# قاموس ابن سينا الطبي

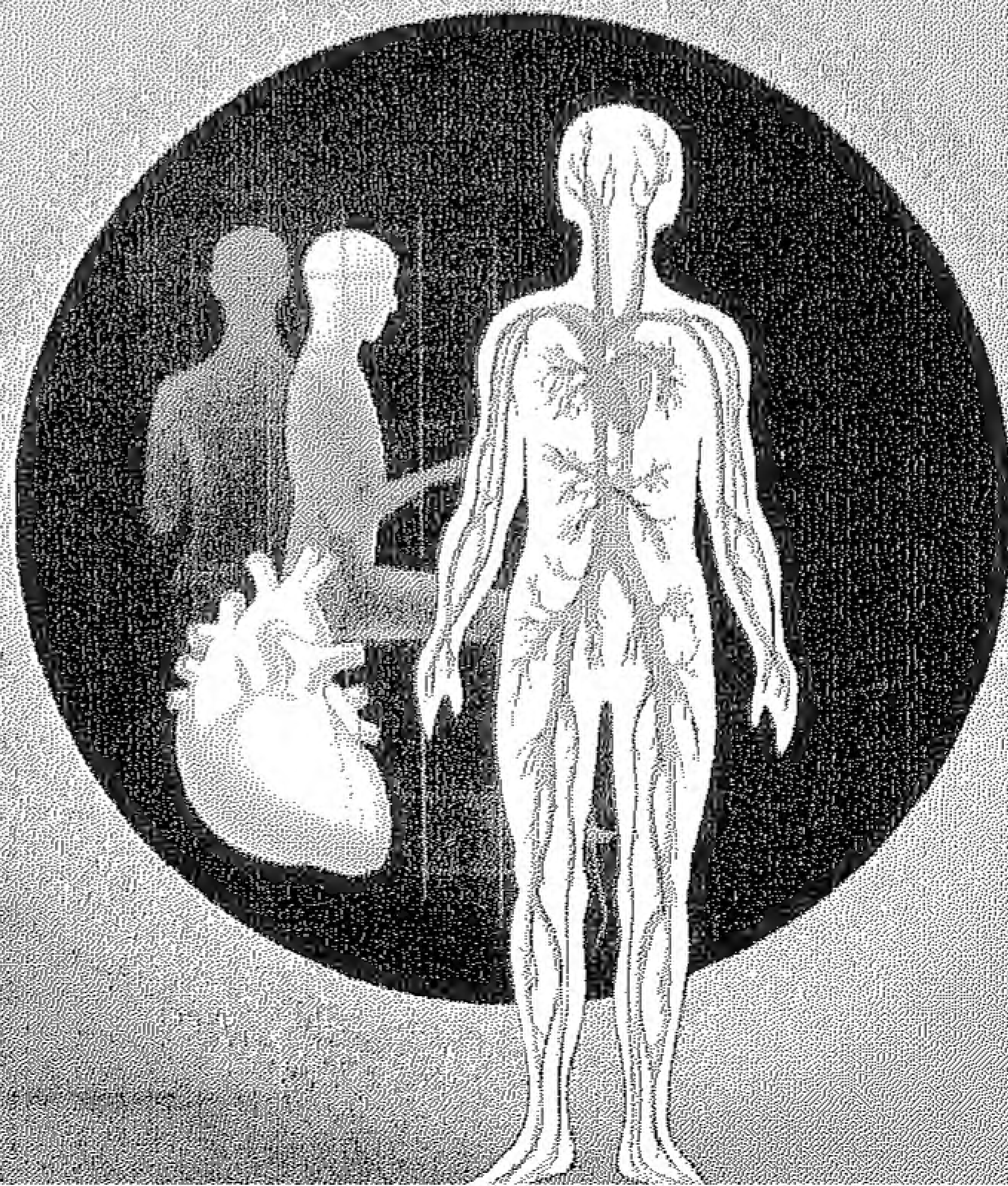
# IBN SINA'S MEDICAL DICTIONARY

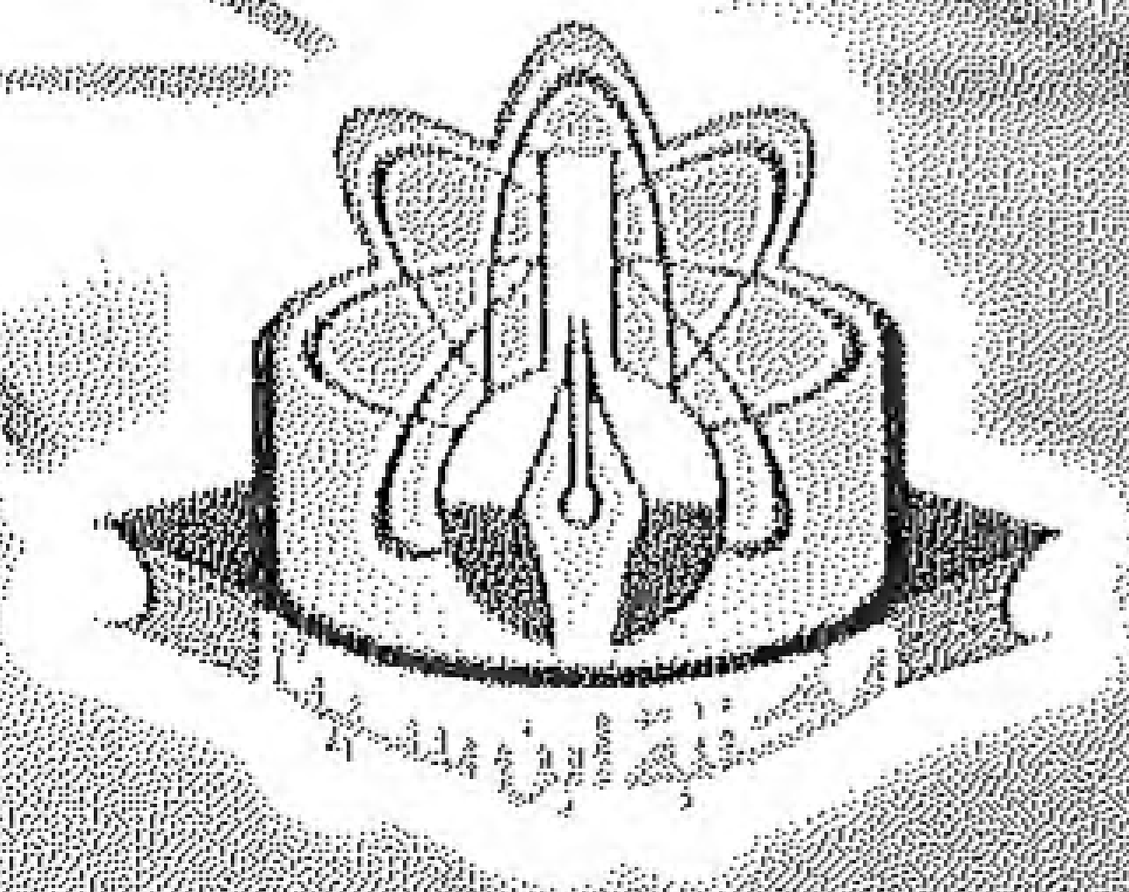
## ENGLISH - ARABIC

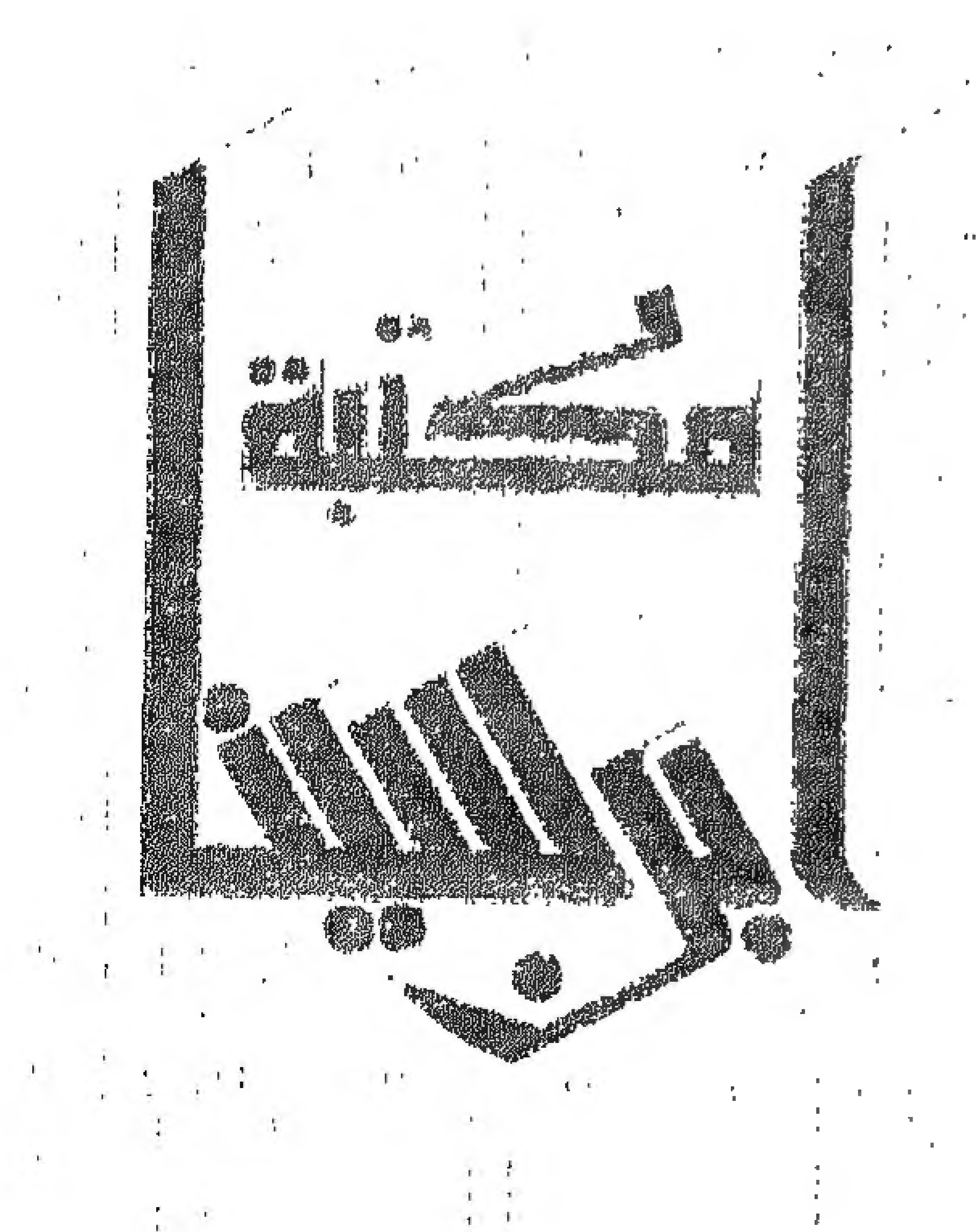
## قاموس طبي علمي مصور

دكتور أيمن الحسيني

مراجعة
د/ عز الدين نجيب






مكتبة
ابن سينا


مكتبة
ابن سينا

# قاموس ابن سينا الطبي

# IBN SINA'S MEDICAL DICTIONARY

## ENGLISH - ARABIC

قاموس طبي علمي مصور


دكتور أيمن الحسيني

مراجعة

د/ عز الدين نجيب






للطبع والنشر والتوزيع

٧٦ شارع محمد فريد - النزهة - مصر الجديدة - القاهرة
☎ ٦٣٧٩٨٦٣ - ٦٣٨٩٣٧٢ ف: ٦٣٨٠٤٨٣

اسم الكتاب

قاموس ابن سينا الطبى

اسم المؤلف

د. أيمن الحسينى

تصميم الغلاف

إبراهيم محمد إبراهيم

رقم الإيداع

٢٠٠٤/٢٠٠٨٢

977 - 271 - 217 - 3



طبع بمطابع ابن سينا القاهرة ت: ٣٢٠٩٧٢٨

Web site : www.ibnsina-eg.com E-mail : info@ibnsina-eg.com



# مقدمة

إلى السادة الدارسين للعلوم الطبية فى كافة أنحاء وطننا العربى الحبيب أهدى هذا القاموس...

وقد حرصت ، من خلال خبرتى كطبيب ، أن يكون إضافة جديدة إلى معاجم المكتبة العربية فى ضوء النهضة العلمية الحديثة. ولهذا الغرض كان لـ (**قاموس ابن سينا الطبى**) هذه المميزات :

★ جامعٌ لشتى الكَلِم والمصطلحات الطبية المتداولة والمستحدث منها.

★ حافلٌ بالعديد من الصُور والنماذج التوضيحية.

★ غنىّ بالمرادفات بين الفصيح منها ودون الفصيح لزيادة وضوح المعنى دون تشتيت أو انحراف عن المعنى الأساسى.

★ مُشكّلُ الحروف .. وهذه من أهم ميزات القاموس لعدم اختلاط المعنى والالتزام بالنطق اللغوى الصحيح.

★ مزوّدٌ بملحق غنى بالمعلومات الطبية الأساسية ليكون مرجعاً متواضعاً للدارسين.

وفقنا الله جميعًا إلى خدمة العلم والوطن

والسلام عليكم ورحمة الله وبركاته..

**دكتور / أيمن الحسينى**

# كلمة المراجع

بذل السيد الدكتور / أيمن الحسينى جهدًا مشكورًا فى وضع هذا القاموس، واختيار مادته والتى كان هدفها خدمة طلبة كليات الطب وطب الأسنان والصيدلة ومعاهد وكليات التمريض العليا. وقد وجدنا أن معظم القواميس الطبية العربية - المتوفرة - قد وضعها أساتذة أجلاء معظمهم من بلاد الشام، ولذلك فكثير من مصطلحاتها غامض على بعض الطلبة المصريين، بالرغم من صحتها لغويًا كترجمة حرفية مجمعية. ولكن كم عدد الطلبة أو الأطباء الخريجين الذين سيفهمون مثل معانى الكلمات التالية؟

تعصد، سنخ، ظنوب، فقم، غرن، العفج، الرغامى، إلخ.. إلخ

لا شك أن وظيفة القاموس الأولى هى الإفهام لا الإبهام، فلا ينبغى أن نستبدل لغزًا بلغز، بل لابد أن نعطى أبناءنا الطلبة معانى قريبة المتناول، سهلة الفهم. ولذلك فقد كانت خطتنا أن نبرز المعنى المفهوم (حتى ولو كان عاميًا) على حساب المعنى الغامض (حتى ولو كان معجميًا)، كما يلى :

| | | |
|---|---|---|
| atherosclerosis | = | تصلب الشرايين (تعصد) |
| alveolus | = | جيب السن أو حويصلة الرئة (السنخ) |
| tibia | = | عظمة قصبة الساق (الظنوب) |
| maxilla | = | الفك العلوى (الفقم) |
| sarcoma | = | سرطان لحمى أو سرطان فقط (الغرن) |
| duodenum | = | الاثنى عشر (العفج) |
| trachea | = | القصبة الهوائية (الرغامى) |
| etc. etc. | | |

وقد أضاف الدكتور / أيمن الحسينى العديد من الجداول المفيدة، مما يجعل (**قاموس ابن سينا الطبى**) بحق جديرًا بحمل اسم صاحب كتاب (القانون فى الطب)

مع أطيب الأمنيات لطلبتنا الأعزاء علهم يجدون بغيتهم فى هذا القاموس.

**دكتور / عز الدين نجيب**

# السوابق واللواحق والجذور
# *Prefixes, Suffixes and Roots*

تكون الكلمات فى اللغة الإنجليزية إما :

١- بسيطة أو أصلية original أى مكونة من حروف لا يمكن اختصارها مثل:

see , girl , for , and , in , cause , etc

٢- منحوتة chiselled أى كونت بتغيير داخلى فى الكلمة مثل :

weigh → weight, advice → advise, mouse → mice, proud → pride , etc.

وهذه الطريقة فى تكوين الكلمات قليلة جدا فى اللغة الإنجليزية، ولو أنها هى الأساس فى اللغة العربية.

٣- ملصقة agglutinated : أى مكونة من التصاق أو تجمع عدة مقاطع ذات معان مختلفة لتعطى معنى جديدا. والجزء الذى يلصق بأول الكلمة يسمى السابقة prefix والجزء الذى يلتصق بآخر الكلمة يسمى لاحقة suffix ، أما الجزء الذى يكون أساس الكلمة فيسمى بالجذر root (انظر بعده) . وهذه الطريقة فى تكوين الكلمات واسعة الانتشار فى اللغة الإنجليزية، وتكاد تكون هى الطريقة الوحيدة فى تكوين الأسماء العلمية، ولكنها نادرة جدا فى اللغة العربية.

٤- مركبة compound : وهى الكلمات المكونة من كلمتين أو أكثر وقد يلتصقان ولكن غالبا نصلها بواصلة "–" hyphen مثل :

mother – in – law , headmaster , small – pox, milkman, postman, frenchman , ash- tray , commander – in – chief, etc.

معظم السوابق واللواحق من أصل لاتينى Latin أى رومانى، أو من أصل إغريقى Greekأى يونانى قديم. وليس لهذا أهمية كبيرة، ولكن الأهم هو معرفة المعنى الذى تضيفه هذه الأجزاء إلى معنى الكلمة.

أما الجذور فهى أصل الكلمة وهى التى تعطى المعنى الأول الذى يتغير ويتعدل بإضافة السوابق واللواحق.

فمثلا : كلمة cyanosis تتكون من المقطع cyan بمعنى أزرق والمقطع osis بمعنـى حالـة مرضية، أى حالة مرضية يبدو فيها الجسم أو الدم مزرقا. وكلمة cryptorchidism تتكون من المقطع crypt بمعنى خفى أو خبئ، والمقطع orchid بمعنى خصية، والمقطع ism بمعنى حالة؛ وبذلك يكون معنى الكلمة حالة الخصية المختفية. وكلمة cardiomyopathy تتكون من المقاطع: cardio بمعنى قلبى، وmyo بمعنى عضلى، pathy بمعنى مـرض أو اعتـلال، وبذلك يكون معنى الكلمة: اعتلال عضلة القلب، وهكذا ...

وفيما يلى بعض أشهر هذه المقاطع :

| | |
|---|---|
| a- | لا . بدون . بلا |
| ab- | بعيد عن |
| acro- | نهاية . طَرَف |
| ad- | في اتجاه. صوب |
| adeno- | غدّى |
| adipo | شحم. دهن |
| aero- | هواء |
| -agogue | مُدِرّ |
| -algia | ألم |
| an- | لا . بدون |
| ana- | صعود. إرجاع |
| andro- | ذكر. مذكرّ |
| angio- | وعائى |
| anti- | ضدّ |
| bar- | متعلق بالضغط |
| bio- | حَيَوى |
| -blast | أرُومة. خلية بدائية |
| brachy- | قصير . قِصَر |
| brady- | بطء . بطئ |
| carcino- | سرطانى |
| cardi (o)- | قلبى . فؤادى |
| cata- | أسفل . ضد |
| -cele | قيلة. ورم . فتق |
| -centesis | بَزْل |
| cephal(o)- | رأسى |
| cerebro | مخى |
| cervico | عُنُقى (للرحم). رقبى |
| cheil- | شفة. شفوى |
| chori(o)- | مشيمى |
| chromat(o) | لون. صبغ |
| -clast | ناقضة |
| clinico | سريرى – علاجى |
| colp (o) - | مهبلى |
| contra | ضد . مقابل |
| copro | برازى |
| cortico- | قِشرى. كظرى |
| crypto | خفىّ. خبئ |
| cutaneo - | جلدى |
| cyano- | أزرق |
| cyst (o)- | كيسى. مثانى |
| - cyte | خَلوَى |
| de- | إزالة. بلا |
| di- | ثنائى |
| diplo- | مضاعف. مزدوج |
| dynam- | دَينَمى . حركى |
| - dynia | ألم . وجع |
| dys– | عُسر . سوء |
| ect- | ظاهرى . خارجى |
| -ectasia | توسّع. تمدد |
| -ectomy | قطع. استئصال |

| | | | |
|---|---|---|---|
| -ectopy | انزياح. هجرة. انتقال | Latero- | جانبى . وحشى |
| -emia | للدلالة على حالة الدم | (leuco-,leuko-) | أبيض |
| endo- | داخلي | Lipo- | دهنى . شحمى |
| entero- | معوى | lith(o)- | حصوى |
| epi- | فوق | - logy | عِلم . دراسة |
| erythro- | أحمر | -lysis | حَل . إذابة |
| esthe- | حِسّ | macr(o)- | كبير |
| -esthesia | حسّ. شعور. إدراك | mal- | ضعيف . شاذ |
| eu- | جيد. سهل. سوى | -malacia | لين . تليُّن |
| exo- | بعيد. خارجي | megal(o)- | ضخم . زائد |
| extra- | إضافي. خارجي | -megaly | تضخم |
| -form | شكل. مظهر. نظام | melan(o)- | أسود |
| galact - | حليب | -metry | بعد . وراء |
| gastro - | مِعَدى | meta- | مقياس |
| -gen | مولّد. مكون | - meter | قياس |
| gloss- | لساني | micro- | صغير . دقيق |
| -gram | مخطط . صورة | mono– | أحادى |
| -graph | مِخطاط . وصف | multi– | متعدِّد |
| -graphy | تصوير . تخطيط | myc(o)- | فطر . فَطرى |
| gyn- | نسائي | myel(o)- | نخاع . نخاعى |
| haemo- = hemo- | دموى | myo- | عضلى |
| hemi- | نصفي | neo- | حديث |
| heter(o)- | مختلف | necro- | نخرى . موت |
| hist (o)- | نسيج . نسيجى | nephr(o)- | كلوى |
| homo | مجانِس | neur (o)- | عصب . عصبى |
| hydr (o)- | مائى | norm (o) | سوِيّ |
| hyper- | فرط . فوق | ocul (o) | عين . مقلة |
| hypo- | نقص. تحت | odont(o)- | سنِّى |
| infra- | تحت . دون | olig(o)- | قليل |
| inter- | بين | -oma | ورم |
| intra- | داخل . داخلى | onych(o)- | ظفر |
| iso- | مساوى . نظير | ophthalm(o)- | عينى . مُقلى |
| -itis | التهاب | orchi(o),orchido- | خصوى |
| karyo- | نووى | orth(o)- | صحيح . سوى |
| lact(o)- | لبن | -osis | حالة مرضية |

| | |
|---|---|
| ost- | عظمى |
| ot(o)- | أذنى |
| ovo- | مبيضى . بيضى |
| para- | نظير . جنيب |
| -pathy | اعتلال |
| -penia | قِلة |
| peri- | حول . قرب |
| –pexy | تثبيت جراحى |
| phagy=phag(o) | بلع . ازدراد |
| –phil | أليف . حب |
| phleb(o)- | وريد |
| phobia = -phob- | رهبة.رُهاب.خوف شديد |
| -phore | ناقل |
| -plasty | تقويم – تكميل– تجميل |
| pneumo- | رئوى . هوائى |
| poly- | عديد . متعدد |
| post- | بعد . تلو |
| pre- = pro- | سابق . قبل . أمام |
| proct(o)- | شرج . شرجى |
| pseud(o)- | كاذب . زائف |
| -ptosis | تدلّى . ارتخاء الجفن |
| pyel(o)- | حُوَيْضى |
| pyo- | صديدى . قيحى |
| pyr- | حمّى |
| quadri- | أربعة . رباعى |
| radio- | أشعة |
| ren- | كُلى . كلوى |
| retro | خلف . ظهر |
| -rhagia | نزف . نزيف |
| -raphy | رفو |
| -rhea | سيل . دفقان |
| rhin(o)- | أنف . أنفى |
| sacr (o)- | عَجُز . عجزى |
| -sclerosis | تصلّد . تصلب |

| | |
|---|---|
| sclero- | صلب |
| -scope | منظار |
| -scopy | الفحص بالمنظار |
| semi- | نصف |
| somat(o)- | جسدى . بدنى |
| -some | جُسَيْم |
| spino | شوكى |
| -stasis | ركود |
| stomat(o) | فموى |
| sub- | تحت . أقل من |
| supra- | فوق |
| tars(o)- | قدم . حافة الجفن |
| –taxis | انتحاء |
| teno- | وتر . وترى |
| tetra- | أربعة . رباعى |
| -therapy | علاج . مداواة |
| -tomy | مشرط . مبضع |
| tome | شق . بضع |
| tri- | ثلاثى |
| trich(o) | شعر |
| -trophy | تغذية |
| -tropic | منتحى . موجّه |
| ultra- | زائد |
| uni- | أحادىّ |
| vesico- | مثانى . حويصلى |
| xanath(o)- | أصفر |
| xero- | جاف |
| xiphi – xipho | خنجرى |
| zo(o)- | حيوان |





**a-, an** لا . بدون (سابقة)
**a a**
من كل.لإظهار نفس الكمية من كل مركب فى الروشتة
**ab-** من . بعيد عن (سابقة)
**abactio** إجهاض مُحْدَث
**abactus venter** إجهاض مُحْدَث
Syn; induced abortion
**abalienation** الجنون
Syn; insanity
**abarthrosis** مَفصل سَلِس
**abarticular** مُجافى أو بعيد عن المفصل
**abarticulation** خلع المفصل
**abasia** اللاخطو . امتناع الخطو
**abasic** لاخطوى . غير قادر على المشى
**abate** يخمد . يضعف
**abatement** خمود
**abatic** لاخطوى . غير قادر على المشى
**abdomen** بَطْن
- acute a., طارىء بطنى
- boat- shaped a., بطن مركبى
- navicular a., مركبية الشكل
- pendulous a., بطن متدلى أو متهدل
- scaphoid a., بطن زورقى

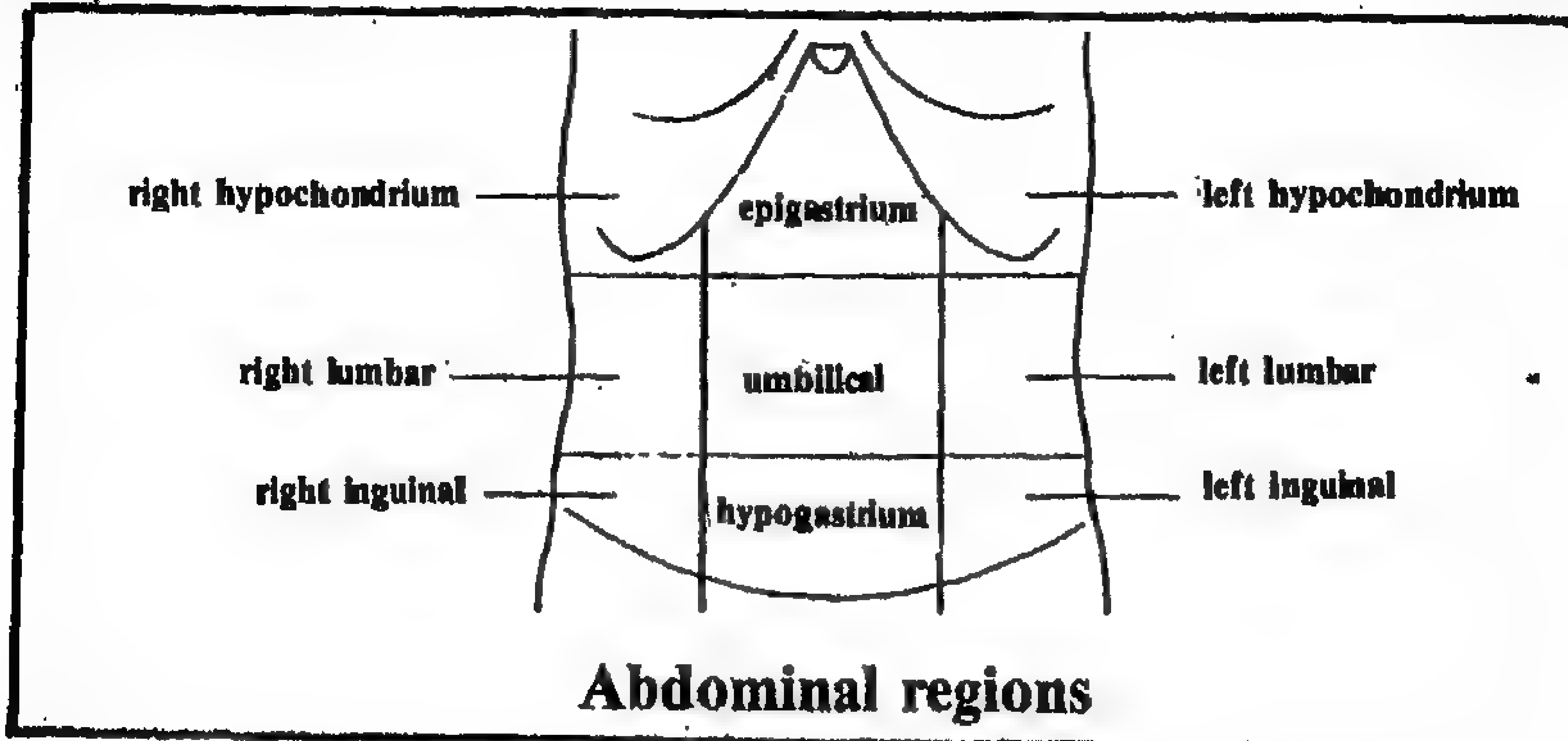
**abdominal** بطنى . متعلق بالبطن
- a. aneurysm تمدد شريانى بطنى
- a. aorta الأبهر ( الأورطى )
- a. cavity تجويف البطن
- a. regions المناطق البطنية
- a. wall جدار البطن

**abdomino-** بطنى (سابقة)
**abdominocentesis** بَزْل البطن
**abdominohysterectomy**
القطع البطنى للرحم استئصال الرحم عن طريق شق البطن
**abdominohysterotomy** بَضْع الرحم البطنى
**abdominoscopy**
تنظير البطن . فحص البطن بالمنظار
**abdominothoracic** بطنى صدرى
**abdominovaginal** بطنى مهبلى
**abduce** يبعد . يقصى
**abducens** المُبْعِد
- a. oculi العضلة المُبْعدة للعين

**abducent** مُبْعِد
- a. nerve العصب المبعد . العصب الخفى السادس

**abduct** يُبعد
**abduction** تبعيد . إبعاد
**abductor** مبعد
- a. muscle عضلة مُبعدة

**abenteric** خارج الأمعاء أو بعيد عنها
**aberrant** زائغ . منحرف
**aberratio** = زيغ . انحراف
**aberration**
- chromatic a., زيغ لونى
- chromosome a., زيغ صبغى. انحراف كروموسومى
- dioptric (spherical) a., زيغ كروى
- distantial a., زيغ البعد (للرؤية)
- mental a., زيغ العقل . اختلال عقلى



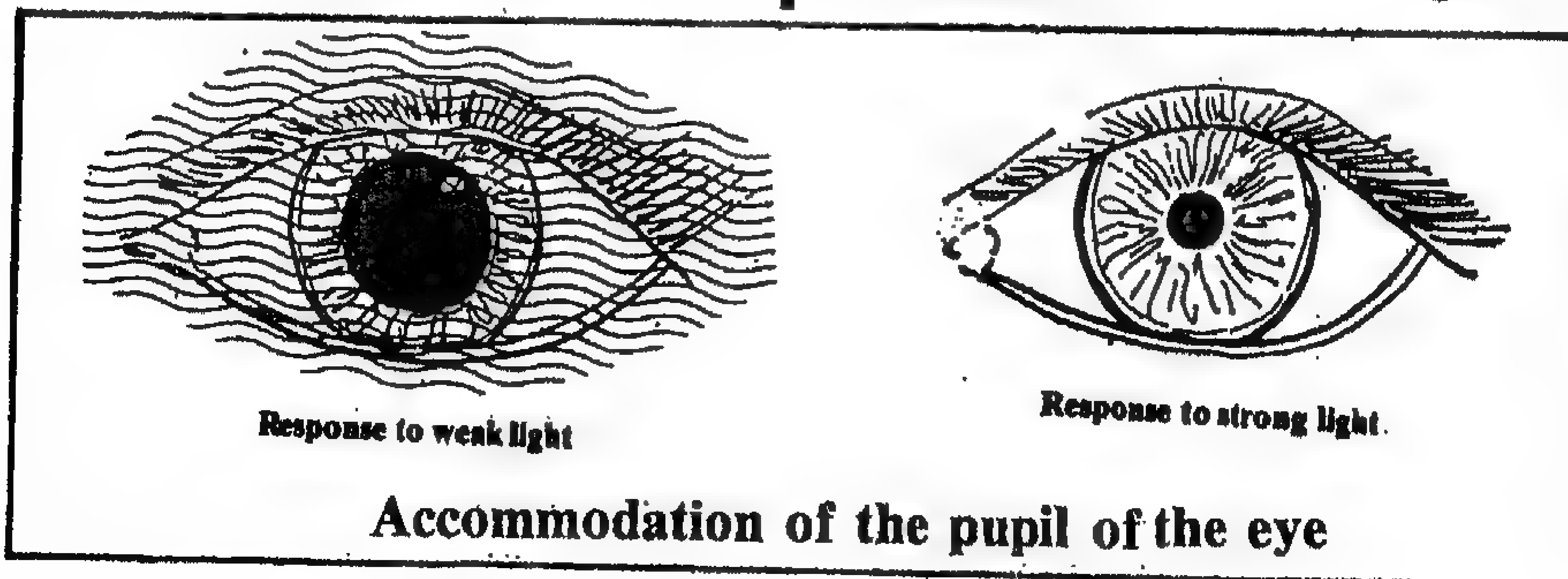
**Abdominal regions**

**abeyance** تعطُّل
**abiatrophy** فقد أو ضمور الحيوية
**abiochemistry** الكيمياء اللاعضوية
**abiogenesis** تولّد ذاتى
**ablactation** فِطام
**Syn; weaning**
**ablatio** انفصال . قلع
a. placentae انفصال السُّخْد (المشيمة) المبكر
a. retinae انفصال الشبكية
**ablation** فصل . خلع
**ablephary** اللاجفنية . غيبة الأجفان
**ablepsia = ablepsy** لا رؤية . عمى
**abluent** منظّف . مطهّر
**ablution** غسل . تطهير
**ablutomania** هَوَس الغسل . حب الوضوء
**abnormal** شاذ . غير طبيعى
**abnormality** شذوذ . لا سوية
**abort** يجهض
**abortifacient** مُجْهِض . مسبب إجهاض
**abortion** إجهاض
accidental a., إجهاض طارئ أو مفاجئ
artificial a., إجهاض صُنْعى أو إرادى
cervical a., إجهاض عُنُقى
complete a., إجهاض تام
criminal a., إجهاض جنائى
habitual a., إجهاض مُعتاد أو متكرر
incomplete a., إجهاض ناقص
induced a., إجهاض مُحدث أو مفتعل
inevitable a., إجهاض حتمى أو اضطرارى
justifiable a., إجهاض مُبرَّر
missed a., إجهاض فائت
ovular a., إجهاض بويضى
septic a., إجهاض عَفِن
spontaneous a., إجهاضٌ عفوى
therapeutic a., إجهاض علاجى
threatened a., إجهاض مهدّد أو منذر
tubal a., إجهاط بوقى
**abortionist** إجهاضى . متخصص فى إجراء الإجهاض
**abortive** مُجْهِض
**abortus** سقط
**abrachia** اللاعَضُديّة . غيبة الذراعين
**abranchiate** لا خيشومى
**abrachiocephalus** عديم الذراعين والرأس
**abrasio** سحج . كشط
a. corneae سحج القرنية
a. dentium سحج عاج السن
**abrasion** تسحج
corneal a., تسحج القرنية

dental a., تهشم الأسنان
**abrasive** كاشط . ساحج
**abrasor** مكشط . مبرد
**abruptio** انفصال
a. placentae انفصال السخد أو المشيمة
a. placentae marginalis انفصال السخد الهامشي
**abscess** خُراج
amebic a., خُراج أميبي
anorectal a., خُراج شرجي
apical a., خُراج قِمّي على جذر السنة
arthrifluent a., خُراج مفصلي الإمداد
breast a., خُراج الثدى
embolic a., خُراج صِمِّي أو خثارى
fungal a., خُراج فطرى
gangrenous a., خُراج مواتى غنغريني
gluteal a., خُراج الألية
gravitation a., خُراج ثِقَلي
hemorrhagic a., خُراج دموى
hypostatic a., خُراج رقودى
metastatic a., خُراج متنقل
migrating a., خُراج مهاجر
miliary a., خُراج دُخنى
parametritic a., خُراج جار رحمي
pelvic a., خُراج حوضى
pelvi-rectal a., خُراج حوضى مستقيمى
perinephric a., خُراج حول كلوى
perirectal a., خُراج حول شرجي
peritonsillar a., خُراج حول لوزى
periurethral a., خُراج حول مبالى
phlegmonous a., خُراج فَلْغموني . خراج فى النسيج الضام
pyemic a., خُراج قَيْحمي صديدى
residual a., خُراج ثمالى متبقى
retroperitoneal a., خُراج خلف بريتونى
retropharyngeal a., خُراج خلف بلعومى
serous a., خراج مَصْلى
septicemic a., خراج إنتانِيمى أو تسممى (لتسمم الدم)
stitch a., خُراج الغُرْزة
subcranial a., خُراج تحت سمحاق الجمجمة
subdiaphragmatic a., خُراج تحت حجابى
subdural a., خُراج تحت الجافية
subphrenic a., خُراج تحت حجابى
tropical a., خُراج المناطق المدارية
tympanitic a., خُراج الطبلة
verminous a., خُراج تَغَفى
vitreous a., خُراج الزجاجية
wandering a., خُراج جَوال
**abscission** استئصال
Syn; **excision**
**absentia** غياب . غيبوبة
Syn; **absence**
a. epileptica غياب صرعى
**absolute** مُطْلق
**absorb** امتص . تشرب
**absorbent** ماص
**absorptiometer** مقياس الامتصاص .
**absorption** امتصاص
a. spectrum طيف الامتصاص
**abstinence** امتناع . عياف
a. syndrome متلازمة الامتناع
**abstract** ملخّص . خلاصة
**abstraction** تجريد
**abtorsion** خزَرّ. انحراف العينين
**abulia** ضعف الإرادة
**abulic** فاقد الإرادة . ضعيف الإرادة
**abulomania** هوس ضعف الإرادة

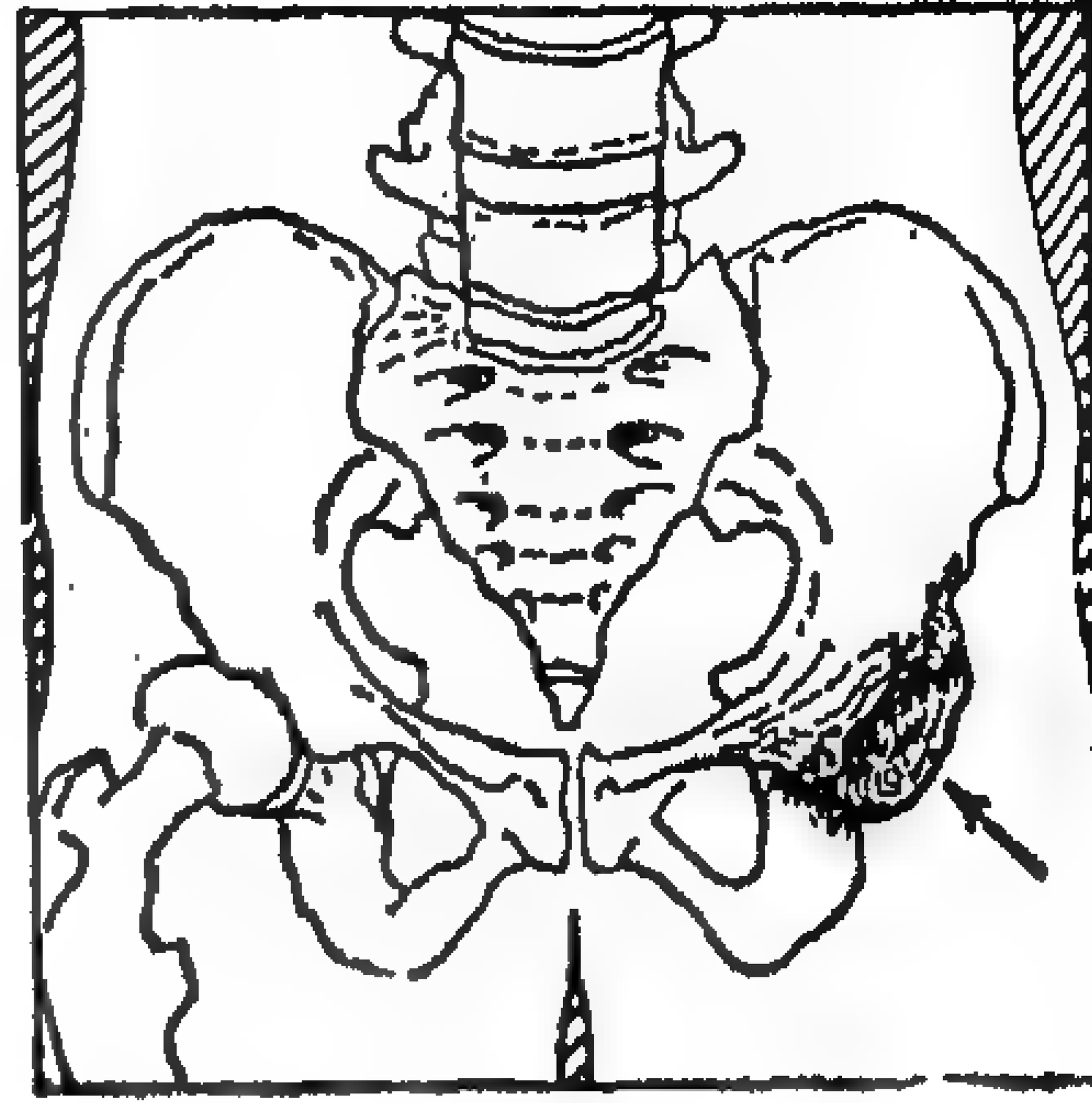
**abundance** كثرة . غزارة
**abuse** سوء استعمال . إفراط
**Acacia**
أكاسيا . السَنْط . أشجار يستخرج منها الصمغ العربى
**acalcerosis** نقص الكلس (الكالسيوم)
**acalcicosis** داء النقص الكلسى
**acalculia** اللاحسابيّة . فقد القدرة على الحساب
**acantha** شوكة الصُلْب . حَسَكة
**acanthesthesia** حسّ التشوّك
**acanthion** شُوَيْكة
**acanthocephala**
مُشَوَّكات الرأس . ديدان طفيلية شائكة الرأس
**acanthocephaliasis** داء مشوكات الرأس
**acanthocyte** كُرَيَّة حمراء مُشَوَّكة
**acanthodactylus** أصابع شوكية
**acantholysis** انحلال الأشواك . ضمور وسقوط طبقة الجلد الحسكية
**acanthoma** ورم شائكى
**acanthosis** داء التشوُّك . شُوَاك
**acanthotic** شائك
**acapnia**
اكابنية . لا دخانية . نقص ثانى أكسيد الكربون فى الدم
**acardia** غياب قلب الجنين
**acardiac** = **acardius** توأمان جنينيان تامى التكوين بقلب واحد
**acariasis** داء الحَلَم . داء حكة القراد

**acaro-** حَلَم . قراد (سابقة)
**acaroid** شبيه بالحلم أو القراد
**acarology** دراسة الحلمات والقراد
**acarus** حَلَمة . قرادة
**acathexia** تَسَلُّس . اللا احتباس
**acaulinosis** داء الأكوليم (مرض فطرى جلدى)
**acceleration** تعجيل . إسراع
**accelerator** مُعَجِّل
linear a., مُعَجِّل خطّى
**accentuation** اشتداد
**acceptor** مُتَقَبِّل
hydrogen a., متقبل الهيدروجين
oxygen a., متقبل الأوكسيجين
**accessorius** لاحق . إضافى
**accessory** لاحق . إضافى
a. artery شريان لاحق
a. gland غدة لاحقة
a. nerve العصب اللاحق (العصب المخى رقم ١١)
**accident** حادث . طارىء . فجأة
cerebrovascular a.,
طارئة دماغية وعائية . حادث وعائى مخى
**accidental** طارئ . فجائى
**acclimatization** تأقلم . أقلمة
**accommodation** تكيُّف . تهيؤ
a. of the eye تكيف العين
a. of the vision تكيف الإبصار
**accommodative** مُكيِّف . مهيىء



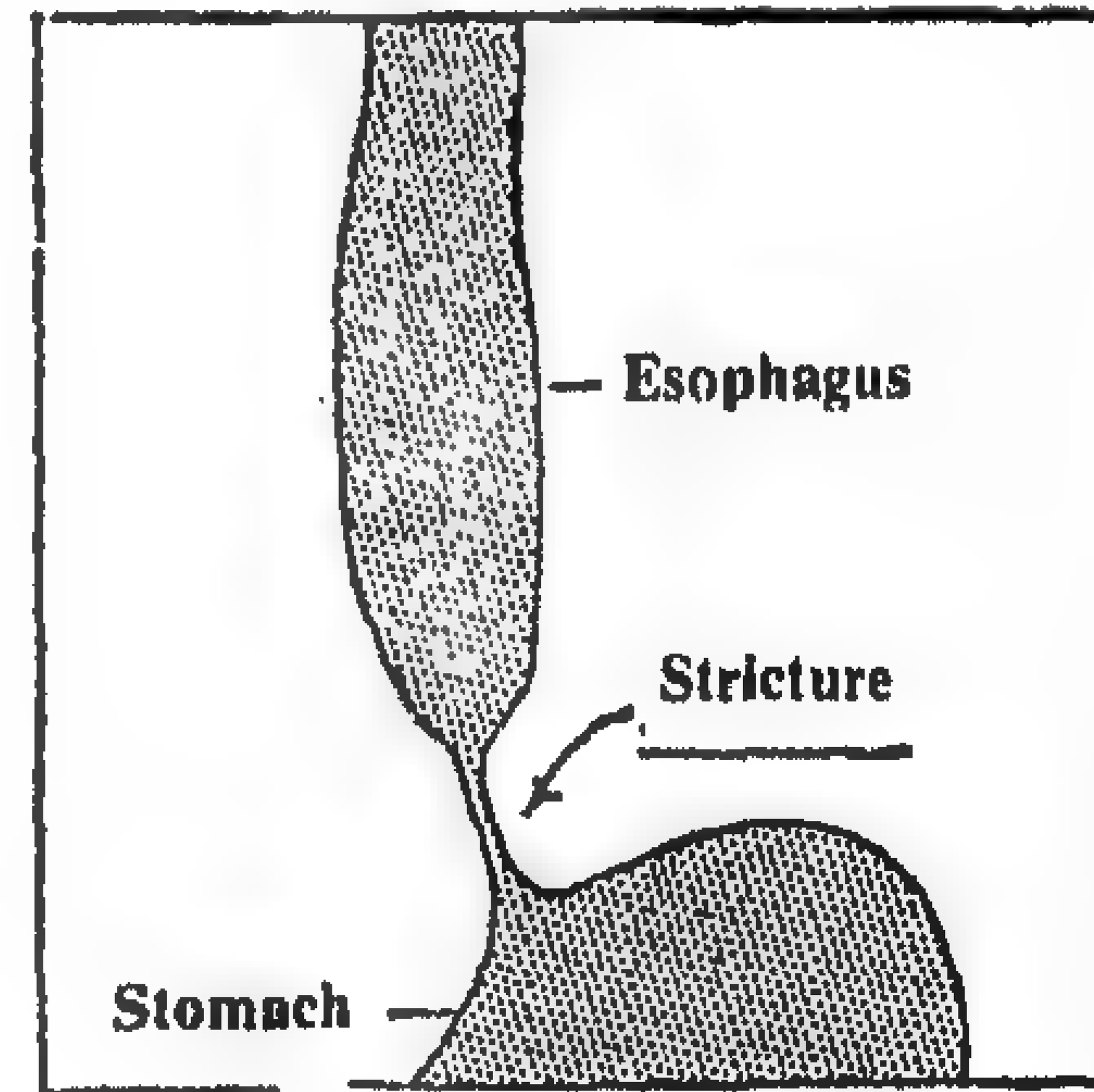
**Accommodation of the pupil of the eye**

a. reflex انعكاس مكيف
**accommodometer** اكومودومتر . مقياس التكيف
**accouchement** ولادة
**accoucheur** مولّد
**accoucheuse** مولّدة . قابلة (داية)
**accretio** التصاق غير طبيعى
**accretiocordis** التهاب التامور الليفى الملتصق
**accumulate** يتراكم
**accumulation** تراكم
**accumulator** مركم . مجمع (بطارية كهربائية)
**accuracy** دقة
**accurate** دقيق
**acelius** لابطنى
**acellular** لا خلوى
**acelomate** لا جوفى
**acentric** لا مركزى
**acephalia** عديم الرأس (أجنّة)
**acephalo brachias** عديم الرأس والذراعين (أجنّة)
**acephalocardius** عديم الرأس و القلب (أجنة)
**acephalochirus** عديم الرأس واليدين
**acephalogaster** جنين عديم الرأس والمعدة
**acephalopodius** جنين عديم الرأس و القدمين
**acephalothorus** جنين عديم الرأس و الصدر
**acephalous (adj)** = جنين عديم الرأس
**acephalus (n.)**
**aceratosis** غياب الطبقة القرنية
syn; akeratosis
**acervulus** رمل الغدة الصنوبرية
syn; brain sand
**acetabular** حُقّى
a. artery الشريان الحقى
a. fossa نقرة الحق
**acetabulectomy** قطع الحُق
**acetabuloplasty** تقويم الحق
**acetabulum** الحُق



**Acetabulum of the hipbone**

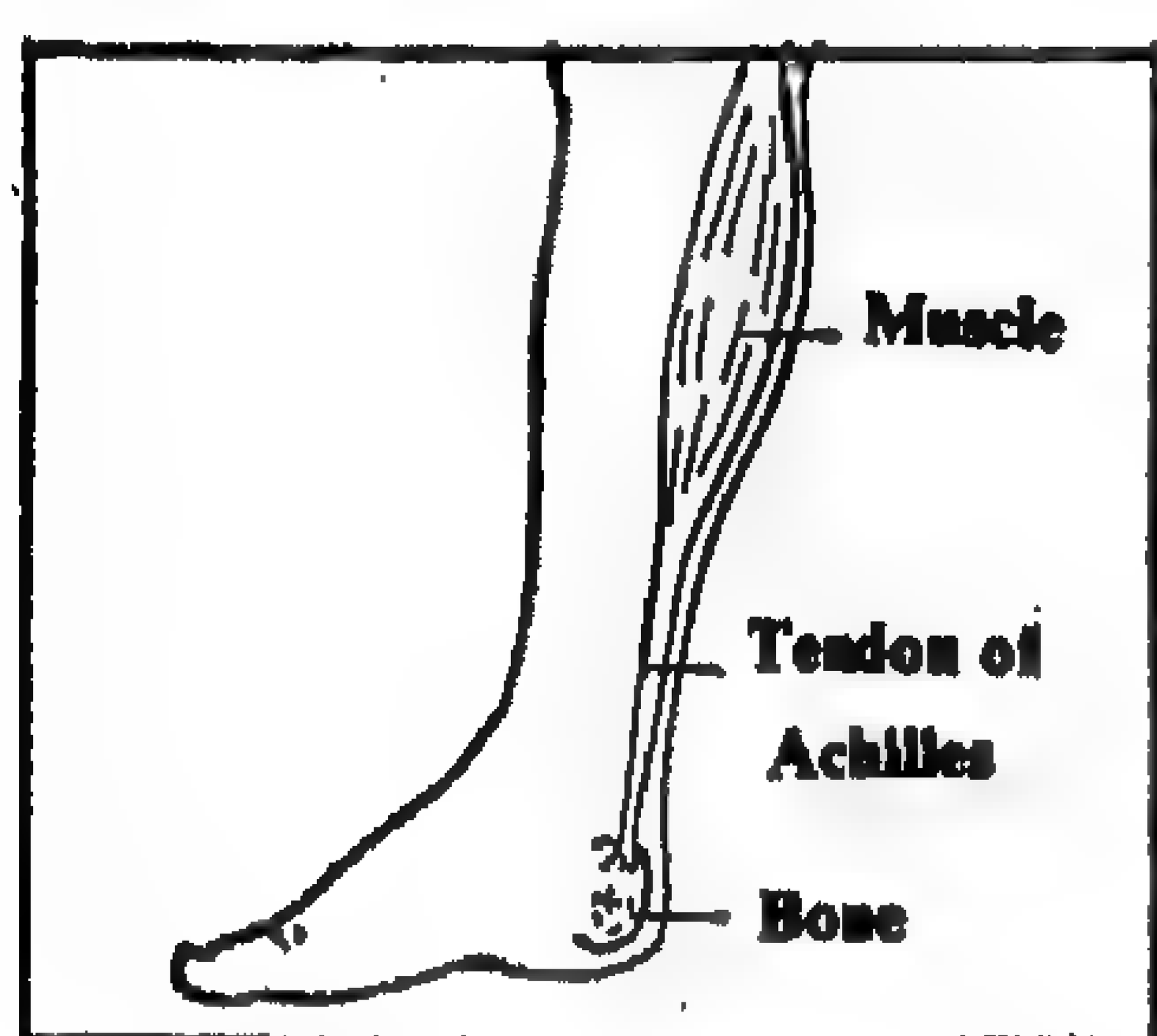
**acetic** خلّى
a. acid حامض الخليك أو الأسيتيك
**acetimeter (acetometer)**
اسيتومتر . مقياس الخل
**acetone** أسيتون . خلّون
a. bodies الأجسام الأسيتونية
**acetonemia** خلّونميّة . تخلون الدم
**acetonuria** بيلة خلونية . تخلون البول
**acetum** خل
**achalasia** لا ارتخاء
esophagus a.,
لا ارتخاء المرىء . انقباض المرىء .




**Achalasia**

**ache** وجع . ألم ثابت . ألم متحرك
head a., الصداع . ألم الرأس
tooth a., ألم الأسنان
**acheilia** عَدَمُ الشفة . غياب الشفة

acheilous بلا شفة
acheiria عُدْم اليدين . غياب اليدين . الإحساس بفقد اليدين (هيستريا)
acheiropodia فقد اليدين والقدمين
acheirus بلا يدين
Achilles bursa جراب العُرْقُوب
Achilles tendon وتر العُرْقُوب . وتر «أخيل» أو «أخيليس»




Achilles tendon

chillobursitis التهاب جراب وتر «أخيليس»
chillodynia ألم في وتر «أخيليس» أو في جرابه
chillorrhaphy رفو أو خياطة وتر « أخيليس »
chillotenotomy قطع وتر «أخيليس»
chillotomy =
chirus عديم اليد أو اليدين
chlorhydria لا كلوردرية (غياب حمض الهيدروكلوريك المعدى
chloropsia عمى الخضرة
chluophobia رهبة الظلام
cholia لا صفراء . (غياب صبغ الصفراء من البول)
choluria بيلة لا صفراوية
choluric بيبلة لا صفراوية
a. jaundice يرقان بيبلة لاصفراوية
chondroplasia الوذانة . خلل تكون الغضاريف في الجنين المؤدى إ
hondroplastic مَوذُون . مصاب بنقص التعظم الغضروفى

achordal عديم الحبل الظهرى
achrestic لا استعمالى
achroacyte كُرَيّة لِمفية
achroacytosis فرط الكريّات الليمفية
achroma لا لون ، فقد اللون
achromachia فقدلون الشعر .ابيضاض الشعر
achromacyte (achromatocyte) كرية دموية بدون لون
achromasia لا تلونيّة . غياب ملونات الجلد
achromat., (achromato-) لا لونى . لا صبغى ( سابقة )
achromat (achromate) أعمى الألوان
achromatic لا لونى
achromatin اكروماتين (جزء من نواة الخلية غير متلوّن)
achromatism اللالونية
achromatize يفقد اللون
achromatocyte كرية حمراء فاقدة اللون
achromatolysis انحلال الاكروماتين
achromatophil غير قابل الاصطباغ
achromatopia عمى الألوان
achromatopsia =
achromatosis عدم الاصطباغ . فقد التلون
achromaturia بيلة لا لونية . بول عديم اللون
achromodermia غياب لون الجلد
achromoderma =
achromotrichia غياب لون الشعر . شيب الشعر
achylia لا عُصارية
a. gastrica لا عصارية المعدة
a. pancreatica لا عصارية البنكرياس
acid حمض .. حامض
acidalbumin آح حمْضى . زلال حمضى
acidaminuria بيلة حمضية أمينية . فرط الأحماض الأمينية بالبول
acid base balance التوازن الحمضى القلوى

**acidemia (acidaemia)** حموضة الدم الشاذة . نقص قلوية الدم
**acid- fast** صامد للحمض
**acidifier** محمّض
**acidity** حموضة
**acidimeter** اسيديمتر . مقياس الحموضة
**acidocyte** خلية حمضية
**acidophil** خبِضة . محب الحمض
**acidophile** =
**acidophilic** أليف الحمض محب للصبغات الحامضية
**acidosis** حُمَاض . حمضة الدم . تحمض الدم
  compensated a., حماض مُعوَّض
  diabefic a., حماض السُّكرى
  metabolic a., حماض أيْضى
  renal tubular a., حماض كلوى أنبوبى
  respiratory a., حماض تنفسى
  starvation a., حماض السَّغب
**acidotic** حُماضى . متعلق بالحامض
**acid- proof** صامد للحمض
**acidum** حَمْض
**aciduria** بيلة حَمضية . فرط الحامض فى البول
**acinar** عنبى . عنقودى . حويصلى
**acini** عنبات . عناقيد . حويصلات
**aciniform** عنبى الشكل
**acinous** عنبى . حويصلى
  a. gland غدة عنبية
**acinus** عنبة . حويصلة
**acme** أَوْج . قمة المرض .
**acne** العُدُّ . حب الشباب
  a. albida العد الدخنى
  a. ciliaris العد الهدبى
  a. disseminata العد المنتشر
  a. indurata عُدّ جاسىء
  a. neonatorum عُدّ الوليد
  a. papulosa عُدّ حطاطى
  a. rosacea عُدّ وردى
  a. varioliforms عُدّ جُدَرى الشكل
  a. vulgaris العُدُّ الشائع . عُدّ الشباب
**acnegenic** مسبب العُدّ
**acneiform** عُدّى الشكل . شبيه بحب الشباب
**acnitis** التهاب بثرات الوجه . سل نكروزى حطاطى
**acomia** الصلع
  syn; alopecia
**acomous** أصلع
**acorea** فقد إنسان العين
**acoria** لا شَبَع . نهم
**acou-** سمعى (سابقة)
**acouesthesia** حس السمع
**acoumeter** اكومتر . مقياس السمع
**acoumetry** قياس السمع
**acouphone** مسماع صوتى . آلة مساعدة للسمع
**acousma** هُلاس سمعى (سماع أصوات وهمية)
**acousmatagnosis** عَمَه سَمْعِى . طرَش العقل
**acousmatamnesia** نساوَة سمعيّة . نسيان السمع
**acoustic** سمعى
  a. area المنطقة السمعية
  a. nerve العصب السمعى
**acousticophobia** رهاب الصوت (خوف مرضى من الأصوات)
**acoustics** علم السمعيات
**acoustigram** مُخطّط سمعى
**acoustometer** اكوستومتر . مقياس السمع
**acquired** مُكْتَسب
  a. immunity مناعة مكتسبة
  a. immunodeficiency syndrome (AIDS) مرض نقص المناعة المكتسبة (ايدز)
**acra** أطراف . نهايات

**acragnosis**
عَمَه الأطراف (عدم التمييز الحسي للأطراف)
**acral** طرفي . متعلق بالأطراف
**acrania** اللاقِحفية . غياب الجمجمة جزئيًا أو كليًّا
**acratia** وَنى . فقد القوة
**acrid** لاذع
**acro-** طرف . نهاية (سابقة)
**acro- anesthesia** خدَر الأطراف
**acro- asphyxia**
اسفكسيا الأطراف . زُراق النهايات
**acro- ataxia** اختلاج الأطراف
**acroblast** أكروبلاست . خلية جرثومية وسيطة
**acrobystia** القلفة . مقدمة القضيب
**acrobystiolith** حصاة القلفة
**acrobystitis** التهاب القلفة
**acrocephaly** تدبُّب الرأس
**acrocyanosis** زُراق الأطراف
**acrodermatitis** التهاب جلد الأطراف
a. chronica atrophicans
التهاب جلد الأطراف المزمن الضُموري
a. continua التهاب جلد الأطراف المستمر
a. enteropathica
التهاب جلد الأطراف المعوى
a. hiemalis
التهاب جلد الأطراف الشتوى
a. vesiculosa
التهاب جلد الأطراف الحُوَيْصِلى
**acrodermatosis** داء جُلاد الأطراف
**acrodynia** وجع الأطراف
**acroedema** أوديما الأطراف . توزم الأطراف
**acroesthesia** حساسية الأطراف
**acrohyperhidrosis**
عُراق الأطراف . فرط عرق الأطراف
**acrohypothermy** فرط بُرودة الأطراف
**acrokeratosis** تقرُّن الأطراف

a. verruciformis
وحمة طلائية . تقرُّن جلد ظهر الكف والقدم الثؤلولى
**acromastitis** التهاب الحَلَمة (حلمة الثدى)
**acromegalic** ضَخم الأطراف
**acromegalogigantism** عَرْطَلة ضَخامية
**acromegaly** ضخامة الأطراف
**acromelalgia** ألم الأطراف
**acromelic** طرفي . متعلق بالأطراف
**acrometagenesis** فرط نمو الأطراف



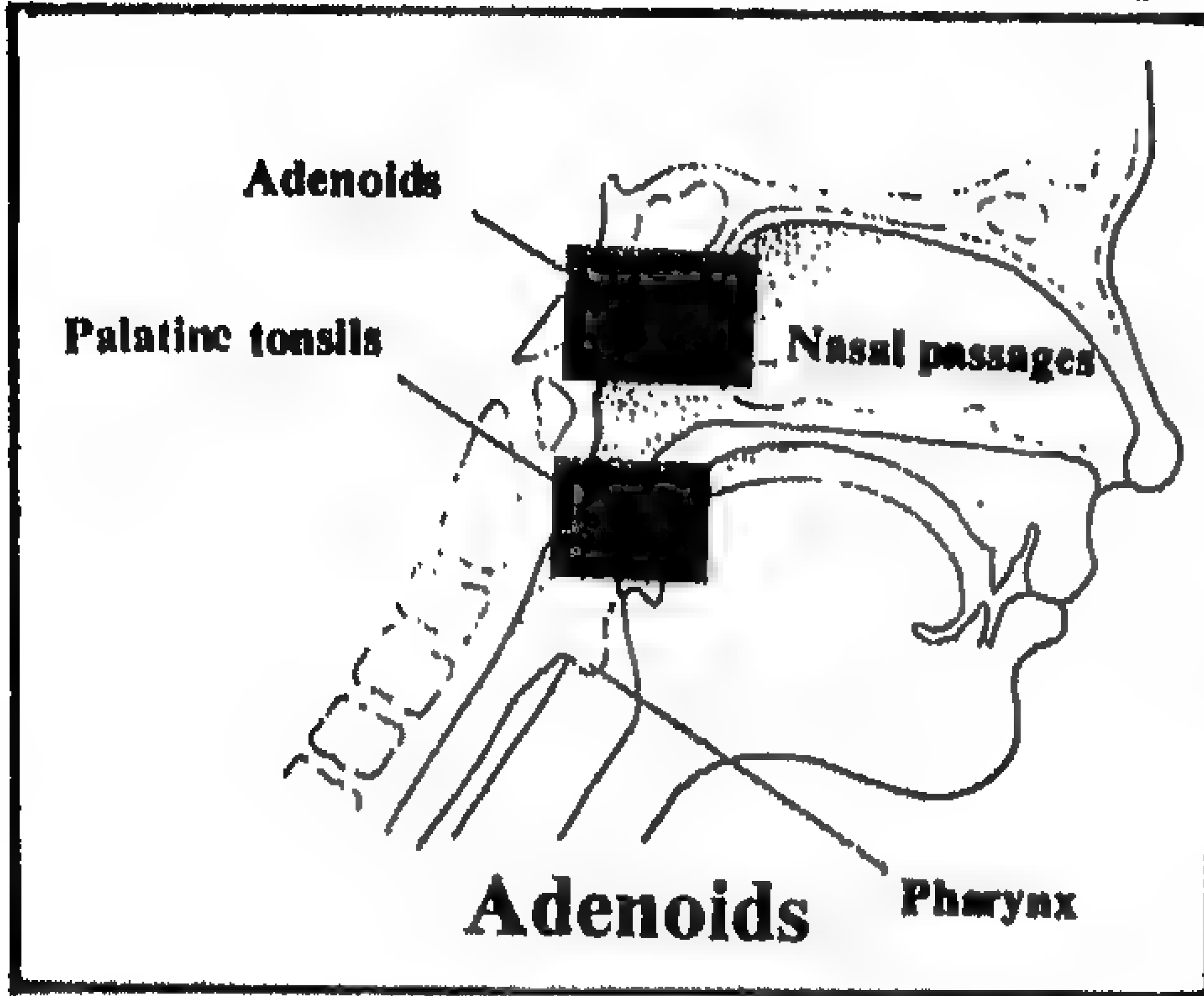
**Acromegaly**

**acromial** أخرَمى
a. angle الزاوية الأخرمية
a. artery الشريان الأخرمى
**acromicria** صغر الأطراف
**acromikria** ( اليدين والقدمين )
**acromioclavicular** أخرَمى تَرقُوى
**acromiocoracoid** أخرمى غُرابى
**acromiohumeral** أخرمى عَضُدى
**acromion** الأخرَم . قمة الكتف
**acromionectomy** قَطع الأخرَم
**acromioscapular** أخرَمى كَتِفى
**acromiothoracic** أخرمى صدرى
**acromphalus** بروز السُرَّة
**acropachy** تعجُّر الأصابع
syn; clubbing of fingers

acropachyderma ثخن جلد الأطراف
acroparalysis شلل الأطراف
acroparesthesia مَذَل الأطراف . تنميل الأطراف
acropathy اعتلال الأطراف
acrophobia رُهاب المرتفعات (خوف مرضى من الأماكن المرتفعة)
acropodium ظهر القدم
acroposthia قلفة القضيب . مقدمة القضيب
acroposthitis التهاب القلفة . التهاب مقدمة القضيب
acrosome جُسيم طرفى . مقدم رأس الحيوان المنوى
acrotism = acrotismus خلل أو عدم انتظام النبض
act فعل
  compulsive a., فعل اجبارى
  impulsive a., فعل اندفاعى
  reflex a., فعل منعكس
ACTH (adrenocorticotrophic hormone) هـ . ك . ق . إ الهرمون الكظرى القشرى الاغتذائى
actin بروتين عضلى
actinism التأثير الكيميائى للأشعة
actino-, actin شعاعى (سابقة)
Actinobacillus اكتينوباسلس . باسيليات شعاعية
actinogen مولد الاشعاع . مُشع
actinometer اكتينومتر . مقياس شعاعى
Actinomyces اكتينوميسيس . فُطر شُعّى
actinomycosis اكتينو ميكوزس . فُطار شُعّى . داء الفطر الشعاعى
actinoneuritis إلتهاب عصبى إشعاعى
action فِعْل
  antagonistic a., فعل مضاد
  ball- valve a., فعل الصِمّام الكروى
  buffer a., فعل الدارىء . فعل منظم
  calorigenic a., فعل حرارى
  capillary a., فعل شَعرى
  cumulative a., فعل تراكمى
  reflex a., فعل انعكاسى
  specific a., فعل نوعى
  specific dynamic a., فعل دَيْنمى نوعى . التأثير المحرِّك النوعى
  trigger a., تأثير الزناد . تأثير محرِّك أو مفاجىء
  vital a., فعل حيوى
**activate** **ينشّط**
**activation** **تنشيط**
**activator** **مُنشّط**
**active** **فعال . نشيط**
  a. immunity مناعة نشطة
  a. movement حركة نشطة
  a. phase طور نشط
**activity** **فاعلية**
  optical a., نشاط ضوئى
  radio a., نشاط اشعاعى
**acu-** **إبَرى (سابقة)**
**acuclosure** **إيقاف النزف بالإبرة**
**acuity** **حِدّة**
  auditory a., حدة السمع
  visual a., حدة البصر
**acuminate** **مُذَلّق . شوكى . ذو قمم مسننة**
**acupressure** **الضغط الإبرى . التخدير بالضغط**
**acupuncture** **العلاج بالوخز الإبرى**
**acute** **حاد غير مزمن**
  a. arthritis التهاب مفصلى حاد
  a. disease مرض حاد
  a. inflammation التهاب حاد

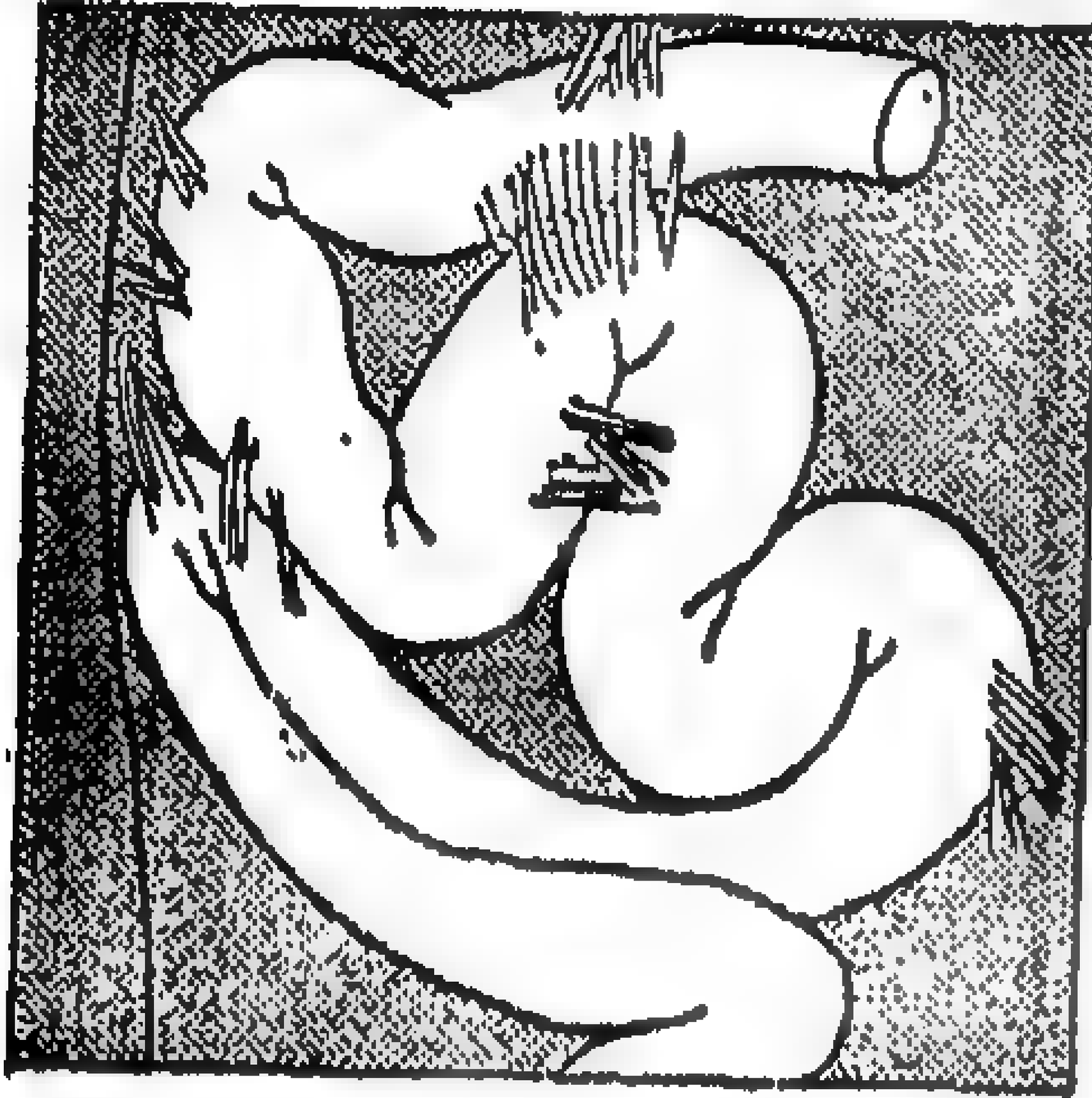
**acyanoblepsia** = **acyanopsia** عمى الزُّرقة
**acyanotic** لا زُراق
**acyclic** لا دورى
a. compounds مركّبات لا حلقية
**acyesis** عُقم . عدم الحمل
**acyetic** عقيم . عاقر
**ad-** حتّى . فى اتجاه (سابقة)
**adactylia** = **adactyly** اللا أصبعية . غيبة الأصابع
**Adam's apple** الحَرْقَدة . تفاحة « آدم »
**adamant** ميناء الأسنان
**adamantine** مينائى – متعلق بميناء الأسنان
**adamantinoma** ورم مينائى
**adamantoblast** ادمنتوبلاست . أرُوْمة الميناء . مولدات الميناء
**adamantoblastoma** = **adamantoma** وَرَم أرُومة الميناء . ورم مولدات الميناء
**Adam's- Stoke syndrome** متلازمة آدم ستوك
**adaptation** مُلاءمة . تكييف
color a., ملاءمة اللون
dark a., ملاءمة الظلام
retinal a., ملاءمة الشبكية
**adapter** مُلائِم
**adaptometer** ادبتومتر . مقياس الملاءمة
**add** أضاف
**addict** مدمن
**addiction** ادمان
alcohol a., إدمان الكحول
drug a. إدمان العقاقير
**addictologist** أخصائى فى علاج الإدمان
**Addison 's disease** مرض « أديسون »
**addisonism** الأديسونيّة
**additive** مُضاف . يمكن إضافته
**adducens oculi** مُقرِّبة المُقلة (عضلة)
**adducent** مُقرب
**adduct** يقرب
**adduction** تقريب
**adductor** مقرِّب . عضلة مقربة
a. brevis المقربة القصيرة
a. hallucis المقربة لإبهام القدم
a. longus المقربة الطويلة
a. magnus المقربة الكبيرة
a. pollicis المقربة الإبهامية
**adeagus** عضو تذكير
**aden** غدة
**adenectomy** استئصال الغدة
**adenia** غُدد . تضخم غدى
**adeniform** غُدّى الشكل
**adenitis** التهاب الغدة
salivary a., التهاب الغدة اللعابية
cervical a., التهاب العقد الليمفية العنقية
lacrimal a., التهاب الغدة الدمعية
**adeno-, aden-** غدة . غدى (سابقة)
**adenoacanthoma** وَرم غُدّى شوكى
**adenoblast** أرومة . جذعة . بدائية غديّة
**adenocarcinoma** سرطان غدّى . ورم غدّى سرطانى
**adenochondroma** وَرم غضروفى غُدّى
**adenochondrosarcoma** ورم سرطانى غضروفى غدى
**adenocyte** خلية غديّة
**adenoepithelioma** ورم طلائى غُدّى
**adenofibroma** ورم ليفى غُدّى
**adenography** تصوير الغدد
**adenohypersthenia** فرط النشاط الغدّى
**adenohypophysis** النخامية الغدية

**adenoid** غُدّانى (يشبه الغدد اللحمية)
**adenoidectomy** قطع الغُدّانيات
**adenoidism** الغُدّانية
**adenoiditis** التهاب الغُدّانيّات
**adenoids** الغُدّانيّات (اللحمية)




**adenolymphoma** ورم لمفى غُدّى
**adenoma** ورم غُدّى
acidophilic a., ورم غدى حمضى
basophilic a. ورم غدّى قاعدى (أسيس)
chromophobe a., ورم غُدّى لا صبغى
eosinophil a.,
ورم غُدّى شِفِق (أيوسينى)
papillary cystic a.,
ورم غُدّى حُلَيْمى كيسى
racemose a.,
ورم غُدّى رِزّيى
adenoma sebaceum ورم غُدّى زُهْمى
a. simplex ورم غُدّى بسيط
a. sudoriparum ورم غُدّى عَرَق
tubular a., ورم غُدّى أنبوبى
**adenomatoid** شبيه الورم الغُدّى
**adenomatome** مكشط اللحمية . مقطع الغدد
**adenomatosis** وُرام غُدّانى . إغداد
**adenomatous** ورمى غُدّى
**adenomyoma** ورم عضلى غُدّى
**adenomyometritis** إلتهاب الرحم الغُدّى
**adenomyosarcoma** غَرَن عضلى غُدّى
**adenomyosis** عُضال غُدّى . إغداد عضلى
**adenomyositis** التهاب الرحم الغُدّى
**adenomyxoma** ورم مُخاطى غُدّى
**adenomyxosarcoma** غَرَن مخاطى غُدّى
**adenopathy** اعتلال غُدّى . تضخم الغدد وخاصة العقد الليمفية
**adenopexy**
تثبيت المبيض وقناة فالوب بجدار البطن
**adenopharyngitis** التهاب البلعوم واللوزتين
**adenophlegmon**
فلغمون غُدّى . التهاب النسيج الخلى بالغدد
**adenosarcoma** غَرَن غدّى
**adenosarcorhabdomyoma**
ورم عضلى مُخَطط غَرَنى غُدّى
**adenosclerosis** تصلّب الغُدّة
**adenosine** أدينوزين
**adenosine deaminase** نازعة أمين الادينوزين
**adenosinediphosphate (ADP)**
ثانى فُسْفات الادينوزين
**adenosinehydrolase** هيدرولاز الادينوزين
**adenosinetriphosphate (ATP)**
ثالث فُسْفات الادينوزين
**adenosis** إغداد . داء غدى . غداد
**adenositis** التهاب النسيج الغددى
**adenotome** مكشط اللحمية . مقطع غدى
**adenotomy** شق أو سلخ (تشريح) الغدة
**adenotonsillectomy**
قطع اللوزتين والغُدّانيّات . استئصال اللوزتين واللحمية
**adenovirus** حُمَة غُدانية . فيروسات الغدد
**adephagia** نهم . شراهة الأكل

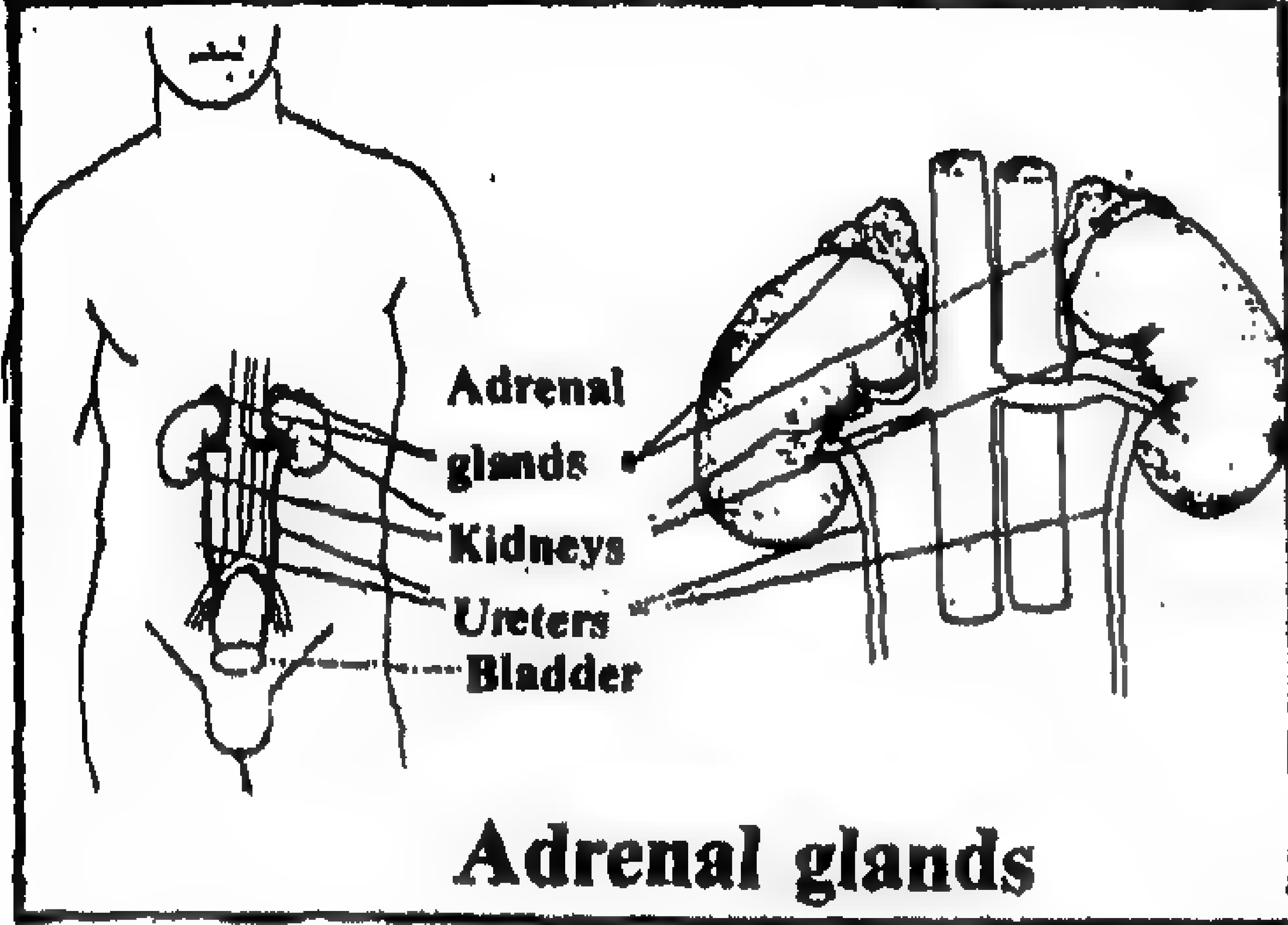
**adeps** شحم الخنزير
**adequate** كافٍ . وافٍ . مطابق
**adermogenesis**
نقص اكتمال الجلد . عدم نمو الجلد
**adermotrophia** ضمور الجلد
**ADH (Anti-diuretic hormone)**
هـ . ض . ب هرمون ضد الإبالة
**adhere** يلتصق



**Adhesions**

**adherence** التصاق
**adherent** ملاصق . ملازم
**adhesion** التصاق – تماسك – التصاقات
fibrinous a., التصاق متليف
fibrous a., التصاق ليفي
**adhesiotomy**
بَضع الالتصاق . فصل الأنسجة الملتصقة
**adhesive** لاصق
**adhesiveness** لُصُوقية
**adiadochokinesia** فقد تناسق الحركات المتناوبة
**adiaphoresis** اللا عرق . قلة العرق
**adiaphoretic** مقلل العرق
**adiaphoria** اللا اكتراث
**adipo-** شحم . دهن (سابقة)
**adipocele** قيلة دهنية . كيس دهني . فتق دهني
**adipocellular** دهن خلوي . شحم بين خلوي
**adipocere** المُوم (شمع الشحم) . ودك الأموات
**adipogenesis** تكوين الشحم
**adipogenous** مشحم . مدهن
**adipokinesis** تحريك الشحم
**adipolysis** حل أو هضم الشحم
**adipolytic** حالّ الشحم
**adipoma** ورم شحمي
**adipometer** أديبومتر . مقياس الشحم
أو سمك الجلد
**adiponecrosis** نخر شحمي
**adipopectic (adipopexic)**
متعلق بالاختزان الشحمي
**adipopexia (adipopexis)** اختزان الشحم
**adiposalgia** ألم شحمي
**adipose** مُشحِم . دُهني
a. tissue نسيج دهني
**adiposis** شُحام
a. dolorosa الشُحام المؤلم
**adiposity** شَحامة . سِمنة
**adiposogenitalis** شحمي تناسلي
**adiposuria** بيلة دهنية . وجود الدهن بالبول
adipsia فقد أو عدم العطش
**aditus** مَدخل
a. ad antrum مدخل الغار
a. ad antrum mastoideum
مدخل غار الخُشّاء
a. ad infundibulum مدخل القمع
**adjacent** مجاور . مقارب
**adjunct** تابع
**adjustment** إحكام . ضبط
occlusal a., إحكام الإطباق
**adjustor** مُحكِم . ضابط
**adjuvant** مُساعِد
**admixture** شائبة . مزيج . خليط
**adnate** ملتصق . متحد النمو
**adnation** اندماج . التصاق
**adnerval** صوب العصب . في اتجاه العصب
**adneural** =

**adnexa** ملحقات . توابع
a. oculi ملحقات المُقلة
a. uteri ملحقات الرحم



**Adrenal glands**

**adnexectomy** قطع الملحقات
**adnexitis** التهاب توابع الرحم
**adnexopexy**
تثبيت التوابع (عملية تثبيت المبيض وقناة فالوب)
**adolescence** اليَفع . المراهقة
**adolescent** يافع
**adoral** صوب الفم .. فى اتجاه الفم

**adosculation**
إلقاح بالتّماس (إلقاح بدون إدخال القضيب)
**adrenal** الكُظْر
a. cortex قشرة الكُظْر
a. gland غدة الكُظْر . الغدة فوق الكلوية
a. medulla لُبّ الكُظر
**adrenalectomy**
قطع الكُظْر . استئصال الغدة الكظرية
**adrenalin** ادرينالين
**adrenalism** الأدرينالية . الكُظْريّة
**adrenergic** ادرينالى الفعل
**adrenitis (adrenalitis)** التهاب الكظر
**adreno-** كُظْرى (سابقة)
**adrenocortical** قشرى كظرى

**adrenocorticomimetic**
مُحاكى فعل قشرة الكظر
**adrenocorticotrophic** = مُحرِّض قشرة الكظر
**(adrenocorticotropic)**
**adrenocorticotrophin** =
**(adrenocorticotropin)**
الهورمون المُحرّض لقشرة الكظر
**adrenogenital** كُظرى تناسلى
a. syndrome
المتلازمة الكظرية الجنسية . متلازمة الكظر.
التناسلية
**adrenogenous** كظرى المنشأ
**adrenokinetic** محرِّك الكظر . منبّه الكظر
**adrenolytic** حالّ الأدرينالين . كابح الأدرينالين
**adrenomegaly** تضخم الكظر
**adrenomedullotrophic** =
**(adrenomedullotropic)**
منبّه او مُحرّض لبّ الكظر
**adrenotrophic** = منبه أو مُحرّض الكظر
**(adrenotropic)**
**adrenotropism** انتحاء كظرى
**adsorbent** مَازّ . له خاصية الامتصاص
**adsorption** امْتِزاز . الادمصاص
**adsternal** قريب من عظم القص
**adstringent** قابض
**adtorsion** انقلاب العينين
**adult** يافع . بالغ
**adulterant** شائبة . مادة غاشّة
**adulteration** شَوْب . غش
**adulterer** فاسق . زانٍ
**adulteress** فاسقة . زانية
**adultery** الزنا
**advance** يتقدم
**advanced** متقدِّم
**advancement** تقدم . تقديم.

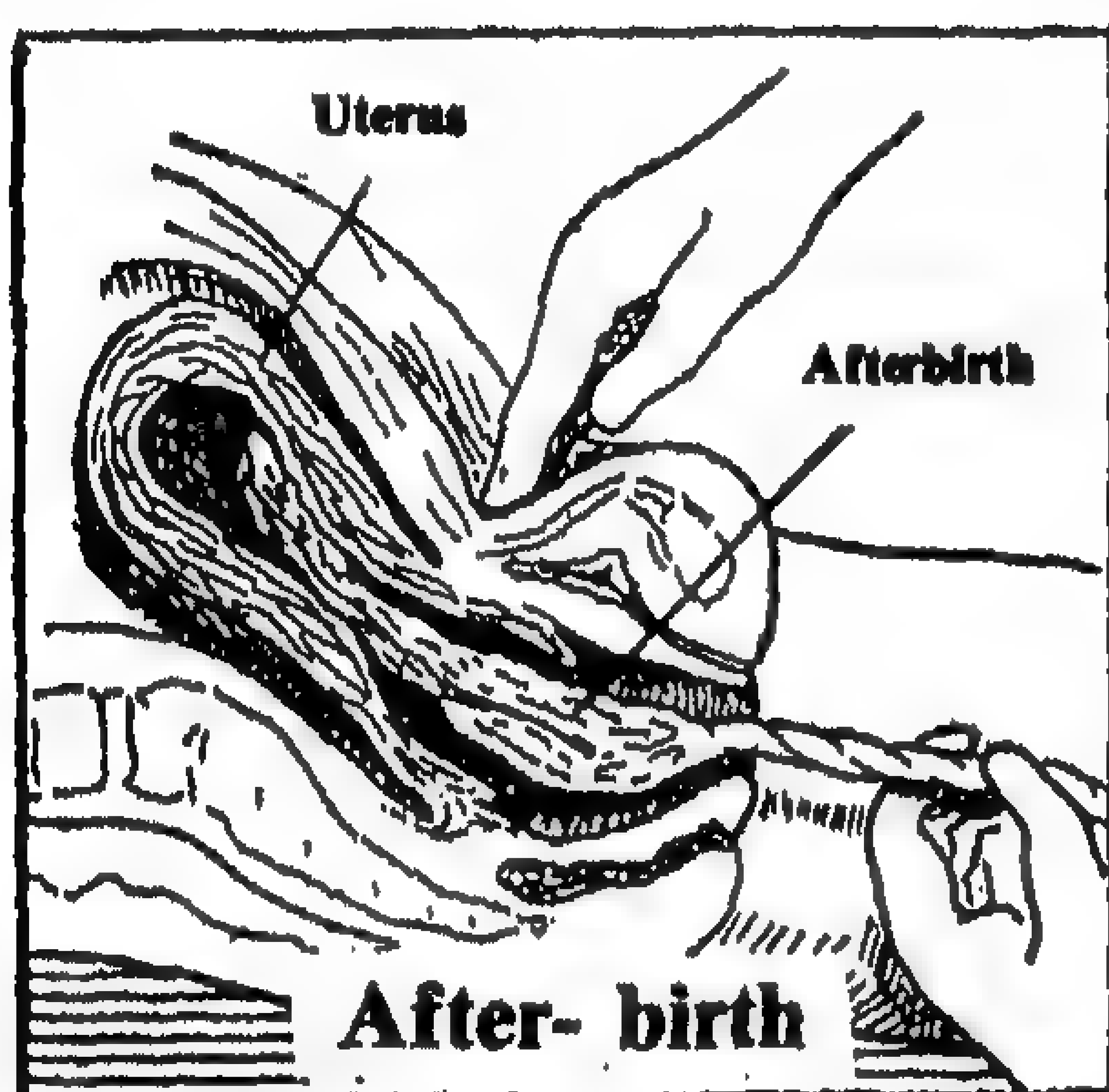
**advantages** مزايا
**adventitia** البَرّانيّة الطبقة الخارجية لعضو وخاصة الوريد
tunica a., غمد الطبقة الخارجية
**adventitial** برّانى
**adventitious** عرضى . مكتسب
**adverse** مضاد . معاكس
**adynamia** ضعف أو عدم القوى الحيوية
a. episodica heriditaria الوَنَى الوراثى العارض
**adynamic** وانى . عديم القوة
**Aedes** إيدس . الزّاعِجَة (جنس من الباعوض)
A. aegypti الزاعجة المصرية
**aedoeitis** التهاب أعضاء التناسل
**aedolology** علم الأعضاء التناسلية
**aequator bulbi oculi** خط استواء المقلة
**aeration** تهوية
**aerial** هوائى
**aeriform** شبيه بالهواء . غازى
**aero-, aer-** هوائى (سابقة)
**aerobe** حى أو كائن هوائى
facultative a. حى هوائى مُخيّر
obligate a. حى هوائى مُجبَر
**aerobic** حى بالهواء
**aerobiosis** الحَيْهوَائيّة . الحياة بالهواء
**aerocele** قيلة هوائية
**aerocolon (aerocolia)** ريح القولون . انتفاخ القولون الهوائى
**aerocolpos** ريح المهبل . تمدد المهبل بالهواء
**aerocystography** التصوير المثانى الغازى
**aerocystoscopy** تنظير المثانة الهوائى
**aerodermectasia** امفيزيما الجزاحة
**aerodromophobia** رُهاب الطيران
**aerodynamics** دِيْنميات الهواء (علم دراسة الغازات وحركتها)

**aero- embolism** الصِمام هوائى . السدادة الهوائية
**aerogastria** ريح المعدة . انتفاخ المعدة الهوائى
**aerogen** البكتريا مولدة الغاز
**aerogenesis** تكوين الغاز
**aerogenic (aerogenous)** مكوّن الغاز
**aesculapian** اسكولابيوسى . طبيب
**Aesculapius** اسكولابيوس (إله الشفاء عند الرومان)
**Staff of A.** عصا اسكولابيوس (عصا محاطة بثعبان وترمز للدواء)


Staff of Aesculapius

**aerogram** تصوير شعاعى هوائىّ
مصور هوائى أو رنتجنى لعضو نفخ بغاز
**aerohydrotherapy** العلاج بالهواء والماء
**aeromedicine** طب الطيران
**aeromicrobe** مكروب هوائى
**aeroneurosis** عُصاب الطيران
**aerophagia** = **aerophagy** بَلْع الهواء
**aerophobia** رُهاب الهواء
**aerophyte** نبات هوائىّ
**aeropiesotherapy** المعالجة بالهواء المضغوط
**aerosol** رش رذاذى
a. therapy مداواة ضَبُوبيّة
**aetiology** علم أسباب الأمراض
**afebrile** بلاحُمّى
**affect** عاطفة . مؤثر على
**affection** علة

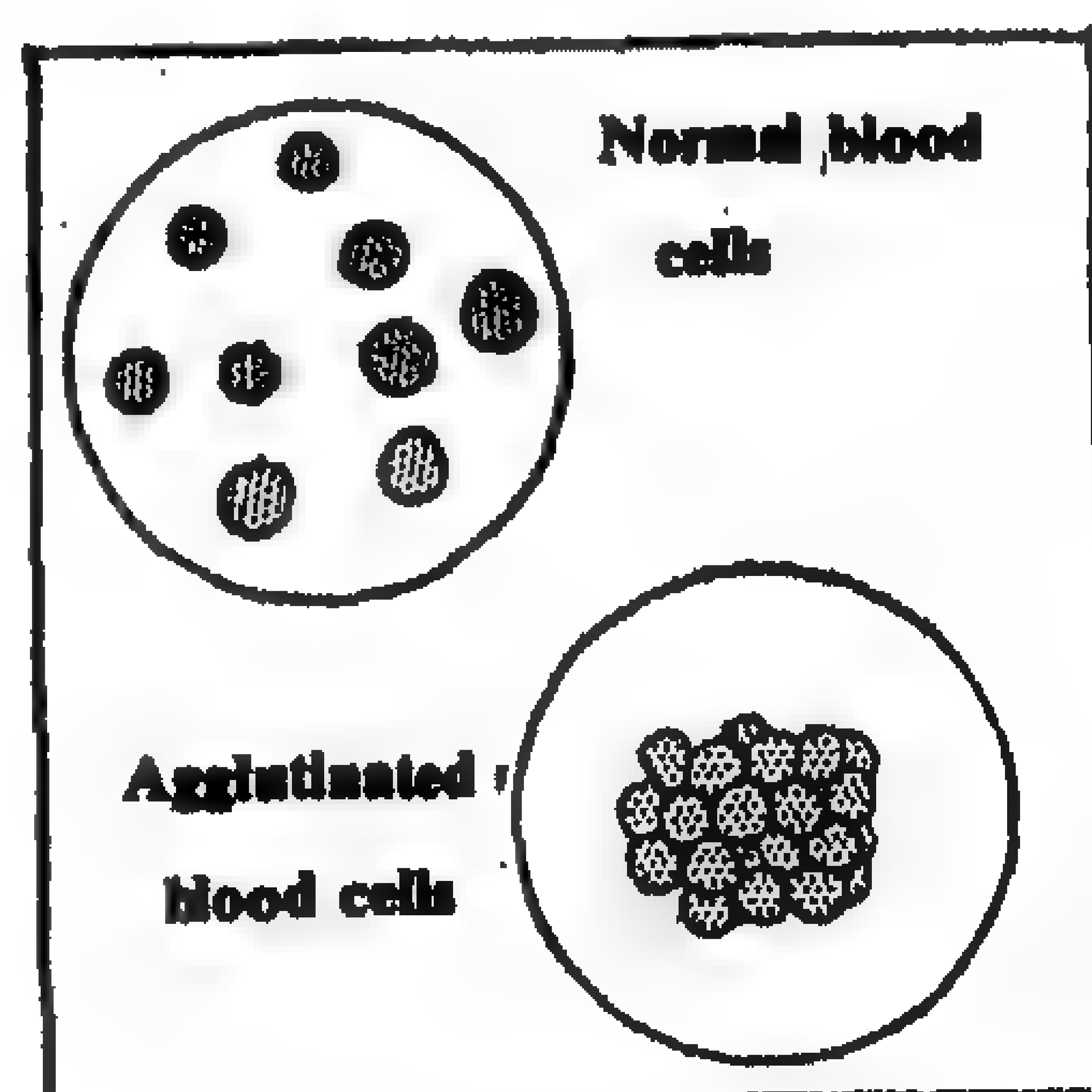
**affective** مؤثر . مثير للعاطفة
**afferent** وَارِد . مُورِدْ . ناقل إلى المركز أو مَرْجع
a. artery شريان وارد
a. axon ليفة عصبية واردة
a. nerve عصب وارد
**afferentia** الأوعية الواردة الدموية أو اللمفية
**affinity** أُلْفة . قرابة
chemical a., أُلْفة كيماوية
elective a., أُلْفة انْتِقائية
**affirmation** إيجاب
**afflux** فيض



After- birth

**afibrinogenemia** قِلّة مُوَلِّد الليفين بالدم
**afteraction** فِعْل تِلْوِي
**afterbirth** الخلاص
**afterbrain** دماغ تِلْوِى . النخاع الشوكى
**aftercare** عناية تِلْوية
**afterdischarge** إطلاق تِلْوى
**afterhearing** سمع تِلْوى
**afterimage** خيال تِلْوى
**aftermovement** حركة تِلْوية
**afterpains** آلام تِلْوية (ألم الرحم بعد الولادة)
**afterperception** إدراك تِلْوى
**aftertreatment** معالجة تِلْوية . المعالجة النقهية
**agalactia** انقطاع لبن الثدى
=
**agalactosis**

**agammaglobulinemia**
قلة أو نقص جاماجلوبيولين الدم
**agamogenesis** توالد بكرى . تناسل غير جنسى
**aganglionic** لا عُقدى
**agar** أجار
**agar- agar** أجار . أجار
**age** عُمْر . سِن
bone a., العمر العظمى
chronological a., العمر الزَمَنى
climacteric a., سن اليأس
mental a., العمر العقلى
puberty a., سن البلوغ
**agenesis** لا تكَوُّن . تأخر النمو
**agent** عامل
alkylating a., عامل الألكَلَة (مسمّم)
catalytic a., عامل حفاز
chelating a., عامل خالِب
reducing a., عامل مختزل
**ageusia** لا تذوُّق
**ageusic** ضعيف القدرة على التذوق
**agger** كدس . بروز
a. nasi كَدْس الانف
a. valvae venae كَدْس صمام الوريد
**agglutinable** لَزُون . قابل للتراص
**agglutination** تلازن . تراص . التصاق



Agglutination

| | |
|---|---|
| cross a., | تلازن متصالب |
| group a., | تلازن زُمَرى |
| H a., | تلازن H |
| intravascular a., | تلازن داخل الأوعية |
| macroscopic a., | تلازن عِيانى |
| microscopic a., | تلازن مِجْهَرى |
| platelet a., | تلازن الصفيحات |
| spontaneous a., | تلازن ذاتى أو تلقائىّ |
| **agglutinin** | مُلزِن |
| cold a., | ملزن بارد |
| cross a., | ملزن متصالب |
| group a., | ملزن زُمَرى |
| immune a., | ملزنات مناعية |
| normal a., | ملزنات طبيعية |
| somatic a., | ملزن جسدى |
| **agglutinogen** | مثير التلازن |
| **agglutinogenic** | مولد الملزنات |
| **aggregation** | تكدُّس |
| platelet a., | تكدُّس الصفيحات |
| **aggression** | عُدْوان . هجوم |
| **aging** | كهالة . تقدم فى السن |
| **agitans** | رعاش |
| paralysis a., | الشلل الرعاش |
| **agitated** | متهيج |
| **agitation** | هياج |
| **agitolalia** | النطق الهياجى |
| **agitographia** | كتابة هياجية |
| **agitophasia** | تكلُّم هياجى |
| **aglaucopsia** = | عمى الخُضرة |
| **aglaukopsia** | |
| **aglossia** | غياب اللسان |
| **aglossus** | بلا لسان |
| **aglutition** | صعوبة البلع |
| **aglycemia** | غيبة سكر الدم |
| **aglycosuric** | عديم سكر البول |
| **agmantology** | دراسة كسور العظام |
| **agnathia** | لا فك . غياب الفك السفلى |
| **agnathus** | عديم الفك |
| **agnea (agnoea)** | فقد الإدراك |
| **agnosia** | العَمَه ( عدم القدرة على الإدراك ) |
| **-agogue** | مُدرّ (لاحقة) |
| **agomphiasis** | عدم الأسنان |
| **agomphious** | عديم الأسنان |
| **agonadal** | معدوم المنسل . معدوم الغدد التناسلية |
| **agonal** | احتضارى . متعلق بالنزع أو شدة المعاناة |
| **agonia** | الاحتضار . النزع |
| **agony** = | |
| **agoraphobia** | رُهاب الساحة (خوف مرضى من الأماكن الخالية) |
| **agrammatism** | اللانحوية . لكنة . عجمة |
| **agranular** | لا حبيبى |
| **agranulocyte** | كرية لا حبيبية |
| **agranulocytopenia** | نقص الكريات المحببة |
| **agranulocytosis** | نُدرَة المُحَبَّبات |
| **agraphia** | اللاكتابة (فقد القدرة على التعبير بالكتابة) |
| absolute a., | لا كتابة مطلقة |
| acoustic a., | لا كتابة سمعية |
| mental a., | لا كتابة فكرية |
| **agraphic** | لا كتابى . فاقد القدرة على الكتابة |
| **agromania** | هَوَس العزلة . رغبة مرضية للحياة على انفراد فى المناطق المفتوحة |
| **agrypnia** | أرق |
| **agrypnocoma** | سُبات سهادى أو أرَقى |
| **agrypnotic** | مُؤرِّق |
| **ague** | قشعريرة الملاريا |
| **agyria** | لا تلافيف . غيبة تلافيف المخ |
| **aid** | إسعاف . عَوْن |
| first a., | إسعاف أوّلى |

hearing a., عَوَن سمعى

speech a., عَوَن نطقى

**aidoiitis**

التهاب أعضاء التناسل الخارجية للأنثى . التهاب الشفرين

**aidoiomania** غلمة . شدة الرغبة للجنس

**ailment** عِلّة

**ailurophobia**

رُهاب القطط خوف مرضى من القطط

**air** هواء

alveolar a. الهواء الحويصلى

complemental a. الهواء المُتَمِّم

minimal a. الهواء الأدنى

reserve a. الهواء الاحتياطى

residual a. الهواء الثُمالى ( الباق )

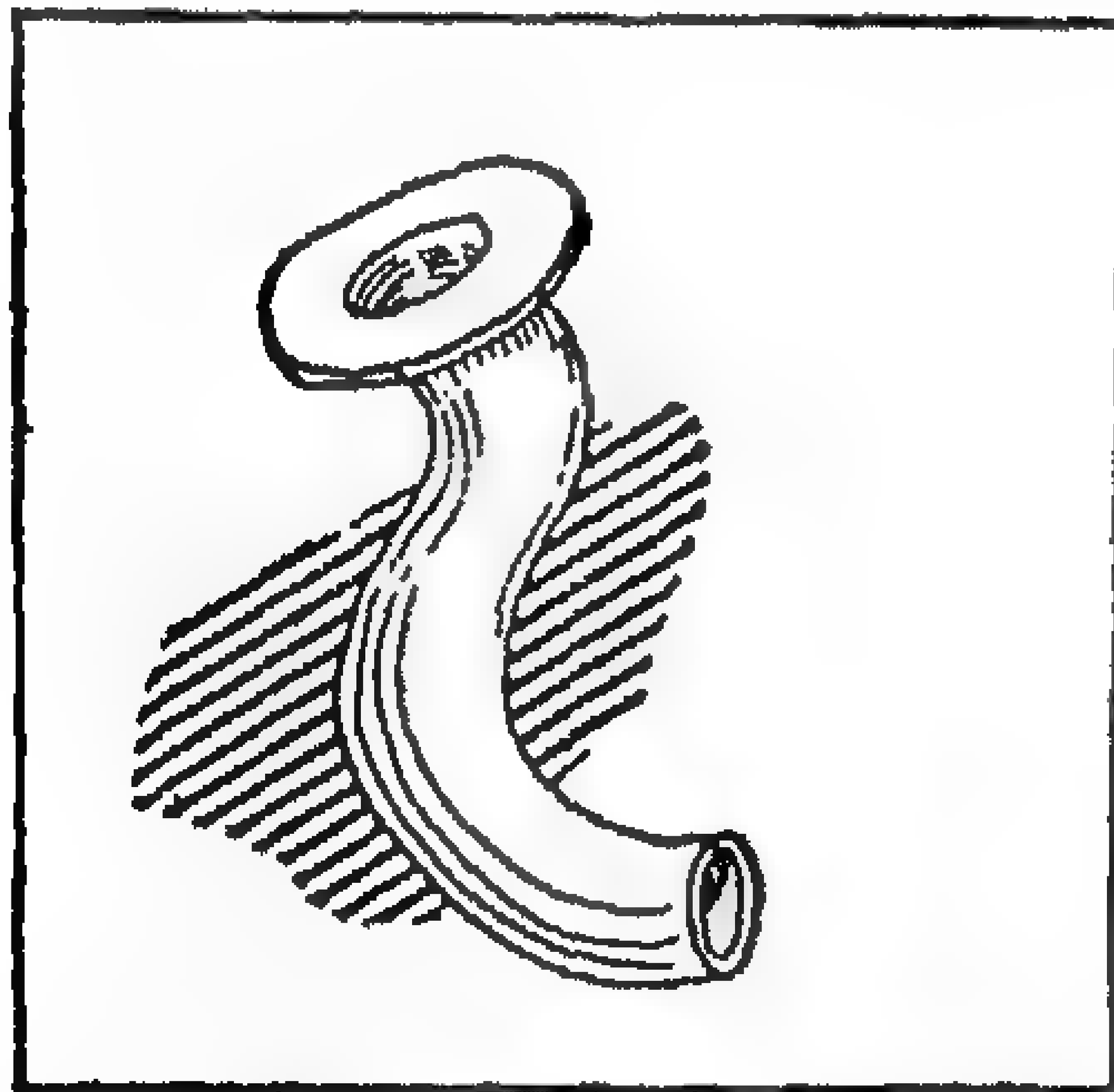
tidal a. الهواء المَدّى

**airbrasive** ساحِج هوائى

**air hunger** عَوَز الهواء

**airway** مسلك هوائى

**airway in anesthesia** أنبوبة التخدير الهوائية



**Airway (in anesthesia)**

**akaryocyte** كرية بدون نواة

**akatamathesia** عدم الفهم

**akathisia** اللاجلوسية . رهبة الجلوس

**akinesia (akinesis)** فقدان الحركة الإرادية

**akinesthesia** لاحسّ الحركة . خدار عضلى

**akinetic** لا حَرَكى

**ala** جناح . عرض

a. nasi عُرْضا الأنف

**alalia** البَكَم

**alalic** أبكم . أخرس

**alar** جناحى . مجنح

**alastrim** الاسترم . جُدَرى الزنج

**alba** أبيض . مادة النخاع البيضاء

**albation** تبييض

**albedo** بياض

**albicomus** أبيض الشعر – شايب

**Albinism (albinismus)**

المهق . ابيضاض الجلد والشعر

**albino** أمْهَق .. أشقَر ( عدو الشمس )

**albo-, alb-** أبيض . بياض (سابقة)

**albuginea** غِلالة بيضاء . قرنية الظفر

a. oculi غِلالة العين البيضاء

**albugo** الوَكَته . بياض القرنية

**albumen** = **albumin** آح . زلال

egg a., آح البيض . زلال البيض

iodinated serum a., آح المصل المُيَوَّد

radio- iodinated serum a.,

آح المصل المُيَوَّد المُشع

serum a., آح المصل

**albuminoid** = **albumoid** زلالى . شبه زلالى

a. bodies أجسام زلالانية

**albuminolysin** محلل الزلال

**albuminolysis** انحلال الزلال

**albuminometer** = **albumimeter**

البيمينومتر . مقياس الآح أو الزلال

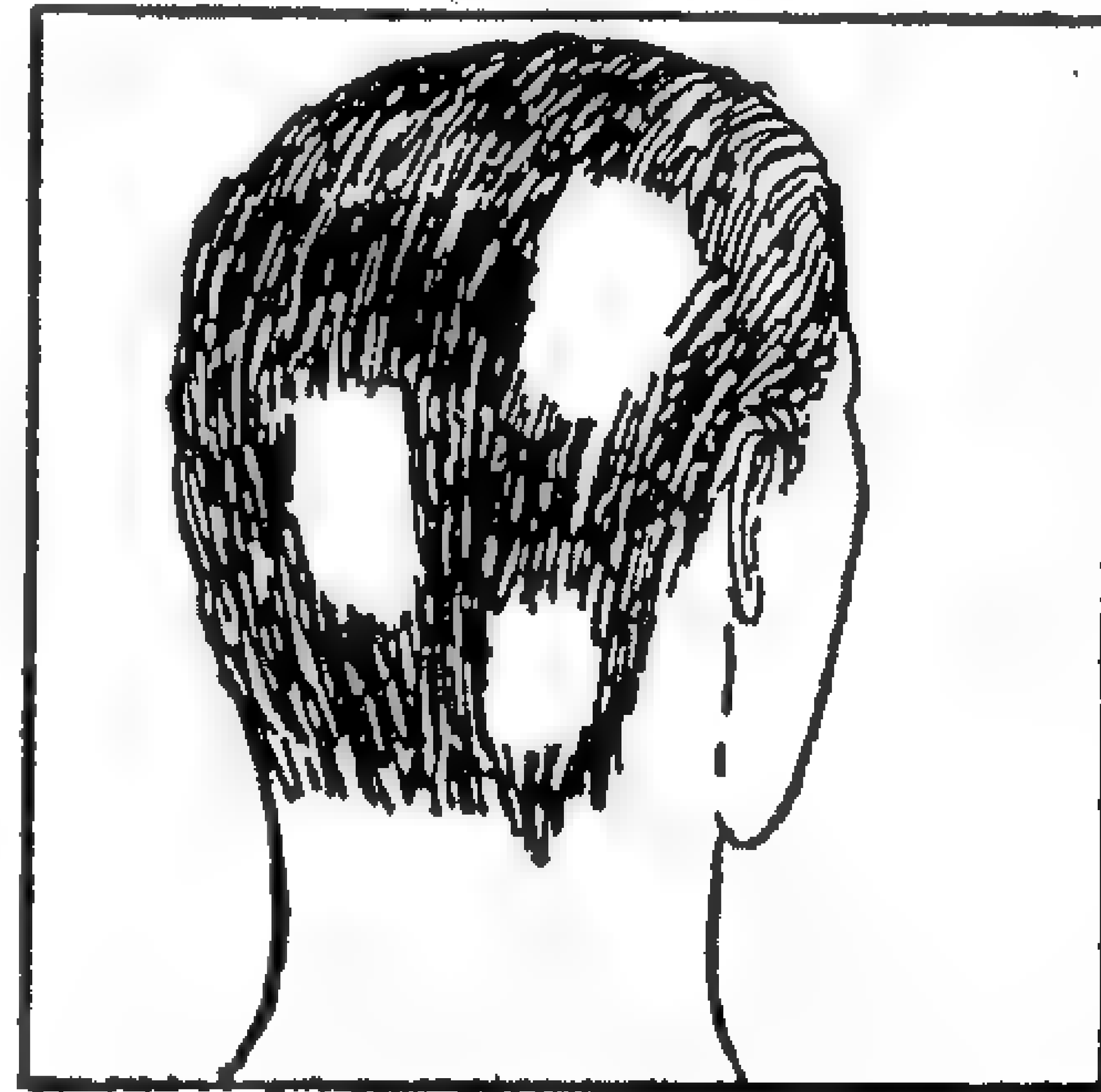
**albuminous** زلالى

a. compounds مركبات زلالية

albuminuria =
albuminaturia
بيلة آحية . كثرة الزلال فى البول
accidental a., بيلة آحية طارئة
false a., بيلة آحية كاذبة
hypostatic بيلة آحية استلقائية
orthostatic بيلة آحية قيامية
transient بيلة آحية عابرة
true بيلة آحية حقيقية
albumosuria بيلة البُوموزيّة
alcapton الكبتون
alcaptonuria
بيلة الكابتونية . فرط خروج الألكبتون مع البول
alchemy علم الكيمياء القديمة – السيمياء
alcohol الكحول
absolute a., الكحول المطلق
denatured a., الكحول المَشُوب
alcoholase خميرة كحولية
alcoholic كحولى . مدمن الكحول
alcoholism الكحولية . التسمم الكحولى
acute a., كحولية حادة
chronic a., كحولية مزمنة
alcoholometer الكحولومتر . مقياس الكحولية
aldehyde (-CHO) الدّهيد
aldolase انزيم الألدولاز
aldosterone الدوسترون (هرمون كظرى)
aldosteronism الدوسترونية
aleucocytosis
خمود الكريات . عدم تكاثر الكريات البيض
aleukemia ندرة الكريات البيض فى الدم
aleukemic
لا ابيضاضى . متعلق بنقص الكريات البيض
alexia اللا قراءة
cortical a., لا قراءة قشرية . عمه قشرى
motor a., لا قراءة حَرَكية . عمه حركى

alexin =
alexine
الكسين (مادة مهلكة للبكتيريا توجد فى مصل الدم)
algae طحالب
algesia تألم . فرط الحساسية بالألم
algesic مؤلم
algesimeter (algesiometer)
الجيسمتر . مقياس حساسية الألم
algesimetry قياس التألّم
algetic مؤلم
- algia ألم (لاحقة)
algicide مبيد الطُحْلُب
algid بارد . صقيع
alginuresis ألم التبول
algo- ألم . بارد (سابقة)
algogenic مسبب الألم . مخفض حرارة
algolagnia الشبق الألمى
active a. (sadism) السادية
passive a. (masochism) الماسوشية
algomenorrhea حيض مؤلم
algophobia
رُهاب الألم . خوف مرضى من الألم
algor قشعريرة
a. mortis قشعريرة الموت . برودة الميت
algosis داء فطرى موضعى
alienation خبل . جنون . خلل
mental a., خلل عقلى
alignment تنظيم . ترتيب
aliment طعام
alimentary طعامى هضمى . غذائى
a. canal (tract)
قناة الطعام . القناة الهضمية
a. system الجهاز الهضمى
alimentation إطعام . تغذية
alinement تسوية . تنظيم
a. in fractures التسوية فى الكسور
alkalemia قلوية . تقلون الدم

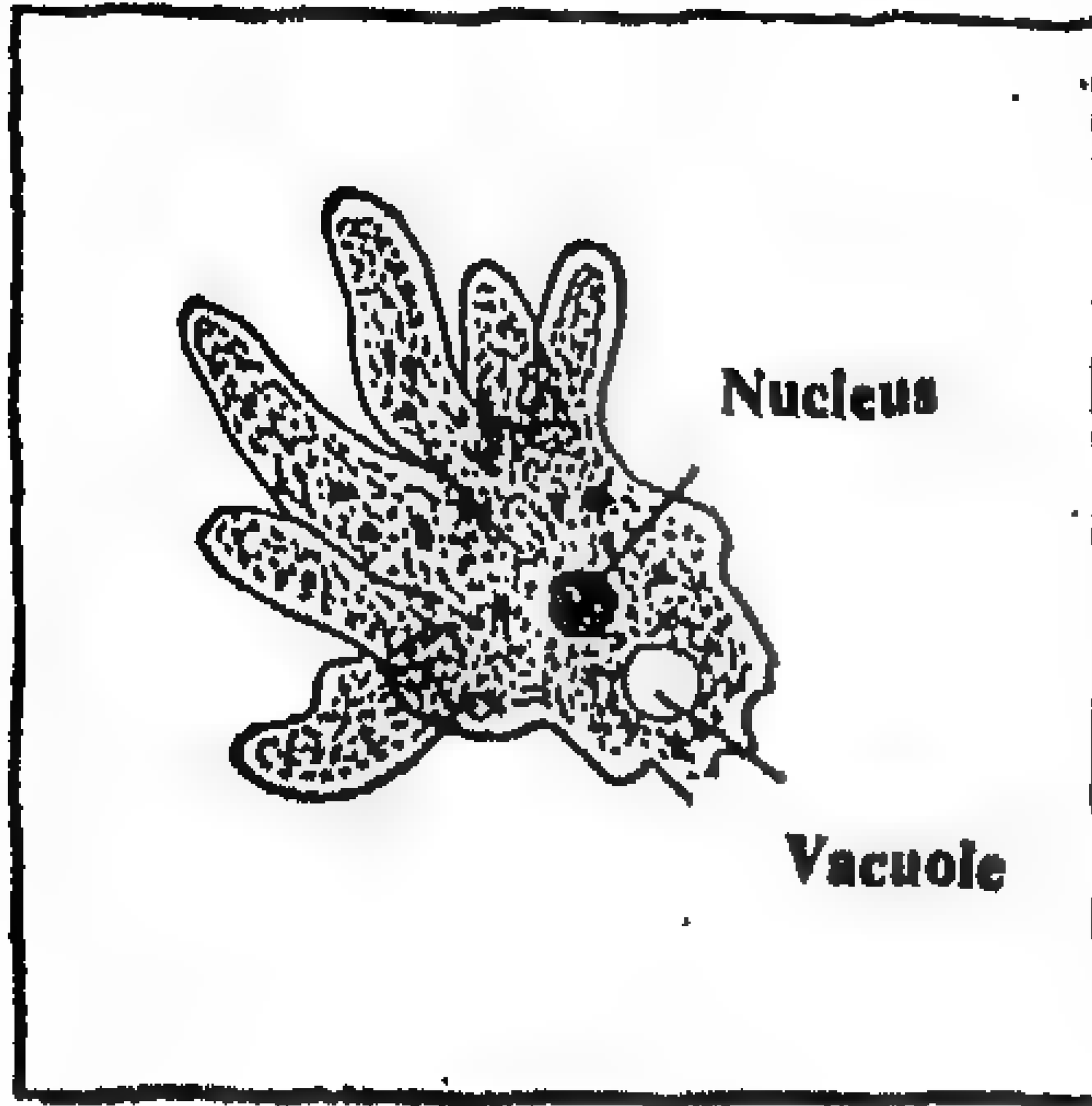
**alkali** قلوى. مادة قلوية
**alkaligenous** مُقلون . مولد القلويات
**alkalimetry** قياس القلوية
**alkaline** قلوى
**alkalinity** قلوية
**alkalinization** إقلاء
**alkalinuria** بيلة قلوية . بول قولى
**alkaloid** قلوانى . شبه قلوى
**alkalosis** قُلاء (زيادة قلوية الدم)
compensated a., قلاء مُعوَّض
metabolic a., قلاء أيضى
respiratory a., قلاء تنفسى
**alkaluretic** مُقلون البول
**alkaluria** بيلة قلوية
**alkaptonuria** بيلة الكابتونية
**alkylating agent** عامل ألكيل
**allantoic** لقانقى . لفائفى
a. artery الشريان اللقانقى
a. membrane الغشاء اللقانقى
**allantois**
اللقانقى . اللفائفى . الغشاء حول الجنين
**allele** خليل . سلالة . تقارب
**allel** =
**allelic** خليلى . متقارب
**allergen** آرج . مولد الحساسية
**allergenic** مُؤرِّج . باعث الحساسية
**allergic** أرَجى . تحساسى
**allergization** تأريج . تحساسية
**allergin** أرجين- مادة مُولدة للتحسس
**allergy** أرَجيّة . تحسسية
**allo-** مخالف (سابقة)
**allobiosis** التعايش المتباين
**allochroic** متغير اللون
**allochroism** تبدل اللون أو اختلافه
**alloesthesia** اختلاف الحس
**allokeratoplasty** ترقيع القرنية المغاير
**allophthalmia** اختلاف العينين
**alloplasty** الترقيع المغاير
**allosome** جُسَيم مخالف
**allotherm** حرارة متغايرة
**allotransplantation**
غرز مغاير . زرع عضو من شخص لآخر
**allotropism** التآصل
**alloxan** اللوكسان
**alloy** سبيكة خليطة
**almond** لوز
**almoner** موزع العطايا
a. hospital
قائم بالخدمة الاجتماعية بالمستشفى
**alopecia** الحاصّة . الصلع . القرع
a. areata حاصّة بُقعيّة . صلع جزئى . ثعلبة
a. capitis totalis حاصّة الرأس الشاملة
a. cicatrisata حاصة نُدبية
a. circumscripta حاصّة مُحَوَّطة
a. disseminata حاصّة منتثرة
a. follicularis حاصّة جُرَيْبية



**Alopecia areata**

a. hereditaria حاصّة وراثية
a. liminaris حاصّة حافيّة
a. marginalis حاصّة هامشية
a. orbicularis حاصّة محيطة

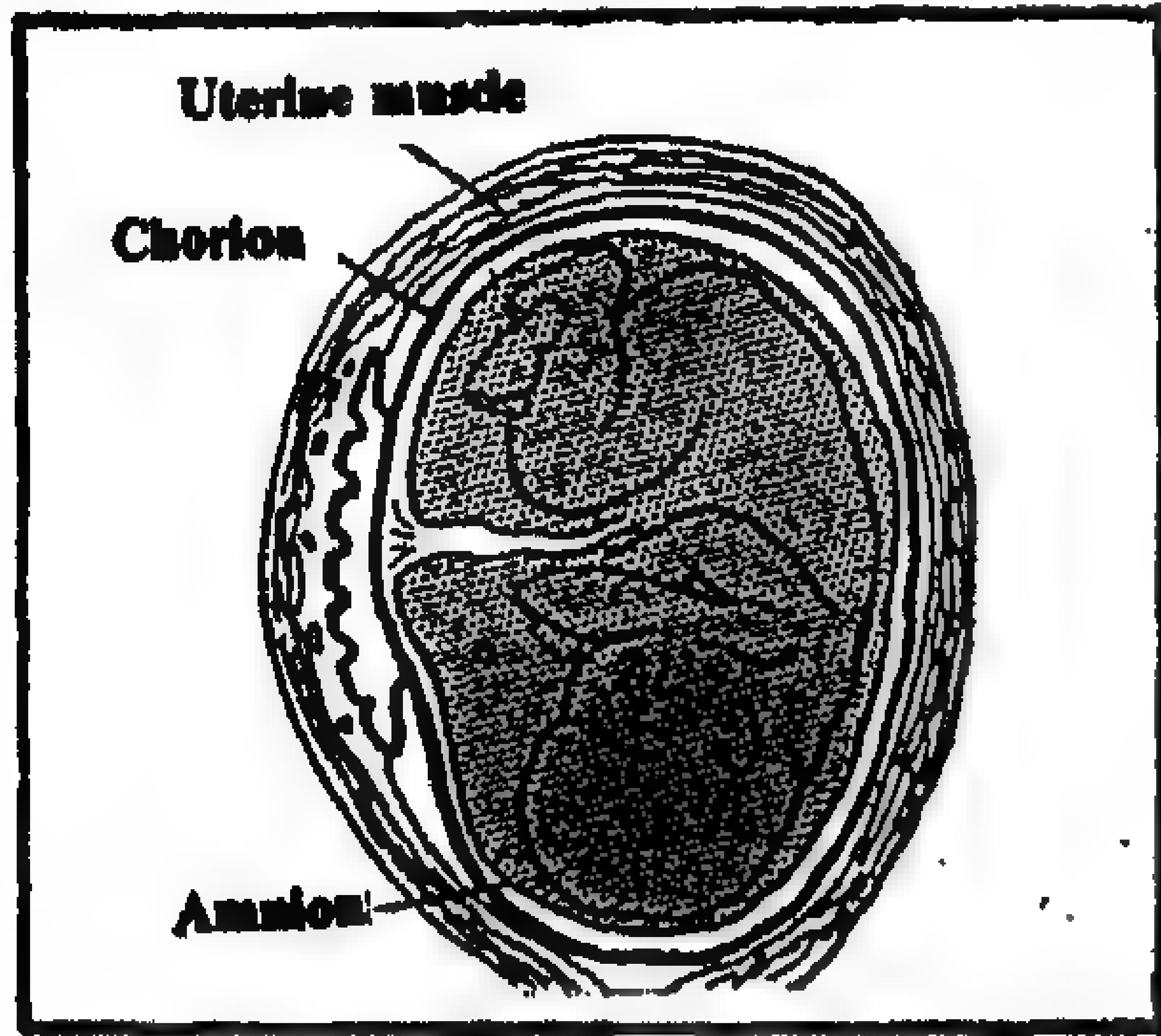
a. totalis حاصة متكاملة
a. universalis حاصّة شاملة
x- rays a., حاصّة شُعاعية
**alopectic** قرعي . متعلق بالقرع . صلعي
**alpha** ∝ ألفا (الحرف اللاتيني الأول)
∝-rays أشعة ألفا
**alter** يحول . يبدل . يغير
**alternans** متناوب . تناوب
**alternating** متناوب . متعاقب
**alternation** تناوُب
**alternative** مناوب . بديل
**alum** شب
**alumina** ألومينا
**aluminum** ألومنيوم
**alusia** الهذيان
**alveolar** سنخي . حويصلي . نخروبي
a. abscess خراج سنخي
a. ducts of the lung المسالك السنخية الرئوية
a. nerve عصب سنخي
**alveolectomy** قطع السنخ
**alveoli** أسناخ . حويصلات
dental a. أسناخ سِنيّة
pulmonary a. أسناخ رئوية
**alveolitis** التهاب الأسناخ
**alveolo-** سِنخي (سابقة)
**alveolodental** سنخي سِنّي
**alveologlossal sulcus** الأخدود الدردري اللساني
**alveololabial** سنخي شفوي
**alveololingual** سنخي لساني
**alveolonasal** سنخي أنفي
**alveolopalatal** سنخي حنكي
**alveoloplasty** تقويم السنخ
**alveolus** سنخ . نخروب . دردر . حويصلة
dental a., دردر سني
pulmonary a., حويصلة رئوية
**alveus** بُوَيْطة . جفينة . قناة
**alymphia** فقد أو نقص الليمف
**alymphocytosis** ندرة الكريات الليمفية
**amalgam** مَلْغم
**amalgamation** عملية اللغمة (مزج المعادن بالزئبق)
**amara** المُرِّيات . جواهر مُرّة
syn; bitters
**amaroid** المر
**amasesis** عجز المضغ . عدم القدرة على المضغ
**amastia** اللا ثدية . غيبة الثدى
**amaurosis** الكمنة . العمى
**amazia** اللا ثدية . غيبة الثدى
**amber** كهرمان . عنبر
**ambi-** مزدوج . على الجانبين (سابقة)
**ambidexter** أضبَط . أيمن وأعسر . يعمل باليدين سواء
**ambiguous** مبهم . غامض
a. nucleus النواة المُلْتبِسَة . النواة المبهمة
**ambilateral** متعلق بالجانبين
**amblyopia** طشاش . الغمش – عشى
syn; indistinct vision
alcoholic a., غمش كحولي
color a., غمش لوني
nocturnal a., غمش ليلي . عشى ليَلي
reflex a., غمش انعكاسي
**ambulance** مستشفى نقالي . سيارة اسعاف
**ambulant** سيّار . متجول
**ambulatory**
**ameba = amoeba** امبية . المتحَوِّلة
**amebiasis** الأميبية . داء المتحولات
intestinal a., الأميبية المعوية




**Ameba**

**amebic** أميبى . متحول
**amebicide** مبيد الأميبة
**amebiform** أميبى (متحوّلى الشكل
**amebocyte** خلية أميبية
**ameboid** أميبائى (متحولاتى) . شبه الأميبا
**ameboma** ورم أميبى (متحولى)
**amebula** أميبا صغيرة . متحولة صغيرة
**ameburia** وجود الأميبا فى البول
**amelia**
اللا طرفية . غيبة أحد الأطراف أو كلها
**amelification** تكون ميناء الأسنان
**amelioration** تحسُّن
**ameloblast** أرومة الميناء . مولدة الميناء
**ameloblastoma**
ورم أرومة الميناء . ورم مولدة الميناء
**amenia** غيبة الحيض . انقطاع الطمث
**amenorrhea** الضَهَى . انقطاع أو عدم الطمث
absolute a., ضهى مطلق
lactation a., ضهى الإرضاع
physiologic a., ضهى فيزيولوجى
**amenorrheal** ضهوى . متعلق بانقطاع الطمث
**ament** أهبل . أبله . عديم العقل
**amentia** هَبَل . بله . عته
**amential** هبل . أهبل متعلق بالهبالة
**ametria** غيبة الرحم
**ametropia** امتروبيا . بعد النظر أو قصره
**ametropic** مصاب أو متعلق بالاميتروبيا
**amide** أميد (مركب كيميائى نوشادرى)
**amine** أمين (مركب عضوى نشادرى)
**amino-** أمينو ؛ أمينى (سابقة)
**amino-acid** حمضى أمينى
**aminoacidemia**
حمضمينية الدم . زيادة الأحماض الأمينية فى الدم
**aminoaciduria**
بيلة حمضمينية . زيادة الأحماض الامينية فى البول
**aminolysis** الانحلال الأمينى
**aminosuria (aminuria)**
بول نشادرى . زيادة الأمونيا فى البول
**amitosis**
الانقسام اللافتيلى . انقسام الخلية المباشر
**amitotic** ذو انقسام مباشر
a. division
الانقسام اللافتيلى . الانقسام المباشر
**ammonemia**
دم نشادرى . وجود الأمونيا فى الدم
**ammonia** أمونيا . نشادر
**ammoniac** ذو أمونيا.نشادرى
**ammonium** أمونيوم (جذر النشادر)
**ammoniuria** بول نشادرى
**ammonolysis** انحلال نشادرى
**amnesia** النَساوة . فقد الذاكرة
anterograde a., نساوة اللاحق
lacunar a., نساوة أحداث معينة
post- hypnotic a., نساوة بعد التنويم
retro- active a., نساوة السابق
retrograde a., نساوة السابق
tactile a., نساوة لَمْسيّة
verbal a., نساوة لفظية
**amnesic** مُنسٍى . فاقد الذاكرة
**amnestic** مُنسِى . مفقد للذاكرة

**amnion** السّلّى . الأمنيون . الغشاء الجنينى



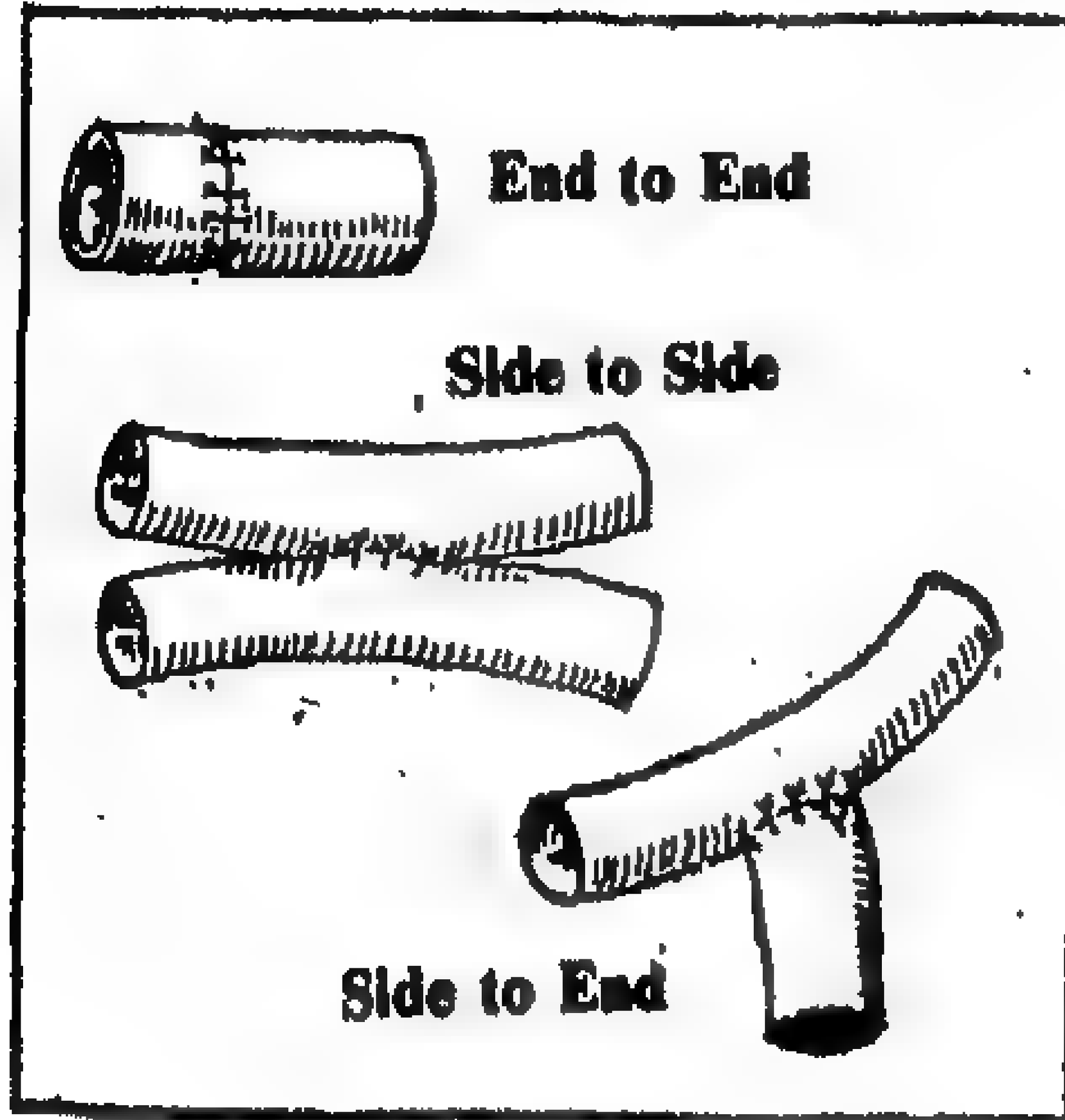

**Amnion**

**amniotic** سَلَوى . أمنيونى
a. fluid
الصّاء . سائل السلى (سائل يملأ السلى ويحيط بالجنين)
**amniotomy** قطع السلى
**amoeba** اميبا . المتحوِّلة
**amoebic** أميبى
a. abscess خرّاج أميبى
a. dysentery زحار أميبى
**amoeboid** أميبانى . شبه أميبى
**amoebocyte** خلية أميبية
**amorphia** اللا شكلية . عدم تحدد الشكل
**amorphous** لا مُشَكَّل
**ampelotherapy** المعالجة بالعنب
**amperage** أمبيرية - شدة التيار الكهربى
**ampere** أمبير. وحدة قياس شدة التيار الكهربى
**amperemeter** مقياس الأمبير
**Amphibia** البّرمائيات
**amphibious** بَرْمائى
**ampho-** مزدوج (سابقة)
**amphodiplopia** ازدواج الرؤية فى العينين
**amphoric** زَنّان . جَرّى . قارورى . قدرى
a. breathing تنفس قارورى
a. resonance رنين قدرى

**amphoteric**
مُذَبْذَب . مزدوج التفاعل . امفوتيرى
**amplitude** مدى . سعة.. اتساع
**ampulla** أُنبورة . نفطة . فقاعة . أمبولة
a. canaliculus lacrimalis
أنبورة القناة الدمعية
a. ductus deferentis انبورة الأسهَر
a. membranaceae أنبورة غشائية
a. recti أنبورة المستقيم
a. of Vater أنبورة فاتِر
**ampullar (ampullary)** أُنبورى أمبولى
**amputation** بَتر
circular a., بتر دائرى
expedita a., بتر سريع
flap a., سدلة البتر
**flapless a.,** بتر بدون سدلة
raquet a., بتر مضربى السدلة
**amputee** مبتور
**amyasthenia = amyosthenia**
الوهن العضلى
**amyelia** غيبة الحبل الشوكى
**amyelotrophy** ضمور الحبل الشوكى
**amygdalae = tonsils** لوزتا الحلق
**amygdalitis** التهاب اللوزتين
**amygdaloid** لوزانى . شبيه باللوزة
**amygdalotomy** قطع اللوزتين
**amygdalus** شجر اللوز
**amyl** أميل . نشا
**amyl(o)-** نشا (سابقة)
**amylase** اميلاز . نَشَوّاز . محلل النشا
**amyloid** نشوانى . نشوى
a. infiltration ارتشاح نشوى
**amyloidosis** النّشوانية . داء النشوانى
**amylolysis** انحلال النشا
**amylose** اميلوز (مركب نشوى)
**amylum** نشا

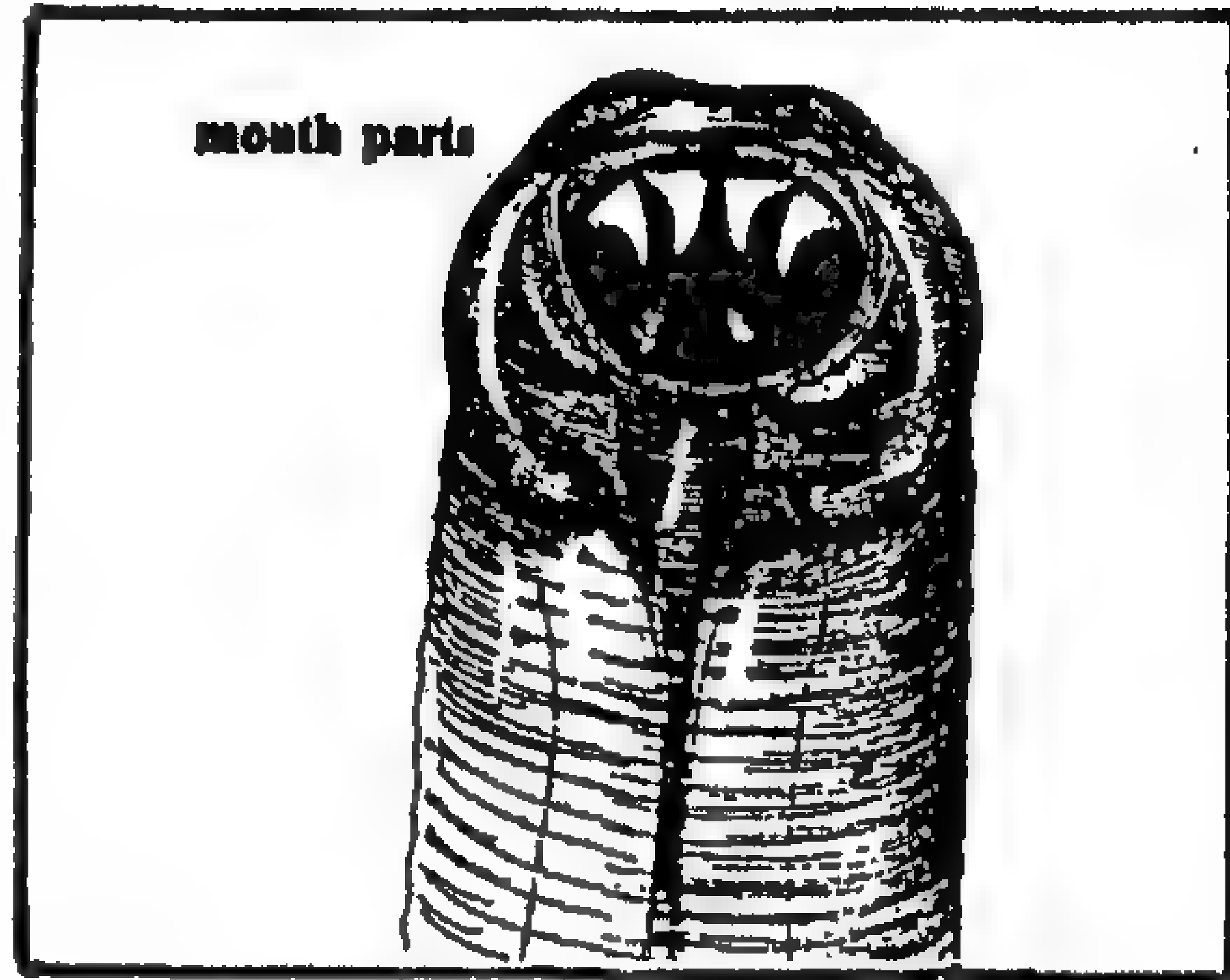
**amyotonia** رخاوة العضل
**amyotrophia** ضمور عضلي
**amyotrophy** =
**anabolic** ابتنائي
**anabolism** ابتناء
**anabolite** مُبتنى
**anachlorhydria** غيبة حمض الهيدروكلوريك
**anacidity** لا حموضة
**anacousia** عدم السمع . صمم
**anacrotic pulse** نبض مُتلوم أو مسنن القمة
**anacrotism** تثلم النبض
**anadipsia** العطش . الظمأ
**anaemia (anemia)** أنيميا . فقر دم
**anaerobe** كائن لا هوائي
**anaerobic** لا هوائي
**anaerobism** اعتياش لا هوائي
**anaesthesia (anesthesia)** تخدير
**anagoge** مثالية
**anagogy** =
**anal** شرجي
a. canal قناة الشرج
a. fistula ناسور شرجي
a. orifice فتحة شرجية
**analbuminemia** لا آحمية
**analepsis (analepsy)**
الشفاء من المرض . دور النقاهة
**analeptic** منشط . منعش . مقو
**analgesia** تسكين . فقد الإحساس بالألم
**analgesic** مُسكن . ملطف
**analgia** انعدام الألم
**anallergic** لا مُؤرّج – مضاد للحساسية
**analogous** مُضاهي (متشابه العمل أو المظهر)
**analogue** المُضاهي المناظر
**analogy** مُضاهاة . تماثل وظيفي أو شكلي
**analysis** تحليل
colorimetric a., تحليل لوني
gasometric a., تحليل غازي
gravimetric a., تحليل وزني
organic a., تحليل عضوي
qualitative a., تحليل كَيْفي
quantitative a., تحليل كَمّي
volumetric a., تحليل حجمي
**analyst (analyzer)** مُحلّل
**analytic (analytical)** تحليلي
**anamnesis** إدّكار . الذاكرة . تاريخ المريض الطبي
**anamnestic** متعلق بالذاكرة . مذكّر
**anamorphism** التحوُّر
**anandia** عجز النطق
**anandria** العجز الجنسي . العنة
**anaphase** طور التباعد
**anaphoresis** قلة العرق
**anaphrodisia** الجفور . ضعف الشهوة الجنسية
**anaphrodisiac** مُجفِر . مضعف عقاري للباه
**anaphylactia** الاستهدافية . العوارية
**anaphylactic** استهدافي . تأقي . إعواري
a. shock صدمة استهدافية( نتيجة الحساسية)
**anaphylactoid** تأقاني . عوراني
**anaphylaxis** إعوار . عوار . تأق
**anaplasia** كَشَم . الارتداد . التحول الراجع
monophasic a., كَشَم مُوَحّد
polyphasic a., كَشَم مُعقّد
**anaplastic** كَشَمي . مُقوِّم (جراحي)
**anarthria**
عُقلة . عدم القدرة على نطق الكلمات .
**anasarca** استسقاء عام
**anasarcous** مستسق
**anastomose** يفمم . يفاوه
**anastomosis** تفمم . مفاوهة . تفاغُر . مُفاغَرة
arteriovenous a.,
تفاغُر (تفميم) وريدي شرياني

crucial a., التفاغر الفخذى
end to end a., تفميم نهاية لنهاية
intestinal a., مُفاغرة معوية
**anastomotic** تفممى . تفاغرى . تشابكى




**Anastomosis**

**anatomic (anatomical)** تشريحى
**anatomist** مُشرِّح . مختص بالتشريح
**anatomist's snuff-box** مِسعَط المشرِّح
**anatomy** علم التشريح
applied a., التشريح التطبيقى
comparative a., التشريح المقارن
descriptive a., التشريح الوصفى
gross a., التشريح العِيانى
morbid a., التشريح المَرضى
surgical a., التشريح الجراحى
systematic a., تشريح الأجهزة
veterinary a., التشريح البيطرى
**anatoxin** اللاتكسين . اللا سُمّ
**anatricrotic**
ثلاثى الدقات (شذوذ فى رسم النبض)
**anatrophic** مانع الضمور
**ancillary** مساعِد
**ancon** مرفق . كوع
**anconitis** التهاب المرفق أو الكوع
**Ancylostoma** الانكلستوما . المُلقّوة
A. americanum الانكلستوما الامريكية
A. duodenale الانكلستوما الإثنى عشرية
**ancylostomiasis**
داء المُلقّوات . داء الانكلستوما
**andro-, andr-** ذُكورة . ذَكَر . مذكِّر (سابقة)
**androcyte** خلية منوية
syn; spermatid




**Ancylostoma duodenale**

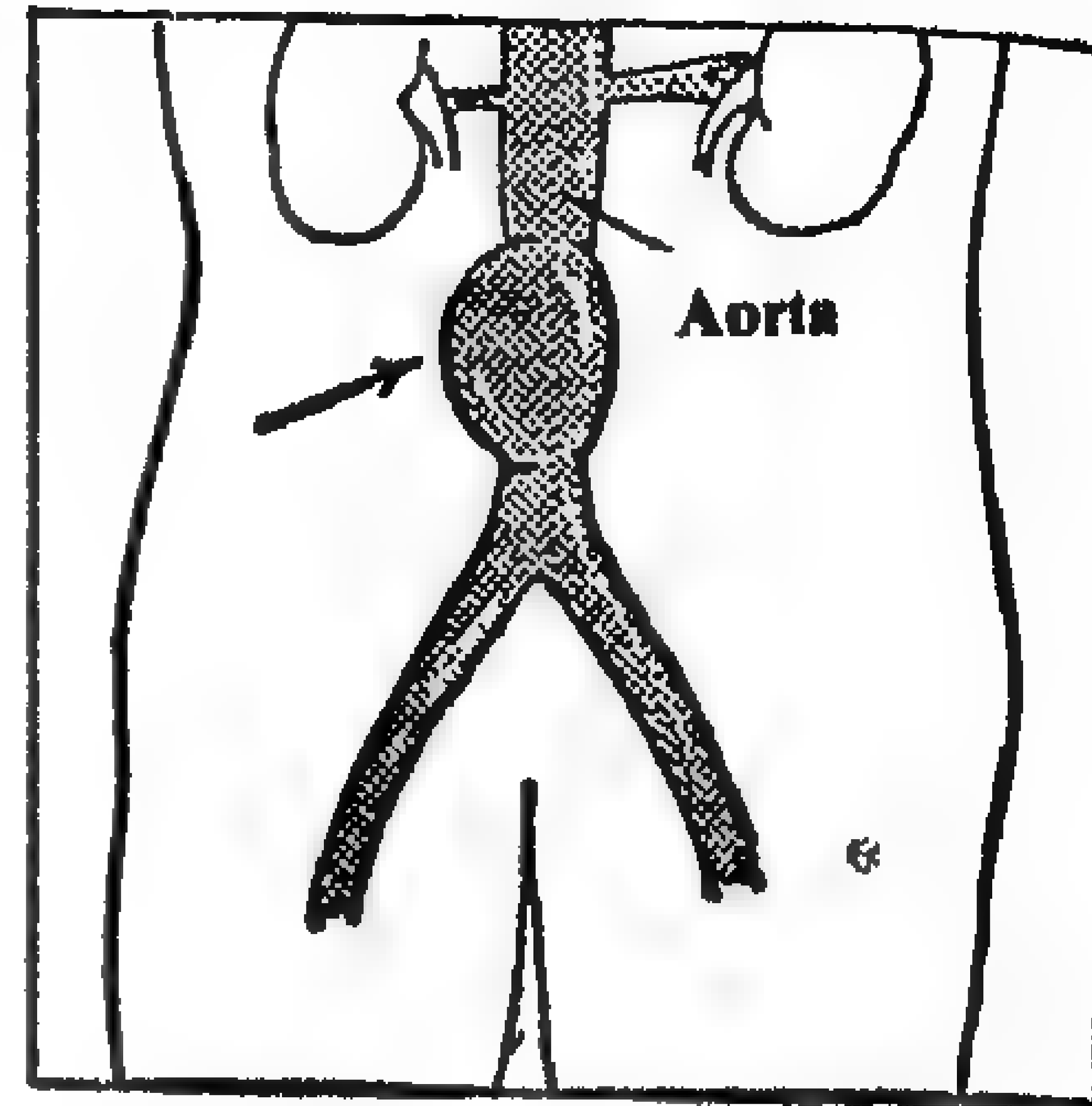
**androgen**
اندروجين . مِذْكار (هرمون الخصية)
**androgenic** مِذْكار . مولد للذكورة
=
**androgenous**
**androgynism** الخنوثة
**androgynous**
مذكر مؤنث (حامل أعضاء الذكور والأنوثة)
**androphobia**
رُهاب الرجال . خوف مرضى من الرجال
**androsterone** اندروستيرون (هرمون ذكرى)
**anemia** أنيميا . فقر الدم
achlorhydric a. فقر الدم اللاكلورْدرى
aplastic a., فقر الدم اللاتكوينى
Cooley's a., فقر دم « كُولى »
deficiency a., فقر دم العَوَز
hemolytic a., فقر الدم الانحلالى
hemorrhagic a., فقر الدم النزْفى
hyperchromic a., فقر الدم المفرط الصباغ
hypochromic a., فقر الدم الناقص الصباغ

macrocytic a., فقر دم كبير الكُرَيّات
Mediterranean a.,
فقر دم المَتوسِّطى (أنيميا البحر المتوسط)
megaloblastic a., فقر دم ضخم الأروم
megalocytic a., فقر دم ضخم الكُرَيّات
microcytic a., فقر دم صغير الكريّات
normocytic a., فقر دم سَوِىّ الكريّات
pernicious a., فقر الدم الخبيث
sickle cell a., فقر الدم المِنْجَلى
spherocytic a., فقر الدم الكُرَوى

**anemic** فقير الدم . مصاب بالأنيميا . فَقْدَمى
**anergia** فقد الهمة أو النشاط . وهن
**anergic** عطيل . واهن
**anergy** وهن . تَعَطُّل
**anesthesia** تخدير . خُدَار . خَدَر

basal a., تخدير أساسى
caudal a., تخدير ذَيْلى
closed a., تخدير مُغْلَق
dissociated a., تخدير مفترق
a. dolorosa تخدير مؤلم
endotracheal a., تخدير عن طريق القصبة الهوائية
general a., تخدير عام
infilteration a., تخدير ارتشاحى
inhalation a., تخدير استنشاق
local a., تخدير موضعى
nerve blocking a., تخدير بإحْصار العصب
spinal a., تخدير شوكى
tactile a., تخدير لمسى
thermic a., خُدار حرارى

**anesthesimeter** مقياس الخدر
**anesthesiology** علم التخدير
**anesthetic** مُخَدِّر
**anesthetist** أخصائى تخدير
**anesthetize** يُخَدِّر



**Aortic aneurysm**

**aneurysm**
انورسما . تمدد وعائى . ورم شريانى . أم الدم

abdominal a., أنورسما الأورطى البطنى
ampullary a., انورسما كيسية
aortic a., أنورسما الأبهرية (الأورطى)
arteriovenous a., أنورسما شريانية وريدية
cardiac a., أنورسما قلبية
diffuse a., أنورسما منتشرة
dissecting a.,
أنورسما تشريحية . أنورسما السالخة
embolic a., أنورسما السدادة
fusiform a., أنورسما مغزلية
mycotic a., أنورسما جرثومية
spontaneous a., أنورسما ذاتية أو تلقائية
varicose a., الأنورسما الدوالية

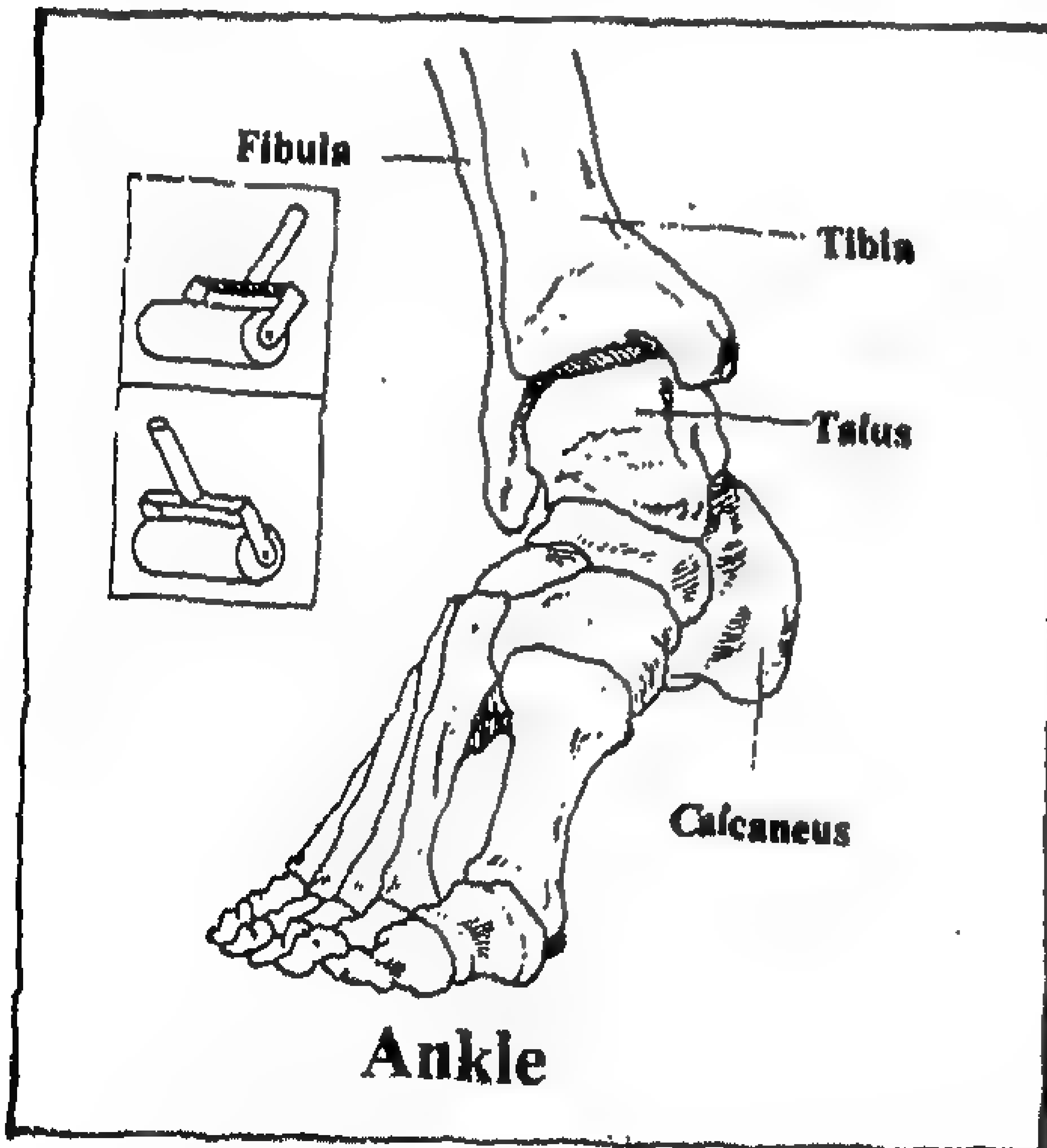
**aneurysmal** أنورسمى . تمددى شريانى . أُمْدَمى
**aneurysmectomy** قطع أو استئصال الأنورسما
**aneurysmoplasty** تقويم الأنورسما
**Angelica** حشيشة الملائكة أو الملاك
**angi-** وعائى (سابقة)
**angiectasia** تمدُّد الوعاء . توسُّع الوعاء
**angiectasis** =
**angiectatic** متمدد الأوعية . متوسع الأوعية
**angiectomy** قطع الوعاء
**angiectopia**
هجر وعائى ( انزياح موضع الوعاء )

**angiitis** التهاب وعائى
**angina** ذبحة . خُناق
atypical a., ذبحة لا نمطية
a. coroupous خناق ذباحي
a. decubitus ذبحة الاستلقاء
false a., ذبحة كاذبة
a. follicularis ذبحة حويصلية
Ludwig's a., ذبحة « لودفيج »
a. pectoris ذبحة صدرية
Vincent's a., ذبحة « فنسنت »
**anginal** ذبحى . خناقى
**anginiform** شبيه الذبحة . ذبحى الشكل
**anginoid** ذباحي . شبه خناقى
**anginose** مصاب بالذبحة
**anginosis** الذبحة . الخناقية
**angio-, angi-** وعائى (سابقة)
**angioblast**
الجيوبلاست . أرومة وعائية الخلية الوعائية الأولية
**angioblastoma**
ورم أرومة الوعائية . ورم سحائى أولى وعائى
**angiocardiogram**
رسم القلب والأوعية الدموية
**angiocardiography**
تصوير القلب والأوعية الدموية بالأشعة
**angiocavernous** وعائى كهفى
**angiocholecystitis**
التهاب المرارة وقنوات الصفراء
**angiocholitis** التهاب قنوات الصفراء
**angioclast** مِضْغط الوعاء . مضغاط وعائى
**angiocyst** كيس وعائى
**angiodystrophia** =
**angiodystrophy**
سَغَل وعائى . سوء التغذية الوعائى
**angio- edema**
خزب وعائى . أوديما وعائية . استسقاء وعائى

**angiofibroma** ورم وعائى ليفى
**angioglioma** ورم وعائى دِبْقى
**angiogram** صورة وعائية
**angiography** تصوير وعائى
**angiohemophilia** ناعور كاذب
**angiohyalinosis**
تزجُّج وعائى . الفساد الشفوف للأوعية
**angiohypertonia** توتر وعائى
**angiohypotonia** ضعف توتر الأوعية
**angiokeratoma** ورم وعائى قرنى
**angiolith** حصوة وعائية
**angiolymphangioma** ورم لمفى وعائى عرق
**angiolymphoma** ورم لمفى وعائى
**angioma** ورم وعائى
a. arteriale racemosum
ورم وعائى شريانى عُرجونى
a. cavernosum (cavernous a.)
ورم وعائى كهفى
hereditary hemorrhagic a.,
ورم وعائى وراثى نازف
a. lymphaticum ورم وعائى لمفى
plexiform a. ورم وعائى ضفيرى
a. serpiginosum
ورم وعائى مُتعرِّج ( ثعبانى )
simple a. ورم وعائى بسيط
a. venosum racemosum
ورم وعائى وريدى عُرجونى
**angiomata** أورام وعائية
**angiomatosis**
وُرام وعائى . داء الأورام الوعائية
**angiomatous**
ورمى وعائى . متعلق بالأورام الوعائية
**angiomyoma** ورم وعائى عضلى
**angiomyoneuroma** ورم وعائى عضلى عصبى

**angiomyosarcoma** سرطان وعائى عضلى . سركوما وعائية عضلية
**angiomyxoma** ورم وعائى مخاطى
**angioneuro- edema** أوديما وعائية عصبية . استسقاء عصبى وعائى
**angioneuroma** ورم وعائى عصبى
**angioneuromyoma** ورم وعائى عصبى عضلى
**angioneurotic** عُصابى وعائى . متعلق بالاضطراب الوعائى العصبى
**angiopathy** اعتلال وعائى
**angioplasty** تقويم الوعاء
**angiopressure** ضغط الشريان
**angioreticuloma** ورم وعائى شبكى
**angiorrhaphy** رفو وعائى
**angiosarcoma** سرطان وعائى . سركوما وعائية
**angiosclerosis** تصلُّب وعائى
**angiosclerotic** متصلب الوعاء
**angioscotoma** عُتْمَة وعائية
**angiosialitis** التهاب القناة اللعابية
**angiosis** اعتلال الأوعية
**angiospasm** شنج وعائى . تقلص الأوعية
**angiostegnosis** تضييق وعائى
**angiostenosis** = ضيق الأوعية
**angiotelectasis** تمدد الأوعية
**angiotensin** موتِّر وعائى
**angiotomy** استئصال الأوعية
**angiotrophic** متعلق بتغذية الأوعية
**angle** زاوية
a. of aberration زاوية الزَّيْغ
acromial a. زاوية الأخرم
axial a. زاوية محورية
cardiodiaphragmatic a. زاوية قلبية حجابية
a. of convergence (convergence a.) زاوية التقارب
costal a. زاوية ضلعية
costophrenic a. زاوية ضلعية حجابية
a. of deviation (deviation a.) زاوية الانحراف
a. of reflection زاوية الانعكاس
refracting a. زاوية كاسرة
a. of refraction زاوية الانكسار
sternal a. زاوية القَصّ
sternoclavicular a. زاوية قصية تَرْقُوية
subcostal a. زاوية تحت الضلع
visual a. زاوية بصرية
xiphoid a. الزاوية الخنجرية
**anglemeter** مقياس الزوايا – منقلة
**angor** ذبحة . ذعر
a. animi حس الموت
a. pectoris ذبحة صدرية
**angular** زاوى
**angularis** موق . متعلق بزوايا العين
**angulation** تَزَوِّى
**angulus** زاوية
a. lateralis الزاوية الوحشية
**anhidrosis** لا عَرَق . امتناع العرق
**anhidrotic** مانع العرق
**anhydrase** انهيدراز . إنزيم نازع الماء
**anhydrous** لا مائى
**anicteric** لا يرقانى . لاصفارى
**anilide** انيليد
**aniline** انيلين . نيْلِين
**anima** النفس . الروح
**animal** حيوان
experimental a. حيوان تجاربى
a. kingdom مملكة الحيوان
a. pole قطب حيوانى
thalamic a., حيوان مِهادى
**animality** حيْوَنة . بَهِيمية

**animation** حياة . إحياء
**anion** انيون . شارد (أيون) سالب
**anionic** انيونى . متعلق بالشوارد السلبية
**anise** أنيسون (يانسون)
**aniseikonia** اختلاف الصورة العينية بين العينين
**aniso- (anis-)** تفاوت . عدم تساوى (سابقة)
**anisocoria**
تفاوت البؤبؤين . عدم تساوى البؤبؤين
**anisodactyly** عدم تساوى الأصابع
**anisokaryosis** تفات النوى
**anisomastia**
تفاوت الثديين . عدم تساوى الثديين
**anisomeric** متفاوت . غير متساوى الأجزاء
**anisometropia** تفاوت الانكسار
**anisophoria** تفاوت الانحراف
**anisopia** تفاوت الرؤية
**ankle** كاحل . رسغ القدم . العرقوب
**ankylo-** التصاق . ملتو (سابقة)



**Ankle**

**ankyloblepharon** الرَّتع . التصاق الجفنين
**ankylocheilia** التصاق الشفتين
**ankylodactylia** التصاق الأصابع
**ankyloglossia** التصاق اللسان . عقدة اللسان
**ankylopoeitic** قسطى . متعلق بالتيبس

**ankylose (ankylosed)**
مقسو . مُتيبِّس . متصلِّب
**ankylôsis** قَسَط . تيبس . تصلُّب
artificial a. تيبس صُنْعى
bony a., تيبس عظمى
fibrous a., تيبس ليفى
true a., تيبس حقيقى
**Ankylostoma** انكلستوما . المَلْقُوَّة
(انظر **Ancylostoma**)
**ankylostomiasis**
داء الانكلستوما . داء الملقوّات
**Annelida** الحلقيات . الديدان الحلقية
**annihilation** الإبادة
**annular** حَلَقى
a. cartilages غضاريف حلقية
a. plexus الضفيرة الحلقية
**annuli** حلقات
**annulus** حَلَقة
**anococcygeal** شرجى عُصْعُصى
**anodal**
مَصْعَدى . قطبى إيجابى . متعلق بالقطب الموجب
**anode** مَصْعَد : القطب الإيجابى
**anodmia** عدم الشم
**anodontia** عدم الأسنان . الدَّرَد
**anodontism** الدَّرَد
**anomalo-** شاذ . غير سوى (سابقة)
**anomalous** شاذ . غير سوى . غير منتظم
**anomaly** شذوذ . لا انتظامية
**anomia**
اللا تسمية . عدم القدرة على تسمية الأشياء
**anonychia** اللا ظُفرية . غيبة الأظافر
**anonymous** لا مسمى . غُفْل
**anoopsia** الحول إلى أعلى
**Anopheles**
أنوفيليس ( جنس من البعوض ينقل مرض الملاريا وأمراض أخرى كالحمى الصفراء )



**Anopheles mosquito**

**anophelicide** مبيد الأنوفيليس
**anophthalmia** = لا مُقلة . غياب المقلة
**anophthalmos** =
**anophthalmus**
**anopia** عَمَى
**anorchism** خَذَل . غيبة الخصيتين
**anorchis** مخصى . عديم الخصيتين
**anorectal** شرجى مستقيمى
**anorexia** القَهَم . قلة الشهوة للطعام
a. nervosa قَهَم عصبى
**anorexic** قُهمى
**anorganic** لا عضوى
**anorgasmy** لا غُسَيلة . انعدام رعشة الجماع
**anoscope** منظار الشرج
**anosmia** اللا شميَّة . فقد حاسة الشم
a. gustatoria لا شمِّيَّة تذوقية
**anosmic** لا شمّى
**anosognosia** جهل المرض . عَمَه المرض
**anospinal** شرجى شوكى
**anotropia** حَول إلى أعلى
**anovaginal** شرجى مهبلى
**anovaria** = لا مبيضية . غيبة المبيض
**anovarism**
**anovesical** شرجى مثانى
**anovular** عديم الاباضة
**anovulation** لا إباضة

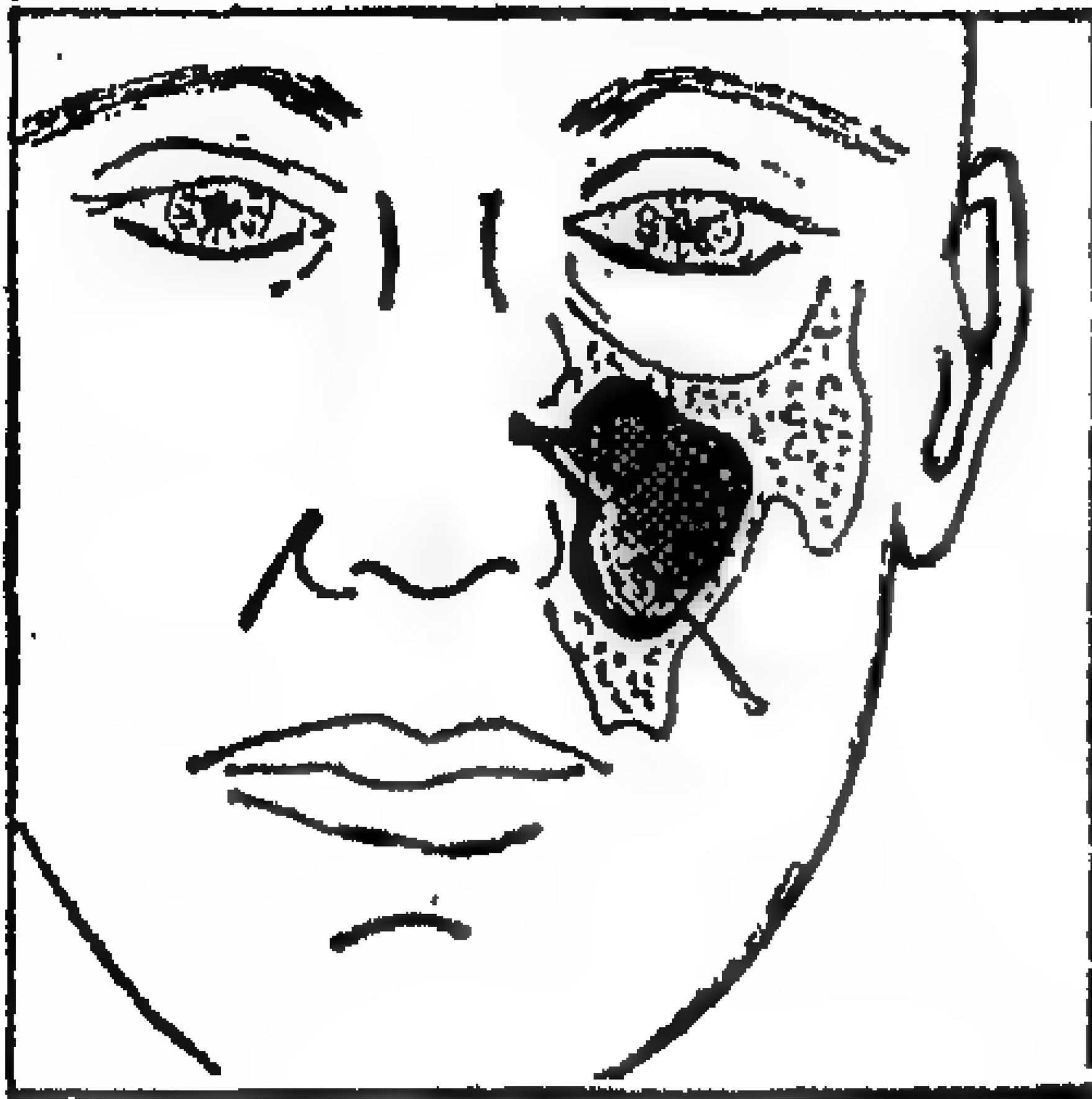
**anovulomenorrhea** حيض لا إباضى
**anoxaemia** =
**anoxemia**
لا أوكْسيميّة . نقص أكسجين الدم
**anoxemic** لا اوكسيمى
**anoxia**
أنوكسيا . لا أوكْسيّة . نقص أكسجين الأنسجة
altitude a., أنوكسيا المرتفعات
anemic a.,
أنوكسيا الأنيمية . أنوكسْيا فقْدمية
anoxic a., أنوكسيا نقص الاكسجين
histotoxic a., أنوكسيا التسمم الخلوى
a. neonatorum أنوكسيا وليدية
stagnant a., أنوكسيا ركودية
**anoxic** لا أوكْسِيى . انوكسى
**anoxibiosis** الاعتياش اللاهوائى
**ansa** عُرْوَة
a. capitis العروة الوجنية
a. hypoglossi عروة تحت اللسان
a. lenticularis العروة العدسية
a. peduncularis العروة العنقية
a. sacralis العروة العجزية
a. subclavia العروة تحت الترقوة
**ansae** عُرَى
**ansae nervorum spinalium**
عُرى الأعصاب الشوكية
**ansiform** عروى الشكل
**antacid** مضاد الحموضة
**antagonism** تضاد . تناقض
**antagonist** ضادّة . مضاد . مقاوم
associated a's ضادات مشتركة
competitive a. ضادة تنافسية
enzyme a., ضادة خميرية
**antagonization** تضاد . مقاومة
**antagonizer** مضاد . مقاوم

| | |
|---|---|
| **ante-** | أمام . قبل (سابقة) |
| **anteaural** | أمام الأذن |
| **antebrachium** | الساعِد |
| **antecubital** | أمام المرفق |
| **autecurvature** | انحناء للأمام |
| **anteflexion** | ثني للأمام |
| a. of uterus | انحناء الرحم للأمام |
| **syn; anteflexio uteri** | |
| **antegrade** | متجه إلى الأمام |
| **antemetic** | مضاد للقيء |
| **antemortem** | قبل الموت |
| **antenatal** | قبل الولادة |
| a. care | رعاية الحوامل |
| **antenna** | زُباني . قرن استشعار |
| **antepartum (ante partum)** | قبل الولادة |
| **anterior** | أمامي |
| a. abdominal | بطني أمامي |
| a. cervical | عنقي أمامي |
| **antero-** | أمامي (سابقة) |
| **antero- external** | أمامي خارجي |
| **antero- inferior** | أمامي سُفلي |
| **antero- internal** | أمامي داخلي |
| **anterolateral** | أمامي جانبي |
| **anteromedian** | أمامي وسطي |
| **anteroposterior** | أمامي خلفي |
| **anterosuperior** | أمامي عُلوي |
| **anteroventral** | أمامي بطني |
| **anteversion of the uterus** | التواء الرحم للأمام |
| **anteverted** | منحني للأمام |
| **anthelminthic** | طارد الديدان |
| **anthelmintic** | = |
| **anthema** | طَفْح |
| **anthiomaline** | أنثيومالين (عقار مضاد لدودة مرض الفيل) |
| **anthracaemia** | = |
| **anthracemia** | أنثراسيميا (عدوى الدم بالأنثراكس) |
| **anthracosilicosis** | فُحام صوّاني . تحجر رئوي فحمي صواني |
| **anthracosis** | فُحام . التحجر الفحمي . الأنثراسية |
| **anthracotic** | مصاب بالتحجر الفحمي |
| **anthrax** | الجمرة |
| malignant a., | الجمرة الخبيثة |
| pulmonary a., | الجمرة الرئوية |
| **anthropology** | علم السلالات |
| **anti-, ant-** | مضاد (سابقة) |
| **antiagglutinating** | مضاد التلازُن |
| **antiagglutinin** | ضد الملزن |
| **antiamebic** | مضاد الأميبة (المتحولة) |
| **antianemic** | مضاد فقر الدم . ضد الأنيميا |
| **antiarthritic** | مضاد التهاب المفاصل |
| **antiasthmatic** | مضاد الربو |
| **antiatherogenic** | مضاد تصلب الشرايين |
| **antibacterial** | مضاد الجراثيم . مضاد البكتيريا |
| **antibiosis** | تضادّ (تضاد الجراثيم) |
| **antibiotic** | صادّة (مضاد حيوي) |
| bactericidal a., | مضاد حيوي قاتل للجراثيم أو البكتيريا |
| bacteriostatic a., | مضاد حيوي موقف لنمو الجراثيم أو البكتيريا |
| broad- spectrum a., | صادّة وَسيعة (مضاد حيوي واسع المجال) |
| **antibody** | الضِدّ . جسم مضاد |
| anaphylactic a., | الضد التأقي |
| heterogenetic a., | الضد مغاير المنشأ |
| incomplete a., | الضد الناقِص |
| inhibiting a., | الضد المثبِّط |
| sensitizing a., | الضد المُحَسِّس |

**anticarious** ضد التسوس
**anticholinergic** مضاد الكولين
**anticipate** يتوقّع . يستبق
**anticipation** توقُّع . استسباق
**anticoagulant** مضاد التخثُّر
**anticomplement** ضد المتمّمة . ضد المتمم
**anticonvulsant** دواء مضاد الاختلاج . مضاد التشنج
**anticonvulsive** مضاد الاختلاج . مضاد التشنج
**anticurare** مضاد الكُرار
**anticus** أمامى . أمام . مقدم
**anticytotoxin** مضاد السُم الخَلَوى
**antidepressant** مضاد الكآبة
**antidiabetic** مضاد السُكَّرى
**antidiarrheal** مضاد الإسهال
**antidiphtheritic** مضاد الخناق . مضاد الدفتيريا
**antidiuretic** مضاد الإبالة . مانع إفراز البول . زارِم
**antidote** دِرْياق . ترياق . مضاد السم
**antidysenteric** مضادّ الزحار . مضاد الدوسنتاريا
**antiemetic** = **antemetic** مضاد القيء
**antienzyme** مضاد الخميرة . مضاد الانزيم
**antiepileptic** مضاد الصرع
**antiestrogenic** مضاد الاستروجين . مضاد المُوَدِق
**antifermentative** مضاد التخمرُّ
**antifibrillatory** ضد الرجفان
**antifungal** ضد الفُطر
**antigen** انتيجن . مُستَضِد . مولِّد المضاد
blood- group a's. مستضدات زُمَرية
heterogenetic a., مستضد مغاير المنشأ
organ- specific a., مستضد العضو النوعى
somatic a., مستضد جسدى
VDRL a., مستضد VDRL ( لمرض الزهرى)

**antigenic** مستضدى
**antigenicity** التولد المضاد
**antigoitrogenic** مضاد الدَرَق . واق من الجويتر
**antigrowth** مضاد النمو
**antihelmintic** طارد الديدان
**antihemolysin** ضد تحلل الدم . مضاد حال الدم
**antihemolytic** مانع انحلال الدم
**antihemophilic** ضد الناعور
**antihemorrhagic** ضد النزف
**antihistaminic** ضد الهستامين
**antihypertensive** ضد فرط الضغط . مهبِّط الضغط المرتفع
**anti- immune** مانع الحصانة
**anti- infectious** ضد العدوى
**anti- infective** مضاد للعدوى
**anti- inflammatory** مضاد الالتهاب
**antiketogenic** مانع تولد الأجسام الكيتونية . ضد مولد الكيتون
**antileshmanial** ضد الليشمانيا
**antimalarial** ضد الملاريا . ضد البُرَداء
**antimetabolite** مضاد المُيض
**antimicrobial** ضد الميكروبات
**antimitotic** ضد الانقسام
**antimonious** إثمدى – أنتيمونى
**antimony** إثمد . أنتيمون
**antimyasthenic** مضاد الوهن العضلى
**antimycotic** مضاد الفطر
**antinarcotic** مضاد للتخدير . ضد الخدُر
**antineoplastic** مضاد نمو الأورام
**antineuritic** ضد التهاب العَصَب
**antiovulatory** ضد الإباضة
**antioxidation** ضد التأكسد
**antiparasitic** ضد الطفيليات
**antiperistalsis** ضد التحّوى
**antiperistaltic** مضاد التحوى

antiphagocytic مضاد البلعمة
antiphone ضد الضجيج . مخفف السمع
antiplasmodial ضد المصوّرات
antiplastic
ضد الالتئام . ضد التكون . ضد التقويم
antiprecipitin ضد المُرَسِّبة
antiprothrombin ضد سابق الخثرين
antiprotozoal = antiprotozoan ضد الأوالى . مبيد للحيوانات الأولية
antipruritic ضد الحكّة
antipyretic ضد الحمى . مخفّض الحرارة
antirabic ضد الكَلَب
antirachitic ضد الرَخَد . ضد الكساح
antiradiation ضد الإشعاع
antirheumatic ضد الرثية . مضاد للروماتيزم
antirickettsial ضد الريكتسيا
antiscorbutic ضد البَثع . ضد الاسقربوط
antisepsis تطهير . منع العفونة . منع الفساد
antiseptic مانع العفونة . مطهِّر
antiserum مصل مضاد
antispasmodic ضد التشنج . مضاد للتقلص
antisympathetic ضد الودّى
antitetanic ضد الكُزاز . ضد التيتانوس
antithrombin
مانع التخثر . مانع التجلط . مانع الخُثرين
antithromboplastin (antithrombokinase) ضد مكوِّن الخُثرين
antithrombotic ضد الخُثار (المتخثر)
antithyroid ضدالدَرَق . مضادنشاطالدرقية
antitoxic ترياق . ضد السم . مضاد التوكسين
antitoxin ترياق . ضد السم
diphtheria a., ترياق الخناق
gas gangrene a., ترياق المَوات الغازى
tetanus a., ترياق الكُزاز
antitragus حدبة صماخ الأذن . وُتَيْدة الأذن
antitreponemal ضد اللَوْلَبيات
antituberculous ضد السل
antitussive ضد السّعال . مخفف السعال
antivaccination
ضد التلقيح . معاكس أو مضاد التلقيح
antivenene = antivenin = antivenom = antivenomous ضد الزعاف . مضاد السم
antiviral ضد الحُمَة . مضاد الفيروسات
antivivisection
ضد الجراحة التجريبية . معارض لتشريح حيوانات التجارب
antizymic = antizymotic مضاد الاختمار . مُوقف التخمُّر
antral غارى . جيبى . متعلق بالجيوب الأنفية
antrectomy
قطع الغار . استئصال الجيب الخشائى
antritis التهاب الغار . التهاب الجيب (الجيوب)
antro- غارى . جيبى . تجويف (سابقة)
antrobuccal غارى فمى
antronasal غارى أنفى
antropyloric غارى بوابى
antroscope منظار الغار
antrostomy تفمم أو مفاوهة الجيب
antrotomy شق الجيب
antrum غار . جيب . تجويف
a. auris غار الصماخ
ethnoid a., الجيب الغِربالى
frontal a., الجيب الجبهى
mastoid a., الجيب الخُشّائى
maxillary a., الجيب الفَقمى (الفكى العلوى)
pyloric a., الجيب البوابى
Tympanic a., الجيب الطبلى
anuclear لا نووى . عديم النواة
anulus حلقة



**Antrum, maxillary**

**anuresis**
امتناع البول عن النزول (احتباس البول)

**anuria**
زُرام . لا بولية . انقطاع التبول أو تكوين البول

postrenal a., زرام بعد الكلى
prerenal a., زرام قبل الكلى
renal a., زرام كلوى

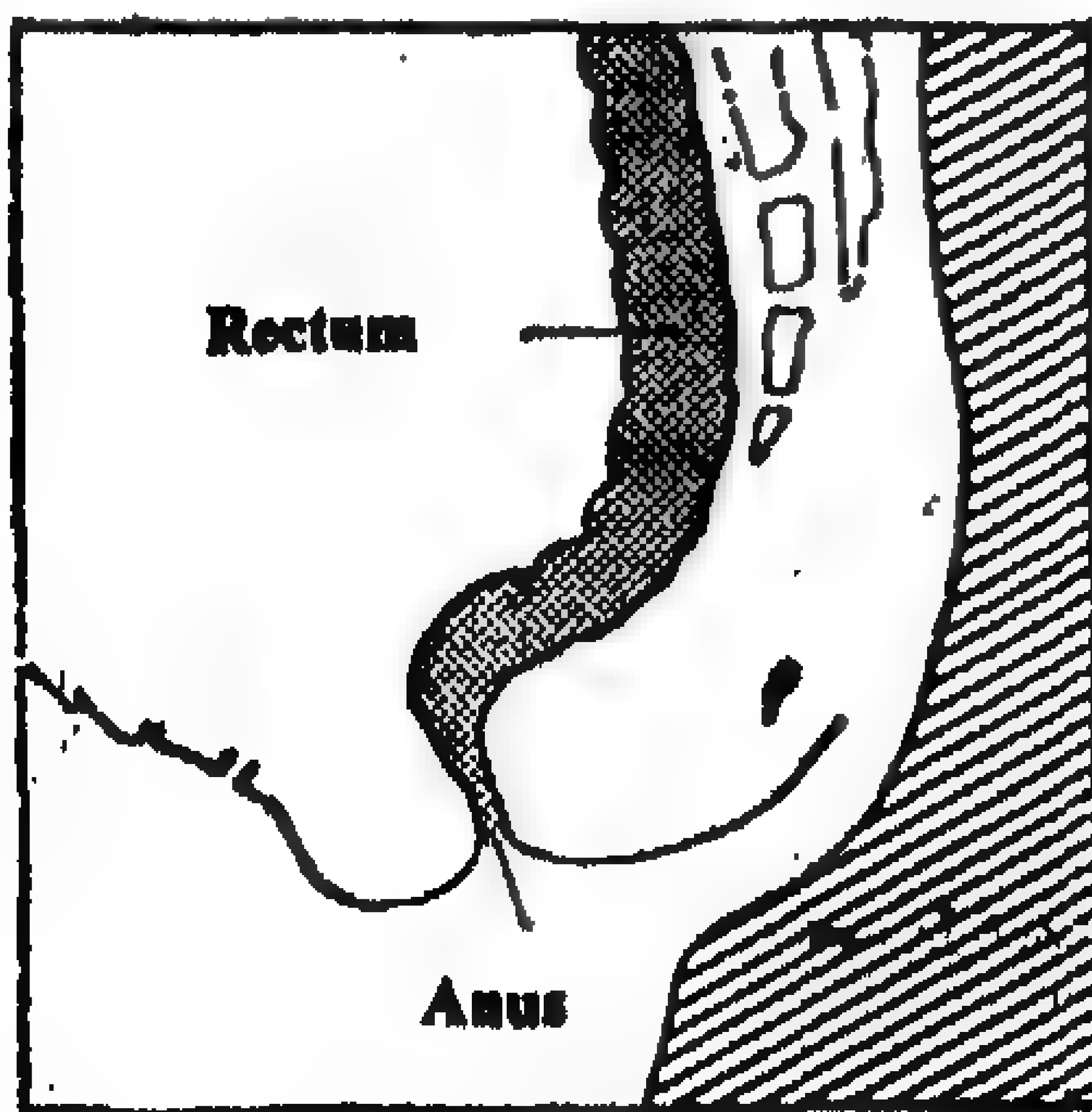
**anuric** زرامى . لا بولى . متعلق بانقطاع البول

**anus** شرج

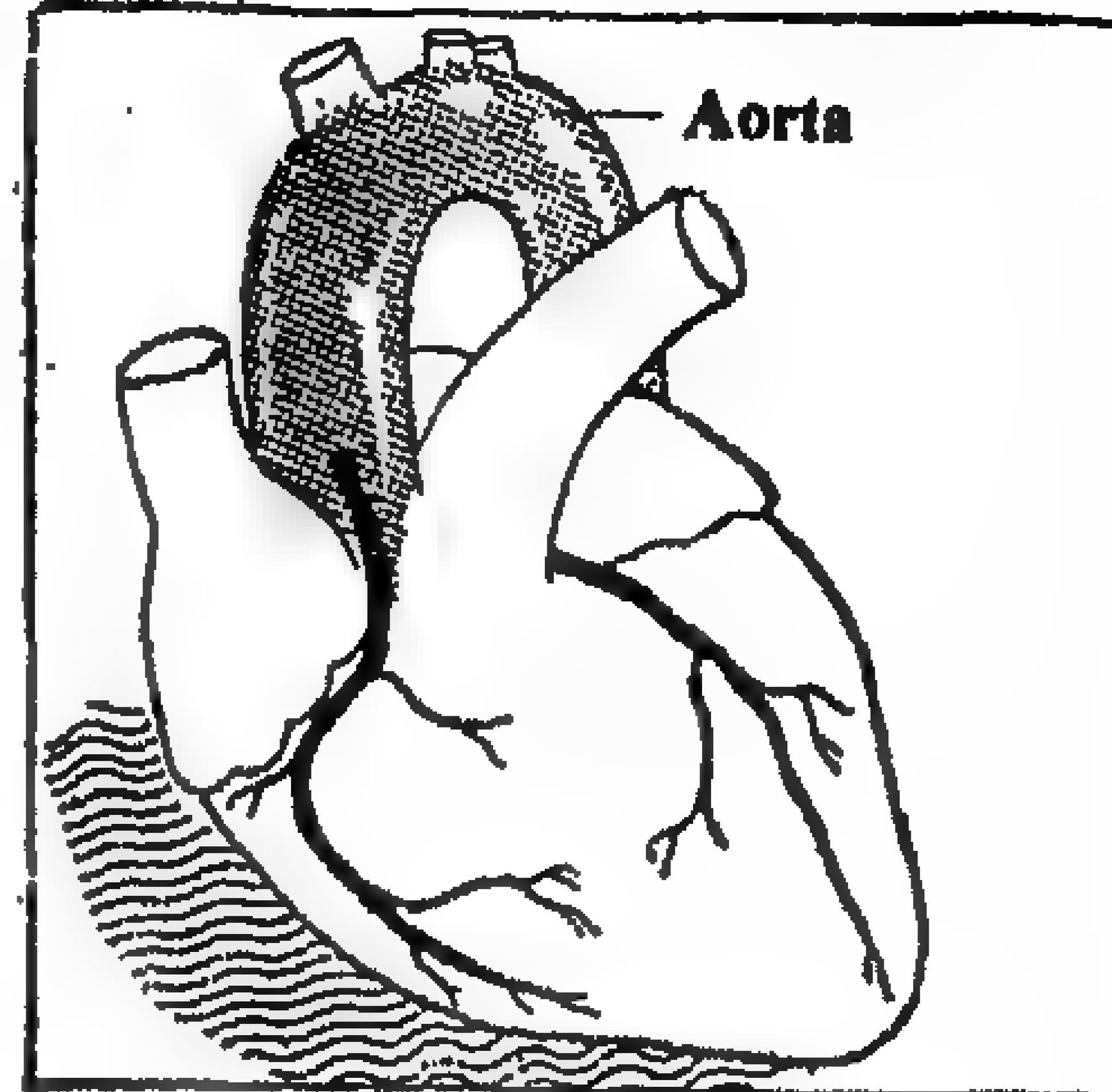
artificial a., شرج صُنْعى
fissure of a., الشرخ الشرجى
fistula of a., ناسور الشرج
imperforate a.,
شرج غير مثقوب . انسداد الشرج

**anusitis** التهاب الشرج

**anxiety** قَلَق




**Anus**




**Aorta**

**aorta** الأورطى . الأبْهَر . الوتين

abdominal a., أبهر بطنى
ascending a., أبهر صاعِد
descending a., أبهر نازِل
thoracic a., أبهر صدرى

**aortic (aortal)** أبهرى . وتينى . أورطى

a. arch قوس أبهرى
a. bulb انتفاخ أبهرى
a. valve الصمام الأبهرى

**aortitis** التهاب الأبهر

syphilitic a.
التهاب الأبهر الزهرى (التهاب الأبهر الناتج عن الإصابة بمرض الزهرى)

**aortogram** صورة الأبهر . رسم الأبهر

**aortography** تصوير الأبهر (رسم الأبهر شعاعياً)

**aortosclerosis** تصلب الأورطى

**aortostenosis** ضيق الأورطى

**apathy** سَدَر . خمول . بلادة

**ape** قرد

**ape- hand** يد القرد (يد إبهامها عمودية)

**aperient** مليِّن . مسهِّل

**apertura** =
**aperture** فتحة

**apex** قِمّة . أوج

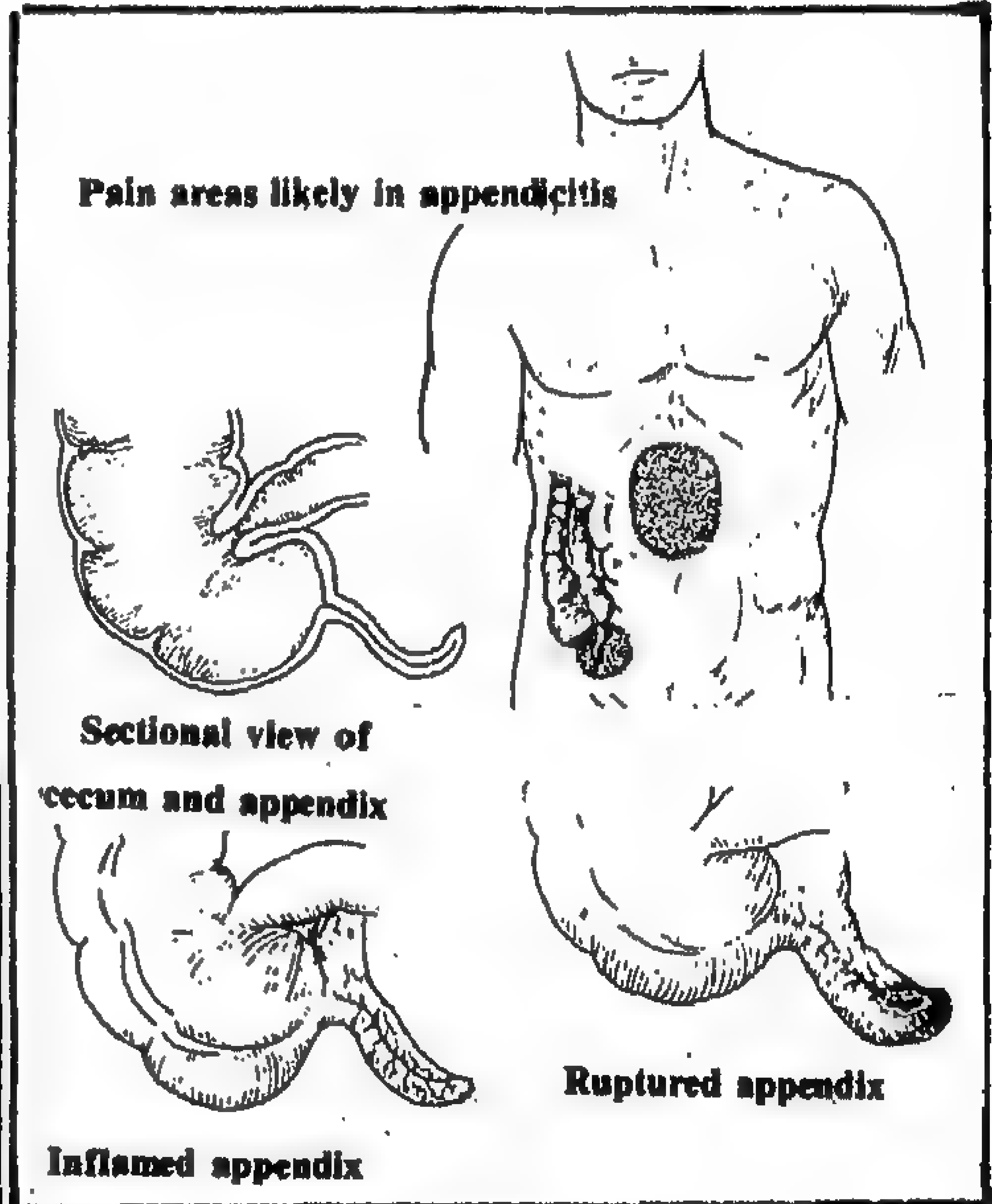
a. of heart قمة القلب

a. of lung قمة الرئة
**aphacia** اللابلورية . غيبة عدسة العين
**aphakia** =
**aphagia** لا بَلْع
**aphalangia** لا سُلاميات
**aphasia**
حُبْسَة (عدم القدرة على التعبير بالكلام أو الكتابة أو الإيماء)
acoustic a., حُبسة سمعية
ageusic a., حُبسة مذاقية
amnemonic a., حُبسة كلامية
amnestic a., حُبسة نسيانية
anosmic a., حُبسة شمّية
ataxic a., حُبسة اختلاجية
auditory a., حبسة شعبية
conduction a., حُبسة النقل أو التوصيل
gibberish a., حُبسة ثرثرية
graphomotor a., حُبسة كتابية
motor a., حُبسة حركية
sensory a., حُبسة حِسيّة
syntactical a., حُبسة عبارية
tactile a., حُبسة لمسية
total a., حُبسة شاملة (حركية وحسية)
verbal حبسة لفظية
**aphasic** حَبِس . مصاب بالحبسة
**aphasiac** =
**aphemia** صُمَات . فقدان النطق
**aphemic** فاقد النطق
**aphephobia**
رُهاب اللمس . خوف مرضى من اللمس
**aphonia** اللاصوتية . فقدان الصوت
**aphony** = أو النطق : افونيا
**aphonic** لا صوتى : فاقد الصوت
**aphoresis** لا تحمّل . بتر . فصل
**aphotesthesia** وَهَن الرؤية الضوئ

**aphrasia** البَكَم . حبْسة الجُمَل
**aphrenia** عته . خَبَل
**aphrodisia** الغُلمة . الشبق
**aphrodisiac** مُغلِم ، مُشبّق . دواء مقوٍ للباه
**aphtha** قُلاع . بقع بيضاء
cachectic aphthae قُلاع الدنَف
**aphthoid** قُلاعانى
**aphthosis** القلاعية
**aphthous** قلاعى
a. fever حمى قلاعية
**apical** قِمّى
**apicated** ذو قمة . ذو رأس
**apicectomy**
قطع القمة . استئصال الجذر من الأسنان
**apices** قمم
**apicoectomy**
قطع القمة . استئصال الجذر من الأسنان
**apicolysis** حلّ القمة . تحرير القمة
**apicostomy** تفميم القمة . فغر القمة
**aplasia** لا تكوّنى . توقف النمو
dental a., لا تكوُّن سِنى
gonadal a. لا تكوُّن تُندى(خصوى أو مبيضى)
**aplastic** لا تكوُّنى . عديم الحيوية
**apnea** اللاتنفس . البهر . وقوف النفس
**apneumatic** لا هوائى
**apnoea** وقوف النفس . عدم التنفس
**apochromat** عدسة لامُزيغة
**apochromatic**
لا مُزيغ (خال من الزيغ الكروى واللونى)
**apocrine gland** غدة منبثقة
**apodal** لا قدمى
**apodia** اللاقدمية . غيبة القدمين
**apoenzyme** صميم الخميرة (الانزيم)
**apoferritin** أبوفِرّتين (صميم الفرّتين)
**apolar** لا قطبى

**apomorphine** **أبومورفين (من مشتقات المورفين)**
**aponeurectomy** **استئصال صفاق العضل**
**aponeurosis** **صِفاق**
abdominal صفاق بطنى
crural a., صفاق ساق
femoral a., صفاق فخذى
palmar a., صفاق راحى
planter a., صفاق أخمصى
vertebral a., صفاق فقرى
**aponeurotomy** **بضع أو قطع الصفاق**
**aponoia** **ضعف العقل**
**apophysis** **نتوء . بروز . حَيْد**
.basilar a., نتوء قاعدى
cerebral a., نتوء الغدة الصنوبرية
**apophysitis** **التهاب الحَيْد . التهاب النتوء**
**apoplectic** **منقوط . مصاب بالنقطة . سكْتى**
**apoplectiform** **نقطانى . سكتى الشكل**
**apoplexia = apoplexy**
**سكتة . نقطة . نزف مخى نسيجى**

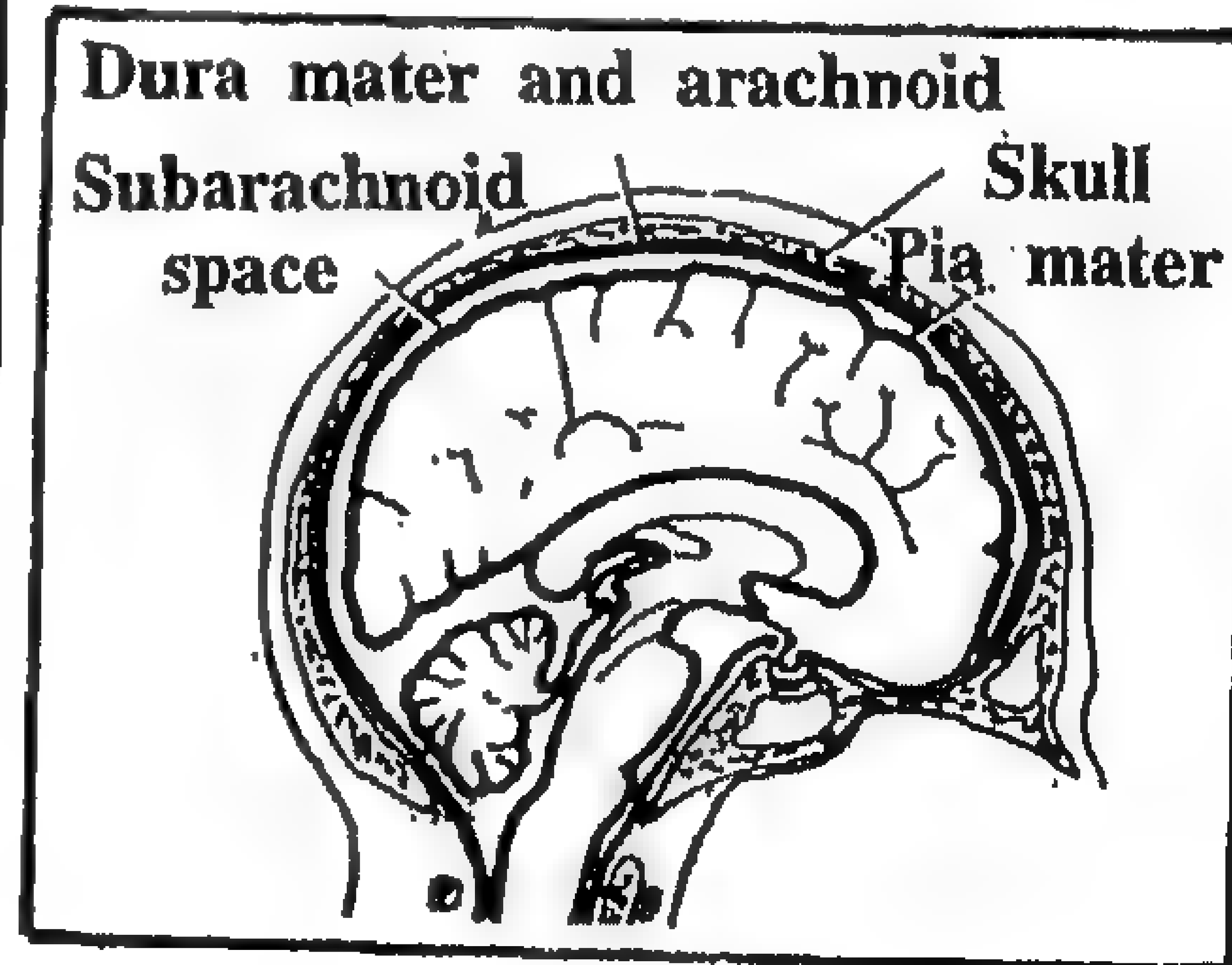
.cerebellar a., سكتة مخيخية
cerebral a., سكتة مخيّة
traumatic a., النقطة الرضية
**aposia** **ارتواء**
**aposthia** **اللا قُلْفيّة**
**apothecary** **أجزجى . صيدلى . عطار**
**apparatus** **جهاز . آلة**
**apparent** **واضح . ظاهر**
**appearance** **ظهور . مظهر . هيئة . حضور**
**appendage** **زائدة**
**appendectomy = appendicectomy** **استئصال الزائدة**
**appendices** **زوائد**
**appendicitis** **التهاب الزائدة**
gangrenous a., التهاب الزائدة المَواتى
obstructive a., التهاب الزائدة الإنسدادى
perforative a., التهاب الزائدة الثاقب
recurrent a., التهاب الزائدة المعاوِد
suppurative a., التهاب الزائدة القيحى
**appendicocele** **فتق زائدى**
**appendico- enterostomy** **تفمم زائدى معوى**
**appendicolithiasis** **تحصّى الزائدة**
**appendicular** **زائدى**
**appendix** **زائدة**
vermiform a., الزائدة الدودية




**Appendicitis**

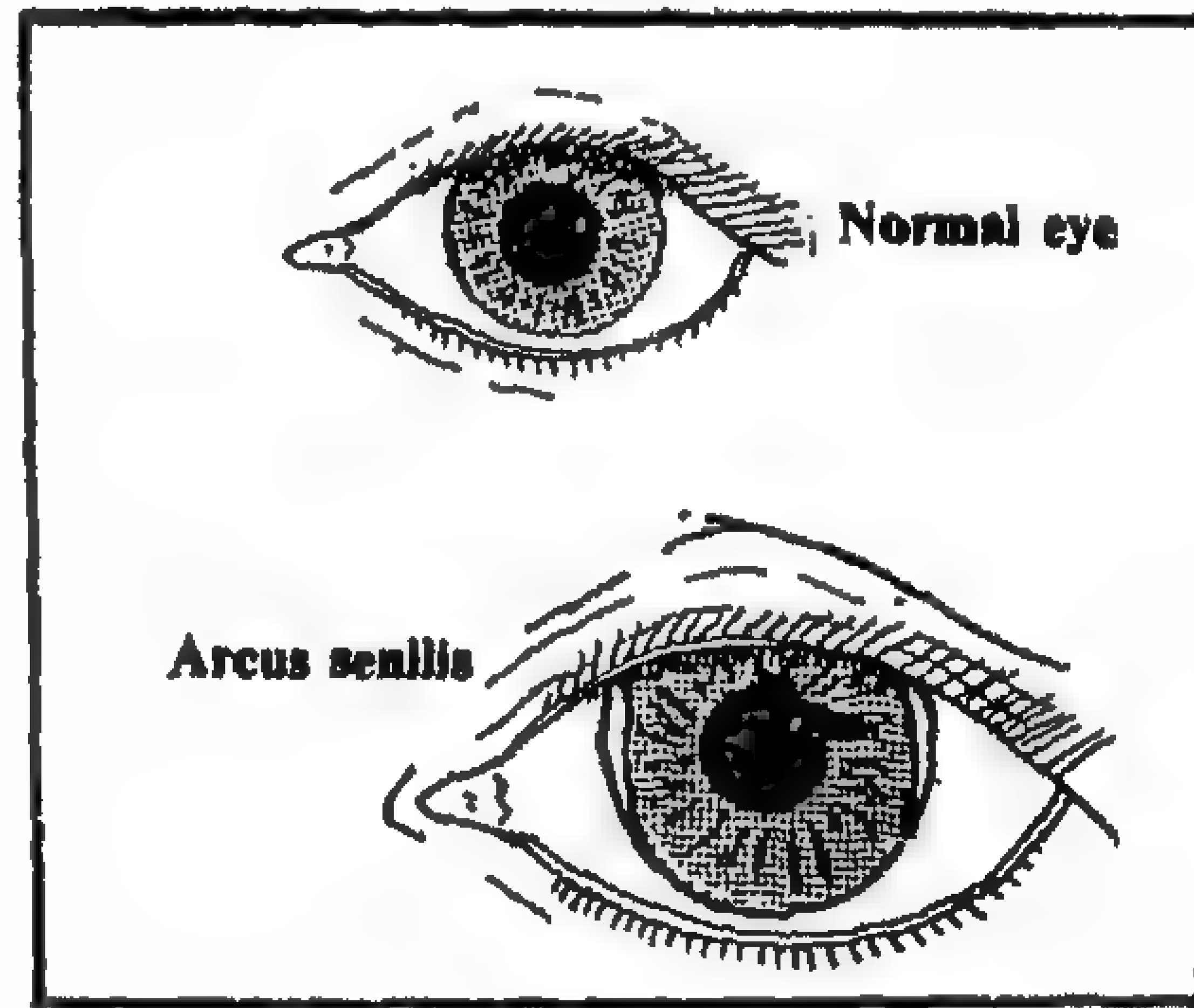
**apperception** **إدراك حِسّى بالخبرات السابقة**
**apperceptive** **مدرك الإحساس**
**appestat** **ناظم الشهية**
**appetite** **شهية**
**appetizer** **فاتح للشهية**
**apple** **تفاحة**
Adam's a., الحَرْقَدة . تفاحة آدم
bitter a., الحنظل

| | |
|---|---|
| thorn a., | الداتورة |
| **appliance** | طَبِيقة . تطبيق . جهاز |
| prosthetic a | طَبِيقة بَدِيلة . جهاز بديل |
| **applicator** | مطبَاق . مطبق |
| **applied** | تطبيقى |
| **apposition** | مُصاقَبة . تراكب . تراكم |
| a. image | صورة تراكمية |
| **apprehension** | تَوجُّس |
| **approach** | اقتراب |
| **approximal** | قريب |
| **approximation** | تقريب |
| **approximate** | يقرب |
| **apractic** | أخْرَق . أعمى البصيرة . أعمى التمييز |
| **apraxia** | خَرَق . عمى البصيرة |
| **apraxic** | أخرق . أعمى التمييز . أعمى البصيرة |
| **apron** | مِئزر . مريلة |
| **aprophoria** | عجز النطق |
| **aprosody** | كلام رتيب |
| **apselaphesia** | فقد حاسة اللمس |
| **apsychia** | فقد أو نقص الإدراك |
| **aptitude** | لياقة |
| **aptyalism** | لا لُعابية |
| **apyrexia** | لا حُمّى |
| **apyrexial** | لا حُمّى . منقطع الحمى |
| **aqua** | ماء |
| a. ammoniae | ماء النشادر |
| a. aromatica | ماء عطرى |
| a. calcis | ماء الجير |
| a. camphorae | ماء كافورى |
| a. chloroformi | ماء كلوروفورمى |
| a. destillata | ماء مُقطَّر |
| a. destillata sterilis | ماء مقطرٌ مُعقَّم |
| a. frigida | ماء بارد |
| a. marina | ماء البحر |
| a.. pluvialis | ماء المطر |
| a. rosae | ماء الورد |
| a. sterilisata | ماء معقَّم |
| a. tepida | ماء فاتر |
| a. vitae | ماء الحياة |
| **aquaduct** | قناة |
| **aquapuncture** | حقن الماء تحت الجلد |
| **aqueduct** | قناة . مجرى |
| **aqueductus** | قناة |
| a. cerebri | قناة مُخيّة |
| a. vestibuli | قناة دهليزية |
| **aqueous** | مائى |
| a. humour | رطوبة مائية (للعين) |
| **aquiferous** | جهاز مائى |
| **aquila** | برج العقاب |
| **aquula** | قُنَيّة . أمبولة |
| **arabin** | عَربين |
| **arabinose** | عَرَبينوز |
| **arachnida** | عنكبوتيات |
| syn; spider | |
| **arachnids** | عنكبوتيات |
| **arachnitis** | التهاب العنكبوتية |
| **arachno-** | عنبكوتى (سابقة) |
| **arachnodactyly** | عنكبية الأصابع |
| **arachnoid** | عنكبوتى |
| a. cavtiy | تجويف عنكبوتى |
| a. fluid | سائل عنكبوتى |




**Arachnoid**

| | |
|---|---|
| a. mater | الأم العنكبوتية |
| a. membrane | الغشاء العنكبوتى |
| **arachnoidal** | عنكبوتى . متعلق بالعنكبوتية |
| **arachnoidea** | العنكبوتية |
| a. encephali | العنكبوتية الدماغية |
| a. spinalis | العنكبوتية النخاعية |
| **arachnoiditis** | التهاب العنكبوتية |
| **arack** | العرقى – شراب كحولى |
| **araeotic** | مُعْرِق . مدر للعرق |
| **arbor** | شجرة |
| a. alveolaris | شجرة سِنخية أو حويصلية |
| a. uteri | الشجرة الرحمية |
| a. vitae cerebelli | شجرة الحياة المخيخية |
| **arborization** | تشجُّر . تفرعات شجرية |
| **arborist** | عالم بالأشجار |
| **arc** | قوس |
| reflex a., | قوس انعكاسية |
| **arcade** | سلسلة أقواس |
| **arcate** | مقوّس |
| **arch** | قوس |
| alveolar a., | قوس سِنخية أجراب الأسنان |
| aortic a., | قوس الأبهر (الوتين) |
| branchial a's, | أقواس غَلصمية خيشومية |
| carpal a., | قوسٌ رسغية |
| dental a., | قوس سنية |
| lingual a., | قوس لسانية |
| mandibular a., | قوس فكيّة |
| maxillary a., | قوس فَقمية (فكية علوية) |
| nasal a., | قوس أنفية |
| palmar | قوس راحيّة |
| vertebral a., | قوس فِقرية |
| zygomatic a., | قوس وجنيّة |
| **archaic** | أصلى . بدائى – قديم – عتيق |
| **archetype** | نموذج أصلى |
| **archi-, arch-** | بدائى (سابقة) |
| **archiblast** | اركيبلاست . أرومة بدائية . جرثومة بدائية |
| **archicyte** | بُدَيْئية . الخلية البدائية . بويضة ملقحة |
| **archigaster** | القناة الهضمية الأصلية |
| **archigastrula** | مُعَيْدة بدائية |
| **archikaryon** | نواة بدائية |
| **archiplasm** | جِبلّة بدائية |
| **archistome** | فم أولى . فُوَهة الأرومة |
| **archistriatum** | الطبقة الأولى |
| **architis** | التهاب الشرج |
| **arcus** | قوس . قوسى |
| a. alveolaris mandibulae | القوس السنخى (الجرابى) الفكى |
| a. dentalis | قوس الأسنان |
| a. senilis | قوس الشيخوخة (للعين) |
| a. venosus | القوس الوريدى |
| a. vertebrae | القوس الفقارى |



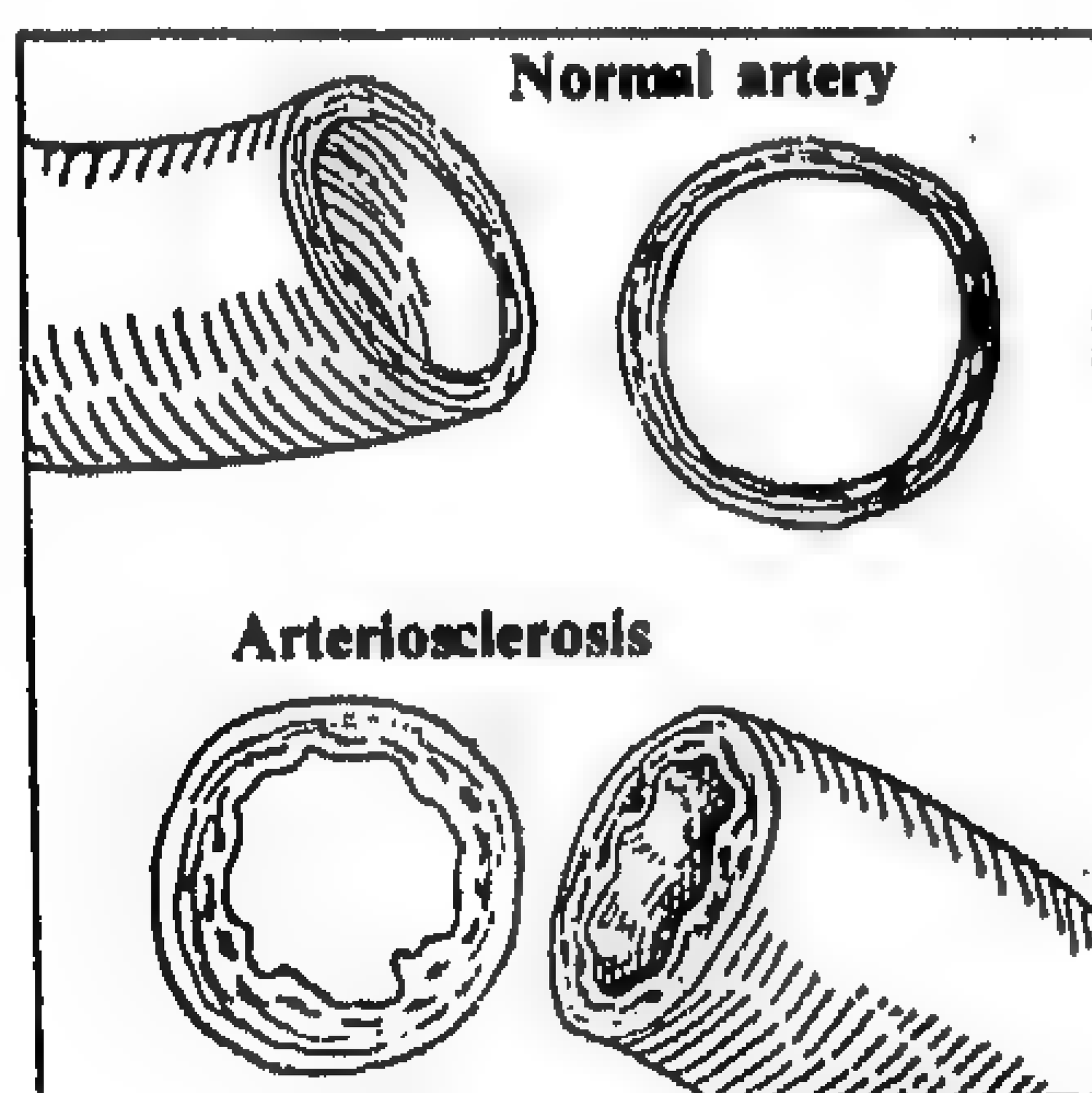

**Arcus senilis**

| | |
|---|---|
| **area** | باحة . منطقة . مساحة . بقعة |
| acoustic a., | منطقة سمعيّة |
| aortic a., | منطقة الأبهرية |
| apical a., | منطقة قميّة |
| auditory a., | منطقة سمعيّة |
| bare a. of liver | منطقة الكبد العارية |
| a. cribrosa | منطقة مصفاوية |

cribriform a., منطقة مِصْفَوِيّة
germinal a., منطقة جَنِيْنيّة
mitral a., منطقة التاجيّة
motor a., منطقة حركيّة
olfactory a., منطقة شمية
a. opaca بقعة معتمة
pulmonary a., المنطقة الرئوية
sensation a., منطقة حسيّة
Trigger a., منطقة زنادية
a. vasculosa منطقة وعائية
visual a., منطقة بصرية
**areatus** مبقع
**areflexia** اللاانعكاسية . فقد المنعكسات
**areola** هالة . لُعْوَة . فرجة . خلال
a. mammae اللُّعْوَة (هالة الثدى)
secondary a., هالة ثانوية
umbilical a., هالة السُّرَّة
**areolar** هالى . خلالى
a. connective tissue نسيج ضام خلالى
a. tissue نسيج خلالى . نسيج هَلَلى
**areolitis** التهاب هالة الثدى
**argentaffin** محب الفضة . اليف الفضة
**argentaffinoma** ورم اليف الفِضة
**argentum** فِضّة
**arginase** أرجيناز
**arginine** أرجنين
**argon** أرجون
**Argyll Robertson pupil** بؤبؤ أرجيل روبرتسن
**arhythmia** لا نُظْمية . اضطراب الايقاع
**ariboflavinosis** نقص الريبوفلافين
**arm** ذراع
**armpit** إبط . حفرة العضد
**aroma** عطر . رائحة عطرية
**aromatic** عِطْرى
**arrector** موقف . ناصب

a. pili موقفة الشعرة
a- pilorum
ناصبات الشعر (العضلات المختصة بإيقاف الشعر)
**arrest** توقف . ايقاف
cardiac a., توقف القلب — سكتة قلبية
epiphyseal a., توقف المُشاش
**arrested** متوقف . موقوف
**arrhenoblastoma**
ورم مِذْكار . ورم جرثومى مذكر
**arrhythmia** لا نظمية . عدم انتظام إيقاع القلب
perpetual a.,
عدم انتظام إيقاع القلب المستمر
sinus a., عدم انتظام ايقاع القلب الجيبى
tachy a., إسراع إيقاع النبض اللانظامى
ventricular a.,
عدم انتظام إيقاع القلب البطينى
**arrhythmic**
لا نظامى . متعلق بعدم انتظام إيقاع القلب
**arsenic** زرنيخ
**arsenous** زرنيخى
**artefact** مصنوع . غير موجود فى الطبيعة . غير حقيقى
**arteria** شريان
**arteriae** شرايين
**arterial** شريانى
**arterio-** شريانى (سابقة)
**arteriogram**
مُخطَّط شريانى . مُصور شريانى (صورة الشريان بالأشعة)
**arteriograph** مخطاط شريانى
**arteriography**
تخطيط شريانى . تصوير شريانى (تصوير الشرايين بالأشعة)
**arteriola** شُرَيْن (مُصغَّر شريان)
**arteriolar** شُرَيْنى
**arteriole** شُرَيْن

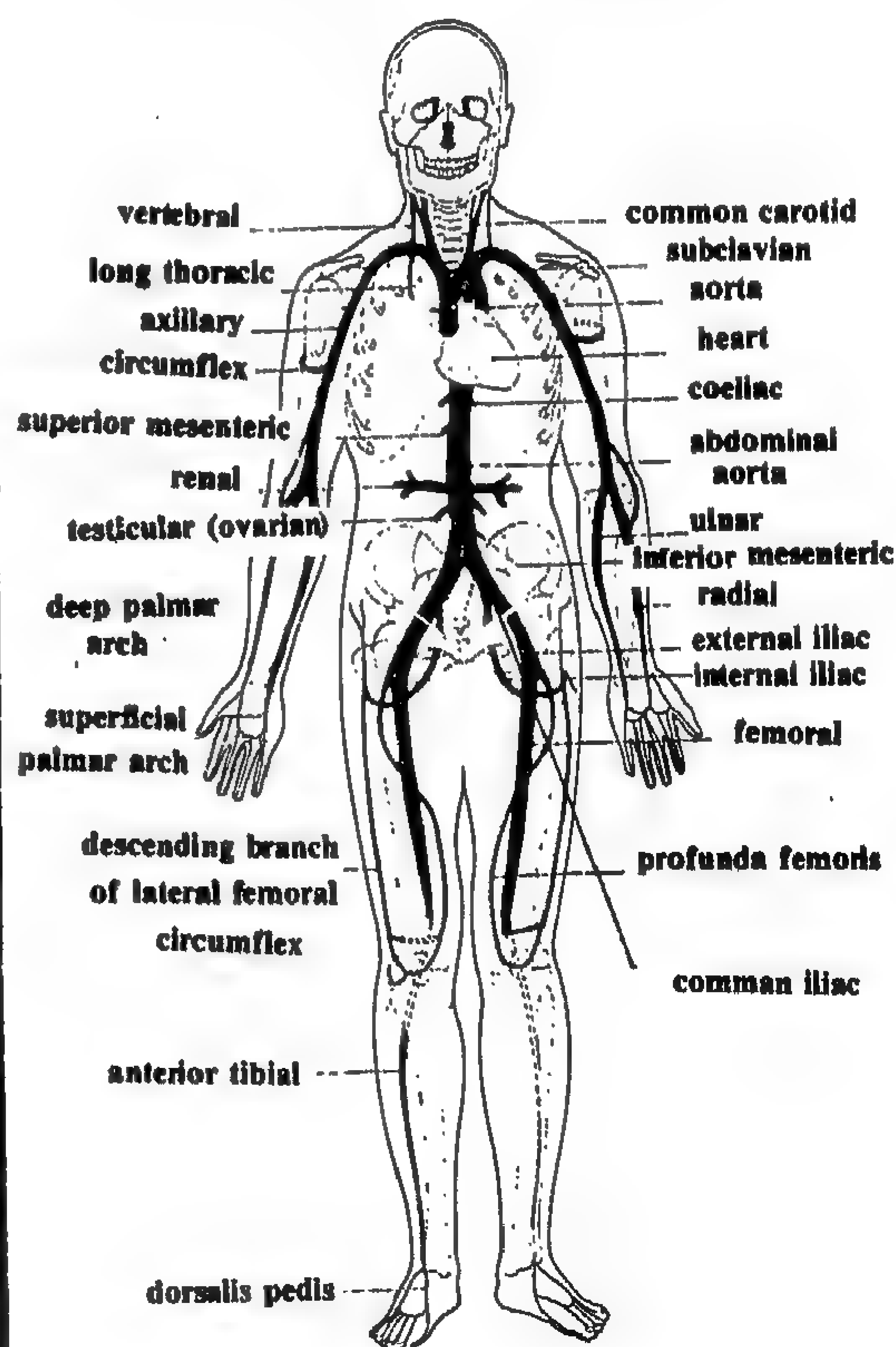
| | |
|---|---|
| **arteriolitis** | **التهاب شُرَيْنى** |
| **arteriolonecrosis** | **نَخر شُرَيْنى** |
| **arteriolosclerosis** | **تَصُلّب شُرَيْنى** |
| **arteriolosclerotic** | **تصلّبى شُرَيْنى** |
| **arteriomalacia** | **تليُّن الشريان** |
| **arteriometer** | **مقياس الشريان** |
| **arteriomotor** | **محُرِّك شريانى** |
| **arterionecrosis** | **نَخر شريانى** |
| **arteriopathy** | **اعتلال شريانى** |
| **arterioplasty** | **تقويم الشريان** |
| **arteriopressor** | **مُوَتِّر شريانى** |
| **arteriorrhaphy** | **رفْو الشريان** |
| **arteriosclerosis** | **تصلب شريانى** |
| diffuse a., | تصلب شريانى منتشر |
| intimal a., | تصلب شريانى بطانى |
| medial a., | تصلب شريانى وسطى |
| Monckeberg's a., | **تصلب «مونكبرج»** |
| a. obliterans | تصلب شريانى مُسِدّ |
| peripheral a. | تصلب شريانى محيطى أو طرفى |
| senile a., | تصلب شريانى شيخوخى |



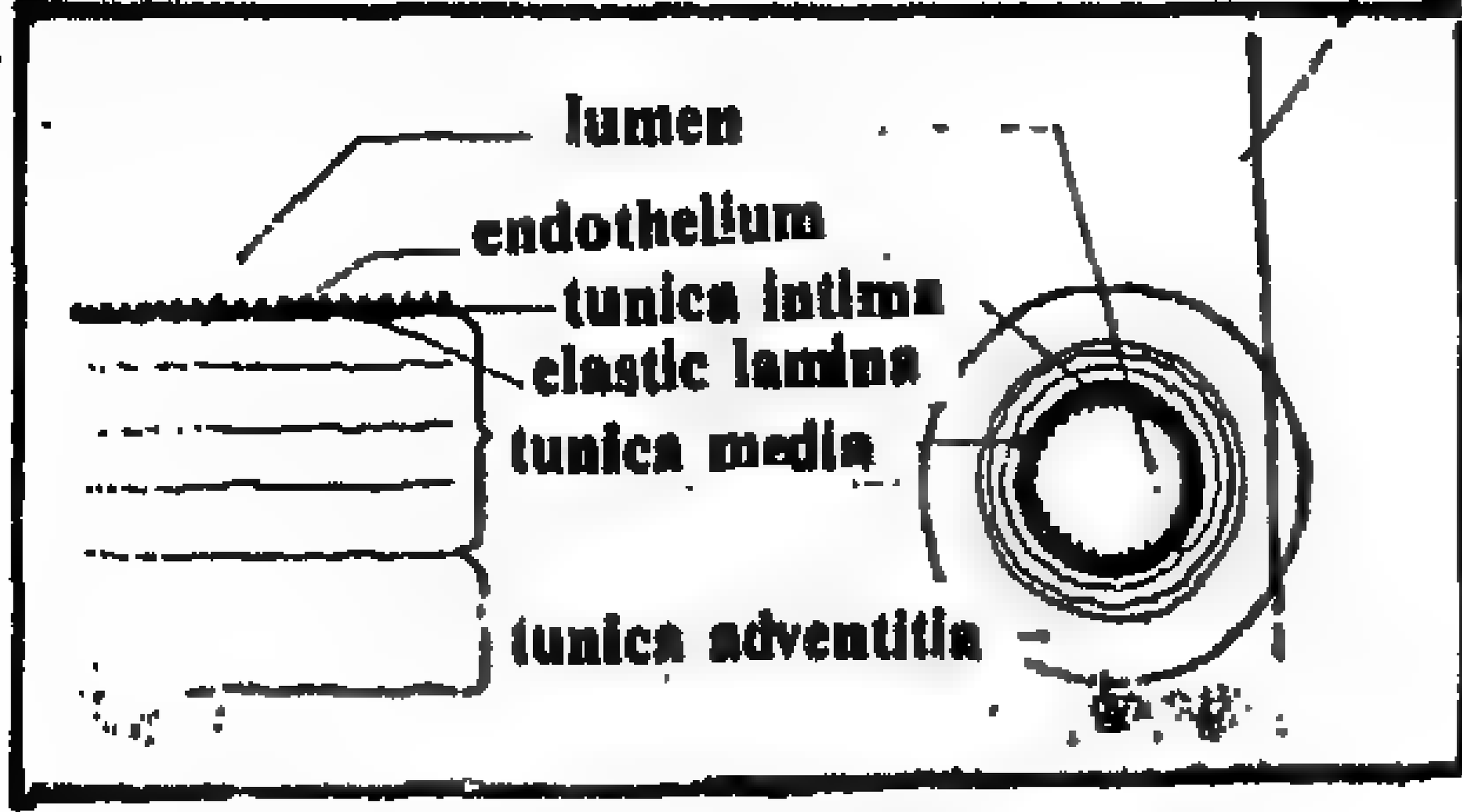

**Arteriosclerosis**

| | |
|---|---|
| **arteriosclerotic** | **تصلبى شريانى** |
| **arteriospasm** | شنج شريانى |
| **arteriotomy** | شقّ الشريان |
| **arterious** | شريانى |
| **arteriovenous** | شريانى وريدى |

| | |
|---|---|
| **arteritis** | **التهاب الشريان** |
| acute a., | التهاب شريانى حاد |
| a. deformans | التهاب الشريان المشوِّه |
| necrosing a., | التهاب الشريان المنخر |
| a. nodosa | التهاب الشريان العجرى |
| a. obliterans | التهاب الشريان المُسِدّ |
| temporal a., | التهاب الشريان الصُدْغى |
| **artery** | **شِرْيان** |
| acetabular a., | شريان الحُق الحرقفى |
| acromial a., | شريان أخرومى |
| afferent a., | شريان وارد |
| alveolar a., | شريان سنخى أو جرابى |
| angular a., | شريان زاوى |
| appendicular a., | شريان زائدى |




**The principal arteries of the body**




**Transverse section through an artery**

arcuate a., شريان قوسي
articular a., شريان مفصلي
auditory a., شريان سمعي
auricular a., شريان أذني
axillary a., شريان إبطي
basilar a., شريان قاعدي
brachial a., شريان عَضُدي
brachiocephalic a., شريان عضدي رأسي
bronchial a., شريان قصبي
buccal a., شريان شِدْقي
buccinator a., شريان مُبَوِّقي
bulbourethral شريان بصلي إحليلي
capsular a., شريان مِحْفَظي
caroticotympanic a., شيان سُباتي طَبْلي
carotid a., شريان سباتي
caudal a., شريان ذيلي
celiac a., شريان جوفي
central a., شريان مركزي
cephalic a., شريان رأسي
cerebellar a., شريان مخيخي
cerebral a., شريان مخي
cervical a., شريان رقبي
choroidal a., شريان مشيمي
circumflex a., شريان مُنْعَطِف أو دَوَّار
clitoris a., شريان بظري
coccygeal a., شريان عُصْعُصي
colic a., شريان قولوني
collateral a., شريان موصل أو بديل

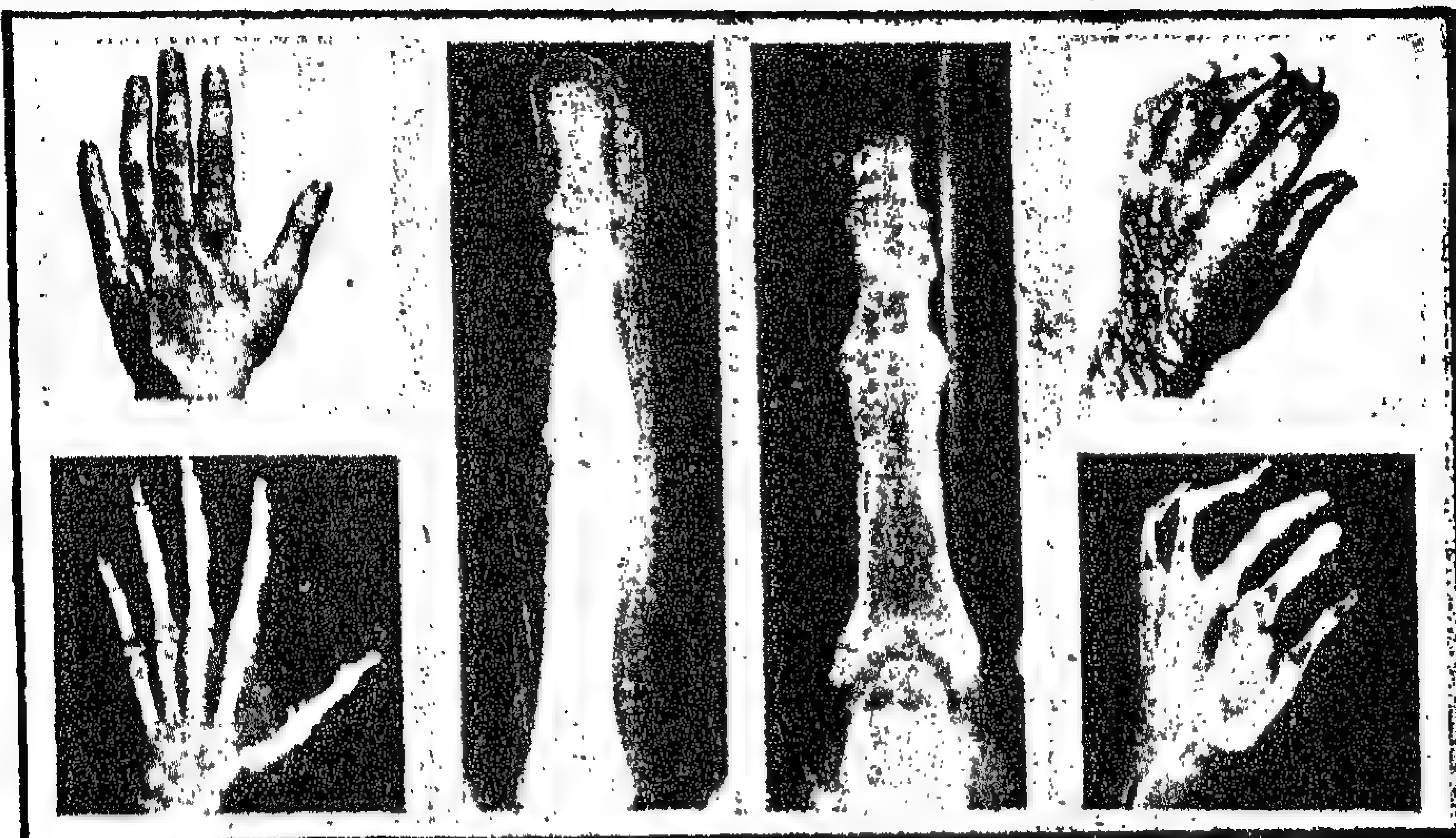
communicating a., شريان موصل
conducting a., شريان رئيسي
conjunctival a., شريان الملتحمة
copper- wire a.,
شريان دقيق مثل أسلاك الكهرباء النحاسية
corkscrew a., شريان بريمي
coronary a., شريان إكليلي أو تاجي
cremasteric a., شريان مُشَمِّري
cricothyroid a., شريان فَلْخي دَرَقي
cystic a., شريان مراري
deferential a., شريان أُسْهَري
deltoid a., شريان دالي
dental a., شيان سِني
diaphragmatic a., شريان حجابي
digital a., شريان أصبعي
duodenal a., شريان الاثني عشر
efferent a., شريان صادر
epigastric a., شريان شُرسوفي أو فوق معدي
episcleral a., شريان فوق الصُلْبَة
esophageal a., شريان مريئي
ethmoidal a., شريان غربالي
facial a., شريان وجهي
femoral a., شريان فخذي
fibular a., شريان شظوي
frontal a., شريان جبهي
funicular a., شريان حبلي
gastric a., شريان معدي
gastroduodenal a.,
شريان المعدة والاثني عشر
gastroepiploic a., شريان معدي ثربي
genicular a., شريان رُكْبي
gluteal a., شريان الإلية
helicine a., شريان حلزوني
hemorrhoidal a., شريان باسوري
hepatic a., شريان كبدي
hyaloid a., شريان زُجاجاني

hyoid a., شريان لامى
hypogastric a., شريان تحت المعدة
ileal a., شريان لفائفى
ileocolic a., شريان لفائفى قولونى
iliac a., شريان حَرْقفى
iliolumbar a., شريان حَرْقفى قَطَنى
infracostal a., شريان تحت الضلع
infraorbital a., شريان تحت الحجاج
inguinal a., شريان أُرْبى
innominate a., الشريان الغُفْل
intercostal a., شريان بين الضلوع
interlobar a., شريان بين الفصوص
interlobular a., شريان بين الفصيصات
interosseous a., شريان بين العظام
intersegmentala., شريان بين الشُدَف
interventricular a., شريان بين البُطينين
intestinal a., شريان معوى
jejunal a., شريان صائمى
labial a., شريان شفوى
labyrinthine a., شريان تِيهى
lacrimal a., شريان دمعى
laryngeal a., شريان حنجرى
lingual a., شريان لسانى
lumbar a., شريان قَطَنى
malleolar a., شريان كعبى
mammary a., شريان ثديى
mandibular a., شريان فكى
masseteric a., شريان ماضغى
mastoid a., شريان خُشائى
maxillary a., شريان فقمى
medial a., شريان إنسى
median a., شريان وسطى
mediastinal a., شريان مَنْصِفى
meningeal a., شريان سَحائى
mental a., شريان ذقنى

mesenteric a., شريان مساريقى
metacarpal a., شريان سِنْعى
metatarsal a., شريان مشطى
molar a., شريان رحوى أو ضرسى
musculophrenic a., شريان عضلى حجابى
mylohyoid a., شريان ضرسى لامى
nasal a., شريان أنفى
nasopalatine a., شريان انفى حنكى
obturator a., شريان سدادى
occipital a., شريان قَفَوى
ophthalmic a., شريان عينى
ovarian a., شريان مبيضى
palatine a., شريان حَنَكى
palpebral a., شريان جفنى
pancreaticoduodenal a., شريان البنكرياس والاثنى عشر
pelvic a., شريان حوضى
pericardiac a., شريان تامورى
perineal a., شريان عجانى
peroneal a., شريان شظوى
pharyngeal a., شريان بلعومى
phrenic a., شريان حجابى
planter a., شريان أخمصى
pontine a., شريان جسرى
popliteal a., شريان مأبضى
pterygoid a., شريان جناحى
pubic a., شريان عانى
pudental a., شريان حيائى
pulmonary a., شريان رئوى
pyloric a., شريان بوابى
radial a., شريان كُعْبُرى
radicular a., شريان جذرى
ranine a., شريان لسانى
rectal a., شريان مستقيمى

recurrent a., شريان راجع
renal a., شريان كلوى
retrocostal a., شريان خلف الضلع
sacral a., شريان عجزى
sacrococcygeal a.,
شريان عَجُزى عُصْعصى
scapular a., شريان كتفى
sciatic a., شريان وركى
scrotal a., شريان صَفَنى
sigmoid a., شريان سينى
spermatic a., شريان منوى
sphenopalatine a., شريان وتدى حَنكى
spinal a., شريان شوكى
splenic a., شريان طحالى
sternal a., شريان قَصّى
sternocleidomastoid a.,
شريان قصّى ترقوى خشائى
stylomastoid a., شريان إبرى خشائى
subclavian a., شريان تحت الترقوة
subcostal a., شريان تحت الضلع
sublingual a., شريان تحت اللسان
submental a., شريان تحت الذقن
subscapular a., شريان تحت الكتف
supraorbital a., شريان فوق الحجاج
suprarenal شريان كظرى
supratrochlear شريان فوق البكرة
sural a., شريان رَبَلى
sylvian a., شريان سلفى
tarsal a., شريان رسغى
temporal a., شريان صدغى
terminal a., شريان نهائى
testicular a., شريان خصوى
thoracic a., شريان صدرى
thymic a., شريان تُوتى أو زعترى
thyroid a., شريان درق
tibial a., شريان قصبى (فى الساق)

tonsillar a., شريان لوزى
tuboovarian a., شريان بوقى مبيضى
tympanic a., شريان طبلى
ulnar a., شريان زندى
umbilical a., شريان سُرّى
urethral a., شريان إحليلى
uterine a., شريان رحمى
vaginal a., شريان مهبلى
venous a., شريان وريدى
vertebral a., شريان فقرى
vesical a., شريان مثانى
**arth-, arthro-** مفصلى (سابقة)
**arthral** مفصلى
**arthralgia** ألم المفصل
**arthralgic** مصاب بألم المفصل أو متعلق به
**arthrectomy** بتر المفصل
**arthresthesia** فرط إحساس مفصلى
**arthritic** رثيوى . متعلق بالتهاب المفصل
**arthritis** التهاب المفصل . رثية
acute a., التهاب مفصلى حاد . رثية حادة
atrophic a., التهاب مفصلى ضمورى
chronic a., التهاب مفصلى مزمن
a. deformans التهاب مفصلى مشوّه
degenerative a., التهاب مفصلى تنكسى
exudative a., التهاب مفصلى نضحى
gouty a., التهاب مفصلى نقرسى
hemophilic a., التهاب مفصلى ناعورى
hypertrophic a., التهاب مفصلى ضخامى
rheumatic a., التهاب مفصلى رَثوى أو روماتيزمى
rheumatoid a.,
التهاب رثوانى أو روماتويدى
senile a., التهاب مفصلى شيخوخى
a. sicca التهاب مفصلى جاف
suppurative a., التهاب مفصلى قيحى
syphilitic a., التهاب مفصلى زهرى
traumatic a., التهاب مفصلى كلومى أو إصابى



**arthritis**

Arthritis of the fingers. Left, normal hand and finger. Right, arthritic hand and finger, with ankylosis, or "locking the joint by bone and scar tissue.

tuberculous a., التهاب مفصلي تدرني
villous a., التهاب مفصلي زغابي أو هُدبي
**arthrocentesis** بَزل المفصِل
**arthrochondritis** التهاب الغضروف المفصلي
**arthroclasia** فك المفصل
**arthrodesia** = **arthrodesis** تثبيت المفصل . إلصاق المفصل (جراحياً) . إيثاق المفصل
**arthrodia** مفصل مسطح
**arthrodial** متعلق بالمفصل المسطح
**arthrodynia** وجع المفصل
**arthrodysplasia** خَلَل المفصل . تشوّه خلقي بالمفصل
**arthro- endoscopy** الفحص المنظاري للمفصل
**arthrogryposis** انحناء المفصل
**arthrokatadysis** انخساف المفصل
**arthrokleisis** إيثاق المفصل . التصاق المفصل . إلصاق المفصل
**arthrolith** حصاة مفصلية
**arthrolysis** حلّ المفصل
**arthrometer** مقياس المفصل
**arthrometry** قياس المفصل
**arthropathia** = **arthropathy** اعتلال المفصل ، اعتلال مفصلي
neurogenic a., اعتلال مفصلي عصبي المنشأ
osteopulmonary a., اعتلال مفصلي عظمي رئوي
tabetic a., اعتلال مفصلي ضَنَوي أو زهري
**arthroplasty** تقويم المفصل .
cup a., تقويم مفصلي قدحي
excision a., تقويم مفصلي بالإزالة
replacement a., تقويم مفصلي بالإبدال
**arthropod** مَفصِليّ الأطراف
**Arthropoda** المفصليات
**arthropodic** = **arthropodous** مفصلياني . مفصل الأرجل
**arthropyosis** تقيّح المفصل
**arthrosclerosis** تصلب المفصل

**arthrosis** فُصال
a. deformans
فُصال مُشَوَّه . داء المفصل المشوّه
**arthrosteitis** التهاب عظمى مفصلى
**arthrostomy**
تفميم المفصل . مفاوهة المفصل . فَغْر المفصل
**arthrosynovitis**
التهاب زليل المفصل . التهاب أغشية المفصل الزلالية
**arthrotomy** شق المفصل .
**arthrotropic** مُنْتَحٍ للمفصل . محب للمفصل
**arthroxerosis** جفاف المفصل
**arthroxesis** كحت المفصل
**article** مفصل صغير
**articular** مفصلى
**articulate** يتمفصل . يتلفَّظ
**articulated** متمفصِل
**articulatio** مَفْصِل
**articulation** التلفُّظ . تَمَفْصُل . مفصل
articulator a., مفصل صنعى
balanced a., مفصل مُوَازَن
ball- and- socket a., مفصل كروى
composite a., مفصل مركب
compound a., مفصل مركب
condylar a., مفصل لُقمى
confluent a., تمفصل مختلط
simple a., مفصل بسيط
**articulator** مِفْصَلة
adjustable a., قابلة للضبط
average- movement a.,
مفصلة وسطية الحركة
crown a., مفصلة التاج
dental a., مفصلة سِنّيَّة
hinge a., مفصلة رَزِّيَّة
**articulatory** لفظى . تلفُّظى
**articulo- mortis**
على حافة الموت . لحظة الموت . تلفُّظ الموت

**articulus** مفصل
**artifact = artefact**
تبدُّل صُنْعى . خادع . مصنوع . غير موجود فى الطبيعة
**artificial** صناعة . صُنْعى
a. abortion إجهاض صناعى
a. feeding التغذية الصناعية (للأطفال)
a. joint مفصل صناعى
**arytenoepiglottic** طَرجهارى،مزمارى
**arytenoid cartilage** الغضروف الطرجهارى
**arytenoidectomy**
استئصال الغضروف الطرجهارى
**arytenoiditis** التهاب الغضروف الطرجهارى
**arytenoidopexy**
تثبيت الغضروف الطرجهارى
**asbestos** أسبستوس
**asbestosis** الأسبستية
**ascariasis** الإصابة بديدان الأسكارس
**ascaricide** مبيد الصَّفَر (الأسكارس)
**Ascaridia** الصفريّات،ديدان الأسكارس
**Ascaris** الصَّفَر . اسكاريس
A. lumbricoides
الصَّفَر الخراطينى . الصفار الأسطوانى
**ascendant** = صاعد
**ascending** صاعد
**ascensus** صعُود
a. uteri صعود الرحم
**Aschoff's bodies** أجسام أشوف
**ascites** استسقاء . حَبَن
a. adiposus استسقاء شحمى
chylous a., استسقاء كيلوسى،ليمفاوى دهنى
hemorrhagic a., استسقاء نزفى
pseudochylous a.,
استسقاء كيلوسى كاذب
**ascitic** استسقائى . حبنى

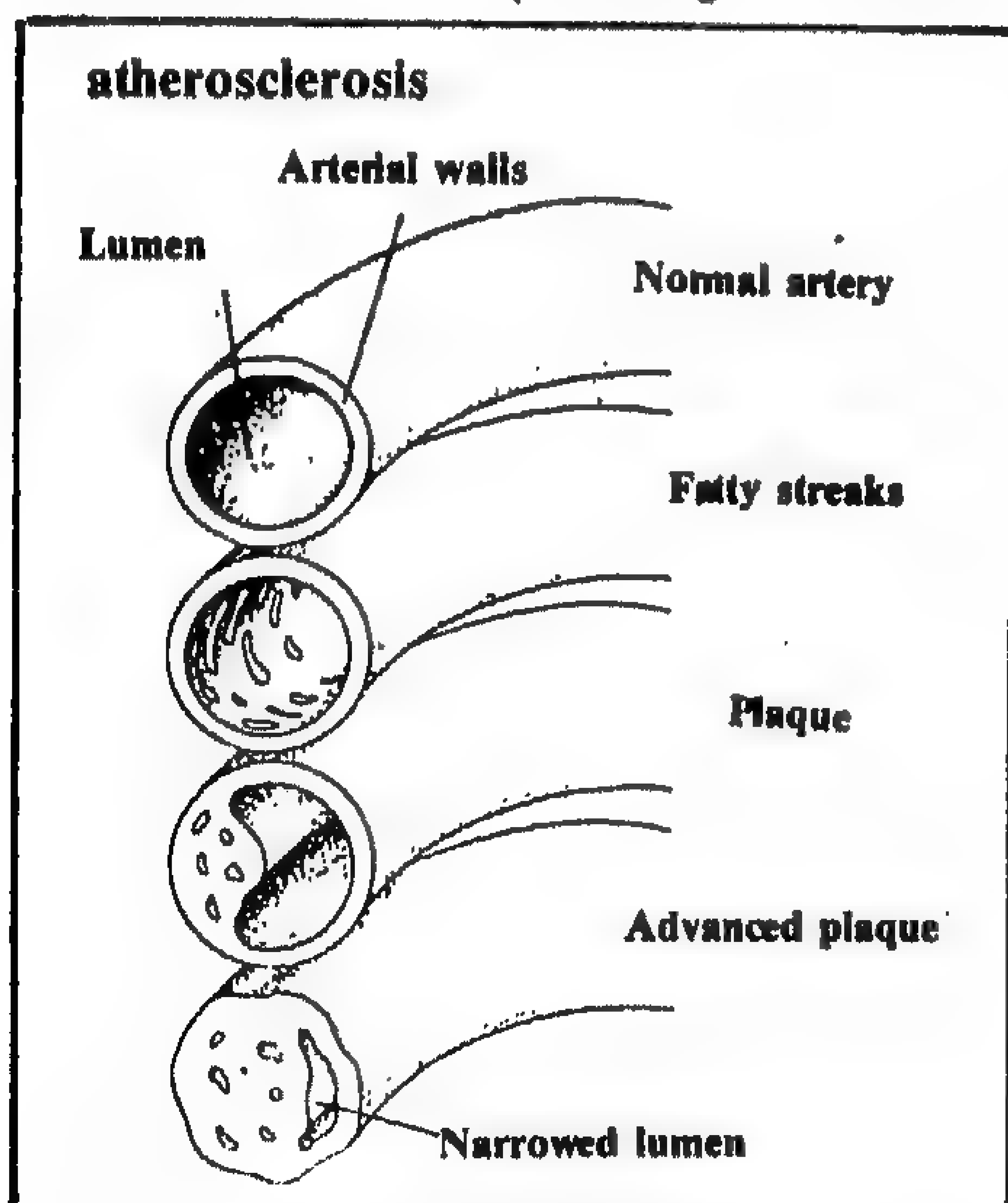
| | |
|---|---|
| a. fluid | سقى . سائل الاستسقاء |
| **asco-** | زقى . كيسى (سابقة) |
| **Ascomycetes** | فطور زقية |
| **ascorbic acid** | حامض الاسكوربيك (فيتامين جـ) |
| **ascospores** | أبواغ زقية |
| **asemia** | عدم فهم . استبهام |
| a. graphica | استبهام المكتوب |
| a. mimica | استبهام الإيماء |
| a. verbalis | استبهام اللفظ |
| **asepsis** | طهر . تطهير . عدم الفساد |
| integral a., | تطهير متكامل |
| **aseptic** | طاهر |
| a. infarction | الاحتشاء الطاهر |
| **asexual** | لاجنسى |
| **asexualtiy** | اللاجنسية |
| **asexualization** | التعقير . إخصاء |
| **ash** | رماد |
| **asiderosis** | نقص الحديد |
| **asparagus** | هليون |
| **aspecific** | لا نوعى |
| **aspect** | منظر . هيئة . سحنة |
| dorsal a., | وجه ظهرى |
| ventral a., | وجه بطنى |
| **aspergillic acid** | حامض الاسبرجيليك |
| **aspergillosis** | داء الرُّشاشيات . داء الاسبرجيليس |
| aural a., | داء الرشاشيات الأذنى |
| pulmonary a., | داء الرُّشاشيات الرئوى |
| **Aspergillus** | الرُّشاشية . اسبرجيليس |
| **aspermatic** | عديم المنى |
| **aspermatogenesis** | لا إنطاف . عدم تولّد الحيوانات المنوية |
| **aspermia** | اللا منوية . عدم دفق المنى |
| **asphyxia** | اسفكسيا . اختناق |
| a. algida | اختناق صقيعى |
| a. idiopathica | اختناق ذاتى . مجهول السبب |
| a. livida | اختناق أزرق |
| a. neonatorum | اختناق الوليد |
| a. pallida | اختناق شُحوبى |
| a. suffocationis | اختناق غرق أو انسدادى |
| violent a., | اختناق عُنفى |
| **asphyxial** | اختناقى . متعلق بالاختناق |
| **asphyxiant** | خانق . مادة خانقة |
| **asphyxiate** | يخنق |
| **asphyxiation** | انخناق . الخنق |
| **aspirate** | يرشف . يتنفس ساحباً إلى الداخل |
| **aspiration** | رشف . التنفس ساحباً إلى الداخل |
| **aspirator** | رشّافة . شفاطة . آلة ماصة |
| **aspirin** | أسبيرين |
| **assay** | معايرة . فحص كمى . تجربة |
| biological a., | معايرة حيوى |
| microbiological a., | معايرة جراثيمى |
| **assimilable** | مُثول . قابل التمثيل . قابل للأيض |
| **assimilation** | تمثيل الغذاء |
| **assist** | ساعد . أسعف . أعان |
| **assistance** | مساعدة . معاونة . إسعاف |
| **associable** | قابل للتداعى أو الاقتران |
| **association** | مشاركة . تداعى . اقتران |
| a. cyst | حويصلة اقتران |
| a. fibers | ألياف الوصل |
| a. of ideas | تداعى الأفكار |
| **assumption** | افتراض |
| **astasia** | لا وقوف . عدم القدرة على الوقوف |
| **astatic** | عاجز عن الوقوف |
| **asteatosis** | لا دهان . غياب الإفراز الجلدى الدهنى |
| **aster** | نجمة |
| **astereognosis** | عَمَه التجسيم |
| **asterion** | كويكبة |
| **asternia** | لا قصية . غياب القص |

**asteroid** نجمانى . شبيه بالنجم
**asthenia** وهن . ضعف الحيوية
**asthenic** وهني . واهن
**asthenopia** وهن البصر
**asthenospermia** ضعف حيوية الحيوانات المنوية
**asthma** رَبْو . ازمة
- allergic a., ربو أَرَجي أو تحساسي
- alveolar a., ربو رئوى أو حويصلي
- bronchial a., ربو قصبي أو شعبى
- cardiac a., ربو قلبي
- convulsivum a., ربو تشنجي
- symptomatic a., ربو أعراضي أو عرضي

**asthmatic** مَرْبُوّ . ربوى . متعلق بالربو
**asthmatoid** ربوانى
**asthmatogenic** مثير الربو . مولد للربو
**astigmatic** لا بؤرى . مصاب بالأستجمية
**astigmatism** لا بؤرية . استجمية . استجماتيزم
- inverse a., استجمية مقلوبة
- lenticular a., استجمية بلورية أو عدسية
- perverse a., استجمية معوجة

**astigmatoscopy** فحص الاستجمية
**astigmometry** قياس الأستجمية
**astomia** انعدام فتحة الفم
**astragalar** متعلق بعظم الكعب
**astragalectomy** قطع الكَعْبِي
**astragalocalcanean** كَعْبوى عقبي
**astragaloscaphoid** كَعْبوى زورقي
**astragalotibial** كعبوى قصبى
**astragalus**
الكعبي . كعب . بُزّ الرجل . العظم الناشز عند مفصل القدم
**astringent** قابض
**astro-** نجمي (سابقة)
**astroblast** أرومة نجمية . الخلية النجمية الأوليّة
**astroblastoma** ورم الأرومة النجمية
**astrocyte** خلية نجمية
**astrocytoma** ورم الخلايا النجمية
syn; glioma
**astronaut** رجل فضاء . رائد فضاء
**asylum** ملجأ . مأوى
**asymbolia** اللا إيماء . اللارمزية
**asymmetrical** لا مُتماثل . لا متناظر
**asymmetry** لا تماثل . لا تناظر
**asymptomatic** لا أعراضي . عديم الأعراض
**asynchronism** لا مواقتة . اللا معاصرة
**asynchrony** لا تواقت
**asynclitism** اللا تزامل . تَوَارُب
**asyndesis** اللا ارتباط
**asynergy** لا تآزر . عدم التعاون
**asynesia** بلادة . غباوة
**asynodia** عِنة . فقد القدرة الجنسية
**asystematic** لا نظامي . غير منتظم
**asystole** لا انقباض
**atactic** اختلاجي . لا انتظامي
**atactiform** رَنَحي . شبيه الرَنَح
**atactilia** لا لمسية . فقد حاسة اللمس
**ataractic** مطمئن
**ataraxia** اطمئنان
**ataraxy** =
**ataxia** رَنَح . اختلاج الحركة
- acute a., رنح حاد
- alcoholic a., رنح كحولي
- autonomic a., رنح الجهاز المستقل
- central a., رنح مركزى
- cerebellar a., رنح مخيخي
- cerebral a., رنح مخّى
- Friedreich's a., رنح فريدريك
- hereditary a., رنح وراثي
- intrapsychic a., رنح نفسي
- labyrinthic a., رنح تيهي
- locomotor a., رنح تحركي
- motor a., رنح حَرَكي

| | |
|---|---|
| spinal a., | رنح شوكى |
| spinocerebellar a., | رنح شوكى مخيخى |
| static a., | رنح سكونى |
| superior a., | رنح فوقانى |
| thermal a., | رنح حرارى |
| **ataxiamnesic** | اختلاجى نسيانى |
| **ataxiaphasia** | اختلاج أو عدم تنسيق الجُمل |
| **ataxiophobia** | رهبة الاختلاج |
| **ataxophemia** | لعثمة . اختلاج الكلام |
| **atelectasis** | انخماص . لا تمدُّد . إنكماش |
| **atelectatic** | مُنخمِص . لا تمددى . متعلق بعدم تمدد أو انكماش الرئة |
| **ateleiosis** | طفالة نخامية . قصور النمو |
| **atelia** | اللا اكتمال (نمو قاصر) |
| **atelo-** | نقص . غير اكتمال (سابقة) |
| **atelocardia** | قلب ناقص التكوين |
| **athermic** | لا حرارى |
| **atherogenesis** | التعصُّد . تكون التصلب |

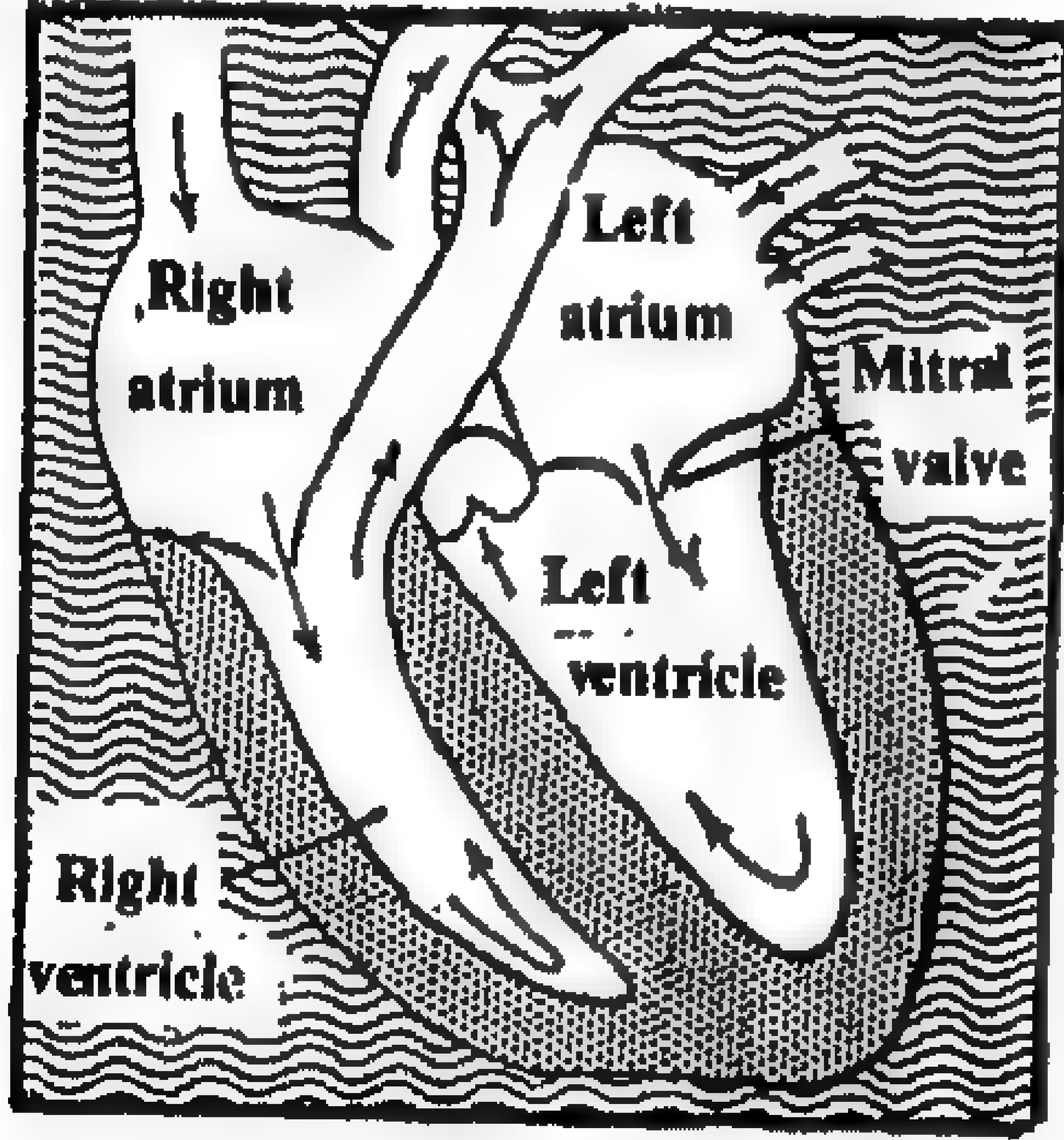



**Atherosclerosis**

Cross-section of artery showing progressive narrowing of diameter of artery due to atherosclerosis and plaque formation.

| | |
|---|---|
| **atherogenic** | مُعَصِّد مسبب لتصلب (الشرايين) |
| **atheroma** | عصيدة . اثيروما . ورم تصلبى |
| **atheromatous** | عُصَيْدى |
| **atherosclerosis** | تصلب عُصَيْدى . تصلب شريانى |
| **athetoid** | كنعانى . مصاب بالتشنج الحركى الدورانى |
| **athetosis** | كَنَع . تشنج حركى دورانى |
| **athetotic** | كَنِع . متصف بالتشنج الحركى الدورانى |
| **athletic** | شخص رياضى . مختص بالمصارعة وغيرها من الرياضات البدنية |
| **athymism** | اللاتيموسية . غيبة |
| **athymismus** | الغدة التيموسية التوتية أو الزعترية |
| **athyroidism** | غيبة أو نقص إفراز الغدة الدرقية |
| **atlantal** | فَهقى .أطلسى |
| **atlantoaxial** | فهقى محورى |
| **atlantooccipital** | فهقى مؤخرى أو قفوى |
| **atlantomastoid** | فهقى خُشّائى |
| **atlantoodontoid** | فهقى فائقى |
| **atlas** | الفَهقَة أو الأطلس ( الفقرة العنقية الأولى ) |
| **atmosphere** | جَوّ |
| **atmospheric** | جَوّى |
| **atmotherapy** | المداواة بالبخار |
| **atom** | ذَرَّة |
| **atomic** | ذَرِّى |
| **atomicity** | تكافؤ الذرات |
| **atomization** | إرذاذ.رش السوائل بتحويلها إلى رذاذ |
| **atomizer** | مِرَذَّة . مرذاذ |
| **atonia** | وَنى . وَهَن . ضعف |
| **atonic** | وانى . واهن |
| **atonicity** | ونى . وهن |
| **atony** | ونى . وهن |
| a. of bladder | وهن المثانة |
| **atopic** | متحسس ورائى·استشرائى·شاذ فى موضعه |
| **atopy** | استشراء . فرط الحساسية الوراثى (للرجال) |
| **atoxic** | لا سُمّى . غير سام |
| **atraumatic** | لا كُلُومى . لا إصابى |

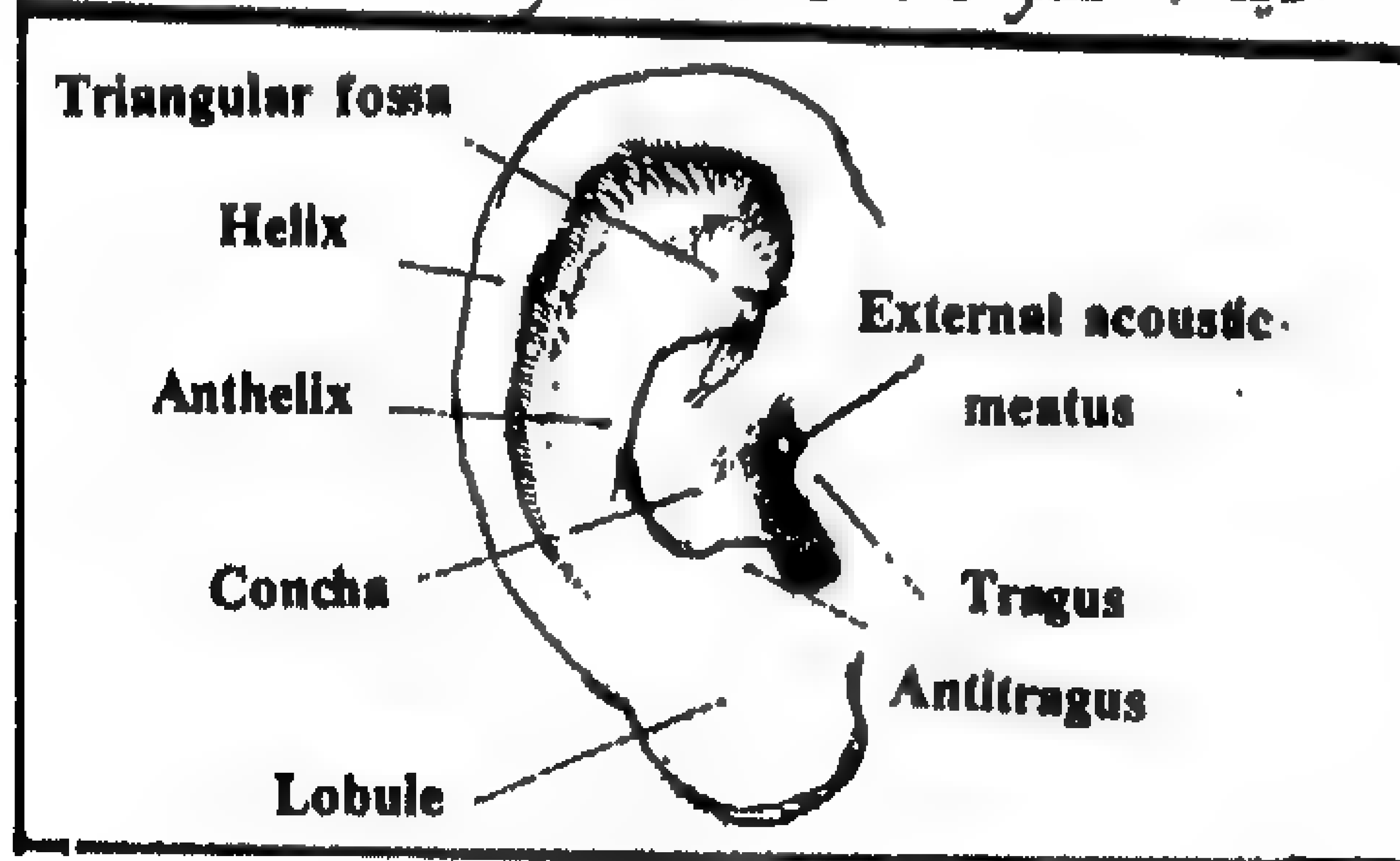
**atremia** غيبة الارتعاش
**atresia** انسداد الفتحات الخلقي
a. ani انسداد شرجي خلقي
aortic a., انسداد أبهري خلقي
a. of genital canal انسداد القناة التناسلية
**atresic** مسدود
**atreto-** انسداد . غلق (سابقة)
**atretoblepharia** التصاق الملتحمتين
**atria** أذينات (الأذينان)
**atrial** أذيني . ردهي
**atrichia** صَلَع
**atrichosis** صَلَع .مَرَط .عدموجودشعرالرأس
**atriomegaly** تضخم الأذين
**atrioventricular** أذيني بطيني
**atrium** أذين . بهو . إيوان
a. cordis أذين قلبي
a. dextrum أذين أيمن
**syn; right atrium**
a. sinistrum أذين أيسر
**syn; left atrium**




**Atrium**

**Atropa belladonna** نبات البلادونا.ست الحسن
**atrophia** ضُمور
**atrophic** ضامِر
**atrophoderma** ضمور الجلد
**atrophy** ضمور
aucute yellow a., ضمور أصفر حاد
degenerative a., ضمور تنكسي
disuse a., ضمور لا استعمالي
gray a., ضمور رمادي
macular a., ضمور بُقَعي
myopathic a.,
ضمور عضلي لاعتلال العضل
progressive muscular a.,
ضمور عضلي متزايد
pseudohypertrophic a.,
ضمور ضخامي كاذب
**atropine** اتروبين
**atropinism** التسمم بالاتروبين
**atropism** =
**attachment** مُرْتَكَز . ارتباط . اتصال
**attar** عِطر
**attendant** مواظب . ملازم . ممرض
**attension** انتباه
**attenuate** يُضعف . يرقق
**attenuation** إضعاف . استرقاق
**attic** العُلّيّة . عُليّة الطبلة
**atticitis** التهاب العُلية
**attico- antrotomy**
شق العلية والجيب . شق العلية والغار
**atticomastoid** عُلّي خشائي
**atticotomy** شق العُلّيّة
**attitude** وضعة . وضع . موقف
**attollens** الرافعة
a. aurem muscle العضلة رافعة الأذن
**attraction** جَذْب
**atypical** لا نَمَطي . لا نموذجي
**audibility** المقدرة السمعية
**audible** مسموع
**audiology** علم السّمعيّات
**audiometer** مقياس السمع
**audiometry** قياس السمع
**audiovisual** سمعي بصري

| | |
|---|---|
| **audition** | استماع. إصغاء |
| **auditory** | سمعى |
| a. bulla | فقاعة سمعية |
| a. canal | قناة سمعية |
| a. capsule | محفظة سمعية |
| a. centre | مركز سمعى |
| a. ossicles | عظيمات سمعية |
| a. placode | قرص سمعى |
| **auditus** | سمع |
| **augmentation** | ازدياد |
| **augmented** | مُزاد |
| **augmentor** | مُزَوِّد |
| **aula** | هالة . إيوان الدماغ . الصحن |
| **aulic** | صحنى |
| **aura** | الأَوْرَة.نذير أو مقدمات أو إحساس مسبق بقرب حدوث نوبة |
| a. epileptic | أَوْرَة الصرع |
| **aural** | أورى . أذنى سمعى |
| a. polyp | بوليب الأذن |
| **auric** = **aurous** | ذَهَبى |
| **auricle** | أذينة . الصوان . الأذن الظاهرة |

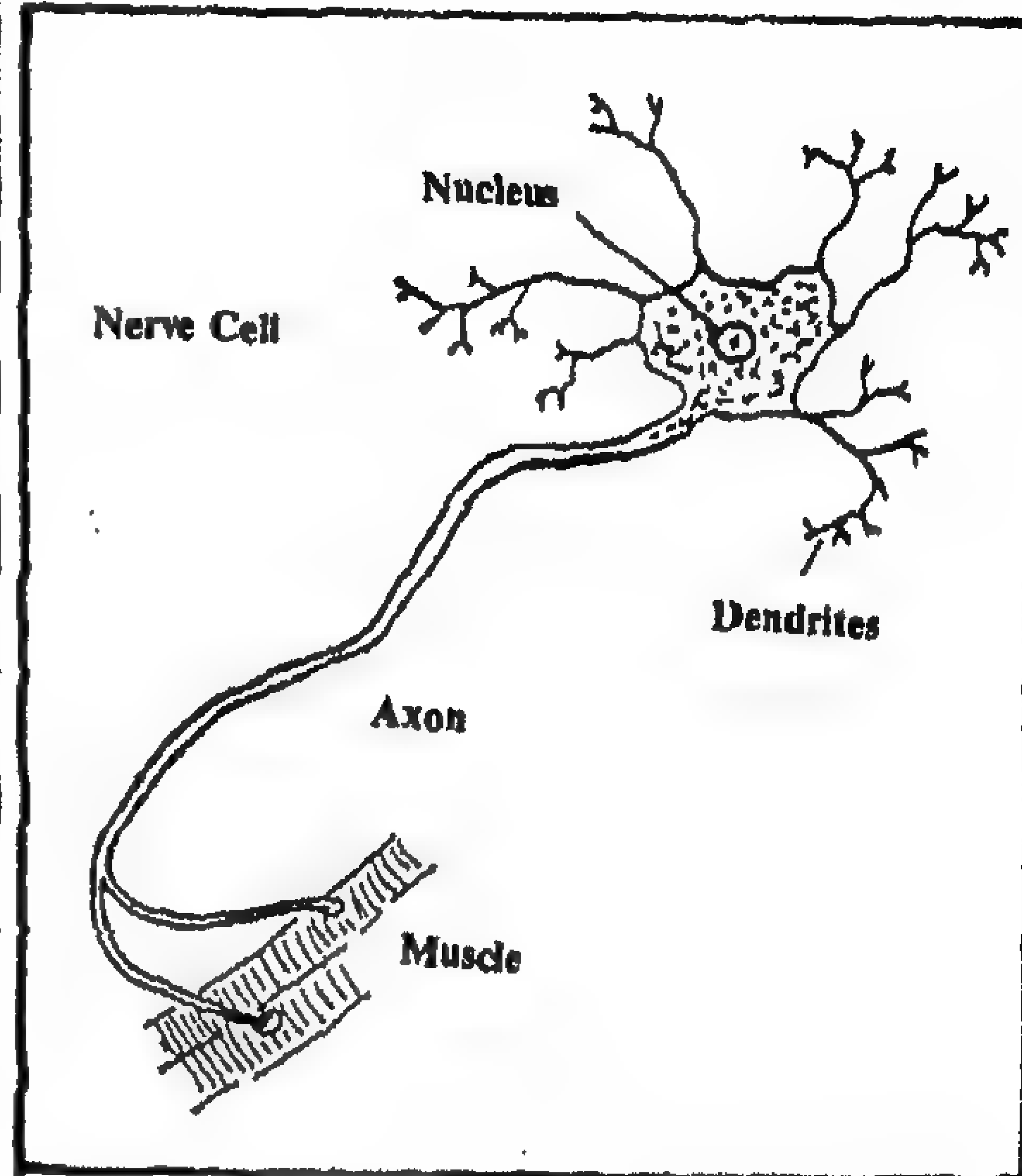



**Auricle**

| | |
|---|---|
| **auricula** | أذَيْنة |
| **auricular** | أذينى . أذنى |
| **auricularis** | الأذينية |
| **auriculoventricular** | أذينى بطينى |
| a. valve | صمام أذينى بطينى |
| **aurinasal** | أذنى أنفى |
| **auris** | الأذن |
| a. externa | الأذن الخارجية |
| a. interna | الأذن الداخلية |
| a. media | الأذن الوسطى |
| **auriscope** | منظار الأذن |
| **aurometer** | مقياس السمع |
| **aurosol** | ذهب غروانى |
| **aurotherapy** | المعالجة بالذهب |
| **aurum** | ذهب |
| **auscultate** | يتسمَّع . يفحص بالتَّسمُّع |
| **auscultation** | تَسَمُّع |
| **auscultatory** | تَسَمُّعى |
| **auto-, aut-** | ذاتى (سابقة) |
| **autoactivation** | التنشيط التلقائىّ |
| **autoagglutination** | تلازن ذاتى |
| **autoagglutinin** | مُلْزِن ذاتى |
| **auto- analysis** | تحليل نفسى ذاتى |
| **auto- anaphylaxis** | استهداف . تحسس ذاتى |
| **autoantibody** | ضد ذاتى . الجسم الضدى الذاتى |
| **autoclave** | أوتوكلاف . المعقمة . الموصَدَة |
| **autoconduction** | توصيل ذاتى أو تلقائىّ |
| **autodestruction** | تدمير أو إتلاف ذاتى |
| **autodiagnosis** | تشخيص ذاتى |
| **autodigestion** | انهضام ذاتى |
| **autogenesis** | تكوُّن ذاتى . تولُّد ذاتى |
| **autograft** | مرقع ذاتى |
| **autografting** | ترقيع ذاتى (من نفس الجسم) |
| **autohemagglutination** | تلازن دموى ذاتى |
| **autohemagglutinin** | مُلْزِن دموى ذاتى |
| **autohemolysin** | حالّ دموى ذاتى |
| **autohemolysis** = **autohaemolysis** | حَلّ دموى ذاتى |
| **autohemotherapy** | المعالجة بالدم الذاتى |
| **autohemotransfusion** | نقل الدم الذاتى |
| **autohydrolysis** | حَلّ مائى ذاتى |

**autohypnosis** تنويم ذاتى
**autohypnotic** مُنَوِّم ذاتى
**auto- immune** ذاتى المناعة
**auto- immunization** تمنيع ذاتى . حصانة طبيعية
**auto- infection** عدوى ذاتية . تعفُّن ذاتى . تخمّج ذاتى
**auto- infusion** حقن ذاتى . تسريب ذاتى . سكب ذاتى
**auto- inoculation** تلقيح ذاتى
**auto- intoxicant** سم ذاتى
**auto- intoxication** انسمام ذاتى
**auto- isolysin** محلل ذاتى متماثل
**autokeratoplasty** ترقيع القرنية الذاتى
**autokinesis** تحرُّك ذاتى
**autokinetic** متحرك ذاتياً
**autolavage** غسل ذاتى
**autolesion** إيذاء ذاتى
**autolesionism** الإيذائية الذاتية
**autolesionist** مؤذ ذاتى
**autologous** كيانى . ذاتى
**autology** علم الذات
**autolysate** حاصل التحال
**autolysin** حالّ ذاتى . مُذوِّب ذاتى
**autolysis** انحلال ذاتى أو تلقائى
**autolytic** حال ذاتى . محللة ذاتية
**autolyze** ينحل ذاتياً
**automatic** تلقائى
**automatism** التلقائية
ambulatory a., تلقائية سَيْرية أو جوَّالة
command a., تلقائية أمرية أو انقيادية
prehension a., تلقائية إطباقية
**automixis** الامتزاج الذاتى
**automnesia** تذكُّر ذاتى
**autonarcosis** تخدُّر ذاتى
**autonomic** مستقِل . ذاتى . تلقائى
a. ganglion عُقْدَة عصبية تلقائية
a. nervous system الجهاز العصبى التلقائى أو المستقِل
a. reflex arc قوس انعكاسى ذاتى
**autonomous** مستقل ذاتى . مستقل وظيفياً
**autonomy** استقلال ذاتى
**autopathy** اعتلال عفوى أو ذاتى
**autophagy** إلتهام الذات . تأكل ذاتى
**autophil** محب ذاتى
**autophilia** العُجْب . حب الذات
**autophobia** رُهاب الانفراد . خوف مرضى من الوحدة
**autoplasty** تقويم من الذات . ترقيع ذاتى
**autopsia**
**autopsy** = الصفة التشريحية . تشريح الجثة لفحصها
**autoregulation** انتظام ذاتى
**autosensitization** تحسيس ذاتى
**autosome** جسيم صبغى جسدى. الصبغية العادية. كروموسوم عادى
**autosuggestibility** قابلية الإيحاء الذاتى
**autosuggestion** إيحاء ذاتى
**autosynthesis** إنتاج ذاتى
**autotomy** شق الذات . انقسام ذاتى
**autotoxemia** تسمم دموى ذاتى
**autotoxicosis** انسمام ذاتى
**autotoxin** تكسين ذاتى . سُم مُولَّد فى الجسم تلقائياً
**autotransfusion** نقل الدم الذاتى
**autotransplant** غِرسة ذاتية أو زرع ذاتى للأعضاء
**autotransplantation** غَرْس ذاتى
**autotrophic** ذاتى الاغتذاء (مغتذ ذاتى)
**autovaccination** تطعيم ذاتى
**autoxidation** تأكسد ذاتى
**auxiliary** مساعد
**auxiliomotor** منشِّط الحركة
**auxilytic** مساعد الانحلال

**avascular** لا وعائى
**avascularization** اللاتوعية
**average** متوسط
**aves** الطيور
**avian** طيرى . متعلق بالطيور
**aviation medicine** طب الطيران
**avirulence** لا فَوْعَة . لا قوة . ضعف
**avirulent** لافوعى . لا سُمّى . ضعيف
**avitaminosis** عوزَ الفيتامين
**avoid** تجنّب . أعرض عن
**avulsion** قَلْع. نزع
nerve a., قلع العصب
phrenic a., (avulsion of phrenic nerve) قلع عصب الحجاب
**axanthopsia** = **axanthopsis** عَمَى الصُّفرة
**axe** بُلطة . فأس
**axial** مِحْوَرى
**axilla** إبْط
**axillary** إبْطى
**axio-** مِحْوَرى (سابقة)
**axiobuccal** محورى شِدْقى
**axiobuccocervical** محورى شدق رَقَبى
**axiocervicul** محورى رقبى
**axiodistal** محورى قاصِى
**axiolabial** محورى شفوى
**axiolingual** محورى لسانى
**axioplasm** جبلةأوبروتوبلازم المحور العصبى
**axipetal** متجه نحو المحور
**axis** مِحْوَر
cardiac a., مِحْوَرَ القلب
cerebrospinal a., المحور العصبى الشوكى
syn;
central nervous system
الجهاز العصبى المركزى
condylar a., مِحْوَر لِقَمِ الفَك
conjugate a., محور اقترانى
encephalospinal a., (C. N. S)
محور دماغى شوكى

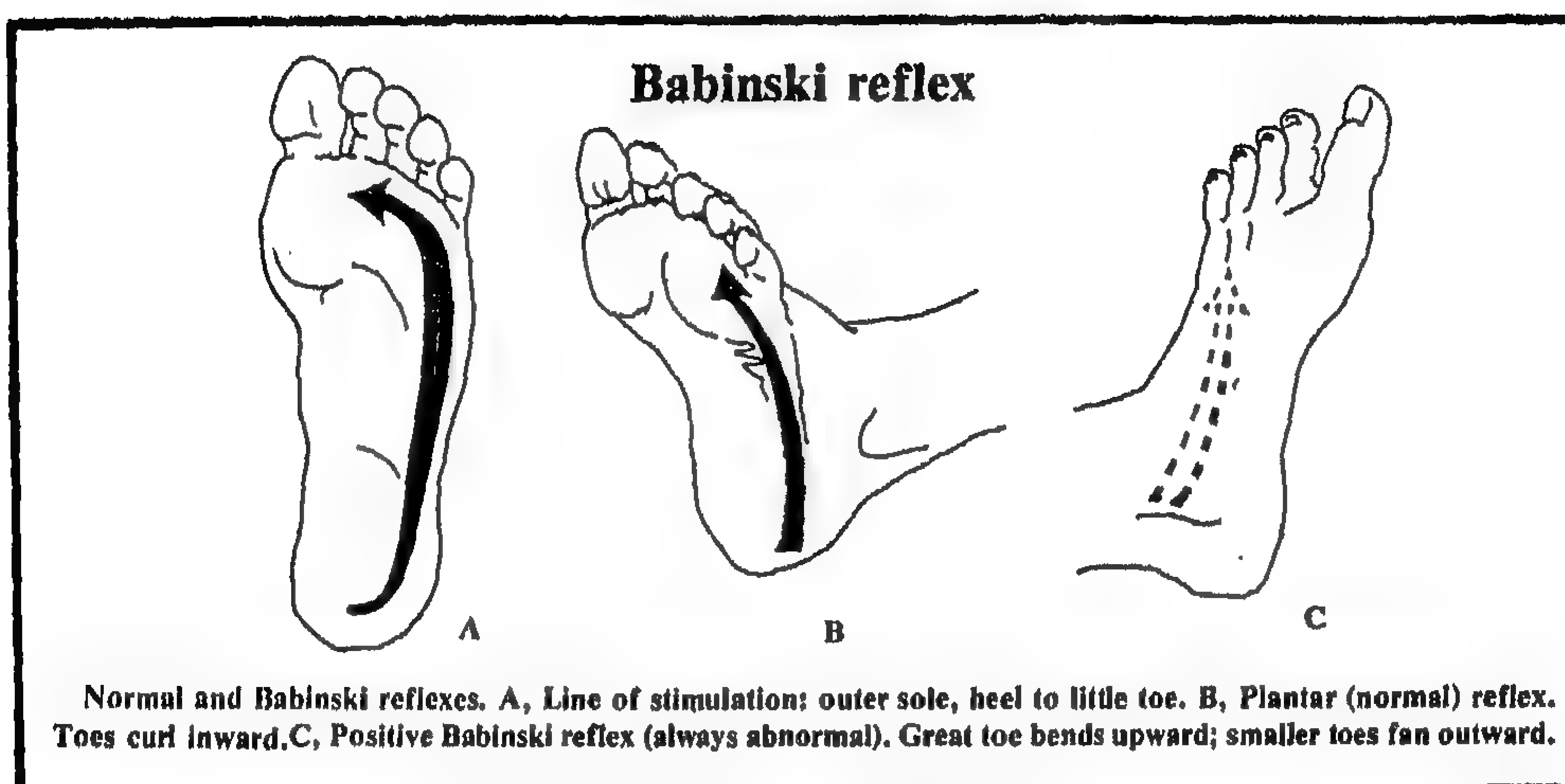



**Axon**

optic a., المحور البصرى
pelvic a., محور الحوض
principal a., المحور الرئيسى
a. traction الشد على المحور
visual a., محور الرؤية
**axodendrite**
تشجُّرات المحورة . فرع جانبى للمحور العصبى
**axofugal** متجه بعيد عن المحور
**axolemma** غمد المحورة
**axon** محور الليفة العصبية . مِحْوَرَة
syn; axis- cylinder
**axoneuron** العصبة المحورية
**axopetal** متجه نحو المحور
**axoplasm** جبلة المحورة
**Ayerza's disease** مرض إيرزا
**azo-** آز (سابقة)للدلالة على وجود النتروجين

| | |
|---|---|
| azoospermia = azoospermism | لانطفية . انعدام الحيوانات المنوية |
| azotaemia = azotemia | آزوتمية . تنترج الدم |
| azotation | نترجة . امتصاص الآزوت |
| azote | آزوت . النتروجين |
| azoturia | فرط خروج اليوريا في البول |
| azure | لا زَوَرْد ( أزرق سماوى ) |
| azygos | مُفْرَد . فردى |
| a. vein | الوريد المُفرد |
| azygosperm = azygospore | نُطْفة لازيجيّة<br>بَوْغ لازيجى . بذرة فردية |
| azygous | مفرد . فردى |
| azymia | لا اختمار . غياب الخميرة |




Normal and Babinski reflexes. A, Line of stimulation: outer sole, heel to little toe. B, Plantar (normal) reflex. Toes curl inward. C, Positive Babinski reflex (always abnormal). Great toe bends upward; smaller toes fan outward.

**Babinski reflex** مُنْعَكس « بابنسكي »

**Babkin reflex** منعكس « بابكن »

**baby** طفل

blue b., طفل مُزْرَق (طفل يولد بجلد مزرق)

**bacillar** = **bacillary** باسيلي . عَصوي

**bacillemia** عَصَويّة الدم

**bacilli** عُصَيّات . باسيليات

acid fast b., عصيّات صامدة للحمض

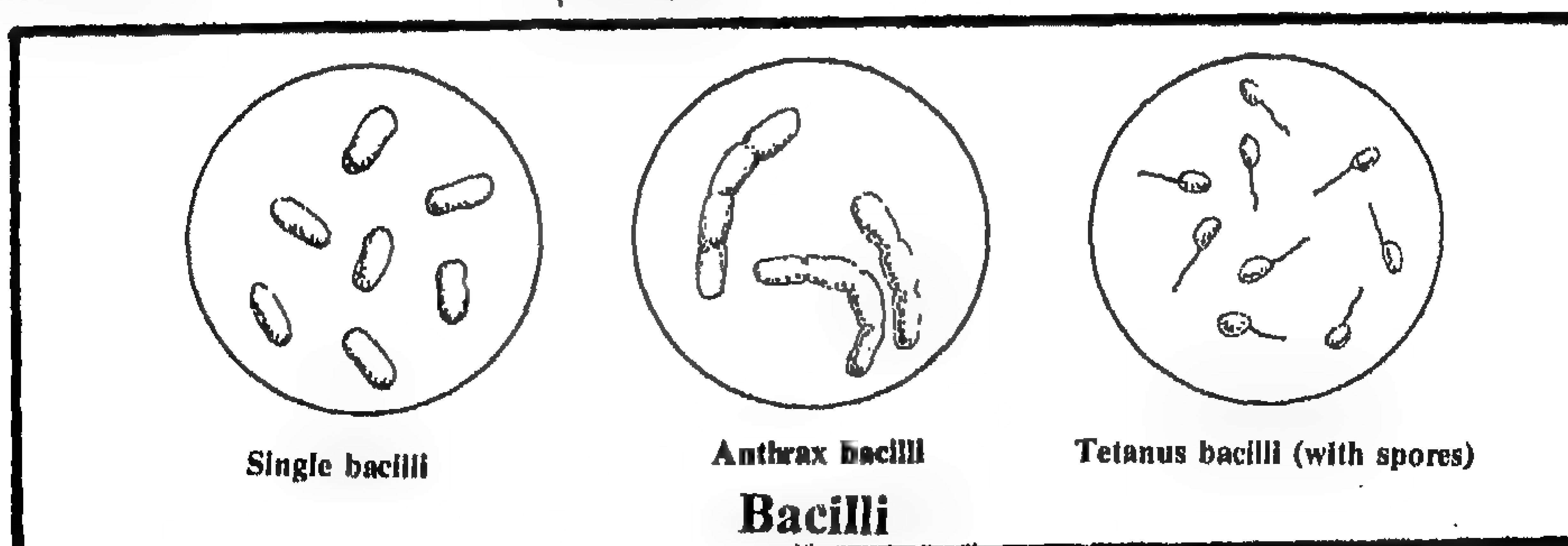
anaerobic b., عصيّات لا هوائية

**bacillicide** مبيد العُصيّات

**bacilliform** عَصوي الشكل

**bacillogenous** عصوي المنشأ

**bacillosis** عُصَاء . داء العصيات أو الباسيليات




**Bacilli**

**bacilluria**
بيلة عصوية . وجود الباسيليات فى البول

**Bacillus** عُصَيّة

B. anthracis عُصيّة الجمرة

B. coli عُصيّة القولون

B. dysenteriae عُصيّة الزحار

B. enteritidis عُصيّة الأمعاء

B. leprae عُصيّة الجُذام

B. mallei عصية الرُعام

B. pneumoniae العصية الرئوية

B. tetani عصية الكزاز أو التيتانوس

B. typhosus عصية التيفوس

**bacillus** عُصَيّة

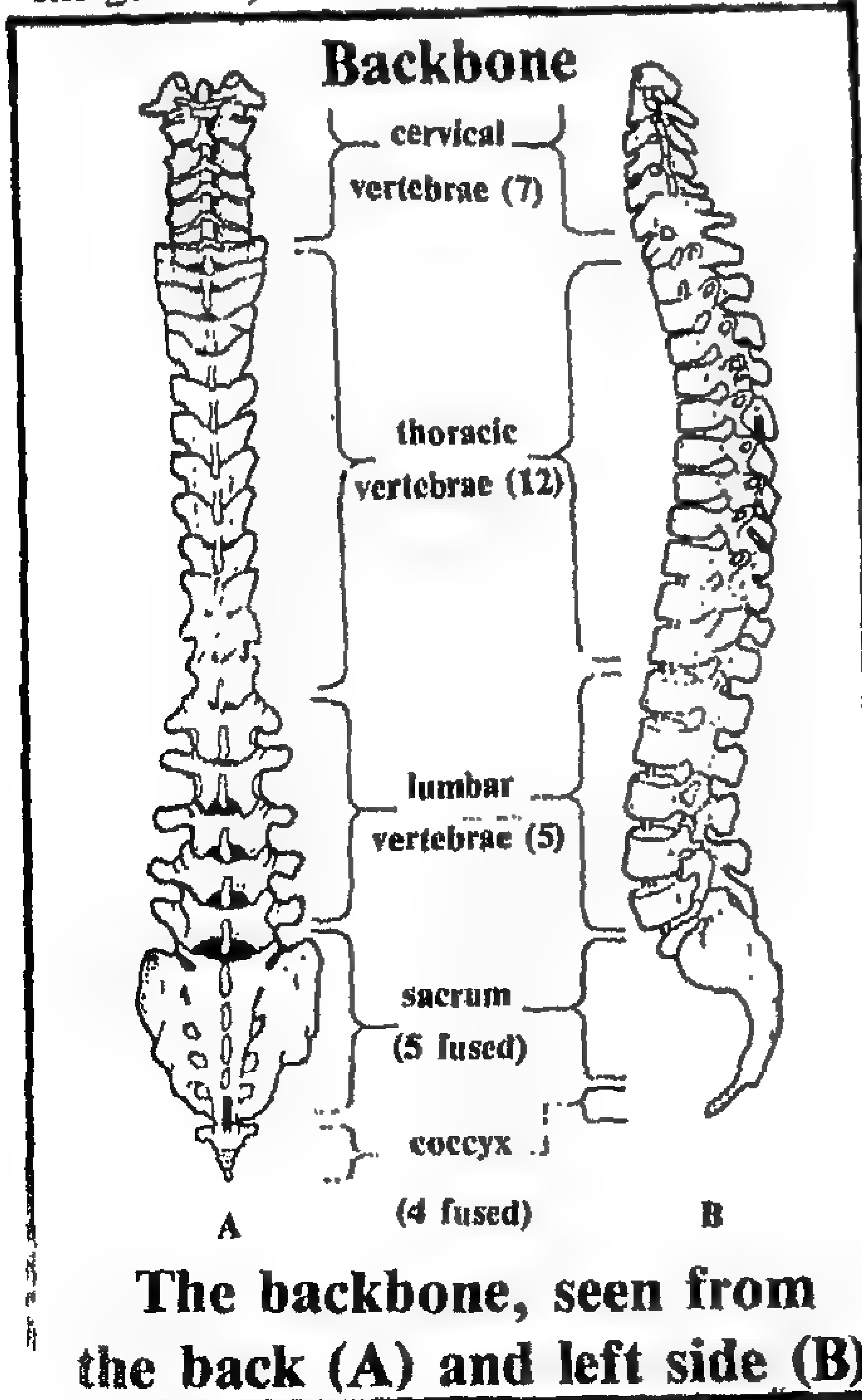
Flexner's b., عصية « فلكسنر »

Friedlander's b., عصية «فريدلندر»

Klebs- Loffler b., عصية «كلبس ولوفلر»

paracolon b., عصية نظيرة أو جارة (القولون)

smegma b., عصية اللخن ( النتن )



The backbone, seen from the back (A) and left side (B)

tubercle b., عصية التدرُّن

typhoid b., عصية التيفويد

**back** ظهر

hunch b., أحدب

**backbone** الصُلْب . عظم الظهر. العمود الفقرى

**background** الخلفيّة

**backknee** تقوُّس الركبة الخلفى

**bacteremia** بكترميا . تجرثُم الدم

**bacteria** بكتيريا . جراثيم

psychrophilic b., بكتيريا مستبرده

saprophytic b., البكتيريا الرمامة

thermophilic b., البكتيريا المستحرة

**bacterial** بكترى (بكتيرى) . جرثومى

**bactericide** مبيد الجراثيم أو البكتيريا

**bacterid** طفحة جرثومية . اندفاع بكتيرى

=

**bacteride**

**bacterio- agglutinin** مُلزِن الجراثيم

**bacteriogenic** جرثومى المنشأ . مولّد البكتيريا

**bacterioid** جُرْثمانى

**bacteriological** جرثومى

**bacteriologist** عالم بكتريا

**bacteriology**
علم البكتيريا أو الجراثيم (بكتريولوجيا)

**bacteriolysis** حلّ الجراثيم أو انحلال البكتيريا

**bacteriolytic** حالّ الجراثيم

**bacteriolyze** يحل البكتريا

**bacteriopexy** تثبيت الجراثيم أو البكتريا

**bacteriophage** ملتهمة البكتريا

**bacteriophagia** العُثو . التهام البكتريا

=

**bacteriophagy**

**bacteriophobia** رُهاب الجراثيم . رهبة البكتريا

**bacteriophytoma** ورم بكتيرى

**bacterioplasmin** بلازمين جرثومى أو بكتيرى

**bacterioprecipitin**
مُرَسِّب جرثومى . راسب بكتيرى

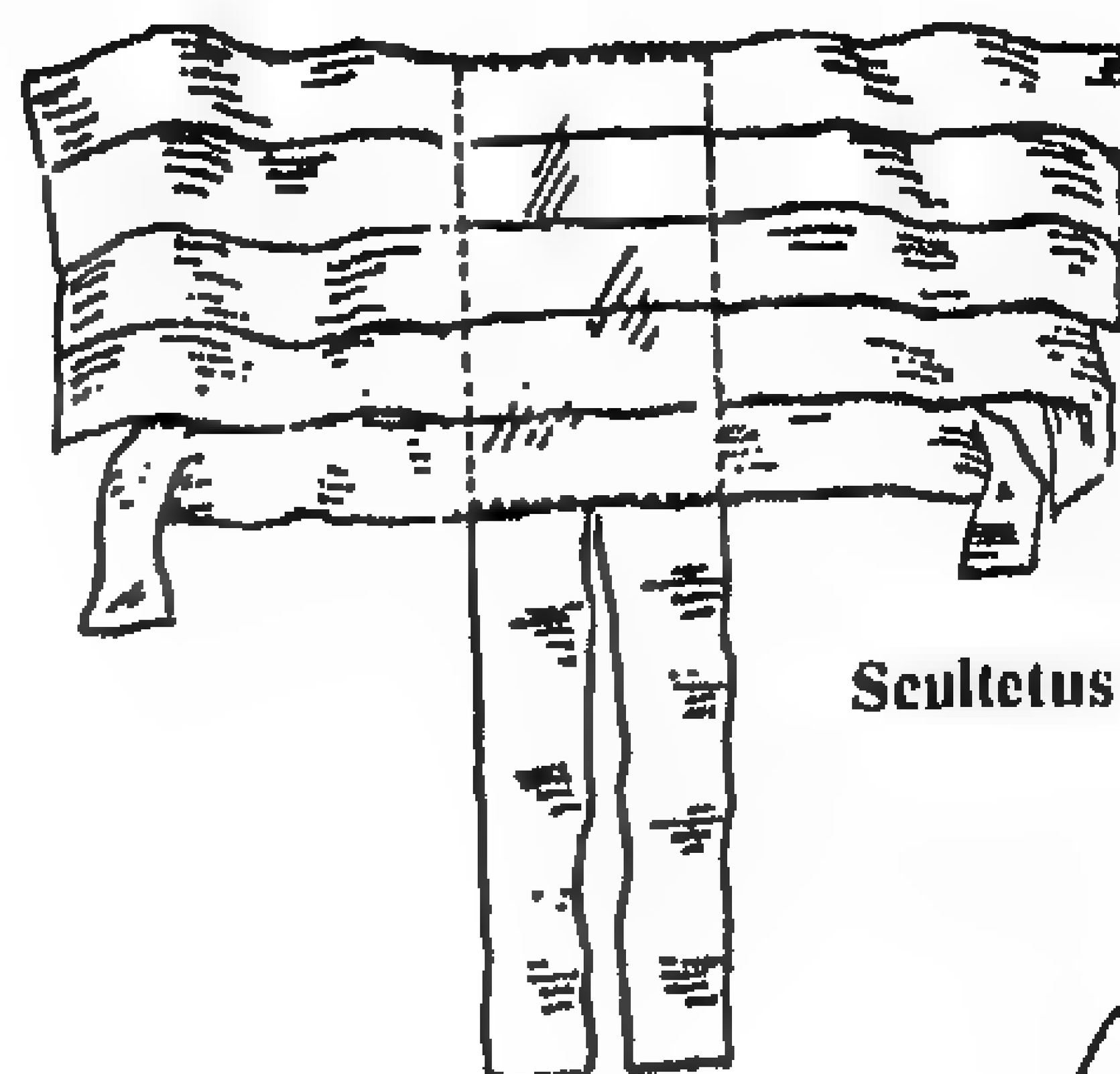
**bacterioprotein**
بروتين البكتريا . بروتين جرثومى
**bacteriosolvent** مذيب جرثومى . حالّ للبكتريا
**bacteriostasis**
كبح الجراثيم . توقيف نمو البكتريا
**bacteriostat**
كابح الجراثيم . ضد نمو البكتريا
**bacteriostatic**
كابح الجراثيم . مضاد لنمو البكتريا
**bacteriotoxemia** تسمم الدم البكتيرى
**bacteriotoxic** سام للبكتريا أو الجراثيم
**bacteriotoxin** تكسين بكتيرى . سم جرثومى
**bacteriotropic** محب للبكتريا أو الجراثيم
**bacterium** جرثومة
acid- fast b., جرثومة صامدة للحمض
beaded b., جرثوم مسبّح أو مُحبب
chromogenic b., جرثوم مولّد الصباغ
heterotrophic b., جرثوم غيرى التغذية
parasitic b., جرثوم طفيلى
pathogenic b., جرثوم مُمْرِض
saprophytic b., جرثوم رَمّام
**bacteroid** بكترواني . شبه جرثومى
**bacteruria**
بول بكتيرى . بيلة جرثومية . وجود الجراثيم فى البول
**baculiform** عضوى الشكل
**bag** كيس
**bagasscosis** البجاسية . السحار القصبى
= **bagassosis**
**balance** توازن – اتزان
acid- base b., توازن حمضى قاعدى
nitrogen b., توازن آزوتى
water b., الاتزان المائى
**balaneutics** مبحث أو دراسة الحمّامات
**balanitis** التهاب الحَشَفة
**balano-** حَشَفى (سابقة)

**balanoblennorrhea** سيلان حشفى
**balanochlamyditis** التهاب الحشفة والبظر
**balanoposthitis** التهاب الحشفة والقُلفة
**balanopreputial** حَشفى قُلفى
**balanorrhagia**
ثَرّ حشفى قيحى . التهاب الحشفة القيحى
**balantidiasis** البلانتيدية . داء القربيّات
= **balantidiosis**
**Balantidium** بلانتيديوم . القِرْبيّات (الزقيات)
B. coli القربيات القولونية
B. minutum القربيات الدقيقة
**balanus**
الحَشَفَة (حشفة القضيب أو حشفة البظر)
**baldness** صَلَع
syn; alopecia
**Balkan frame** دعامة البلقان . جبيرة إطارية
**ball** كرة
**ballistic** دفعى . قذائفى . انقذافى
**ballistics**
علم القذائف أو القذفيات . دراسة تحريك القذائف
**ballistocardiogram** مخطّط الدفع القلبى
**ballistocardiograph** مِخطاط الدفع القلبى
**ballistocardiography** تخطيط القلب الدفعى
**ballistophobia**
رُهاب القذائف . خوف مرضى من القذائف
**balloon** نُفاخة . نفيخة
**ballooning** النفخ . انتفاخ
**ballotable** نهوز . يستجيب للنهز
**ballottement**
نهز . الإحساس بجسم صلب داخل سائل
abdominal b., نهز بطنى
foetal b., النهز الجنينى
vaginal b., نهز مهبلى
**balneation** الاستحمام
**balneum** حَمّام
b. arenae حمام رملى
b. coenosum حمام طينى





Four-tailed and many-tailed



Scultetus

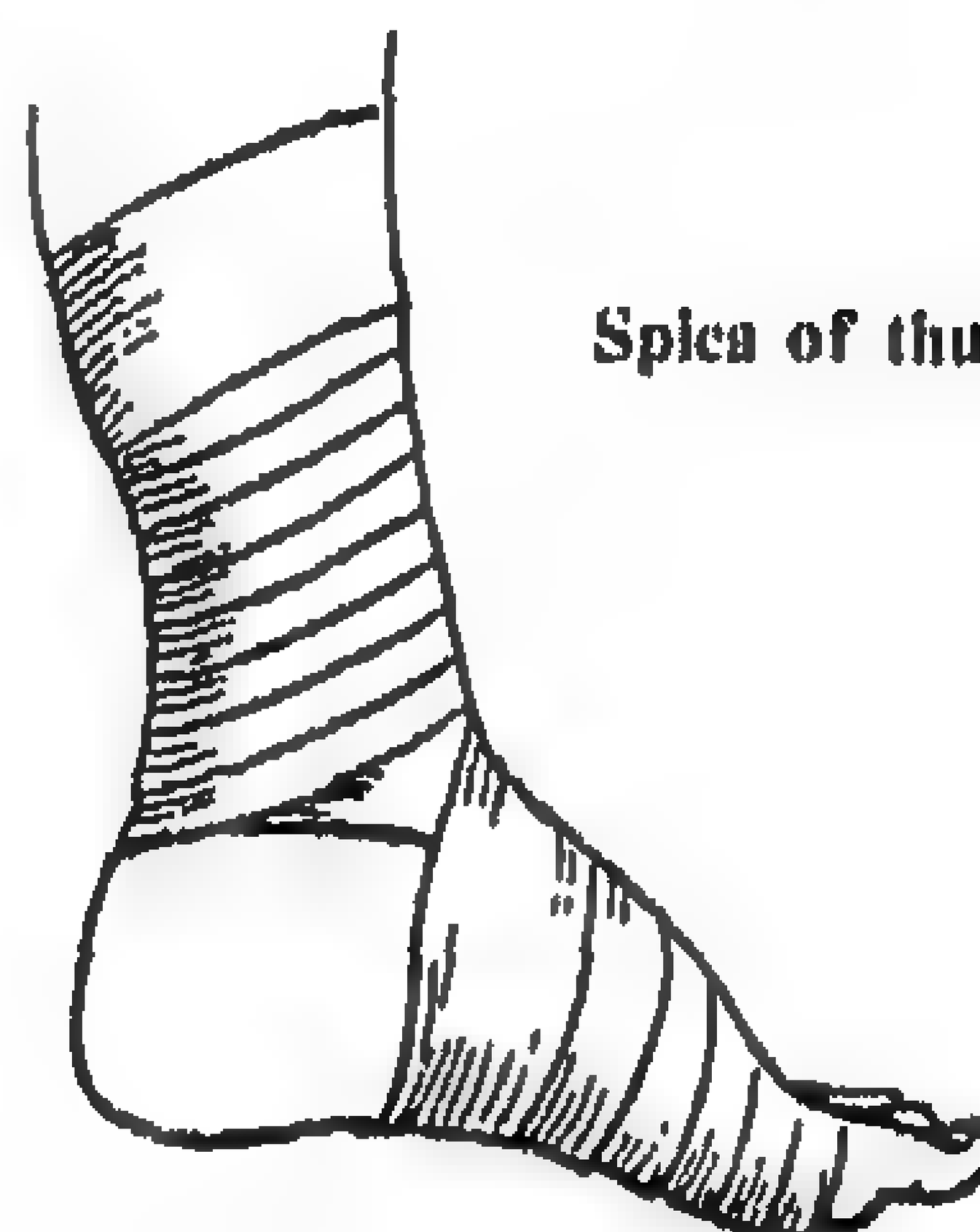


Figure-of-8 of ankle



Spica of thumb

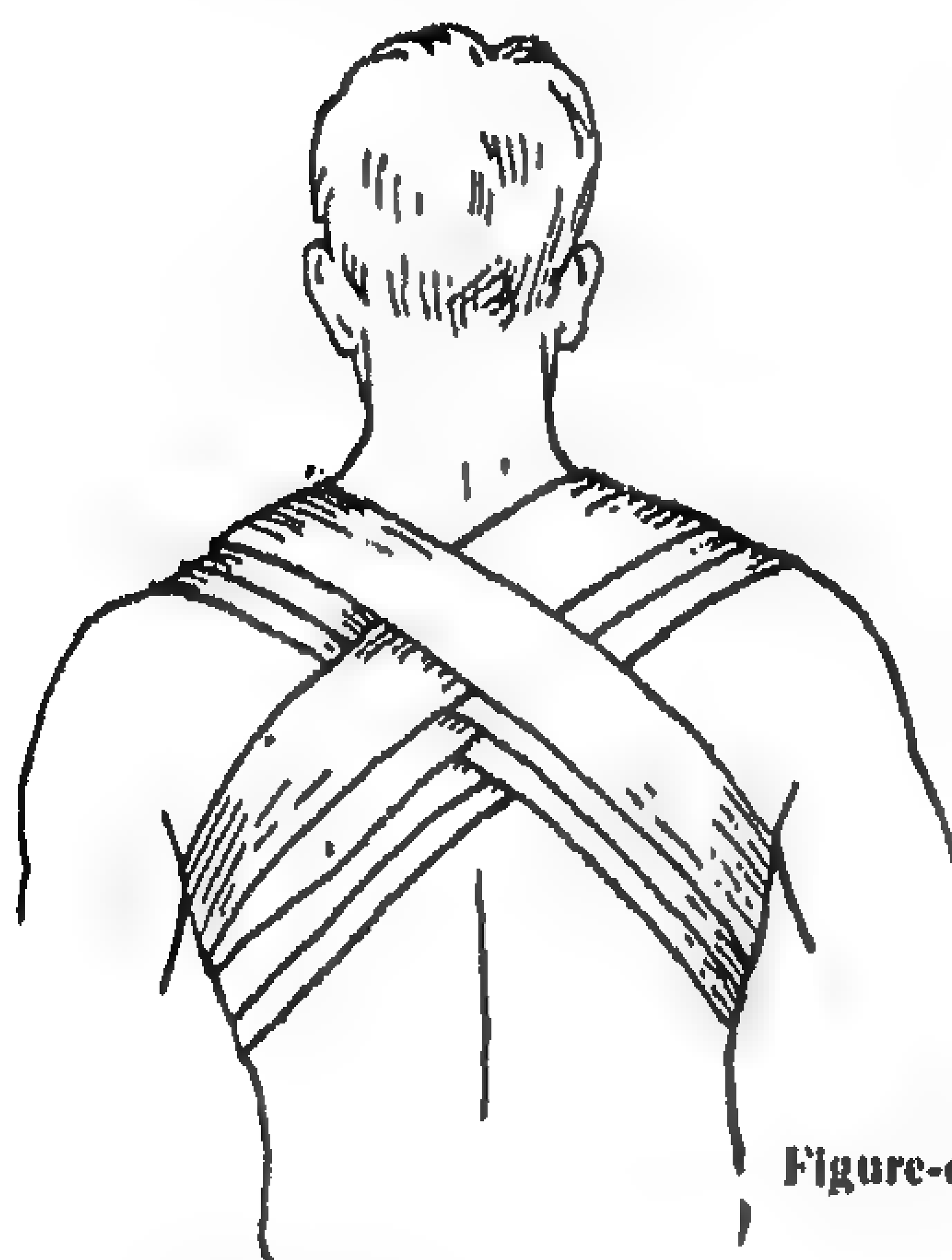
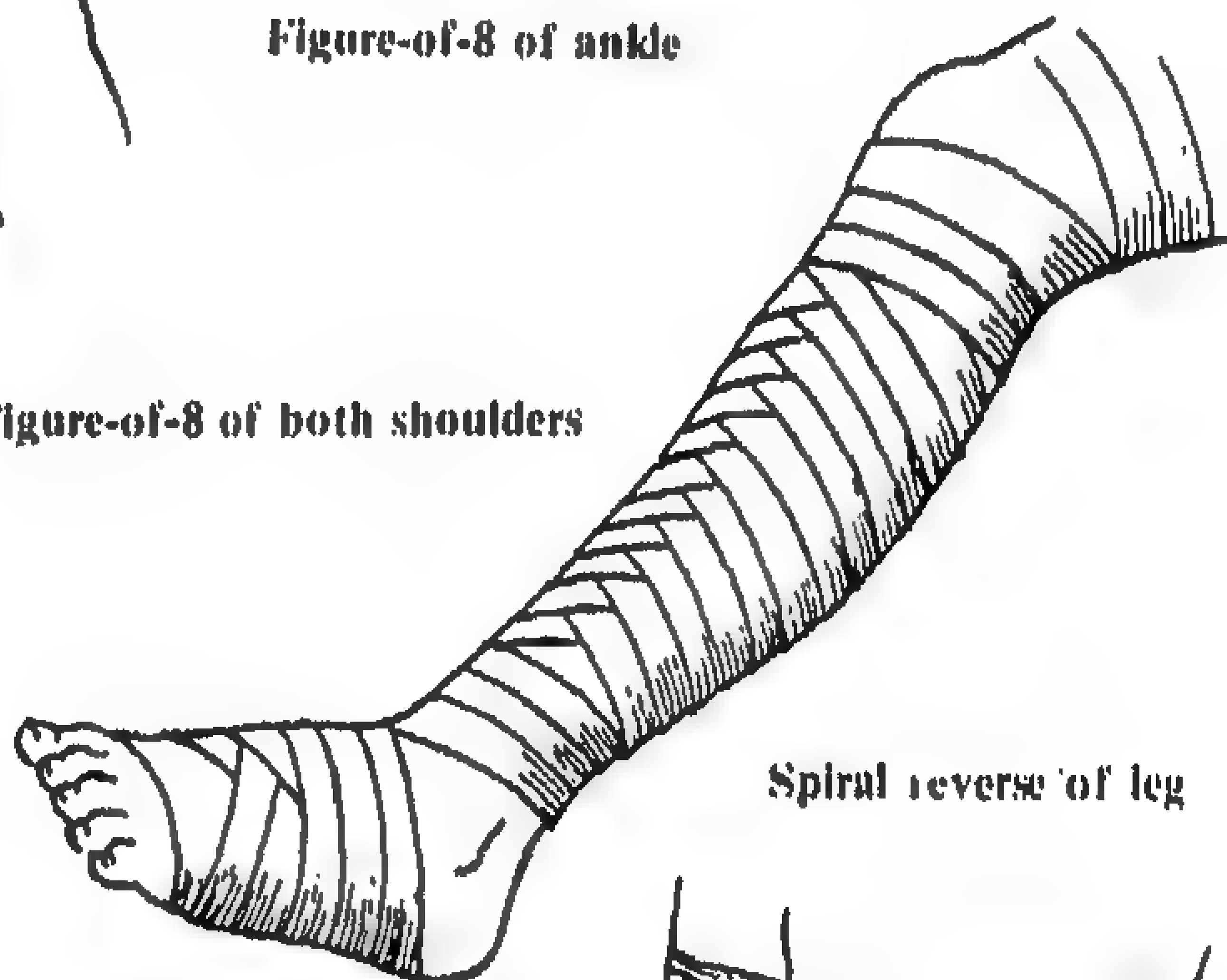


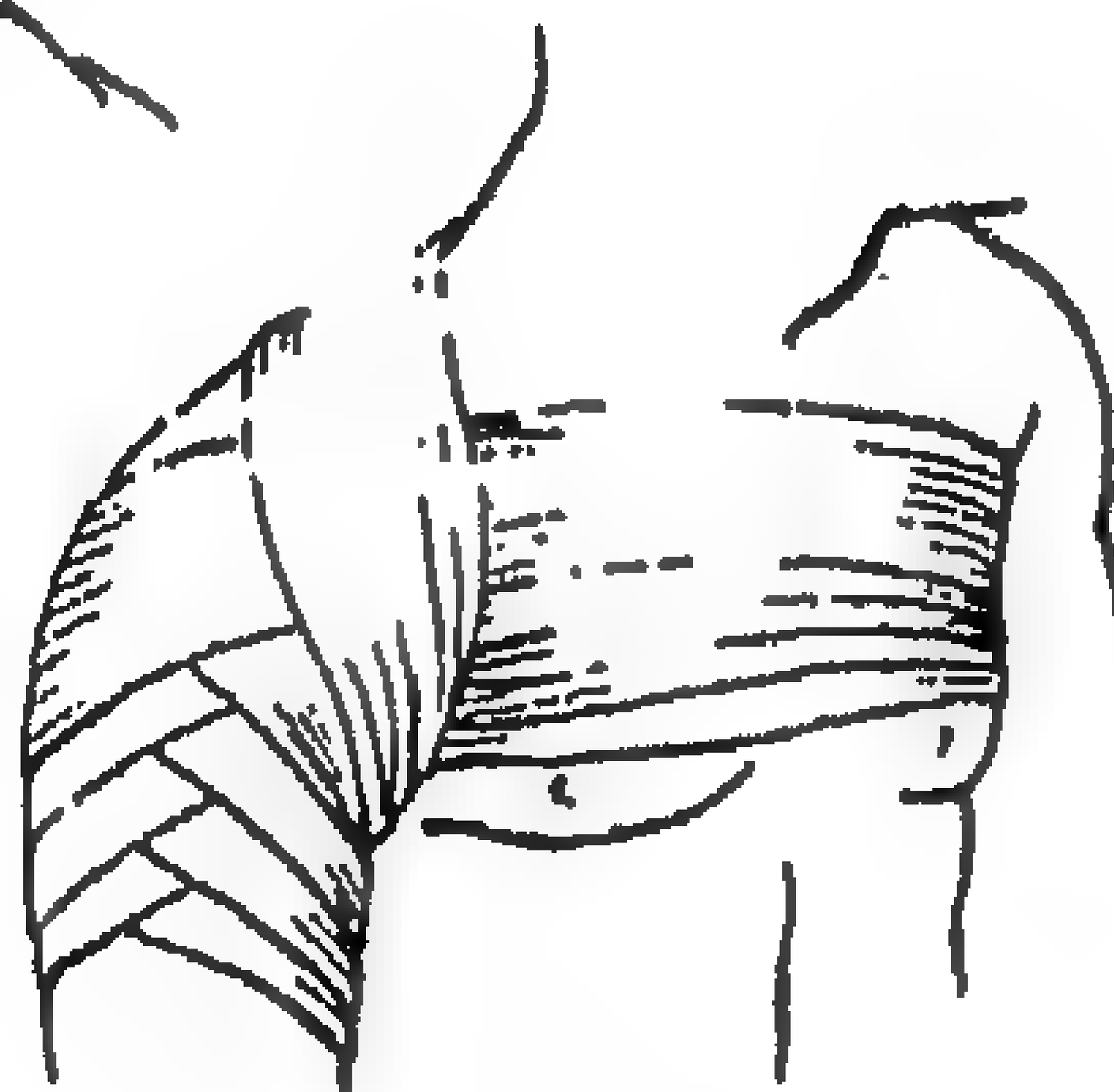
Figure-of-8 of both shoulders



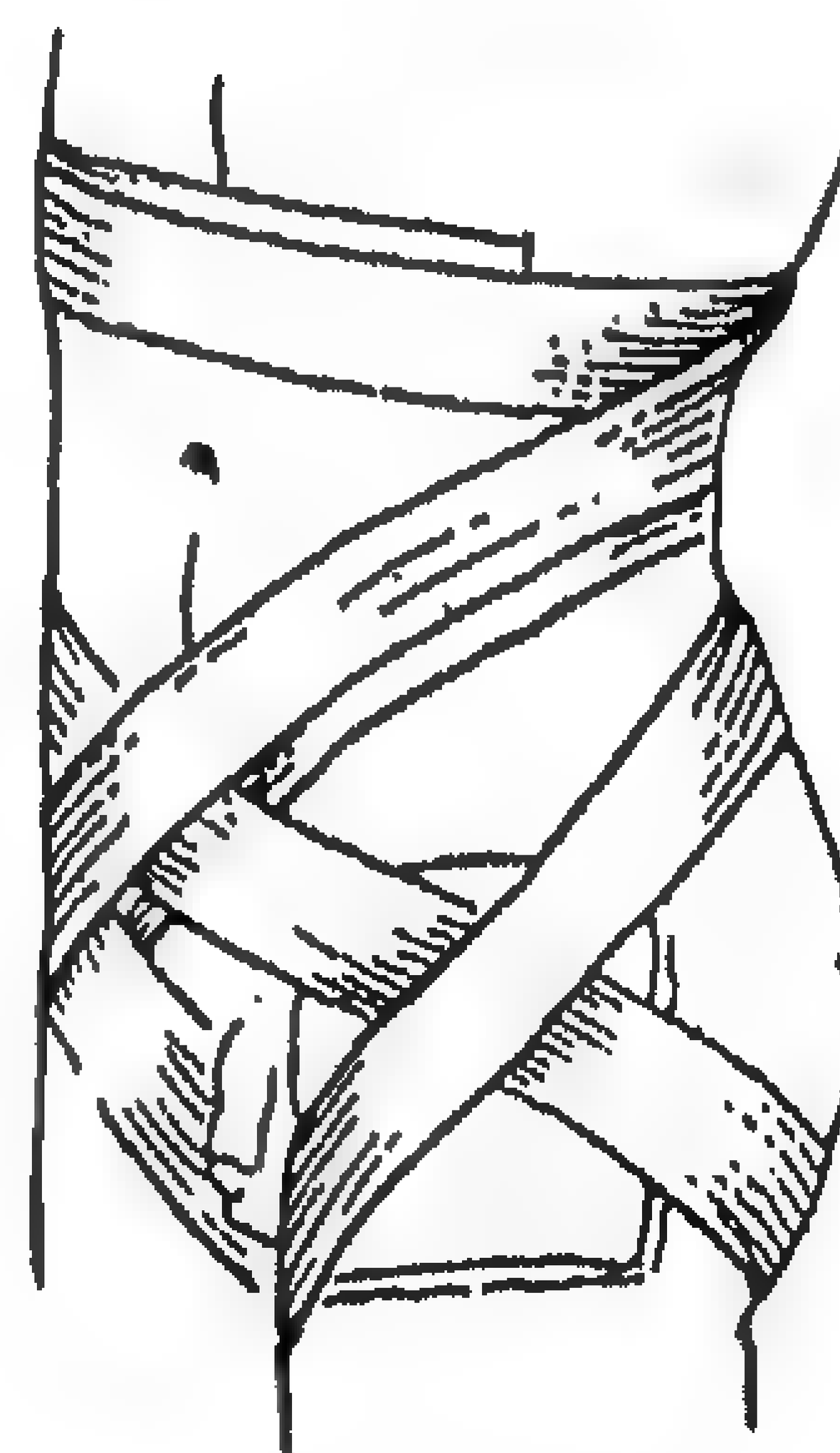
Spiral reverse of leg



Barton



Spica of shoulder

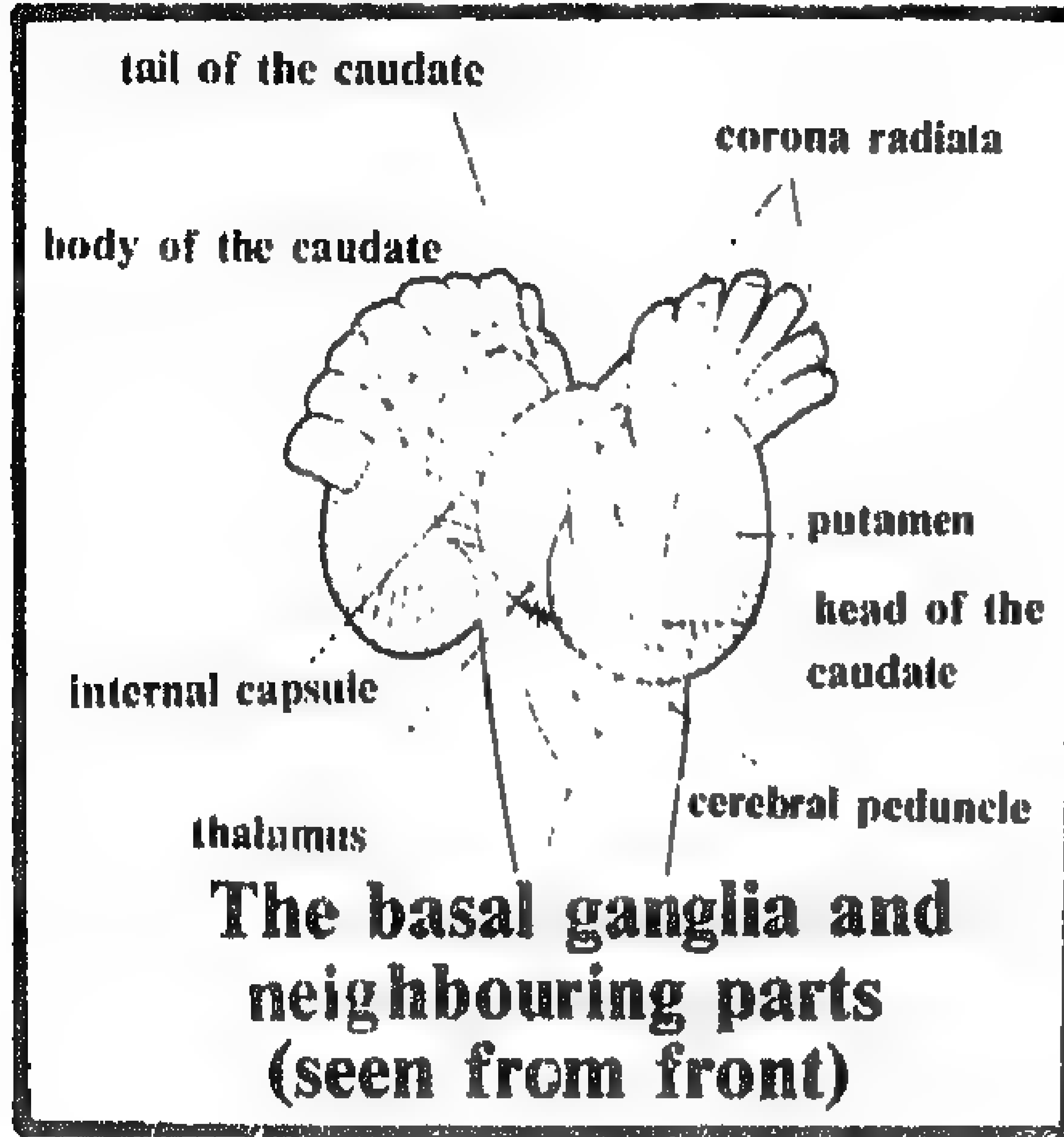


Spica of groin

**VARIOUS TYPES OF BANDAGE**

b. lacteum حمام لبنى
b. luteum حمام وَحْلى
b. pneumaticum حمام هوائى
**balsam** بَلْسَم . عقار ملطِّف
**balsamic** بلسمى
**band** شريط . رباط
amniotic b., الرباط السلى الرباط الأمنيوسى
anchor b., شريط التثبيت
iliotibial الرباط الحرقفى القصبى
mesocolic b., شريط مساريق القولون
moderator b., الرباط المنظم
omental b., الرباط الثربى . شريط الثرب
**bandage** ضمادة . عِصابة . رباطة
abdominal b., ضمادة بطنية
adhesive b., ضمادة لاصقة
adhesive absorbent b., ضمادة لاصقة ماصّة
capeline b., الضمادة القدحية
circular b., ضمادة دائرية
compression b., ضمادة ضاغطة
cravat b., ضمادة عنقية
crucial b., ضمادة صليبية
elastic b., ضمادة مطاطية
figure- of- 8 b., ضمادة على شكل 8
gauze b., ضمادة غزِّية أو شاش
hammock b., ضمادة قَلَنسُوية
immobilizing (immovable) b., ضمادة مثبتة أو غير متحركة
many- tailed b., ضمادة متعددة الأذناب
oblique b., ضمادة مائلة
reversed b., ضمادة منعكسة
roller b., ضمادة اسطوانية
rubber b., ضمادة مطاطية
spiral b., ضمادة لولبيّة
spiral reverse b., ضمادة لولبية معكوسة
suspensory b., ضمادة معلّقة
triangular b., ضمادة مثلثة
Velpeau's b., ضمادة فلبيو
Y b., ضمادة على شكل Y
**bandager** مُضمِّد . عَصَّاب
**bank** بنك . مصرف
blood b., بنك الدم
eye b., بنك العيون
**bar** قضيب . سيخ . عارضة
episternal b., العارضة فوق القصيّة
lingual b., العارضة اللسانية
median b., العارضة الوسطى
**barium** باريوم
b. enema حقنة الباريوم
b. follow تتبع الباريوم
b. meal وجبة الباريوم
**bark** لِحاء
cotton root b., قشر جذور القطن
**barley** شعير
**baro-** وزن . ثقل . ضغط . ضَغْطى (سابقة)
**baroceptor** = **baroreceptor** مستقبل ضغطى
**barometer** بارومتر . مقياس الضغط الجوى
**baro- otitis** التهاب الأذن الضغطى
**barosinusitis** التهاب الجيوب الضغطى
**barotaxis** جذب ضغطى
**barotitis** التهاب الأذن الضغطى
**barotrauma** كَلْم الضغط (إصابات ناتجة عن تغيّر الضغوط)
**barotropism** جذب ضغطى
**barrier** سد . مانع . عائق.
blood- brain b., السد الدموى الدماغى
placental b., السد المشيمى
**bartholinitis** التهاب غدد «بارثولين»
**Bartholin's cyst** حويصلة «بارثولين»
**Bartholin's gland** غدة «بارثولين»

**Bartonella** بارتونلا (طفيل دموى)
**bartonelliasis** = **bartonellosis** البارتونليّة . مرض كاريون
**basal** قاعدى . أساسى
b. ganglia العُقَد القاعدية
b. metabolic rate معدل الأيض القاعدى


**The basal ganglia and neighbouring parts (seen from front)**

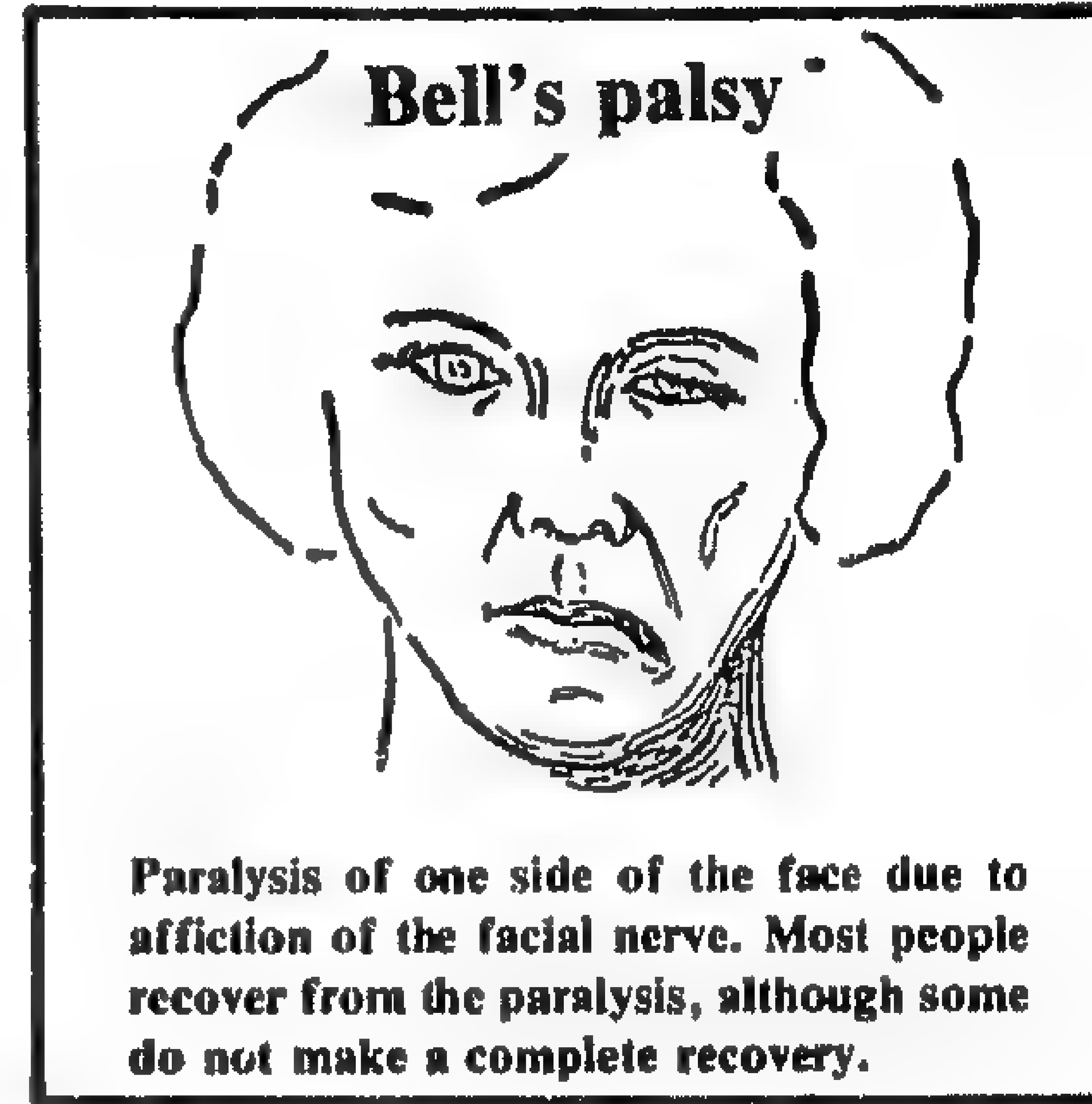
**base** قاعدة
**basement** قاعدى . الطبقة السفلى
b. membrane ( basilemma) الغشاء القاعدى
**baseplate** الصفيحة القاعدية
**basi-, basio-,** قاعدى (سابقة)
**basic** قاعدى
**basichromatin** صِبْغين قاعدى . كروماتين قاعدى
**basicranial** جمجمى قاعدى
**basidigital** اصبعى قاعدى
**basifacial** وجهي قاعدى . متعلق بقاعدة الوجه
**basilar** قاعدى . أساسى
b. artery شريان قاعدى
b. membrane غشاء قاعدى
b. plexus ضفيرة قاعدية
**basilemma** غشاء قاعدى
syn; **basement membrane**

**basiloma (a basal cell carcinoma)** ورم قاعدى الخلية . سرطان قاعدى الخلية
**basin** حوض
**basion** نقطة القاعدة (النقطة المتوسطة للحافة الأمامية للثقب الأعظم)
**basiotribe** مُثقب الجمجمة
**basiotripsy** ثقب الرأس (للجنين)
**basis** قاعدة
**basisphenoid** قاعدة العظم الوتدى
**basket** سلّة
**basophil** = **basophile** قِعد . خلية مستقعدة = محبة للصبغات القاعدية
**basophilia** زيادة القِعدات أو الخلايا المستقعدة
punctate b., تنقُّط قاعدى
**basophilic** قعِد . مُحب الأصباغ القاعدية
**basophilism** قعديّة . زيادة الخلايا القاعدية
**bastard** نغل . غير شرعى
syn; **illegitimate**
**bath** حمّام
alkaline b., حمام قلوى
bran b., حمام نخالة
cold b., حمام بارد
hip b., حمام وَركى
hot b., حمام حار
hot- air b., حمام الهواء الحار
sand b., حمام رملى
sitz b., حمام مقعدى
tepid b., حمام فاتر
vapor b., حمام بخارى
warm b., حمام دافىء
wax b., حمام شمعى
**bathophobia** رُهاب الأعماق أو المرتفعات
**batophobia** رُهاب السير بجوار المرتفعات
**battery** بطارية . حاشدة

**B.C.G.** بى . سى . جى
**b. d.** مرتين يومياً
**bead** خرزة . حبة
**beaded** مُسبّح . خرزى . محبب
**beading ribs** ضلوع خرزية . كساح الضلوع


**Beading of ribs in rickets**

**beaker** دَوْرق
**beam** حزمة شعاعية
**beard** لحية
**beat** ضربة . نبض
apex b., ضربة القمة . نبض قمّى
dropped b., ضربة ساقطة . نبضة ساقطة
ectopic b., ضربة منتبذة . نبضة خارجية
premature b., ضربة مبتسَرة . نبضة مبكرة
**bed** سَرير . فراش
capillary b., الفراش الشعرى . سعة الشعيرات الدموية
metabolic b. سرير أيضى (لقياس الأيض)
nail b., مَهْد الظفر
**bed- bug** بقّ السرير
**bed- pan** قصرية الفراش
**bed- ridden** طريح الفراش
**bed- sore** قرحة الفراش
**bee sting** لسْعة النحل
**beef** لحم البقر
**beer** بيرة . جعة
**beeswax** شمع العسل
**behavior** سيرة . سُلوك . تصرّف
**behaviorism** السُلوكية . التصرفية
**Behcet's syndrome** متلازمة بهجت
**behen** شجرة البان
**bejel** بَجَل (مرض البجل)
**belching** تجشؤ
**bell's palsy** شلل "بل". شلل العصب الوجهى



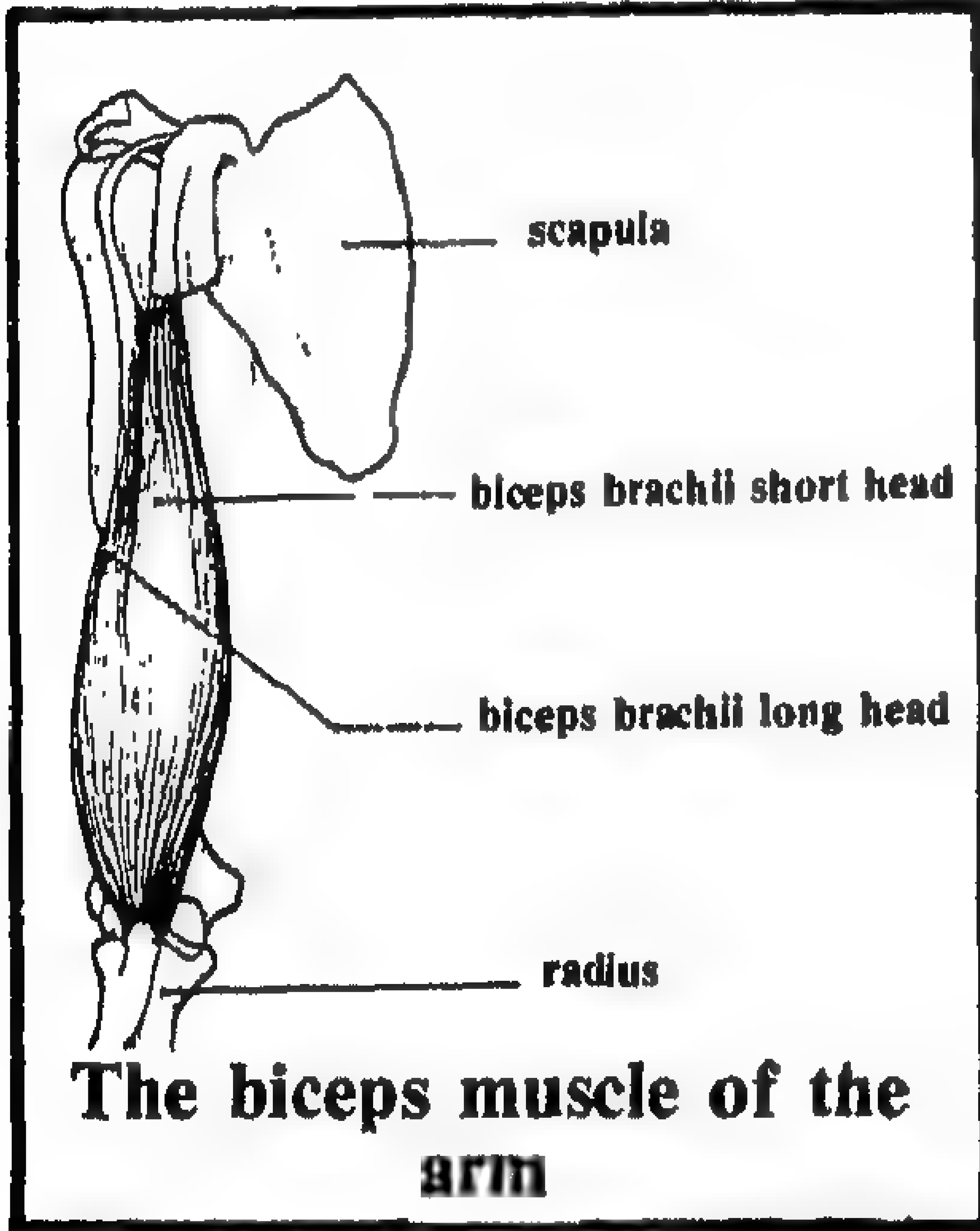
**Paralysis of one side of the face due to affiction of the facial nerve. Most people recover from the paralysis, although some do not make a complete recovery.**

**belly** بطن
b. button السرّة
frog b., بطن ضفدعى
**belt** حزام
**bend** يَحْنى . حنية . انثناء
**Benedict's test** اختبار بِنِدِكْت
**benign** حميد . غير خبيث
b. tumor ورم حميد
**benzene** = **benzol** بنزول
**benzidine** بنزيدين
**benzin** = **benzine** بنزين
**benzoate** بنزوات
**beriberi** برى برى
dry b., برى برى جاف
paralytic b., برى برى شللى
wet b., برى برى استسقائى
**berry** عِنَبَة

**beryllioisis** داء البريليوم . السحار البرليومى
**beta** β بيتا (الحرف اللاتينى الثانى)
**betaine** بيتائين أو بتياين

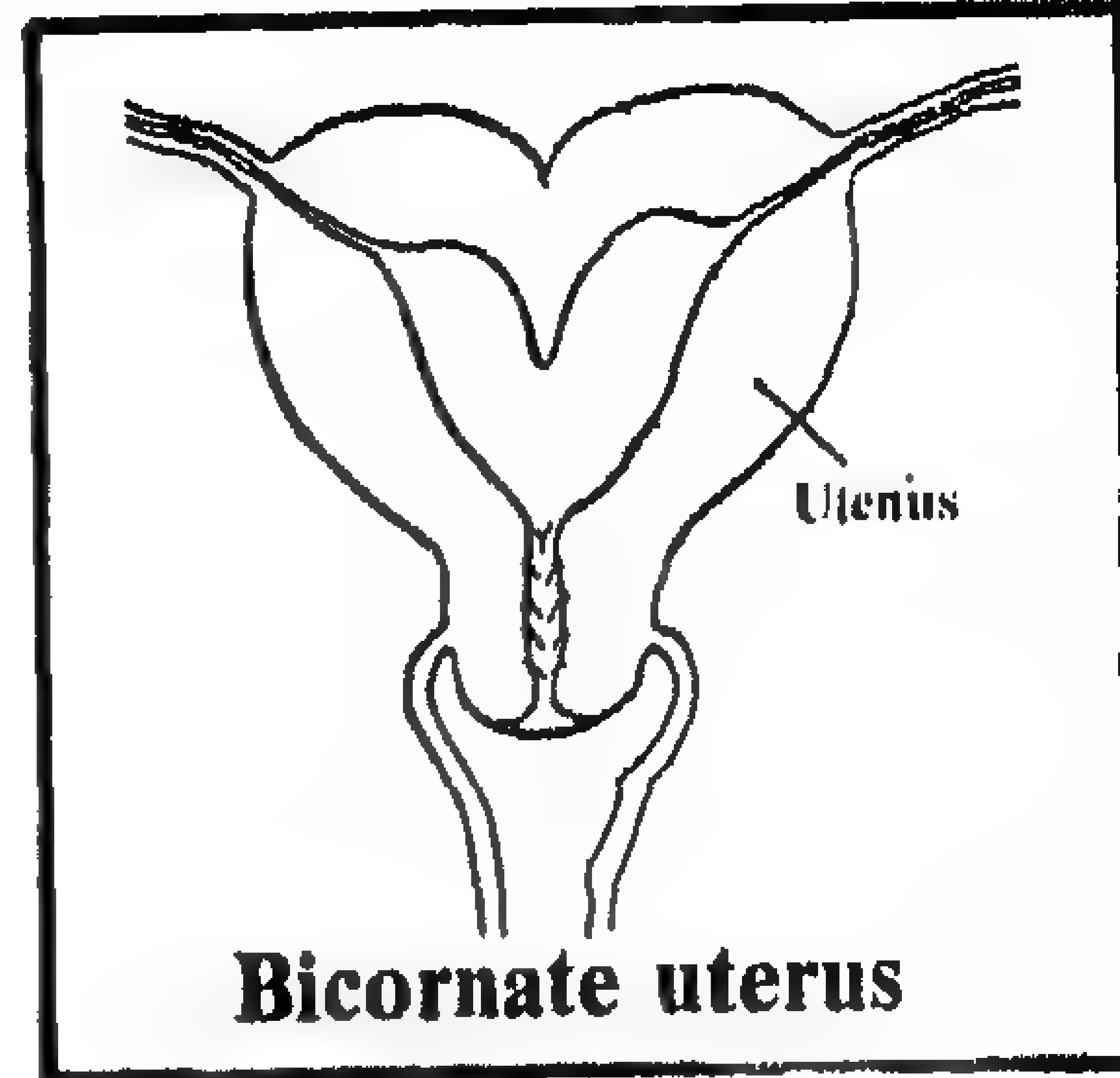
**bi-** ثنائى ( سابقة )
**bibasic** ثنائى القاعدة
**bi- carbonate** بيكربونات
**bicaudate** ثنائى الذيل
**bicephalus** ثنائى الرأس
**biceps** العضلة ذات الرأسين

b. brachii ذات الرأسين العضدية
b. femoris ذات الرأسين الفخذية



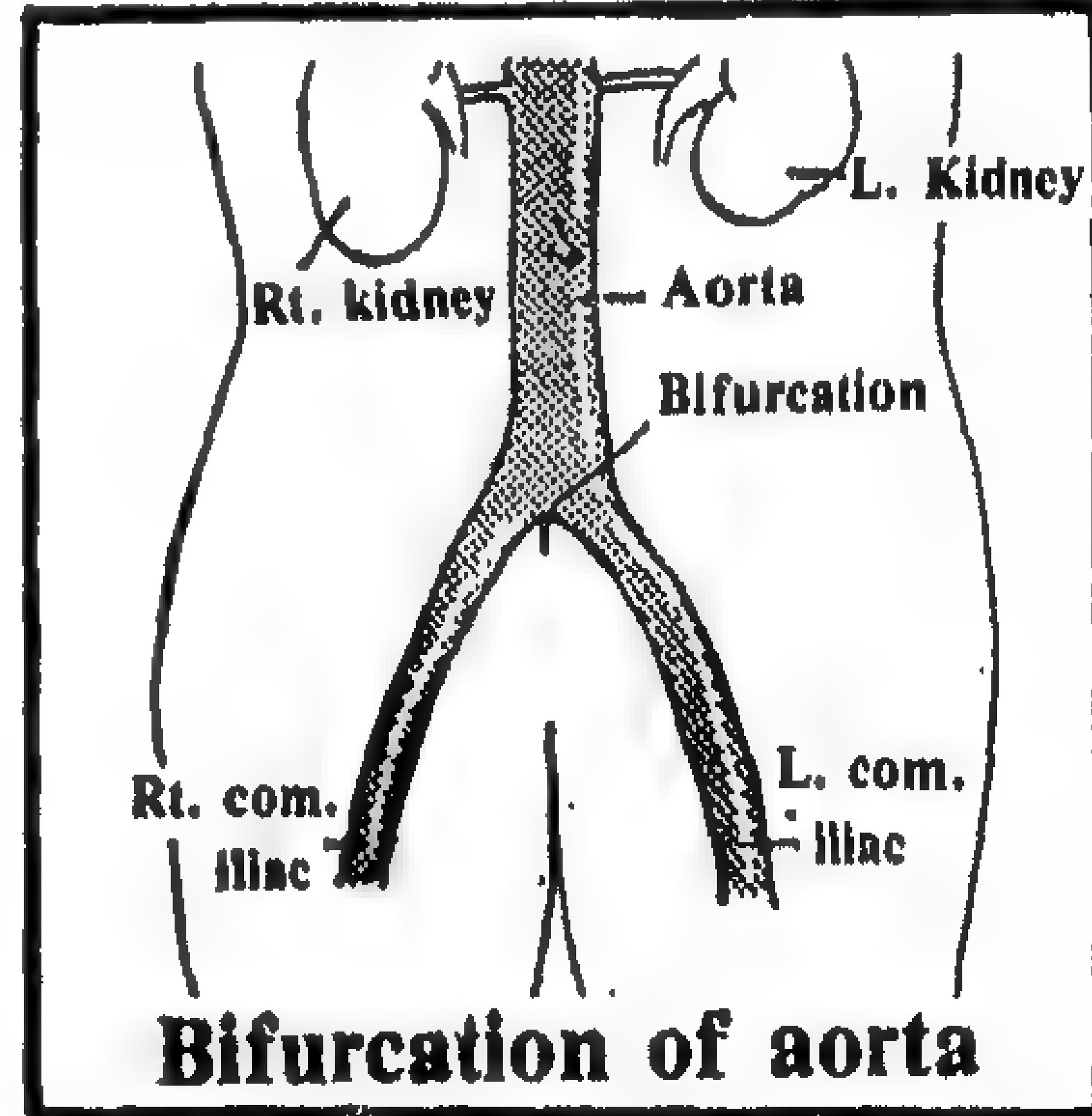
The biceps muscle of the arm

**biceptor** ثنائى الرابطة
**bicipital**
لِذات الرأسين . متعلق بعضلة ذات الرأسين
**biconcave** مقعَّر الوجهين
**biconvex** محدَّب الوجهين
**bicornate** ذو قرنين
**bicornuate**
b. uterus الرحم ثنائية القرنة
**bicorporate** ذات جسمين
**bicuspid** ثنائى الشرفات . ذو شُرْفَتين



Bicornate uterus

**bicuspids** الضواحك·الأضراس الأمامية . النواجذ
**b. i. d.** مرتين يومياً
**bifid** مشقوق . منشطر
**bifocal** ذو بؤرتين
**bifurcation** تشعُّب . انشعاب . تفرّع لفرعين
b. of aorta
انشعاب الوتين . تشعب الأورطى



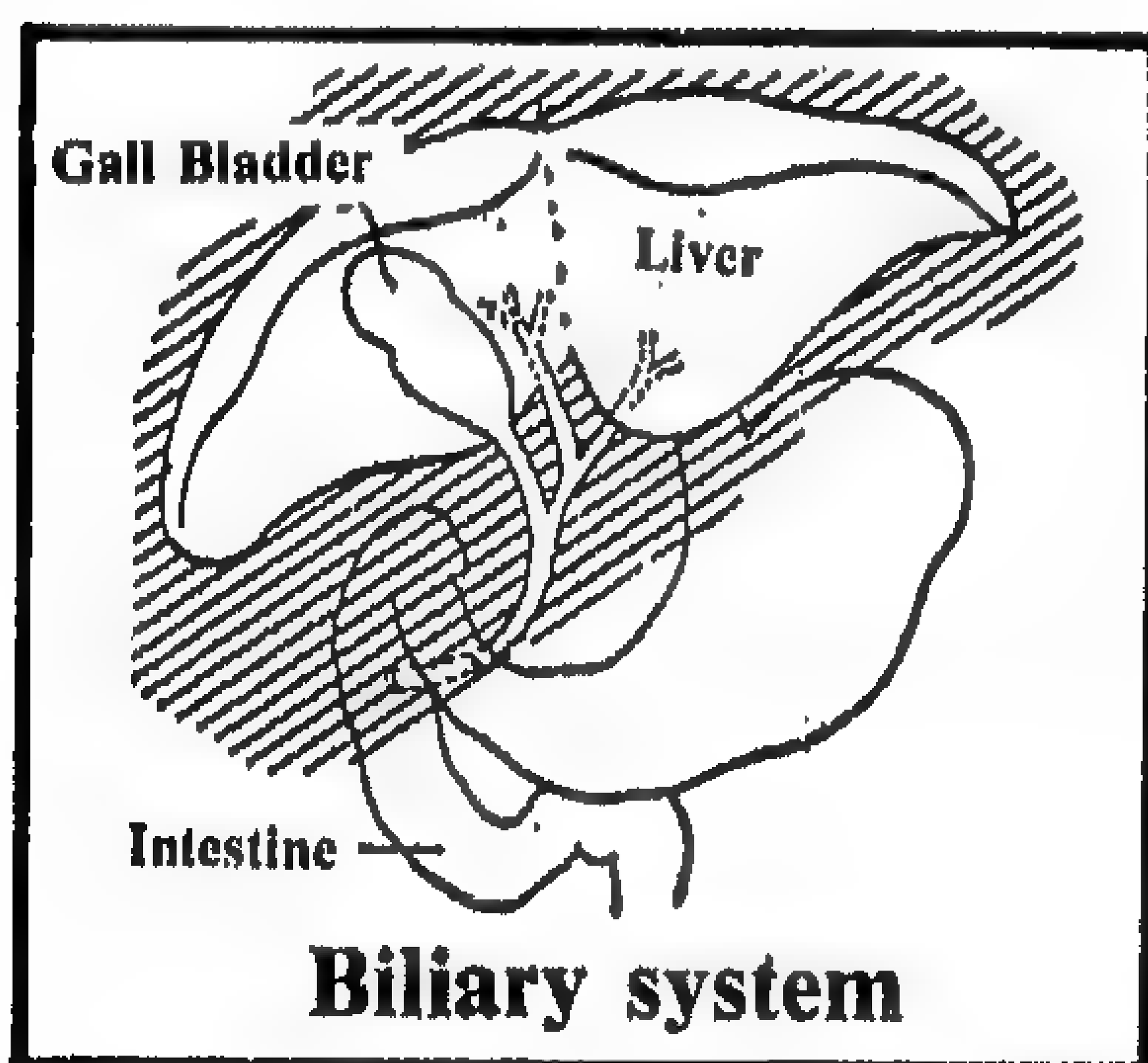
Bifurcation of aorta

**bigeminal** ثُنائى
b. pulse نبض ثنائى
**bigeminy** الثنائية
**bilateral** فى الجانبين
**bilateralism** تماثل الجانبين
**bile** المرارة . الصّفراء
b. canal القناة المرارية
b. duct قناة مرارية
b. duct stone حصوة القناة المرارية

b. pigments أصباغ الصفراء
b. salts أملاح الصفراء
b. stone حصوة صفراوية
white b., صفراء مُبَيِّضة

**Bilharzia** بلهارسيا
**syn; Schistosoma**
B. haematobium بلهارسيا المجارى البولية
B. mansoni بلهارسيا المستقيم

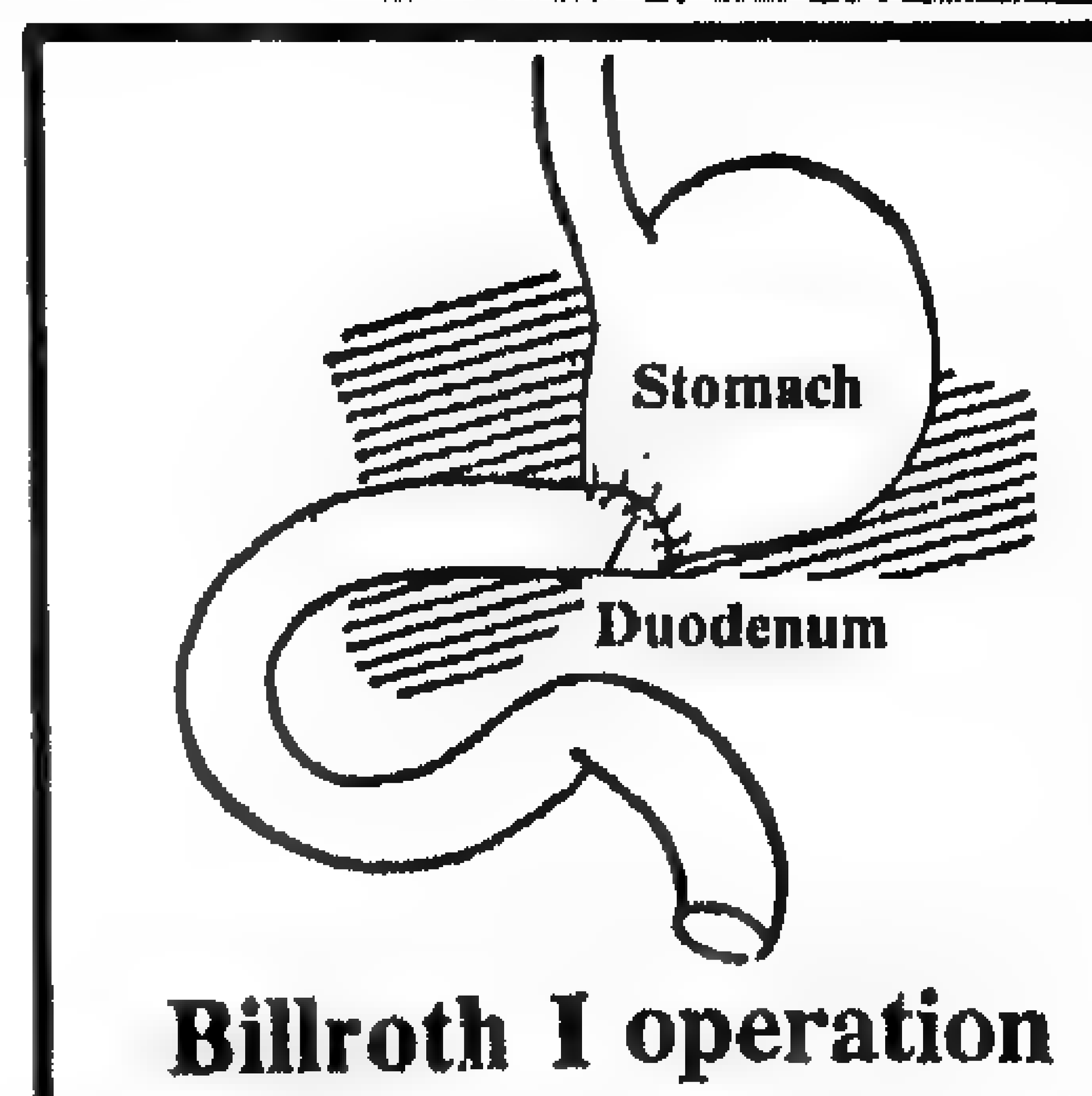
**bilharzial** بلهارسى . متعلق بالبلهارسيا
**bilharziasis** داء البلهارسيا
**bili-** صفراوى (سابقة)
**biliary** صفراوى
b. ducts القنوات المرارية
b. mud الوحل الصفراوى
b. passages المسالك الصفراوية
b. system الجهاز المرارى



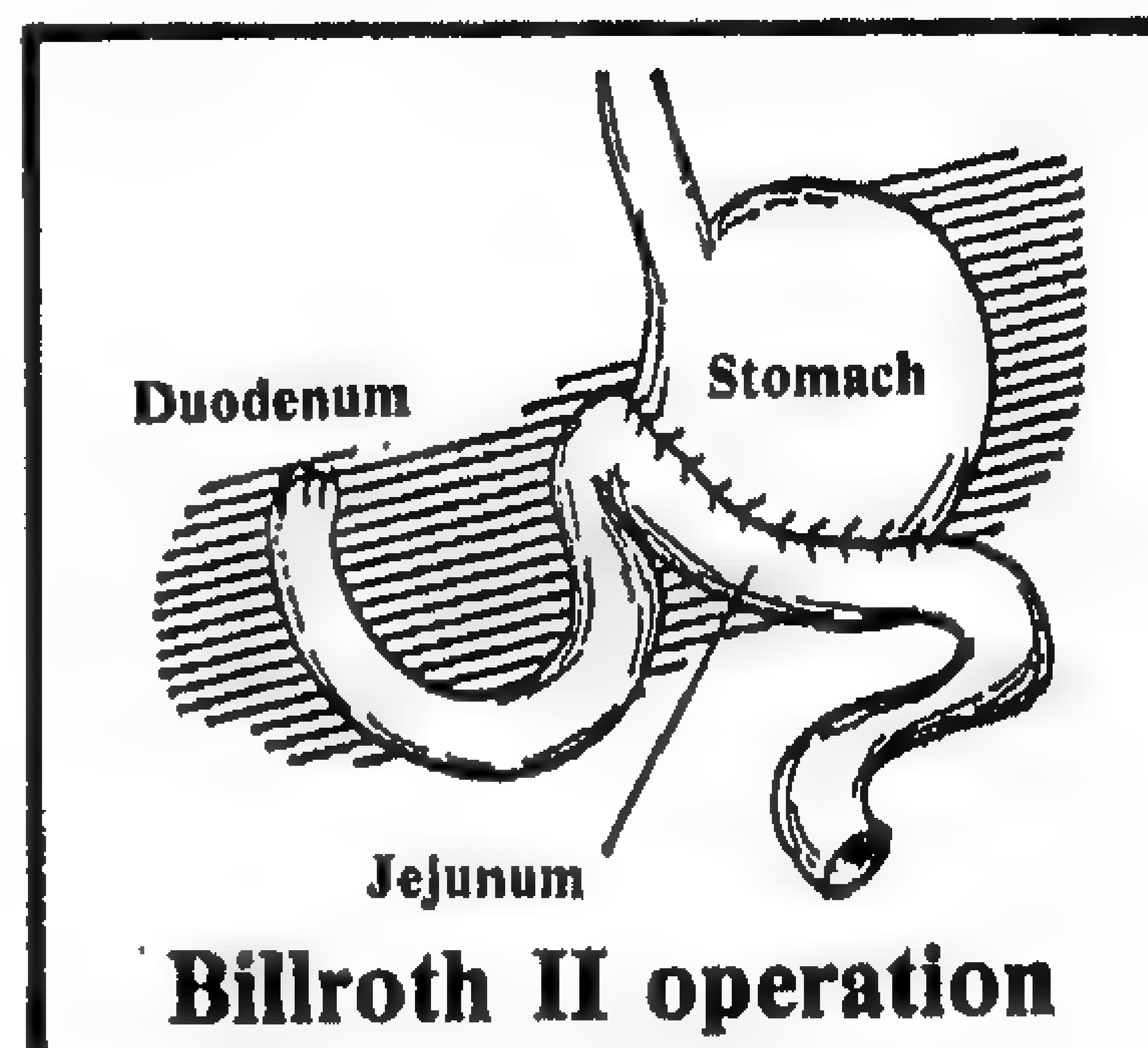
Biliary system

**biligenesis** تكوُّن الصفراء
**bilious** صفراوى
**bilirubin** بيليروبن . أحمر الصفراء
**bilirubinaemia = bilirubinemia** . بيليروبينمية
وجود أحمر الصفراء فى الدم

**biliverdin** بيليفردين . أخضر الصفراء
**bili-xanthine** بيليزانثين .أصفر الصفراء
**Billroth's operation (gastrectomy)**
عملية «بيلروث» (لاستئصال المعدة)



Billroth I operation



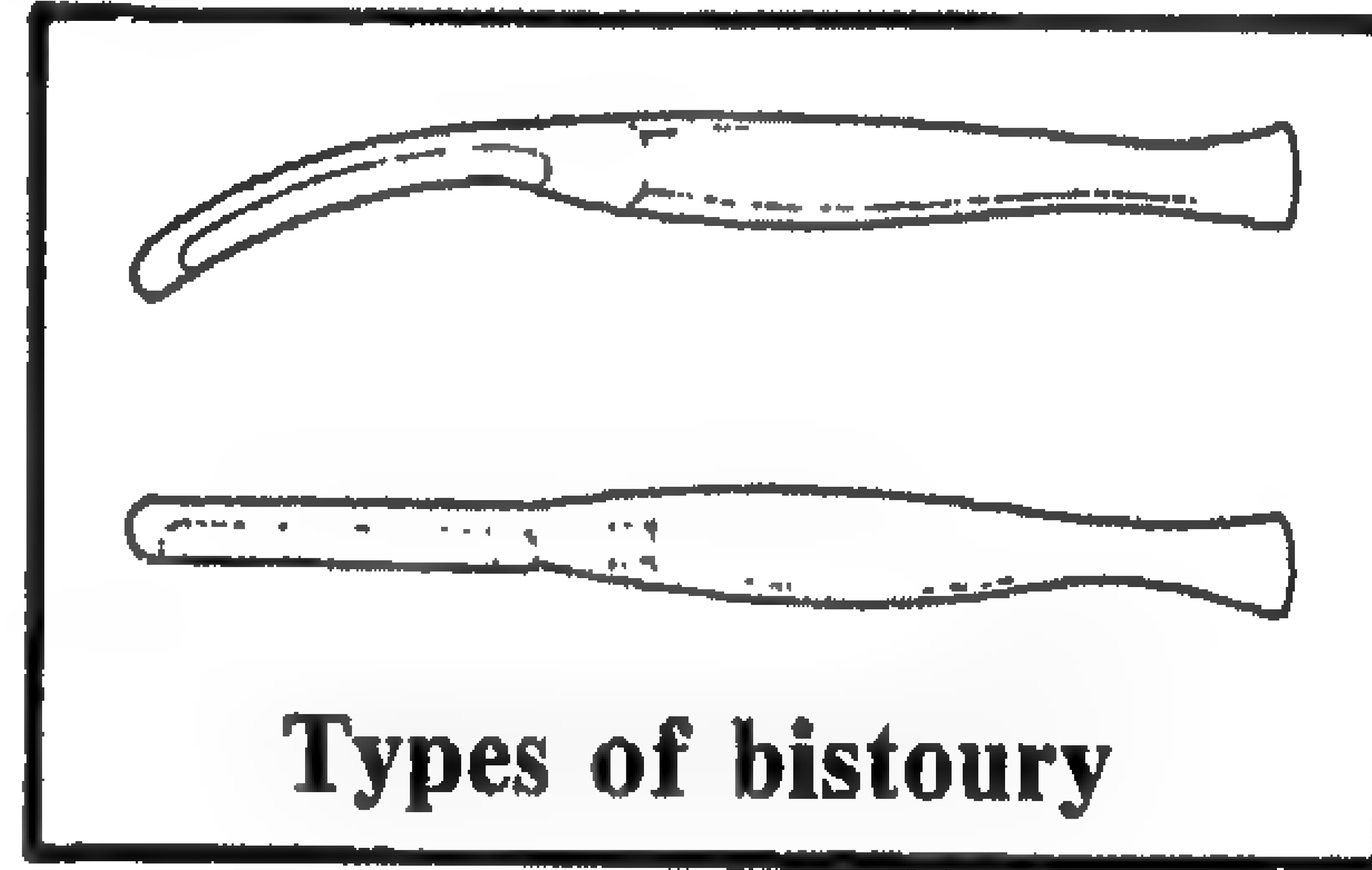
Billroth II operation

**bilobate** ذو فصّين
**bilobular** ذو فُصيصين
**bilocular** = ذو جوفين . ذو فجوتين
**biloculate** ثنائىّ المسكن
**bimanual** باليدين
b. palpation الجَسّ باليدين
**binary** شطرى . ثنائىّ العنصر
b. fission انقسام ثنائى
**binder** حزام
abdominal c., حزام البطن
**binocular** بالعينين . ذو عينيتين
b. microscope مِجْهَر ذو عينيتين
**binovular** من بيضتين . مشتق من بيضتين
**binuclear** = ذو نواتين
**binucleated**
**bio-,** حيوى ( سابقة )
**bio- assay** رَوْز حيوى . معايرة حيوية
**biochemistry** الكيمياء الحيوية

| | |
|---|---|
| **biogenesis** | تكوّن الحياة |
| **biograph** | مخطاط حيوى |
| **biologic** = | أحيائى . متعلق بعلم الحياة |
| **biological** | |
| **biologicals** | الأدوية الحيوية |
| **biologist** | عالم الأحياء |
| **biology** | علم الأحياء |
| **biometer** | مقياس الحيوية |
| **biometrics** | علم المقاييس الحيوية |
| **biophysics** | الفيزياء الحيوية |
| **biophysiology** | البيولوجيا الفسيولوجية |
| **bioplasia** | النماء الحيوى |
| **biopsy** | خِزْعة . قطعة . عَينة تؤخذ للفحص |
| aspiration b., | خِزْعَة بالمص |


Biopsy needle

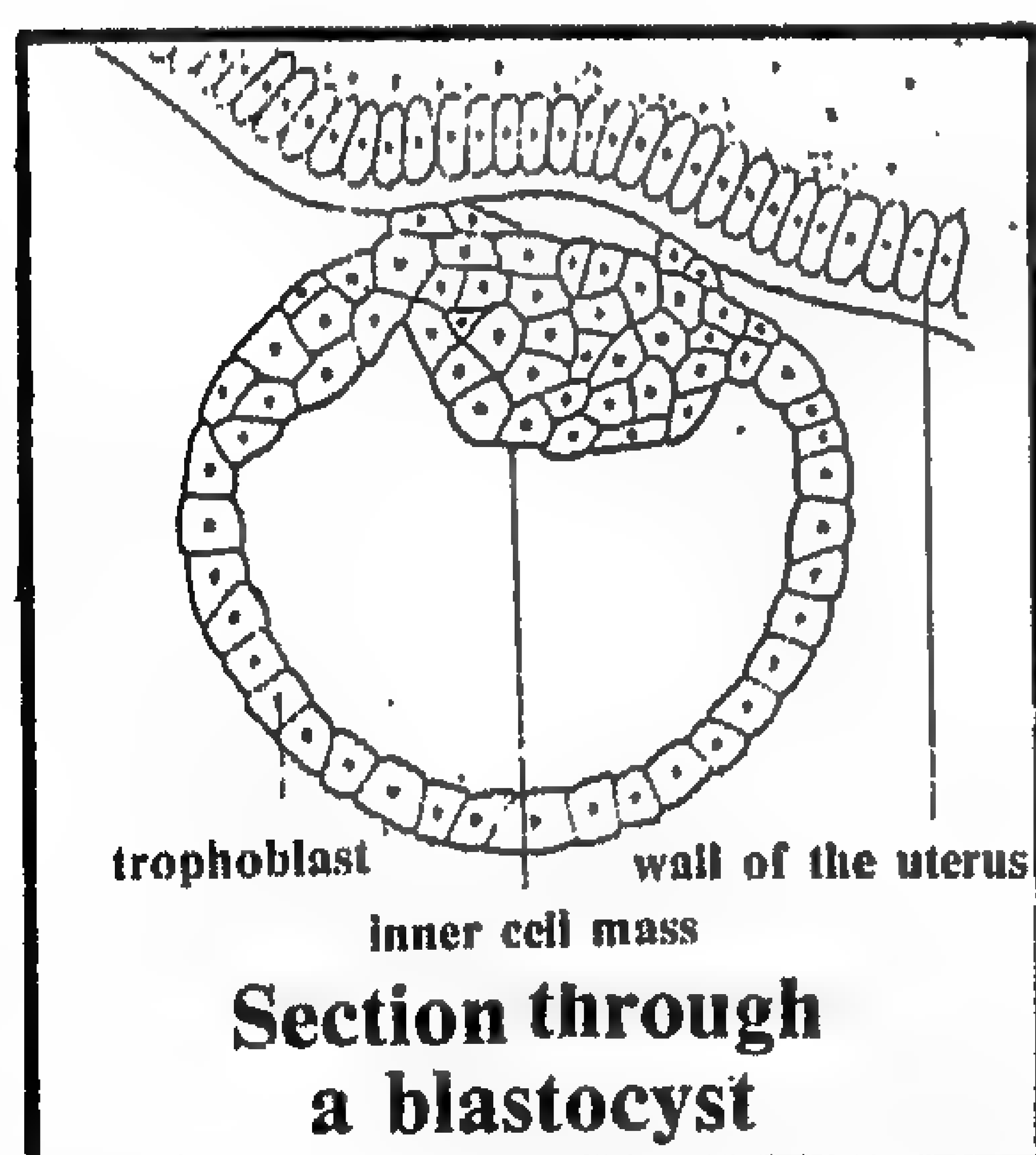
| | |
|---|---|
| excision b., | خزعة بالبتر |
| needle b., | خزعة بالابرة |
| sternal b., | خزعة قصيّة |
| total b., | خزعة شاملة |
| **biopsychology** | علم النفس الأحيائى |
| **biopsy needle** | إبرة الخزعة  إبرة أخذ العينة |
| **biostatistics** | الإحصاء الحيوى |
| **biosynthesis** | الإنشاء الحيوى |
| **biotin** | بايوتين ( أحد عناصر فيتامين ب المركب ) |
| **biotropism** | انحياز حيوى |
| **biovular (binovular)** | من بيضتين |
| **bipolar** | ذو قطبين |
| **bipositive** | ثنائى الايجاب |
| **bird** | طائر |
| **birefractive** = | ثنائى الانكسار |
| **birefringent** | |
| **birth** | ولادة |
| cross b., | ولادة تهجينية |
| b. injury | أذى توليدى |
| multiple b., | ولادة عديدة |
| premature b., | ولادة مبكرة |
| **birth control** | تحديد النسل |
| **birth mark** | وحمة المولود |
| **birth rate** | معدل المواليد |
| **bisexual** | ثنائى الجنس |
| **bisferious** | مشطور |
| **bismuth** | بزموت |
| **bispherical** | محدّب الوجهين . كروى الوجهين |
| **bistoury** | مبزغ (سكين رفيع مسنن من الأمام) |


Types of bistoury

| | |
|---|---|
| **bite** | عضّة |
| **bitemporal** | فى الصدغين . متعلق بالصدغين |
| **bitter** | مُر |
| **bitumen** | قار . بيتومين |
| **biundulant** | ثنائى التموج |
| **bivalence** | ازدواج المكافىء . ثنائية التكافؤ |
| **bivalent** | ثنائى التكافؤ |
| **black** | أسود |
| b. water fever | حمى البول الأسود |
| **blackout** | غَشْيَة . إغماءة |
| **bladder** | مثانة |
| b. atony (atonic b.,) | وَهَن المثانة |

cystoscopy of b., الفحص المنظارى للمثانة
encysted b., مثانة متحدة المسالات متكيسة
gall b., المرارة
sacculated b., مثانة كُيَيْسية
urinary b., مثانة البول

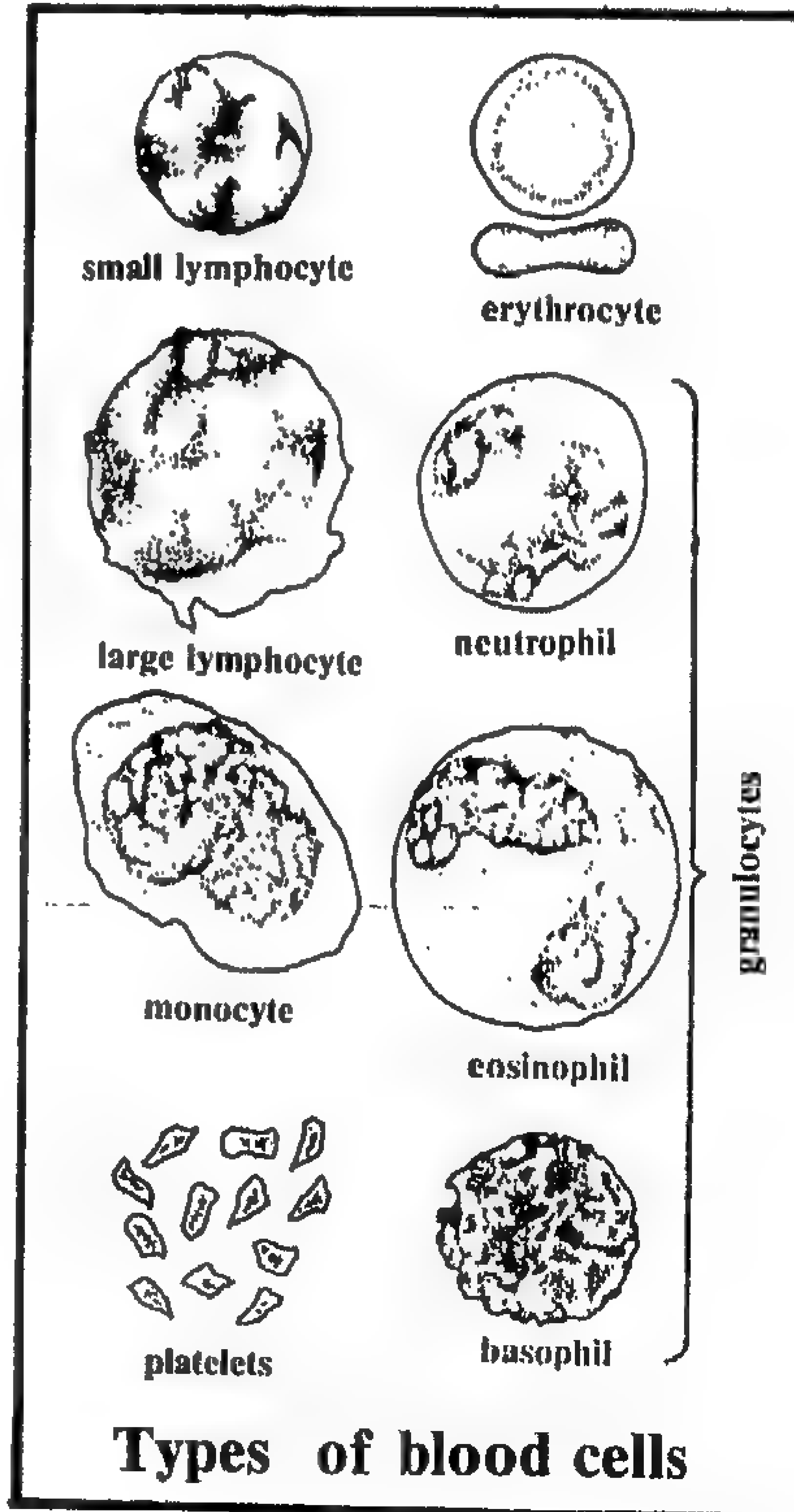
**blanket** بطانية . غطاء
**blast** بلاست . جرثومة . عَصْف . انفجار
b. injury أذى العَصْف أو الانفجار
**blast-** أرومة . جرثومة (سابقة)
**blastocele** = **blastocoele** جوف الأَرَيْمَة . التجويف المركزى للجرثومة
**blastochyle** كيلوس جوف الجرثومة . السائل الموجود فى جوف الجرثومة
**blastocyst** كيسة أُرَيْمية . حويصلة أو كيس الجرثومة



Section through a blastocyst

**blastocyte** خلية جرثومية . خلية أُرومية
**blastocytoma** ورم الخلية الأرومية . ورم خلوى جرثومى .
**blastoderm** أدمة الأرومة أدمة الجرثومة
**blastoma** البلاستوما . ورم أرومى . ورم جرثومى
**blastomatosis** وُرام أرومى . داء الأورام الجرثومية
**blastomere** جذعة أرومية . قسيمة جرثومية
**blastomycosis** فُطار بُرْعمى . داء فطرى جرثومى
**blastophore** حاملة الجذعة أو الجرثومة . حامل الأرومة
**blastophthoria** أذى الجرثومة . انحلال الجرثومة
**blastopores** مسام ارومى . مسام الجرثومة
**blastosphere** كرة الجرثومة
**blastula** أرَيْمَة . جريثمة
**blastular** أرومى . جرثومى
**blastulation** التجرثم
**bleb** بثرة . مَجْلَة
**bleeding** نزف
b. diathesis أُهْبَة النزف . القابلية للنزف
occult b., نزف خفى
b. time زمن النزف (من ١ – ٣ دقائق)
**blephar-** جفنى (سابقة)
**blepharism** غمز . رمش تشنجى
**blepharitis** التهاب الجفن
**blepharo-** جفنى (سابقة)
**blepharo- adenitis** التهاب الغدد الجفنية
**blepharo- adenoma** ورم غُدّى جفنى
**blepharo- atheroma** ورم كيسى جفنى
**blepharochalasis** ارتخاء الجفن
**blepharoconjunctivitis** التهاب الجفن والملتحمة
**blepharodiastasis** ابتعاد الجفنين
**blepharoedema** أوديما أو تورم الأجفان
**blepharon** الجفن
**blepharoncus** ورم جفنى
**blepharopachynsis** غلظ الجفن . كثافة الأجفان
**blepharophimosis** الحَوَص . صغر فتحة الأجفان
**blepharophryplasty** تقويم أو ترقيع الجفن والحاجب

**blepharoplasty** تقويم أو ترقيع الجفن
**blepharoplegia** شلل الجفن
**blepharoptosis** انسدال الجفن
**blepharopyorrhea** الرمد الصديدى
**blepharorrhaphy** رفو الجفن
**blepharospasm** تشنج الجفن
**blepharostat** فاتح الأجفان
**blepharostenosis**
الحَوَص . ضيق فتحة العين
**blepharosynechia** التصاق الأجفان
**blepharotomy** شق الجفن
**blepharoxysis** صقل الجفن . كحت الملتحمة
**blind** أعمى
**blindness** عَمَى
amnesic color b., عمى الألوان النسيانى
color b., عمى الألوان
letter b., عمى الحروف
night b., عمى العَشى
total b., عمى تام
twilight b., عمى غَسَقى
violet b., عمى البنفسجية
word b., عمى الكتابة
**blinking** الترمُّش .
**blister** نِفطة . بثرة
**block** كتلة. سد . منع . حَصَر . توقف النبضات العصبية . تخدير موضعى
air b., سد هوائى
arborization b., حَصر التشجر . توقف النبضات فى تشجرات البطين
bundle- branch b., حَصَر الحزيمة . توقف النبضات فى التفرع الحزمى للقلب
capillary b., حَصَر شعيرى
heart b., حَصَر قلبى . توقف النبضات بين الأذين والبطين
complete heart b., حَصَر قلبى تام
partial heart b., حَصَر قلبى جزئى
nerve b., تخدير موضعى للعصب .
sino- auricular b., حصر جُيبى أذينى . توقف النبضات بين الجيب والأذين
stellate b., تخدير موضعى للعقدة النجمية
ventricular b. سد بطينى . توقف النبضات إلى البطين
**blockade** انسداد . انحصار
**blocking** حصر . إحصار . سد وقف النبضات . تخدير موضعى
**blood** دم
b. bank بنك الدم
b. cells خلايا دموية
b. circulation الدورة الدموية
b. coagulation تجلط الدم
b. clot جلطة دموية
b. clotting تجلط الدم
defibrinated b., دم مُزال الليفين
b. donor واهب الدم . المتبرع بالدم
b. groups فصائل الدم
occult b., دم خفى



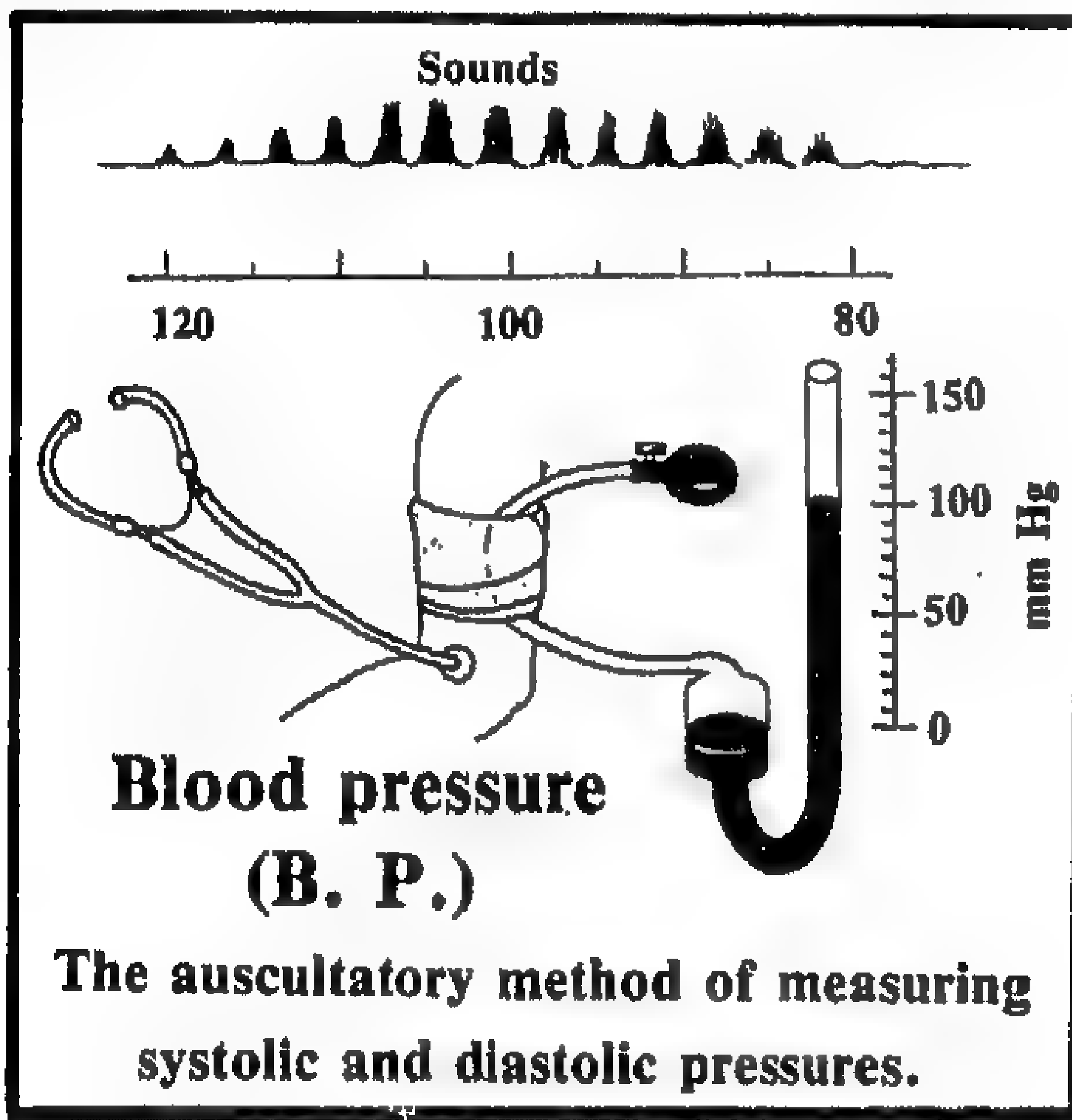
Types of blood cells

b. plasma بلازما الدم
b. platelets صفائح دموية
b. pressure (B. P.) ضغط الدم

b. recipient متلقى الدم
b. serum سيرم الدم . مصل الدم
b. sinusoids جيوب دموية
b. transfusion نقل الدم
b. typing تحديد نوع وفصيلة الدم
b. vessel وعاء دموى
b. volume حجم الدم

**bloodless** بلا نزف . عديم الدم

**blue** أزرق . زُرقة




indigo b., أزرق نيلى
methylene b., أزرق الميثيلين
Prussian b., أزرق بروسيا
thymol b., أزرق الثيمول

**basal metabolic rate** معدل الأيض الأساسى
**B. M. R.**

**body** جسم – بدن
accessory b., جسم لاحق
amyloid b.'s., أجسام نشوانية
Aschoff b's, أجسام « أشوف »
cavernous b's, أجسام كهفية
chromaffin b's أجسام كروماففينية محبة للصبغة
chromatin b's, أجسام كروماتينية . صبغية
ciliary b., جسم هُدْبى
foreign b., جسم غريب
immune b., جسم مناعى
inclusion b's, أجسام اشتمالية
pineal b., جسم صنوبرى
polar b's, أجسام قطبية
restiform b's, أجسام حبلية الشكل
vertebral b's, أجسام الفقرات
vitelline b., جسم مُحّى
vitreous b., جسم زجاجى

**boil** دُمّل . حبّة

**bolus** لقمة . بلعمة

**bomb** قنبلة
b. calorimeter مقياس السُعرات الإسطوانى

**bombard** يقصف أو يقذف (بالاشعة)

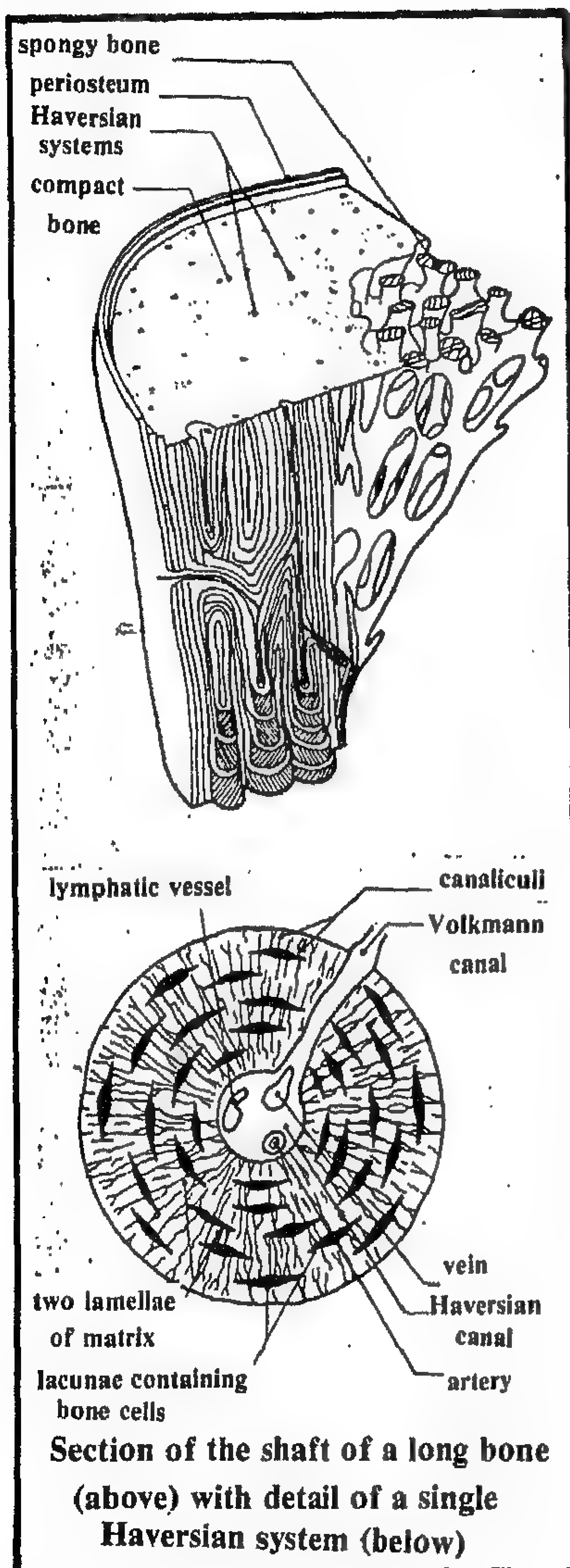
**bombardment** قصف إشعاعى

**bond** رابطة . رباط

**bone** عظم
accessory b., عظم لاحق
alveolar b., العظم السنخى . العظم المحيط بجيوب الأسنان
back b., الصُلب (العمود الفقرى)
brittle b., عظم هَشّ
cancellous b., العظم الإسفنجى
cartilage b., عظم غضروفى
compact b., عظم مُصْمَت
cortical b., عظم قشرى
flat b., عظم مسطح
b. marrow نخاع العظم
membrane b., عظم غشائى
periosteal b., عظم سمحاقى
pneumatic b., عظم هوائى
primary b., عظم أولى
secondary b., عظم ثانوى
sesamoid b., عظم سمسمانى
spongy b., عظم اسفنجى
supernumerary b., عظم زائد
tubular b., عظم أنبوبى

**bonelet** عُظَيْمَة

**boneplasty** تقويم أو ترقيع العظم
**bone- wax** شمع العظم



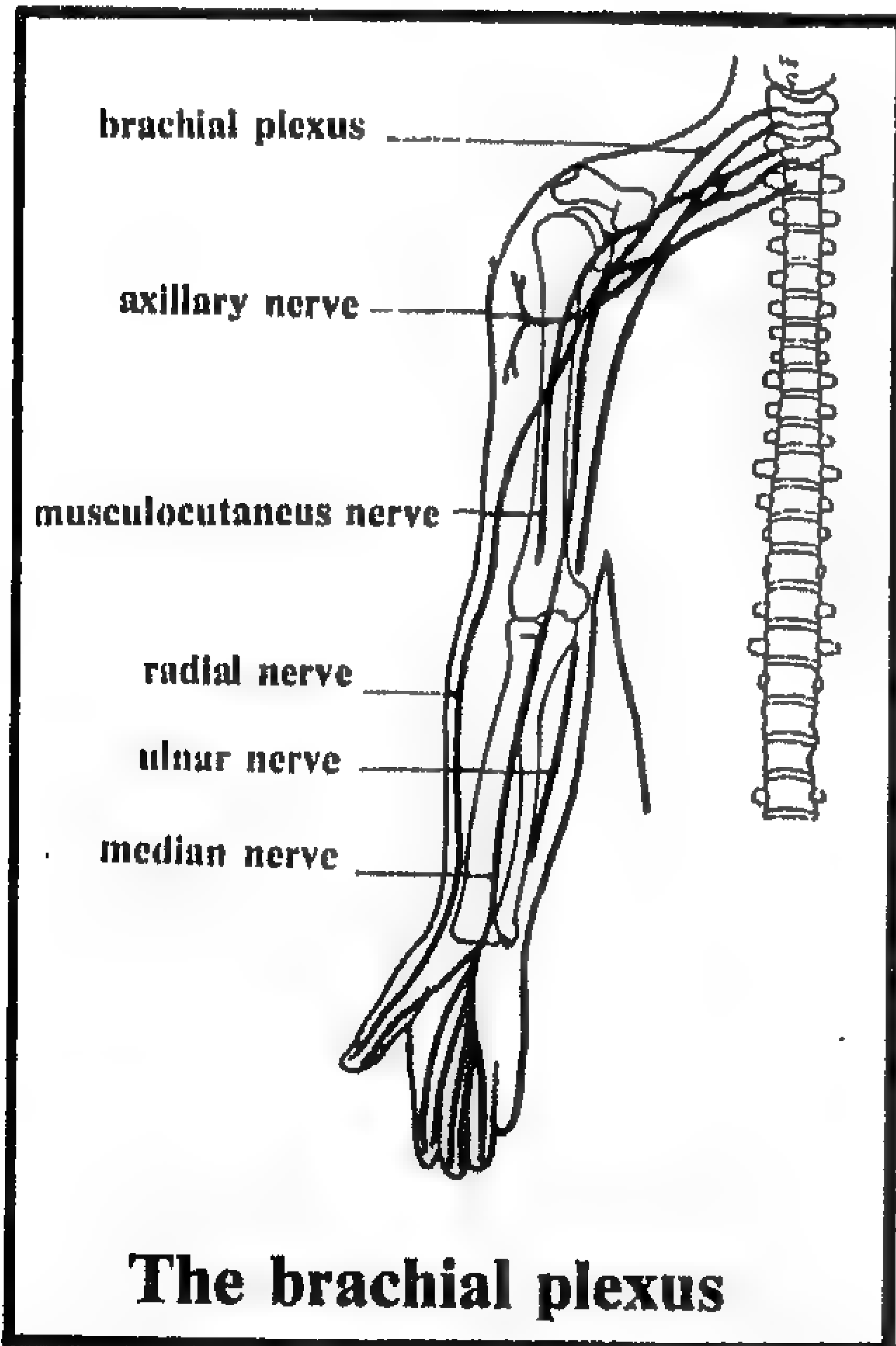
Section of the shaft of a long bone (above) with detail of a single Haversian system (below)

**booster** مُعَزِّز . مُقوى
**boot** حذاء
**borax** بوراكس
**borborygmus** قَرْقرة (قرقرة البطن)
**borborygmi** قراقر
**border** حافة . حَدّ
ciliary b., الحافة الهدبية
**Borrelia** بوريليا (باكتريا)
**boss** حَدبة . بروز
frontal b., الحدبة الجبهية
**botanic** نباتى
**botanist** عالم نبات
**botany** علم النبات
medical b., علم النبات الطبّى
**bothrium** ماصة . حفرة
**bottle** زجاجة . قنينة . قارورة
feeding b., زجاجة الرضاعة
wash b., قنينة غسل
**botulism** البتولية أو الوشيقية (تسمم غذائى)
**bougie** موسِّع . فرزجة . شمعة
bellied b., موسِّع بَطين
conic b., موسِّع مخروطى
cylindrical b., موسِّع اسطوانى
whip b., موسِّع سَوْطى
**bougienage** توسيع (بالموسِّع)
= **bouginage**


Bougie

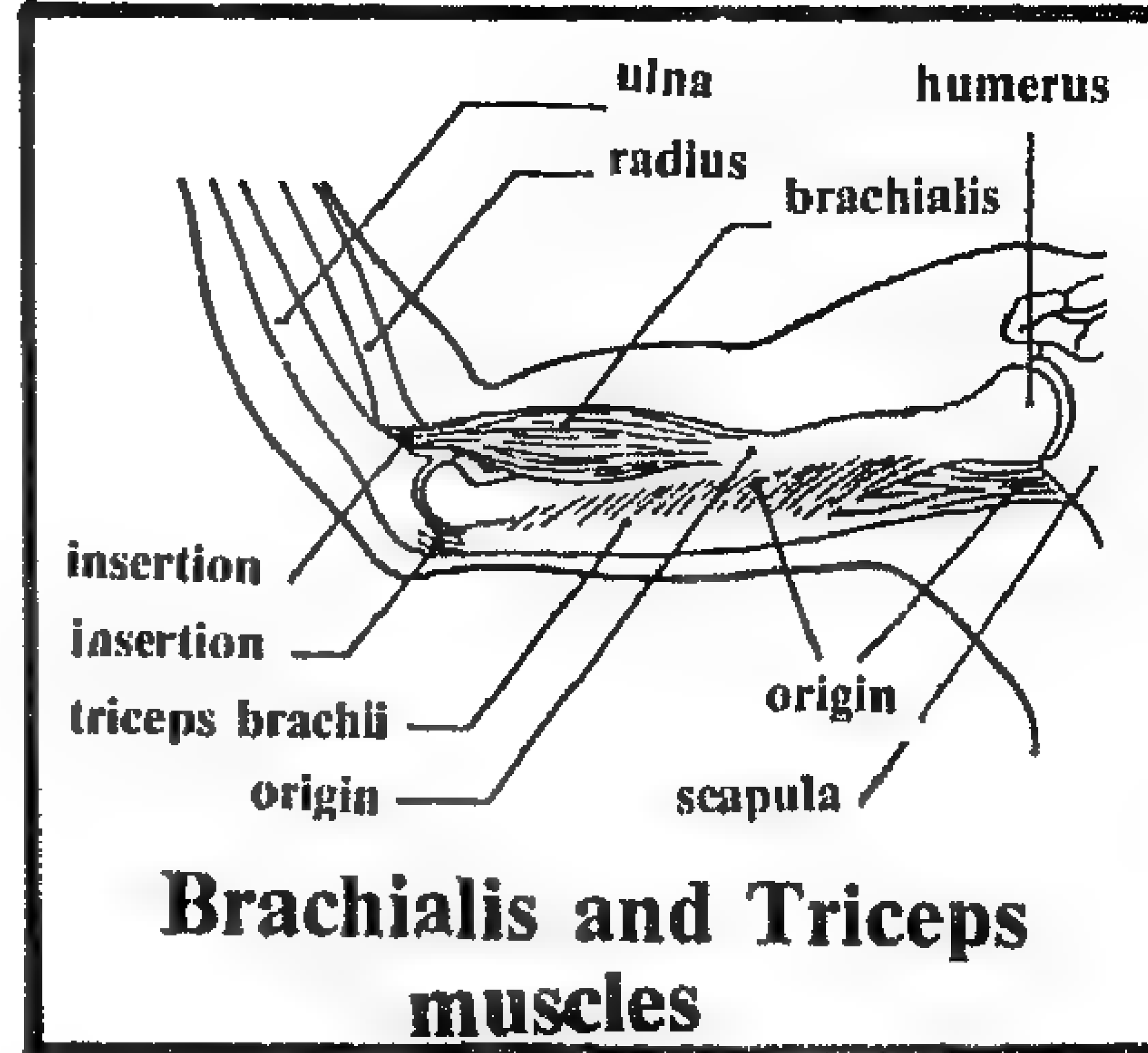
**bouillon** مَرَق . مرقة
**bound** مقيَّد . مرتبط
**bourdonnement** دوى . طنين
**bouton** حبّة
**bovine** بَقرى
**bowel** مِعَى . مصران

**bowels** الأمعاء . المصارين
**bowleg (genu varum)** الفَحَج . تقوس الرجل للخارج
**bowlegged** أفحج
**Bowman's capsule** محفظة بومان
**box** عُلْبة
**boxing** تعليب . ملاكمة
**brace** مثقاب . دعامة
**bracelet** أسورة . سوار
**brachial** عَضُدى
- b. artery الشريان العضدى
- b. nerve العصب العضدى
- b. plexus الضفيرة العضدية



The brachial plexus

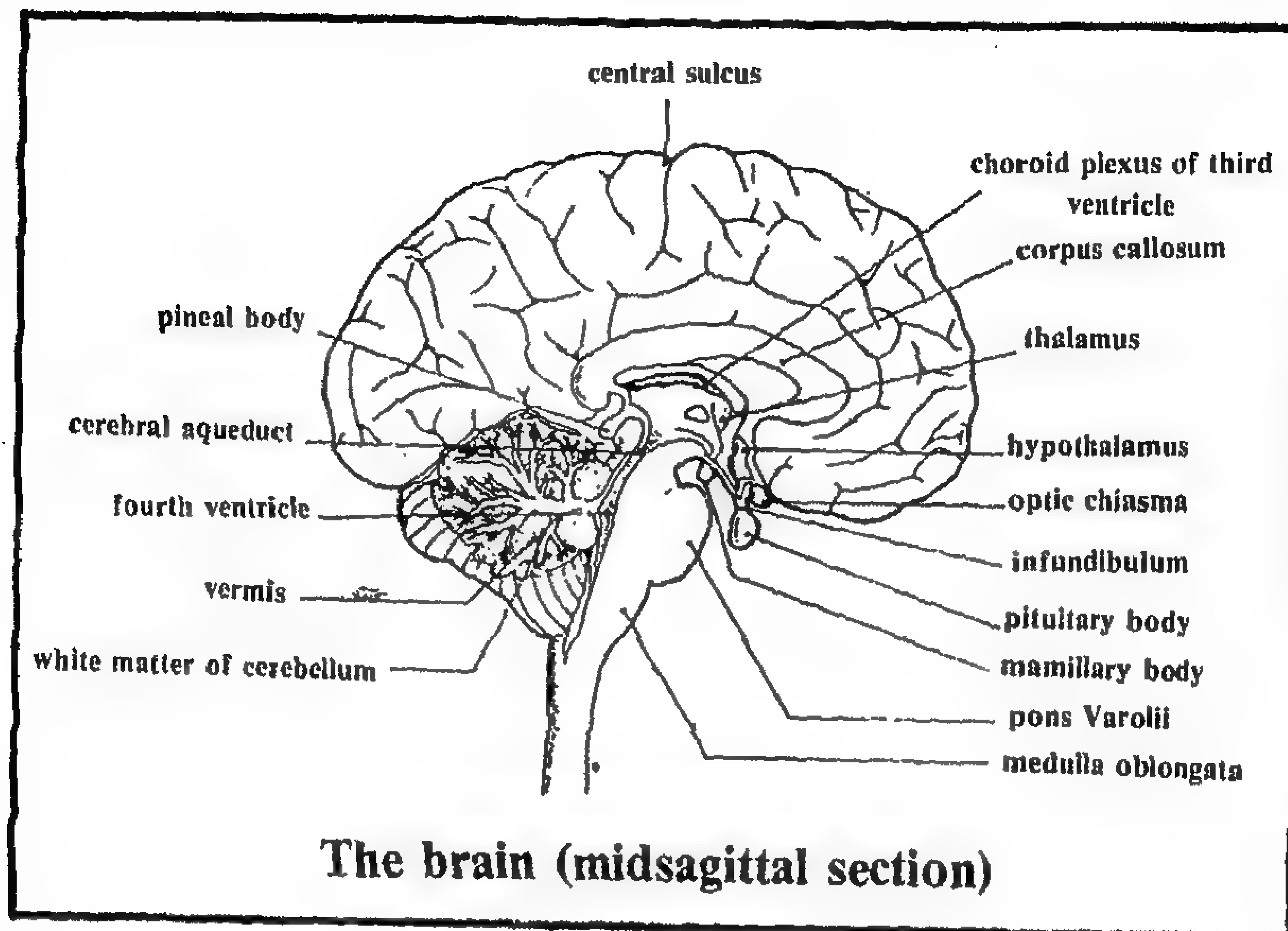
**brachialgia** ألم العضد
**brachialis** العضلة العضدية
**brachio-, brachi-,** عضد . عضدى (سابقة)
**brachiocephalic** عضدى رأسى
**brachiocrural** عضدى فخذى
**brachiocubital** عضدى ساعدى



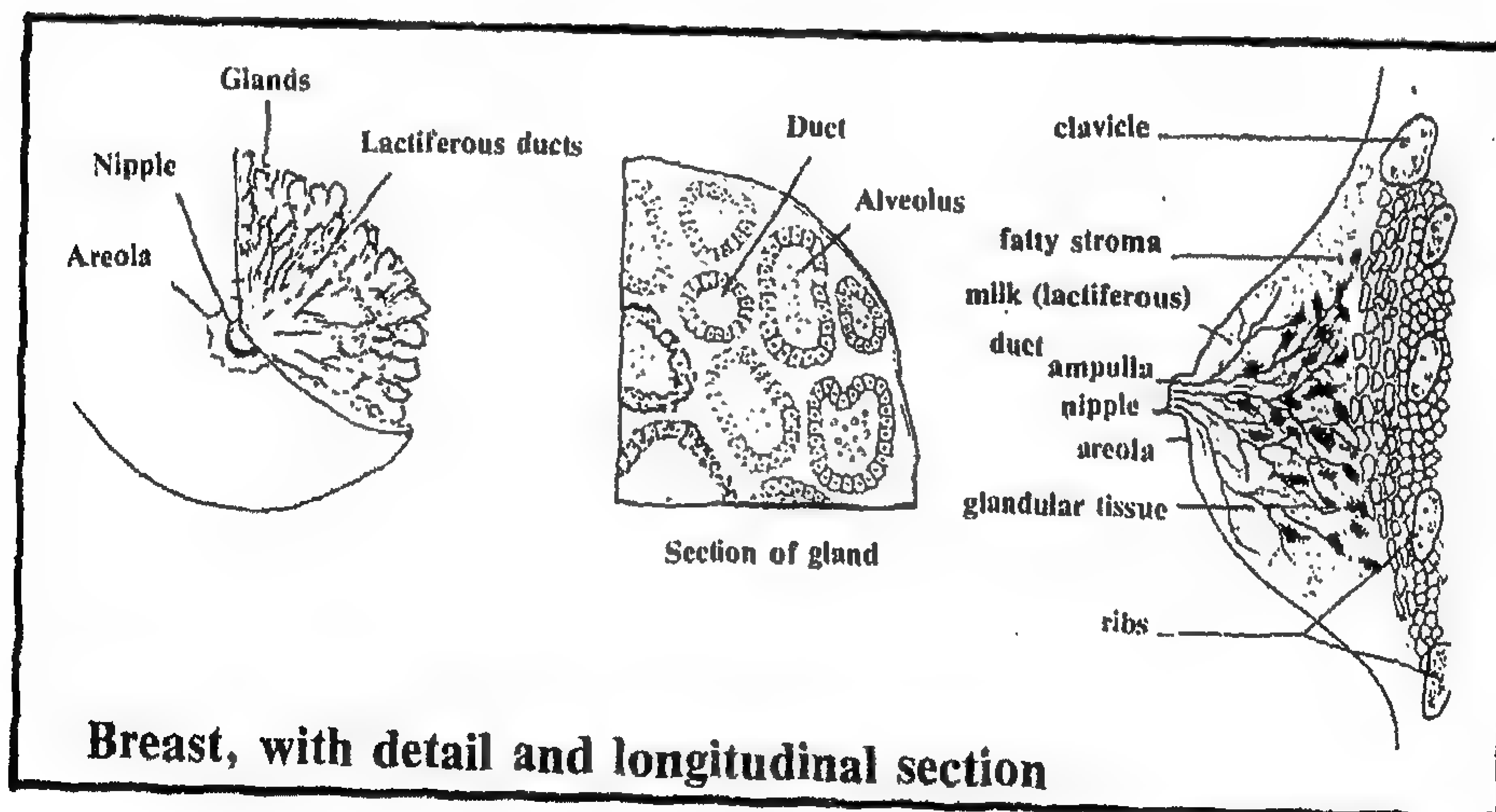
Brachialis and Triceps muscles

**brachium** العَضُد
**brachy-** قِصَر قصير (سابقة)
**brachycephalia** قِصَر الرأس
**brachydactylia** قصر الاصابع
**brachygnathia** قصر الفك
**brachysomia** قصر الجسم
**brady-** بطء . بَطىء (سابقة)
**bradycardia** بُطء القلب
**bradydiastalsis** بطء الحركة المعوية
**bradykinesia** بُطء الحركة
**bradykinetic** بطيء الحركة
**bradyphrenia** بطء الفهم . بلادة
**bradypnea** بطء التنفس
**bradypraxia** بطء الحركة
**brain** دماغ . مخ
- b. stem ساق المخ . عنق الدماغ

**bran** نخالة . ردة
**branch** فَرْع . شعبة
**branchia** خياشيم . غلاصم
**branchial** خيشومى . غَلْصَمى
**branchioma** ورم خيشومى أو غلصمى
**branchiomere** القطعة الخيشومية . خذمة غَلصمية
**brass** نحاس أصفر
**bread** خبز




**The brain (midsagittal section)**




**Breast, with detail and longitudinal section**

| | |
|---|---|
| **bread mold** | عَفَن الخبز |
| **breadth** | عَرْض |
| **break** | كسر . قطع |
| **breast** | ثَدْى |
| b. bone | عظم القص |
| b. feeding | الإرضاع الطبيعى |
| **breath** | نَفَس |
| **breathing** | تنفُّس |
| abdominal b., | تنفس بطنى |
| amphoric b., | تنفس قَدَرى |
| bronchial b., | تنفس قصبى |
| b. capacity | سِعة التنفس |

**HOW TO EXAMINE YOUR BREASTS**



**1- In the shower:**

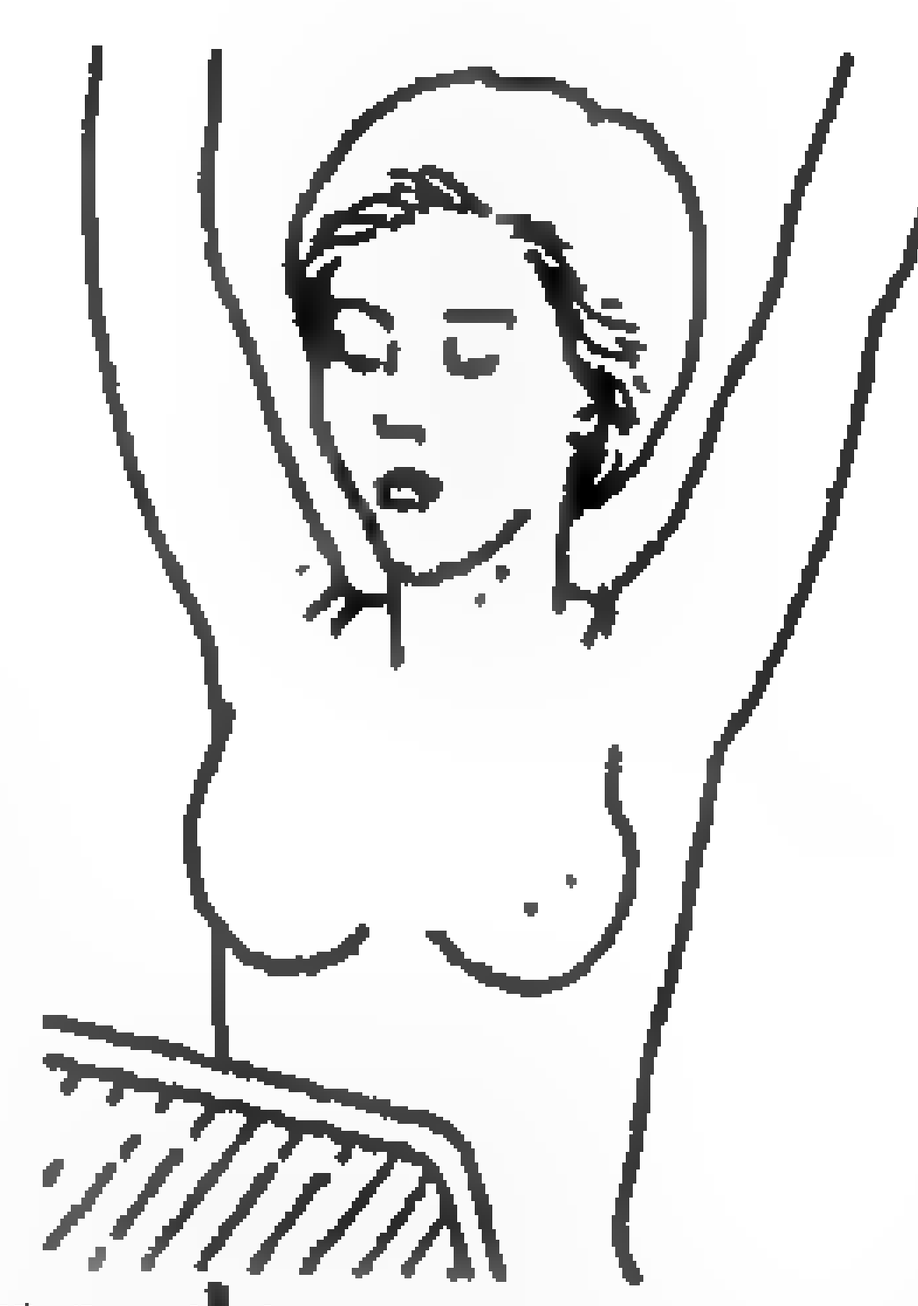
Examine your breasts during bath or shower; hands glide easier over wet skin. Fingers flat, move gently over every part of each breast. Use right hand to examine left breast, left hand for right breast. Check for any lump, hard knot or thickening.

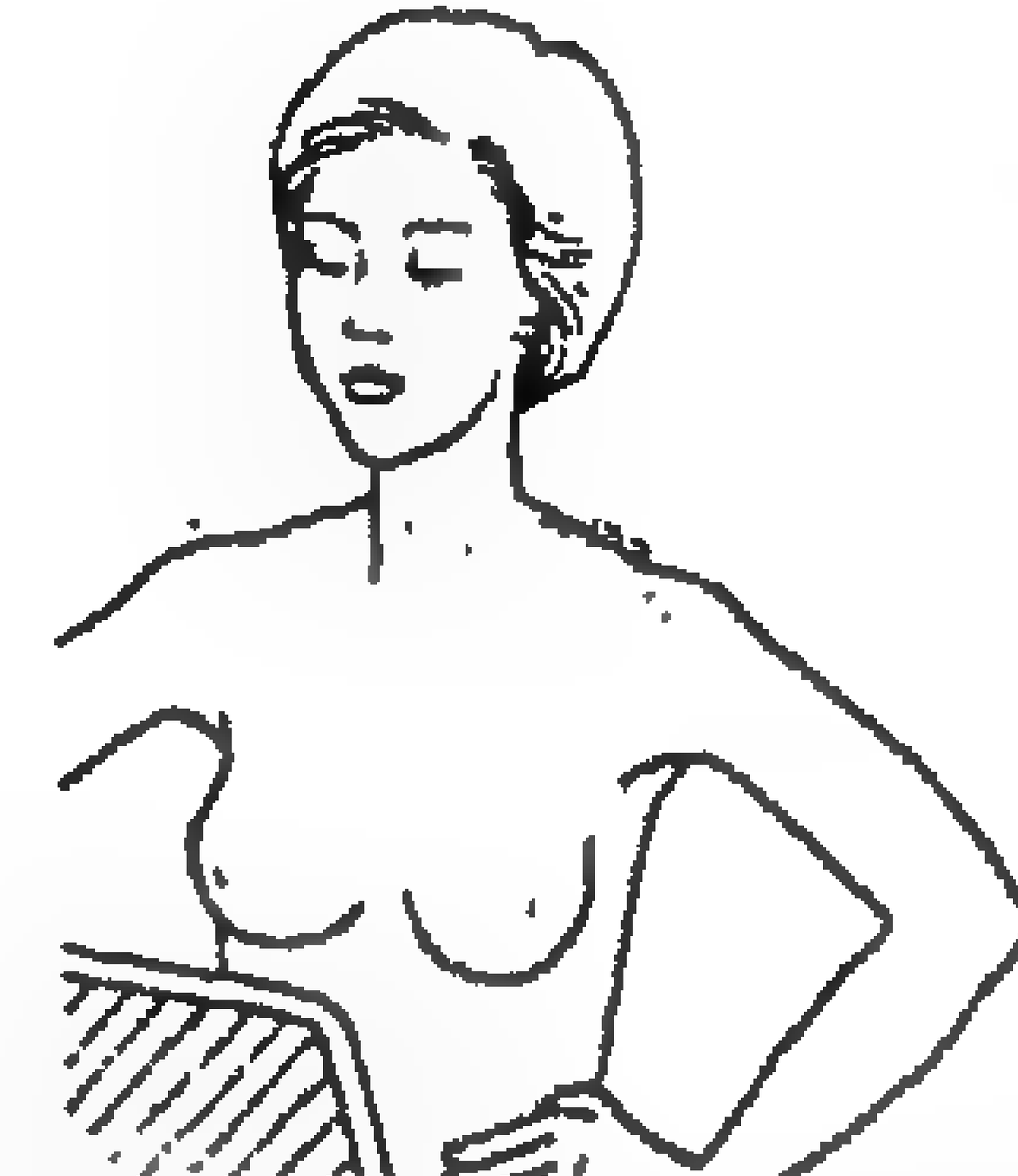
**2- Before a mirror:**

Inspect your breasts with arms at your sides. Next, raise your arms high overhead. Look for any changes in contour of each breast, a swelling, dimpling of skin or changes in the nipple!

Then, rest palms on hips and press down firmly to flex your chest muscles. Left and right breast will not exactly match-few women's breasts do.

Regular inspection shows what is normal for you and will give you confidence in your examination.

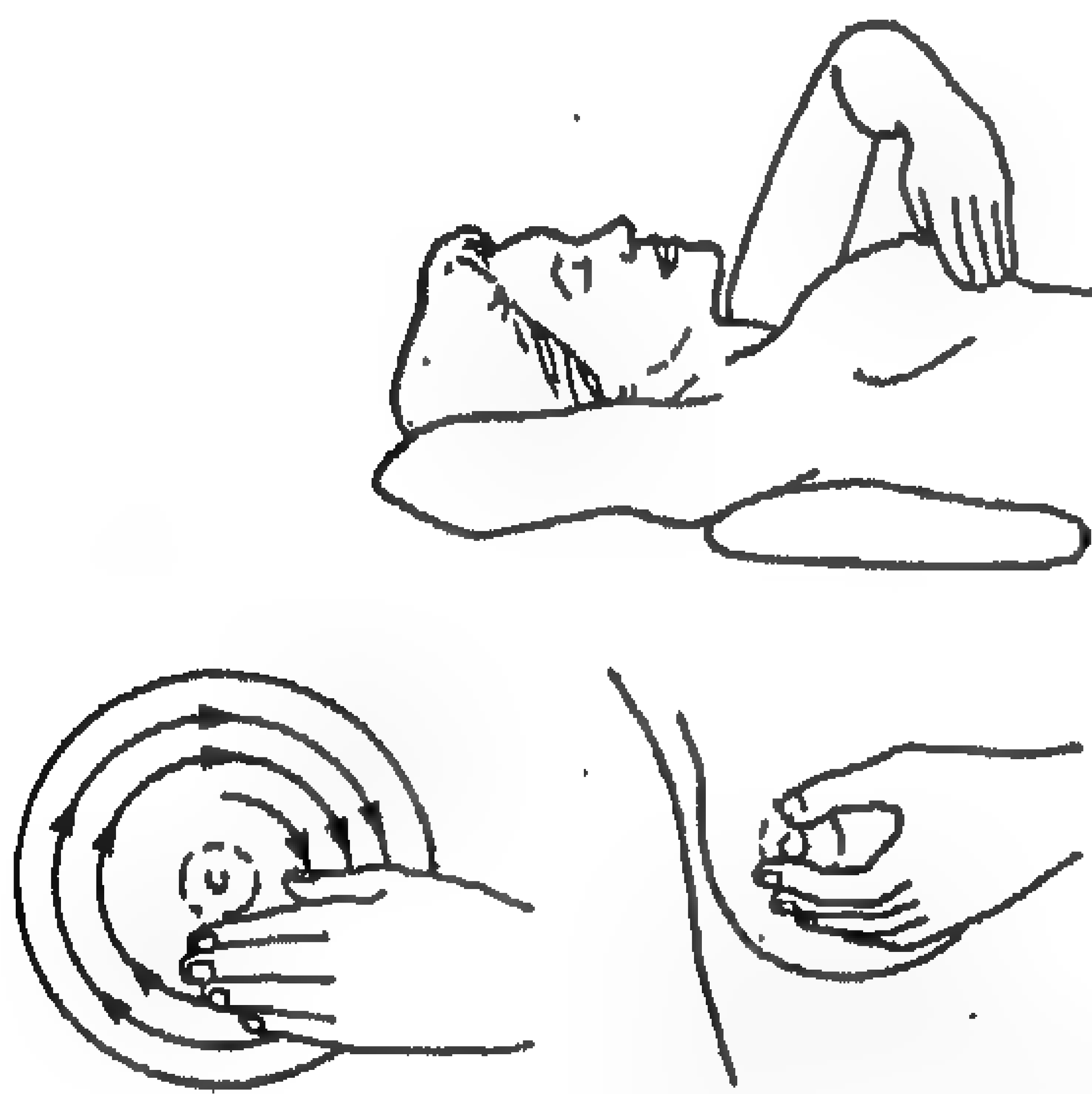




**3- Lying down:**

To examine your right breast, put a pillow or folded towel under your right shoulder. Place right hand behind your head-this distributes breast tissue more evenly on the chest. With left hand, fingers flat, press gently in small circular motions around an imaginary clock face. Begin at outermost top of your right breast for 12 o'clock, then move to 1 o'clock, and so on around the circle back to 12. A ridge of firm tissue in the lower curve of each breast is normal. Then move in an inch, toward the nipple; keep circling to examine every part of your breast, including nipple. This requires at least three more circles. Now slowly repeat procedure on your left breast with a pillow under your left shoulder and left hand behind head. Notice how your breast structure feels.

Finally, squeeze the nipple of each breast gently between thumb and index finger. Any discharge, clear or bloody, should be reported to your doctor immediately.



**Breast self- examination**

| | |
|---|---|
| cavernous b., | تنفس كهفي |
| paradoxical b., | تنفس مناقض |
| tubular b., | تنفس أنبوبي |
| vesicular b., | تنفس حُوَيْصِلي |
| **breech** | ألية . دُبُر . المقعدة |
| b. presentation | الجيئة بالمقعدة |
| **breed** | تولد . نسل . ذرية |
| **breeding** | السال |
| **bregma** | يافوخ |
| **bregmatic** | يافوخي |
| **brevi-** | قِصَر . قصير (سابقة) |
| **brevicaudate** | قصير الذنب أو الذيل |
| **brevicollis** | قصير العُنُق |
| **brevilineal** | قصير القامة |
| **brewer's yeast** | خميرة البيره . خمير الجعة |
| **bridge** | جِسر . قنطرة قصبة |
| ateriolovenular b., | جسر شُرَيْنى وُرَيْدى |
| nasal b., | قصبة أنفية |
| intercellular b., | جسر بين خلوى |
| **Bright's disease** | داء « برايت » |
| **brilliant cresyl blue** | صبغة بريليانت الزرقاء |
| **brilliant green** | أخضر بريلينات |
| **brittle** | قصف هش |

**broach** شوكة . يَزَل . مَقْوَرَة (اسنان)

**broad** عريض . واسع

**Broca's area** منطقة «بروكا» (مركز النطق)

**bromide** بروميد

**bromine** بروم

**bromine poisoning (brominism)**
التسمم البرومى . البرومية

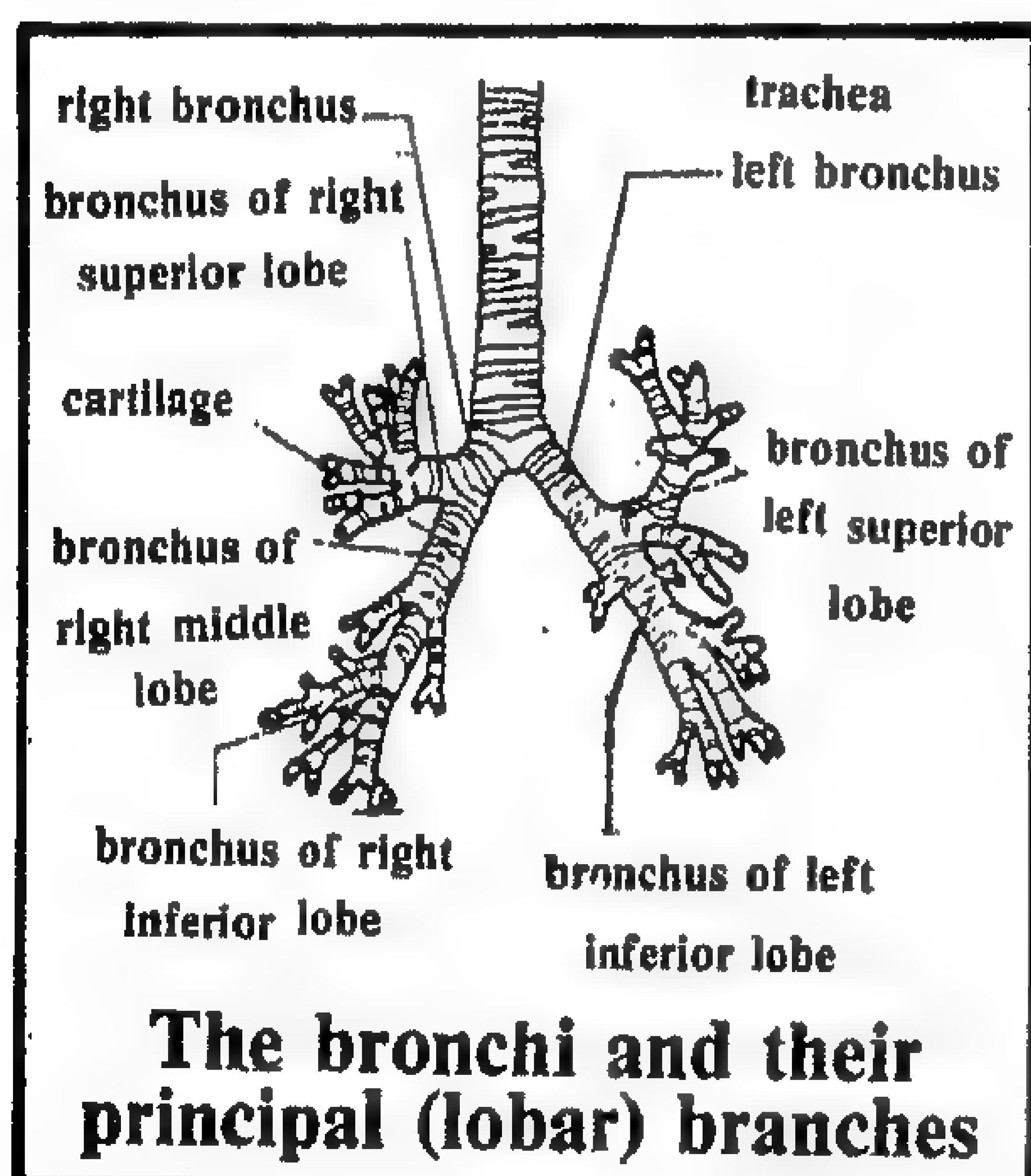
**bronchadenitis** التهاب الغدد الشعبية أو القصبية

**bronchi** الشعب الهوائية . القصبات الهوائية

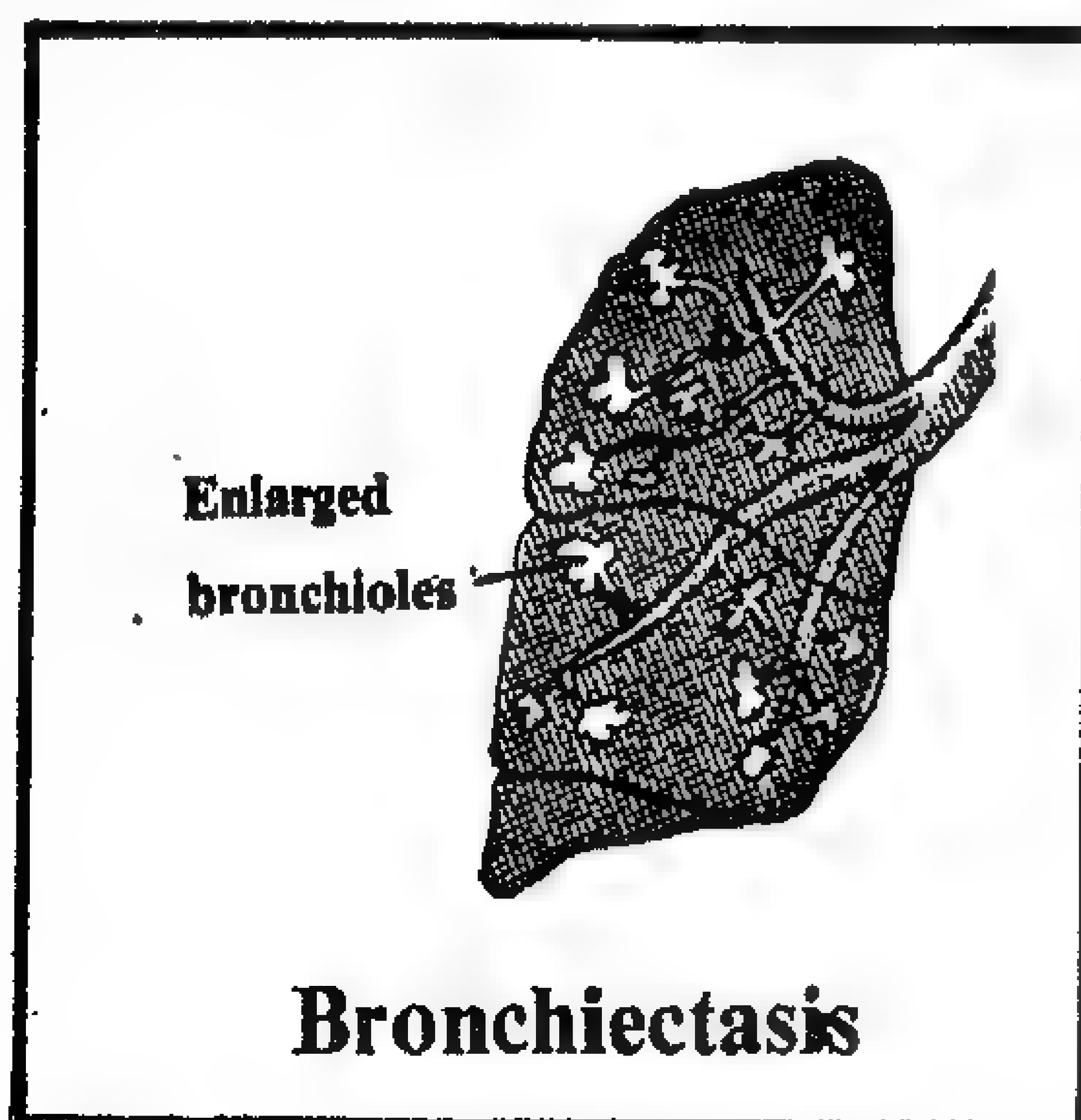
**bronchial** شُعَبى . قَصَبى

**bronchiectasis** تمدد الشعب . توسع القصبات

**bronchiectatic** متعلق بتمدد الشُعب



The bronchi and their principal (lobar) branches



Bronchiectasis

**bronchio-, bronchi-** شعبى . قصبى (سابقة)

**bronchiogenic** قصبى المنشأ . شعبى الأصل

**bronchiole** قُصَيْبة أو شُعَيْبة هوائية

**bronchioli** قصيبات أو شعيبات هوائية

**bronchiolitis** التهاب الشعيبات الهوائية

acute obliterating b.,
التهاب الشعيبات المُسِدّ الحاد

exudative b. إلتهاب القصيبات النَّضْحى

b. fibrosa obliterans
التهاب الشعيبات الليفى الانسدادى

**bronchiolus** قُصيبة أو شعيبة هوائية

**bronchiospasm** شَنَج قصبى . تشنُّج شُعَبى

**bronchitic** التهاب شُعَبى . متعلق بالتهاب الشعب

**bronchitis**
نزلة شعبية . التهاب شعبى . التهاب القصبات

acute b., التهاب الشعب الحاد

asthmatic b., ربو شعبى

capillary b., التهاب الشعب الشعرّية

catarrhal b., التهاب الشعب النَّزلى

chronic b., التهاب الشعب المزمن

croupous b., التهاب الشعب الصَّرِيرى

dry b., التهاب الشعب الجاف

epidemic b., الالتهاب الشعبى الوبائى

fibrinous b., الالتهاب الشعبى الليفى

hemorrhagic b., الالتهاب الشعبى النزفى

obliterative b.,
التهاب الشعب الانسدادى

putrid b., التهاب الشعب المتعفّن

secondary b., نزلة شعبية ثانوية

vesicular b., التهاب الشعب الحويصلى

**bronchium** شعيبة هوائية . قصيبة هوائية

**broncho- alveolar** شعبى سنخى.شعبى حويصلى

**bronhocavernous** شعبى كهفى

**bronchoconstriction** تضييق الشُّعب

**bronchoconstrictor** قابض أو مضيِّق للشعب

**bronchodilatation** توسيع الشُّعب

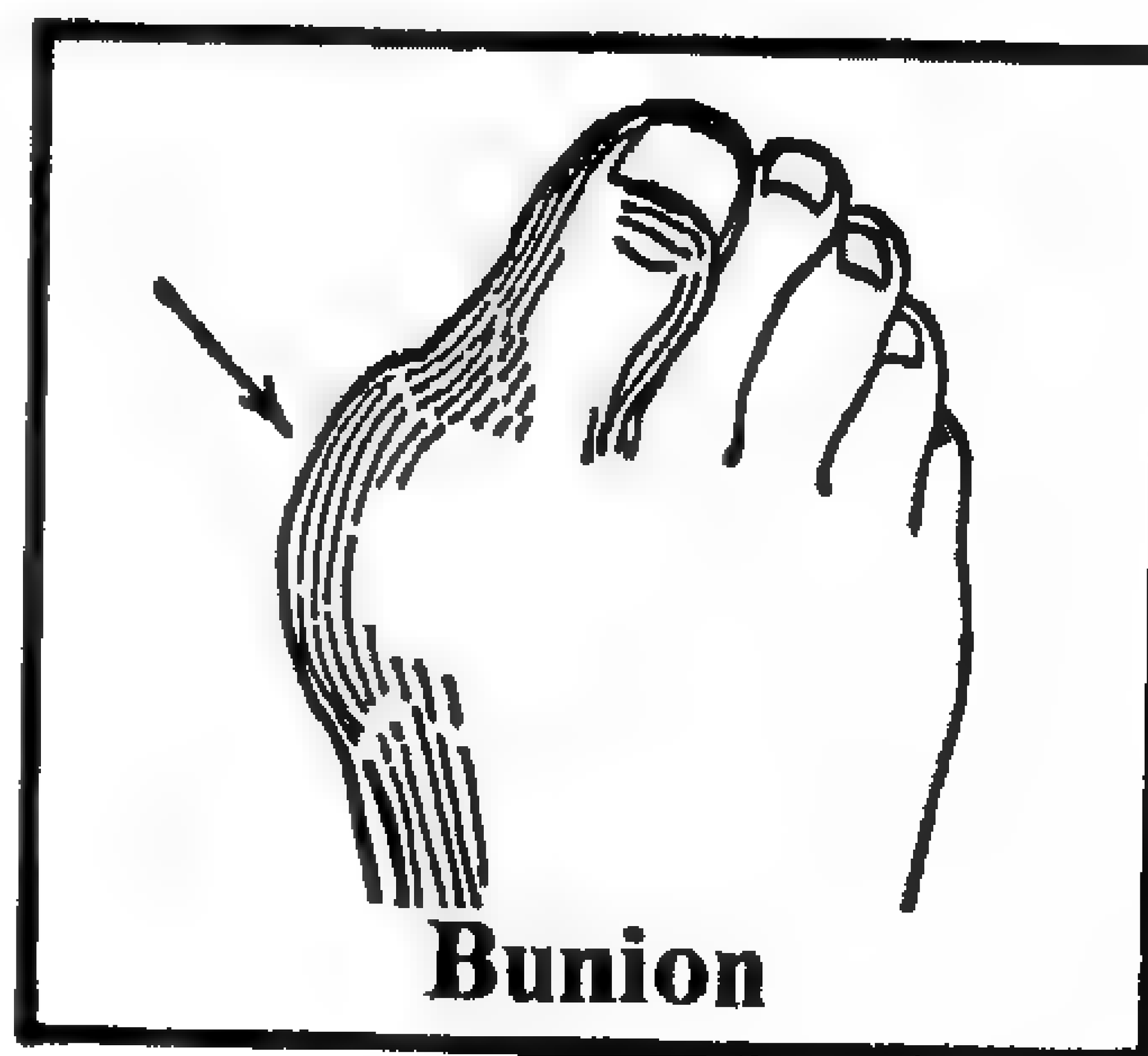
**bronchodilation** =

**bronchodilator** موسِّع الشعب

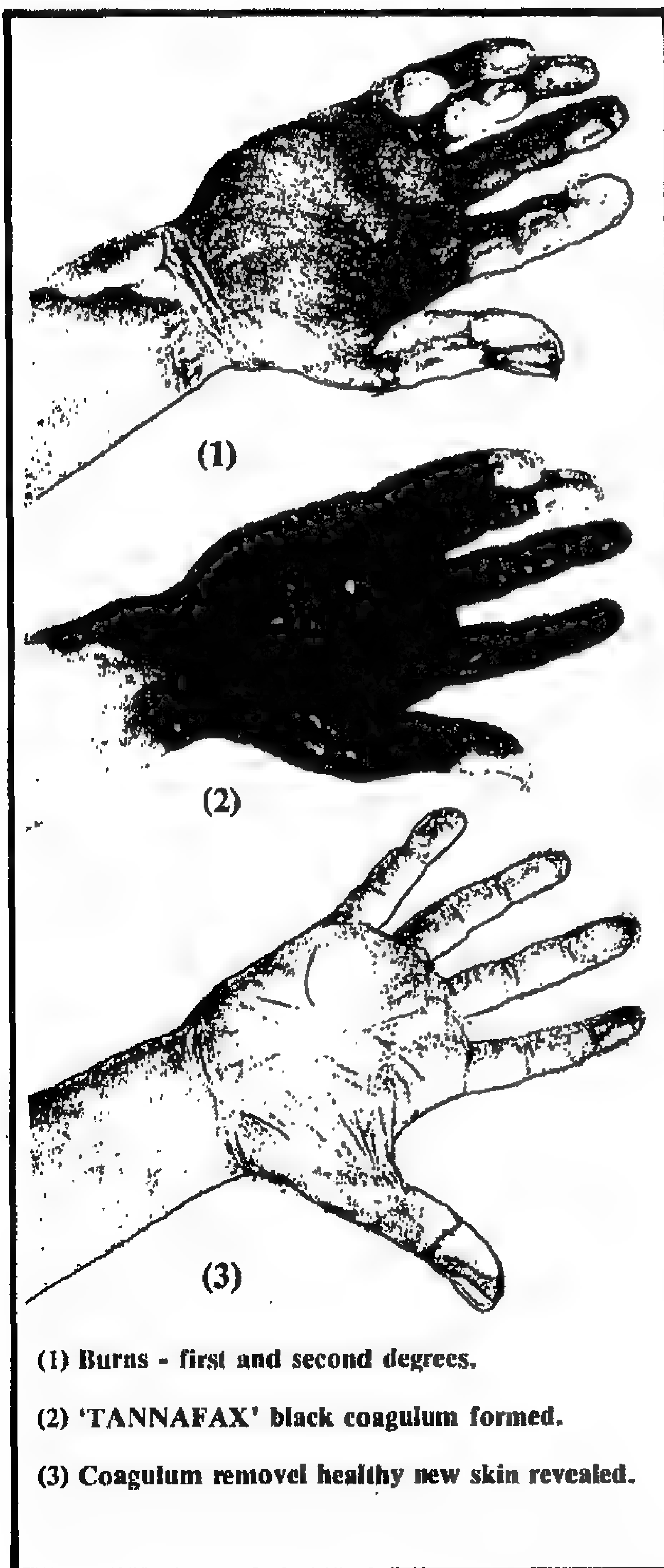
**bronchoedema** أوديما الشعب . تورم الشُعب
**bronchoegophony**
خنين القصبات . صوت شُعَبى ثغائى
**bronchoesophageal** شعبى مريئى
**bronchogenic** شعبى المنشأ
b. carcinoma سرطان شُعبى
b. cysts أكياس شعبية
**bronchogram** صورة الشُعب (بالأشعة)
**bronchography** تصوير الشعب (بالأشعة)
**bronchophony** صوت شُعبى
pectoriloquous همهمة شعبية
whispered b., صوت شُعبى مهموس
**bronchopleural** شعْبى بلورى . قصبى جَنْبى
**bronchopneumonia**
التهاب شعبى رئوى . ذات الرئة القصبية
**bronchopneumonic**
متعلق أو مصاب بالتهاب الشُعب والرئة
**bronchopneumonitis** التهاب شُعبى رئوى
**bronchopulmonary** شُعبى رئوى
**bronchorrhagia** نزْف شُعَبى
**bronchorrhaphy** رفوْ أو خياطة الشُعَب
**bronchorrhea** سيلان شعبى . ثر قصبى
**bronchoscope** منظار شُعَبى
**bronchoscopic**
منظارى شُعَبى . متعلّق بالمنظار الشعبى
**bronchoscopy** تنظير الشُعَب
**bronchospasm** تشنج أو تقلص شُعبى
**bronchospirography** تخطيط التنفس الشُعبى
**bronchospirometer**
برونكوسبيرومتر . مقياس التنفس الشُعبى
**bronchospirometry** قياس التنفس الشُعبى
**bronchostenosis** ضيق الشُعَب
**bronchotracheal** شُعبى قصبى . قصبى رُغامى
**bronchovesicular** شُعبى حُويصلى
**bronchus** الشعبة الهوائية
apical b., الشعبة القميّة
lobar b., الشعبه الفصيّة
primary b., الشعبة الابتدائية
segmental b., شُعبة قُصية
stem b., الجذع الشعبى . الشعبة الرئيسية
**brontophobia**
رُهاب الرعد . خوف مرضى من الرعد أو الزاوبع
**broth** مرَق
**brow** حاجب
**brown** بُنى
**Brown's syndrome** متلازمة « براون »
**Brown Sequard syndrome**
متلازمة «براون وسيكار»
**Brucella** بروسيلا . (باكتيريا عصوية سالبة الجرام)
B. abortus بروسيلا مُجهضة
B. melitensis بورسيلا مالطيّة
**brucellemia**
بروسلّمية (وجود البروسيلا فى الدم)
**brucellosis**
الحمّى المتموّجة . الإصابة بالبروسيلا
**bruise** كَدْمة
**bruising** تكدُّم
**bruit** نفخة . حفيف . صوت
systolic b., نفخة انقباضية
**brush** فُرشة
**bubble** فُقاعة
**bubo** دُبْل (حيل) . إلتهاب عقدة لمفية
=
**bubon**
syphilitic b., دُبْل زهرى
venereal b., دبل تناسلى
**bubonic** دُبلى
b. plague طاعون دبلى
**bubonocele** فتق إربى غير كامل . فتق دُبلى
**bubononcus** تورم دُبلى . تورم اربى
**bubonulus** دبيل . انتفاخ لمفاوى
**bucca** الشّدق . تجويف الخد . الفم

**buccal** شدق . فَمَوى. خدّى
**buccinator** المبوِّقة أو الفميّة (عضلة الخد)
**bucco-** شدق . فَمَوى . خدّى (سابقة)
**buccoaxial** شدق محورى
**buccoclination** مَيْل شدق
**buccodistal** شدق قاصى
**buccogingival** شدق لِثوى
**buccoglossopharyngitis sicca**
التهاب الفم واللسان والبُلعوم الجاف
**buccolabial** فمى شفوى
**buccolingual** شدق لسانى . خدّى لسانى
**bucco- occlusal** شدق إطباقى
**buccopharyngeal** فمى بُلعومى
**buccopulpal** شدق لُبّى
**buccoversion** تحويل شدقى
**buchu** بوخو . بوكو (نبات)
**buck** ظبى – وعل
**buck- bean** برسيم الماء
**buck-horn** قرن الظبى (نبات)
**bud** بُرْعُم
taste b., برعم التذوُّق
**budding** تبرعم
**Buerger's disease** مرض « برجر »
**buffer** دارىء . راصد . مادة حاجزة
**buffering** دَرْء . الرصد
**bug** بقّ
**bulb** بصلة . انتفاخ . النخاع المستطيل
arterial b., انتفاخ شريانى
duodenal b. بصلة العَفَج بصلة الاثنى عشر
medullary b., بصلة السِّيساء بصلة النخاع المستطيل
olfactory b., البصلة الشمية
vestibular b., بصلة الدهليز
**bulbar** بَصَلى . متعلق بالنخاع المستطيل
b. paralysis شلل النخاع المستطيل
**bulbi** بصلات
**bulbiform** بصلى الشكل

**bulbitis** التهاب البصلة
**bulbocavernosus** بصلى كهفى
**bulbonuclear** بصلى نووى
**bulbopontine** بصلى جِسرى
**bulbospongiosus** بصلى إسفنجى
**bulbo- urethral** بصلى إحليلى
**bulbus** بَصَلة
b. caroticus البصلة السباتية
b. penis بصلة قضيبية
b. urethrae بصلة إحليلية
b. vestibuli vaginae
بصلة . دهليز المهبل
**bulimia** النُّهام . انفتاح الشهية المرضى
**Bulinus** بولينس (حلزون – قوقع)
**bulla** مَجْلَة . فقاعة . بقبوقة
ethmoid b., (b. ethmoidalis)
مَجْلَة الغربالى . الفقاعة الغربالية
**bullous** مَجْلى . فقاعى
**bump** حَدَبَة . ضربة
**bumpy** أحدب . غير مستو
**bunch** عنقود
**bundle** حُزْمة . ربطة
atrioventricular b., (a. v. b.)
الحزمة الأذينية البطينية
b. of His حزمة « هيس »
Kent's b., حزمة « كِنْت »
main b., الحزمة الرئيسية
sino- atrial b., الحزمة الجيبية الأذينية


Bunion

**bunion** وَكْعَة . تورّم والتهاب الكيس الزلالى (برسة) على الجهة الداخلية لإبهام القدم
**bunionectomy** قطع أو استئصال الوكعة
**bunionette** وُكَيْعة
**buphthalmia** كِبَر المقلة
**bur** مِنقَب : مِثْقَاب
**buret** = **burette** سَحَاحة . ميكفة


(1) Burns - first and second degrees.

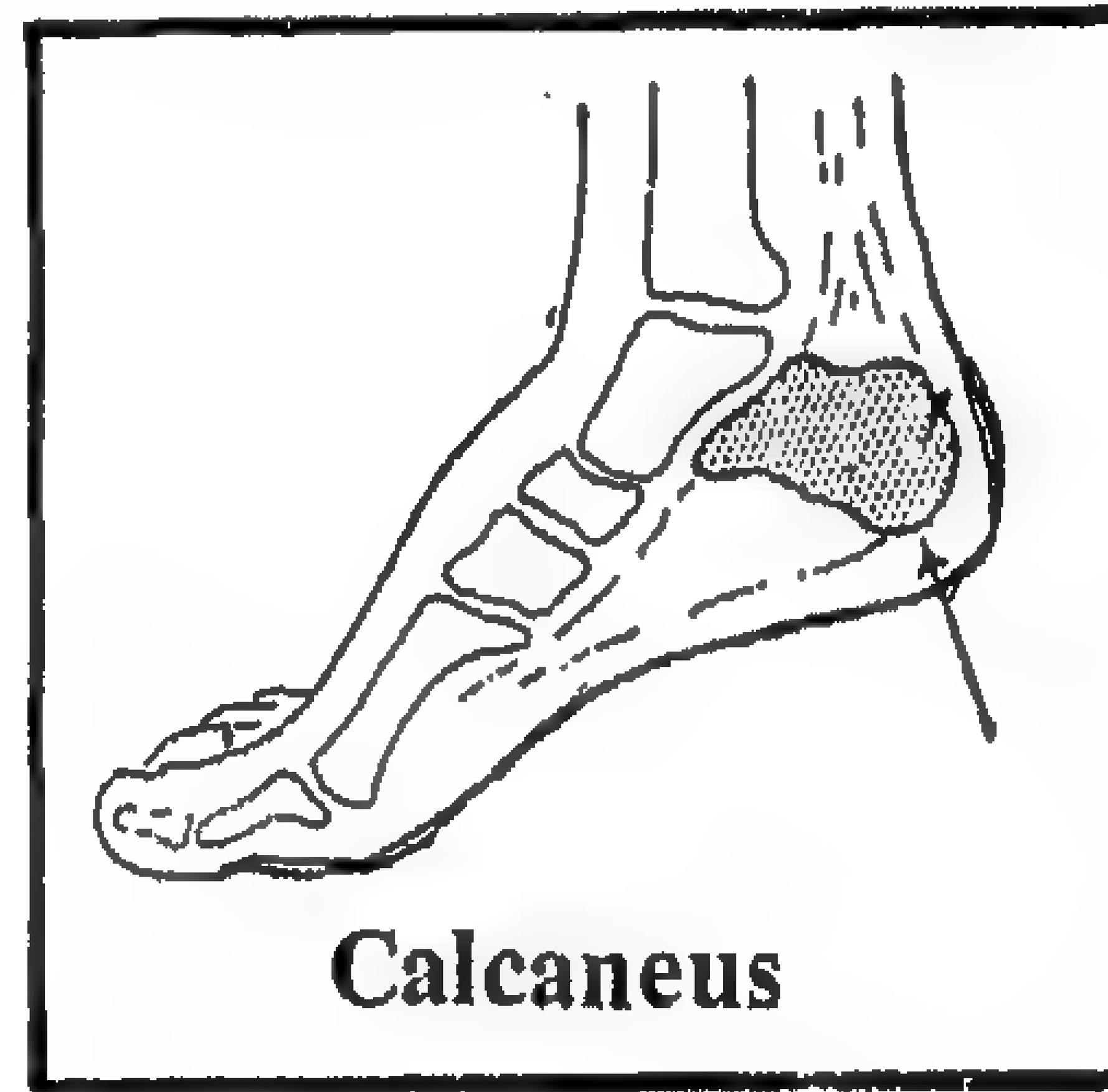
(2) 'TANNAFAX' black coagulum formed.

(3) Coagulum removel healthy new skin revealed.

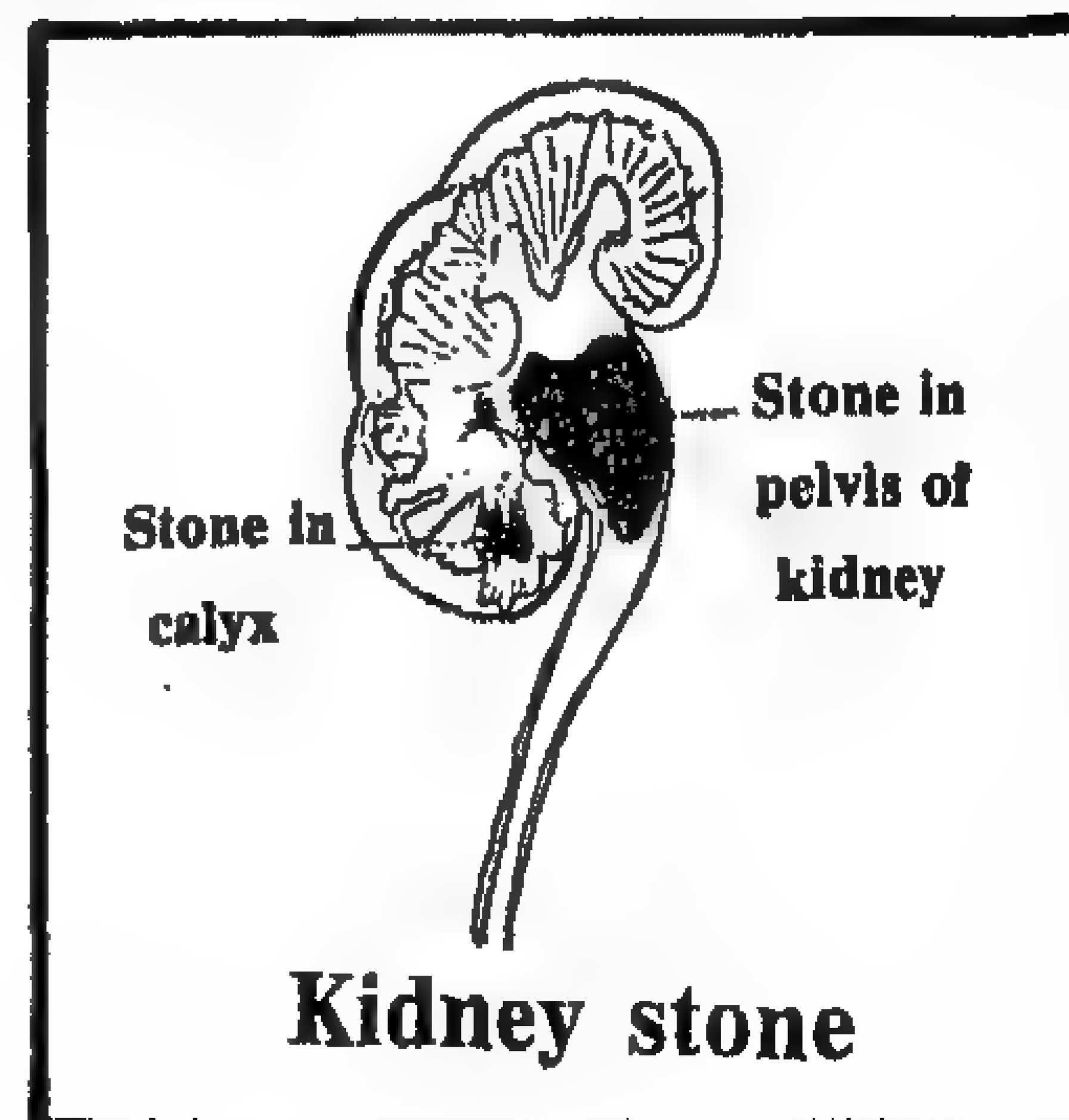
**burn** حَرْق
 chemical b., حرق كيميائى
 electric b., حرق كهربائى
 radiation b., حرق إشعاعى
 sun b., حرق الشمس
**burner** مشعل . مِلْهَب . موقد
**burning feet syndrome** متلازمة حرقة الأقدام
**burr** مثقاب اسنان
**burrow** نفق . جحر
**burry** خشن . شائك
**bursa** برسة . كيس زلالى . جراب .
 adventitious b., برسة عرضية
 olecranon b., برسة المرفق
 popliteal b., برسة المأبضية
 prepatellar b., برسة قبل الرضفة
 synovial b., برسة زلالية
**bursae** أجربة . برسات
**bursal** برسى . متعلق بالبرسة
**bursectomy** قطع الجراب . بتر البرسة
**bursitis** التهاب البرسة
**bursotomy** شق البرسة
**bursula** جُرَيْبة . برسة صغيرة
**butterfly** فراشة
**buttock** أَلْيَة . ردف
 b. fold طية الألية
**button** حَبّة . زرار
**button- hole** عروة
**butyr-** زُبْدى (سابقة)
**butyric** زبدى
**butyrous** زبدى المظهر
**bypass** تَحْويلة
**by- product** ناتج ثانوى
**byssinosis** السُحَار القطنى تغبر الرئة القطنى
**byssophthisis** سل السحار القطنى



cabbage كرنب . ملفوف (بلغة سوريا)
cachectic دَنفي . هُزالي
cachexia دَنف . هُزال
cacogenics تردّى السلالة . إنسال مُنحط
cacosmia هلاس شمى . شم رائحة كريهة
cadaver جُثة
cadaveric رِمّى . يشبه الجثة
caelotherapy التعويذ . المعالجة بالرموز الدينية
caesarean القيصرية
c. operation العملية القيصرية
caffeine كافيين
calcaneal عَقِبى . مختص بعظمة الكعب
calcaneo- عقب . عقبى (سابقة)
calcaneo- apophysitis
التهاب الحَيْد العقبى . التهاب نتوء عظم الكعب
calcaneo- astragaloid عقبى كَعْبَوى
calcaneocavus حنف القدم . عقبى مقوّس
syn; pes cavus
calcaneocuboid عقبى نردى
calcaneodynia ألم الكعب أو العقب
calcaneonavicular عقبى قاربى
calcaneoplanter عقبى أخمصى
calcaneoscaphoid عقبى زورقى
calcaneotibial عقبى ظُنبوبى . عقبى قصبى
calcaneovalgocavus عقبى أفحج ومقوّس
calcaneum العَقِب . عظم الكعب
calcaneus =
calcar مِهماز
c. pedis العَقب
calcareous كِلسى . جيرى
calcarine مِهمازى . عقِبى

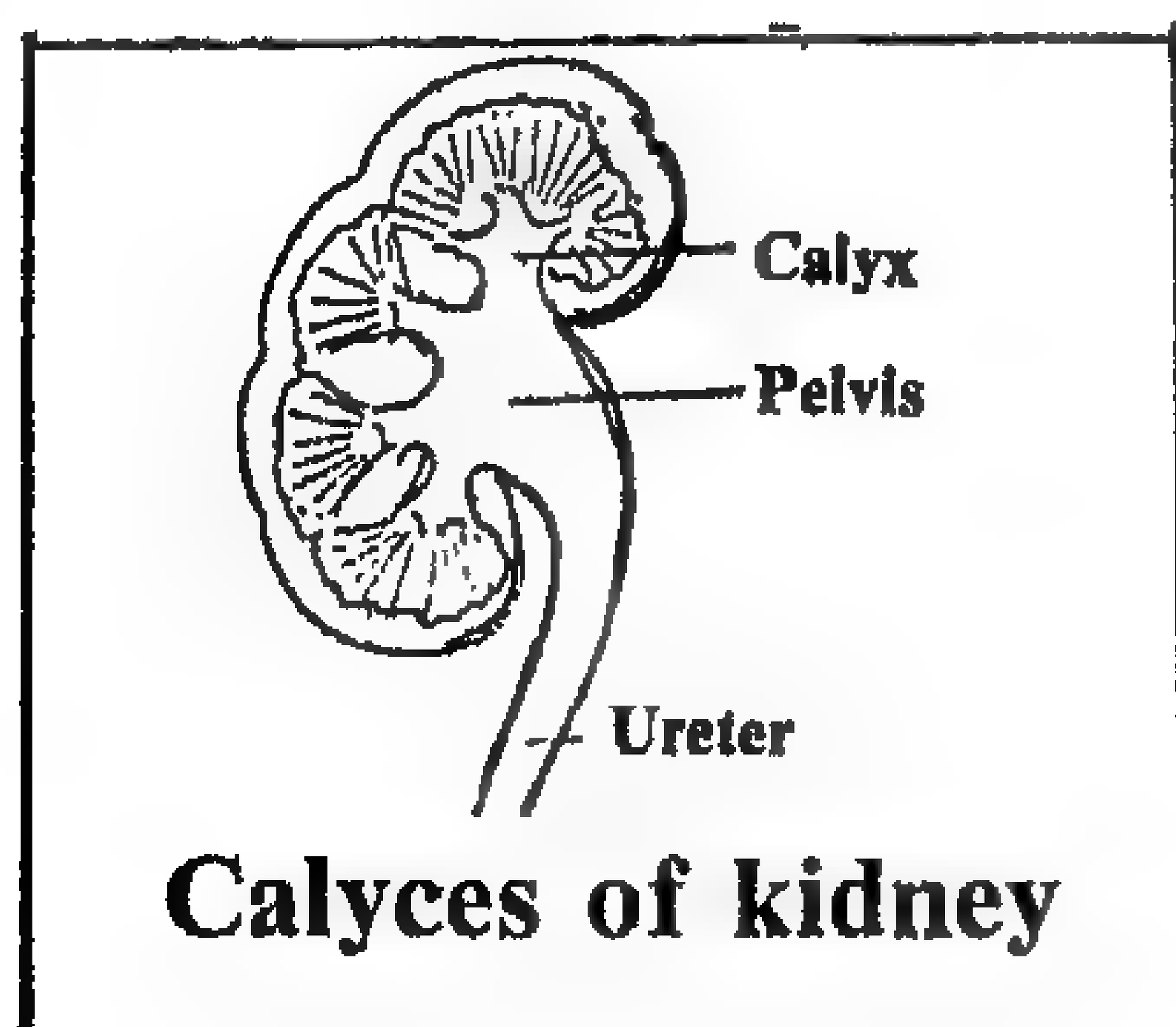

Calcaneus

calcemia كِلْسَمِيّة . زيادة الكالسيوم فى الدم
calcification تَكَلُّس
calcinosis كُلاس . داء التكُّلس
calcipenia نقص الكالسيوم
calcium كالسيوم
calciuria بيلة كِلسية . وجود الكالسيوم فى البول
calculogenesis تكوُّن الحَصى



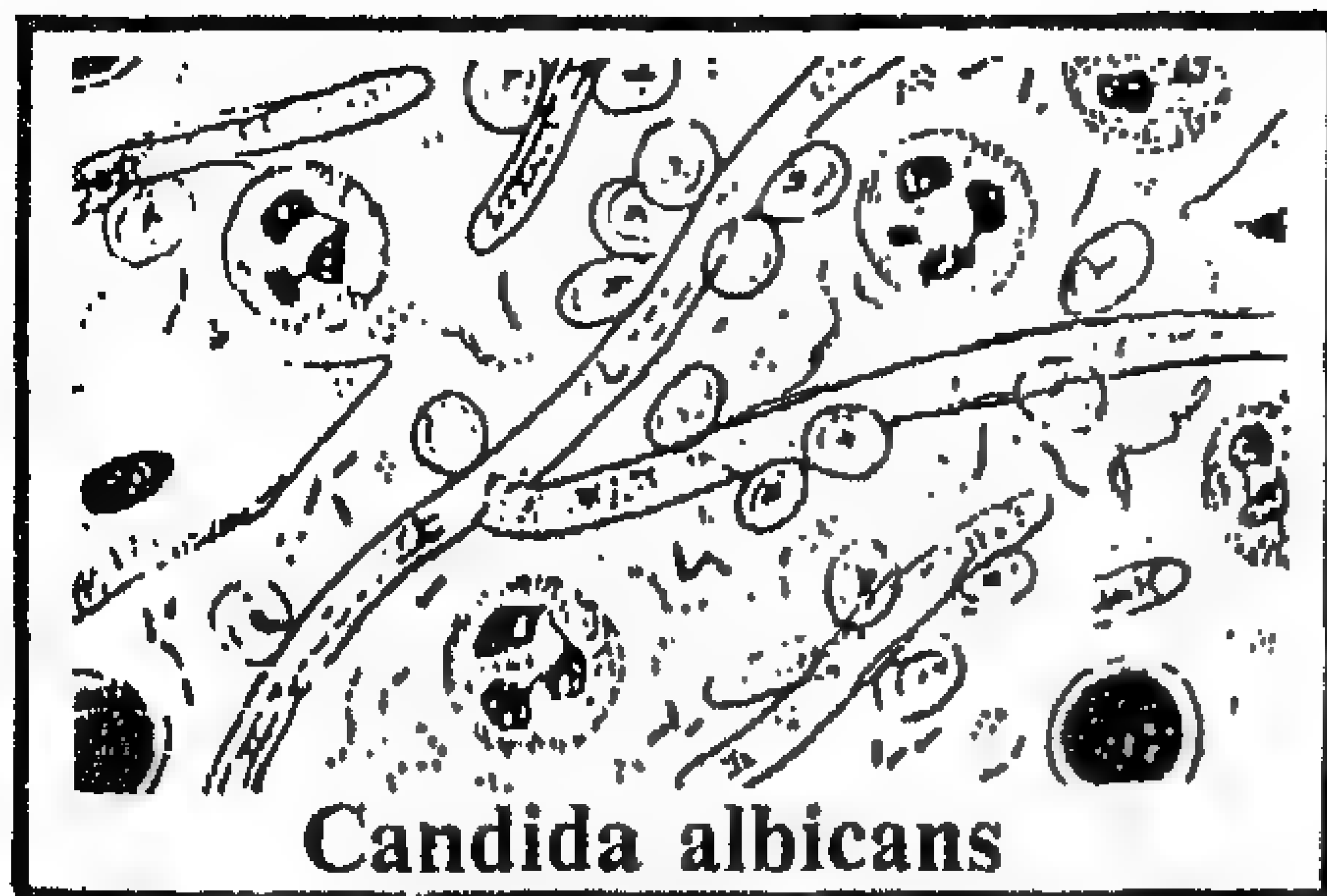
Kidney stone

**calculus (stone)** حصاة أو حصوة
biliary c., حصوة صفراوية
pancreatic c., حصوة بنكرياسية
renal c., حصوة كلوية
salivary c., حصوة لعابية
vesical c., حصوة مثانية
**calf** الرَّبْلة . بطن الساق
**caliber** مَقاس . عيار
**calibration** تقدير المقاييس . تعيير . معايرة
**calibrator** معيار . مقياس . قائِس
**calibre** مَقاس . عيار
**calicectasis** توسُّع الكأس
**calicectomy** قطع الكأس
**calices** كؤوس
**caliculus** كُؤَيس
**calipers** الفرجار ( آلة قياس )
**calix** كأس
**callosity** ثَفن . شَثَن . تصلُّب جلدى . جسأة (كاللو)
**callosum** الثفنى . الجاسيء
corpus c., الجسم الثفنى أو الجسم الجاسيء
**callous** ثَفنى . جاسيء
**callus** ثفن . شثن دشبذ . جسأة
عظم جديد حول مكان الكسر
**calor** حرارة . سخونة
**calorie** سعر . كالورى
**calorimeter** مقياس السُعْرات
**calorimetry** قياس السعرات
**calyces** كؤوس
c. of Kidney كؤوس الكلية


Calyces of kidney

**calyciniform** كأسى الشكل
**calyx** كأس
c. renalis كأس كلوى
**camera** غُرْفة . آلة تصوير
**camp fever** حُمّى المعسكرات
**camphor** كافور
**campimeter** كامبيمتر . مقياس مجال البصر
**campimetry**
قياس الساحة البصرية أو مجال البصر
**canal** قناة
alimentary c., القناة الهضمية
anal c., القناة الشرجية
digestive c., القناة الهضمية
inguinal c., القناة الأربية
medullary c., القناة النخاعيّة
**canaliculus** قُنَيّة . قناة رفيعة
**canalization** تَقَنِّى . تكوّن القنوات
**cancellate** اسفنجي . مشبك
**cancellated** =
**cancellation** تشبُّك
**cancellus** شبكة . تركيب عظمى شبكى الشكل
**cancer** سرطان
acinous c., سرطان عِنَبى
adenoid c., سرطان غُدّانى
alveolar c., سرطان سِنخى أو حويصلى
chondroid c., سرطان غُضروفانى
colloid c., سرطان غَرَوانى
dendritic c., سرطان تشجُّرى
endothelial c., سرطان بطانى
**canceration** تَسَرْطُن
**cancerous** سرطانى
**cancroid** شبيه السرطان. قرحة آكلة (مرض جنسى)
**cancrum oris** آكلة الفم
**Candida** المُبَيِّضَات (فطريات)
C. albicans المبيضات البيض

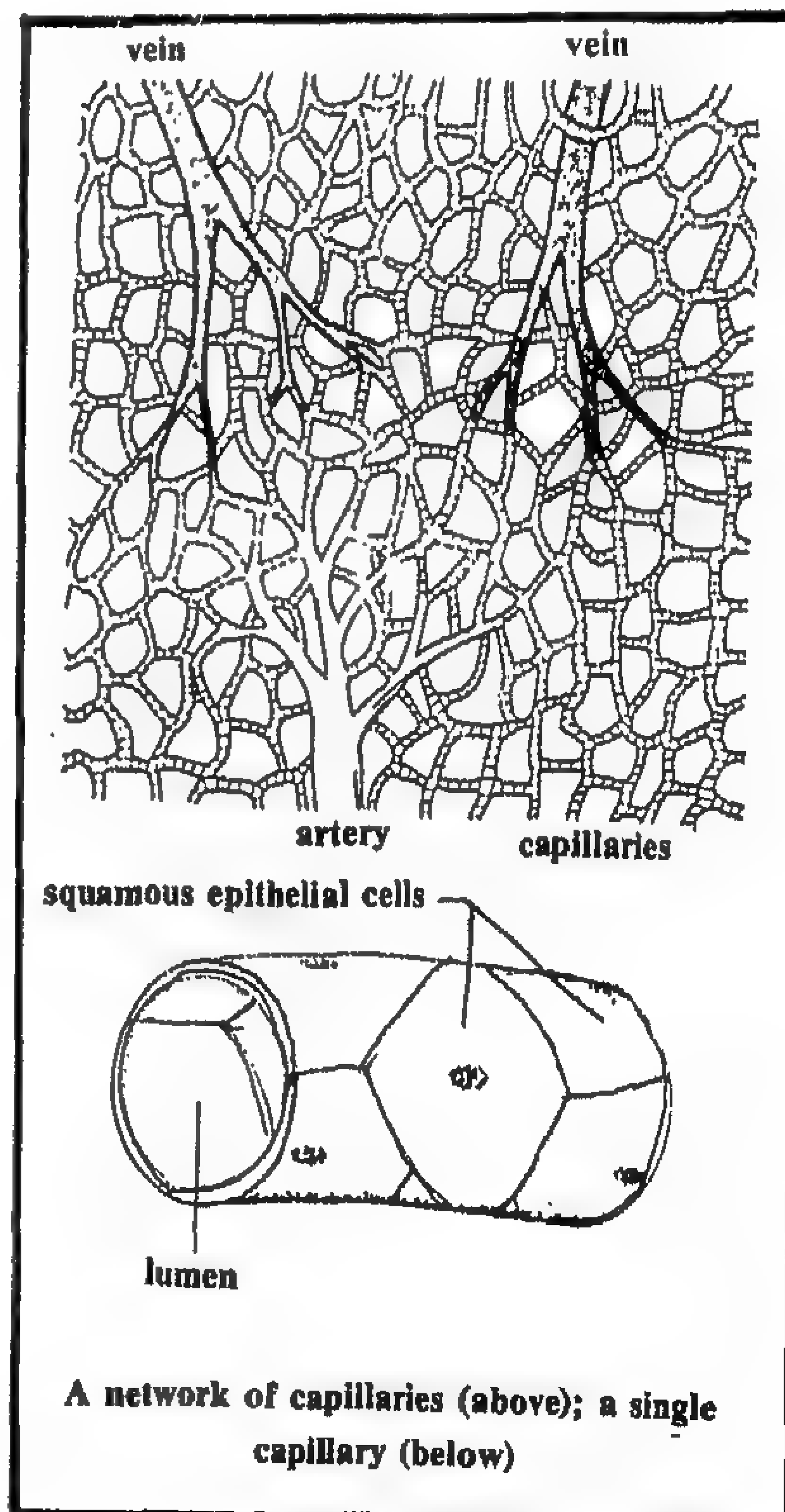

Candida albicans

| | |
|---|---|
| **candidiasis** | داء المُبيضّات |
| **canine** | كَلبى . نابى |
| **canines** | الأنياب |
| **caniniform** | نابىّ الشكل |
| **cannabis** | نبات القنب (الحشيش) |
| **cannabism** | التحشيش |
| **cannula** | قُنيّة . قُنىّ.أنبوبة يتم إدخالها فى الجسم |
| **cannulation** | تقنية . إقْناء . تركيب القنيّة |
| **cannulization** | = |
| **canon** | قانون . قاعدة. |
| **canthariasis** | الدراحيّة . الداء الذراحى |
| **Cantharides** | الذراج (نوع من الذباب) |
| **canthectomy** | قطع المُوق . استئصال لحَاظ العين |
| **canthitis** | التهاب الموق . التهاب اللحاظ |
| **cantho-** | مُوقى . لَحَاظى (سابقة) |
| **cantholysis** | حلّ المُوق . حل اللحاظ |
| **canthoplasty** | تقويم الموق . تقويم اللحاظ |
| **canthorrhaphy** | رَفْوُ الموق . رَفْوُ اللحاظ |
| **canthus** | مُوق . لحَاظ (رمد) |



Canthus

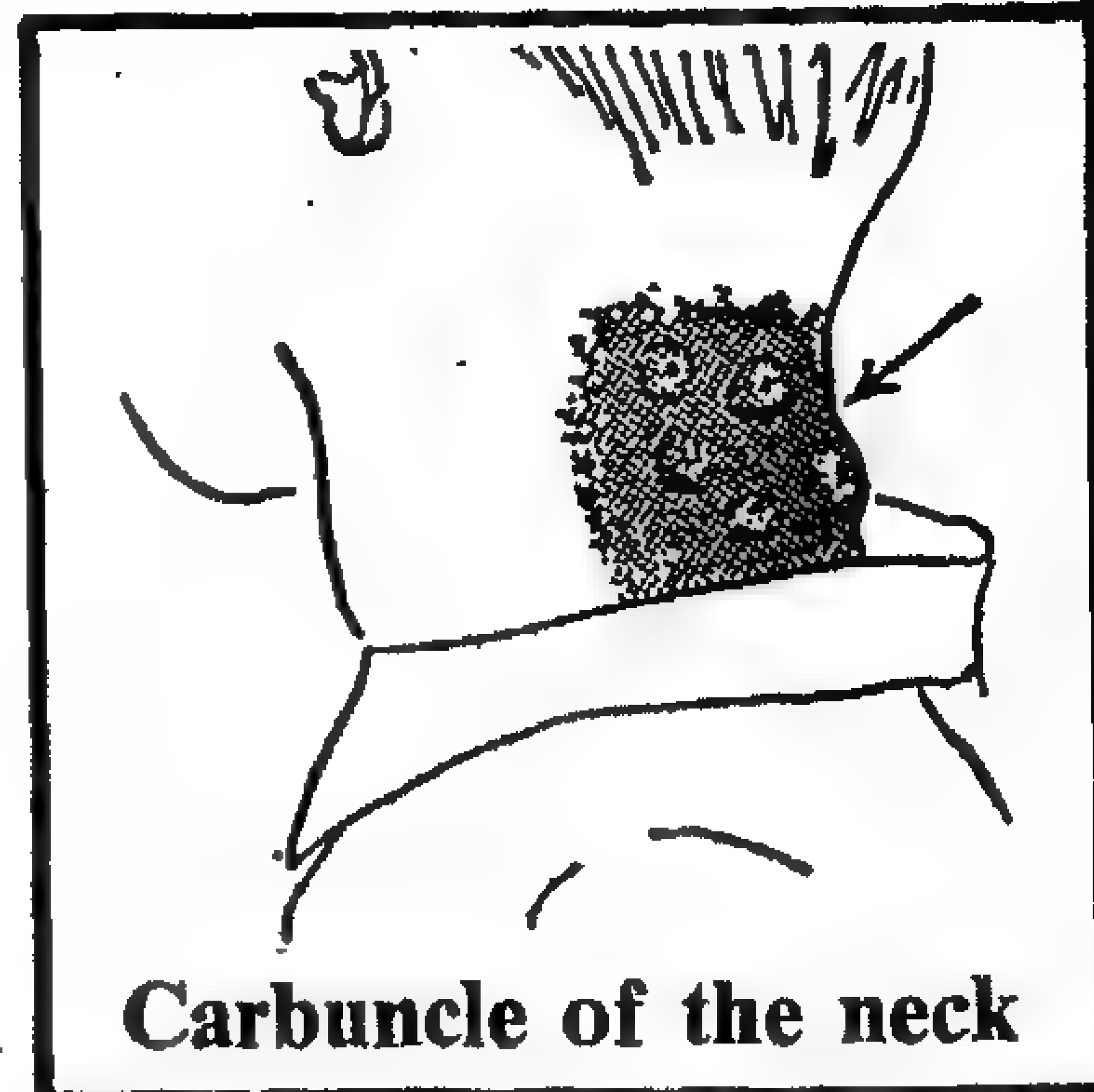
| | |
|---|---|
| **canula = cannula** | قُنية |
| **cap** | قَلَنسُوة . قمة . رأس |
| duodenal c. | قمة العفج.قلنسوة الاثنى عشر |
| **capable** | قادر . قدير |
| **capacity** | سِعة . مقدرة |
| vital c., | السِعة الحيوية |
| **capeline** | رباط قُبّعى أو قلنسوى |
| **capiat** | القابضة (آلة) |
| **capillarectasis** | تمدُّد أو توسُّع الشعيرات الدمويّة |
| **capillaries** | شعيرات دموية |



A network of capillaries (above); a single capillary (below)

| | |
|---|---|
| **capillaritis** | التهاب الشعيّرات الدموية |
| **capillarity** | الخاصة الشعرية . الجاذبية الشعرية |
| **capillary** | شُعَيْرى . وعاء شعرى |
| c. vessels | أوعية شعريّة |

| | |
|---|---|
| **capital** | رئيسى . |
| **capitate** | كالرأس . رأسي الشكل |
| **capitatum** | العظم ذو الرأس . العظم الكبير |
| **capping** | تغطية . تعصيب . تطويق |
| **Capsicum** | الفلفل الأحمر . الشطة |
| **capsitis** | التهاب المحفظة . التهاب محفظة العدسة البلورية |
| **capsula** | محفظة . كبسولة |
| **capsular** | مِحْفَظى . كبسولى |
| **capsule** | مِحْفَظة . كبسولة |
| articular c., | المحفظة المفصلية |
| Bowman's c., | محفظة « بومان » |
| fibrous c., | محفظة ليفيّة |
| **capsulectomy** | قطع المحفظة |
| **capsulitis** | التهاب المحفظة |
| **capsulolenticular** | مِحْفَظى عدسى |
| **capsuloma** | ورم محفظى |
| **capsuloplasty** | تقويم المحفظة |
| **capsulorrhaphy** | رفو المحفظة |
| **capsulotomy** | شق المحفظة |
| **caput** | رأس |
| c. medusae | رأس المدوزا . تمدُّد الأوعية حول السُّرَّة |
| **carbohydrate** | كربوهيدرات |
| **carbon** | كربون |
| c. dioxide | ثانى أكسيد الكربون |
| c. monoxide | أول أكسيد الكربون |
| **carbonic acid** | حمض الكربونيك |
| **carboxyhemoglobin** | كربوكسى هيموجلوبين |
| **carboxymyoglobin** | كربوكسى ميوجلوبين |
| **carbuncle** | الجَمْرَة |
| malignant c. (anthrax) | الجَمْرَة الخبيثة |
| **carbunculosis** | داء الجمر |
| **carcass** | جُثّة |
| **carcinogen** | مُسَرْطِن . مولّد السرطان |
| **carcinogenesis** | التسرطن . تولّد السرطان |


Carbuncle of the neck

| | |
|---|---|
| **carcinogenic** | مُسَرْطِن . مولّد السرطان |
| **carcinogenicity** | المسرْطِنِيّة . التسرطنية |
| **carcinoid** | سرطاوى . شبه سرطانى |
| **carcinoma** | سرطان . ورم سرطانى |
| acinous c., | سرطان عنبى |
| basal cell c., | سرطان الخلية القاعدية |
| colloid c., | سرطان غروانى |
| epithelial c., | سرطان طلائى |
| lenticular c., | سرطان عدسى |
| **carcinomatosis** | التسرطن . انتشار السرطان |
| **carcinomatous** | سرطانى |
| **carcinophobia** | رُهاب السرطان . خوف من السرطان |
| **carcinosarcoma** | غَرَن سرطانى . سرطان طلائى لحمى مشترك |
| **carcinosis** | التسرطن. انتشار السرطان |
| **carcinostatic** | كابح السرطان . مُوقف نمو السرطان |
| **carcinous** | سرطانى |
| **cardamon** | هيل . حَبّ الهَال . حبهان |
| **cardia** | قلب . فؤاد |
| c. of stomach | فؤاد المَعِدة |
| **cardiac** | قلبى |
| c. arrest | توقّف القلب . سكتة قلبية |
| c. failure | قصور القلب . هبوط القلب |
| **cardiectomy** | استئصال فؤاد المعدة |

**cardinal** رئيسى . هام . أولّى

**cardio-** قلبى (سابقة)

**cardio- angiography (angiocardiography)**
تصوير قلبى وعائى

**cardiodynamics**
علم حركات القلب . الدّيْنَميّات القلبية

**cardiogenic** قلبى المنشأ

**cardiogram**
مخطَّط القلب . رسام القلب

vector c., مخطّط القلب الاتجاهى

**cardiogragh** مِخطَاط القلب . رسم القلب

**cardiography** تخطيط القلب

**cardio- inhibitory** مثبِّط قلبى

**cardiologist** أخصائى القلب وأمراضه

**cardiology** علم القلب

**cardiomegaly** تضخُّم القلب

**cardiometer** كارديومتر . مقياس قوة القلب

**cardiometry**
قياس حجم القلب

**cardiomyopathy** إعتلال قلبى عضلى

**cardiomyotomy** شقّ الفؤاد . شقّ عضل القلب

cardioneurosis عصاب قلبى

**cardiopathy** اعتلال قلبى

**cardiophone** مِصْوَتَة قلبية . مِسْمَاع قلبى

**cardioplasty**
تقويم الفؤاد . تقويم العاصرة الفؤادية للمعدة

**cardiopulmonary** قلبى رئوى

c. resuscitation إنعاش قلبى رئوى

**cardiopyloric** قلبى بوّابى

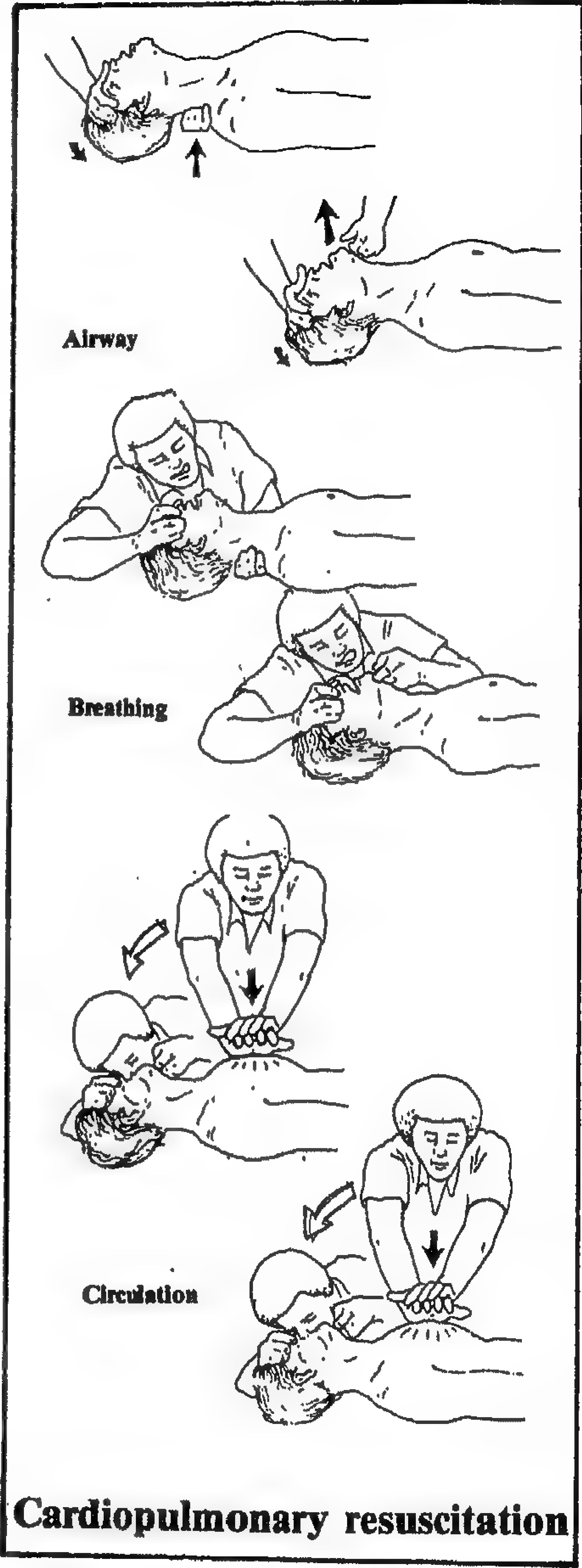
**cardiorrhaphy** رفو الفؤاد . خياطة القلب

**cardioscope** منظار القلب

**cardiospasm**
شنج فؤادى . تشنُّج العاصرة الفؤادية

**cardiosphygmogram** مخطَّط القلب والنبض

**cardiosphygmograph** مخطاط القلب والنبض



**Cardiopulmonary resuscitation**

**cardiostenosis** تضيُّق القلب

**cardiotachometer** مقياس سرعة القلب

**cardiotomy**
شق فؤادى . شقّ العاصرة الفؤادية للمعدة

**cardiovascular** قلبى وعائى

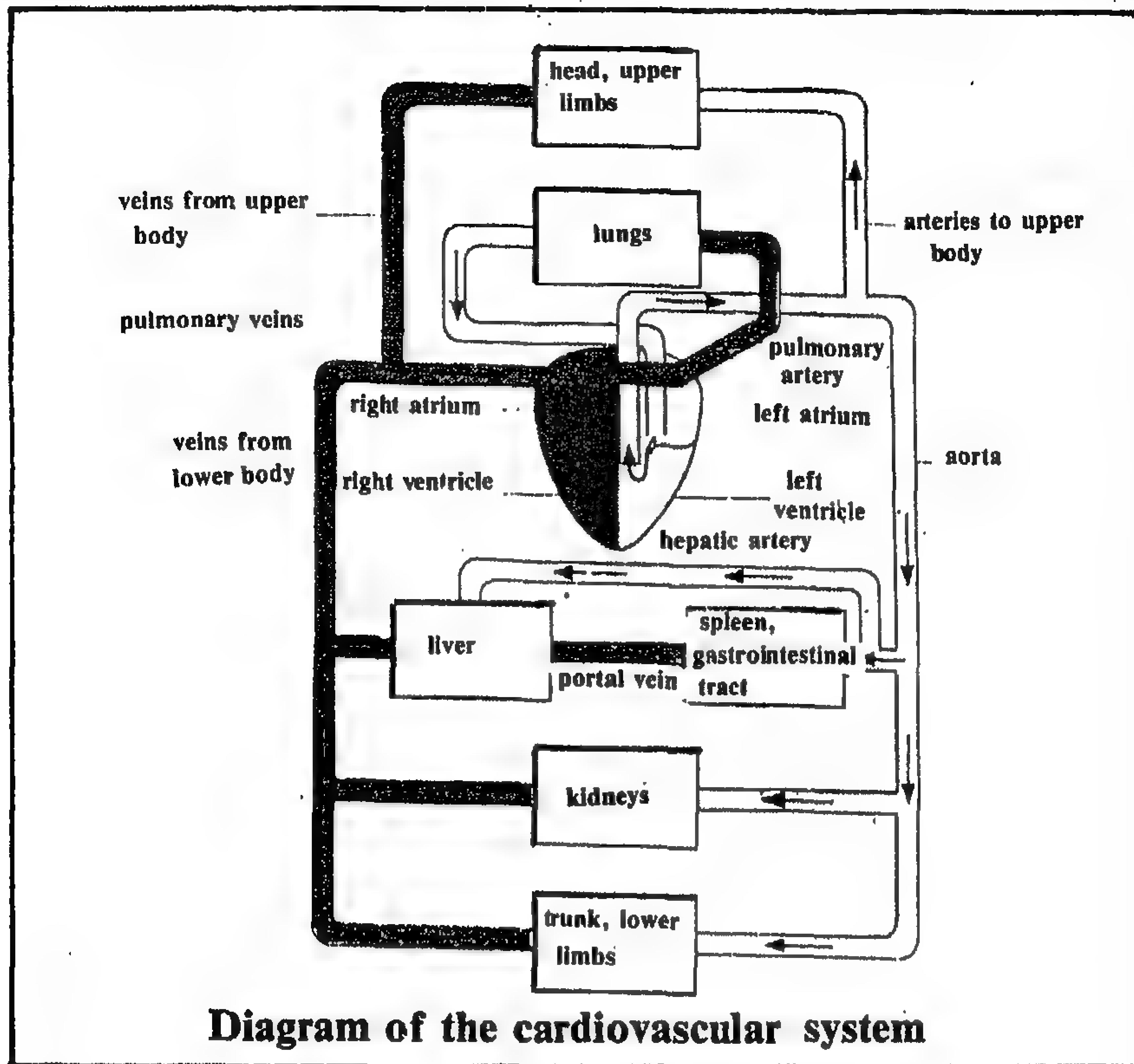



**Diagram of the cardiovascular system**

c. system
الجهاز الدورى . جهاز القلب والاوعية الدموية

**carditis** التهاب القلب

**caries** نخر . تنخُّر . تسوُّس

dental c.
نخر الأسنان . تسوُّس الأسنان

**carious** نخِر . مسوَّس

**carminative** منفِّس . طارد للرياح

**carnivorous** آكلة اللحوم

**carotene** كاروتين . جزَرين

**carotenemia**
جزَرينمية . وجود الكاروتين فى الدم

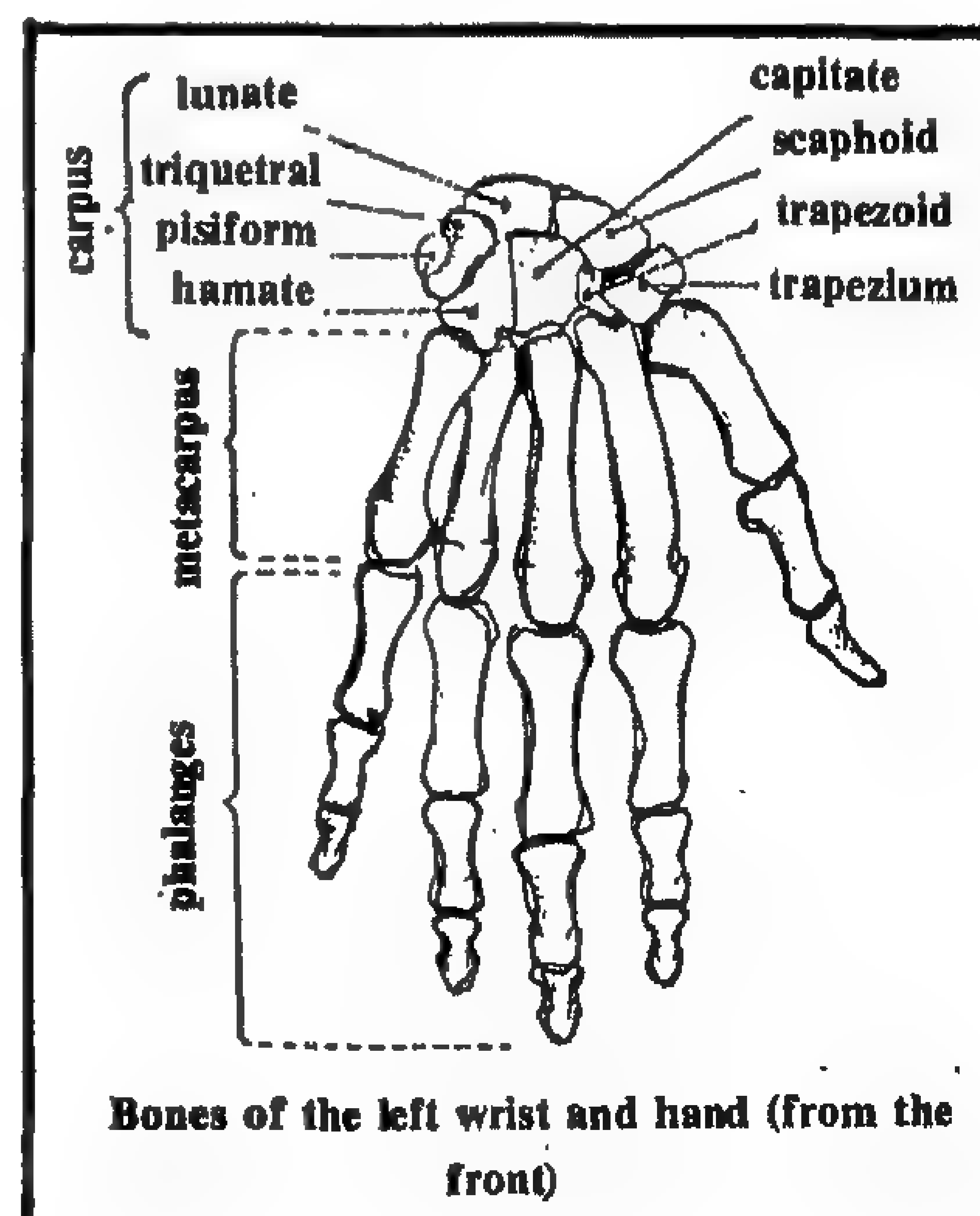
**carotenoid** كاروتينى .جزَرانى

**carotid** سُباقى

c. artery الشريان السُّباقى

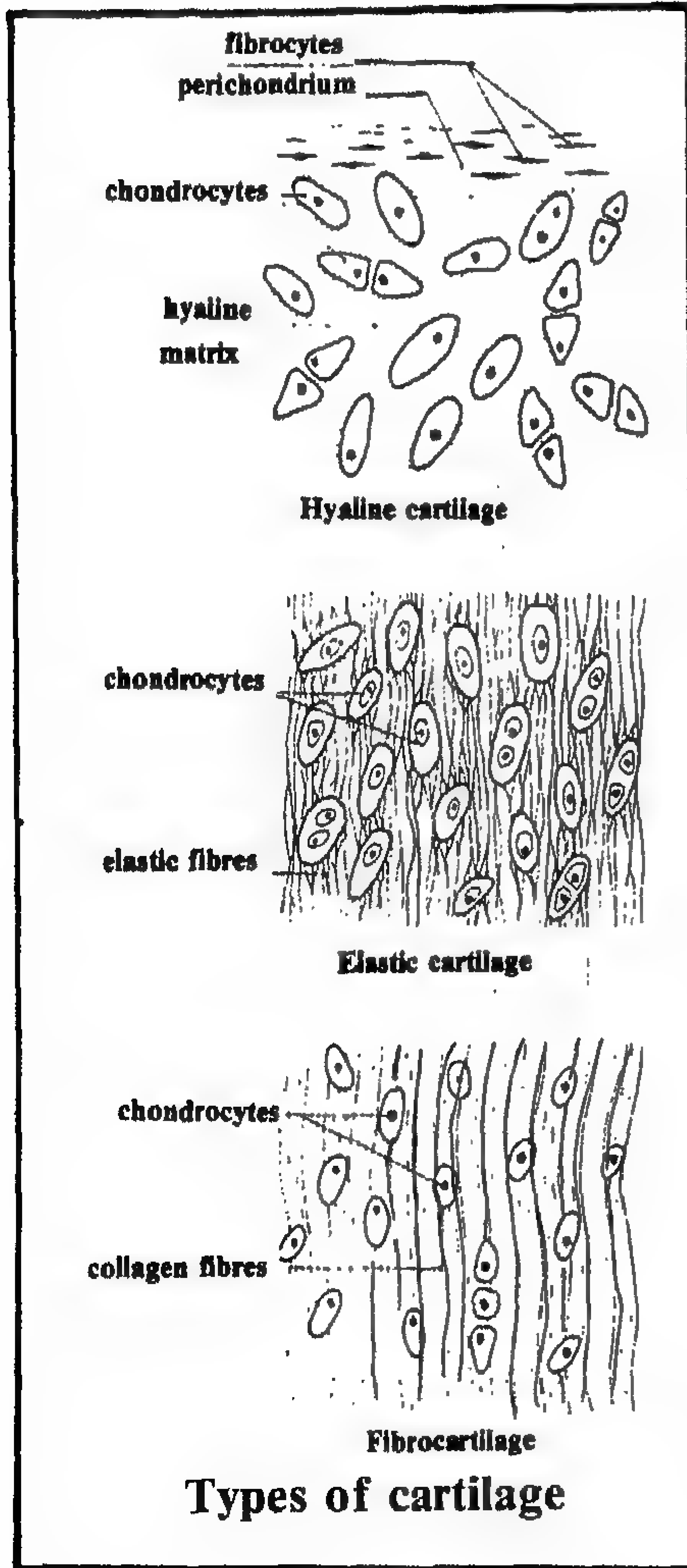
**carpal** رُسْغى . مختص بالرُسْغ

c. tunnel syndrome
متلازمة النفق الرُسْغى



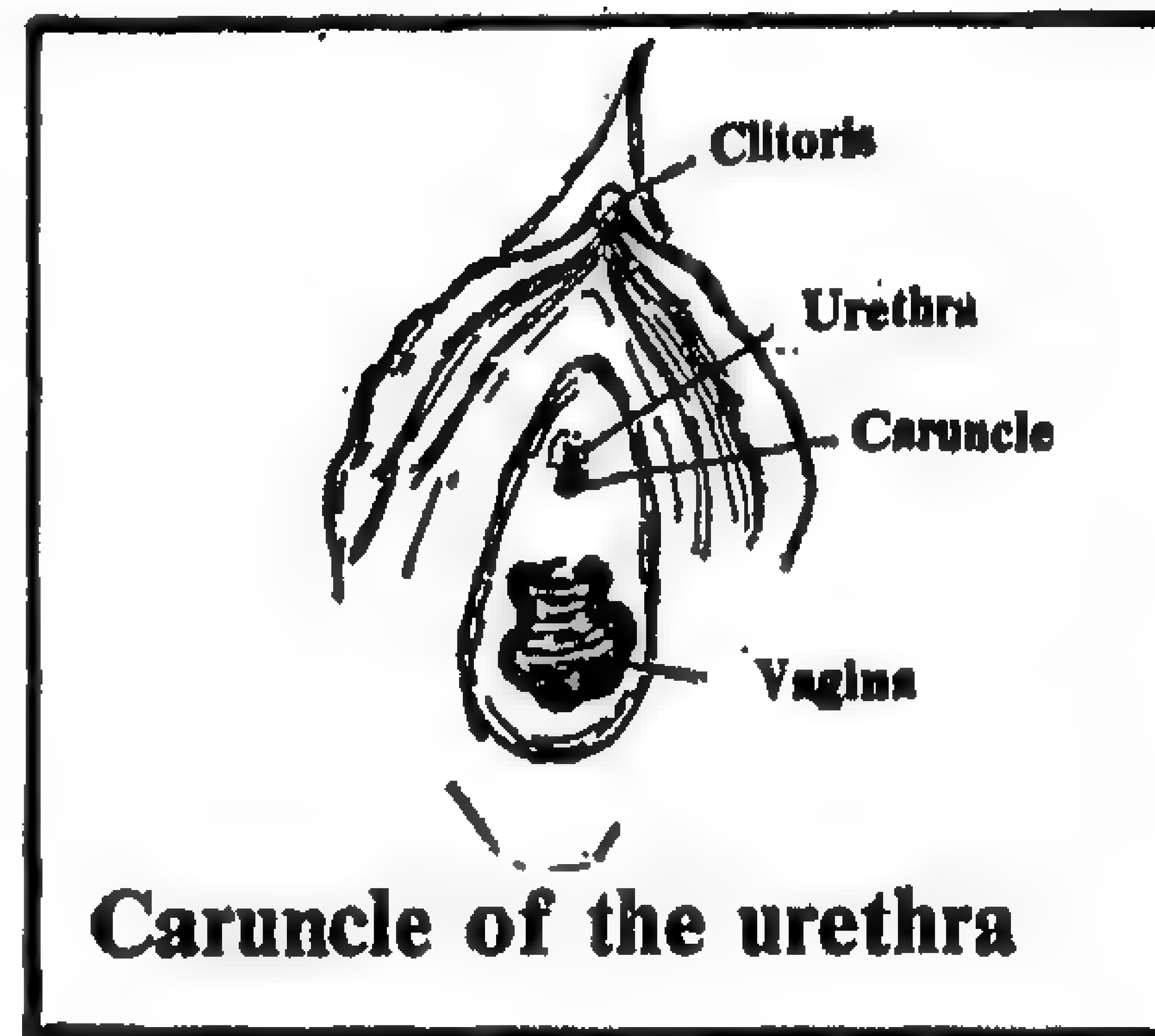

Bones of the left wrist and hand (from the front)

| | |
|---|---|
| **carpectomy** | استئصال عظم الرُسغ |
| **carpocarpal** | رُسغي رُسغي |
| **carpometacarpal** | رُسغي مشطي أو سِنعي |
| **carpopedal** | رُسغي قدمي |
| **carpophalangeal** | رُسغي سُلامي |
| carpus | الرُّسغ |
| **carrier** | حامِل (المرض) |
| convalescent c., | حامل ناقه |
| transitory c., | حامل عابِر |



Types of cartilage

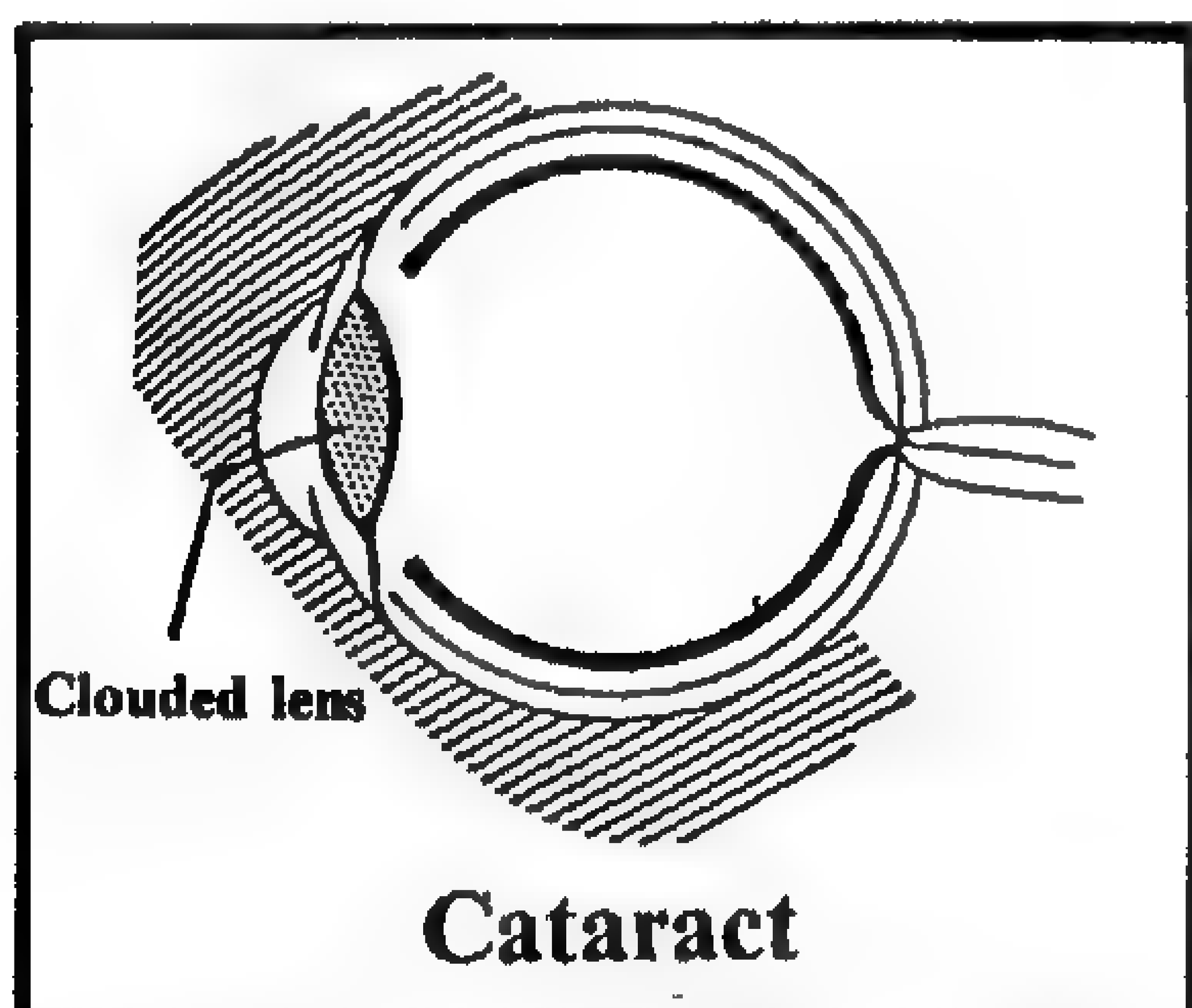
| | |
|---|---|
| **carrot** | جزَر |
| **cartilage** | غُضروف |
| elastic c., | غضروف مَرِن (مطّاط) |
| hyaline c., | غضروف زجاجي |
| reticular c., | غضروف شبكي |
| **cartilagenous** | غُضروفي |
| **cartilago** | غُضروف |
| **caruncle** = **caruncula** | لَحْمِيّة . لُحَيْمَة . حلمة |



Caruncle of the urethra

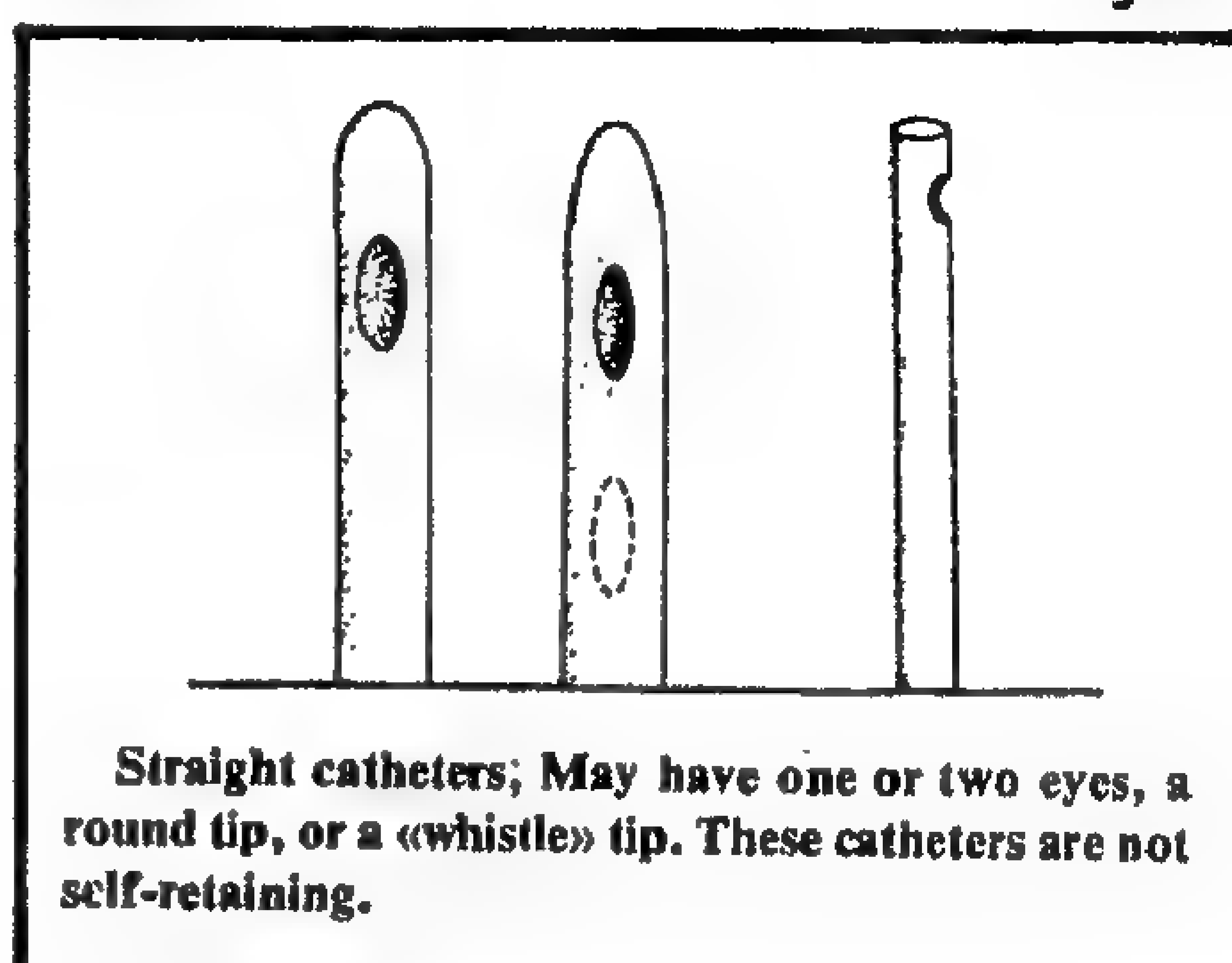
| | |
|---|---|
| urethral c., | لحمية قناة مجرى البول |
| **caryo- (karyo-)** | نوَوي (سابقة) |
| **cascara** | كاسكارا . كسكر . اللحاء (نبات) |
| c. sagrada | كاسكارا ساجرادا . اللحاء المقدس (ملين) |
| **case** | حالة |
| **caseation** = **caseification** | تجبُّن |
| **casein** | كازين . بروتين الجبن |
| **caseinogen** | مكوِّن الجُبن |
| **caseous** | شبيه الجُبن |
| **cast** | قالب .إسطوانة |
| bacterial c., | إسطوانة جرثوميّة |
| granular c., | إسطوانة حُبَيْبيّة |
| hyaline c., | إسطوانة زجاجية |
| **casting** | قَوْلَبَة |
| **castrate** | يُخصِي . يستأصل الخصية |

castration إخصاء
casual عرضي . طارىء
casualty عوارض . حادثة . إصابة
cata- هُبوط . رَجْع (سابقة) . هدم
catabolic تقويضي . أيضي . هدمي
catabolism تقويض . أيض هدمي
catabolite مَقِيضة
catalase أنزيم الكتالاز
catalepsy الجُمْدَة . تصلُّب . صرع تصلبي
catalysis وساطة . حفز
catalyst عامل وسيط . حفّاز
catalytic وسيطي
cataphasia تكرار اللفظ . ترديد الكلام
cataphrenia عَتَه متقهقر
cataplasm لَبْخة
cataplexy
الجُمْدَة . فقد مفاجىء للنبض العضلي
cataract
عتامة العدسة.الكاتاراكت.الماء الأزرق.العدسة الكَدِرة
senile c., عتامة عدسة شيخوخية

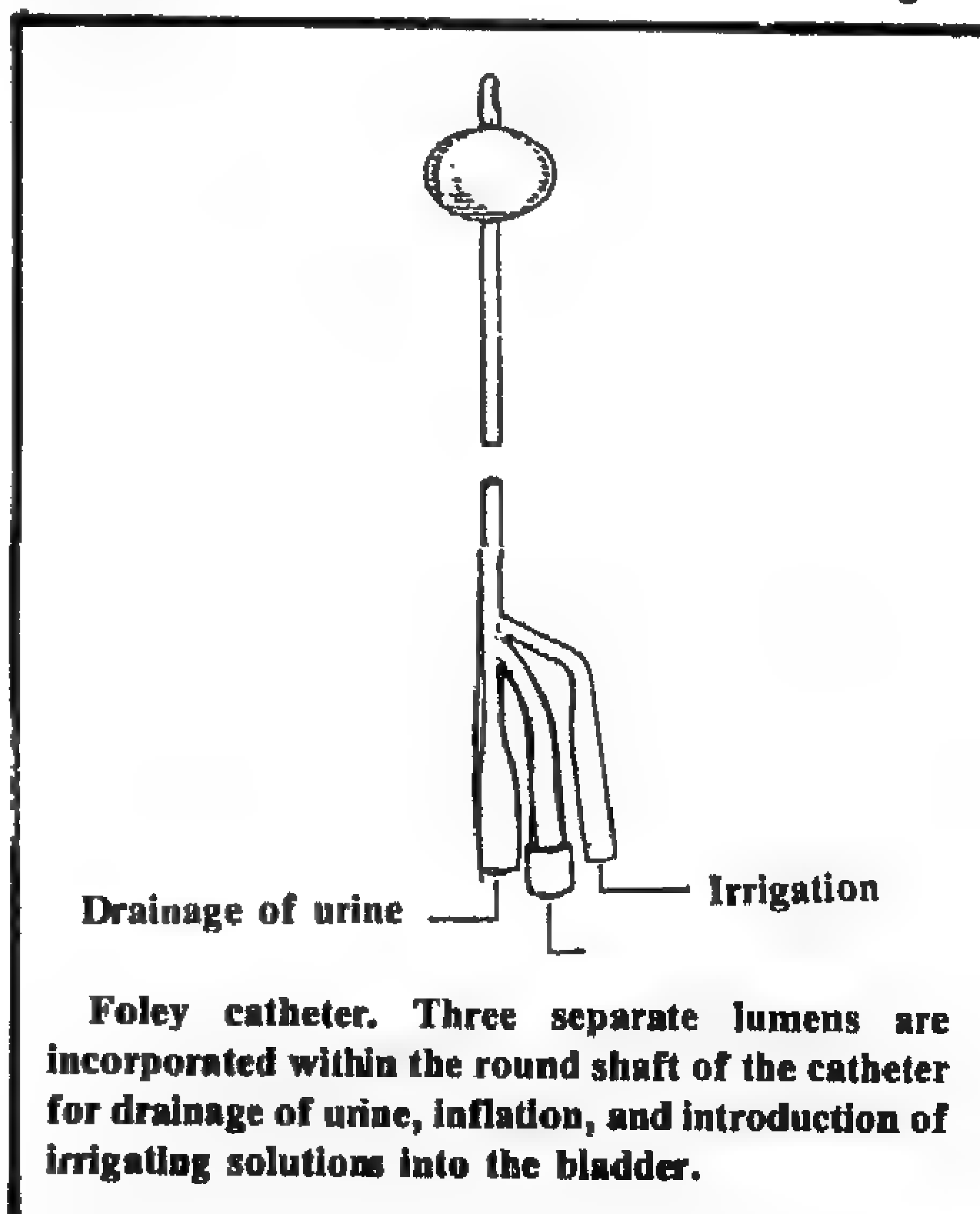



cataracta عتامة العدسة . الكاتاراكت
cataractous خاص بعتامة العدسة
catarrh نَزْلَة . رشح
spring c., نزلة ربيعية
catarrhal نَزْلي . رشحي مصاب بالنزلة
catatonia فُصام متقلّب . خُلاع
catatonic فصامي . خُلاعي

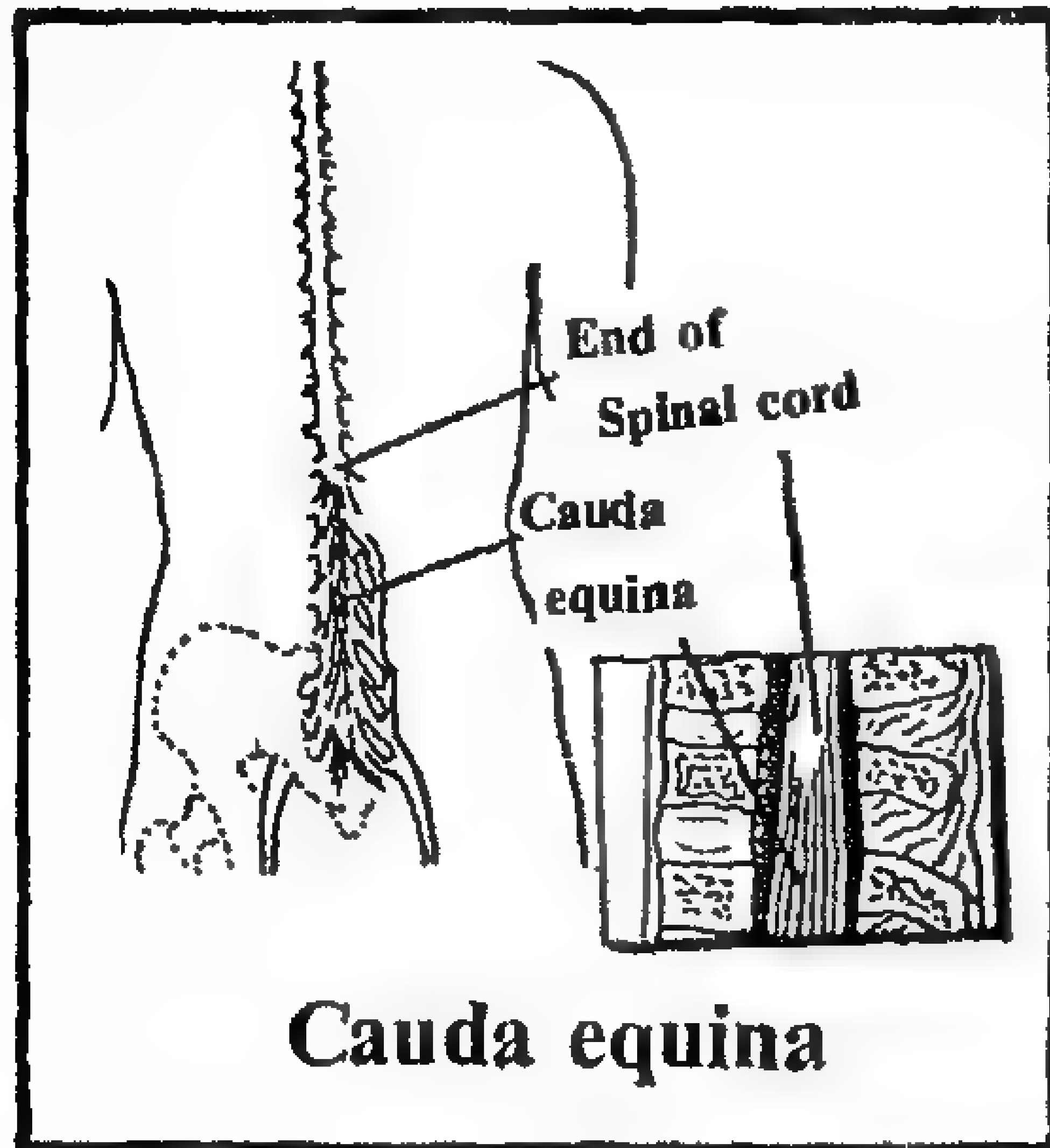
catechu كاد هندي
catgut قصّابة . وَتَر . خيط جراحي مصنوع من أمعاء الماشية
cathartic هَرُور . مُسْهِل . مُلين
catheter قسطرة


Straight catheters; May have one or two eyes, a round tip, or a «whistle» tip. These catheters are not self-retaining.

catheterization عملية تركيب القسطرة
catheterize يُقسطر
cathode كاثود . المهبط . القطب السالب
cation كاتيون . شاردة موجبة . أيون موجب
cauda ذيل . ذنب
c. equina ذيل الفرس . المخروط النخاعي
caudal ذَيْلي
caudate مُذيَّل

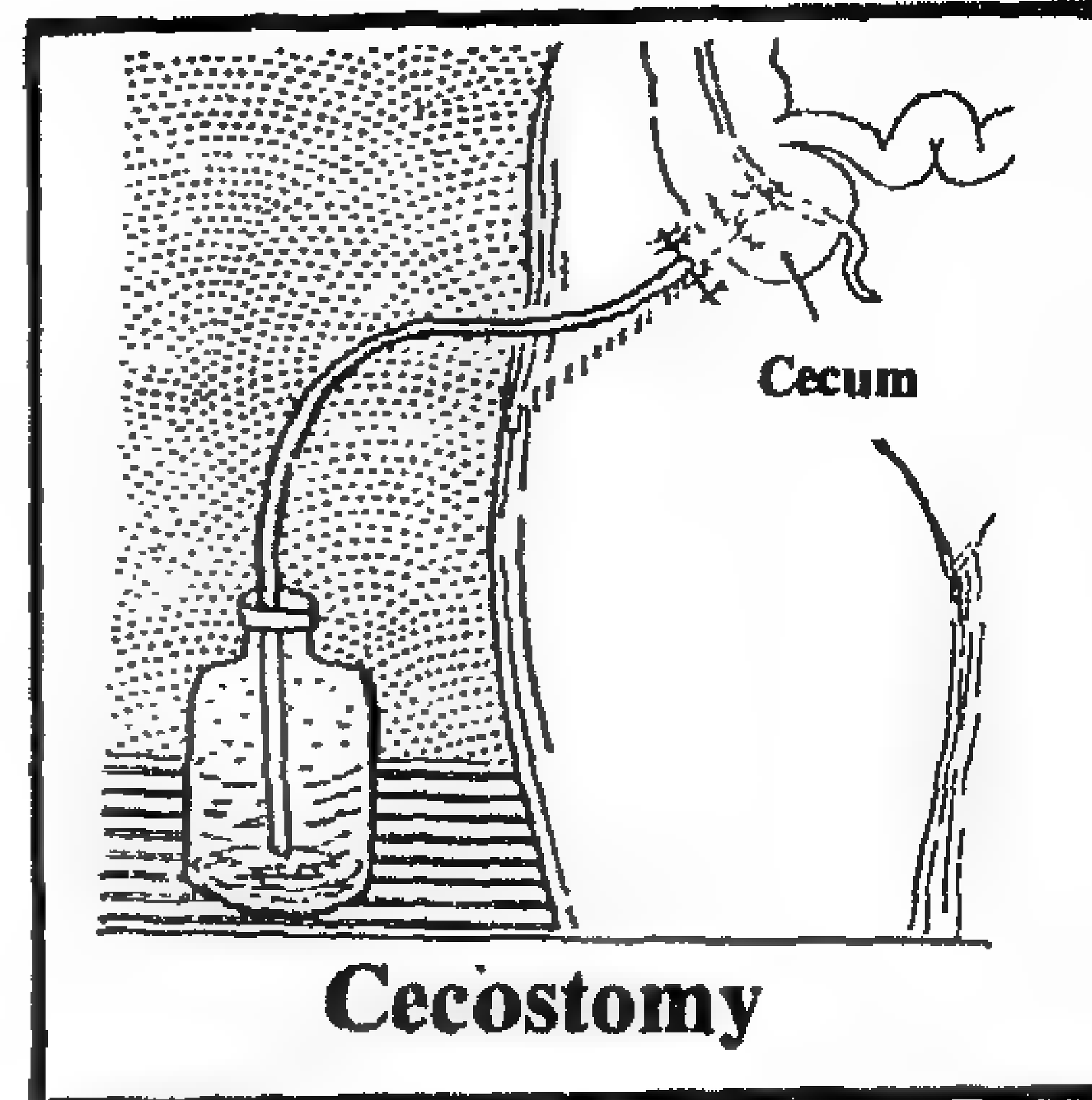


Foley catheter. Three separate lumens are incorporated within the round shaft of the catheter for drainage of urine, inflation, and introduction of irrigating solutions into the bladder.



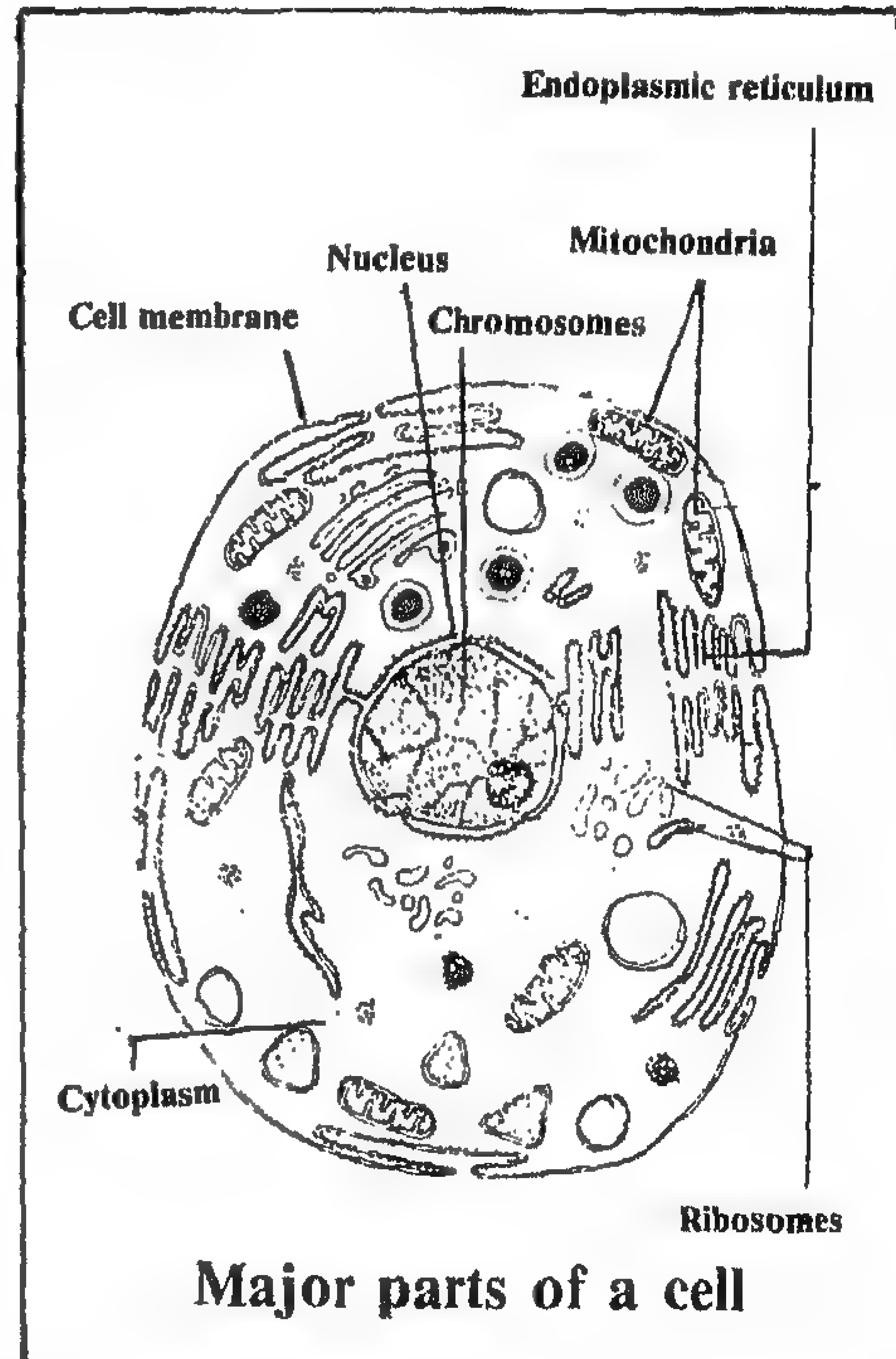
Cauda equina

| | |
|---|---|
| c. nucleus | نواة مذيّلة |
| **caudex** | سُوَيقة . جذع |
| c. cerebri | سويقات المُخ |
| **cauma** | حرق . حرارة |
| **causal** | سَبَبي |
| **causalgia** | حُراق . الألم المُحرق |
| **causative** | مسبّب |
| **cause** | سبب |
| **caustic** | كاوى |
| **cauter** | مِكْواة |
| **cauterization** | كَيّ |
| **cautery** | كَيّ . مكواة |
| **cava, vena** | الوريد الأجوف |
| **caval** | أجْوف |
| **cavern** | كهف . مغارة |
| **cavernous** | كَهْفى |
| **cavitation** | تكهُّف . تجويف |
| **cavity** | جَوْف . كهف . تجويف |
| **cavum** | كَهْف |
| **cecal** | أعورى |
| **cecectomy** | قطع أو بتر الأعور |
| **cecitis** | التهاب الأعور |
| **cecostomy** | تفميم الأعور |
| **cecum** | الأعور |
| **- cele** | قيلة . فتق ( لاحقة ) |
| **celiac** | بطنى . جوف |



Cecostomy

| | |
|---|---|
| **celio-** | بطنى (سابقة) |
| **cell** | خَليّة |

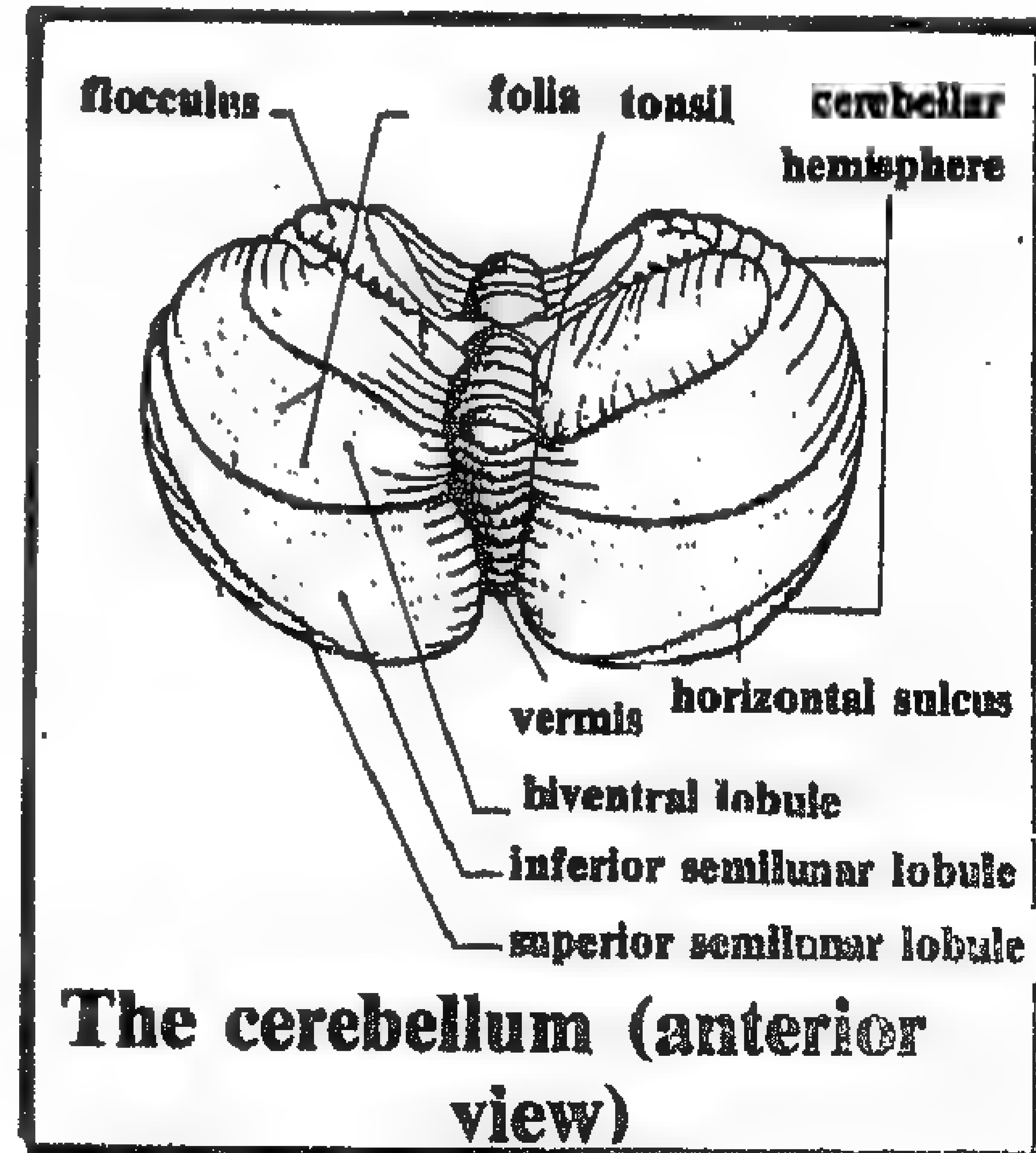


Major parts of a cell

| | |
|---|---|
| **cellular** | خلوى |
| **cellularity** | خلَوية |
| **cellulitis** | التهاب هَلَّى . التهاب النسيج الخلوى |
| **celo-** | جَوفى ( سابقة ) |
| **celom** | جَوْف |

celomic جوْفي
cement ملاط . أسمنت
intercellular c., ملاط الخلايا
cementation التمليط . التثبيت بالأسمنت
cementin ملاطين . أسمنتين
cementoblast
سمنتوبلاست . أرومة ملاطية . خلية الأسمنت الأوليّة
cementoblastoma ورم الأرومة الملاطية
cementoclasia تفتت الأسمنت . انتقاض الملاط
cementocyte خلية ملاطية
cementoperiostitis
التهاب الملاط والسِّمحاق
cementosis
تملُّط . تراكم المادة الملاطية على الأسنان
cementum ملاط . اسمنت
censor رقيب
center مركز
centi- مِئوى (سابقة)
centigrade درجة مئوية
centigram سنتيجرام (٠,٠١ من الجرام)
centimeter سنتيمتر (٠,٠١ من المتر)
centipedes الحريش (أم أربعة وأربعين)
central مركزى
centre مركز
centrifugal نابِذ . طارد مركزى
centrifuge مِنبَذة . آلة العزل الدوّارة
centrilobular متعلق بمركز الفُصَيْص
centriole مُرَيْكز
centripetal
جاذب . متجه أو منجذب نحو المركز
centro- مركزى (سابقة)
centrosome جُسَيْم مركزى
centrosphere كرة مركزية
centrum مركز
cephal-, cephalo- رأسى (سابقة)
cephalic رأسى

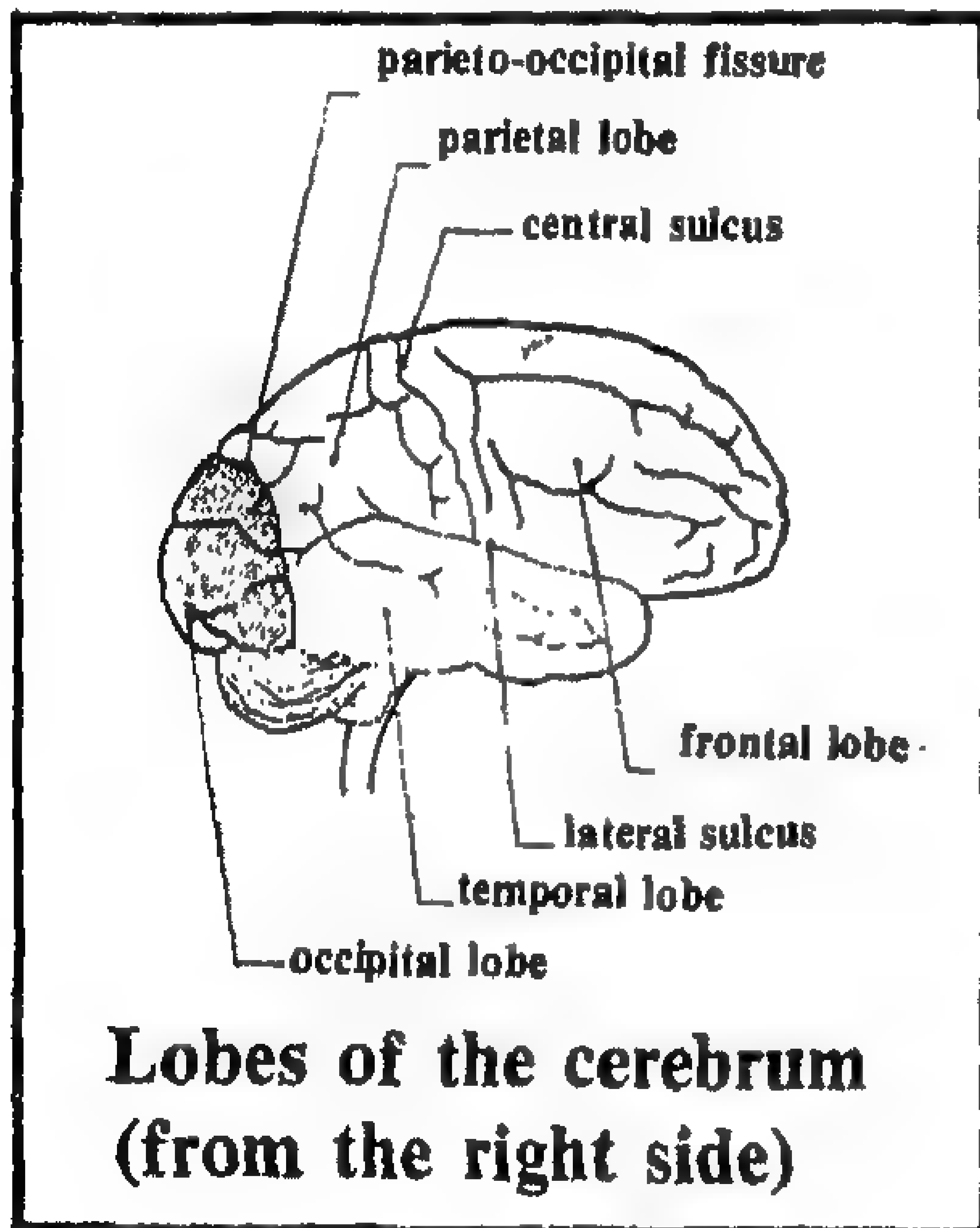
cephalocele فتق مُخّى
cephalotome مِثقب الرأس
cephalotripsy هَرْس الرأس . تحطيم رأس الجنين
ceptor مُتقبِّل
cera شمع
c. alba شمع أبيض
c. flava شمع أصفر
ceramics خزَف
dental c. خزافة الأسنان
ceramodonitia صناعة الأسنان الخزفية
ceramodontics خزافة الأسنان
cercaria سركاريا . المذنّبة
cerclage عملية التحويط (عظام ونساء وتوليد)
cereals غِلال
cerebellar مُخيخى
cerebello- olivary مخيخى زيتونى
cerebellopontile مخيخى جِسْرى
cerebellopontine =
cerebellorubral مخيخى حَمراوى
cerebellorubrospinal مخيخى حَمراوى شوكى
cerebellospinal مخيخى شوكى
cerebellum مُخيخ



The cerebellum (anterior view)

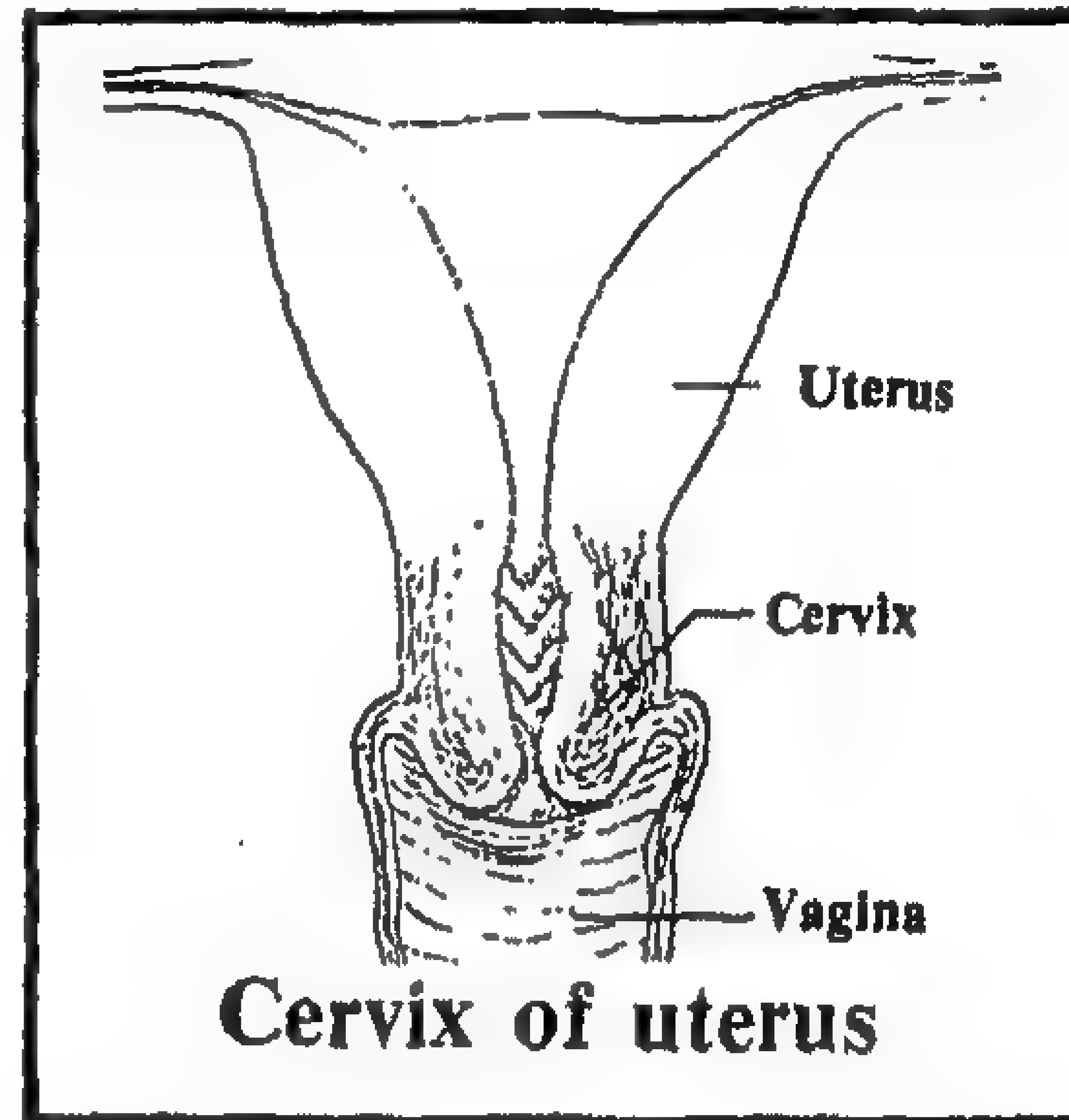
cerebral مُخّى . دماغى
c. cortex القشرة المخيّة . قشرة المُخ

c. hemorrhage نزيف مُخّي
**cerebration** عمل المُخ . نشاط المُخ
**cerebriform** دماغي الشكل
cerebro- ocular مُخّي مُقْلي
**cerebropontile** مُخّي جسري
cerebrosclerosis
تصلّب مخي . تصلّب نسيج المخ
**cerebrospinal** مُخّي شوكي
c. meningitis التهاب السحايا المخيّة الشوكية
**cerebrovascular** مخي وعائي
**cerebrum** المخ



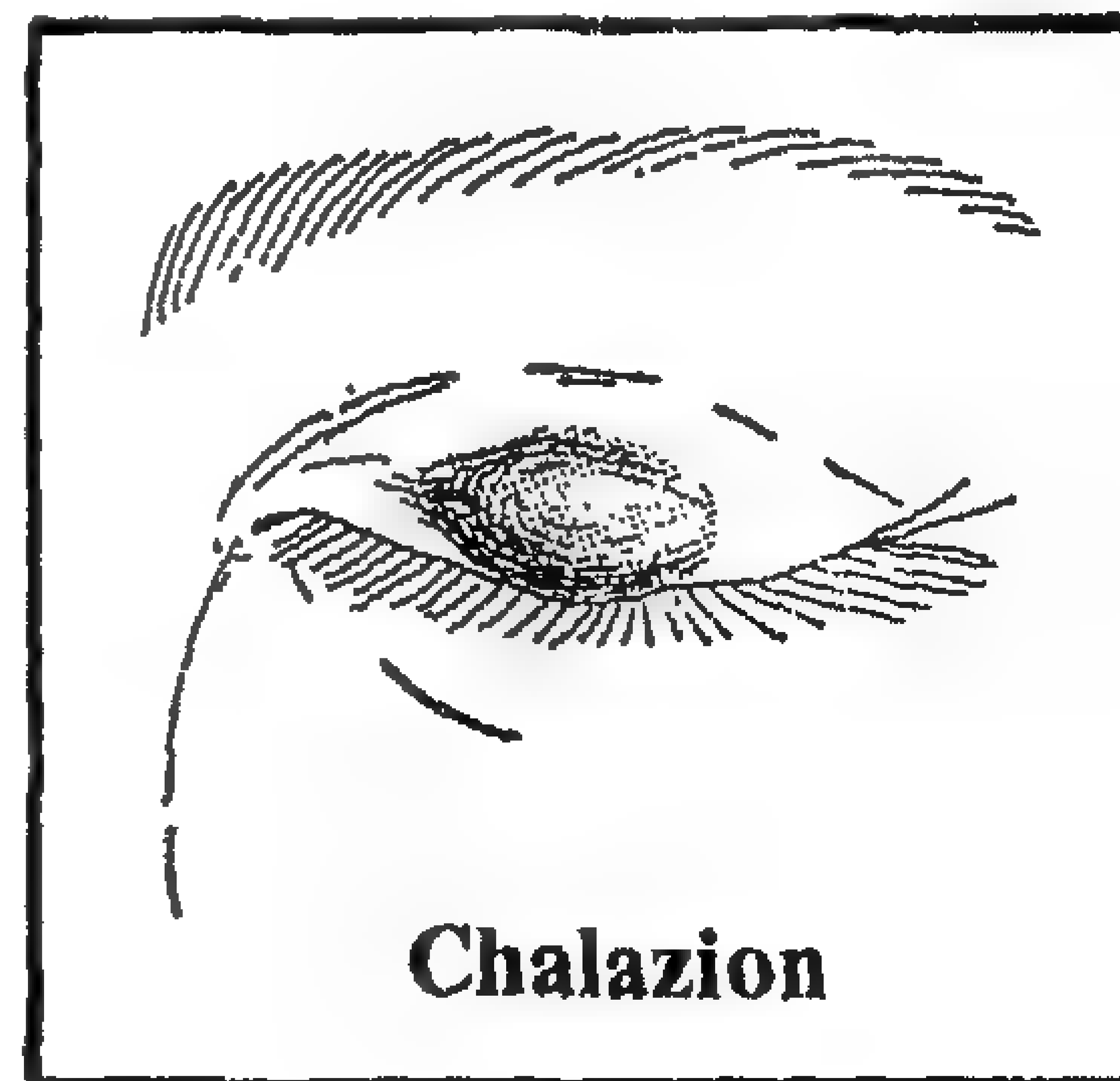
**Lobes of the cerebrum (from the right side)**

**cerumen** صِملاخ . شمع الأذن
**cervical** عُنُقي . رَقَبي
**cervicalis**
**cervicitis** التهاب عنق الرحم
**cervico- axillary** رقبي إبطي
**cervicobrachial** رَقبي عضُدي
**cervicocolpitis** التهاب عُنقي مَهْبلي
**cervicodorsal** رقبي ظهري
**cervicofacial** رقبي وجهي
**cervicolabial** رقبي شفوي
**cervicolingual** رقبي لساني
**cervico- occipital** رقبي قفوي
**cervicoplasty** تقويم العُنق أو الرقبة
**cervicoscapular** رقبي كتفي
**cervicothoracic** رقبي صدري
**cervicovaginitis** التهاب عنق الرحم والمهبل
**cervicovesical** عنق رحمي مثاني
**cervix** عُنق . رقبة
c. uteri عُنق الرَّحم

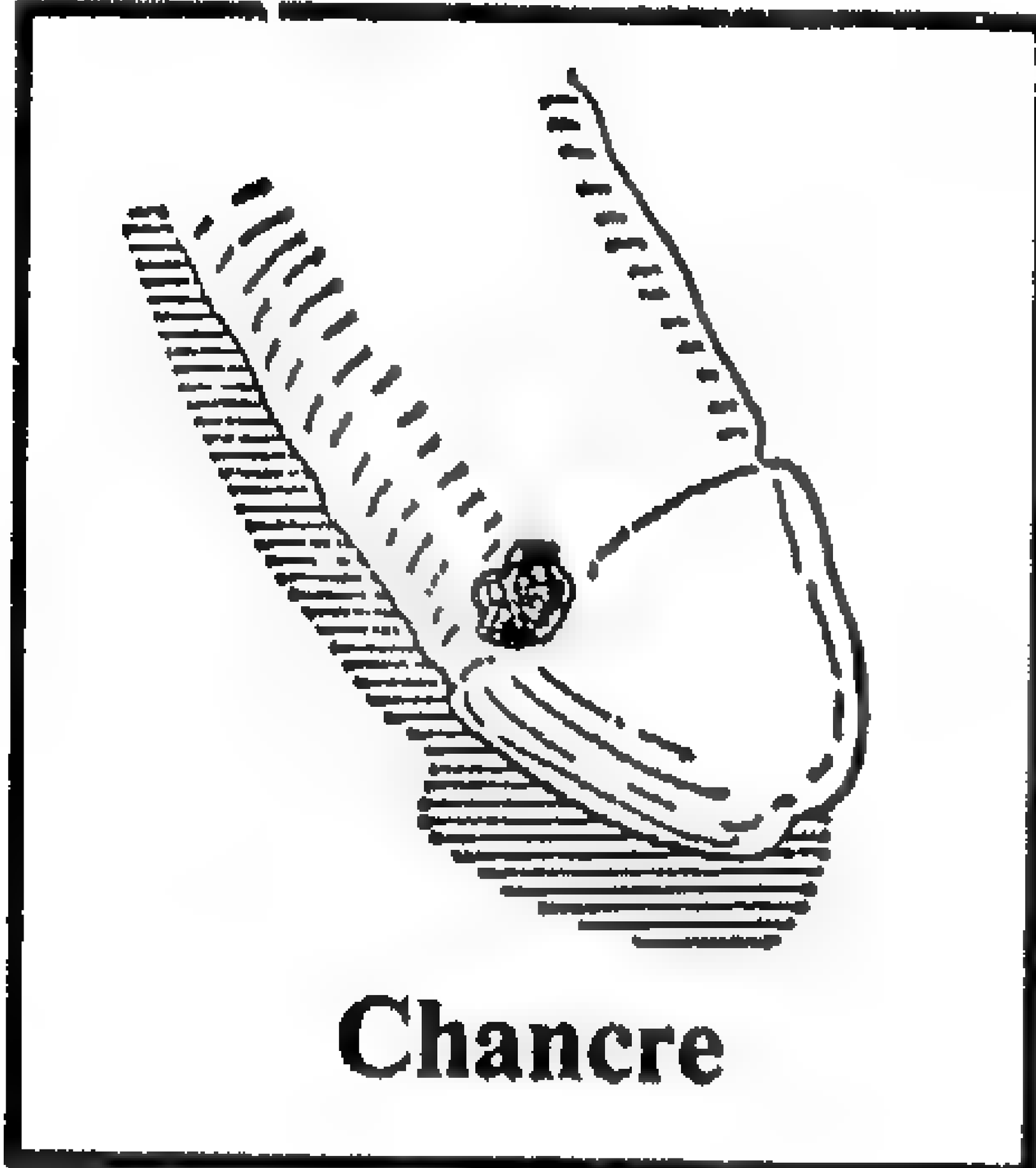


**Cervix of uterus**

**cesarean** الشقّ القيصري
**cestoda** الشريطيّات . الديدان الشريطية
**cestode** دودة شريطية
**cestodiasis** داء الشريطيات
**chain** سلسلة
sympathetic c.,
سلسلة سمبتاوية أو ودِّية (شنبثية)
**chalazion** تكيس دهني بالجفن . البرد . شعيرة الجفن


**Chalazion**

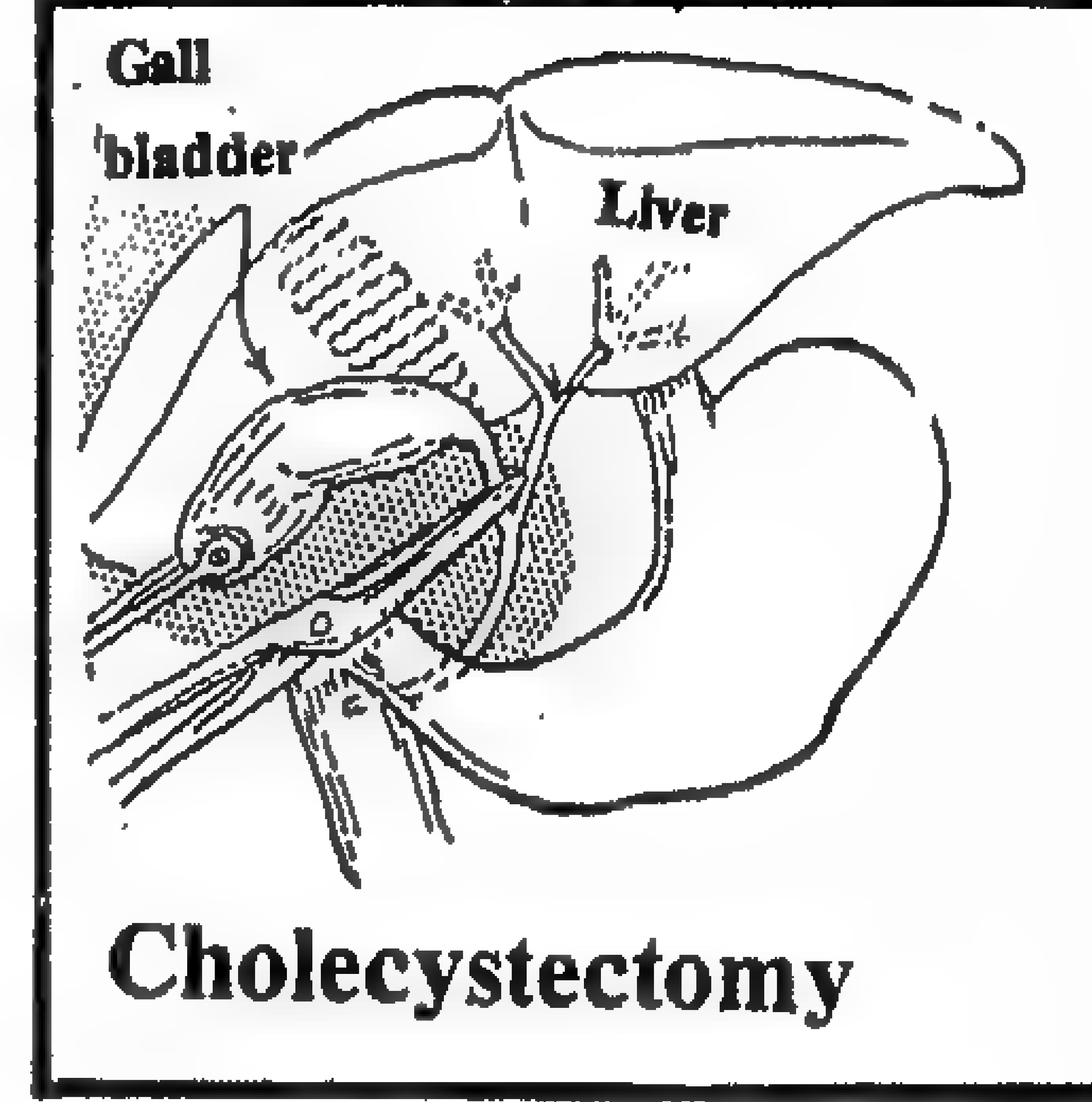
**chamber** غرفة
aqueous., الخزانة المائية . البيت المائى
vitreous c., الخزانة الزجاجية ، البيت الزجاجى (عيون)
**chancre** قُرحة الزهرى
hard c., قرحة الزهرى الصابة
soft c., = chancroid القرحة الرخوة



Chancre

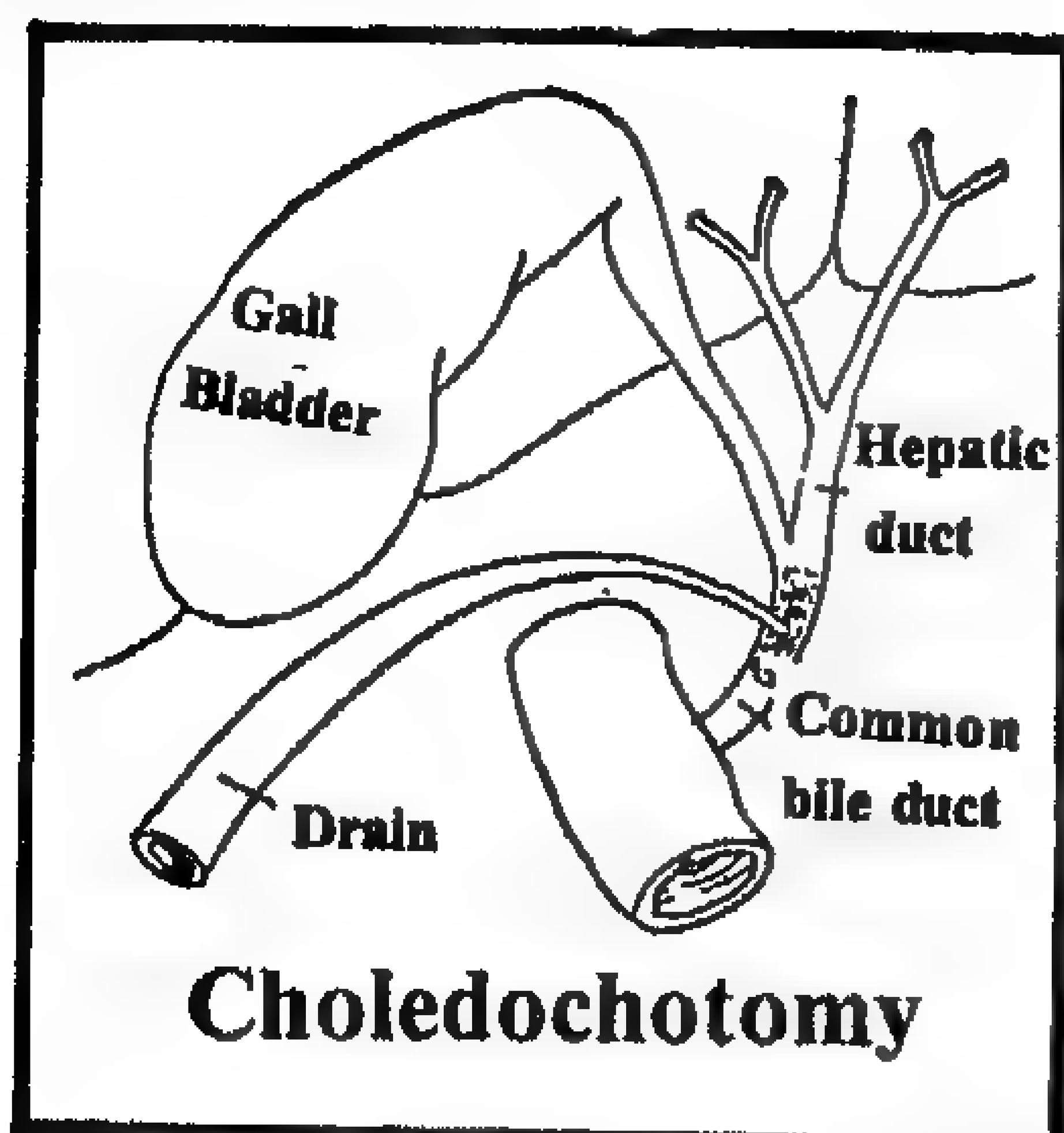
**chancroid** قُرحانى . القرحة اللينة أو الرخوة
**change** تغيُّر . تبدُّل
**channel** قناة
**chapped** مُشقَّق . مقشَّف . قَشِيف
**character** خاصة . صفة . سجية
**characteristic** مميِّز
**characteristics** مميزات
**charbon (anthrax)** الجَمرة الخبيثة
**charcoal** فَحْم
**chart** لوحة . خريطة . رسم بيانى
**cheek** خدّ . وجنة
**cheese** جُبْن
**cheesy** جبنى . يشبه الجبن
**cheilectomy** استئصال جزء من الشفة
**cheilectropion** انقلاب الشفة للخارج . شتر الشفة
**cheilitis** التهاب الشفة
**cheilo-, cheil-** شفوى (سابقة)
**cheiloplasty** ترقيع أو تقويم الشفة
**cheilorrhaphy** رفو أو خياطة الشفة
**cheilosis** صُوار . تشقق الشفتين وحرشفتهما
**cheiro-, cheir-, chir-** يد (سابقة)
**chelating** خالِب
c. agent مركب خطافى (لعلاج التسمم بالمعادن الثقيلة)
**cheloid = keloid** جدرة (ورم جلدى ليفى)
**chemical** كيماوى . كيميائى
**chemicobiological** كيميائى حيوى
**chemiotherapy** المعالجة الكيميائية
**chemist** عالِم كيميائى
**chemistry** الكيمياء . علم الكيمياء
**chemo-** كيماوى . كيميائى (سابقة)
**chemoprophylaxis** وقاية كيميائية
**chemoreceptor** متقبِّل كيميائى
**chemosensitive** متحسس كيماوياً
**chemosis** كيموز . القضأ . خزَب الملتحمة . تورّم الملتحمة
**chemotaxis** انجذاب كيماوى
**cherry** كرز . قراسيا
**chest** صدر
barrel c., صدر برميلى
flat c., صدر مسطَّح
funnel c., صدر قمعى
pigeon c., صدر أقعس (مثل صدر الحمام)
**chew** يمضغ . يعلك
**chiasm** = **chiasma** تصالب
optic c., التصالب البصرى
**chiasmal** = **chiasmatic** تصالبى
**chickenpox** الجديرى . الحُماق . جدرى الدجاج
**chick- pea** حِمّص
**chilblain** الشَرَث . الخصَر . تصقيع الأطراف
**child** طفل
**chill** قشعريرة
**chilo-,** شفوى (سابقة)

chilomastix شفوية السياط (حيوان أولى)
c. mesnili شفوية السياط المسنيلية
chin ذقن
chir- يدوى (سابقة)
chiro-, chir- يدوى جراحي (سابقة)
chirurgery جراحة
chloasma كَلف . تبقُّع الجلد
c. gravidarum كلف الحمل
chlorhydria
كلوريدريّة . كثرة حامض الكلوريدريك
chloride كلوريد
chloridemia
كلوريدمية . احتباس الكلور فى الدم
chlorinated مُكَلْوَر
chlorine غاز الكلور . كلورين
chloroform كلوروفورم
chloroma ورم أخضر
chlorophyll كلوروفيل . يَخضُور
chlorosis داء الاخضرار
choana قُمع الأنف . الأنف الداخلى
choke يغصّ . غَصَص . خنق . إعاقة التنفس
choking غصٌّ . اختناق
chol-, chole- صفراوى . مرارى (سابقة)
cholagogue مُدِرّ الصفراء
cholangiectasia = cholangiectasis تمدد أو اتساع قناة المرارة
cholangio- enterostomy
فَغر أو تفميم قناة الصفراء بالأمعاء
cholangiography
التصوير الإشعاعى للقنوات المرارية
cholangiohepatoma ورم صفراوى كبدى
cholangiojejunostomy
فَغر أو تفميم قناة الصفراء بالصائم
cholangiolitis التهاب القنوات الدقيقة الصفراوية
cholangioma ورم اقنية الصفراء
cholangiostomy فغر أو تفميم قناة الصفراء
cholangiotomy شقّ قناة الصفراء
cholangitis التهاب القنوات الصفراوية
cholecystectomy استئصال المرارة
cholecystitis التهاب المرارة
cholecystoduodenostomy
مفاغرة أو تفميم المرارة بالاثنى عشر



Cholecystectomy

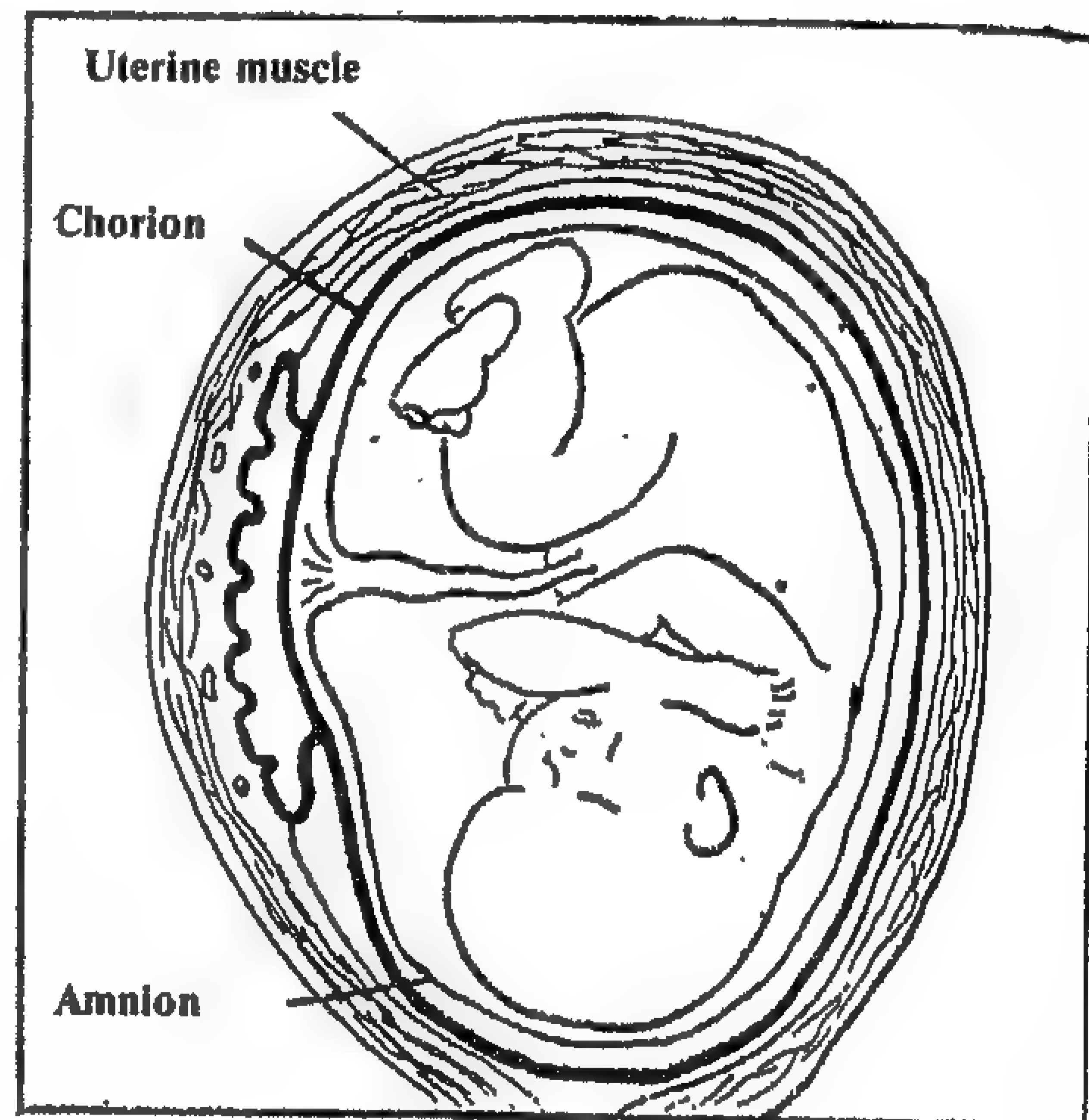
cholecysto- enterostomy
مفاغرة المرارة بالمِعَى
cholecystogastrostomy مفاغرةالمرارةبالمَعِدة
cholecystogram صورة المرارة بالأشعة
cholecystography تصوير المرارة بالأشعة
cholecystojejunostomy
مفاغرة المرارة باللفائفى
cholecystolithiasis تحصّى المرارة
cholecystostomy فغر أو تفميم المرارة
cholecystotomy شقّ المرارة
choledochectomy قطع قناة الصفراء
choledocho- enterostomy
فَغر قناة الصفراء بالمِعَى
choledochogstrostomy فَغرقناةالصفراءبالمعدة
choledochogram صورة قناة الصفراء بالأشعة
choledochography
تصوير قناة الصفراء (القناة المرارية) بالأشعة
choledocholithiasis تحصّى قناة الصفراء
choledochoplasty تقويم قناة الصفراء
choledochorrhaphy رفو. قناة الصفراء
choledochostomy فَغر قناة الصفراء



Choledochotomy

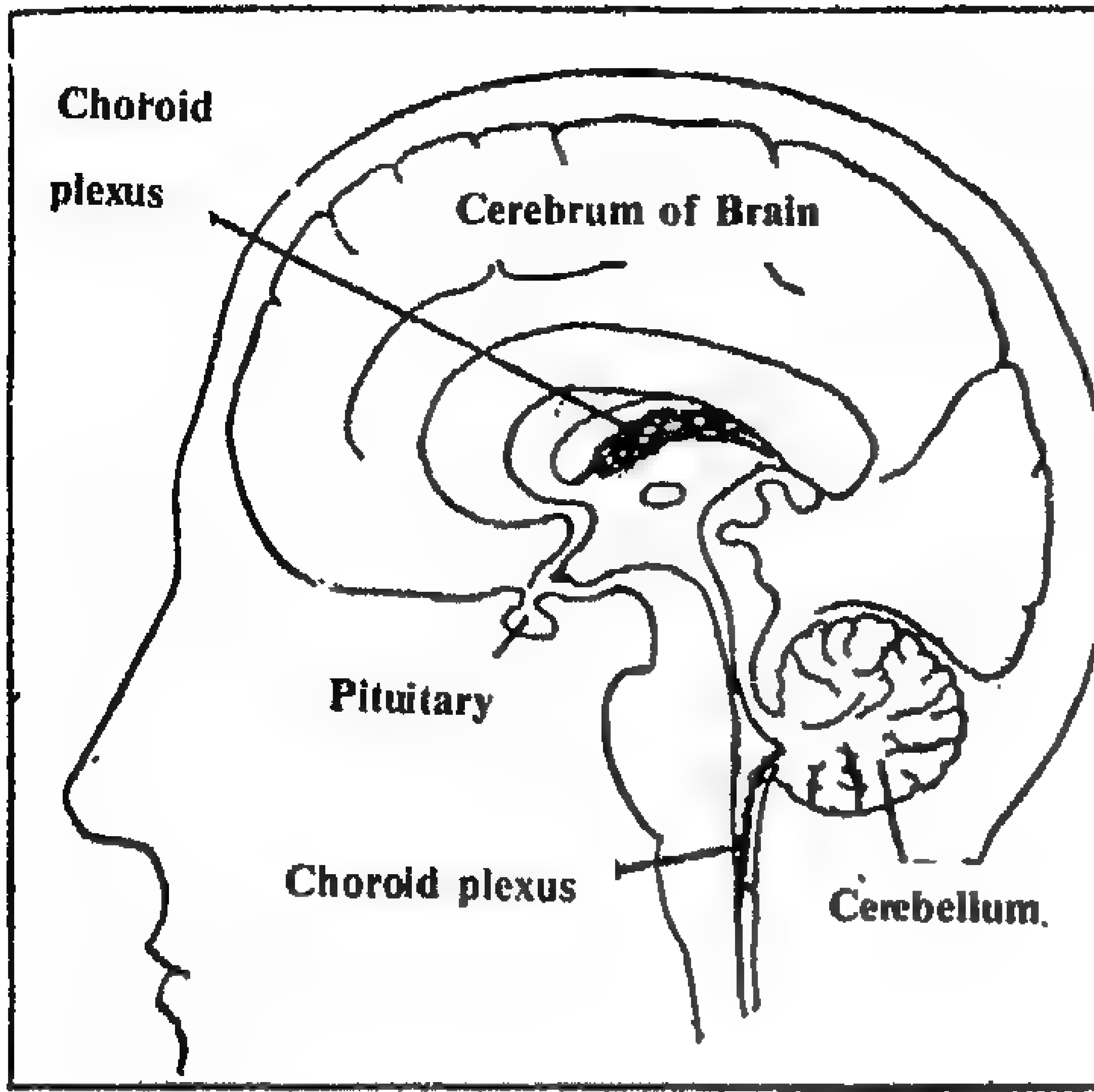
**choledochotomy** شقّ قناة الصفراء
**choledochus** قناة الصفراء
**cholelith** حصاة صفراوية
**cholelithiasis** تحصّي صفراوي
**cholemia** كوليميا . صَفْرَميّة . تصفرن الدم
**cholemic** كوليمي . صَفرمي . متعلق بتصفر الدم
**cholera** الكوليرا . الهَيْضة
**cholestasis** ركود صفراوي
**cholesteatoma** ورم دهني كولسترولي
**cholesteremia** كولسترميّة . ازدياد الكولسترول في الدم
**cholesterol** كولسترول
**choline** كولين
**cholinergic** كوليني الفعل . منبه بالكولين . جار سمبثاوي
**cholinesterase** أنزيم الكولينستراز
**cholinolytic** حالّ الكولين
**cholinomimetic** محاكي الكولين
**chondr-** غُضروفي (سابقة)
**chondral** غضروفي
**chondrectomy** استئصال الغضروف
**chondri-, chondro-** غُضروفي (سابقة)
**chondriosome** جُسَيْم غضروفي
**chondritis** التهاب الغضروف
**chondro- adenoma** ورم غضروفي غُدّي
**chondroblast** كندروبلاست . أرُومة غضروفية . الخلية المكونة للغضروف
**chondroblastoma** ورم الأرومة الغضروفية . ورم الخلايا مكونة الغضروف
**chondrocarcinoma** سرطان غضروفي
**chondroclast** ناقضة الغضروف . مفتتة الغضروف
**chondrocostal** غضروفي ضلعي
**chondrocyte** خلية غضروفية
**chondrodynia** ألم غضروفي
**chondrodysplasia** خَلَل غضروفي . سوء التهيكل الغضروفي
**chondrodystrophia**
**chondrodystrophy** = سغل غضروفي . سوء التغذية الغضروفي
**chondroendothelioma** ورم غضروفي بطاني
**chondroepiphyseal** غضروفي كُردوسي
**chondroepiphysitis** التهاب الكردوس والغضروف
**chondrofibroma** ورم غضروفي ليفي
**chondrogen** مكوِّن الغضروف
**chondrogenesis** تكوُّن الغضروف
**chondrolipoma** ورم غضروفي شحمي
**chondrolysis** انحلال الغضروف
**chondroma** ورم غضروفي
**chondromalacia** تليُّن الغضروف
**chondromatosis** داء الأورام الغضروفية . وُرام غضروفي
**chondromatous** ورمي غضروفي
**chondromere** فقرة الجنين الغضروفية
**chondrometaplasia** تحول غضروفي
**chondromitome** خُوَيْط غضروفي . جار النواة
**chendromyoma** ورم غضروفي عضلي
**chondromyxoma** ورم غضروفي مخاطي

**chondromyxosarcoma** سرطان غضروفى مخاطى . ورم غضروفى مخاطى سركومى
**chondro-osteodystrophy** سَقَل غضروفى عظمى
**chondrophyte** نبتة غضروفية
**chondroplast** بانية الغضروف
**chondroporosis** خَلْخَلة غضروفية. ترقق الغضاريف
**chondrosarcoma** سرطان غضروفى
**chondrosis** تغضْرُف
**chondrosome** جُسَيْم غضروفى
**chondrosteoma** ورم غضروفى عظمى
**chord** = حَبْل . وتر
**chorda**
c. tendineae أوتار العضلات اللحمية للقلب
c.tympani الحبل الطبلى
c. vocalis الحبال الصوتية . الأوتار الصوتية
**chordal** حبلى . وترى
**chordectomy** قطع الحبال الصوتية . قطع الوتر الصوتى
**chorditis** التهاب الحبال الصوتية . التهاب الحبل المنوى
**chordo-** حَبْلى (سابقة)
**chordoblastoma** ورم أرومة الحبل الظهرى
**chordocarcinoma** ورم حبلى سرطانى
**chordoepithelioma = chordoma** ورم ظهارى حبلى . ورم الحبل الظهرى
**chordotomy** قطع الحبل أو الوتر
**chorea** الكوريا . الرَّقص ..داء الرَّقص
c. gravidarum رَقص حَمْلى
**choreic** رَقصى
**choreo- asthetosis** تقلص حركى . كوربى كنعى
**chorial** مشيمى
**chorioadenoma** ورم غدّى مشيمى
**chorioallantoic** لقانقى مشيمى
**chorioallantois** لقانق المشيمة
**chorioangioma** ورم مشيمى وعائى
**choriocarcinoma** سرطان مشيمى
**chorio-epithelioma** ورم مشيمى ظهارى
**choriomeningitis** التهاب السحايا المشيمى
**chorion** الحافظة (الغشاء الخارجى للمشيمة)
c. fronodosum الحافظة الوبرية أو الخملية
c. laeve الحافظة الجرداء أو الملساء



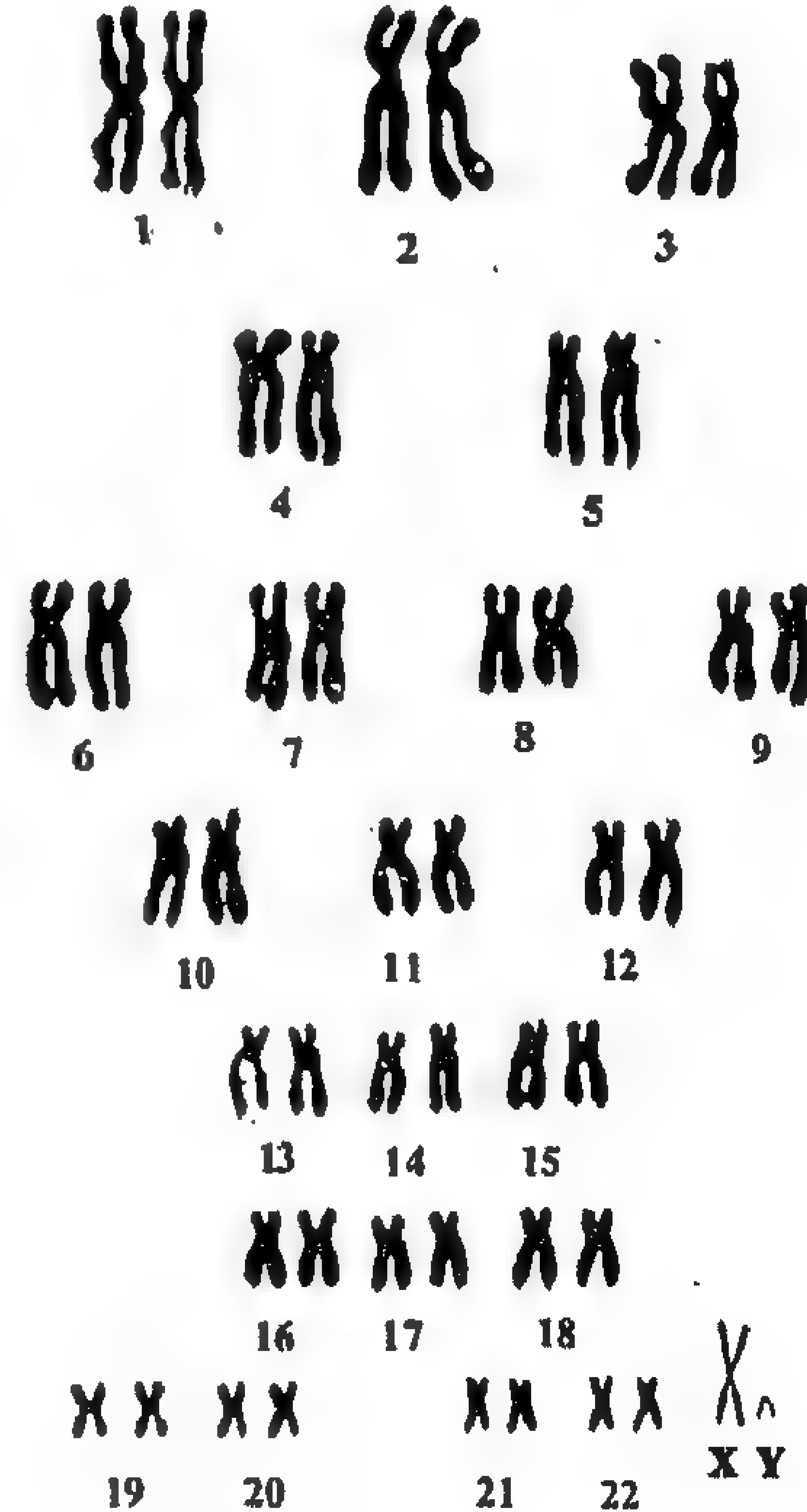
**Chorion**

**chorionepithelioma** ورم حافظى طلائى
**chorionic** حافظى
c. villi الخمل الحافظى
**chorionitis** التهاب المشيمة
**chorioplacental** حافظة المشيمة
**chorioretinitis** التهاب المشيمانية والشبكية
**choroid** مشيمانية . شبه مشيمى
c. plexus الضفيرة المشيمانية
**choroidal** مشيمانى
**choroidectomy** قطع مشيمانية الدماغ
**choroiditis** التهاب المشيمانية
**choroidocyclitis** التهاب المشيمانية والجسم الهُدْبى
**choroido- iritis** التهاب المشيمانية والقُزَحية




**Choroid plexus**

**choroidopathy** اعتلال المشيمائية
**choroidoretinitis** التهاب المشيمائية والشبكية
**chromaffin** أليف الكروم . مُحب للتلوين
**chromaffinoblastoma**
ورم أرُومة أليف الكروم
**chromaffinoma**
ورم كرومافيني الخلايا . ورم أليف الكروم
**chromaphil** محب للتلوين . أليف الكروم
**chromatic** لونى . صَبوغ
**chromatid**
شِقُّ الصِّبغى ( نصف الكروموزوم )
**chromatin**
صبغين . كروماتين (الجزء المصبوغ فى نواة الخلية)
**chromatin-negative** سلبىّ الصبغ
**chromatinorrhexis** تمزق الكروماتين أو الصبغين
**chromatin- positive** إيجابى الصبغ
**chromato-** صبغينى . صبغى . لونى (سابقة)
**chromatoblast**
كروماتوبلاست . خلية لونية بدائية . أرُومة الصبغية
**chromatogram** رسم لونى
**chromatography** وصف التلوّن
**chromatokinesis** حركية الصبغين
**chromatolysis**
حلّ الصبغين . انحلال كروماتين نوى الخلايا
**chromatophil** = **chromatophile** أليف الصبغ . محب اللون . سهل الاصطباغ
**chromatophilia**
إلفية الصبغ . محبة التلون . سهولة الاصطباغ
**chromidium** حُبيبة صبغينية
**chromium** كروم
**chromo-, chrom-, chromato-**
لونى . صِبغى (سابقة)
**chromophil** = **chromophile** أليف الصبغ . مُحب اللون
**chromophobe** نافر من الصبغ أو اللون
**chromosome**
كروموزوم . جُسَيْم صبغى (الجسم الملّون فى نواة الخلية)




**Human male chromosomes, arranged in numbered pairs according to a standard classification. The female set differs only in the sex chromosomes (XX instead of XY).**

chromosomes كروموزومات : الصبغيّات

**chronic** مزمن

**chronicity** إزمان

**chrysotherapy** المعالجة بالذهب

**chthonophagia** أكل الطين

**chyle** الكيلوس (مستحلب الطعام المهضوم)

**chyliferous** مكوّن أو ناقل الكيلوس

**chyliform** شبه كيلوسى

**chylocele** قيلة كيلوسية

**chylocyst** كيس كيلوسى

**chylopericardium** الكيلوس التامورى

**chyloperitoneum** خِلْب مُكَيْلَس . الكيلوس البريتونى

**chylothorax** صدر مكيلس . الكيلوس الصدرى

**chylous** كيلوسى

**chyluria** بيلة كيلوسية . بول كيلوسى . وجود الكيلوس واللمف فى البول

**chyme** كيموس . خلاصة الطعام المهضوم فى المعدة

**chymorrhea** سيلان كيموسى

**chymous** كَيموسى

**cicatrectomy** بتر الندبة أو أثر الجرح

**cicatricial** ندبى . متعلّق بأثر الجروح

**cicatrix** ندبة . أثر التحام الجرح

**cicatrization** تندُّب . تكوّن الأثر الناجم عن الجروح

**cilia** أهداب

**ciliary** هُدْبى

c. body الجسم الهُدْبى

**ciliata** الهَدْبيّات (حيوانات أولية)

**ciliated** مُهَدَّب

**ciliectomy** استئصال الجسم الهدبى

**cilioretinal** هُدْبى شَبَكى

**cilioscleral** هُدْبى صُلبى

**ciliospinal** هُدْبى شوكى

**ciliotomy** شقّ الجسم الهدبى

**cilium** هَدْب

**Cimex** البَق

C. lectularius بق الفراش

**Cinchona** سنكونا (شجرة يستخرج منها الكينا)

**cinchonism** التسمم بالكينا

**cineangiocardiography** التصوير الوعائى القلبى السينمى (السينمائى)

**cineangiography** التصوير الوعائى السينمى

**cineradiography** التصوير الشعاعى السينمى

**cingulum** حِزام

**cinnamon** القِرْفة

**cionectomy** قطع اللهاة

**cionitis** التهاب اللهاة

**cionoptosis** تدلّى اللهاة

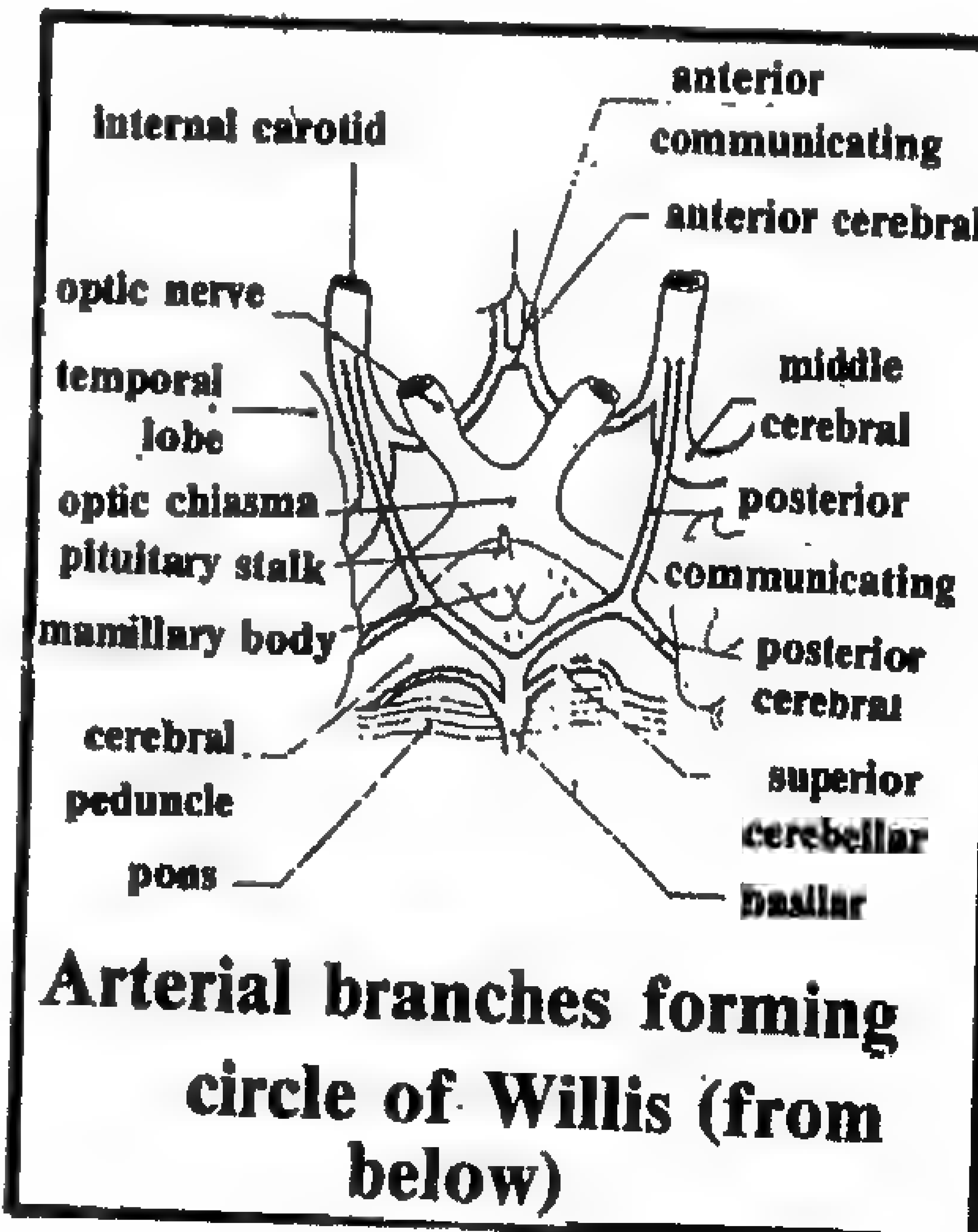
**cionorrhaphy** رفو اللهاة

**cionotomy** شقّ اللهاة

**circinate** حَلقى

**circle** دائرة . حلقة

c. of Willis دائرة حلقة « ويليس »




**Arterial branches forming circle of Willis (from below)**

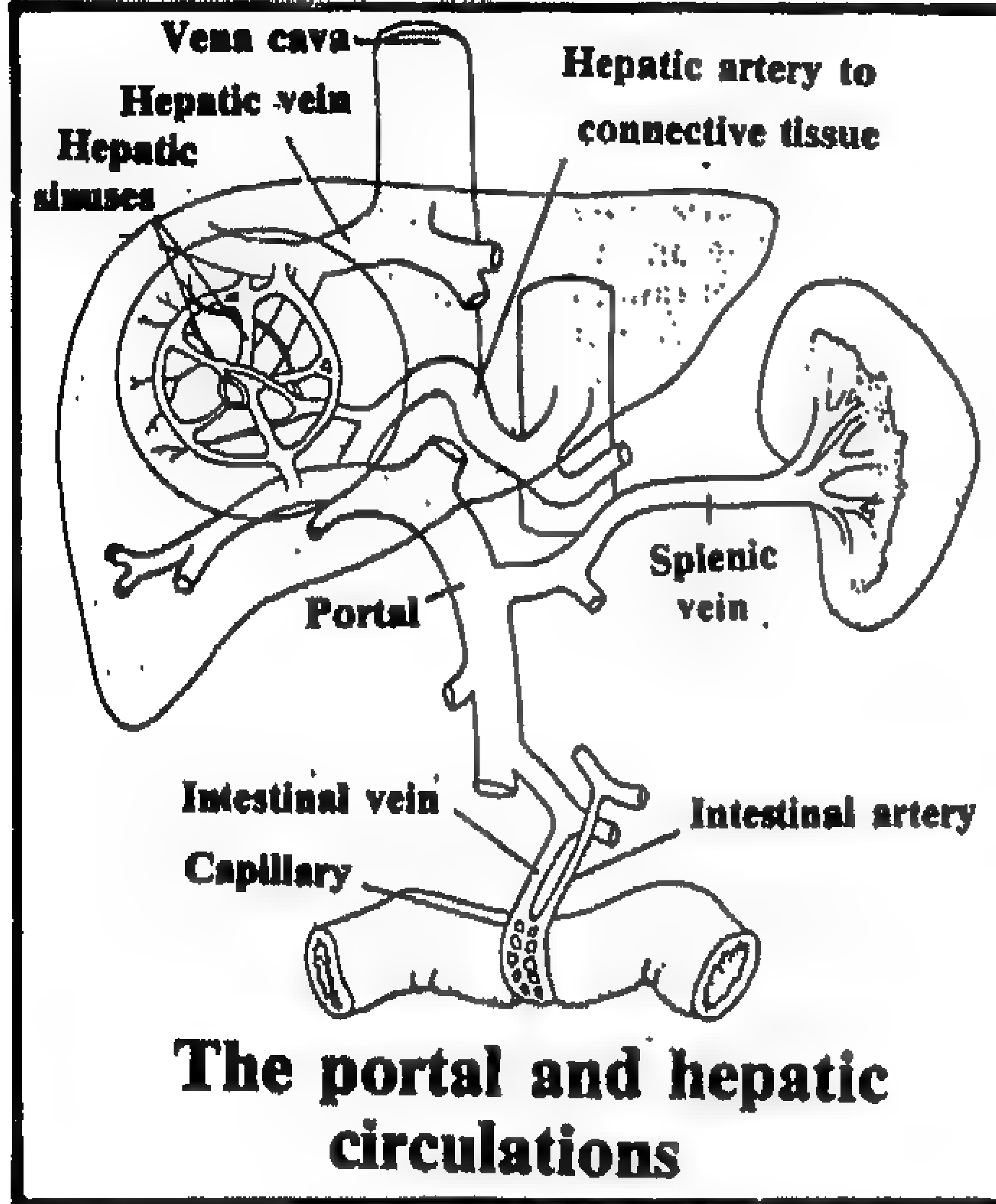
**circuit** دورة . دارة

reflex c., الدورة الانعكاسية

**circular** دائرى

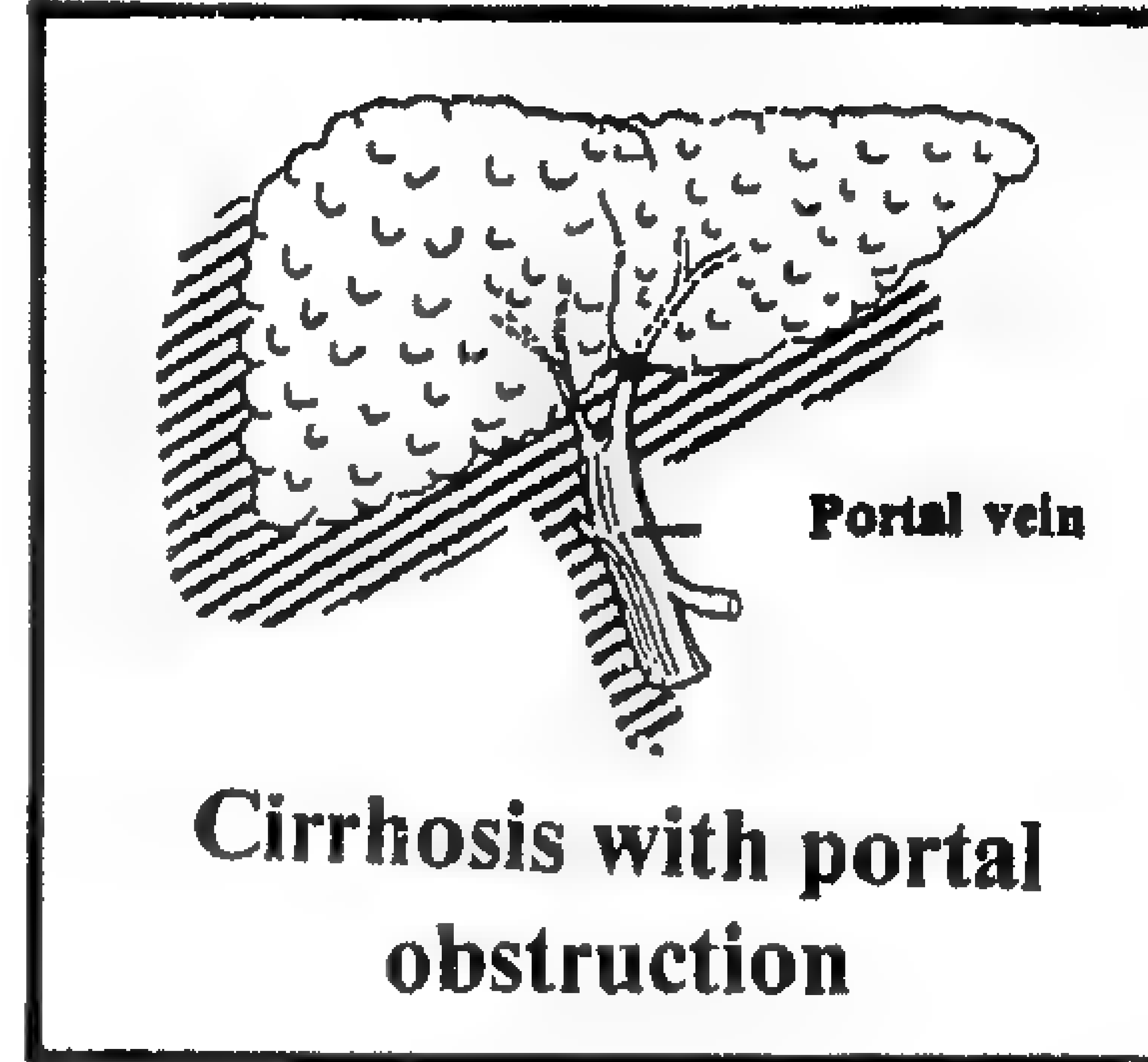
**circulation** دورة . دَوَران

| | |
|---|---|
| blood c., | الدورة الدموية |
| collateral c., | الدورة الجانبية |
| portal c., | الدورة البابية |
| pulmonary c., | الدورة الرئوية |
| systemic c., | الدورة الجهازيّة |



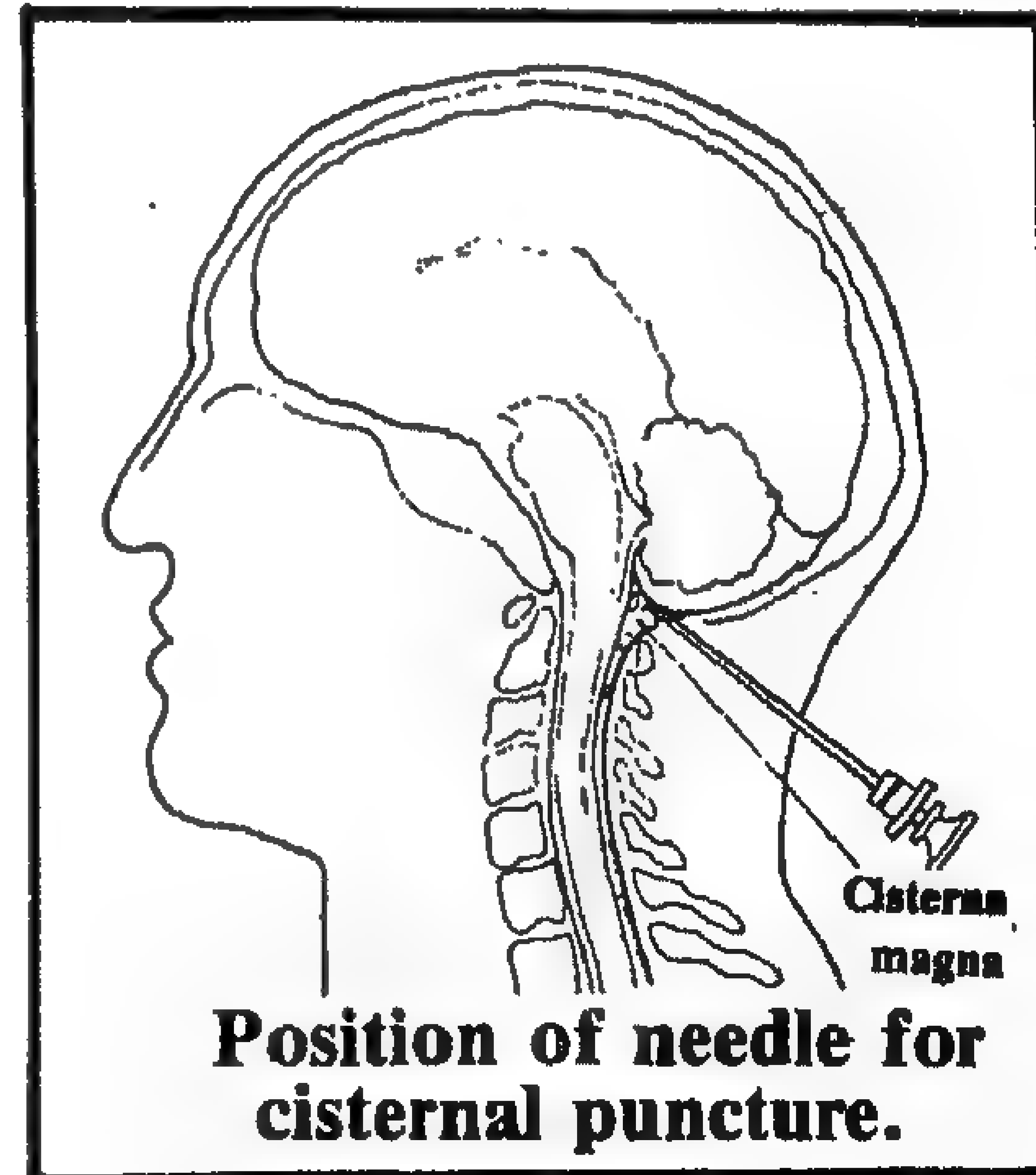

**The portal and hepatic circulations**

| | |
|---|---|
| vitelline c., | الدورة المحيّة |
| **circulatory** | **دورانى . دورى** |
| c. collapse | انهيار الدورة الدموية |
| c. failure | هبوط أو فشل الدورة الدموية |
| **circulus** | **دائرة . حلقة** |
| **circum-** | **حَوْل (سابقة)** |
| **circumanal** | **حَوْل الشرج** |
| **circumarticular** | **حَوْل المفصل** |
| **circumcision** | **خِتان . طهارة** |
| **circumference** | **مُحيط . استدارة** |
| **circumferential** | **محيطى . استدارى** |
| **circumflex** | **محيط منعكس . مقوس** |
| **circumflexus** | = |
| **circumoral** | **حول الفم** |
| **circumscribed** | **محدَّد – محاط** |
| **cirrhosis** | **تشمُّع . تليُّف . سيروز . كُباد مزمن** |
| biliary c., | تليف صفراوى |
| cardiac c., | تشمُّع قصور القلب |
| periportal c., | تليف حول البابى |
| portal c., | تليف بابى |
| toxic c., | تليف سُمّى |




**Cirrhosis with portal obstruction**

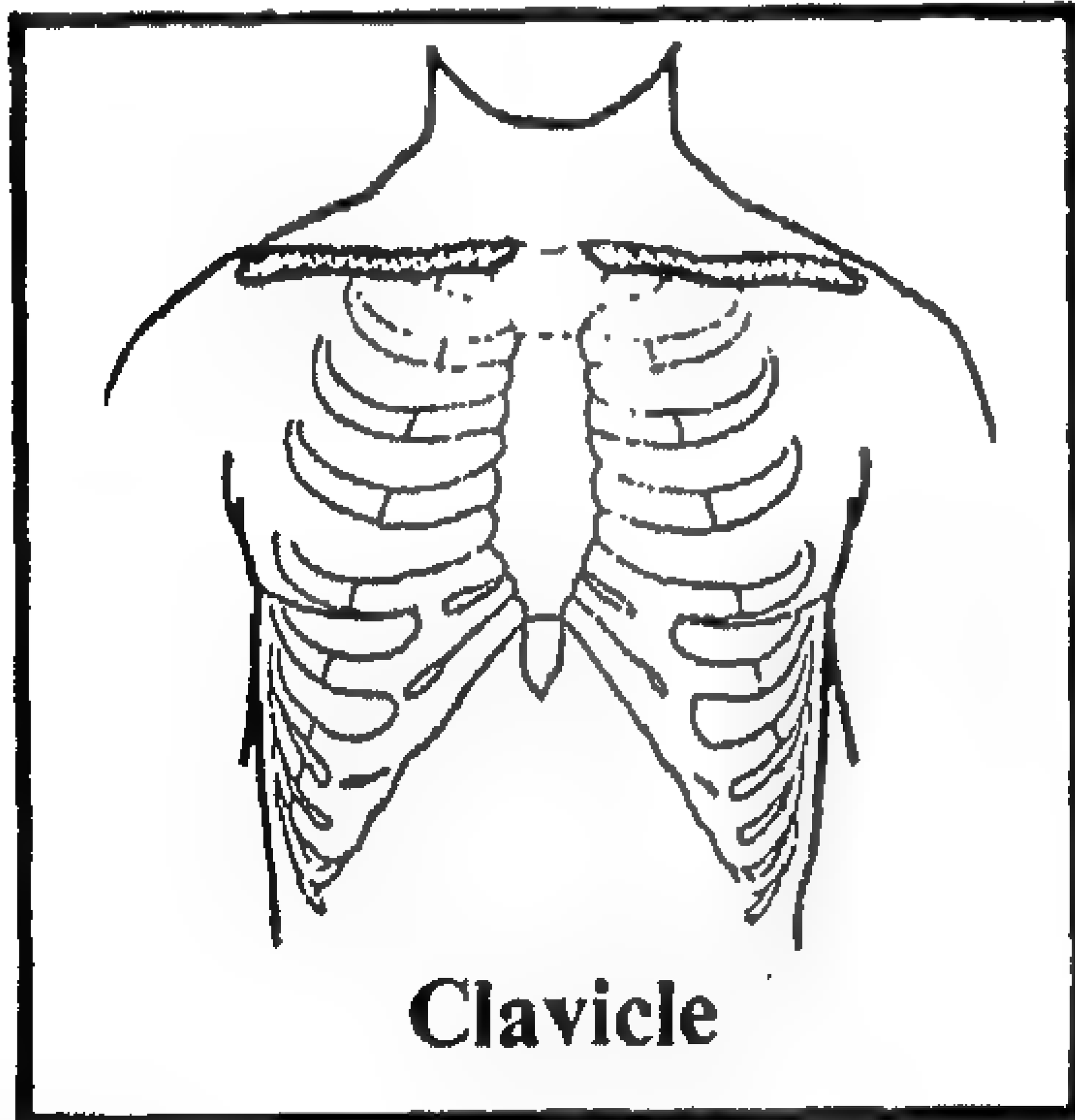
| | |
|---|---|
| **cirrhotic** | **تليفى . سروزى** |
| **cirrus** | **الفتحة التناسلية للديدان الشريطية** |
| **cistern** | **صِهْريج . حوض** |
| **cisterna** | |
| **cisternal** | **صهريجى . حوضى** |
| c. puncture | النقب أو البزل الصهريجى |



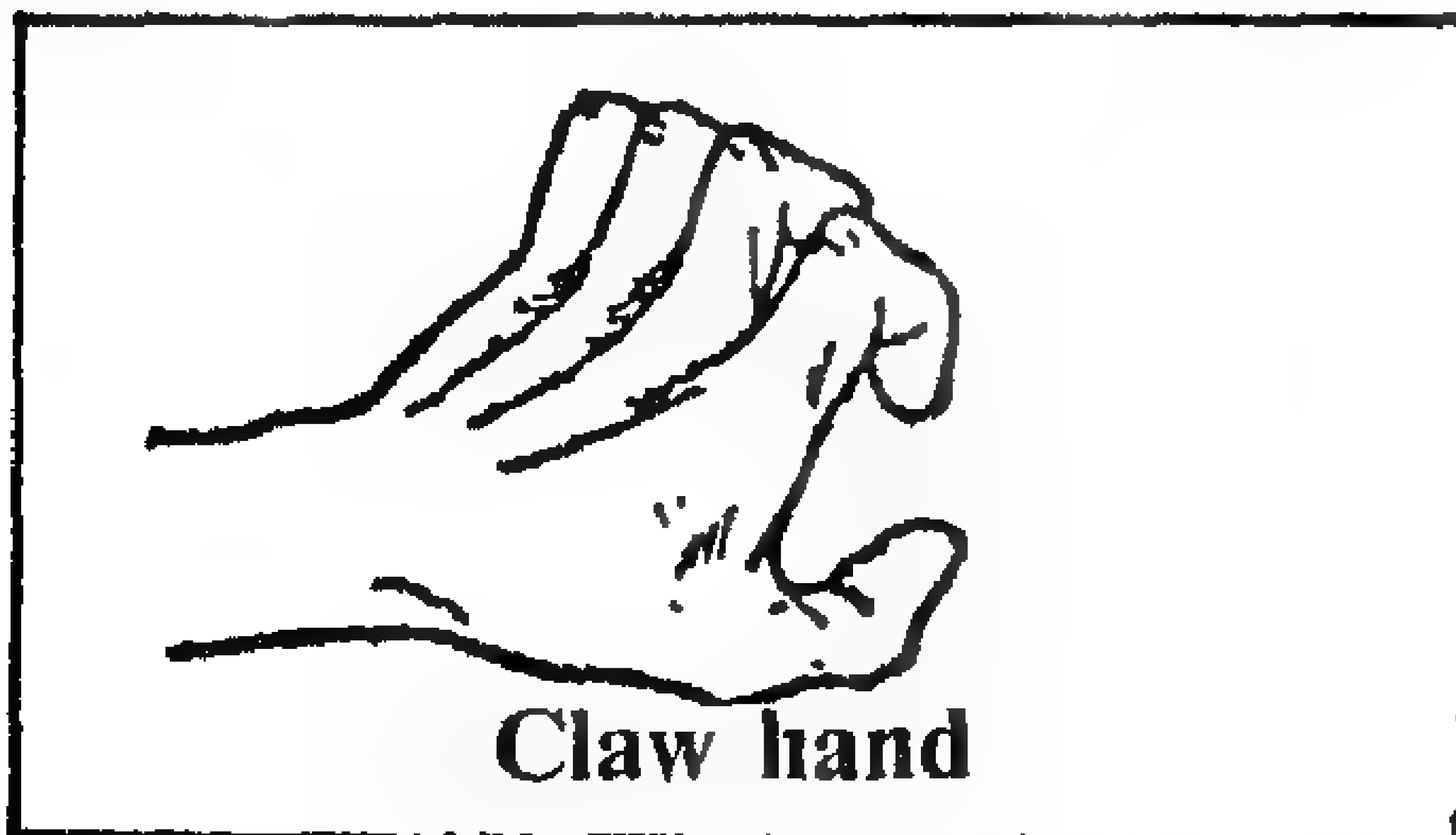

**Position of needle for cisternal puncture.**

| | |
|---|---|
| **cisvestitism** | **غَرابة الارتداء** |
| **citrate** | **سِترات . ملح حمض الليمون** |
| **citrulline** | **سترولين** |

**Citrus** جنس الليمون أو الموالح
**cittosis** وَحم
syn; pica
**clamp** مِمْسَك . ضاغط الأوعية الدموية
**clarificant** مروّق . مصفى
**clarification** ترويق . تصفية . إيضاح
**clarify** يروق . يصفى . يوضح
**clasp** مِشْبَك . مُمسك
**classification** تصنيف . تقسيم
**claudication** عَرَج
intermittent c., عَرَج متقطّع
**claustrum** عائق . حاجز
c. virginale غشاء البكارة
**clavicle** التّرقُوة . الناحرة

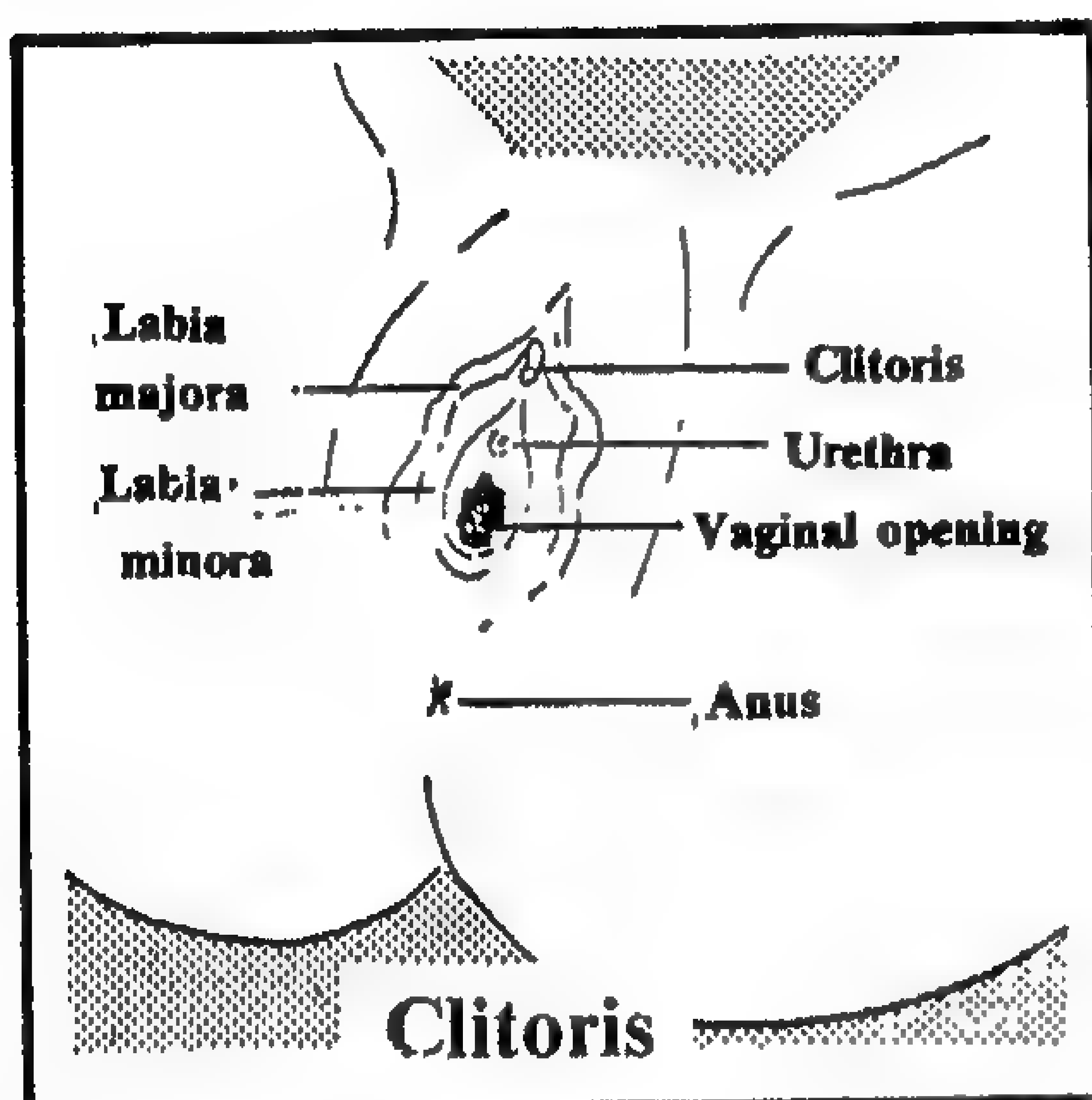

Clavicle

**clavicular** تَرْقُوى
**claviculus** ظُفَيْر
**clavipectoral** ترقوى صدرى
**clavus** قمعى الشكل .ثفن

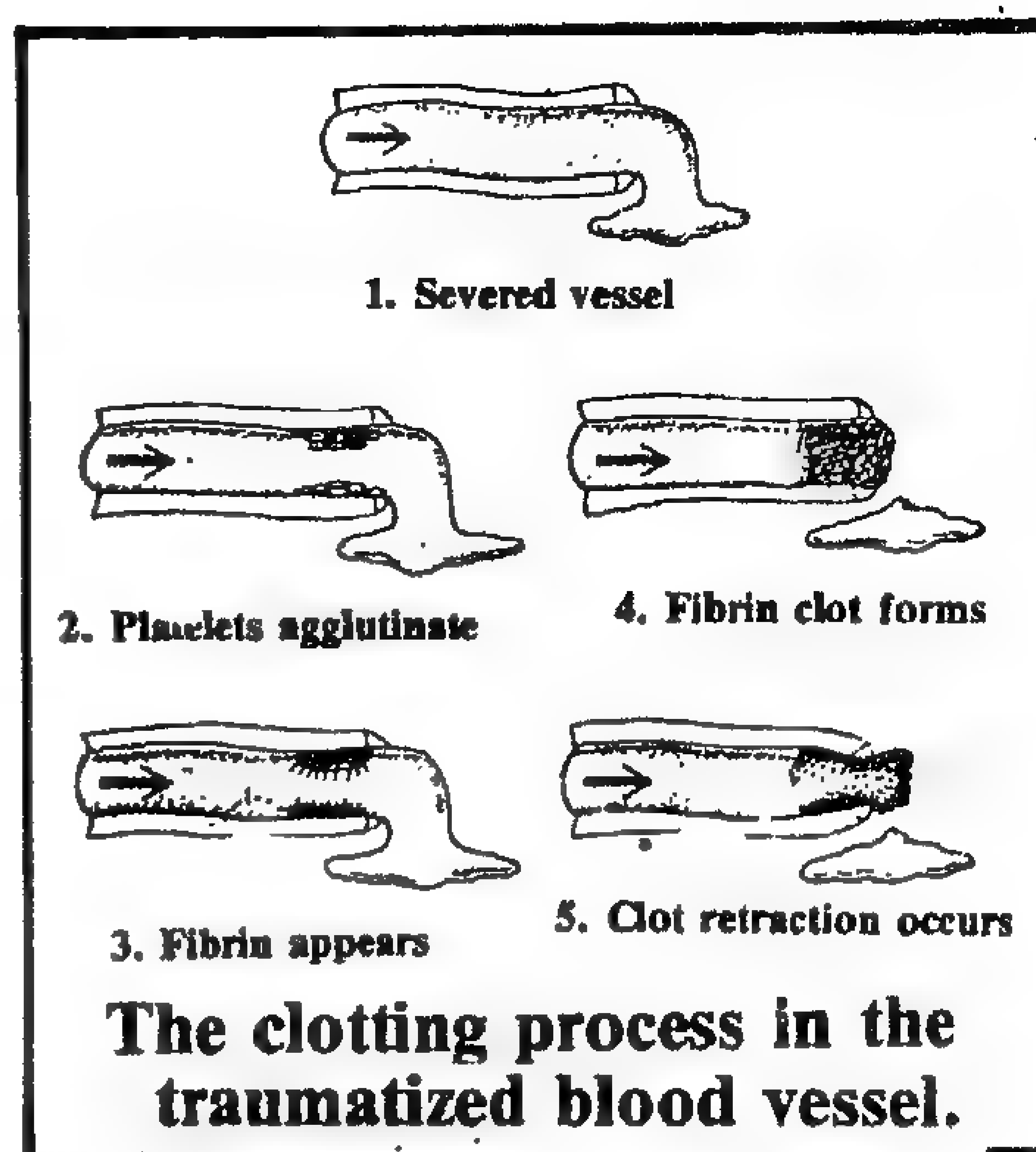

Claw hand

**clawhand** الكتع . يد مِخْلَبية
**clay** غضار . صلصال
**clearance** تصفية . تنقية
urea c., تصفية اليوريا
**clearer** مروّق . منق
**cleavage** انشطار . انقسام . شق
adequate c., انشطار شبه متساو . شق كاف
discoidal c., انشطار قرصى
equal c., انشطار متساو
equatorial c., انشطار استوائى
indeterminate c., انشطار غير متعيّن
latitudinal c., انشطار عرضى
meridional c., انشطار طولى
meroblastic c., انشطار جزئى
pudendal الانشطار الكَفَلى
**cleft** فَلْج . شق . فلق
brachial c's, الفلوج الخيشومية
c. foot فلج القدم
c. hand فلج اليد
c. lip فلج الشفة
c. palate فلج الحنك
**cleido-, cleid-** تَرْقُوى (سابقة)
**cleidocostal** ترقوى ضلعى
**cleidocranial** ترقوى قحفى
**cleidomastoid** ترقوى خُشّائى
**climacteric** الإياس . إياسى . متعلق بسن اليأس
**climacterium** الإياس . سن انقطاع الحيض
c. praecox إياس مُبكّر
**climatology** علم المناخ
**climatotherapy** المعالجة بالمناخ
**clímax** أوْج . ذروة . قمة الشبق
**clinic** عيادة
**clinical** عيادى . سريرى
**clinician** السّرائرى . طبيب مجرب
**clinicopathologic** سريرى أمراضى
**clinoid** سريرى . شبيه بالسرير أو الفراش

**clinometer** كلينومتر . مقياس الانحراف
**clinostatic** استلقائى
**clitoral** بَظْرى
**clitoridectomy** قطع البَظْر . ختان الأنثى
**clitoriditis** التهاب البظر
**clitoridotomy** ختان الأنثى . قطع البظر
**clitoris** البُظْر

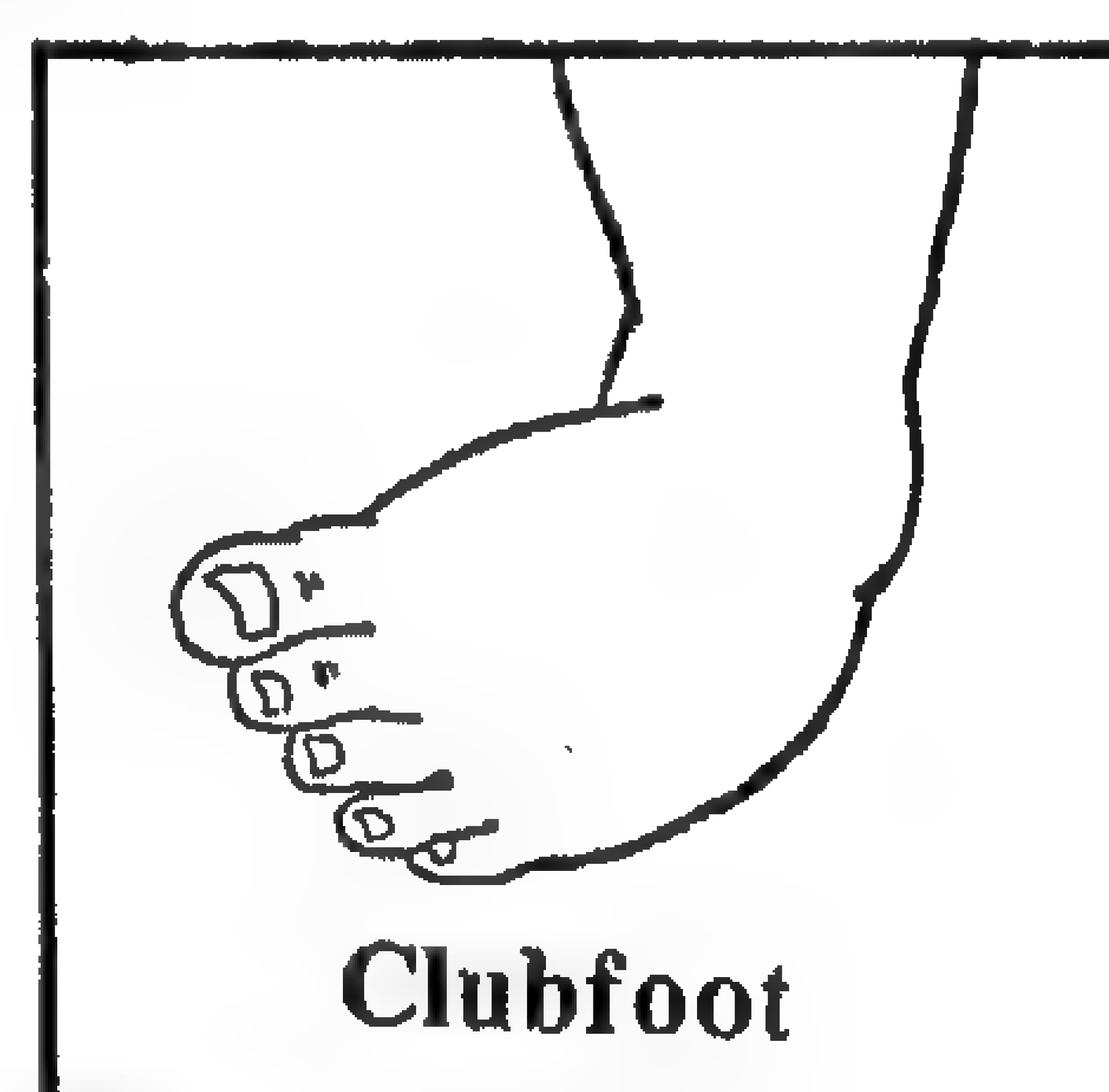



**clitorism** البُظْرية
**clitoritis** التهاب البظر
**clivus** مُنحدر
**cloaca** مَذْرَق . مَخْرَج مجمع بولى برازى – تناسلى
**cloacal** مذرق
**clonic** رَمَعى . ارتجافى
**clonicity** الرمعيّة . الارتجافية
**clonus** رَمع . ارتجاف
  ankle c., رمع الكاحل . ارتجاف رسغ القدم
  patellar c., رمع الرضفة . الرجفة الرضفية
**Clostridium**
كلوستربديوم . المطثّيات . الجزآت المغزلية (باكتيريا)
**closure** غَلْق
**clot** جُلْطة
**clottage** التجلُّط
**clotting** تجلُّط . تخثُّر
  c. time زمن التجلّط
**cloudy** غَيْمى



**The clotting process in the traumatized blood vessel.**

**clove** قرنفل
**club** دبوس . نبوت (شومة)
**clubbing** تدبيس . تنبُّت
  c. of fingers (clubfingers)
  تعجر الأصابع . أصابع نبوتية
**clubfoot** حنف القدم . قدم نبوتية

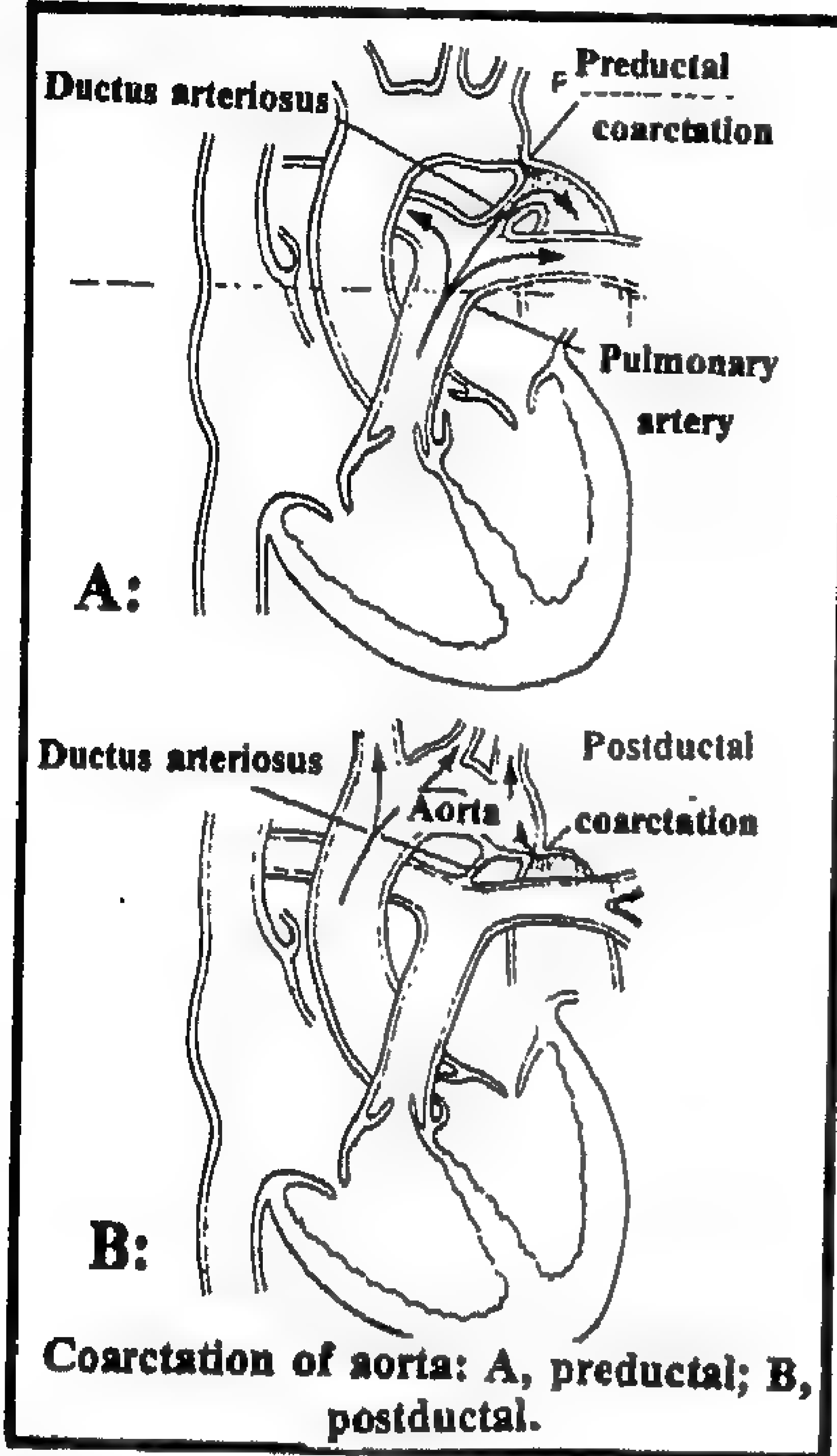



**clubhand** حَنَف اليد . يد نبوتية
**clump** كتلة . لُزنة
**clumping** تكتُّل . تلازن
**co-** مع . و (سابقة)
**coagulability** قابلية التجلُّط
**coagulant** مُجَلِّط
**coagulate** يجلط . يتجلط
**coagulation** تجلُّط
  blood c., تجلط الدم

coarctation تضييق . ضيق

c. of the aorta

ضيق الأورطى أو الوتين . ضيق الأبهر




Coarctation of aorta: A, preductal; B, postductal.

coarse خشن . غليظ

coarticulation مفصل ثابت

coat غطاء

cobalt كوبالت

cobweb نسيج العنكبوت . غزل العنكبوت

cocaine كوكايين

cocarcinogen عَوْن المُسَرْطِن

coccal مُكَوَّرى

cocci المكوّرات . البكتيريا المكوّرة أو المستديرة

coccidia الكوكسيديات . الكرويّات

coccidium كوكسيدية . كرويّة

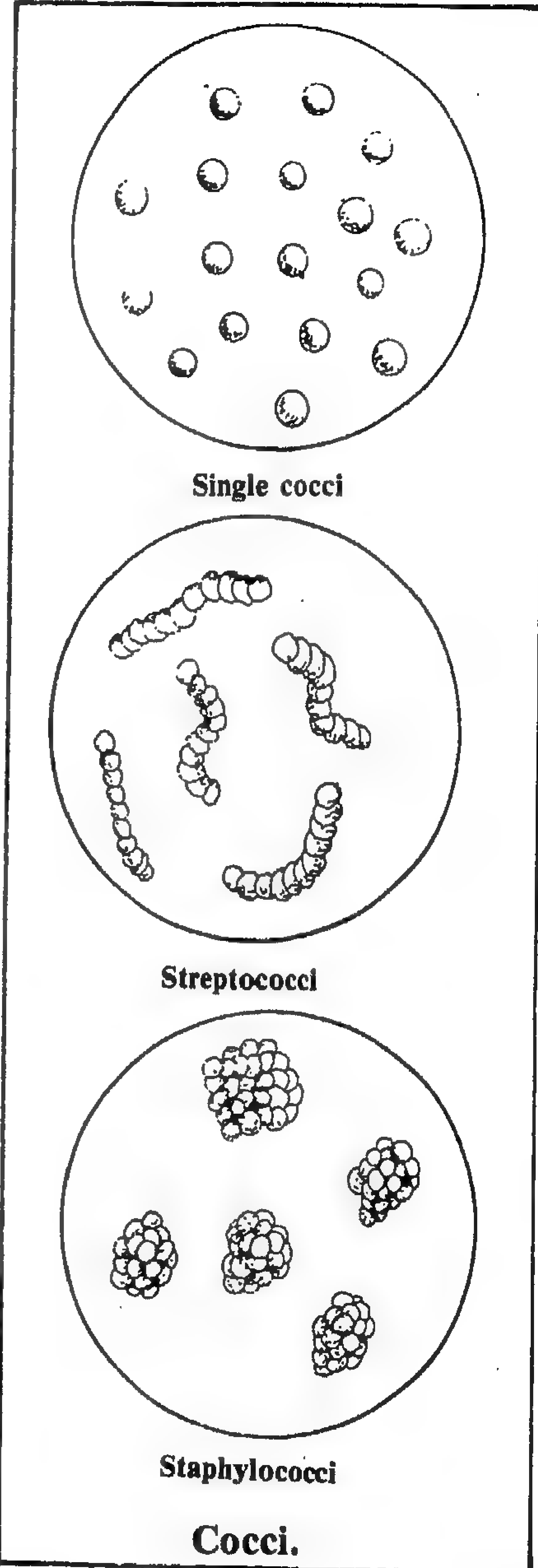
coccobacillus عُصيّة مكوَّرة

coccus مكوَّرة

coccyalgia ألم العُصْعص

coccydynia عصعصة . ألم العصعص

coccygeal عُصعصى

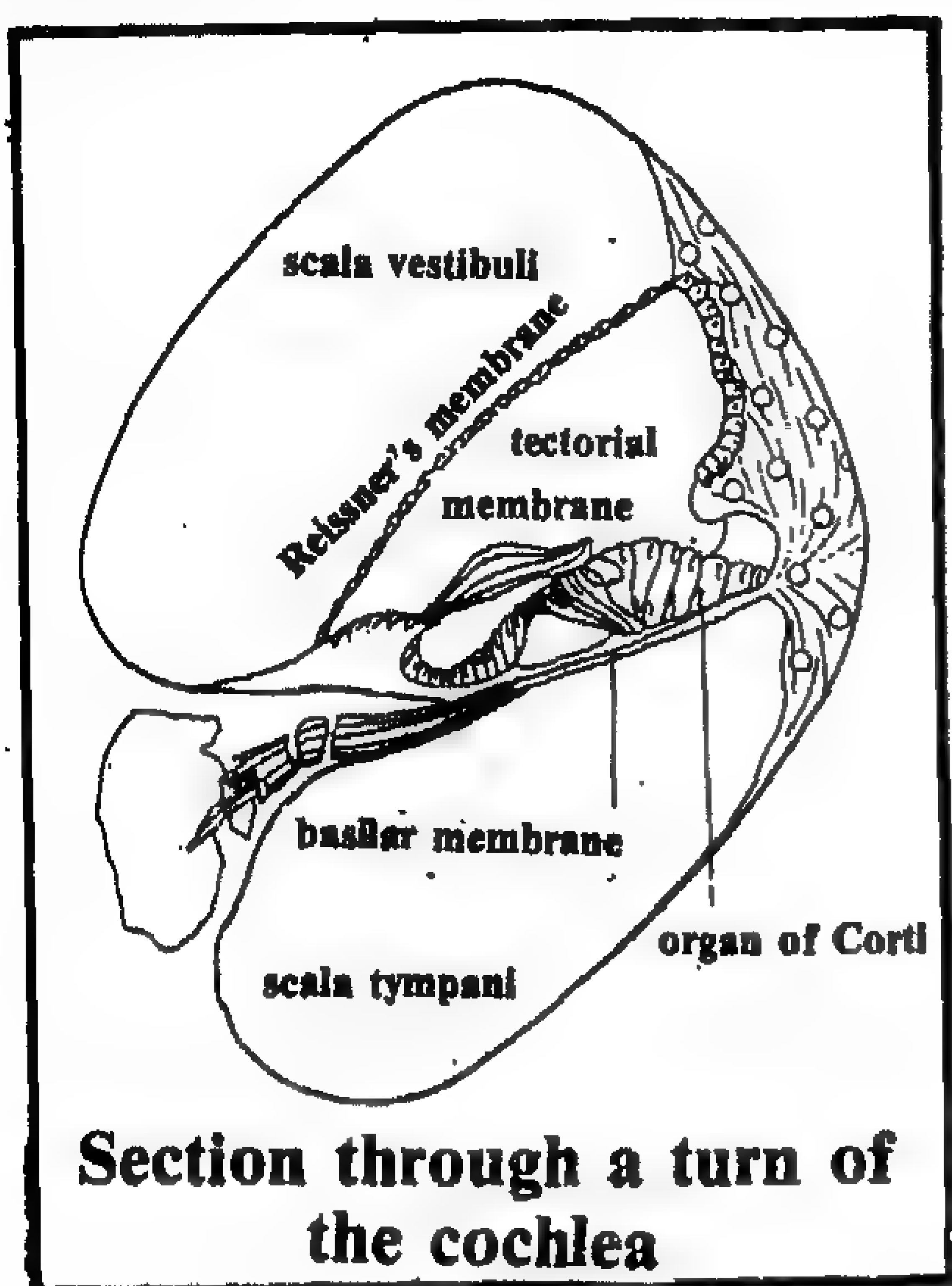



Cocci.

coccygeus العصعصية

coccyx عُصْعُص

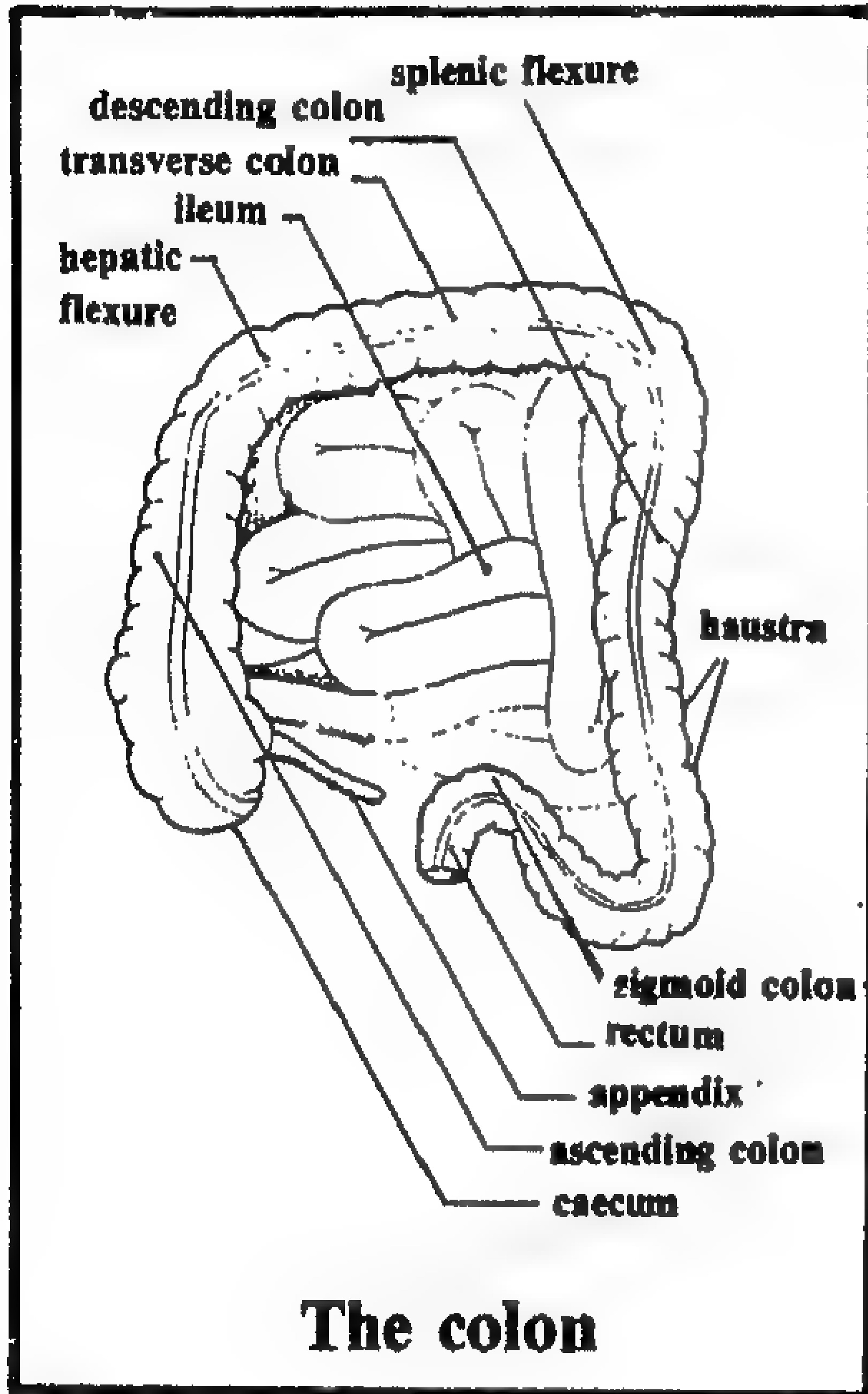
cochlea القَوْقَعة . لولب الأذن




**Section through a turn of the cochlea**

**cochlear** قوقعي
**cochleitis** إلتهاب القوقعة
**cochleovestibular** قوقعي دهليزى
**cocktail** خليط (كوكتيل)
**cocoa** كاكاو
**coconut** جوز الهند
**cod liver oil** زيت كبد الحوت (سمك القد)
**code** مدونة . شفرة . قانون
**codeine** كودين
**codex** مدونة الأدوية
**coefficient** مُعامل
temperature c., مُعامل الحرارة
**coele** قيلة . جوف . تجويف (لاحقة)
**coeliac** جَوْفي . ذلاقي
c. artery الشريان الجوفي
c. plexus الضفيرة الذلاقية
**coelom** جَوْف
**coelomic** جَوْفي
**coenzyme** كوانزايم . أنزيم مساعد . تميم خميرى
**coffee** قهوة
**coherence** مطابقة . التحام . ترابط
**coherent** مترابط . متماسك
**cohesion** تماسك . التحام
**cohesive** ملتحم . متماسك
**coil** مِلَفّ
**coitophobia** رُهاب الجماع
**coitus** جماع . نكاح
**cold** البرد . بارد
common. c. الزُكام . البرد الشائع
**colectomy** استئصال القولون
**coleocele** فتق مهبلي
**coleocystitis** التهاب المهبل والمثانة
**coleoptosis** تدلّي المهبل . سقوط مهبلي
**coleospastia** شَنَج المهبل
**cleotomy** شق المهبل
**colic** قولوني . مَغص
biliary c., مغص مرارى
intestinal c., مغص معوى
renal c., مغص كلوى
**colitis** التهاب القولون
**collagen** كولاجين . غَراة . مولد الغراء
c. disease مرض غَراوى
**collagenous** غراوى
**collapse** الكماش . وَهَطْ . انهيار . هبوط
cardiovascular c., هبوط قلبي وعائى
**collateral** جانبي . إضافي
c. circulation دوران جانبي . دورة جانبية
**colliculus** أُكَيْمة . نتوء صغير
**colliquative** مُمَيِّع . محوّل المائع . مُذوب الأنسجة
**colloid** غَرَوان . شبه غروى
**colloidal** غرواني
**collum** عُنُق
**collyrium** قطرة
**coloboma** ثُلْمَة . شق
bridge c., ثلمة جسرية
**colocolostomy** مفاغرة أو تفميم القولون بالقولون

colocynth حنظل
colołysis حلّ القُولون . تحرير (تسليك) القولون
colon قُولون
  ascending c., القولون الصاعد
  descending c., القولون النازل
  pelvic c., القولون الحوضى
  transverse c., القولون المستعرض

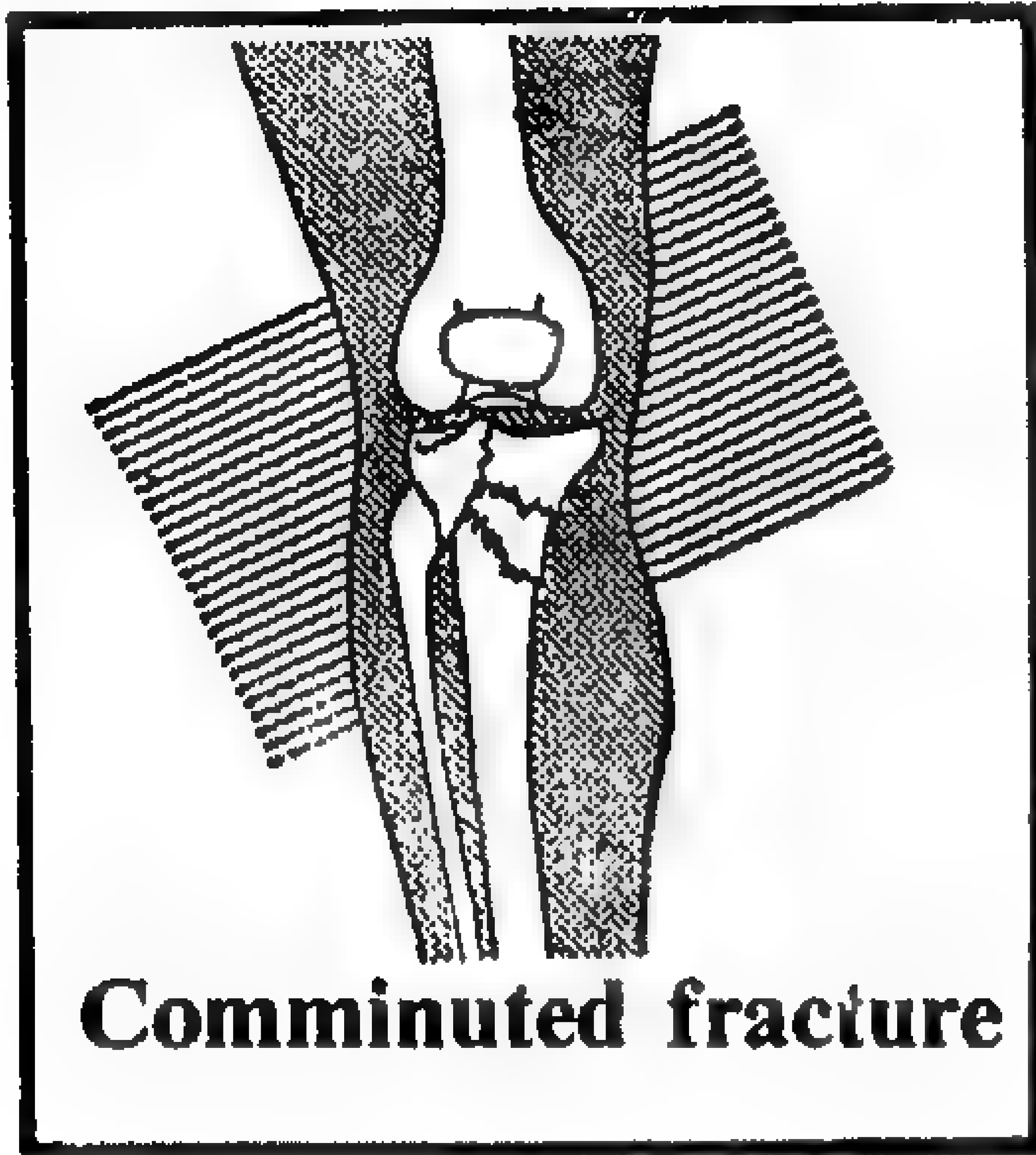


The colon

colonic قُولونى
colony مستعمرة . مستعمرة بكتيرية
color لون
colorimeter مقياس اللون
colostomy
تفميم أو فَغْر القولون . ثقب القولون
colostrum اللباء . السرسوب
colpatresia انسداد المهبل . ضيق المهبل
colpectasia توسُّع المهبل
colpeurysis توسيع المهبل
colpismus شَنَج المهبل
colpo-, colp- مَهْبِل (سابقة)

colpocele قيلة مهبلية . فتق مهبلى
colpoceliotomy شقّ البطن من المهبل
colpocystitis التهاب المهبل والمثانة
colpocystocele قيلة مهبلية مثانية فتق مهبلى مثانى
colpocystoplasty تقويم المهبل والمثانة
colpohysterectomy استئصال الرحم من المهبل
colpomicroscopy فحص المهبل بالمجهر
colpoperineoplasty تقويم المهبل والعِجان
copoperineorrhaphy رفْو المهبل والعجان
colpopexy تثبيت المهبل
colpoplasty تقويم المهبل
colpoptosis تدلّى المهبل . سقوط المهبل
colporrhagia نزف مهبلى
colporrhaphy رفو المهبل
colporrhexis تمُزق المهبل
colposcope منظار المهبل
colposcopy تنظير المهبل
colpospasm شَنَج المهبل
colpostenosis تضيُّق المهبل
colpostenotomy شقّ تضيُّق المهبل
colpotomy شقّ المهبل
colpoxerosis جفاف المهبل
column عمود
  spinal c., العمود الشوكى
  vertebral c., العمود الفقرى
columna عمود
columnar عمودى
coma غيبوبة . سُبات
  agrypnodal c.,
  سبات مؤرق (مع شخْص العينين)
  diabetic c., سبات سكرى
  hepatic c., سبات كبدى
  uremic c., سبات يوريمى أو بولينى
comatose سباتى . مسبِت . فى حالة غيبوبة
combination توفيق . اتحاد
combustion احتراق

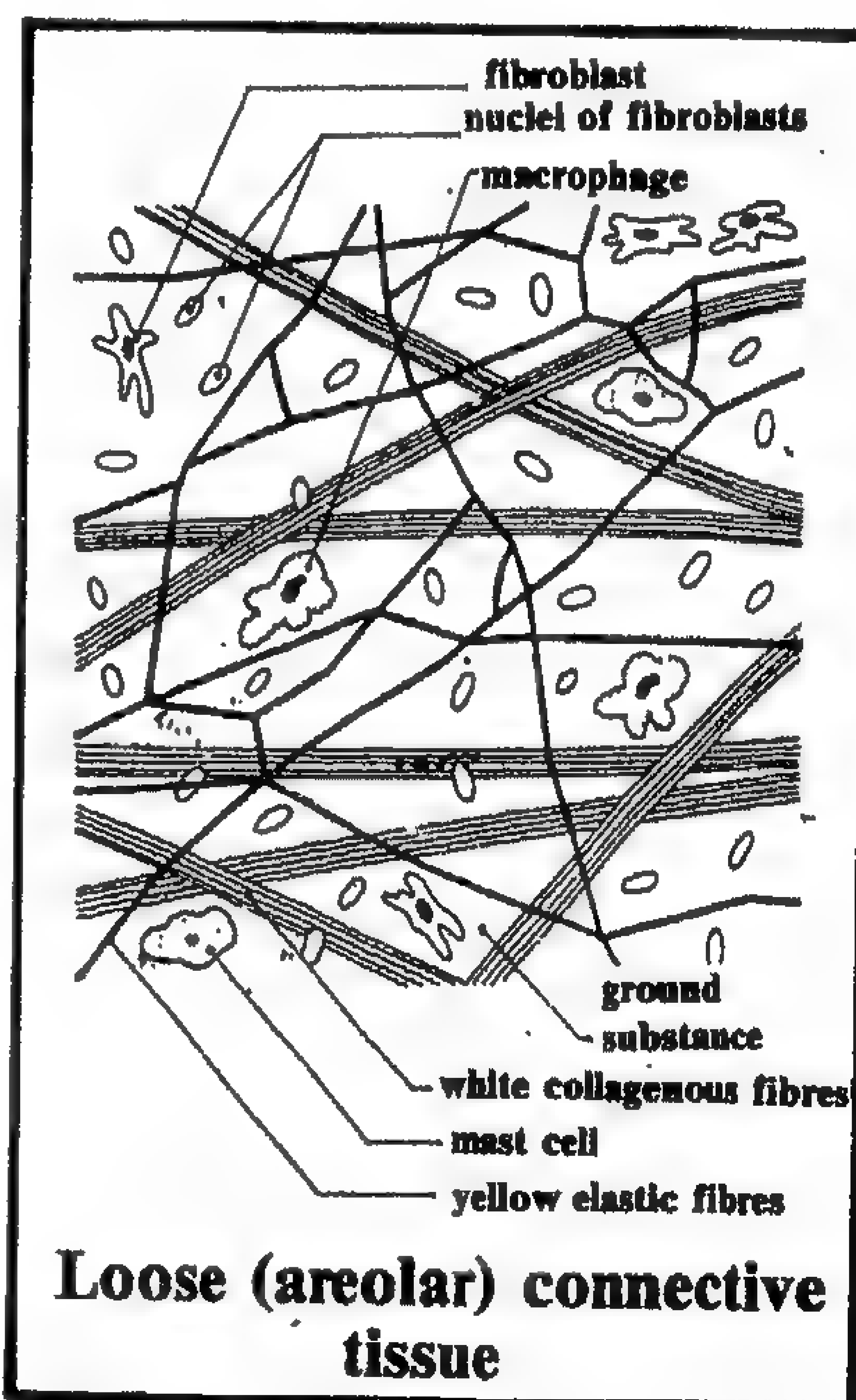
**comedo** قدام . الحبوب السوداء لحب الشباب (جلدية)
**comedon**
**comedocarcinoma** سرطان الثدى الفدامية
**commensal** مُعايش . مؤاكِل
**commensalism** المعايشة . المؤاكلة
**comminuted** مفتّت
c. fracture كسر تفتتى


Comminuted fracture

**commissural** وصلى . اتحادى
**commissure**
وصلة . اتصال . اتحاد عصبى . الملتقى
**commissurorrhaphy** رفو الملتقى أو الوصلة
**commissurotomy** شقّ الملتقى أو الوصلة
**commitment** إيداع . حَجز (بمصحة عقلية)
**communicable** متداول . متنقل . سارى
**compact** مُصْمَت
**compartment** فجوة . حَيِّز
vascular c., حيِّز وعائى
**compatibility** توافُق . ملاءمة
**compatible** موافِق . ملائم
**compensation** تعويض . معاوضة
**compensator** معوِّض
**compensatory** تعويضى
**competence** كفاءة
**complaint** شكوى
**complement** المتمِّمة . متمِّم . مكمِّل
c. fixation تثبيت المتمِّم

**complemental** تكميلى . مكمِّل . متمِّم
**complementary**
**complementoid** شبه المتمِّمة
**complex** مركَّب . معقَّد
inferiority c., مُركَّب النقص
**complexion** سِحْنَة . مظهر ولون الجلد
**complicated** مُضاعف
**complication** مُضاعفة
**component** مكوِّن
**compound** مركَّب
**compression** إنضغاط
**compressor** ضاغِط
**compulsive** إجبارى
**concave** مَقعَّر
**concavity** تقعير . تقعر
**concentration** تركيز
**concentric** مُتحِد المركز
**concept** مفهوم . تصوُّر
**conception** إخصاب . حَمْل . فكرة
**concha** مَحارة
c. auricle e., محارة الأذن
**concoction** منقوع
**concomitant** مُرافِق
**concretion** حُصيّة . كتلة متجمدة
**concussion** إرتجاج
**condensation** تكثيف . حشو الأسنان
**condenser** مكثِّف
**condom** رِفال . غمد . كبود . المانع الذكرى
**conduction** توصيل
**conductivity** توصيلية
**conductor** موصِّل
**condylar** لُقمى
**condyle** لقمة
**condyloma** ثؤلول . ورم ثؤلولى . سعدانة
c. acuminatum ثؤلول شجرى . ثؤلول مؤنف
c. latum ثؤلول عريض أو مسطّح

**condylomatoid** ورم شبه ثؤلولى
**condylomatosis**
وُرام ثؤلولى . داء الأورام الثؤلولية
**condylomatous** ورمى ثؤلولى
**condylotomy** شقّ أو قطع اللقمة ( العظمية )
**condylus** لُقمة
**cone** مخروط
**confabulation** تخريف . إختلاق القصص
**configuration** ترتيب . تشكُّل
**confinement** المخاض . النفاس . طريح الفراش
**conflict** تعارض . صِراع . صدمة
**confluence** تلاقٍ . اشتباك
**confluent** متلاقٍ . ملتقى
**confrontation** مواجهة . مجابهة
**confusion** تخليط . اختلاط . ارتباك . بلبلة
**congenital** خِلْقى
**congested** محتقن
**congestion** احتقان
hypostatic c., احتقان ركودى
venous c., احتقان وريدى
**congestive** احتقانى
**conglomerate** مكوَّم
**conical** مخروطى
**conidia** الغُبَيْرات . بزيرات غبارية
**conidiospore** بَوْغ غبيرى
**conidium** غُبيْرة
**conjugation** اقتران
**conjunctiva** الملتحمة
**conjunctival** ملتحمى
**conjunctiviplasty** تقويم أو ترقيع الملتحمة
**conjunctivitis** إلتهاب الملتحمة . رمد
actinic c.,
رمد إشعاعى أو ضوئى.التهاب الملتحمة الإشعاعى
acute contagious c.,
التهاب الملتحمة المُعدى الحاد
allergic c.,
التهاب الملتحمة الأرَجى أو التحساسى
anaphylactic c., التهاب الملتحمة التأقى
angular c., التهاب الملتحمة الزاوى
catarrhal c., إلتهاب الملتحمة النزلى
granular c., إلتهاب الملتحمة الحُبَيْبى
membranous c., التهاب الملتحمة الغِشائى
spring c., (vernal c.,)
التهاب الملتحمة الربيعى . الرمد الربيعى
**conjunctivoma** ورم ملتحمى
**conjunctivoplasty** تقويم الملتحمة
**connection** اتصال . ربط
**connective** ضام . رابط . موصل
c. tissue النسيج الضام



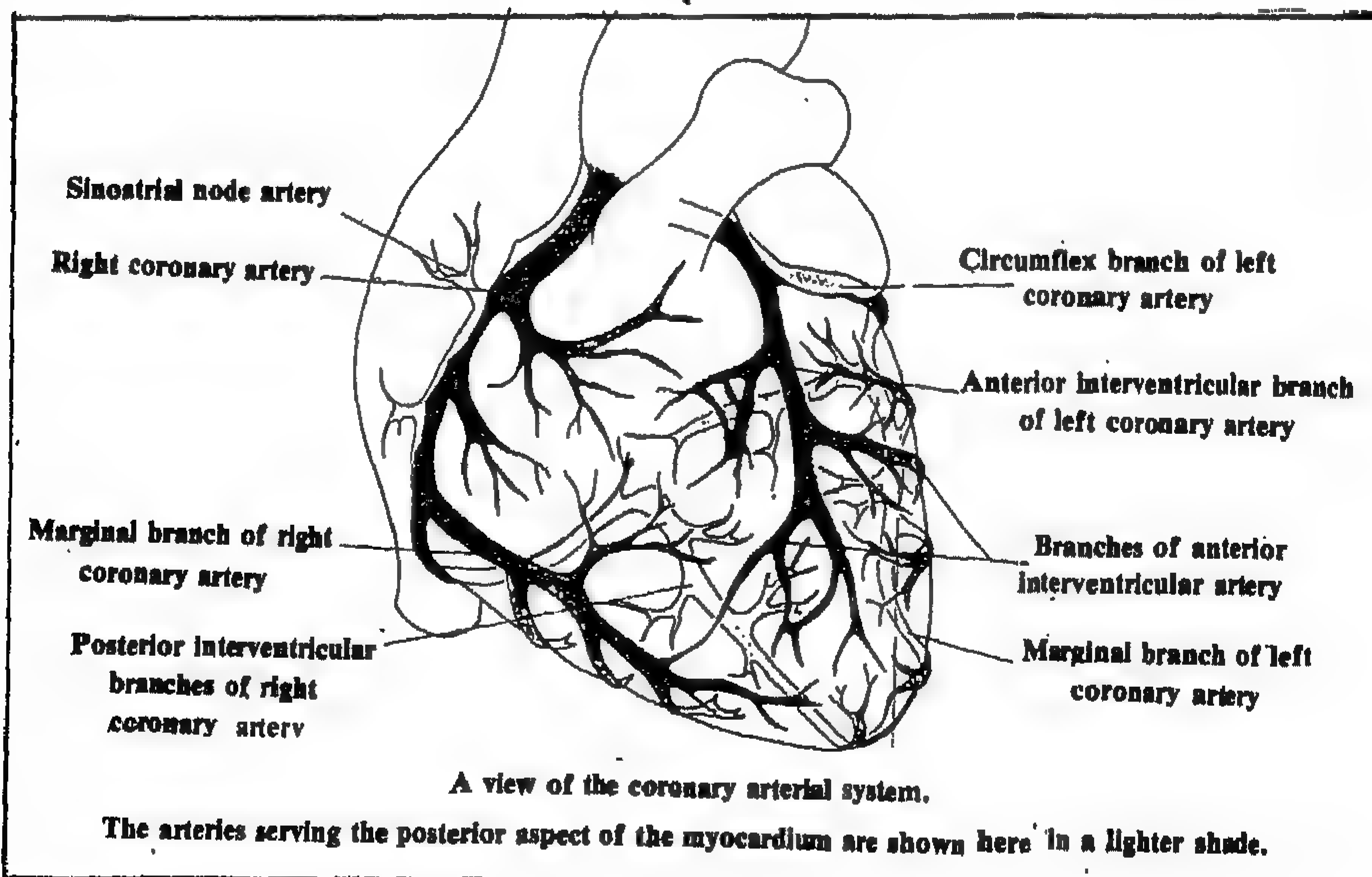
**Loose (areolar) connective tissue**

**conoid** مخروطى
**conscious** واعٍ . مدرك
**consciousness** وعى . إدراك
**conservative** تحفُّظى . محافِظ
**consolidant** متصلِّد . مترسخ

| | |
|---|---|
| **consolidation** | تصلُّد . تجميد . ترسيخ |
| **constant** | ثابت |
| **constipation** | إمساك |
| **constitution** | بنية . تركيب |
| **constitutional** | بنيوى . تركيبى |
| **constriction** | تضييق . تضيُّق |
| **constrictive** | مضيِّق . عاصرى |
| **consultant** | مستشار |
| **consumption** | استهلاك . دَرَن . سُل |
| **consumptive** | مسلول . مصاب بالدرن |
| **contact** | تماس . ملامسة |
| **centagion** | عَدْوَى |
| **contagious** | مُعْدِى |
| **contaminant** | ملوِّث |
| **contamination** | تلوُّث |
| **cotent** | مُحْتَوى . مشمول |
| **contiguity** | تماس |
| **contiguous** | مماس |
| **continence** | استمساك . تعفف |
| urinary c., | استمساك البول |
| **continent** | مستمسك . عفيف |
| **continuity** | إستمرار . مواصلة |
| **continuous** | مستمر . متواصل |
| **contour** | الكِفاف . محيط . حدود |
| **contra-** | مقابل . مضاد ( سابقة ) |
| **contraception** | مَنْع الحمل |
| **contraceptive** | مانع الحمل |
| **contract** | يتقلص . ينقبض |
| **contractile** | متقلص . منقبض |
| **contractility** | التقلصيّة . الانقباضية |
| **contraction** | تقلُّص . انقباض |
| **contracture** | تفقُّع . قَلَص . تقُبض |
| Dupuytren's c., | قَلَص أو تقبُّض «ديوبترين» |
| **contraindications** | نواهي الاستعمال |
| **contralateral** | على الجانب المقابل . بالجهة المضادّة |

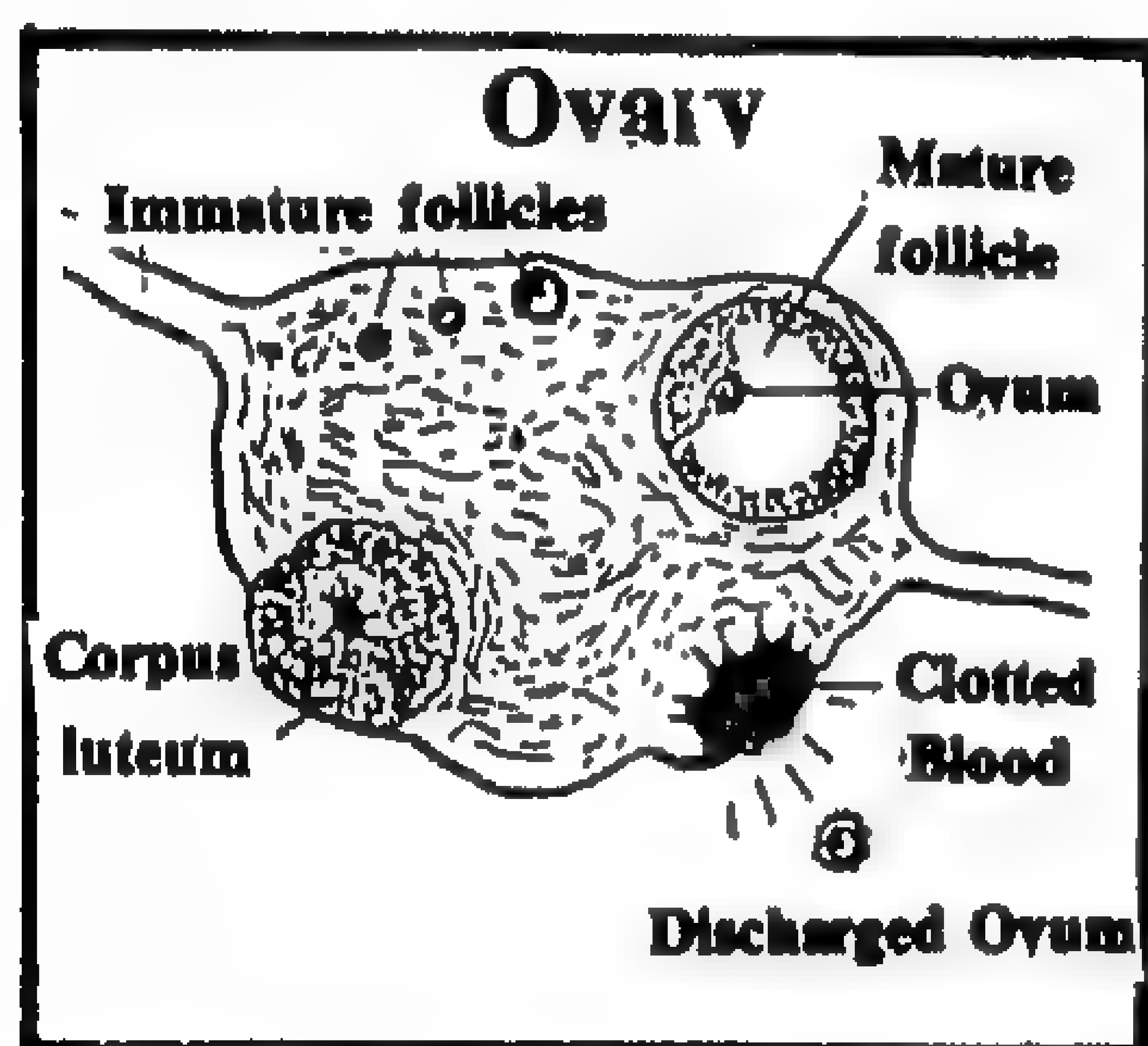
| | |
|---|---|
| **control** | ضبط . رقابة . سيطرة |
| **contuse** | يَرُضّ . يهرس . يكدم |
| **contused** | رضّى . مهروس |
| c. wound | جرح رضّى |
| **contusion** | رَضّ . كدم . هرس . كَدْم |
| **conus** | مخروط . قمع |
| c. arteriosus | المخروط الشريانى |
| **convalescence** | نقاهة |
| **convalescent** | ناقِه |
| **convergence** | تقارُب . تجمع . تركز |
| **convergent** | متقارب . مقرِّب . متجمع . متمركز |
| **conversion** | انقلاب . قَلْب . تحويل |
| **convex** | محدَّب |
| **convexity** | تحدُّب |
| **convexoconcave** | محدَّب مقعَّر |
| **convexoconvex** | محدَّب الجانبين |
| **convoluted** | ملفوف . ملتف . معقد |
| **convolution** | التفاف . تلفيف |
| **convolutional** | التفافى . تلفيفى |
| **convulsant** | مخلِّج . مشنج (عقار يسبب التشنج) |
| **convulsion** | اختلاج . تشنُّج |
| clonic c., | تشنُّج ارتجاجى |
| tonic c., | تشنُّج توترى |
| **convulsive** | اختلاجى . تشنُّجى |
| **cooling** | تبريد |
| **coordination** | اتِّساق . انسجام . انتظام |
| **coossification** | التحام عظمى |
| **coping** | تكويب |
| **copper** | نحاس |
| **coprolalia** | بَذاءة الكلام |
| **coprolalomania** | هَوَس البذاءة |
| **coprostasis** | الحصر . ركود البراز أو الغائط |
| **copulation** | جماع |
| **cor** | قَلْب |
| **syn; heart** | |
| c., pulmonale | مرض القلب الرئوى المنشأ |

| | |
|---|---|
| **coraco-** | **غرابى (سابقة)** |
| **coraco- acromial** | **غرابى أخرمى** |
| **coracoclavicular** | **غرابى ترقوى** |
| **coracohumeral** | **غرابى عضدى** |
| **coracoid** | **غرابى** |
| c. process | النتوء الغرابى |
| **coracoiditis** | **التهاب النتوء الغرابى** |
| **cord** | **حبل** |
| spermatic c., | الحبل المنوى |
| spinal c., | الحبل الشوكى |
| umbilical c., | الحبل السرى |
| vocal c., | الحبل الصوتى |
| **cordal** | **حبلى** |
| **cordate** | **قلبى الشكل** |
| **cordectomy** | **قطع الحبل أو الوتر** |
| **cordial** | **قلبى . صميمى** |
| **corditis** | **التهاب الحبل المنوى** |
| **cordopexy** | **تثبيت الوتر الصوتى** |
| **cordotomy** | **بضع الحبل أو الوتر** |
| **core** | **لب** |
| **corium** | **أدمة الجلد** |
| **corn** | **عين السمكة. ثؤلول القدم . قرن . مسمار . ذرة** |
| **cornea** | **القرنية** |
| **corneal** | **قرنى** |
| **corneitis** | **التهاب القرنية** |
| **corneo- iritis** | **التهاب القرنية والقزحية** |
| **corneoscleral** | **قرنى صلبى** |
| **corneum** | **قرنية الجلد** |
| **cornification** | **تقرن** |
| **cornified** | **متقرن** |
| **cornu** | **قرن** |
| c. of uterus | قرنة الرحم |
| **cornua** | **قرون** |
| **cornual** | **قرنى . قرونى** |
| **cornucommissural** | **قرنى ملتقوى** |
| **corona** | **تاج . اكليل** |
| c. radiata | التاج المتشعع |
| **coronal** | **تاجى . اكليلى** |
| **coronary** | **تاجى . اكليلى** |
| c. artery | الشريان التاجى |
| c. occlusion | الانسداد التاجى |




A view of the coronary arterial system.
The arteries serving the posterior aspect of the myocardium are shown here in a lighter shade.

c. sclerosis التصلُّب التاجى
c. thrombosis التجلُّط التاجى
**corpora** أجسام
**corporal** جسمى
**corps** جسم . بدن . هيئة
**corpse** جُثّة
**corpus** جِسْم
c. callosum
الجسم الجاسىء . الجسم الثفنى
c. cavernosum الجسم الكهفى
c. luteum الجسم الأصفر
c. striatum الجسم المخطط




**Corpus lateum of the Ovary**

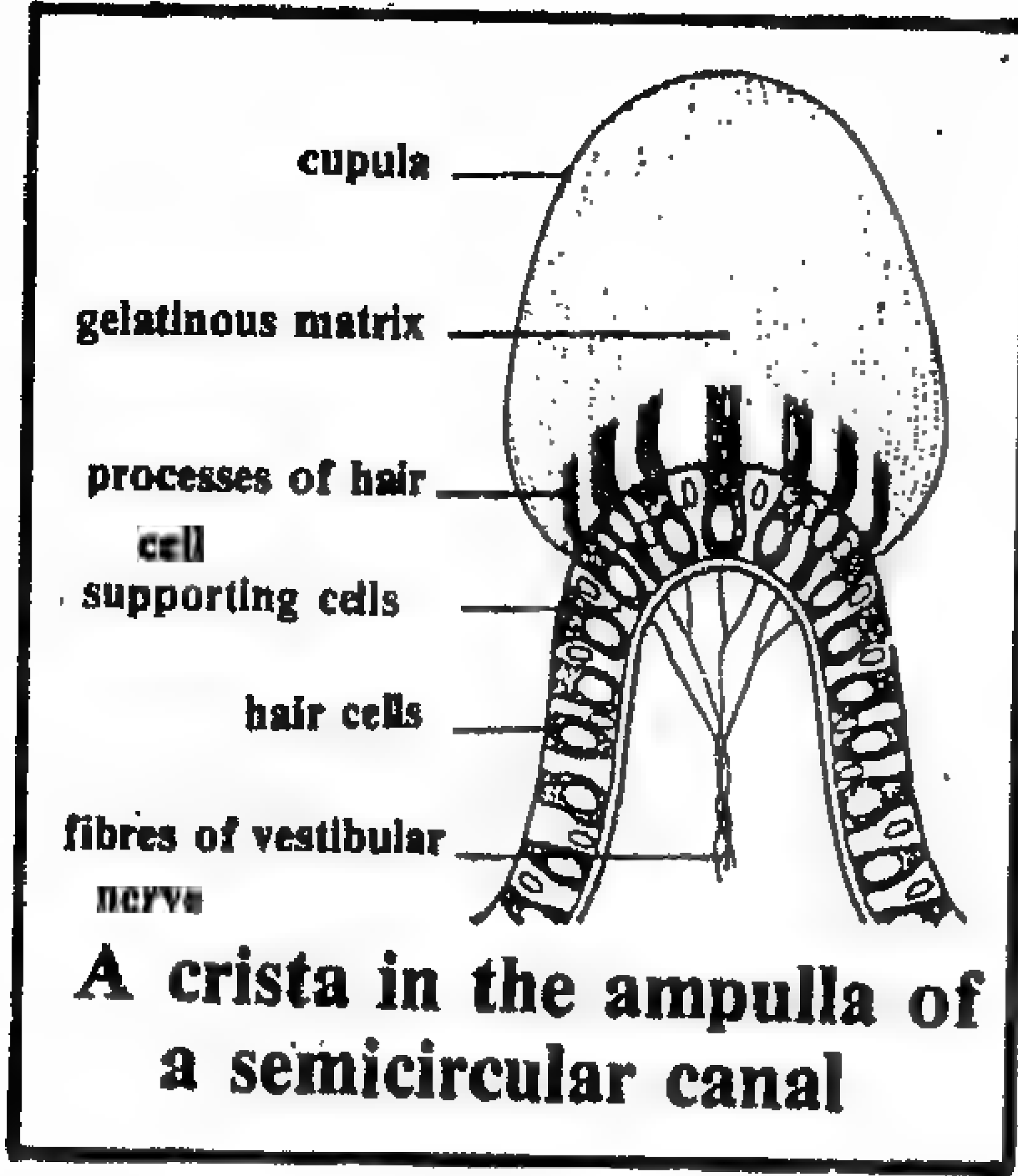
**corpuscle** كريّة . خلية . جسم
blood c's. الكريّات الدموية
**corpuscular** جسمى
**corpusculum** جُسَيْمى . جسيمة
**correction** تصليح . تصحيح
**correlation** تناسُب . ارتباط
**correspondence** توافُق . مطابقة
**corrosion** تآكل . تنخُّر
**corrosive** أكّال . ناخِر
c. ulcer قرحة آكلة
**cortex** قشرة
adrenal c.,
قشرة الكُظر . لحُاء الغدة الكظرية
cerebellar c., قشرة المُخيخ
cerebral c., قشرة المُخ
**cortical** قِشْرى
**cortico- adrenal** قشرى كُظْرى
**cortico- afferent** قشرى وارد
**corticobulbar** قِشرى بصلى
**corticocerebral** قشرى مخى
**cortico- efferant** قشرى صادر
**corticoid** قِشرانى . شبه لحائىّ شبيه الكورتيزون
**corticoids** القِشرانيآت . أشباه الكورتيزون
**corticopeduncular** قشرى سُوَيْقى
**corticopontine** قشرى جِسرى
**corticospinal** قشرى شوكى
**corticosteroid**
ستيرويد قِشرى. كورتيكوستيرويد (هرمون القشرة الكظرية)
**corticosterone**
ستيرون قشرى . كورتيكوستيرون (هرمون القشرة الكظرية)
**corticothalamic** قشرى مِهادى
**corticotrophic** = موجِّه قِشرى . قشرى غذائى
**corticotropic**
**corticotrophin**
كورتيكوتروفين (هرمون الفص الأمامى للغدة النخامية المغذى لقشرة الكظر)
**corticotropin** الموجِّه القشرى
**cortisol** كورتيزول
**cortisone** كورتيزون (هرمون القشرة الكظرية)
**Corynebacterium**
كورينيبكتريم . الوَتديّات . البكتيريا الوتديّة
**C. diphtheriae** البكتيريا الوتدية الدفتيرية
**coryza** نزلة . زكام
**cosmetic** مجمِّل . مزوِّق
**cosmetics** المزوِّقات . مستحضرات التجميل
**cosmic** كَوْنى
c. rays الأشعة الكونيّة

| | |
|---|---|
| costa | ضلع |
| syn; rib | |
| costal | ضِلْعِى |
| costalis | الضِلْعِيّة (عضلة) |
| costalgia | ألم الضلع |
| costectomy | بتر الضلع |
| costicervical | ضِلعى رقبى |
| costispinal | ضِلعى شوكى |
| costo- | ضِلعى (سابقة) |
| costoclavicular | ضلعى تَرْقُوى |
| costophrenic | ضلعى حجابى |
| costoscapular | ضلعى كَتِفى |
| costosternal | ضلعى قَصّى |
| costotomy | قطع أو شقّ الضلع |
| costovertebral | ضلعى فِقْرى |
| costoxiphoid | ضلعى خنجرى |
| cotton | قطن |
| cotyloid | حُقّى |
| cotylopubic | حقى عانى |
| cotylosacral | حُقّى عجُزى |
| cough | سُعال . كحة |
| barking c., | سعال نباحى |
| dry c., | سعال جاف |
| productive c., | سعال قشعى . سعال طرى |
| reflex c., | سعال انعكاسى |
| whooping c., | السعال الديكى |
| count | عَدّ |
| blood c., | عَدّ الدم |
| counter | عَدّاد . معداد |
| counterextension | مَدّ مضاد . انبساط مقابل . جذب معاكس |
| counterirritant | مُحَرِّش مضاد . دواء مُلْهِب |
| countertraction | جذب مقابل |
| coup | ضربة . لفحة . لطعة . صدمة |
| Cowper's gland | غدة « كوبر » |

| | |
|---|---|
| cowperitis | التهاب غُدّة كوبر |
| cowpox | جُدرِى البقر |
| coxa | الحرقفة . الوَرِك |
| c magna | الحرقفة الكبيرة. الورك الكبير |
| c. plana | الحرقفة المسطحة |
| c. valga | الحرقفة الروحاء |
| c vara | الجرقفة الفحجاء . المذح |
| coxalgia | وُراك . ألم حرقفى أو وركى |
| coxodynia | ألم الوَرِك |
| coxofemoral | وَرِكى فخذى |
| Coxsackie virus | فيروس « كوكساكى » |
| crackles | قَرْقَعَة . طقطقة |
| cracklings | |
| cradle | قفص . مهد . جهاز واقٍ |
| cramp | مغص . تقلّص مؤلم |
| muscle c., | تشنج عضلى |
| cranial | قِحفى . جمجمى |
| craniectomy | قطع القحف . استئصال الجمجمة |
| cranio- | قحفى . جمجمى (سابقة) |
| cranioacromial | قحفى أخرَمى |
| cranioaural | قحفى أذنى |
| craniobuccal | قحفى فمّى |
| craniocele | قيلة قحفية . فتق جمجمى |
| craniocerebral | قحفى مخّى . جمجمى مخّى |
| cranioclasis | تكسير القحف أو الجمجمة . تفتيت رأس الجنين |
| cranioclast | مفتتة الجمجمة . مكسِّرة القحف |
| craniofacial | قحفى وجهى |
| craniognomy | دراسة الجماجم |
| craniography | تصوير الجمجمة |
| craniomalacia | تليُّن القحف . رخاوة الجمجمة |
| craniometer | مقياس الجمجمة |
| craniopagus | مَسْخ متحد القحفين . توأم ملتصق الرأسين |
| craniopathy | مرض أو اعتلال الجمجمة |

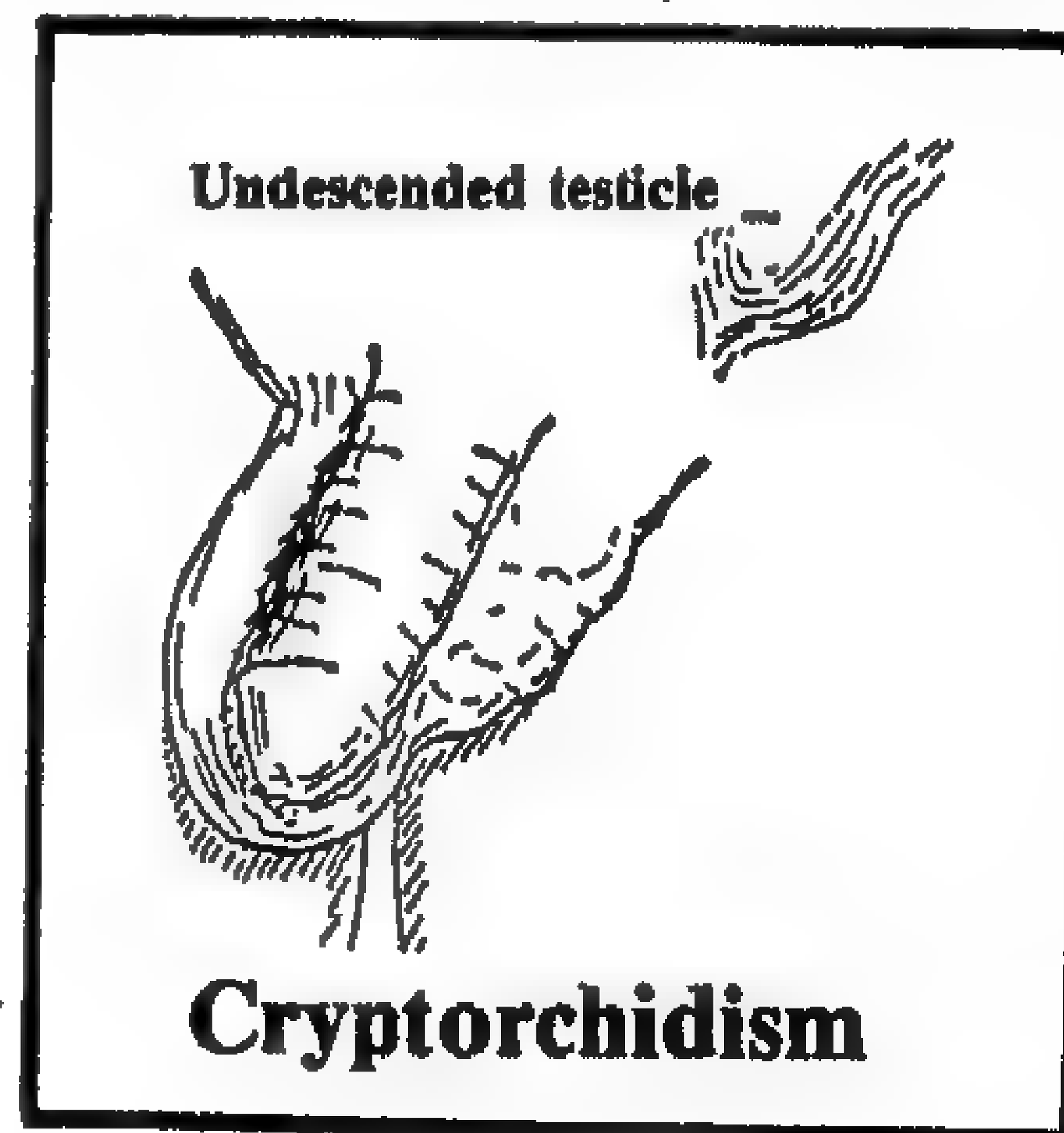
**craniopharyngioma** ورم قحفى بُلعومى
**cranioschisis**
شقّ جمجمى خِلْقى . فلق قِحفى خِلقى
**craniostenosis** تضيُّق الجمجمة
**craniostosis** تعظُّم الجمجمة . تعظُّم دروز القِحف
**craniosynostosis**
التصاق عظام الجمجمة . تعظُّم الدروز المبتسَر
**craniotabes** ضَنَى قحفى . ضمور عظم الجمجمة
**craniotome** مثقب الجمجمة . مِفْدَغ
**craniotomy** ثقب الجمجمة . الفَدْغ
**cranium** القِحْف . الجمجمة
**crater** فُوهَة . قدح
 ulcer c., فُوهَة القرحة
**crease** ثَنْيَة . تجُّعد . غضن
**creased** مُتَغضِّن
**creatine** كرياتين
**creatinemia** كثرة كرياتين الدم
**creatinuria**
بيلة كرياتينية . بول كرياتينى . وجود الكرياتين فى البول
**creeping** زاحف
**cremaster** المشمِّرة . العضلة المعلقة للخصية
**cremasteric**
مشمِّرى . متعلق بالعضلة المعلقة للخصية
 c. reflex منعكس المشمِّرة
**cremation** حرق الجُثث
**crematorium** المِحْرَقَة
**crenate** مفلق . محزز . مسنن . مُفَرَّض
**crenated**
 c. erythrocytes
كرّيات حمراء مسننة أو محززة
**crenation** تحزيز . تسنين . تفريض
**crenotherapy** المعالجة بالمياه المعدنية
**crepitant** مُفَرْقِع . مُخشخش . مطقطق
**crepitation** فَرْقَعة . خشخشة . طقطقة
**crepitus** فرقعة

**crescent** هلال
**cresomania** هَوَس الإثراء أو الغنى
**crest** حافة . حَرْف . عرف (الديك)
 iliac c., حَرْف الحَرْقَفَة
**cretin** قَمىء . اكشم . فَدْم
**cretinism** قماءة . كشامة . فَدامة
**cretinoid** شبه قَمىء
**crevice** شق . فجوة . قَلْع . صدع
 gingival c., قَلْع اللِثة
**crib** سرير طفل . فراش
**cribral** غربالى . مصفوى
**cribriform** غربالى الشكل . مصفوى
 c. plate الصفيحة الغِرْبالية
**cribrum** غربال . مصفاة . الصفيحة الغربالية
**cricoarytenoid**
فَتخى طرجهارى . حَلَقى طرجهالى
**cricoid** حَلَقى . فَتخى
 c. cartilage الغضروف الحلقى
**cricoidectomy** بتر الغضروف الحلقى
**cricothyroid** حَلَقى درقى
**cricothyroidotomy**
استئصال الغضروفين الحلقى والدرقى
**cricotracheotomy**
شقّ الغضروف الحلقى والقصبى . شقّ الغضروف الفَتخى والرُغامى
**criminal** جنائىّ
**criminology** علم الإجرام
**crinis** شَعْر
 c. capitis شعر الرأس
**crisis** نَوْبَة . أزمة
 adrenal c., نَوْبة كُظْرِيّة
**crista** حَرْف . حافة . عُرف (الديك)
 syn; crest
**critical** حَرِج
**cross** صليبٌ متصالِب
**crossed** متصالب




**A crista in the ampulla of a semicircular canal**

| | |
|---|---|
| cross- eye | حَوَل |
| crossmatching | المقارنة المتصالبة . المطابقة المتبادلةاختبار توافق الدم |
| cross- section | مقطع عرضى |
| Croton | نبات حبّ الملوك |
| C. oil | زيت حب الملوك |
| croup | خُناق . خانوق . ذبحة الحنجرة |
| croupous | خانوق . ذباحي |
| crown | تاج . اكليل |
| c. of a tooth | تاج السِّنَّة |
| crowning | جيئة الرأس (توليد). |
| crucial | حاسِم . قاطع . صليبى |
| crude | خام |
| crura | سيقان |
| crus | ساق |
| crushing | هَرْس |
| crust = crusta | قشرة . غطاء |
| Crustacea | القِشريّات . الصدفيّات |
| crutch | عُكّاز . دعامة |
| crux | صليب |
| cry | صَرخة . صراخ |
| cryanesthesia | فقد حِسّ البرد |
| crymotherapy | المعالجة بالتبريد |
| cryo- | قَرّ . بارد . ثلجى (سابقة) |
| cryobiology | علم البرد الأحيائى |
| cryocardioplegia | شلل القلب التبريدى |
| cryocautery | الكى بالتبريد |
| cryoextraction | الاستخراج التبريدى |
| cryogen | مولّد البرودة |
| cryometer | كريومتر . مقياس البرودة |
| cryoprecipitation | ترسُّب بالتبريد |
| cryoprotein | بروتين بردى |
| cryosurgery | جراحة بالتبريد |
| cryotherapy | المعالجة بالتبريد |
| cryotolerant | متحمّل البرد |
| crypt | خبىء . مغارة . خفى |
| crypt-, crypto- | خبىء . خفى (سابقة) |
| crypta | خبايا |
| cryptococcosis | داءالمكوّرات الخبيئةأوالخفية |
| cryptogenetic = cryptogenic | خفىّ المنشأ . مجهول الأصل |
| c. infecton | عدوى خفيّة خفيّة المنشأ |
| cryptomenorrhoea | حيض خفى |
| cryptomnesia | تذكُّر خفى |
| cryptorchidism | اختفاء الخُصية (لعدم نزولها فى الصفن) |

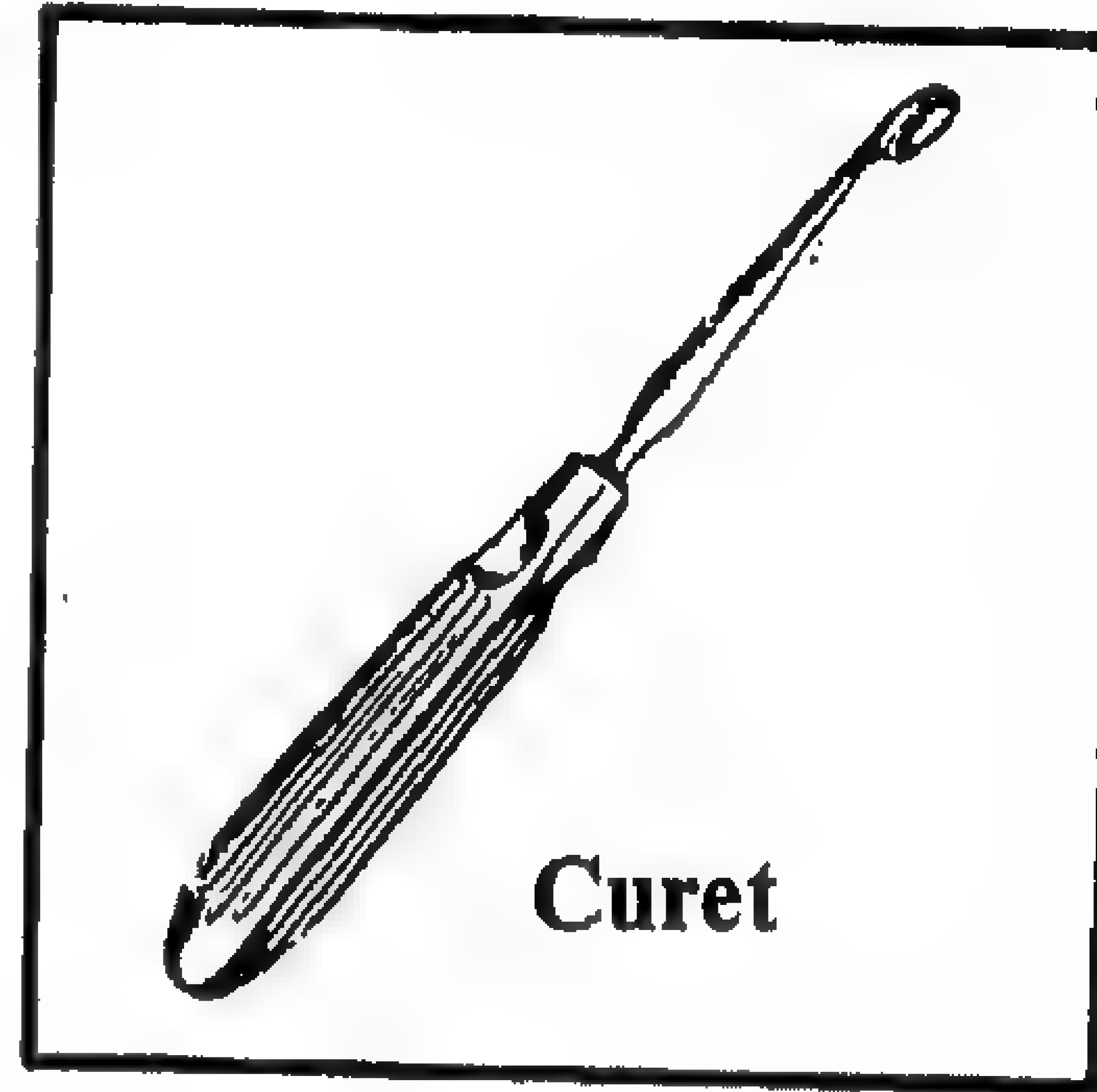



**Cryptorchidism**

| | |
|---|---|
| crystal | بلّوْرة |
| crystalline | بَلّوْرى |
| crystallitis | التهاب البلورة . التهاب العدسة البلورية |

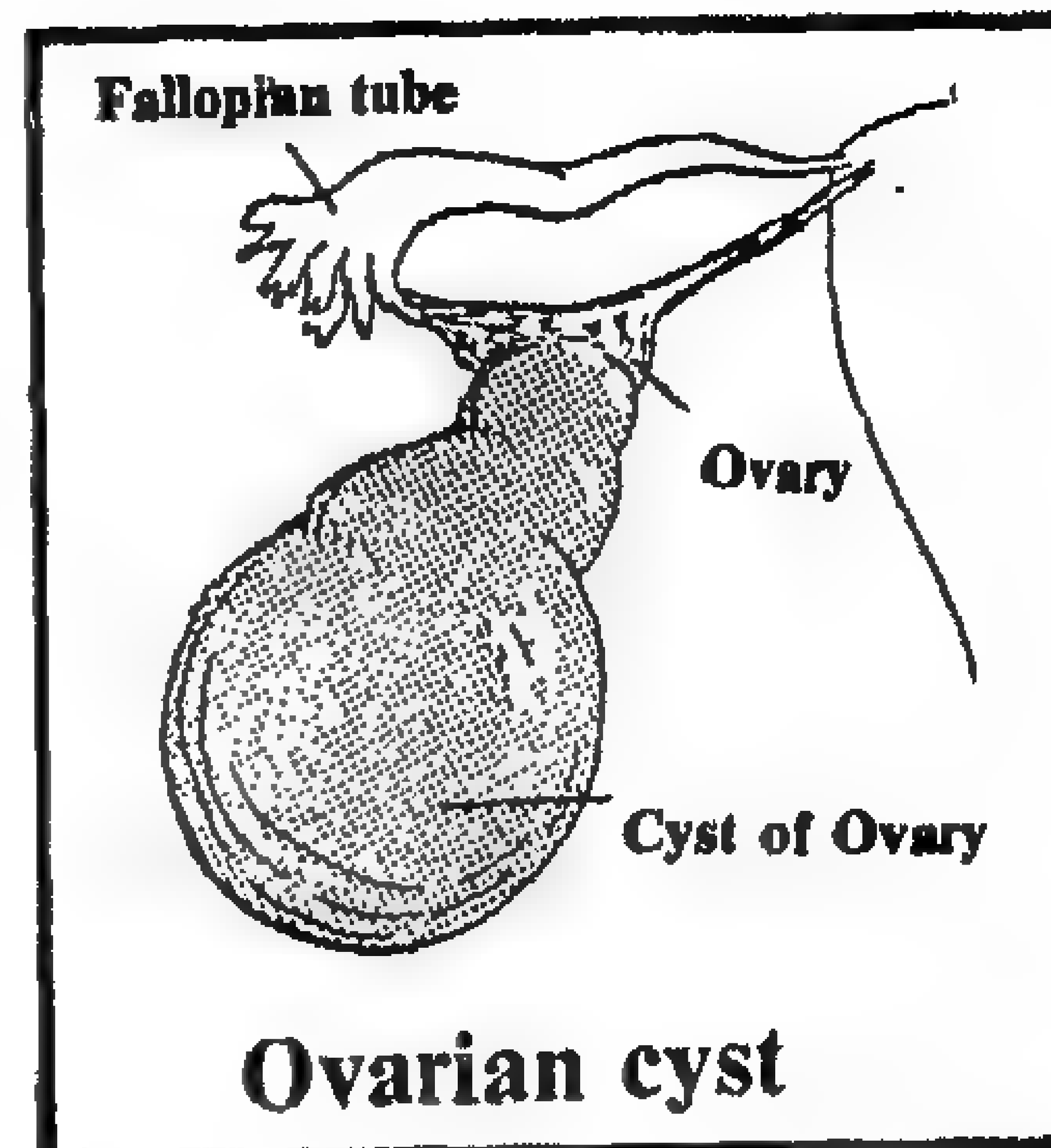
**crystallization** تبلور
**crystallography** علم البلّورات
**crystalloid** بّلورانى . شبه بلورى
**crystalluria** بول بلورى.زيادة أملاح البول المتبلورة
**cubicle** مكعبة حجرة صغيرة
**cubit** كوبت (وحدة القياس لأبعاد الجسم)
**cubital** زندى . مرفقى
c. fossa ثنية المرفق
**cubitus, ulna** الزند . المرفق . عظم الزند
**cuboid** مكعّبى
c. bone العظم النّردى
**cucumber** خيار (نبات)
bitter c., حنظل
**cuff** كُفّة (أسورة) الكُم . حلقة عريضة
**cul- de- sac** رَدْب . جيب . جريب
**Culex** كولكس . الخاموش(جنس من الباعوض)
**cultivation** اسْتنبات . زرع الأعضاء الحيّة
**cultural** استنباتى . ثقافى
**culture**
استنبات . مزرعة . زرع البكتيريا . ثقافة
smear c., مزرعة مسحية
tissue c., مزرعة نسيجية
tube c., مزرعة الأنبوب
type c., استنبات نوعى
**culture medium** مُستَنْبَت.وسط الاستنبات
**cumin** كمون (نبات)
**cumulative** تراكمى . متراكم . متكدس
**cumulus** رُكمَة
**cuneiform**
إسفينى . إسفينى الشكل . وتدى الشكل
**cuneo-cuboid** سفينى نردى
**cuneonavicular** سفينى زورقى
**cuneoscaphoid** =
**cup** كُوب . كأس
**cupping** حجامة.العلاج بكاسات الهواء . عمل حفرة كأسية
c. glass محجم . كأس الحجامة

**cupula** كُوَيس . قُدَيح . كُوَيب
c. radii الكويب الكُعْبُرى
**curare** = كورار (سُم نباتى يستخدم طبياً)
**curari**
**curariform** شبيه الكُرار
**curative** شافى
**curcumen** كركم (نبات)
**curd** خثارة . روبة اللبن . تجبُّن
**cure** شفاء . علاج
**curet** = مكشط . مِكْحَته . مِجْرَفَة
**curette**


Curet

**curettage** كحت . كشط . جَرْف
**curie** كورى . وحدة النشاط الاشعاعى
**curietherapy** المعالجة بالراديوم
**curling** التواء
**current** تيّار
**curvature** تقوس . انحناء
c's. of stomach حنايا المَعِدة
**curve** مُنْحَنى
**Cushing's disease** داء « كوشنج »
**cushion** وِسادة
**cusp** مِصْراع . شُرْفة . قرن مستدق
**cuspid** ناب . سن ذو قرن واحد
**cutaneous** جِلْدى
**cuticle** البشرة . جُلَيْدة
**cutis** جلد . أدمة
**cutitis** التهاب الجلد

cyanemia زُرقة الدم
cyanhemoglobin سيان هيموجلوبين
cyanide سيانيد
cyanmethemoglobin سيان متهيموجلوبين
cyanosed زُراق . مزرق
cyanosis زُراق . ازرقاق . نقص أكسجين الدم
cyanotic مزرق . ازرقاق
cycle دَورة
cardiac c., الدورة القلبية
cyclic دورى
cyclitis إلتهاب الجسم الهُدبى (رمد)
cyclo- دورى . هُدْبى (سابقة)
cyclochoroiditis التهاب الجسم الهدبى والمشيمية
cyclokeratitis التهاب الجسم الهدبى والقرنية
cyclothymia
دورية المزاج . جنون أو هَوَس دورى
cyclotome مِبْضَع أو قاطع الجسم الهدبى
cyclotomy شق الجسم الهدبى
cyclotron
سيكلوترون . مُعجِّل ذرى . جهاز لتحطيم الذرَّة
cyclotropia حَوَل مدارْى . انتحاء مدارى
cyesis حَبَل . حَمْل
cylinder اسطوانة
cylindrical اسطوانى
cylindruria
بيلة اسطوانية . وجود اسطوانات فى البول
cyst كيس . حويصلة
adventitious c.,
حويصلة إضافية أو برَّانية
dermoid c., حويصلة جلدانية
hydatid c., كيس يرقة الدودة الشريطية الكلبية
ovarian c., حويصلة مبيضية
retention c., حويصلة احتباسية
sebaceous c., حويصلة دهنية
serous c., حويصلة مصلية
thecal c., حويصلة غمدية



Ovarian cyst

cystadenocarcinoma سرطان غُدى حويصلى
cystadenolymphoma
ورم لمفى غدى حويصلى
cystadenoma ورم غدى حويصلى
cystadenosarcoma
سرطان لحمى غُدّى كيسى أو حويصلى
cystectomy استئصال المثانة
cystic مثانى . مرارى . حويصلى . كيسى
c. duct القناة الحويصلية المرارية
cysticercoid
داء الكيسينيات المذنبة
cysticercosis داء الكيسيات الشريطية
Cysticercus كيس يرقة الدودة المذنبة
cysticorrhaphy
رفو قناة المرارة أو الحويصلة المرارية
cysticotomy شقّ قناة المرارة أو الحويصلة المرارية
cystine سستين (حمض أمينى)
cystinemia
دم سيستينى . وجود السستين فى الدم
cystinosis السستينية
cystinuria
بول سيستينى . وجود السستين فى البول
cystitis التهاب المثانة
cysto- مثانى . كيسى (سابقة)
cysto-adenoma ورم غدى كيسى

**cystoblast**
سيستوبلاست . طبقة الخلايا الكيسية الأولية . أرومة كيسية

**cystocarcinoma**
سرطان كيسي . كرسينوما ذات أكياس

**cystocele** قيلة مثانية . العفل

**cysto-epithelioma** سرطان طلائى كيسى

**cystofibroma** ورم ليفى كيسى

**cystogram** صورة المثانة بالأشعة

**cystography** تصوير المثانة بالأشعة

**cystolith** حصاة مثانية

**cystolithectomy**
استخراج حصاة المثانة. استخراج الحصى بشق المثانة

**cystolithiasis** تحصّى المثانة

**cystolithotomy** استخراج حصاة المثانة

**cystoma** ورم كيسي . ورم مثانى

**cystoplasty** تقويم أو ترقيع المثانة

**cystoplegia** شلل المثانة

**cystopyelitis**
التهاب المثانة وحوض الكُلى

**cystopyelography**
تصوير المثانة وحوض الكُلى

**cystopyelonephritis**
التهاب المثانة وحوض الكُلية

**cystoradiography** تصوير المثانة الإشعاعى

**cystorrhagia** نزف المثانة

**cystorrhaphy** رفو المثانة

**cystorrhea** نزلة مثانية . سيلان مخاطى مثانى

**cystosarcoma** ورم لحمى كيسى. سركوما كيسية

**cystoscope** منظار المثانة

**cystoscopy** تنظير المثانة

**cystostomy** تفميم أو فَغر المثانة

**cystotomy** شقّ المثانة

**cystotrachelotomy** شقّ عُنق المثانة

**cystoureteritis** التهاب المثانة والحالبين

**cystoureterogram** صورة المثانة والحالب

**cystoureteropyelitis**
التهاب المثانة والحالب وحوض الكُلية

**cystoureteropyelonephritis**
التهاب المثانة والحالب والحوض والكُلية

**cystourethritis** التهاب المثانة والإحليل (المبال)

**cystourethrocele** قيلة المثانة والإحليل

**- cyte** خلَوى (لاحقة)

**cyto-** خلَوى (سابقة)

**cytobiology**
بيولوجيا الخلايا . علم حياة الخلايا

**cytochemistry** كيمياء الخلايا

**cytodendrite**
فرع أو غصن خلوى . مشجَّر خلوى

**cytodiagnosis** تشخيص خلَوى

**cytogenesis** تكوين الخلايا

**cytogenetics** علم تكوين الخلايا

**cytogenic** مكوِّن الخلايا

**cytologic** خلَوى

**cytologist** عالم الخلايا

**cytology** علم الخليّة

**cytomegalovirus** الفيروس المضخم للخلايا (سيتوميجالوفيروس)

**cytolysis** حلّ الخلايا

**cytomere**
سيتومير . خذمة خلوية . قسيمة خلوية

**cytometer** سيتومتر . عداد الخلايا

**cytometry** عدّ الخلايا أو الكريّات

**cytomorphology** علم أشكال الخلايا

**cytomorphosis** التشكلُ الخلوى

**cyton** =
**cytone**
جسم الخلية العصبية. الجسم الخلوى للوحدة العصبية

**cytopathology** علم أمراض الخلايا

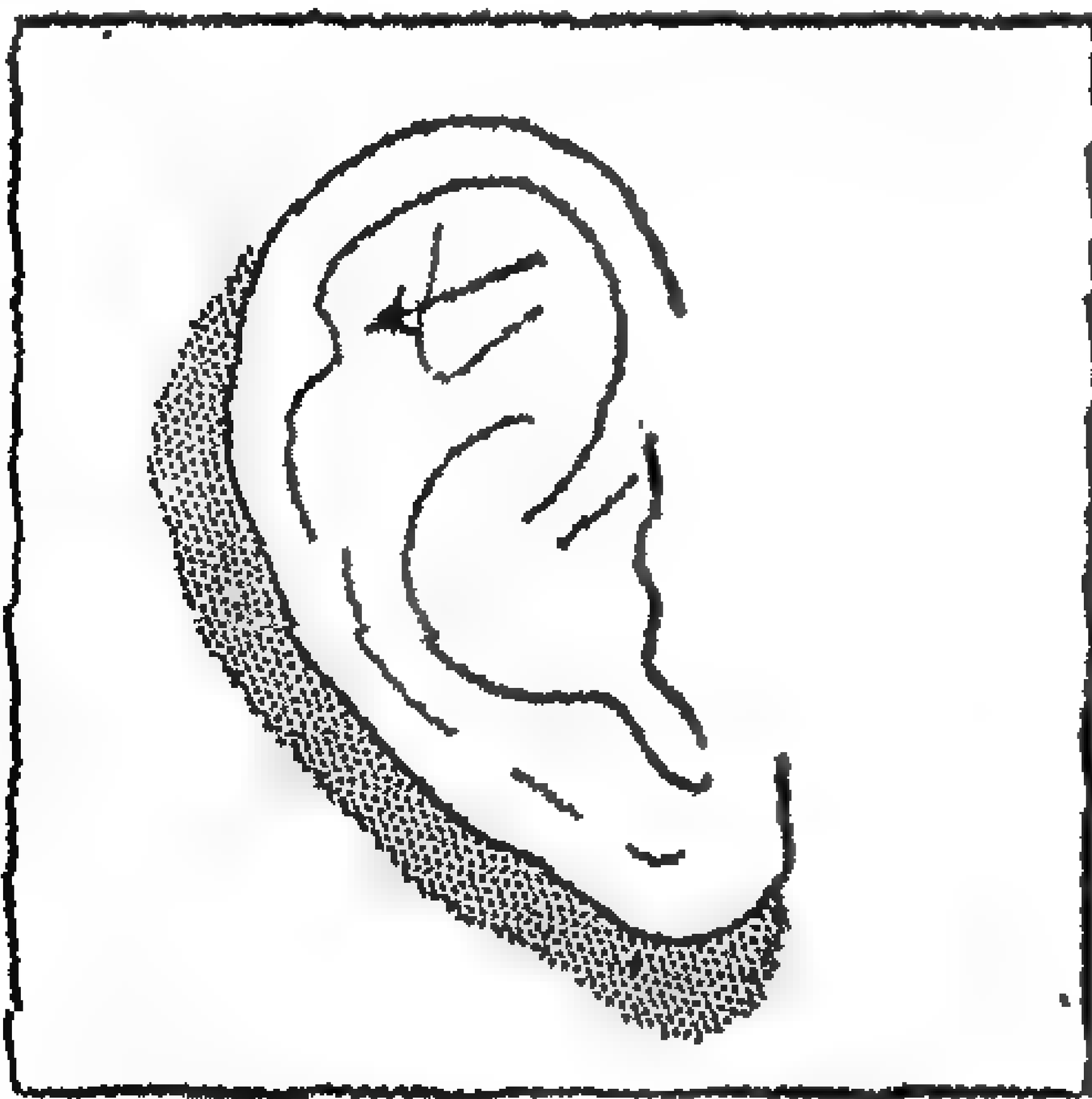
**cytophysiology** فسيولوجيا الخلايا. علم وظائف الخلية

**cytoplasm** سيتوبلازم . جبلة الخلية . الهَيُولى

| | |
|---|---|
| **cytoplasmic** | هَيُولى |
| **cytosis** | التخلاء . تنوع نوايا الخلايا |
| **cytosome** | جسم الخلية (بدون النواة) |
| **cytotherapy** | المداواة بالخلايا |
| **cytotoxic** | سامّ للخلايا |
| **cytotoxin** | تكسين خلَوى . سمّ الخلايا |
| **cytotropic** | منحاز للخلايا . جاذب الخلايا |
| **cytotropism** | انحياز خلَوى |
| **cytozoon** | طفيل خلَوى |
| **cytula** | البويضة الملقحة |



dacryo دمعة . دموع
syn; lacryma
dacryo - adena غدة دمعية
dacryoadenitis التهاب الغدة الدمعية
dacryocyst مَدْمَع . كيس دمعي
dacryocystitis
التهاب الكيس الدمعى . التهاب المَدْمَع
dacryolith حصوة المدمع
dacryolithiasis تحصّى المدمع
dacryorrhea سيلان الدمع
dacryostenosis ضيق المدمع
dactylo-, dactyl - أصبع . أصبغى ( سابقة )
dactylogram بصمة الأصابع
dactylography دراسة بصمات الأصابع
dactylolysis حلّ الأصابع أو بتر الأصابع
d.spontanea سقوط الأصابع
dactylospasm شنّج أو تقلص الأصابع
damage تلف . أذى . ضرر
damp رَطب


Darwin's tubercle

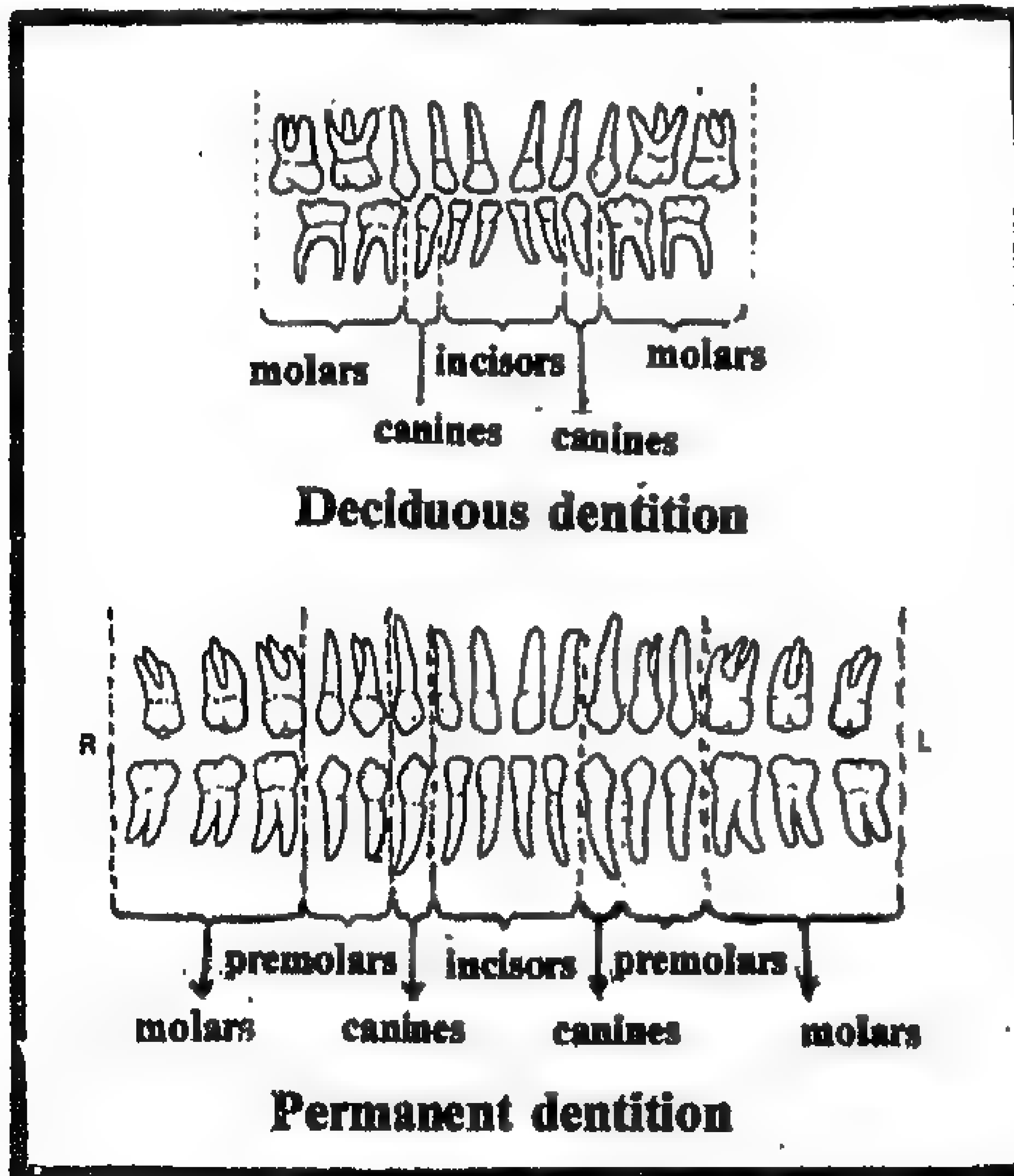
dandruff هَبْرية . قشر الشعر
dartos السَّلْخ . العضلة المنسلخة (عضلة الصفن)
Darwins tubercle دُرَيْنة «داروين» ( بروز صغير في الغضروف بالجزء العلوى من الأذن الخارجية )
data معلومات . بيانات
Datura stramonium نبات الداتورة
daturism التسمم بالداتورة
dazzling باهِر
D.D.T د . د . ت (مبيد حشرى)
dead مَيْت
d.space حَيِّز مَيْت
deaf أصَمّ . أطرش
deaf-mute أصم أبكم
deaf-mutism صَمَم وبَكَم
deafness صَمَم
death الموت
debile ضعيف . واهن
debilitant مُضْعِف
debility ضَعف
debridement تنظيف الجرح وإخراج النفايات منه
debris نفايا . حُطام
decalcification زوال أو إزالة الكالسيوم
decalcified مجرد من الكالسيوم
decalcify يجرِّد من الكالسيوم
decapitation فصل الرأس
decapsulation نزع المحفظة
decay تلف . انحلال . تفسُّخ

**decerebrated** منزوع المخ
**decerebration** فصل أو نزع المخ
**dechloridation** إزالة أو نزع الكلور
= **dechlorination**
**decidua** الساقط (الغشاء المبطن للرحم بعد الولادة)
d. basalis الساقط القاعدي
d. capsularis الساقط المِحْفَظي
d. menstrualis الساقط الطَمْثي
d. parietalis الساقط الجدارى
d. vera الساقط الحقيقى ( الجدارى )
**decidual** ساقطى . متعلق بالغشاء الساقط
**deciduoma** ورم سَاقِطى
**deciduous** ساقط . غير دائم
**decline** انحدار . هبوط
**decoction** مَغْلى
**decoloration** إزالة الألوان
= **decolorisation**
**decompensation** عدم التعويض . فشل التعويض
**decomposition** تفكك . تفسُّخ . تحلل
**decompression** تخفيف الضغط
**decortication** تقشير . إزالة القشرة
**decubital** استلقائى . اضطجاعى
**decubitus** استلقاء
d. ulcer قرحة الاستلقاء . الناقبة . قرحة الفراش
**decussate** يتصالب
**decussating** متصالب
**decussation** تصالُب
= **decussatio**
**defecation** تغوُّط . تبرز
**defect** عَيب
**defective** مَعيب
**defence** دفاع . مدافعة
= **defense** حصن
d. mechanism آلية الدفاع

**deferns** دافق . ناقل . موصل
= **deferent**
vas d. الأسهر ( الوعاء الناقل للمنى )
**deferentectomy** قطع الأسهر . استئصال الوعاء الناقل للمنى
**deferential** أسهرى . متعلق بالوعاء الناقل للمنى
**deferentitis** التهاب الأسهر . التهاب الوعاء الناقل للمنى
**defervescence** إفراق . زوال الحُمّى
**defervescent** مُفْرِق . مزيل للحمى
**defibrillation** إيقاف الرجفان القلبى
**defibrillator** مزيل الرجفان
**defibrinate** يزيل الليفين . يزيل الفيبرين
**defibrinated** مُزال الليفين . منزوع الفيبرين
**defibrination** نزع الليفين . إزالة الفيبرين
**deficiency** عوز . نقصان .
**deficit** قصور
mental d. قصور عقلى
**deficient** مُعْوِز . ناقص
**definition** تعريف/ حد
**definitive** قطعى . حازم . تعريفى . نهائى
d. host المضيف النهائىّ ( للطفيل )
**deflation** انكماش . تنفيس
**deflorate** يفض غشاء البكارة
**defloration** الافتضاض – فض غشاء البكارة
**deforming** مُشَوِّه .
**deformity** تشوُّه . تشويه
**degenerate** ينحل . يفسد . يتنكّس
**degeneration** انحلال . تنكُّس . فساد . تحلّل
amyloid d., تحلل أو فساد نشوانى
caseous d., تحلل أو فساد تجبنى
colloid d., تحلل أو فساد غروانى
cystic d., تحلل أو فساد مكوِّن للحويصلات
fatty d., تحلل أو فساد دهنى
hyaline d., تحلل أو فساد زجاجى أو شفاف

mucoid d., تحلل أو فساد شبه مخاطى
pigmentary d., تحلل أو فساد اصطباغى
Wallerian d., تحلل أو فساد ولريان
**degenerative** تحللى . فاسد . تنكُّس
**degenerescence** تحلل أو تنكُّس وشيك
**deglutition** البلع
**degradation** نُكوص . تجريد . انحطاط
**degree** درجة
**dehiscence** انفلاق . تفزُّر . تفتُّح . شرخ
postoperative d., انفلاق الجرح
**dehydrate** ينكز . يزيل الماء
**dehydration** نكز . إنكاز . جفاف . الحرمان من الماء
**deinsectization** إزالة الحشرات
**delay** عطل . أخر . تراخى . تأخير
**deleterious** ضار
**deletion** مَسح . إلغاء . ترقين
**deligation** ربط . تربيط
**delimitation** تحديد
**delinquency** جُنُوح . انحراف
**deliquescence** تميع . إسالة
**deliquescent** متسيل . متميع
**delirious** هاذى . مصاب بالهذيان
**delirium** الهَذَيان . البطاح
alcoholic d., الهذيان الكحولى
febrile d., هذيان الحمى
d. tremens هذيان ارتعاشى
**deliver** يُوَلِّد . يخلص . ينجى
**delivery** ولادة . تخليص
**delouse** يزيل . يبيد القمل
**delousing** تفلية . إزالة أو إبادة القمل
**delta** دلتا
**deltoid** الدالية . دالى . مثلثى
d. muscle العضلية الدالية
**delusion** تَوَهُّم .
**delusional** توهمى . تخيلى . ضلالى
**demarcation** تحديد
**dement** معتوه . مخبول
**dementia** خَبَل . عته
epileptic d., خَبَل الصرع
d. paralytica خَبَل شللى
d. praecox خَبَل مُبكِّر
senile d., خَبَل الشيخوخة
**demography** علم السكان
**demulcent** مُلَطِّف
**demyelination** نزع النُّخاعِين (غلاف العصب)
**demyelinative** مُزيل النخاعين
**dendrite** = الزائدة الشجرية . تشعب
**dendron** عصبى . تَشَجُّر
**dendritic** تشجُّرى . متعلق بالزوائد العصبية
**denervate** يُزيل التعصيب . يقطع العصب . يزيل الإمداد العصبى
**denervation** قطع العصب أو إزالة التعصيب
**dengue** حُمّى الضَنْك . حمى الدنج . أبو ركب
**densimeter** = دنسيمتر . مقياس
**densitometer** الكثافة . مِكْثاف
**density** الكثافة . الثقل النوعى
**dental** سِنِّى . اسنانى
d. caries تسوُّس الأسنان
d. nerve العصب السِّنِّى
d. ulcer قرحة سنيّة
**dentalgia** ألم الأسنان
**dentate** مُسَنَّن
**dentation** تسنن . مسنن
**dentatum** النواة المسننة
**dentes** أسنان
**denti-, dent** سِنّة . سنى ( سابقة )
**dentibuccal** سنى وجنى
**dentiform** سنى الشكل
**dentilabial** سنى شفوى

**dentilingual** سنى لسانى
**dentin** = **dentine** عاج السن
**dentinitis** التهاب عاج السن
**dentinoma** ورم عاجى أو سنى
**dentist** طبيب أسنان
**dentistry** طب الأسنان
**dentition** التسنين . تكوّن الأسنان
deciduous d., الأسنان اللبنية أو الساقطة
permanent الأسنان الدائمة
**dento-, dent-** سِنّى (سابقة)
**denture** سِنّية . طقم أسنان
artificial d., سِنّة صناعية



Deciduous dentition
Permanent dentition

clasp d., سِنّة بكوبرى
permanent d., طقم أسنان ثابت
**denucleated** عديم النواة
**denudation** التعرّية . السلخ
**denutrition** نقص التغذية
**deodorant** مزيل الرائحة
**deossification** نقص التعظّم
**deoxidation** اختزال
**deoxygenation** اختزال . إزالة الأكسجين

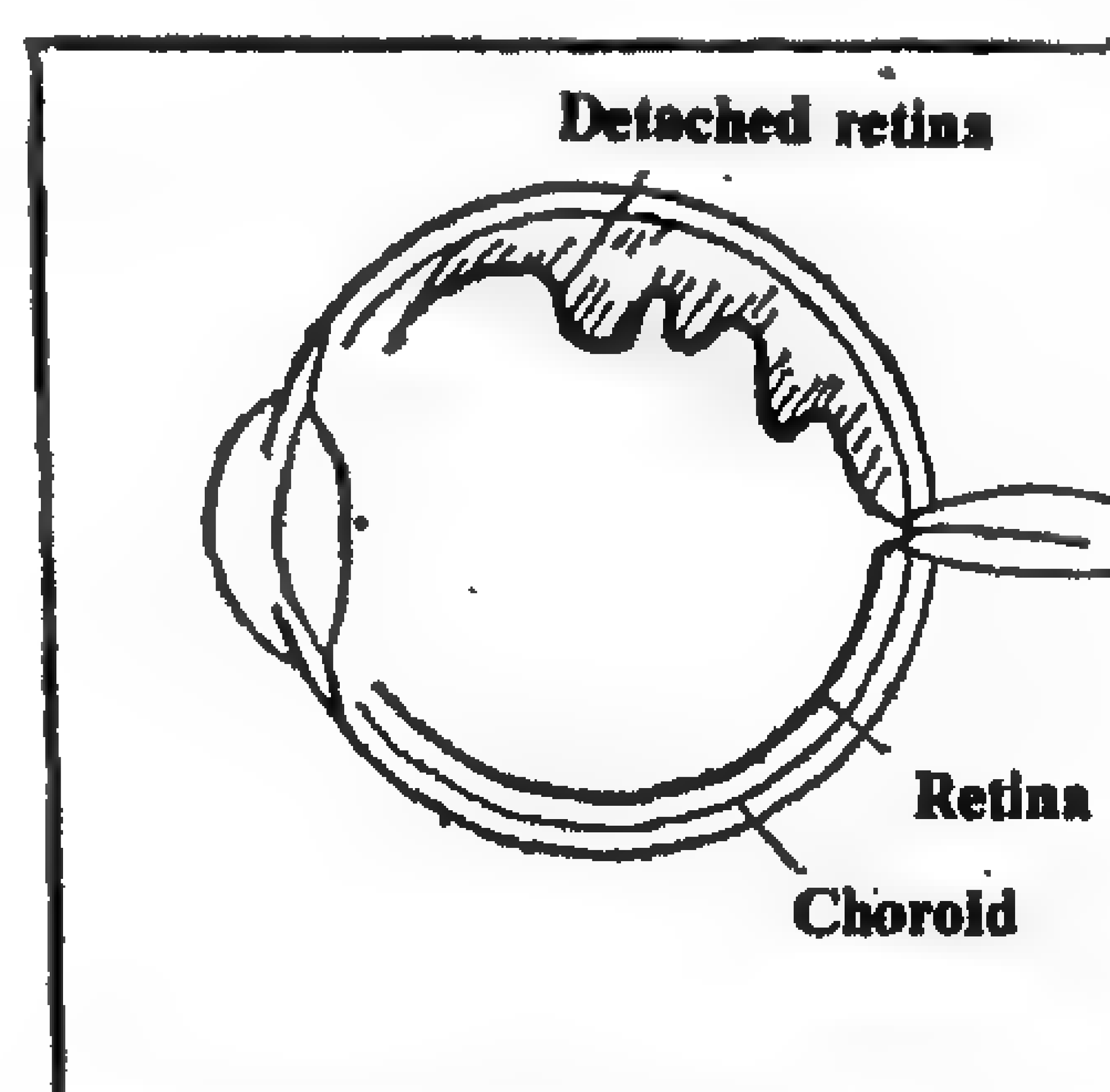
**dependence** اعتياد
**depersonalization** تبدُّد أو ضياع الشخصية
**depigmentation** إزالة الاصطباغ
**depilate** يزيل أو يحلق الشعر
**depilation** إزالة أو حلاقة الشعر


**Depilation-electric**

**deplete** يستنفد . يفرغ
**depletion** نفاذ
**depolarization** زوال الاستقطاب
**deposit** راسب
**depressant** مُكئِب. مُسبب للاكتئاب
**depressed** كئيب . مكتئب
**depression** كآبة . حزن . غم
**depressor** خافض
tongue d., خافض اللسان ( آلة )
**deprivation** حرمان . تجريد
**depth** عُمق
**derangement** اختلال
**derivation** اشتقاق
**derivative** مُشتق . اشتقاق
**derm** = **derma** الأدمة . الجلد
**dermal** أدمى . جلدى
**dermatitis** التهاب الجلد
actinic d., التهاب الجلد الإشعاعى
atopic d., التهاب الجلد التحساسى
atrophic d., التهاب الجلد الضمورى

d. bullosa التهاب الجلد الفقاعى
contact d., التهاب الجلد التلامسى
cosmetic التهاب الجلد بالمُزَوِّقات
d. erythematosa التهاب الجلد الاحمرارى
d. excoriativa التهاب الجلد التسلخى
d. exfoliativa
التهاب الجلد التقشرى ( النخالية الحمراء )
d. gangrenosa التهاب الجلد الغنغرينى
d. herpetiformis التهاب الجلد العُقْبولى
d. medicamentosa التهاب الجلد الدوائى
d. multiformis التهاب الجلدالمُتنوِّع الأشكال
napkin d., التهاب الجلد الحِفاظى
d. nodosa التهاب الجلد العُقَدى
d. nodularis التهاب الجلد العُقَيْدى
d. seborrhoeica التهاب الجلد الدُّهنى
**dermato-, dermo-** جلدى ( سابقة )
**dermatocyst** كيس جِلْدى
**dermatofibroma** ورم ليفي جلدى
**dermato- Fibro-sarcoma**
سرطان لحمى جلدى خبيث
**dermatofibrosis** تليُّف جلدى
**dermatography** كتابة جلدية
**dermatologist** طبيب الأمراض الجلدية
**dermatology** الأمراض الجلدية
**dermatolysis** انحلال الجلد . استرخاء أولين الجلد
**dermatoma** ورم جلدى
**dermatome** باترة الجلد . مبشرة . مقطع جلدى
**dermatomere** قسيمة جلدية . خدمة جلدية
**dermatomyces** فُطر جلدى .
**dermatomycosis** فُطار جلدى . داء الجلد الفطرى
**dermatomyositis** التهاب الجلد والعَضل
**dermatosclerosis** تصلُّب الجلد
**dermatosis** مرض جلدى . جُلاد
**dermatrophia** = **dermatrophy** ضمور الجلد
**dermic** أدَمى . جلدى

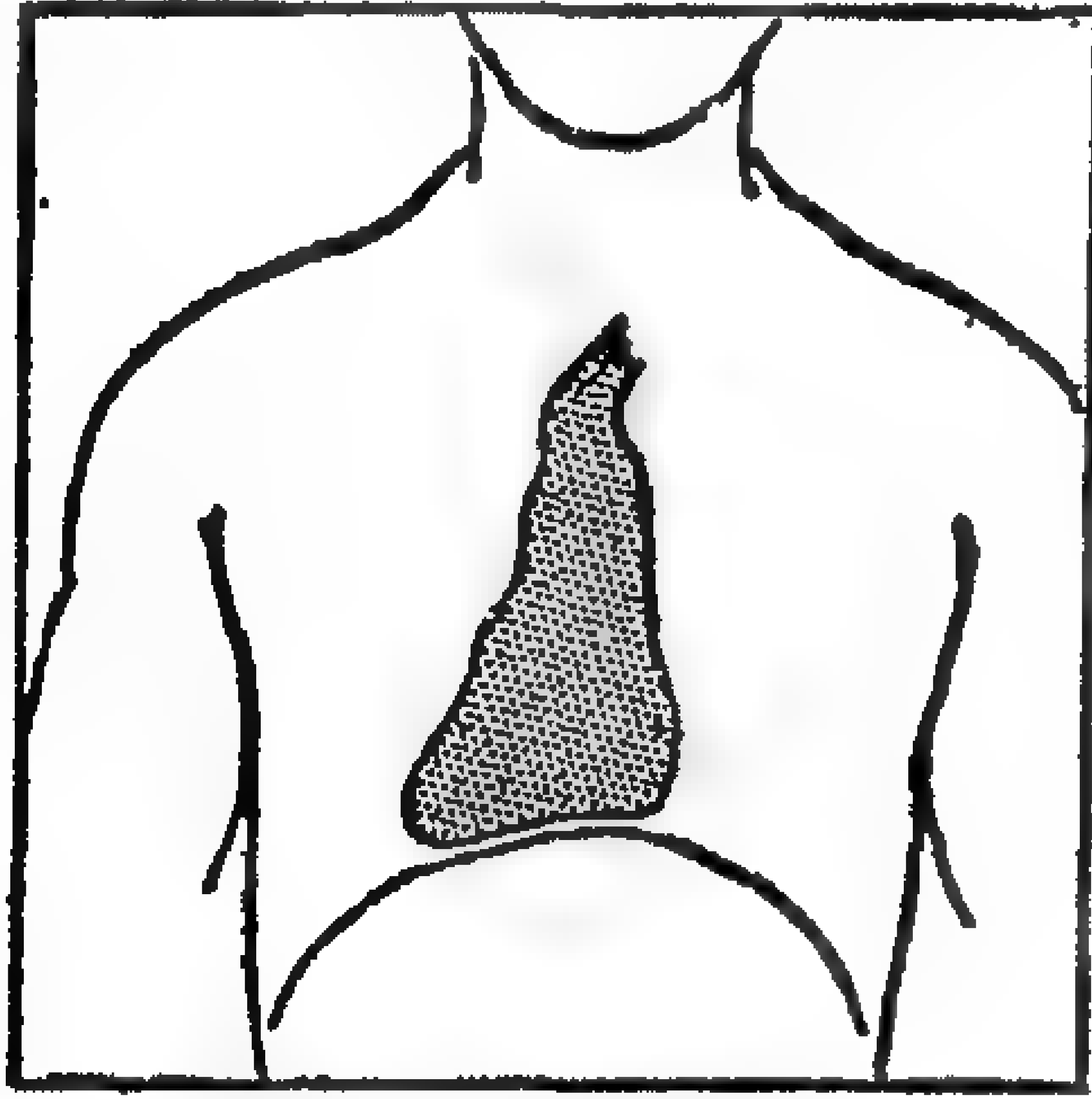
**dermis** أَدَمَة
**dermoblast**
درموبلاست . أدمة الجلد . أرُومة جلدية .
**dermographia** = **dermograghy** وصف الجلد . وشم أو كتابة جلدية
**dermoid cyst** كيس جِلدانى . حويصلة جِلدانية
**dermoidectomy** استئصال الكيس الجِلدانى
**dermophyte** فطر جلدى
**dermoplasty** ترقيع أو تقويم الجلد
**dermoreaction** تفاعل جلدى
**descendens** = **descending** نازل . هابط
**description** وَصْف
**desensitization** إزالة التَحَسسُّ . إبطال الحساسية
**desensitize** يزيل التحسسُّ
**desiccant** مُجفِّف
**desiccation** تجفيف
**desquamation** تَوسُّف . تقشّر البشرة
**destructive** مُخرِّب
**detachment** انفصال
d. of retina (retinal d.) انفصال الشبكية




**Detachment of the retina**

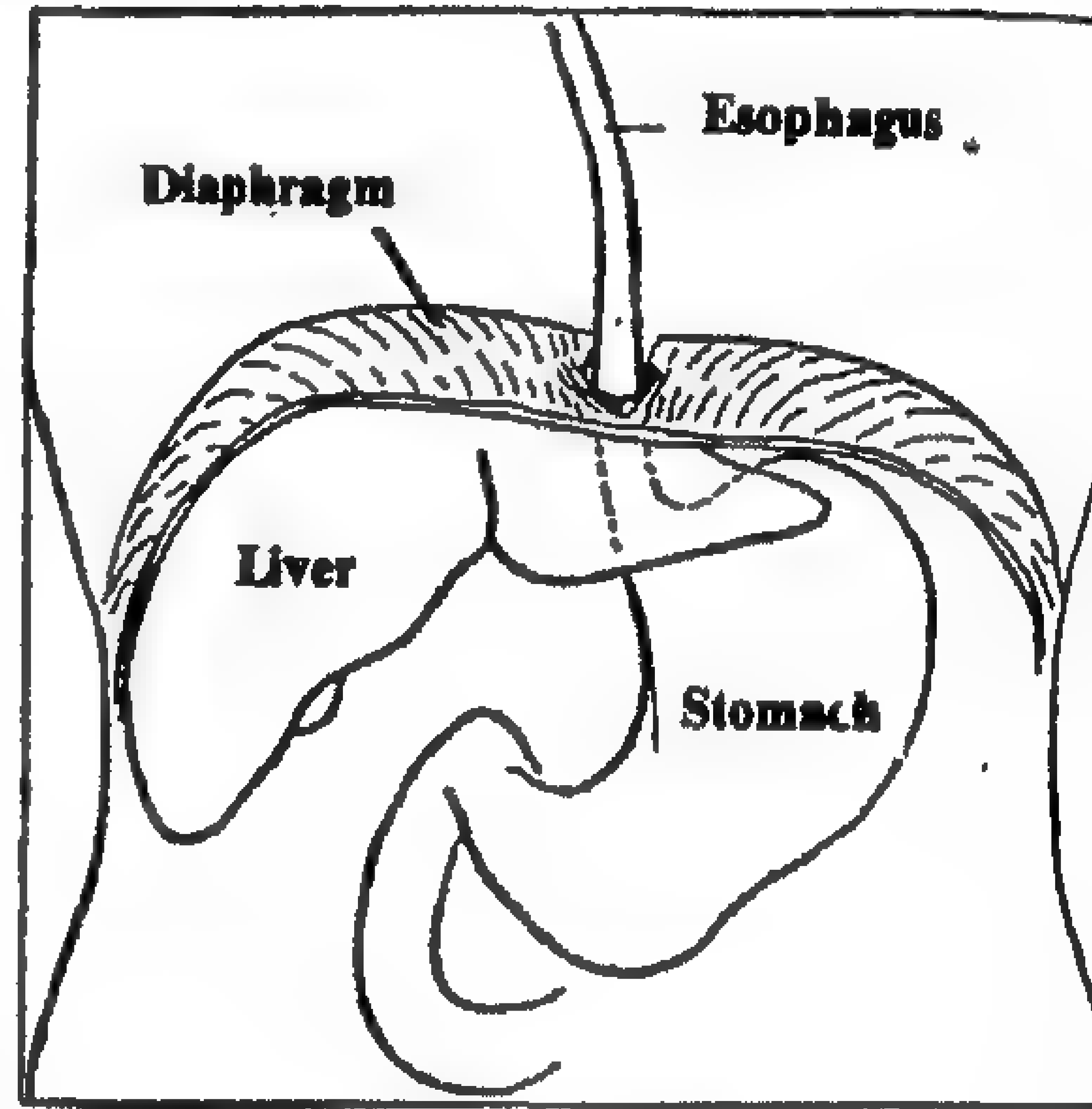
**detector** كاشف
**detelectasis** انقباض . انكماش
**detergent** منظف . مزيل الدهون
**deterioration** تدهور . إفساد . تردِّى
**determination** تعيين . تحديد

**detoxication** إزالة السُّمية . أو الذيفان
**devascularization** إزالة التوعية(لوقف النزيف)
**development** إرتقاء . تطور . نشوء
**developmental** ارتقائي . نشوئي
**deviation** انحراف
**devisceration** إزالة الأحشاء
**devitalization** إزالة الحيوية
**deworming** إزالة الديدان
**dexter** يمينى
**dextro-** يمينى (سابقة)
**dextrocardia**
قلب يمينى ( وجود القلب في الجانب الأيمن )
**dextroposition** وضع يمينى
**dextrorotatory** مركب يمينى (يكسر الأشعة المستقطبة يمينًا)
**dextrose** دكستروز . سكر العنب
**dextrotorsion** التواء يمينى . ملفوف إلى اليمين
**dextroversion** تحوُّل إلى اليمين . انقلاب يمينى



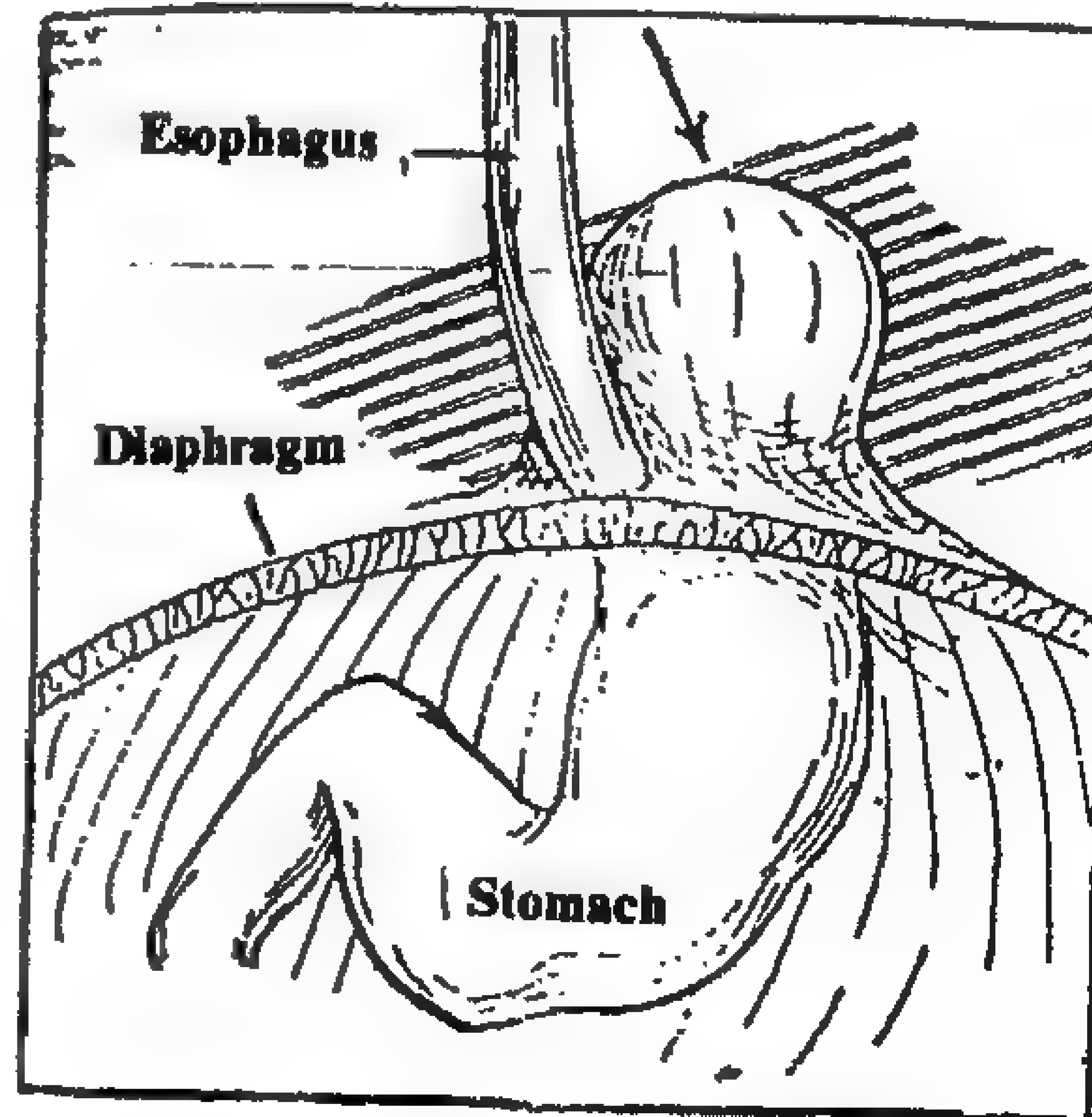
Dextrocardia

**diabetes insipidus** بُوال تَفِه. بوال عديم الطعم
**diabetes melitus**
السُّكَّرى . داء السُّكر . الديابيط السُّكَّرى
masked d., السكرى المقنع
**diabetic** سُكَّرى . مصاب بالسُّكَّرى
**diabetogenic**
مكوِّن السكَّرى . مسبب أو مولِّد الديابيط
**diagnose** يُشخِّص المرض
**diagnosis** التشخيص
**diagnostic** تشخيصى
**diagram** رسم تخطيطى
**dialysis** ديلزة . إنفاذ . الفصل الغشائيّ
**dialysed** مُنْفَذ
**dialyser** جهاز الفصل الغشائيّ (كلية صناعية)
**diameter** قُطْر
**diaphoresis** تعرُّق . غزارة العرق .تنضّح
**diaphoretic** مدر للعرق . مُعَرِّق
**diaphragm** الحجاب الحاجز



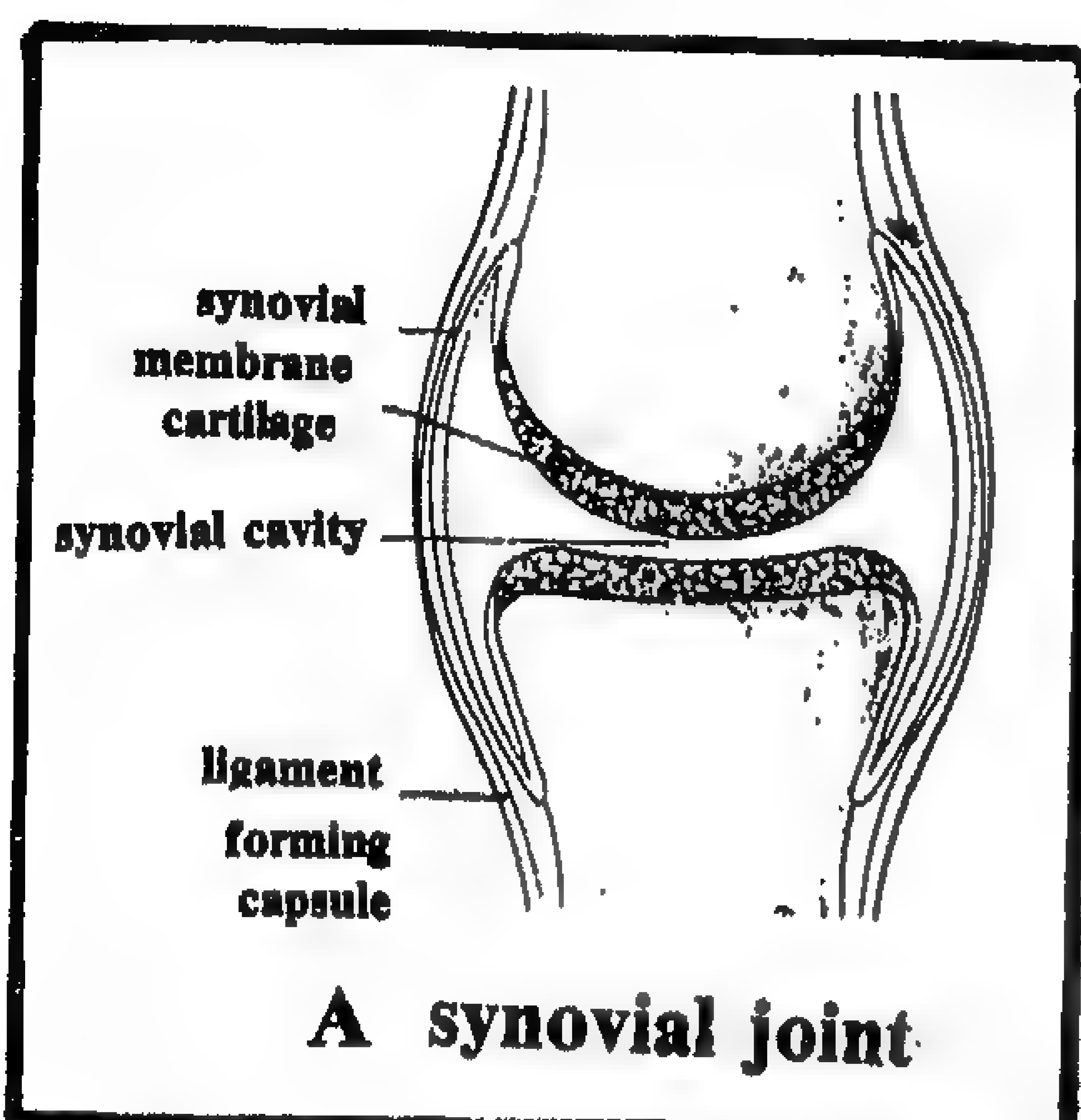

Diaphragm

**diaphragmalgia** ألم حجابى . ألم الحجاب الحاجز
**diaphragmatic** حِجابى
d. hernia فتق حجابى




Diaphragmatic hernia

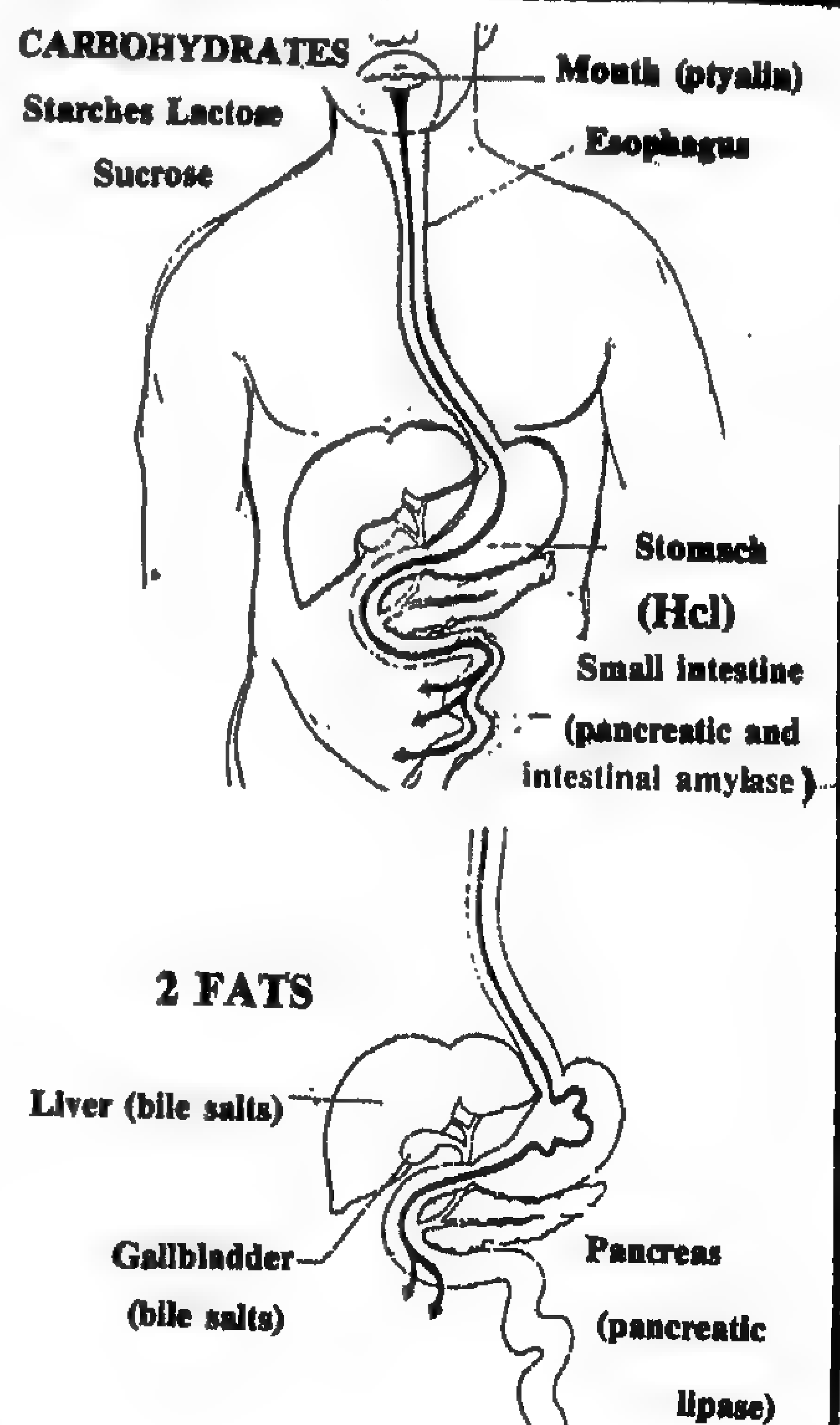
**diaphyseal** = **diaphysial** عَمَدى . متعلق بساق العظم
**diaphysis** عَمَد العظم . ساق العظم . المشاش
**diaphysitis** إلتهاب ساق العظم . التهاب العَمَد
**diarthrosis** مفصل سلس . مفصل متحرّك
(synovial joint).

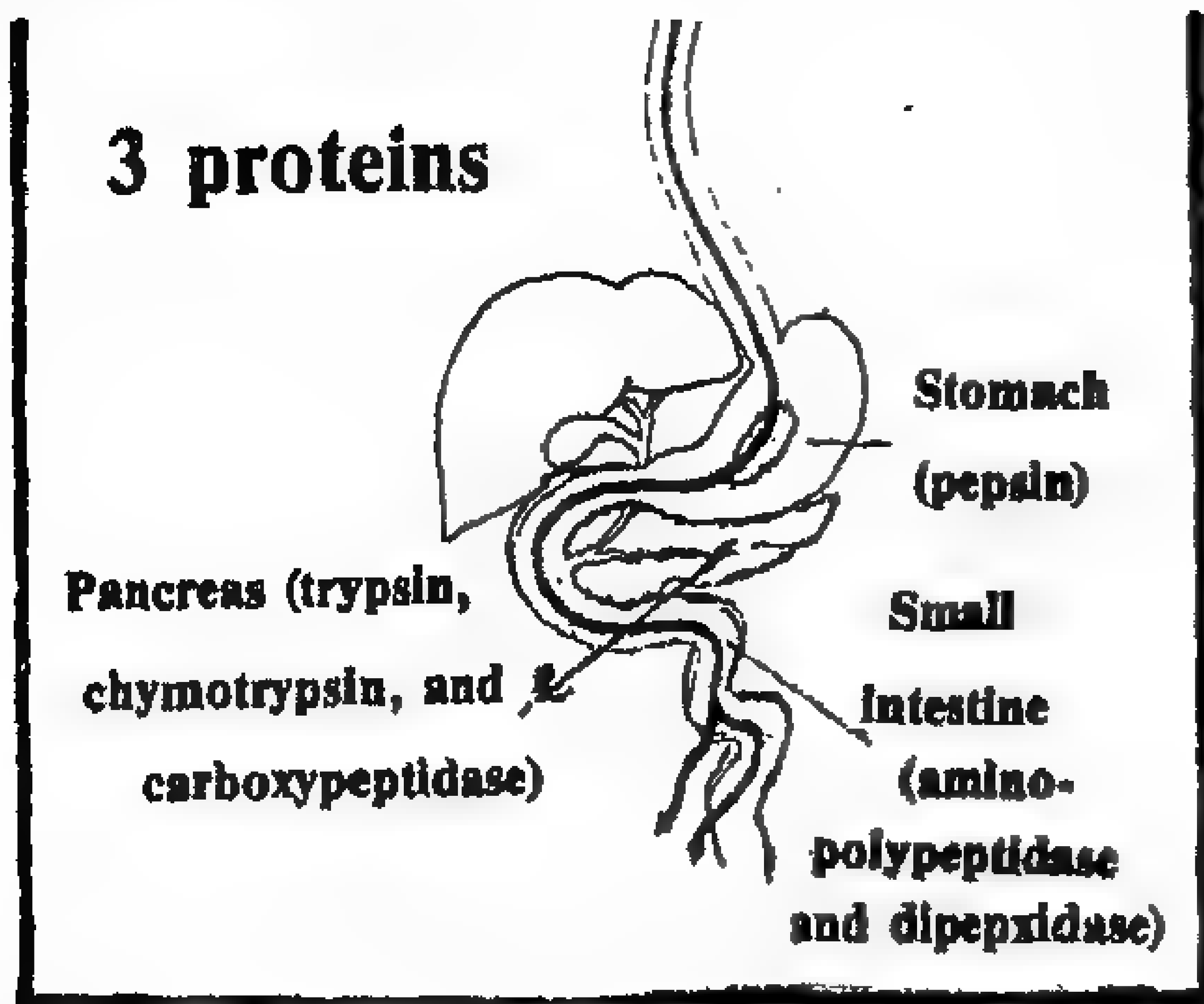



A synovial joint

**diarrhea** إسهال
acute d., إسهال حاد
chronic d., إسهال مزمن
putrefactive d., إسهال متعفن
Summer d., إسهال الصيف
**diarrheal** إسهالى
**diastole** انبساط ( انبساط القلب )
**diastolic** انبساطى
**diathermal** استحرارى . نفوذ للحرارة
**diathermy** استحرار . إنفاذ الحرارة
**diathesis** استعداد مرضى . تأهُّب اعتلالى
**dicephalous** = **dicephalus** ذو رأسين
**dicephaly** ازدواج الرأس
**dicrotic pulse**
نبض مترادف . نبض مزدوج أى ذو ضربتين
**dicrotism** ازدواج النبض . ترادف النبض
**die** مات . فارق الحياة . قالب . كعب

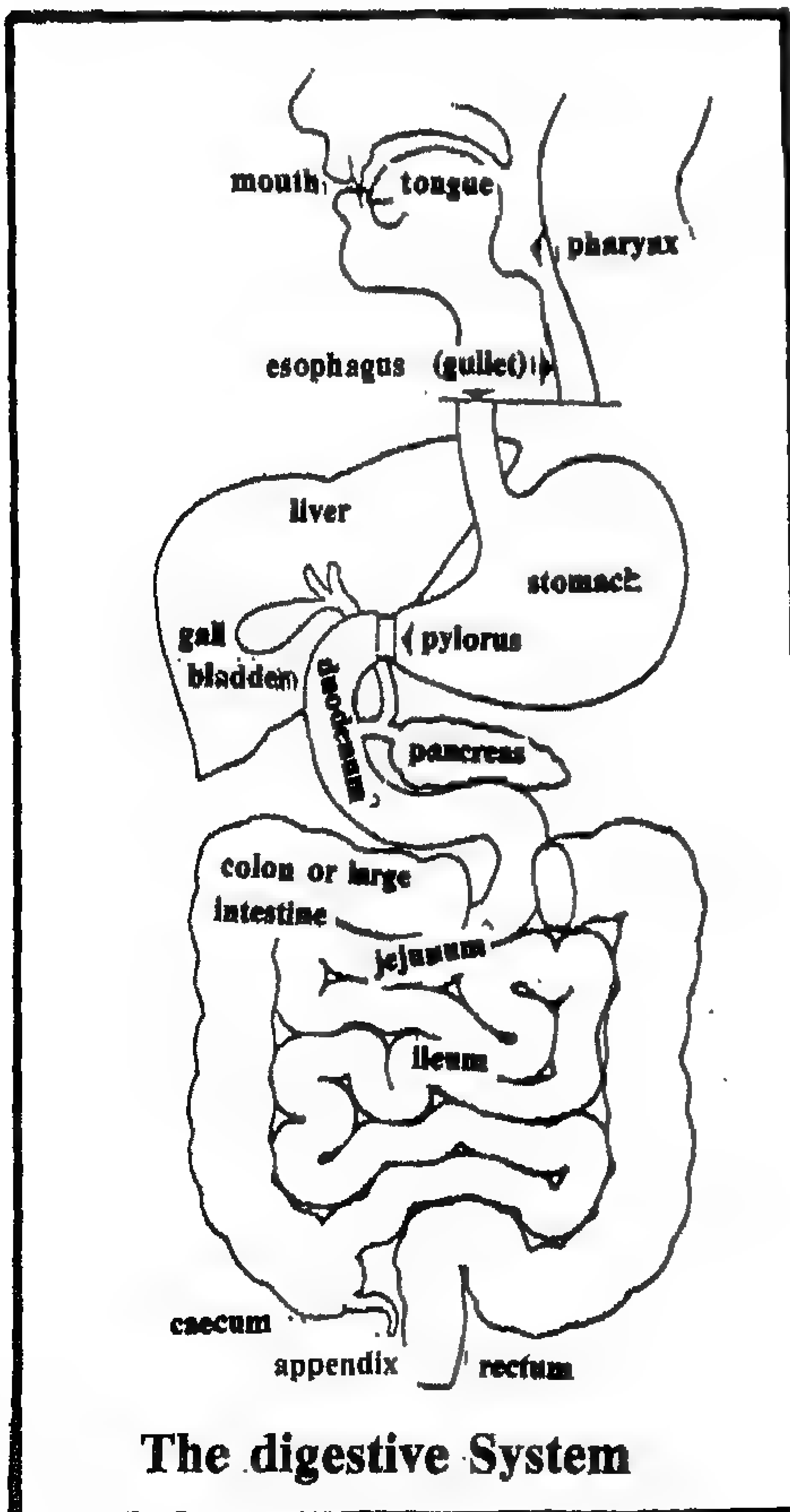
**diet** حِمْيَة . غذاء . تنظيم الغذاء
**dietary** حِمْيى : قوتى
**dietist** = **dietitian** أقواتى . أخصائى تغذية
**differential** تفريقى . تمييزى
d. diagnosis التشخيص التفريقى
**differentiate** يفرّق
**differentiation** تفريق
**difference** فَرْق
**diffuse** منتشر
**diffusion** انتشار . نفوذ
**digametic** . مزدوج الخلية التناسلية ذو مشيجين
**digastric** ذو بطنين
d . muscle عضلة ذات البطنين
**digestant** هاضيم
**digestion** الهضم






Digestion

**digestive** هضمي
- d. system الجهاز الهضمي
- d. tract القناة الهضمية

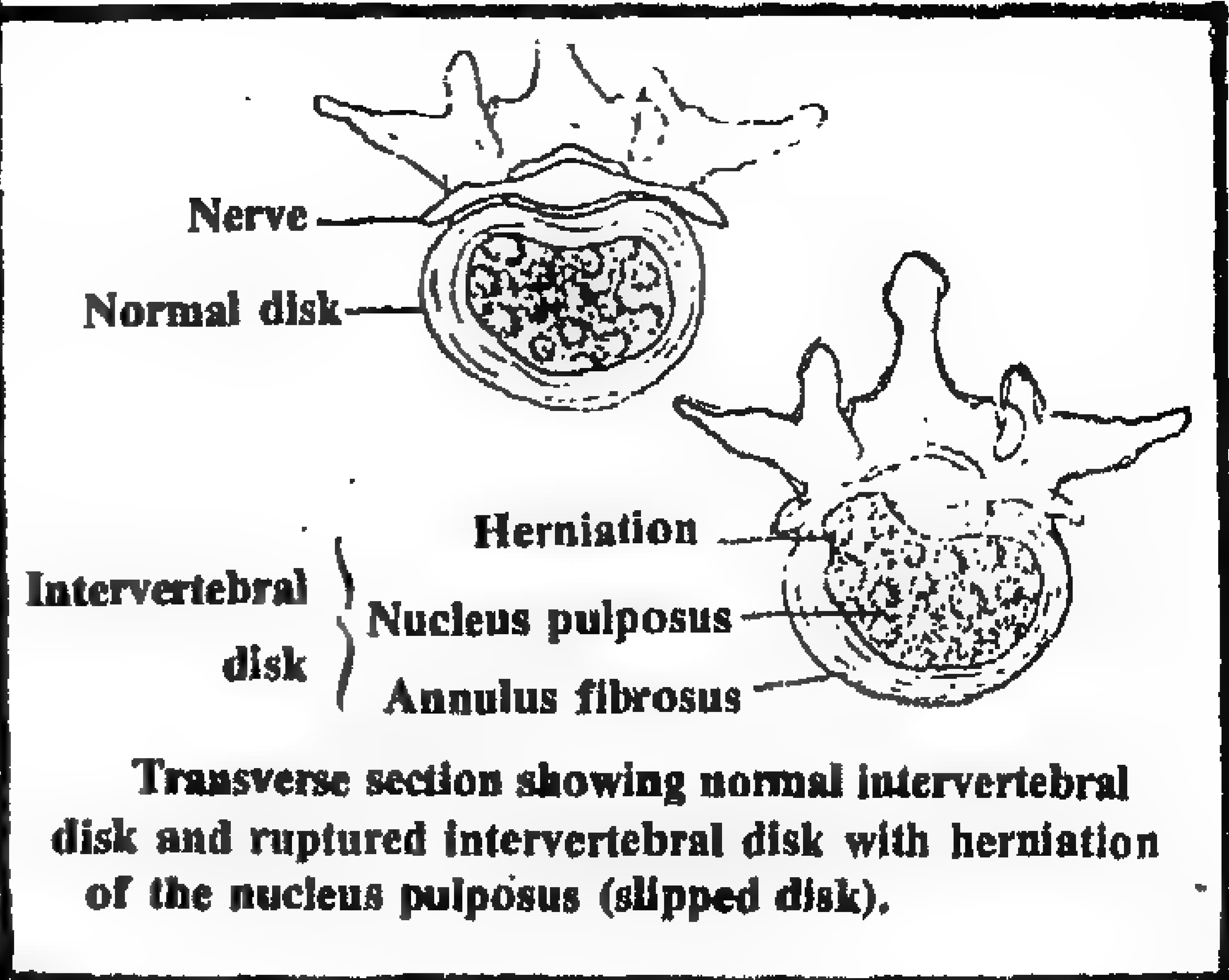



The digestive System

**digit** أصبع
**digital** أصبعي
**digitalis** ديجيتالس
**digitalization** دَجْتَلة
**digitate** ذو أصابع
**digitation** تصبُّع . تصبيع
**digitiform** أصبعي الشكل
**digitoxin** ديجيتوكسين
**diglossia** انشطار اللسان . لسان مشقوق
**dignathus** ذو فكّين
**digoxin** ديجوكسين
**dilatation** توسيع . توسُّع . تمدد
**dilatator** موسِّع
**dilation** توسُّع . توسيع
**dilator** مُوسِّع
- d. naris العضلة الموسعة للمنخر
- d. pupillae العضلة الموسعة للحدقة

**diluent** مُخفِّف
**dilution** تخفيف
**dimelus** مسيخ مزدوج الأطراف
**dimension** بُعد . حد . قياس
**diminution** تصغير . إنقاص
**dimorphic** مزدوج الشكل
**dimorphism** ازدواج الشكل
**dimple** رصعة . نقرة . غمّازة الذقن أو الخد
**dimpling** تغمز
**dinomania** هَوَس الرقص
**dinophobia** رهبة الدوار ( الدوخة )
**diopter** ديوبتر . وحدة قياس انكسار الضوء
**dioptometer** ديوبتومتر . مقياس الانكسار في العين
**diphonia** ازدواج الصوت . صوت ذو لحنين
**diphtheria** الخُناق . الدفتريا
**diphtheroid** خناقاني . شبه دفتيري
**diplegia** شلل الجانبين . شلل مزدوج
**diplococci** مكورَّات مزدوجة
**diploë** الطبقة بين اللوحتين (طبقة العظم الإسفنجي بين لوحي عظم الجمجمة)

| | |
|---|---|
| **diploic** | متعلق بالطبقة بين اللوحتين . ثنائى |
| **diplomyelia** | ازدواج النُّخاع |
| **diplopia** | الشفع . ازدواج الرؤية |
| **dipsomania** | هَوَس الشراب. إدمان الخمر |
| **dipsosis** | عطش مرضى . سهاف |
| **direct** | مباشر |
| **direction** | اتجاه . ناحية |
| **disability** | العجز |
| **disaccharides** | السكريات المزدوجة |
| **disarticulation** | انفصال المَفصِل . بتر مفصلى |
| **disc** | قُرص |
| intervertebral d., | قرص فقرى |
| optic d., | القرص البصرى |
| **discharge** | طَرْح . إفراز . تفريغ |
| **disciform** | قرصى الشكل |
| **discission** | قَطْع |
| **discus** | قُرص |
| d. articularis | قرص التمفصُل |
| **disease** | مرض . داء |
| **disequilibrium** | عدم التوازن |
| **disfigurement** | تشويه . تشوُّه |
| **disinfect** | يُطهِّر |
| **disinfectant** | مطهِّر |
| **disinfection** | تطهير |
| **disjunction** | انفصال . عدم اتصال |
| **disk syn.; disc** | قُرص |
| intervertebral d., | الطبق . قرص فقرى . الغضروف بين فقارين |
| optic d., | القرص البصرى |
| **diskectomy** | استئصال القرص |
| **dislocation** | خَلْع |
| **disorder** | اضطراب |
| **disorientation** | تَيهان ( فقد القدرة على التعرف على الأشخاص والزمان والمكان ) |
| **disoriented** | تائه |



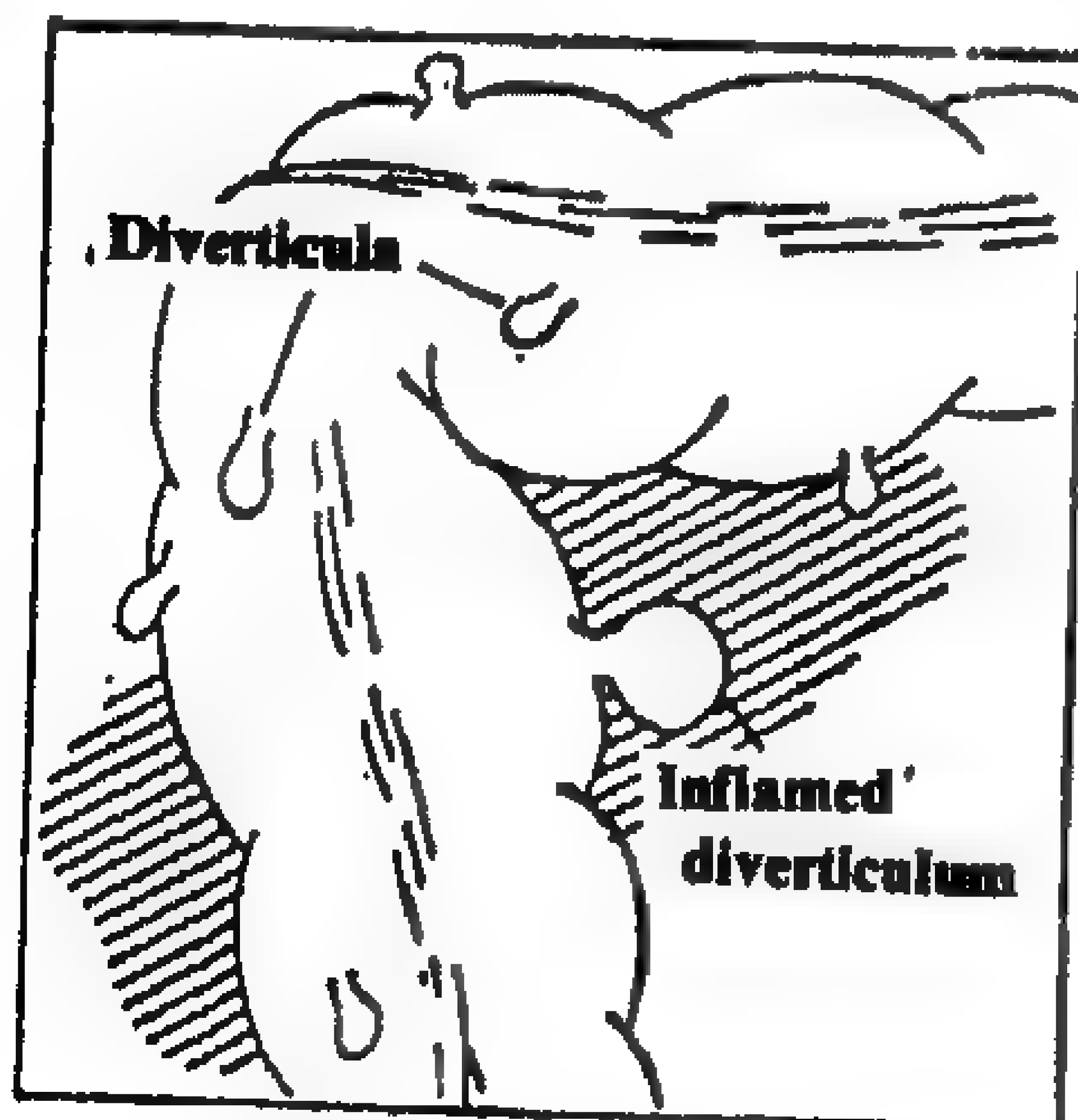

Transverse section showing normal intervertebral disk and ruptured intervertebral disk with herniation of the nucleus pulposus (slipped disk).

| | |
|---|---|
| **dispensary** | مُستوصَف |
| **displacement** | إزاحة . انزياح |
| **disposition** | تهيؤ . استعداد |
| **disproportion** | تباين . تفاوت . لا تناسب |
| **dissect** | يُشرِّح . يقطع الأنسجة |



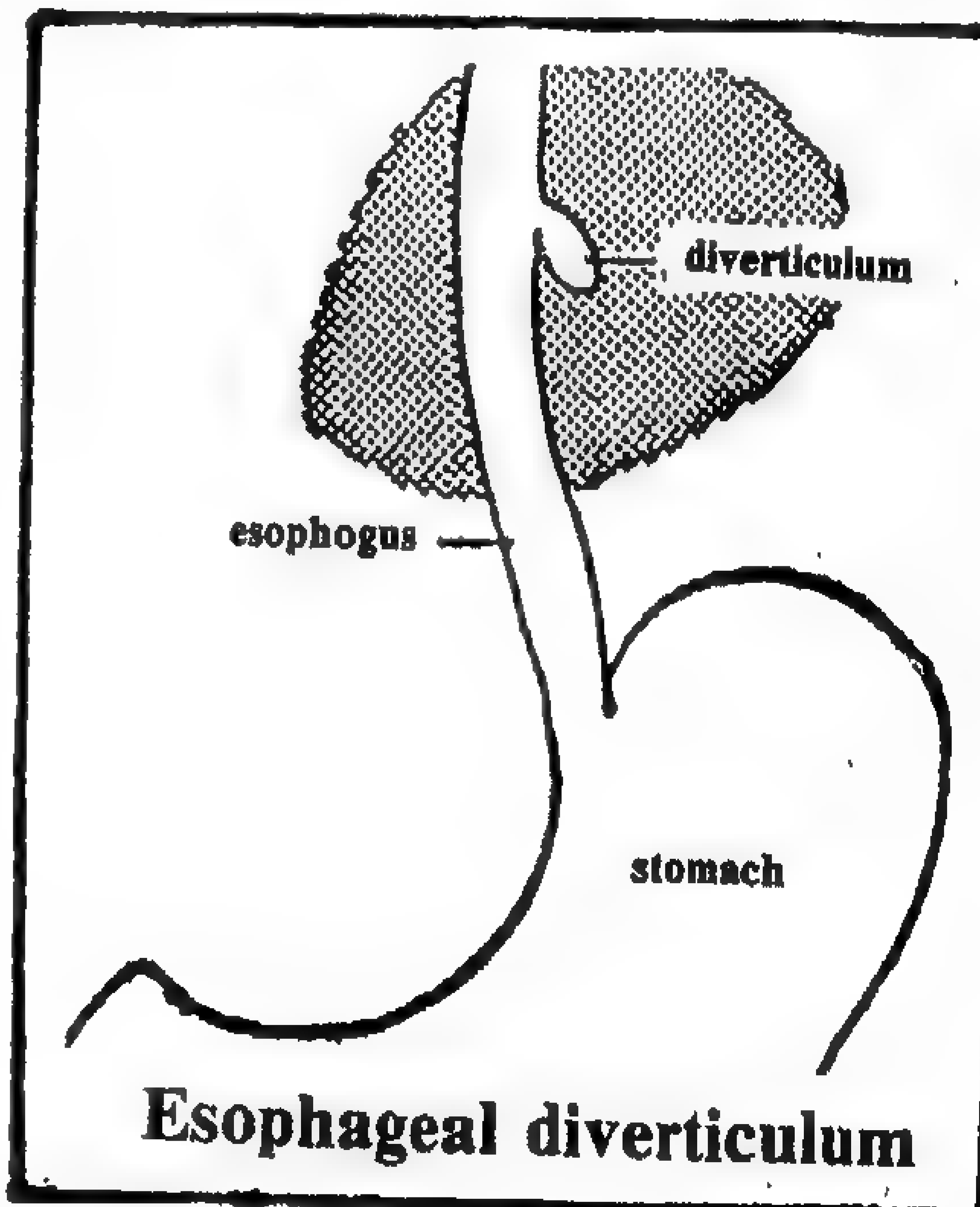

**Shoulder dislocation**

**dissection** تشريح
**disseminated** منتشر . منتثر
d. sclerosis التصلب المنتثر
**dissimination** إنتشار . انتثار
**dissociation** إنفصال . انحلال
**dissolution** انحلال . ذوبان
**dissolve** ذوَّب
**dissolvent** مُذيب
**distal** قاصي . متطرف . بعيد
**distil** يُقطِّر
**distillation** تقطير
**distiller** مقطِّر
**distincive** مميِّز
**distinguish** ميِّز . فاضَل
**distortion** التواء . تحريف . تشويه
**distractibility** شرود . تشتت الفكر
**distraction** إزاحة . تبعيد . ذهول . تشتت الفكر
**distress** شِدة . كَرْب . ضيق
**distribution** توزيع . تقسيم
**disturbance** اضطراب . قلق
**diuresis** إبالة . فرط إفراز البول
**diuretic** مُبيل . مُدر للبول
**diurnal** نهارى
**divarication** تباعُد . انفراج
**divergence** تباعد
**divergent** مُباعِد . مُتبَعِد



**Diverticulitis**

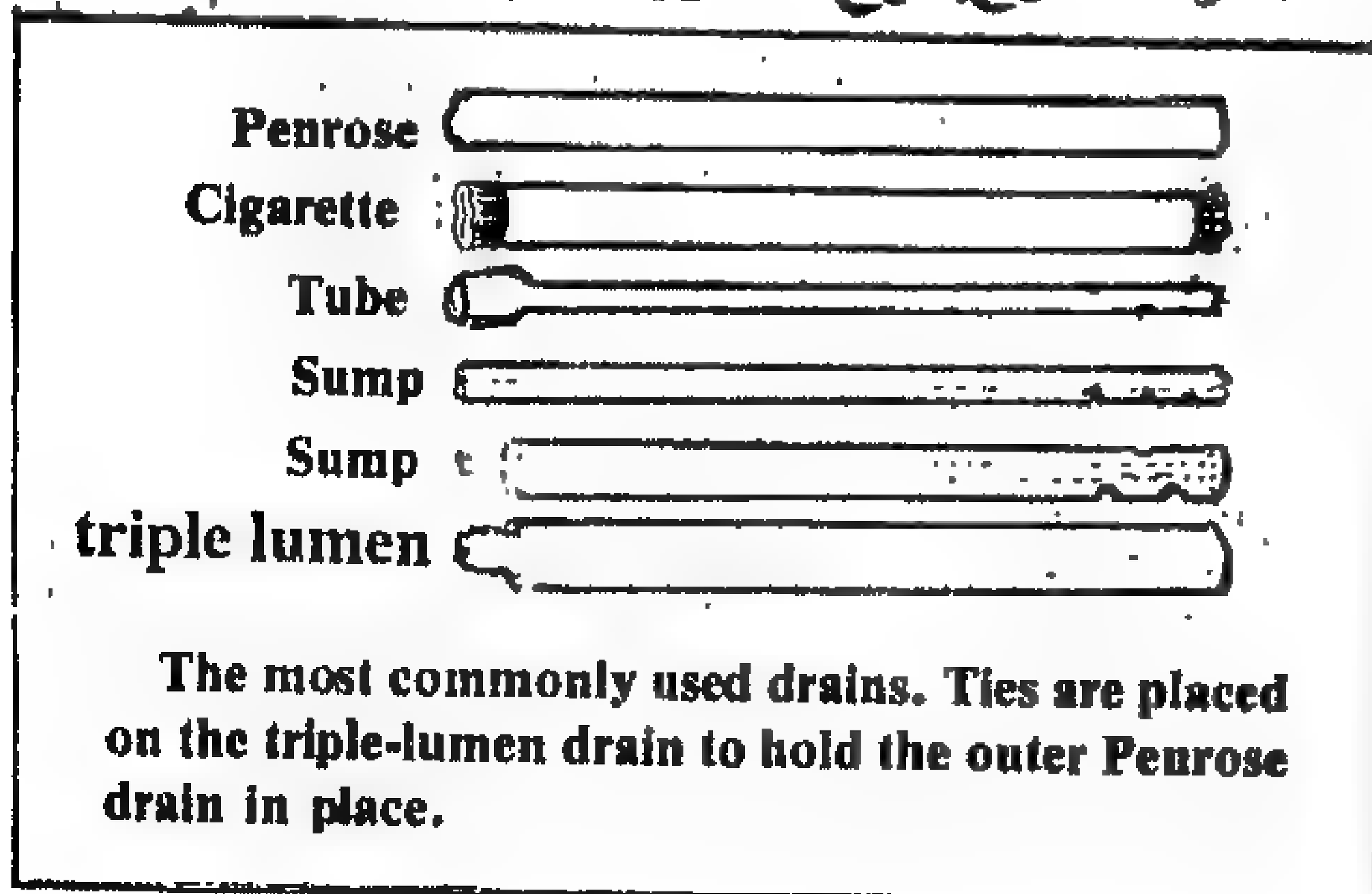
**diverticula** أرداب . جيوب . رُتوج . أكياس
**diverticular** ردبى . جيبى
**diverticulitis** التهاب الردب . التهاب الجيوب
**diverticulosis** رُتاج . الترذُب . تجَيُّب
**diverticulum** ردب . جيب . رتج
esophageal d., ردب مريئى
gastric d., ردب معدى
**division** انقسام
cell d., انقسام خلوى
mitotic d., انقسام فتيلى
**dizziness** دوار . دوخة
**doctor** طبيب . دكتور
**dol** وحدة تقدير شدة الألم
**dolicocephaly** طول الرأس



**Esophageal diverticulum**

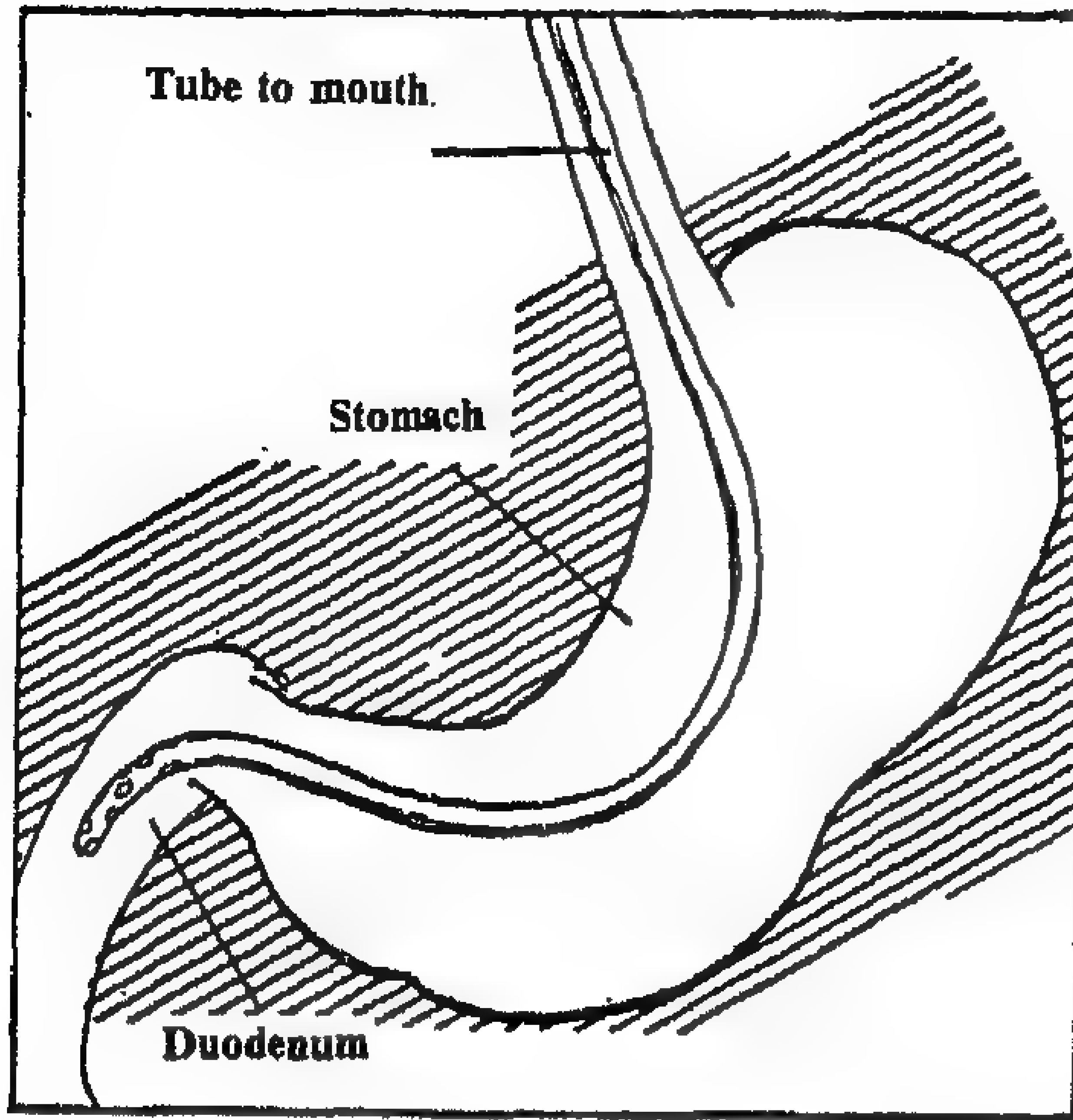
**dolichocolon** طول القُولون
**dolichosigmoid** طول القولون السينى
**dolor** ألم
syn; pain
**dolorosa** مؤلم
**dominance** السيادة . التسلُّط
**dominant** سائد . متسلط
**donation** إعطاء . تبرع . وهب . هبة

**donator** واهب . مُعْطى
**donor** =
blood d., مُعْطى الدم ( المتبرِّع بالدم )
**dormant** مستكن . هاجع
**dorsal** ظهرى
**dorsalis** ظهرى
d. pedis الشريان القدمى الظهرى
**dorsiflexion** ثنى ظهرى
**dorsiflexor** عضلة ثانية ظهرية
**dorso-** ظهر . ظهرى ( سابقة )
**dorsolateral** ظهرى جانبى
**dorssolumbar** ظهرى قَطَنى
**dorsomedian** ظهرى وسَطى
**dorsoventral** ظهرى بَطْنى
**dorsum** الظهر
**dosage** تقدير الجرعة
**dose** جُرْعة
booster d., الجرعة الصائنة
fatal d., الجرعة المميتة
initial d., الجرعة الابتدائية
maximum d., الجرعة العظمى
minimum d., الجرعة الصغرى
prophylactic d., الجرعة الوقائية
**douche** نطول غسيل . دش
**douching** نطل . الغسل بالدش
**draft** شربة . جرعة . تيار هواء
**dragée** حَبّة
**drain** يصرف. يفرغ ينزح ماسورة صرف(مزراب)



The most commonly used drains. Ties are placed on the triple-lumen drain to hold the outer Penrose drain in place.

**drainage** تصريف . نزح . إفراغ . استنزاف
aspiration d., تصريف جذبى (شفطى)
postural d., تصريف وضعى
**drastic** حاسم . عنيف
**draught** شربة . جُرعة . تيّار هواء
**dream** حُلم
**dress** ضمّد
**dresser** مُضمِّد
**dressing** تضميد . ضمادة
**dribble** نقّط . قطّر
**dribbling of urine** الشفية . تقطُّر البول
**drill** مِثْقَب
**drip** تقطير . قَطَّر
intravenous تقطير وريدى
**drop** قطرة . ارتخاء
d. foot ارتخاء القدم
d. wrist ارتخاء الرسغ
**droplet** قُطَيْرة
**dropper** مقطرة . مرذاذ
**dropsy** استسقاء . حَبَن
**drowsiness** نُعاس . خمول . تهويم
**drug** عقّار
**drum** طبْل . طبلة الأذن
**dualism** ثُنائية
**duct** قناة . مسيل
**ductless gland** غدة صَمّاء (بدون قناة)
**ductule** قُنَيّة
**ductulus** =
**ductus** قناة
d. arteriosus قناة شريانية
**dull** أصَمّ مكتوم (ليس له رنين) . غبى
**dullness** أصمّية . كَمدة
**dumb** أخرس . أبكم
**dumbness** خرس . بَكَم
**dumping syndrome** متلازمة الإغراق




Duodenal drainage

**duodenal** عَفْجي . اثنا عشرى
d. ulcer قرحة الاثنى عشر
**duodenitis** التهاب الاثنى عشر
**duodeno-** عفجي . اثنا عشرى ( سابقة )
**duodenoplasty** تقويم الاثنى عشر
**duodenorrhaphy** الفحص المنظارى للاثنى عشر
**duodenoscopy** الفحص المنظارى للعفج
**duodenostomy** فغر أو تفميم الاثنى عشر
**duodenotomy** شق الاثنى عشر
**duodenum** العفج . الاثنى عشر
**duplication** تضاعف . ثنى
**Dupuytren's contracture** تقبُّض « ديوبترين »



Dupuytern's contracture

**dura** الجافية
**dural** جافيّ
**dura mater** الأُمّ الجافية

**dust** غبار
**dwarf** قَزَم
**dwarfism** القَزامة
**dye** صِباغ . صبغة
**dynamic** دَيْنَمي . حركى . ديناميكى
**dynamics**
الدَّيْنَمِيّات . ديناميكا . علم القوى المحركة
**dys-,** عُسْر . سُوء . خَلَل ( سابقة )
**dysarthria** لُكْنَة . عُسر الكلام
**dysarthric** ألْكَن . متعلق باللكنة
**dysarthrosis** عطب المفصل
**dysbarism** اختلال الأعضاء الجوى الضغطى
**dysbasia** عُسر الخَطْو . التعثُّر
**dysbolism** اضطراب الأيض
**dyschezia** عُسر التبرُّز
**dyschondroplasia** سوء التغضرُف
**dyscrasia** سوء المزاج . الخلل
blood d., اعتلال دموى . خلل الدم
**dysenteric** زُحارى . دوسنتارى
**dysentery** زُحار . دوسنتاريا
amebic d., الزحار الأميبى
bacillary d., الزحار الباسيلى
Schistosomal d., الزحار البلهارسى
**dysepulotic** سوء التندُّب
**dysequilibrium** خلل التوازن
**dysfunction** خلل وظيفى
**dysgalactia** عُسر إدرار اللبن
**dysgenesis** خلل التكوُّن
**dysgerminoma** ورم الخلايا غير المتميزة
**dysgraphia** عُسر الكتابة
**dyshidrosis** عسر أو احتباس العرق
**dyskeratosis** خلل التقرُّن
**dyskinesia** عُسر الحركة
**dyskinetic** ضعيف الحركة
**dyslexia** عسر القراءة

**dysmelia** تشوه الأطراف
**dysmenorrhea** عُسرالطمث
**dysmenorrhoea** =
congestive d., عسر الطمث الاحتقانى
spasmodic d., عسر الطمث التقلصى
**dysmetria** خلَل القياس
**dysostosis** سوء التعظُّم
**dyspareunia** عُسر الجماع
**dyspepsia** عُسر الهضم
**dysphagia** عُسر البَلْع
**dysphasia** عُسر الكلام
**dysphonia** عسر التصويت
**dysplasia** خَثَل . عسر التقويم . عجز النمو
**dyspnea** البهر . ضيق التنفس
**dyspneic** مبهور . مصاب بضيق التنفس
**dysrhythmia**
اختلال الإيقاع : خَلَل النظم ( للقلب )

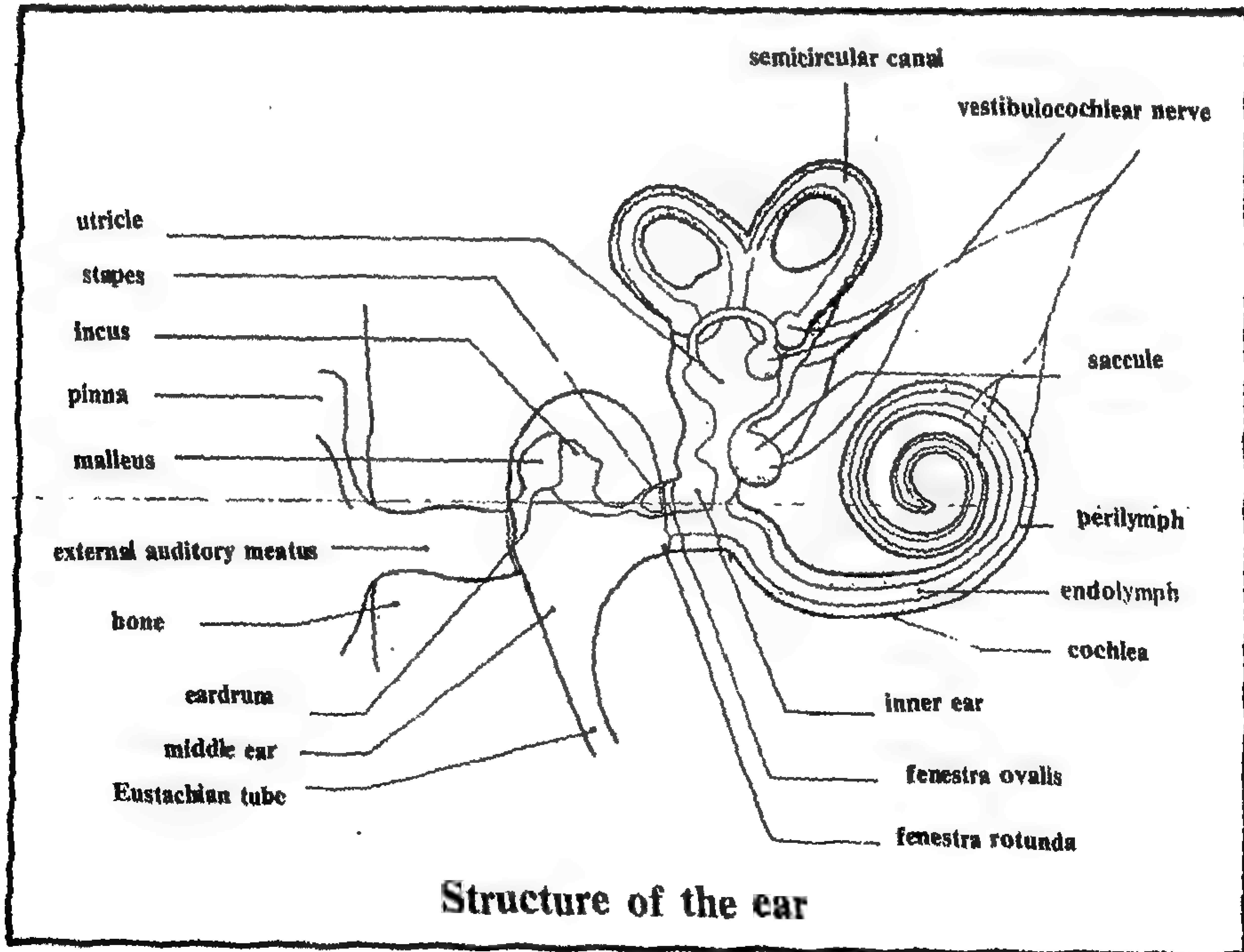
**dysspermia** اعتلال المنى أو الحيوانات المنوية
**dysstasia** صعوبة الوقوف
**dyssymmetry** خلل التناظر أو التناسق
**dyssynergism** خلل التآزر أو الانسجام
**dystocia** عُسر الولادة
**dystonia** خلل التوتر . ضعف القوة
**dystrophia** السَغَل . سوء التغذية
**dystrophic** سَغِلى . خَثَلى
**dystrophy** الخَثَل

chronic progressive muscular d.,
الخثل العضلى المترق المزمن
myotonic d., الخثل العضلى
pseudohypertrophic muscular d.,
الخثل العضلى الضخامى الكاذب

**dysuria** عُسْر البول

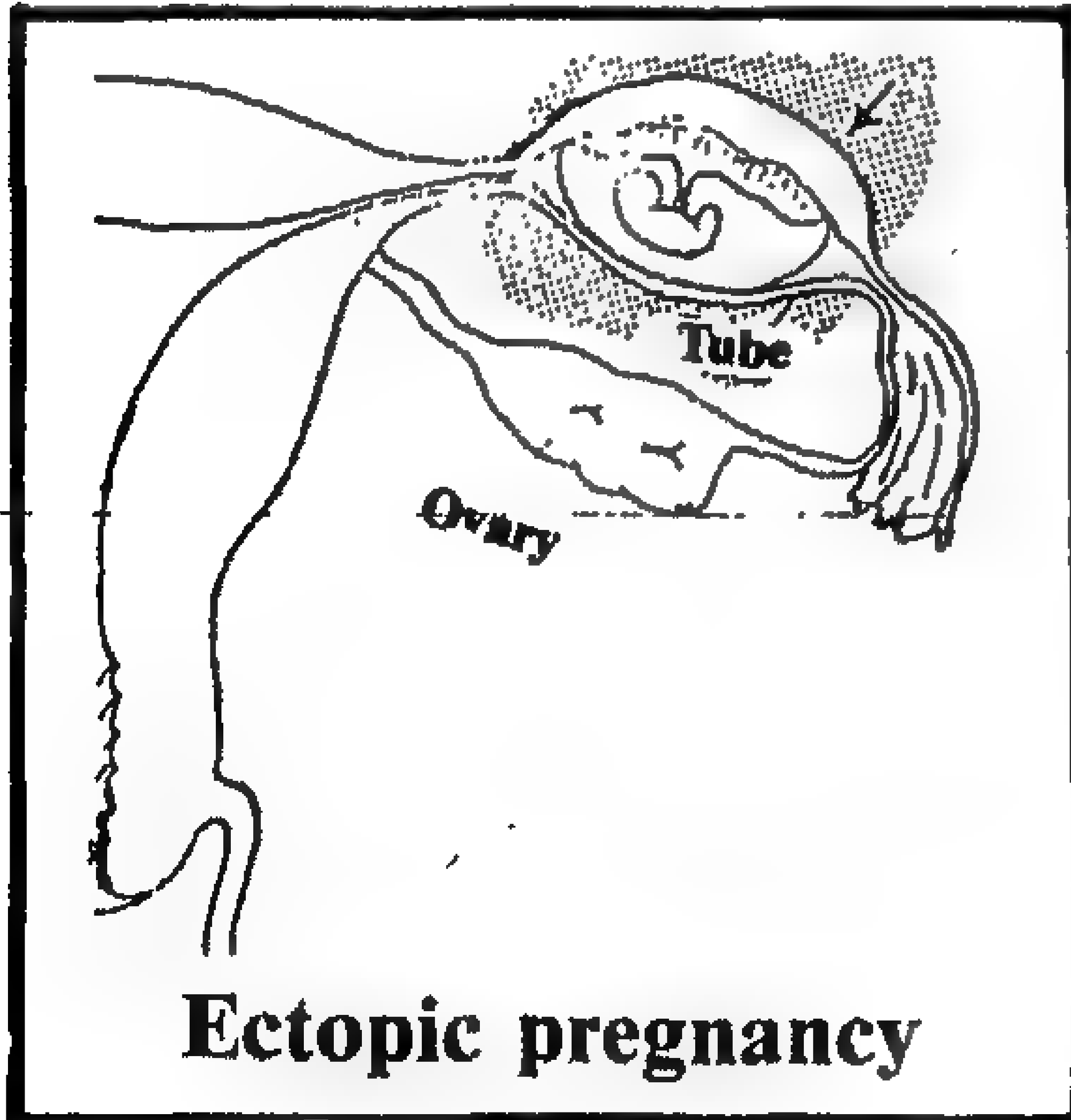



| | |
|---|---|
| ear | أذن |
| external e., | الأذن الخارجية |
| *internal* e., | الأذن الداخلية |
| middle | الأذن الوسطى |
| ear wax | شمع الأذن . الصِّمْلاخ |
| ear*th* | تراب . أرض |
| ecchymosis | كَدَم (تجمُّع دموى تحت الجلد) |
| ecchymotic | كَدَمى |
| echino-, echin- | شوكي . شائك (سابقة) |
| echinococciasis | الاكينوكية . داء المكورات |
| echinococcosis = | المشوَّكة . داء المشوَّكات |
| Echinococcus | المشوَّكات |
| E. granulosus | المُشَوَّكات الحُبَيْبية |
| Echinostoma | مشوَّكات الفم |
| echinostomiasis | داء مشوَّكات الفم |
| echo | صَدَى . رنين |
| echogram | مُخطَّط الصدى |
| echograph | مِخطاط الصدى |
| echography | تخطيط الصدى |
| echopraxia | تقليد.تنسيق الحركات.بدون قصد |
| eclampsia | إكلامسيا . شنج نفاسى |
| eclamptic | شنجى نفاسى |



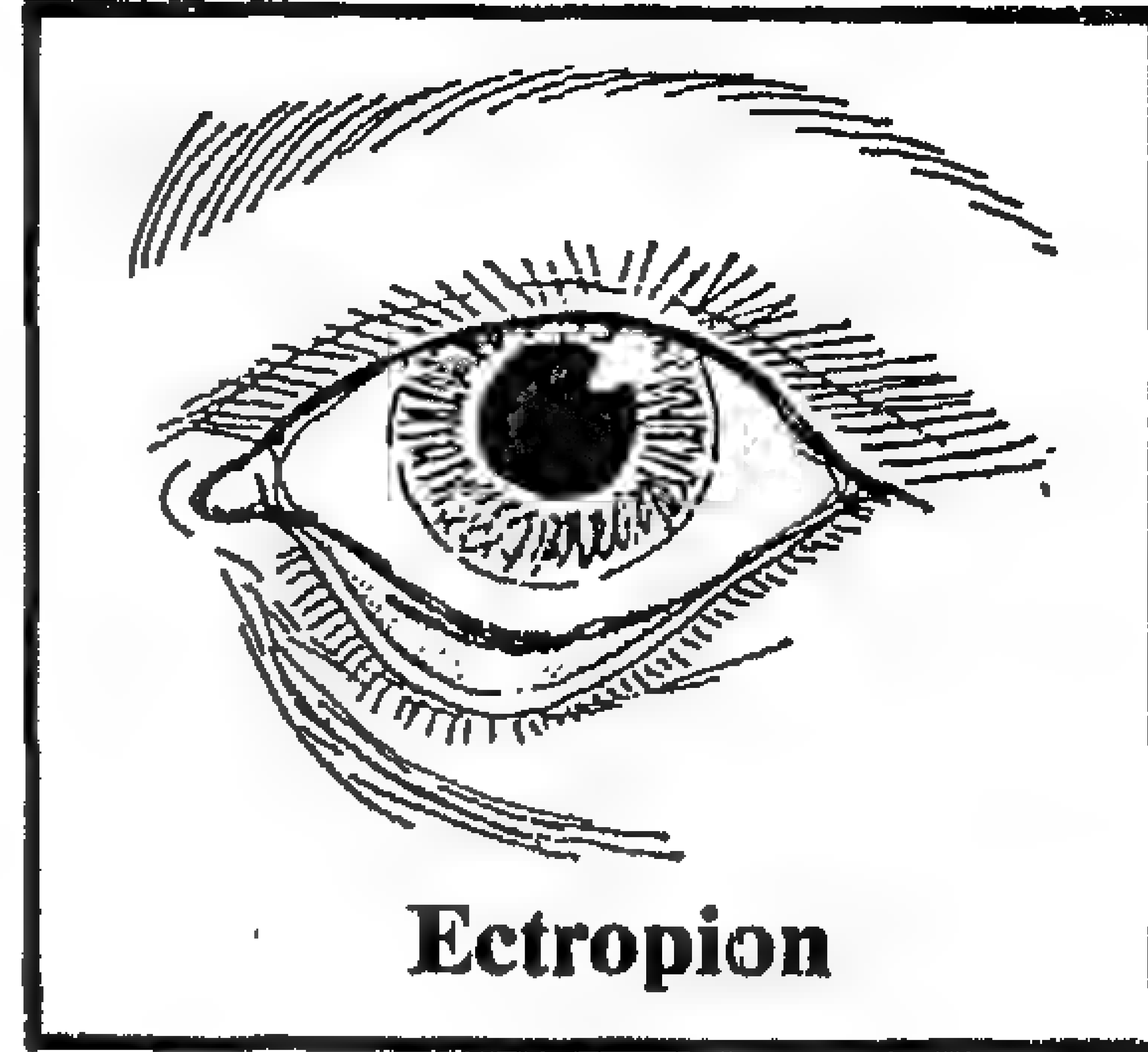

Structure of the ear

**ecology** علم البيئة
**ecstasy** الشَطحْ . نشوة . ابتهاج غامر
**ectasia** تمدُّد . توسُّع
= **ectasis**
**ecthyma** أكثيما . حُمَيْقاء.(التهاب بثورى فى الجلد)
**ecthymiform** أكيثمى الشكل . حميقائى الشكل
**ecto-** خارجى . ظاهر . بّرانى (سابقة)
**ectocardia** قلب بّرانى . قلب هاجر
**ectocyst** ظاهر الكيس . غلاف الكيس
**ectoderm**
اكتودرم . الأديم الظاهر . الأدمة الظاهرة
**ectodermal** متعلق بالأدمة الظاهر
**- ectomy** قطع . استئصال (لاحقة)
**ectoparasite** طفيلى خارجى
**ectopia** انزياح . هَجْر
e. cordis انزياح القلب خارج الصدر
e. testis انزياح الخصية
**ectopic** منتقل . مهاجر
e. kidney كلية هاجرة
e. pregnancy
حمل خارج الرحم . حمل هاجِر



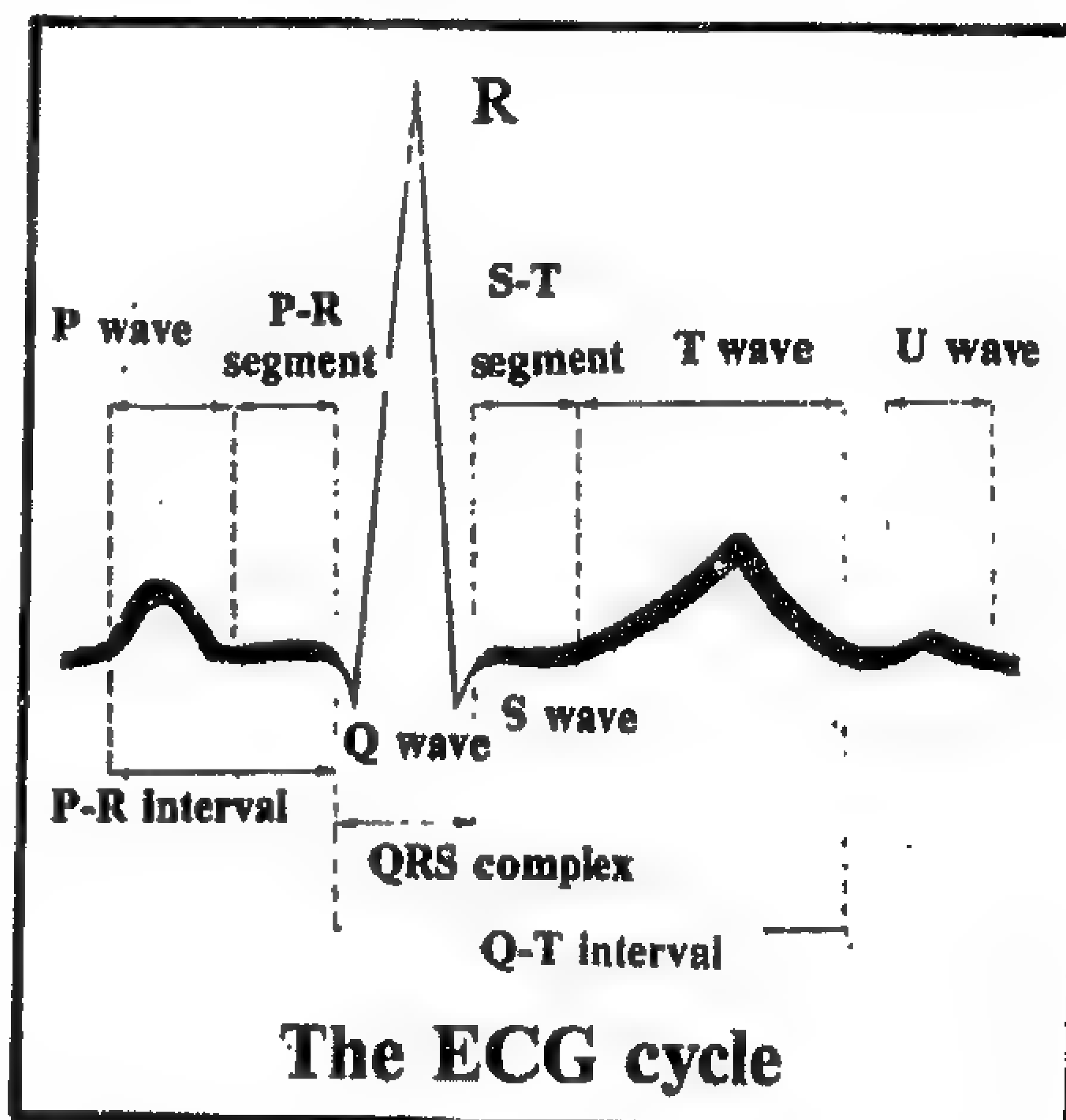
Ectopic pregnancy

**ectoplasm** هَيُولى ظاهرة . البلازما الخارجية
**ectropion**
شَتَر خارجى . انقلاب الجفن للخارج


Ectropion

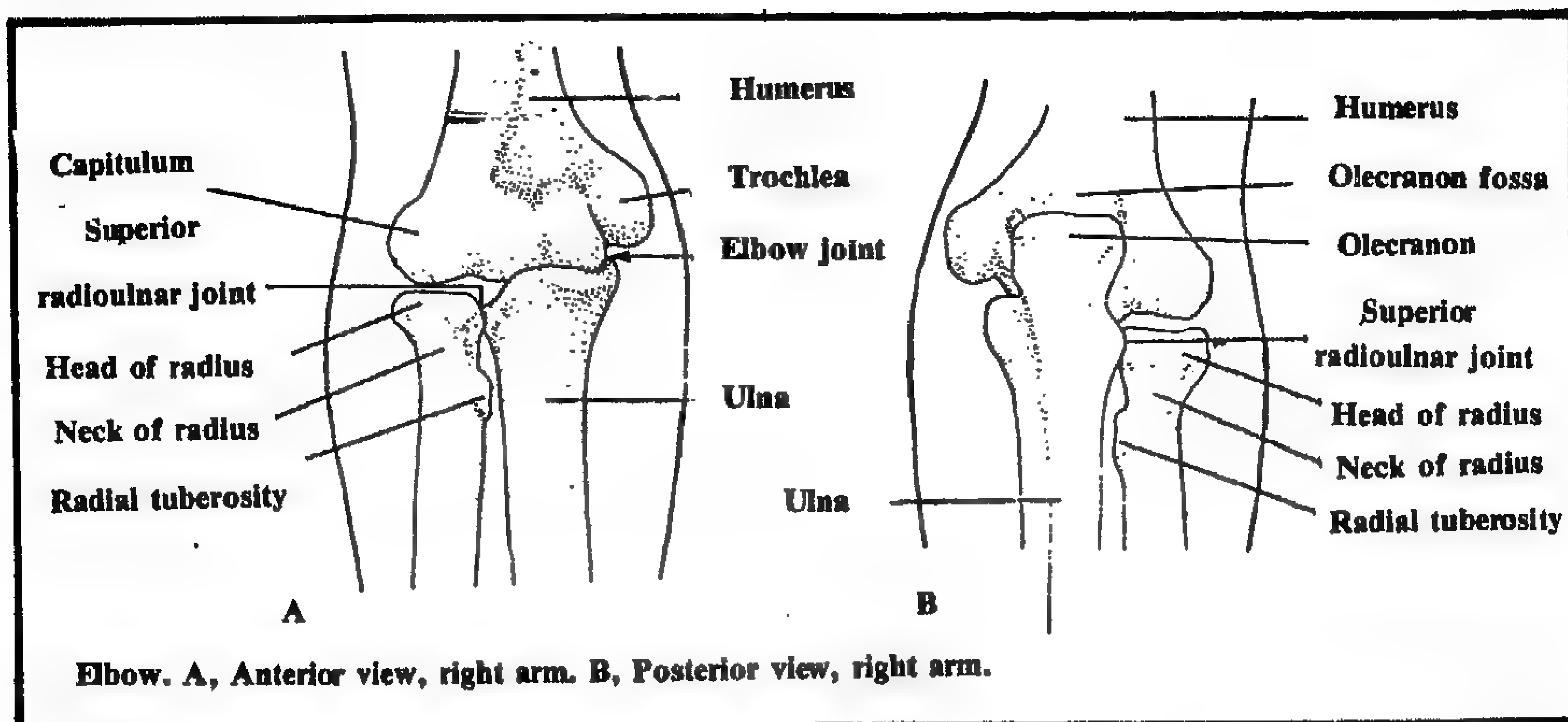
**eczema** إكزيما . النَمْلَة . التهاب جلدى
allergic e., إكزيما تحسسية
erythrodermic e., إكزيما احمرارية
e. papulosum إكزيما حلمية
e. seborrhoeicum إكزيما دهنية
e. vesiculosum إكزيما حُويصلية
weeping e.,
إكزيما نازّة أو دامِعة أو باكية
**eczematoid** نَمْلانى . اكزيماوى . شبه الإكزيما
**eczematous** نَمْلى . متعلق أو مصاب بالإكزيما
**edema** تورم . أوديما . خَزَب
pitting e., أوديما وَهْدِية
nonpitting e., أوديما لا وَهْدِية
**edematous** تورمى . أوديمى . خَزَبى
**edentia** دَرَد . عدم الأسنان
**edentulous** أدْرَد . عديم الأسنان
**edge** حافة . حرف
**effect** تأثير
**effective** مؤثر . فعّال
**effectiveness** الفاعلية . التأثير
**effemination** تأنيث . تأنث
**efferent** = صادِر
**efferential**
**effervescence** فوران
**effervescent** فوّار
**efficiency** كفاءة

**efflorescence** طفح . ازهرار . تحول البلورات إلى مسحوق
**effusion** انسكاب . انصباب . انتشار
hemorrhagic e., انسكاب نزفى
pleural e., انسكاب بلورى
purulent e., انسكاب صديدى
**egesta** مُبْرَزات . نفايا الجسم
**egestion** إبراز . إفراز (للمواد غير المهضومة)
**egg** بَيْضة
**ego** الأنا
**egobronchophony** ثُغاء شُعَبى أو قصبى . صوت يشبه مأمأة الماعز
**egocentric** انطوائية . مركّز على ذاته
**egomania** الانانية
**egophony** ثُغاء . مأمة
**Ehrlich's reaction** تفاعل « إرليخ »
**Eisenmenger's syndrome** متلازمة « أيزنمنجر »
**ejaculatio** الدَفق . القذف (للمنى)
**ejaculation** دَفق . قذف (للمنى)
**ejaculatory** قاذف . دافق
e. duct القناة القاذفة
**ejaculum** مقذوف (السائل المنوى)
**elastic** مَرِن . مَطّاط
**elastica** =
**elasticity** مرونة . مطاطية
**elastoid** شبيه بالمطّاط
**elastoma** ورم مطاطى
**elastosis** خَلَل المطاطية . فساد النسيج المطاط
e. senilis فساد النسيج المطاط الشيخوخى
**elbow** المِرْفَق . الكوع
**elective** اختيارى
**electric** كهربائى
e. alternation تذبذب كهربائى
e. convulsive therapy (E. C. T.) علاج بالصدمات الكهربائية
e. shock صدمة كهربائية
**electrical** كهربائى
**electricity** الكهربية . الكهرباء
**electro-** كهرباء . كهربائى (سابقة)
**electro- affinity** الألفة الكهربية
**electro- analysis** التحليل الكهربائى
**electrocardiogram (E. C. G)** رسم القلب الكهربائى



The ECG cycle

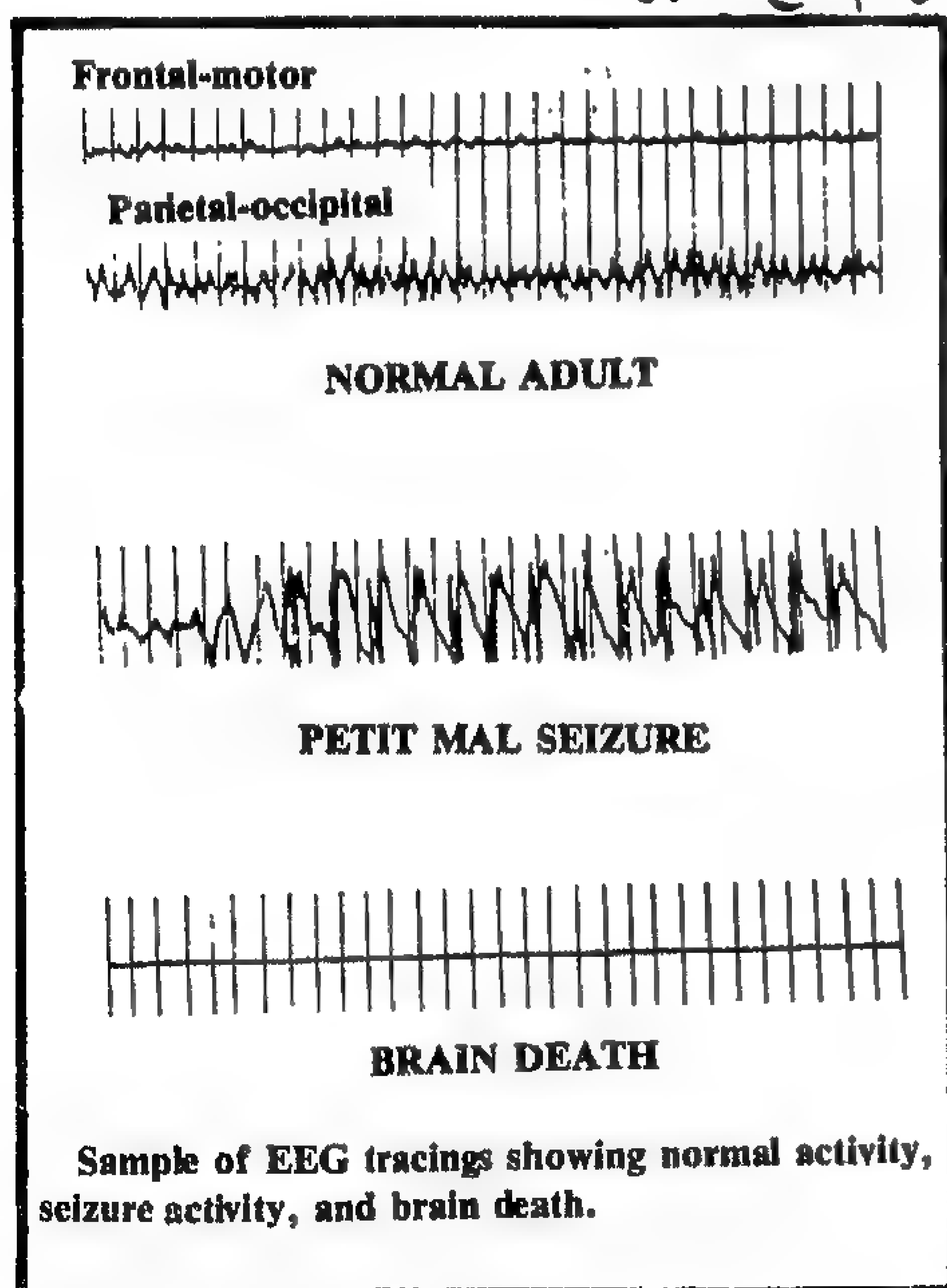
**electrocardiograph** رسام القلب الكهربائى
**electrocardiography** رسم القلب الكهربائى
**electrocardiophonogram** رسم القلب الصوتى الكهربائى
**electrocardiophonograph** مسجّل القلب الصوتى الكهربائى
**electrochemistry** الكيمياء الكهربائية
**electrocoagulation** تخثير كهربائى . التجلّط بالكهرباء
**electroconvulsive therapy** علاج بالصدمات الكهربائية
**electrocorticogram** رسم المخ الكهربائى
**elecetrocystoscope** منظار المثانة الكهربائى
**electrode** الكترود . قطب كهربائى
**electrodiagnosis** التشخيص الكهربائى




Elbow. A, Anterior view, right arm. B, Posterior view, right arm.

**electrodialysis**
الديلزة الكهربائية . فصل غشائى كهربائى

**electroencephalogram (E. E. G.)**
رسم المخ الكهربائى




Sample of EEG tracings showing normal activity, seizure activity, and brain death.

**electroencephalograph**
رسام المخ الكهربائى

**electroencephalography**
رسم المخ الكهربائى

**electrofluoroscopy** تنظير تألقى كهربائى

**electrokinetic** متعلّق بالحركة الكهربية

**electrokymogram**
رسم حركة القلب الكهربى

**electrokymograph**
رسام حركة القلب الكهربى

**electrokymography**
رسم حركة تموّجات القلب الكهربى

**electrolysis** الكَهْرَلة . التحلل الكهربى

**electrolyte**
كَهْرل . منحل كهربائى . شارد كهربى

**electrolytes**
الكهارل . المنحلات . الشوارد الكهربية

**electrolytic** متعلق بالتحلل الكهربى

**electrometer** الكترومتر . مقياس الكهربية

**electromyogram** رسم العضلات الكهربائى

**electromyography** رسم العضلات الكهربائى

**electron**
الكترون . كَهْرَب (وحدة الكهرباء السلبية)

**electrons** الكترونات . كَهارِب

**electronarcosis** التنويم الكهربائى

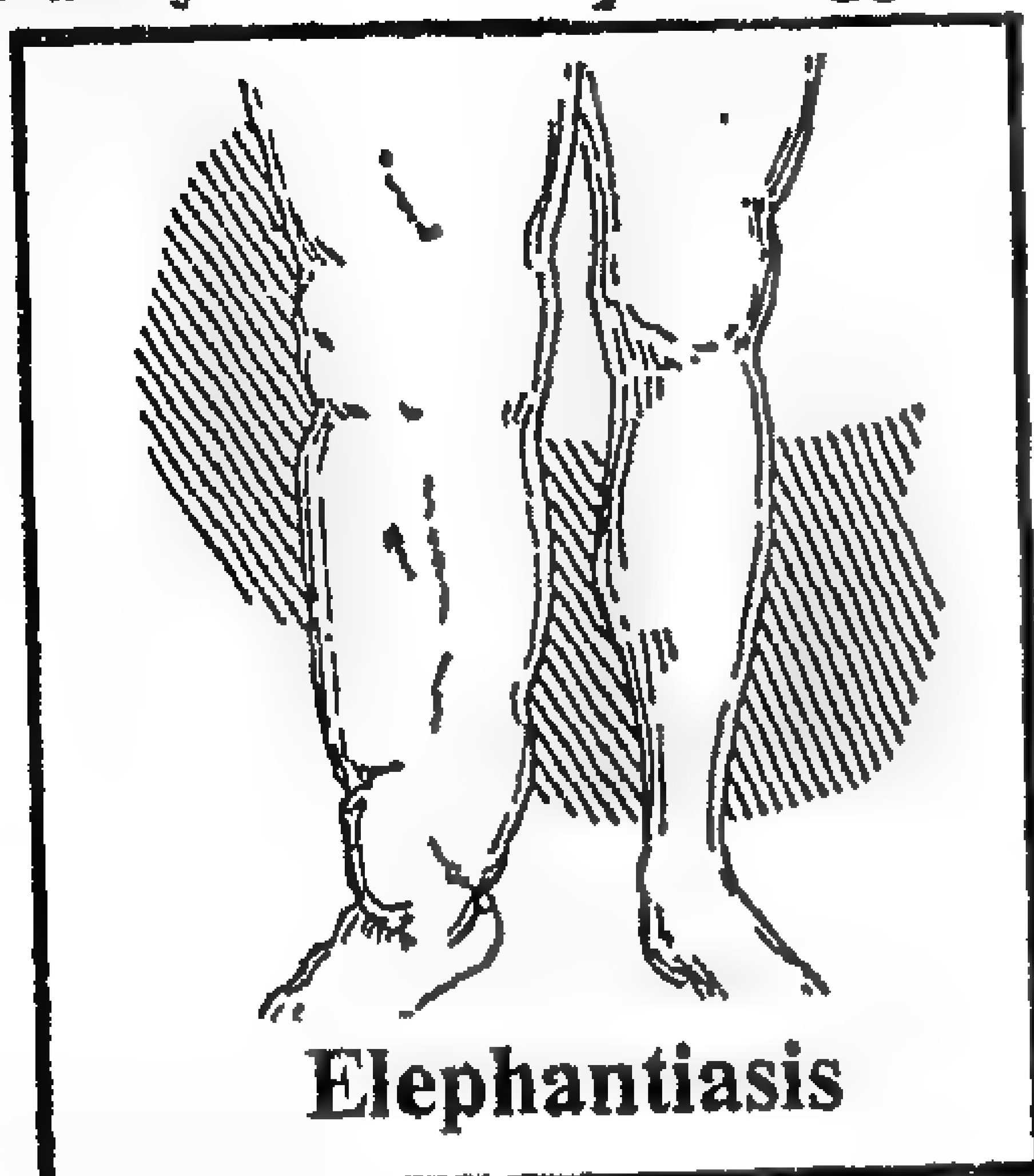
**electronic** إلكترونى

**electronics** الإلكترونيات

electrophoresis
ترحيل كهربائى . انتقال الأجسام المشحونة بالكهرباء .

element غُنْصُر

elementary ابتدائى . أولى . عنصرى


Elephantiasis

elephantiasis داء الفيل

elevate يرفع

elevation ارتفاع . تعلية

elimination إطراح . إبعاد . عزل. التخلص من

elixir إكسير

ellipsoid إهْليلجى . شبه مغزلى

elliptocyte كُرَيّة إهليلجية . كرية مغزلية حمراء

elliptocytosis
كثرة الإهليلجيات . كثرة الكريات المغزلية . أنيميا مغزلية

eluate شُطافة . مادة مفصولة بالغسيل

elution شطف . فصل المواد بالغسيل

elutriation تُصويل . الفصل بالترويق

emaciated هزيل . ناحل

emaciation هُزال . نُحول

embalming = embalmment تحنيط

embarras gastrique عُسر هضم حاد

embedding إسجاء . تبييت . انغماد

embolectomy إزالة الجلطة . نزع السدادة

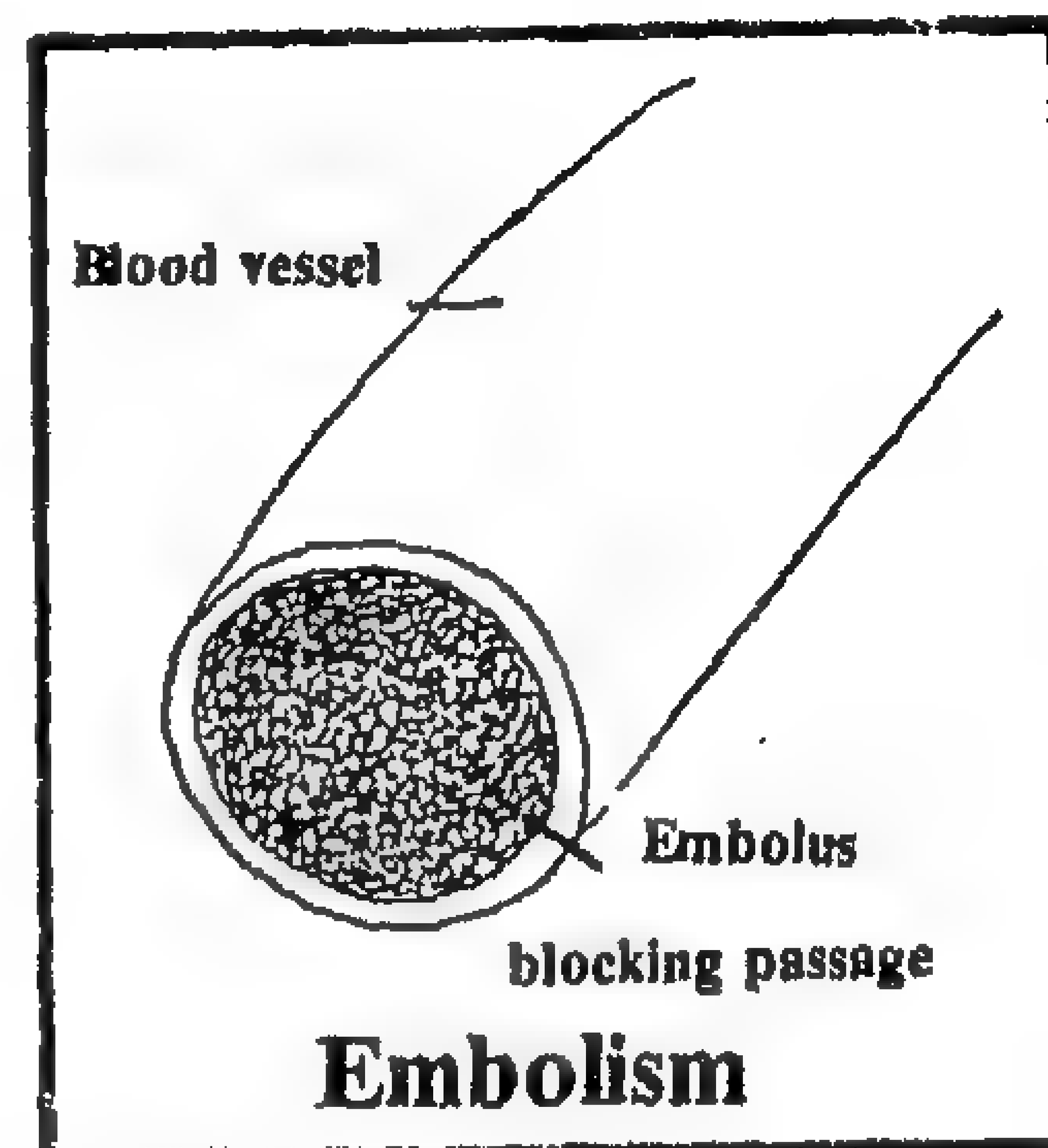
emboli صِمّات . سدادات

embolic صِمّى . متعلق بالسدادة أو الجلطة

embolism صمامة . انصمام . سد وعائى

cerebral e., انصمام مُخّى . (جلطة المخ)

pulmonary e., انصمام رئوى.(جلطة الرئة)



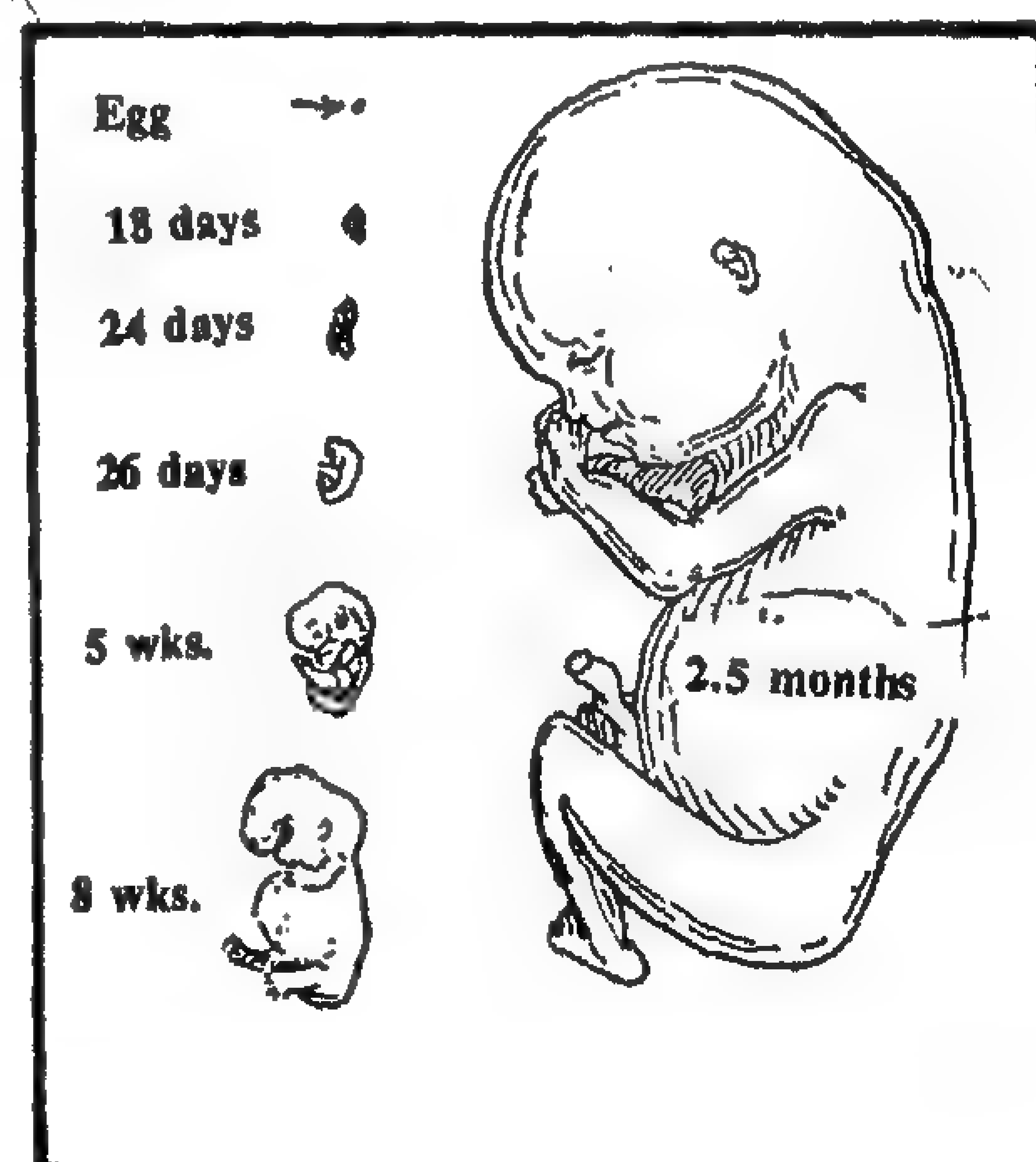
Embolism

embolus صِمّة . سدادة

embryo جنين

embryogenesis تكوُّن الجنين

embryology علم الأجنّة



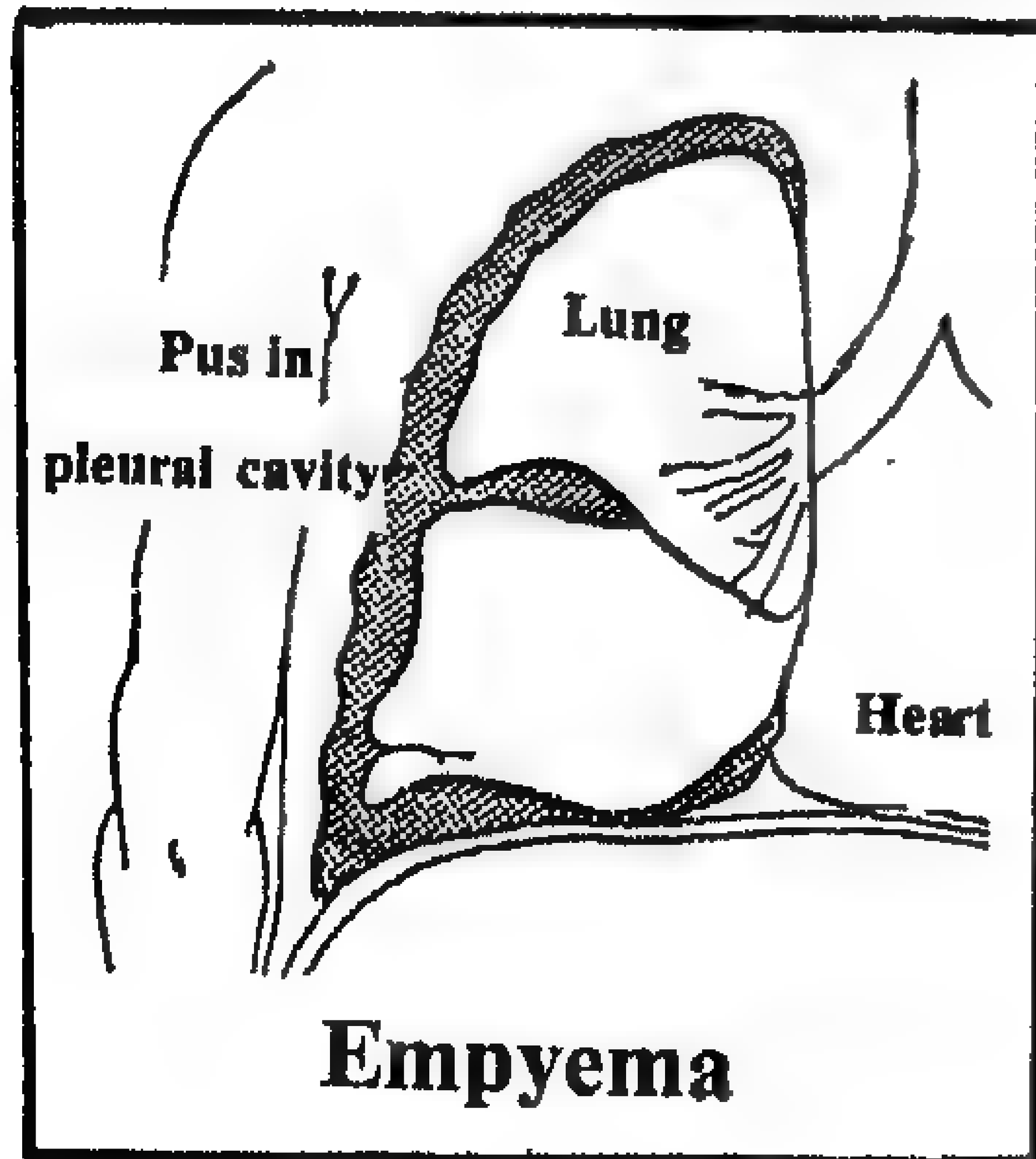

embryoma ورم جنينى

embryonal جنينى

embryopathy إعتلال جنينى

emergency طارىء . عاجل

**emesia** قياء . قىء
**emesis** =
e. gravidarum قىء الحمل
**emetic** مُقَىّء
**eminence** بروز . نتوء
articular e., نتوء مفصلى
pyramidal e., نتوء هرمى
**eminential** نتوّى . بروزى
**emission** دفق . قذف
**emolient** مُطَرّى . ملطّف . مُلين (للجلد)
**emotion** انفعال
**emotional** انفعالى
**emphysema** إمفزيما . نُفاخ . انتفاخ
acute pulmonary e., إمفزيما الرئة الحادة . نُفاخ الرئة الحاد
chronic pulmonary e., إمفزيما رئوية مزمنة
interlobular e., إمفزيما بين الفصيصات
subcutaneous إمفزيما تحت جلدية
**emphysematous** إمفزيمائى . منتفخ . نُفاخى
**empiric** غُرْفى . تجريبى
**empirica** =
**empiricism** غُرْفية . الاعتماد على الخبرة
**emplastrum** لَزْقة
e. cantharides لزقة الذراح
**empyema** الدُّبَيْلة . الدُّبال . (تجمع صديدى فى تجويف طبيعى)



Empyema

**empyemic** دُبَيْلى . دُبالى
**emulsify** يستحلب
**emulsion** مُسْتَحلَب
**enamel** الميناء . مينا الأسنان
**enameloblast** إناملوبلاست . خلية المينا الأولية . أرُومة الميناء
**enameloma** ورم مينائى
**enanthem** طفح داخلى أو باطنى
**enanthema** =
**encapsulated** مُمَحْفَظ . مغلّف
**encapsulation** تَمحفُظ . تغلّف
**encephalitis** التهاب المخ
acute hemorrhagic e., التهاب مخى نزفى حاد
epidemic e., التهاب المخ الوبائى .
lethargic e., التهاب المخ السباتى أو الوَسَنى
toxic e., التهاب مخ تسممى
**encephalo-arteriography** تصوير شرايين المخ
**encephalocele** قيلة مخية . فتق الدماغ
**encephalocoele** بطينات المخ جوف الدماغ
**encephalogram** صورة شعاعية للمخ
**encephalography** تصوير الدماغ بالأشعة
**encephalomalacia** تليُّن الدماغ
**encephalomeningitis** التهاب المخ والسحايا
**encephalomyelitis** التهاب المخ والنُّخاع
**encephalon** المخ
**encephalopathy** اعتلال مخى
**enchondroma** ورم غضروفى داخلى
**enchondromatosis** التغضْرُف . وُرام غضروفى داخلى
**enchondrosis** ورم غضروفى . تورّم غضروفى
**encysted** مُتَكَيِّس
**endarteritis** التهاب بطانة الشريان
infectious e., التهاب بطانة الشريان الميكروبى

e. obliterans
التهاب بطانة الشريان الساد

e. proliferans
التهاب بطانة الشريان المتنامى

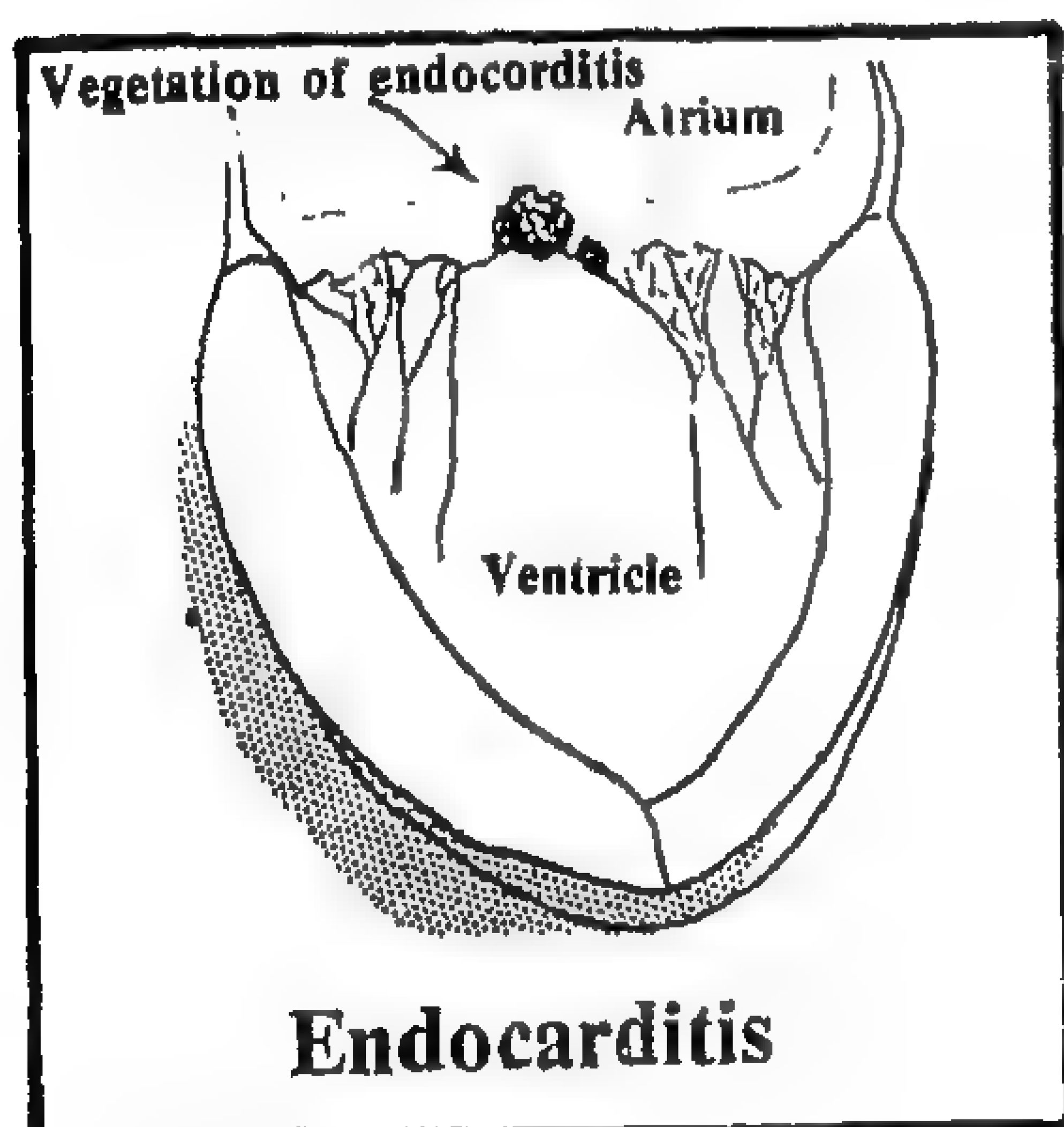
verrucous e.,
التهاب بطانة الشريان الثؤلولى

**end- artery** شريان نهائى أو انتهائى

**endemic** متوطّن

**endocardial**
شِغافى . داخل القلب . متعلّق ببطانة القلب

**endocarditis**
التهاب الشَغاف . التهاب بطانة القلب




**Endocarditis**

bacterial e.,
التهاب بطانة القلب الجرثومى

mural e., التهاب بطانة القلب الجدارى

rheumatic e., التهاب بطانة القلب الروماتيزمى

valvular e.,
التهاب بطانة القلب الصمامى

vegetative e., التهاب بطانة القلب التَنبُّتى

**endocardium** الشَغاف . بطانة القلب

**endocervical** متعلق بباطن عنق الرحم

**endocervicitis** التهاب باطن عنق الرحم

**endocolitis**
التهاب بطانة القُولون (الغشاء المخاطى)

**endocrine** أصم . لا قنوى . إفراز داخلى

e. glands الغدد الصمّاء . الغدد اللاقنوية

**endocrinology**
علم الغدد الصمّاء . علم الهُرْمونات

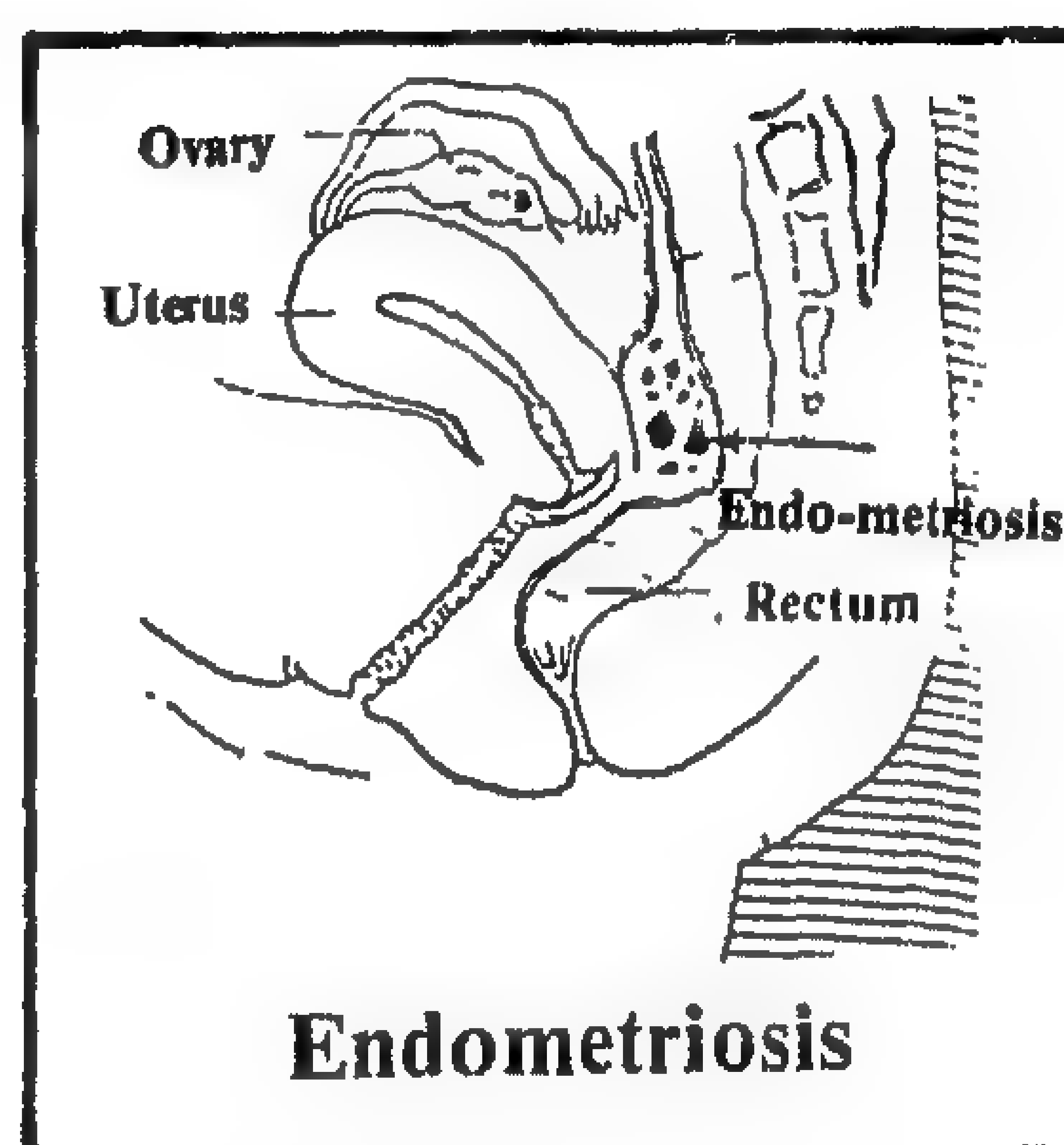
**endoderm** الأدمة الباطنة

**endodermal** باطنى الأدمة

**endometrial** بِطانى رَحِمى

**endometrioma** ورم بِطَانى رَحِمى

**endometriosis** داء البطانة الرحميّة . بُطان رَحِمى




**Endometriosis**

**endometritis** التهاب بطانة الرَّحم

**endometrium** بطانة الرَّحم

**endomyocardial fibrosis**
تليُّف بطانة وعضلة القلب

**endomyocardiopathy**
اعتلال بطانة وعضلة القلب

**endomyocarditis**
التهاب بطانة وعضلة القلب

**endomyofibrosis** تليُّف البطانة والعضَل

**endonasal** داخل الأنف . باطن الأنف

**endonephritis = pyelitis** التهاب حوض الكلية

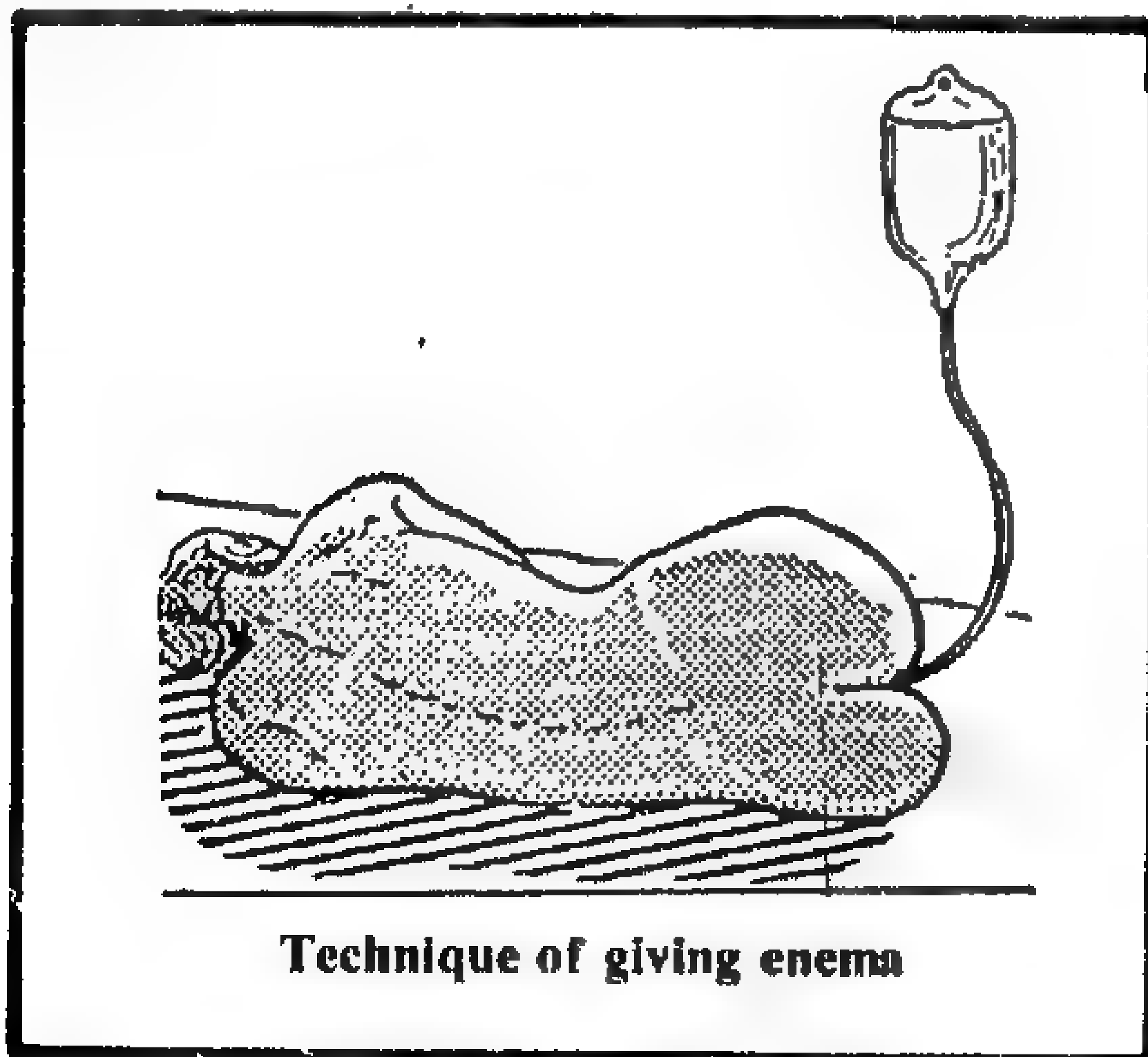
**endoneuritis** التهاب غمد الألياف العصبية

**endonuclear** داخل نواة الخلية

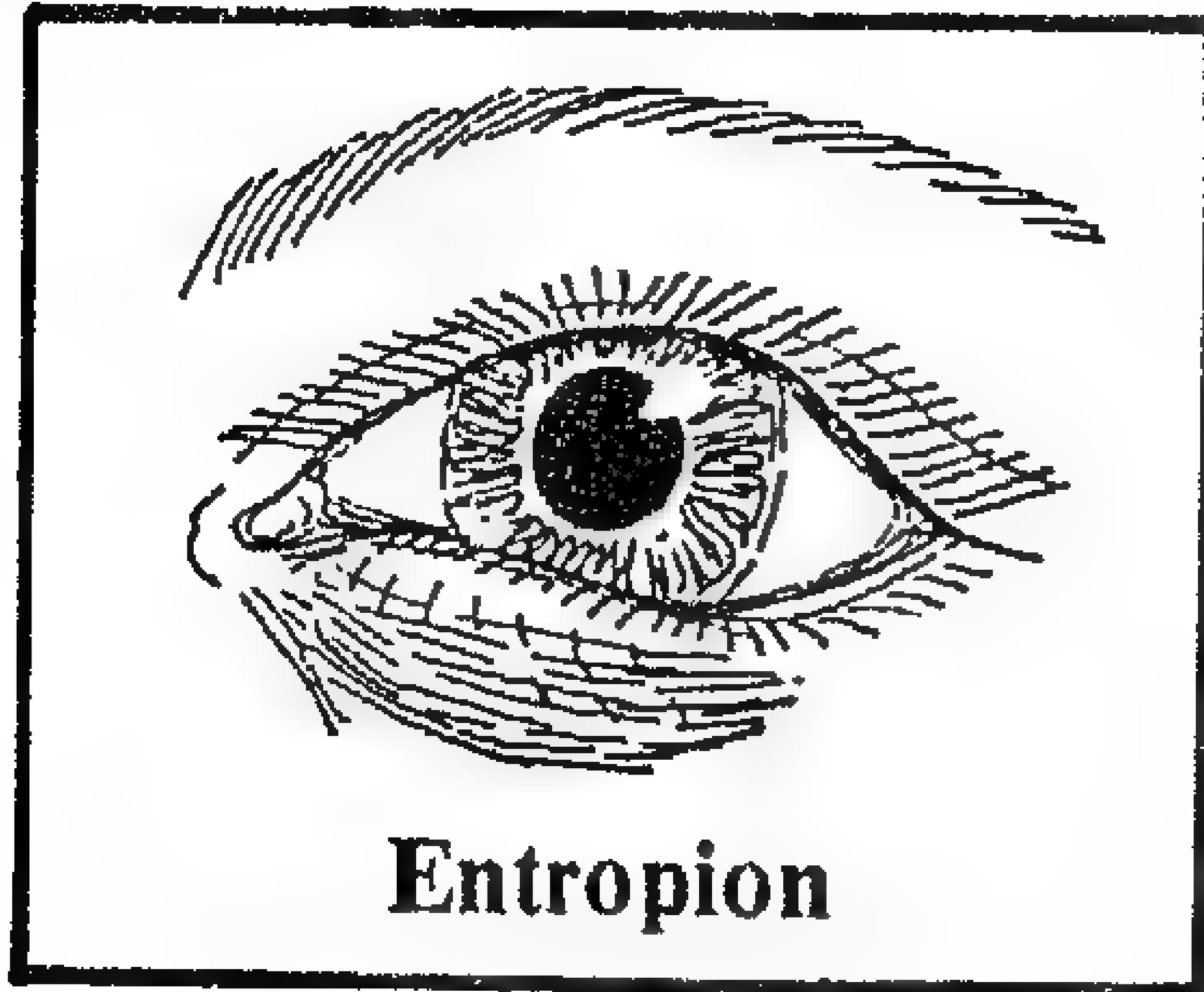
**endopericarditis**
التهاب الغشاء مبطّن القلب والتامور

**endoperimyocarditis**
التهاب عضلة القلب وبطانته والتامور

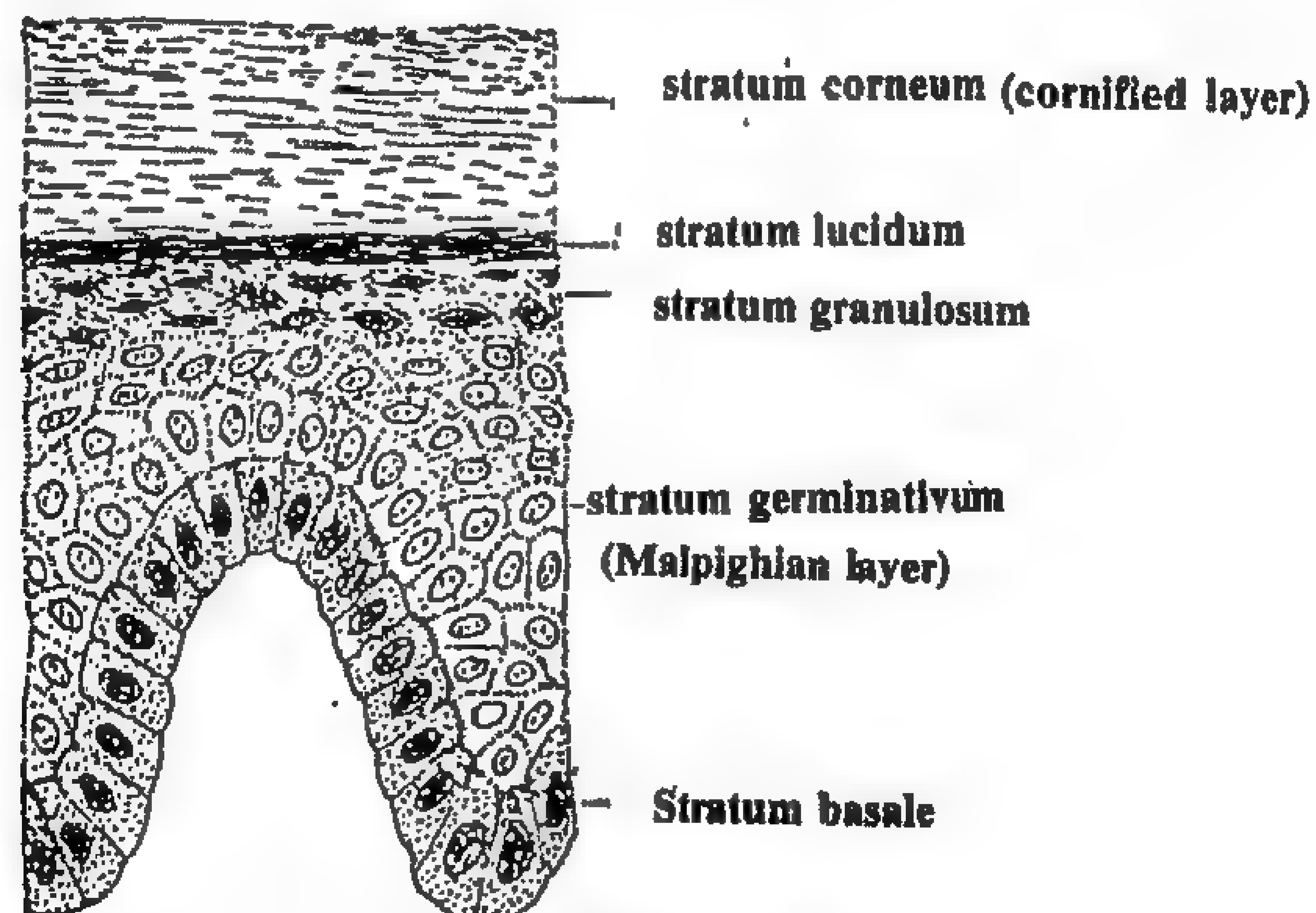
**endoplasm**
إندوبلازم . البلازمة الداخلية . الجبلّة الداخلية
**end- organ** عضو انتهائى
**endosalpinx** بطانة البوق
**endoscope** منظار داخلى
**endoscopy** تنظير داخلى
**endothelial** بطانى . طلائى داخلى
**endothelioma** ورم بِطانى. ورم طلائى داخلى
**endotheliosis**
داء البطانات . تكاثر الخلايا البطانية
**endothelium** بطانة
**endotrachial**
داخل القصبة (الهوائية) . داخل الرُّغامى
**endo-urethral** داخل الإحليل
**endo-uterine** داخل الرَّحم . فى باطن الرَّحم
**end- plate**
صفيحة انتهائية . الصفيحة الطرفية للعصب
**enema** رَحْضَة . حقنة شرجية
**enemator** جهاز لإعطاء الحقن الشرجية
**energy** طاقة
**enervation**
نزع الأعصاب . قطع العصب أو جزء منه
**engagement** دخول رأس الجنين فى الحوض (توليد)


Technique of giving enema

**engine** آلة . ماكنة . محرِّك
**engorged** محتقن . حافِل . متضخم بسائل
e. breast ثدى مُحتقن
**engorgement** امتلاء . احتقان موضعى . تحفُّل
**enophthalmous**
**enophthalmus** =
الخوصَ . ارتداد العين فى الحجاج
**enostosis** تعظّم داخلى
**Entamoeba** انتاميبا . الأمِيبة
E. coli انتاميبا كولاى . اميبا القولون
E. histolytica
انتاميبا هستوليتكا . الأميبة الحالة للنسيج
**enterectomy** استئصال أو قطع الأمعاء
**enteric** مِعوى
e. fever الحمّى المِعَوية . التيفويد
**enteritis** التهاب الأمعاء
**entero-** مِعَوى (سابقة)
**entero- anastomosis**
مفاغرة أو تفميم الأمعاء
**enterobiasis** داء الدبُّوسيّات (ديدان معوية)
**enterocele** فتق مِعَوى . فتق مهبلى خلفى
**enterococcus** مكوَّرة مِعَوية
**enterococci** مكوَّرات مِعَوية
**enterocolitis** التهاب مِعَوى قُولونى
**enterology** علم الأمعاء
**enteropathy** اعتلال مِعَوى
**enteroptosis** تدلِّى الأمعاء
**enterorraphy** رفو الأمعاء
**enterostomy** ففر أو تفميم الأمعاء
**enterotoxin**
تكسين معوى . سم معوى . ذيفان معوى
**enterovirus** انتروفيرس . فيروس معوى
**entire** صحيح . كامل
**entoderm** انتودرم . الأدمة الباطنة
**entomologist** عالم الحشرات
**entomology** علم الحشرات
**entropion** شتر داخلى . انقلاب الجفن للداخل
**enucleate** ينتزع النواة . استخراج اللُّب


Entropion

| | |
|---|---|
| **enucleated** | مقصوع . مُنتزَع النواة |
| **enucleation** | قَصْع . نزع النواة . بتر كامل للعضو |
| **enuresis** | سَلَس البول . التبول اللاإرادى |
| nocturnal e., | سلس البول الليلى |
| **envelope** | غِلاف . غطاء . ظرف |
| **environment** | بيئة |
| **environmental** | بيئى . متعلق بالبيئة |
| e. diseases | أمراض البيئة |
| **enzyme** | إنزيم . خميرة |
| **eosin** | إيوزين . صبغ أحمر |
| **eosinophil** = **eosinophile** | حَمِضة . مُحِب للاصطباغ بالأيوزين |
| **eosinophilia** | زيادة الحَمِضات . فرط الخلايا الايزينوفيلية فى الدم |
| **eosinophilic** | محبة الاصطباغ بالأيوزين |
| e. granuloma | ورم حُبَيبى حَمِضى |
| **ependyma** | بطانة بُطينات المخ |
| **ependymoma** | ورم بطانة بطينات المخ |
| **ephelis** | نَمَش |
| **ephemera** | وضع مؤقت |
| **ephemeral** | وهمى . عابر |
| **epicanthus** | ثنية فوق موقية (مثل عيون المغول) |
| **epicondyle** | فوق اللقمة . نتوء فوق لقمى |
| **epicranium** | مافوق الجمجمة . صِفاق القِحف |
| **epidemic** | وبائى |
| **epidemiology** | علم الأوبئة |
| **epidermal** = **epidermic** | بَشَرَوى . بَشرى . متعلق بالبشرة |
| **epidermis** | بَشَرة |
| **epidermoid** | بشرانى . شبه بَشرى |
| e. cyst | كيس بشرانى |
| **epididymal** | بَرْبَخى . متعلق بالبربخ |
| **epididymectomy** | قطع أو استئصال البربخ |
| **epididymis** | البربخ |
| **epididymitis** | التهاب البربخ |
| **epididymo- orchitis** | التهاب البربخ والخصية |
| **epidural** | فوق الأم الجافية |



A section of epidermis

**epigastric**
شرسوف.فوق معدى . متعلّق بالمنطقة الوسطى العليا من البطن

**epigastrium** الشُرسوف . المنطقة فوق معدية

**epiglottic** متعلق بلسان المزمار . فَلْكى

**epiglottis** لسان المزمار . الفَلْكَة

**epiglottitis** التهاب لسان المزمار

**epilate** يزيل الشعر . ينتف الشعر

**epilation** نتف الشعر إزالة الشعر

**epilepsy** الصَرْع

cerebellar e., صَرع مخيخى

cortical e., صرع قشرى

grand mal e., = major e. صرع كبير

hysterical e., صرع هيستيرى

major e., الصرع الكبير

minor e., = petit mal e., الصرع الصغير

psychomotor e., صرع نفسى حَرَكى

**epileptic** صَرْعى . مصروع

**epileptiform** صَرْعى الشكل

**epileptogenic** مُصْرِع . مُولّد للصرع

**epileptoid** صَرْعانى . شبه صرعى

**epineural** متعلّق بالقوس العصبى

**epiphenomenon** ظاهرة إضافية

**epiphora** الدماع . انْهمار أو سيلان الدمع

**epiphysis** المشاش . الكردوس

e. cerebri المشاش المخّى . الجسم الصنوبرى

**epiphysitis** التهاب المشاش . التهاب الكردوس

**epiploic** ثَرْبى . منديلى

**epiploon** الثَرْب . منديل البطن

syn; omentum

**epiplopexy** تثبيت الثَرْب . تثبيت منديل البطن

**episclera** ما فوق الصُّلْبَة

**episcleral** متعلق بما فوق الصُّلبة

**episcleritis**
التهاب فوق الصُّلبة . التهاب محيط الصُّلْبَة

**episio-** عُجانى . فَرْجى (سابقة)

**episiotomy** شق المهبل والعجان . شق الفوهة الفرجيّة

**episode** سَوْرَة . حَدَث

**epispadias**
إحليل أو مَبال فوقانى . (فتح الإحليل فى ظهر القضيب)

**epistaxis** رُعاف . نزف أنفى

**episternal** فوق القصّ

**epithelial** ظهار . طلائى

e. cell خلية طلائية

**epithelialization**
التظهُّر . التظهُّرية . التغطية بالخلايا الطلائية للسطوح المنسلخة

**epithelioid** ظِهاراني . شبه طلائى

**epithelioma** سرطان طلائى . سرطان ظهارى

**epithelium** الطبقة الطلائية . الظهارة

**epitrochlea** فوق البَكَرة

**epityphlon** الزائدة الدودية

**epluchage** تَطَرّ الجرح . تنقية الجروح

**epulis** ورم لِثَوى

**equation** مُعَادَلة

**equator** خط الاستواء

**equatorial** استوائى

**equilibrium** موازنة . توازُن

acid-base e., توازن الحمض والقاعدة

nitrogen e., توازن نيتروجينى

**equine** فَرَسى . خَيْلى

e. encephalomyelitis
التهاب الدماغ والنخاع الخَيْلى

**equinovarus** الحنف الأنخس . تشوه قدمى خيلى داخلى

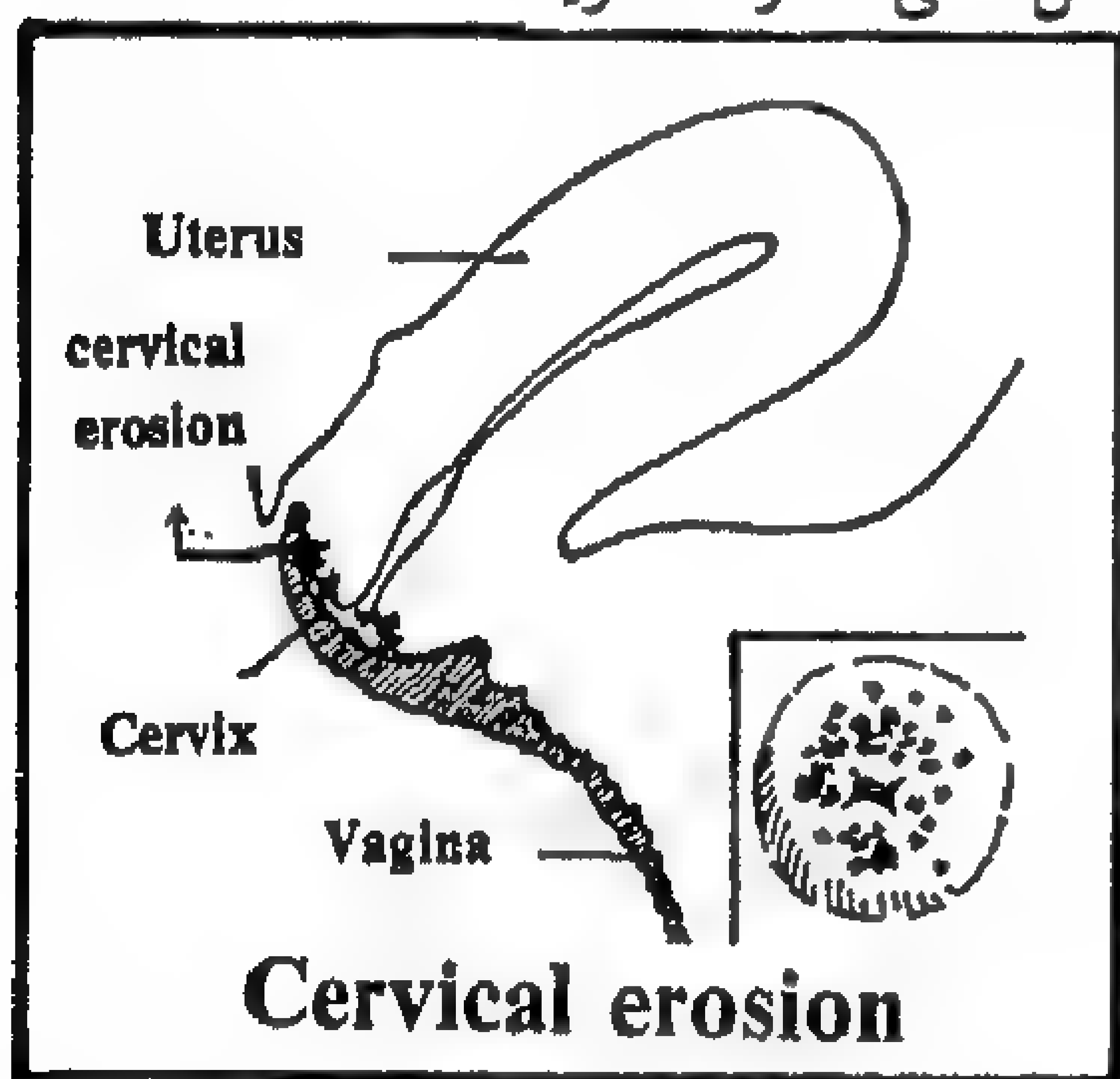
**equinus** القفد . تشوه قدمى خيلى

**equivalence** تكافؤ

**equivalent** مُكافِىء

**equivocal** غامض . مُبْهَم

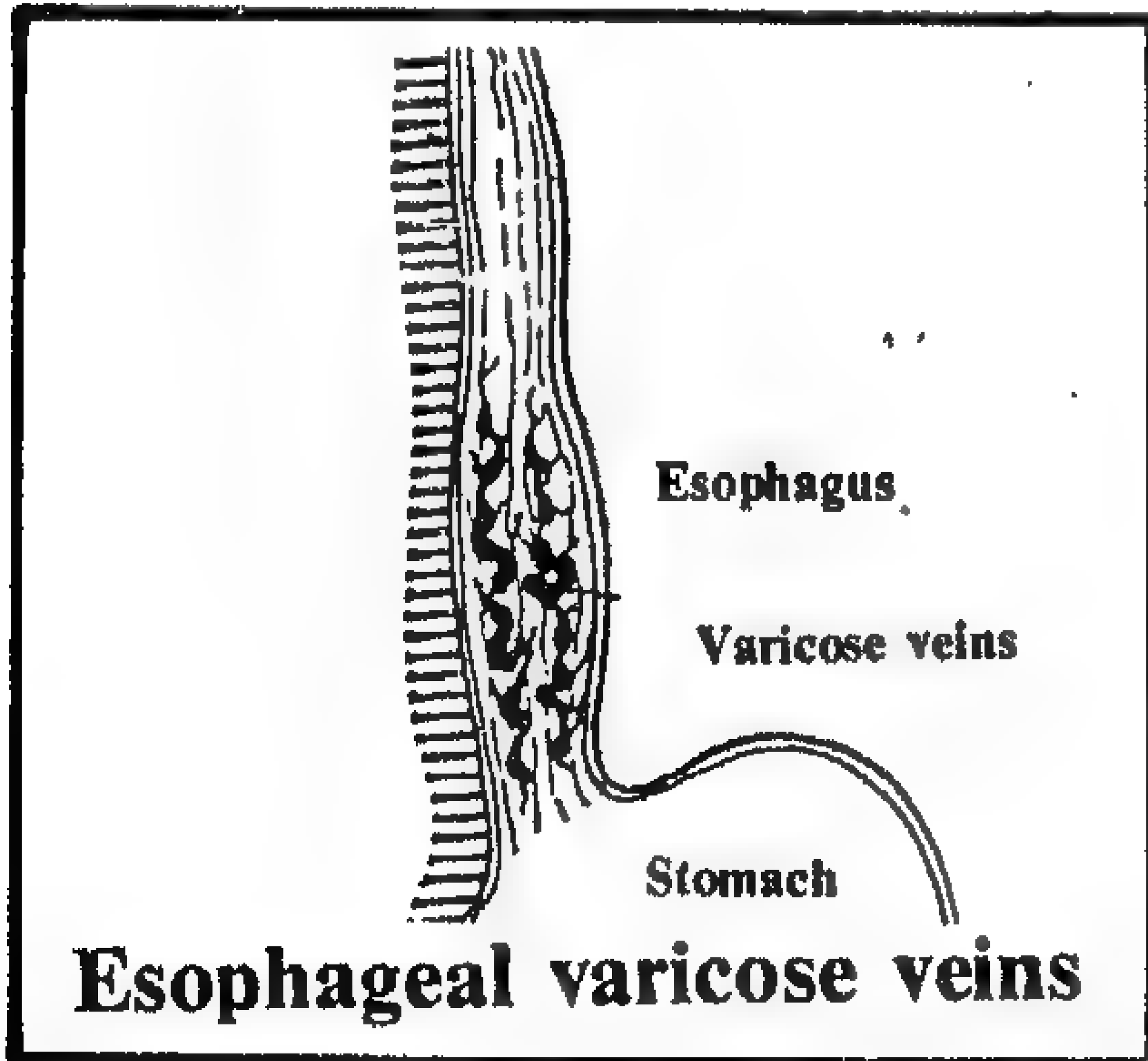
**eradication** استئصال . اقتلاع
**Erb's paralysis** شلل « إرب »
**erectile** انتصابي . ناعِظ
**erection** انتصاب . نُعوظ
**erector** ناصب . مُنْعِظ
e. pilli الناصبة الشعرية
e. spinae الناصبة الشوكية
**erethism** إحتداد . تهيُّج
**ergot** ارجوت
**ergotism** الارجوتية . التسمم بالارجوت
**erosion** تآكُل . تحتات . قرحة
cervical e., تآكل العنق (قرحة عنق الرحم)
dental e., تآكل سنّي . قرحة لثوية



Cervical erosion

**erosive** مسبب التآكل
**eroticism** الشَّبَق . الشهوة الجنسية
=
**erotism**
**erratic** خاطىء . تائه . متجوّل . لا مركزي
**eructation** تجشُّؤ
**eruption** طَفْح
**eruptive** طَفْحي
**erysipelas** الحُمْرة
**erysipeloid** حُمْراني
**erythema** الحُماميّ . الطفح الوردي
e. circinatum طفح وردي حلقي
e. induratum طفح وردي جامد
e. marginatum طفح وردي هامشي
e. nodosum طفح وردي عُقَدي
palmar e., طفح وردي راحي
e. scarlatiniform طفح وردي شبيه الحمى القرمزية
e. venenatum حُمامى ذيفانية أو سميّة
**erythematoid** شبيه بالطفح الوردي
**erythematous** طفحي وردي
**erythrasma** قوباء الإبط والعانة الفطرية
**erythremia** فَرْط الكُريّات الحمراء . احمرار الدم
**erythro-** أحمر (سابقة)
**erythroblast**
إرثروبلاست . أرومة الحمراء . البدائية الدموية
**erythroblastic**
متعلق بأرومة الحمراء أو بالبدائية الدموية
**erythroblastoma**
ورم البدائيات الدموية . ورم أرومة الحُمْر
**erythroblastosis**
داء البدائيات الدموية . أرام الحُمْر
e. fetalis
داء البدائيات الدموية الوليدية . أرام الحُمْر
**erythrocyanosis** زُراق احمراري (في الجلد)
**erythrocyte** كرية حمراء
**erythrocythemia** فرط الكريّات الحُمْر
**erythrocytic** متعلق بالكريّات الحُمْر
**erythrocytogensis** نشوء الكريّات الحُمْر
**erythrocytolysis** انحلال الكريّات الحُمْر
**erythrocytosis** فرط الكُريّات الحُمْر
**erythroderma** احمرار الجلد
**erythrodontia** احمرار الأسنان
**erythrogenic**
مولّد الكريّات الحُمْر . مُسبّب الاحمرار
**erythrolysis** انحلال الكريّات الحُمْر
**erythromelalgia** احمرار الأطراف المؤلم
**erythron** الحَمراء . الكريات الحُمْر وطلائعها
**erythropenia** ندرة الكريّات الحُمر . انيميا
**erythrophagocytosis** التهام الكريّات الحُمْر
**erythropoiesis** تكوّن الكريّات الحُمْر

ineffective e., تكون الكريّات الحُمْر اللا مُؤثّر
**erythropoietic** مكوِّن الكريّات الحُمر
**escape** هروب . تحرُّر
e. beat ضربة مفقودة
ventricular e., تَحَرُّر البُطَيْن
**eschar** خُشار . جلبة (قشرة الجرح أو الحرق)
**escharosis** التجلّب
**Escherichia** اشريكيا (ميكروب عصوى)
E. coli اشريكيا قُولونيّة
**esophageal** مَريئي . متعلق بالمرىء
e. achalasia تقلُّص مريئى . لا ارتخاء المرىء
e. reflux ارتجاع مريئى
e. regurgitation قَلْس مريئى . ارتجاع مريئى
e. stricture تضيُّق المرىء
e. varices (e. varicose veins) دوالى المرىء

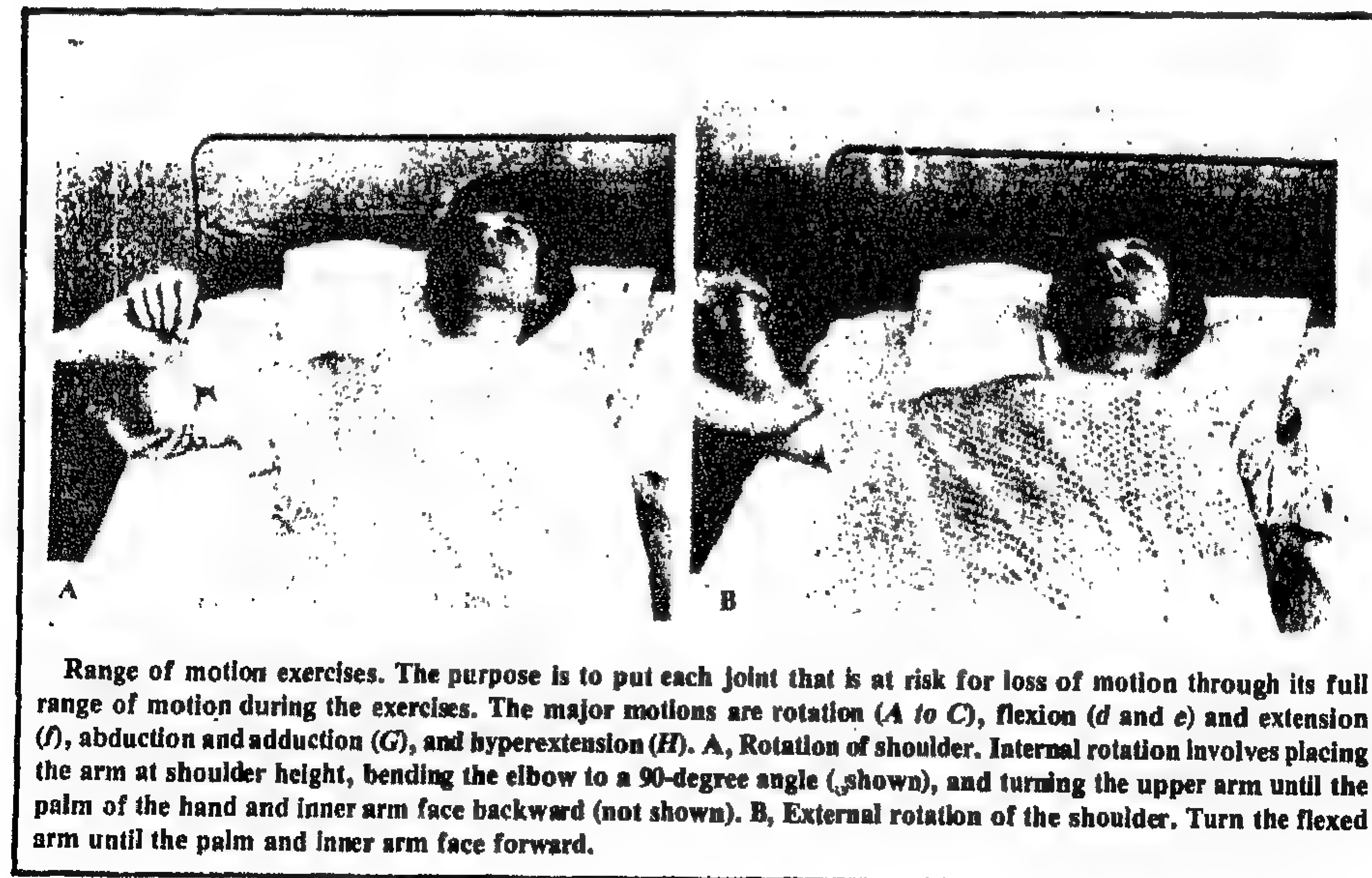


Esophageal varicose veins

**esophagitis** التهاب المرىء
**esophagospasm** تقلُّص المرىء . شَنَج المرىء
**esophagoscope** منظار المرىء
**esophagoscopy** تنظير المرىء
**esophagus** المرىء
**ESR** سرعة ترسيب (الكريات الحمراء)

**esthesia** حِسّ
**estrogen** استروجين . مُودِق (هرمون أنثوى)
**estrogenic** له تأثير الاستروجين
**estrus** ودِاق . شراهة النكاح
**ether** إثير
**etherism** التسمم بالإثير
**ethical** أخلاقى
**ethics** أخلاق . آداب
medical e., الآداب الطبيّة
**ethmoid** مصفوى . غربالى
e. bone العظم الغربالى
**ethmoidal** متعلق بالعظم الغربالى أو المصفوى
**ethmolacrimal** غربالى دمعى . مصفوى دمعى
**ethmomaxillary** غربالى فكى
**ethmonasal** غربالى أنفى
**ethmopalatal** غربالى حَنَكى
**ethmoturbinal** غربالى مُحارى
**ethmovomerine** غربالى مِيْكَعى
**ethmyphe** النسيج الخلوى
**ethyl -** أثيلى
**ethylism** التسمم بالكُحول الأثيلى
**etiogenic** مُسبِّب . مولِّد السبب
**etiologic** = **etiological** سَبَبى
**etiology** علم الأسباب المرضية
**eugenetics** = **eugenics** علم تحسين النسل
**eunuch** خصِىّ . مخصِىّ
**eunuchism** خصاء
**eunuchoid** خصوانى . شبيه بالخصِىّ
**euphoria** نشوة . جَذَل . مرح
**euthyroid** سَوِىّ الدرقية . ذو غدة درقية طبيعية
**eutrophic** جيِّد التغذية
**evacuant** مُفرِّغ
**evacuation** إفراغ . تفريغ

| | |
|---|---|
| evacuator | مفرّغ ( آلة ) |
| evagination | إقلاب |
| evaporation | تَبخُّر |
| eventration | تقبّب . خروج الأحشاء |
| eversion | شتّر خارجى . انقلاب |
| evert | يقلب |
| evisceration | استئصال الأحشاء |
| evolution | تطوّر |
| evulsion | قلْع . نزع |
| exacerbation | اشتداد . حدة المرض |
| exaggeration | مبالغة . مغالاة |
| examination | اختبار . فحص |
| exanthem = exanthema | طفح جلدى |
| exanthemata | الطّفْحِيّات (حميات لها طفح جلدى) |
| exanthematous | طَفْحى |
| excavation | تَكَهُّف . تقعير |
| excess | زيادة . فرط |
| excessive | زائد . مفرط |
| excipient | سواغ . حَمال |
| excision | استئصال . قطع |
| excitability | إثارية . إستفزازية |
| excitable | سريع الإثارة . يُستَفَز |
| excitation | إثارة . تنبيه . استفزاز |
| excitomotor | مثير الحركة |
| exclusion | استبعاد . استثناء |
| excoriation | تسلخ . تهرؤ . سَحْج |
| excreta | المبرزات . الفضلات |
| excrete | يُبرز . يُفرغ . يُخرج |
| excretien | إبراز . إخراج . إفراز للخارج |
| excretory | مُبْرِز . إبرازى.إخراجى.إفرازى للخارج |
| exercise | تمرين . رياضة |
| active e., | رياضة نشطة أو إيجابية |
| passive e., | رياضة سلبية |
| range of motion (ROM) e's. | تمرينات مجال الحركة (تحريك كل مَفْصِل خلال أقصى مجال حَرَكى له) |
| exfoliation | توسُّف . تقشُّر الجلد |
| exfoliative | توسُّفى . مُقشِّر |
| exhalation | زفير |
| exhale | يزفر |
| exhaustion | إنهاك . نَهْك . استفاد |



Range of motion exercises. The purpose is to put each joint that is at risk for loss of motion through its full range of motion during the exercises. The major motions are rotation (*A to C*), flexion (*d* and *e*) and extension (*f*), abduction and adduction (*G*), and hyperextension (*H*). A, Rotation of shoulder. Internal rotation involves placing the arm at shoulder height, bending the elbow to a 90-degree angle (shown), and turning the upper arm until the palm of the hand and inner arm face backward (not shown). B, External rotation of the shoulder. Turn the flexed arm until the palm and inner arm face forward.



C



D



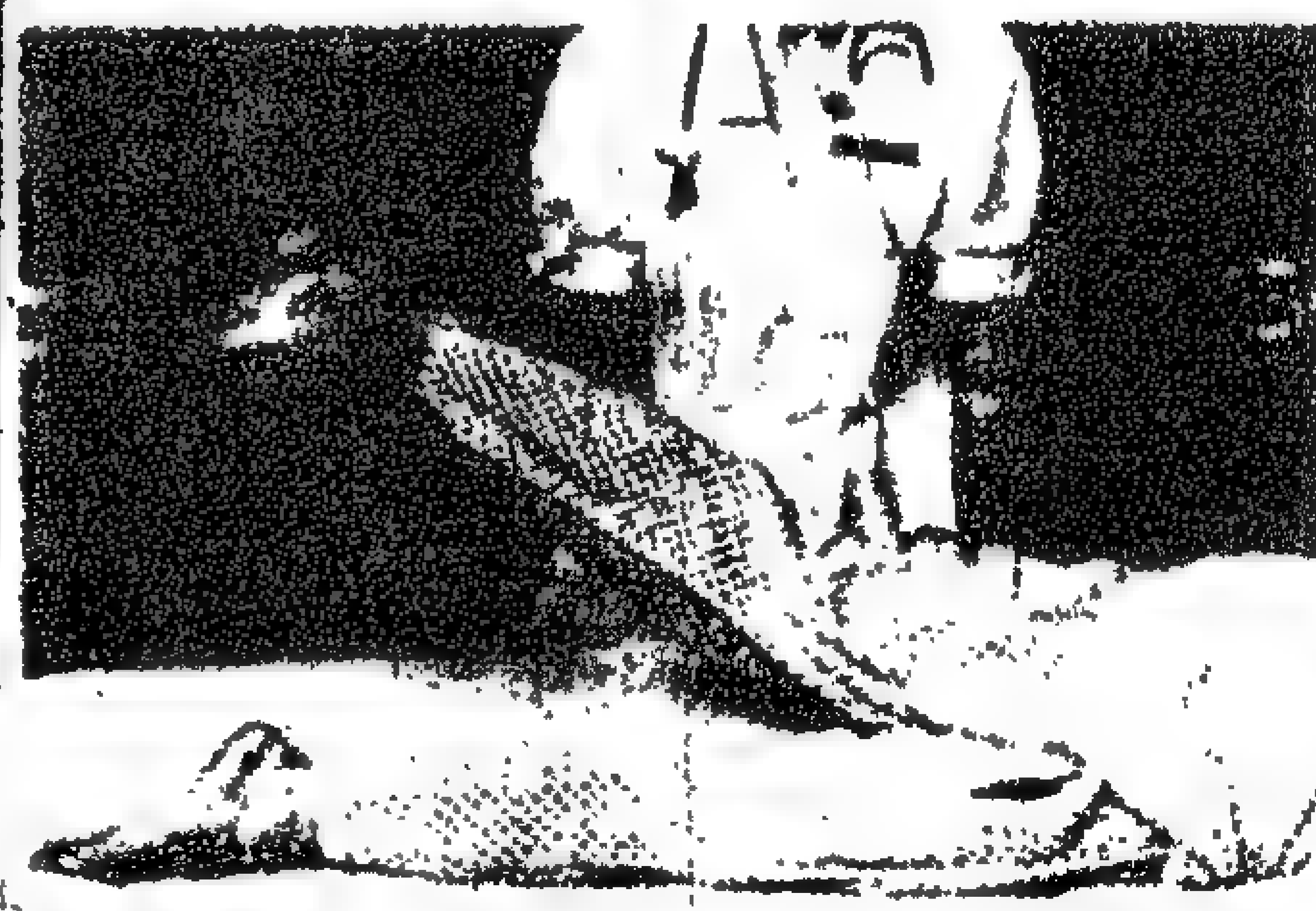
E



F



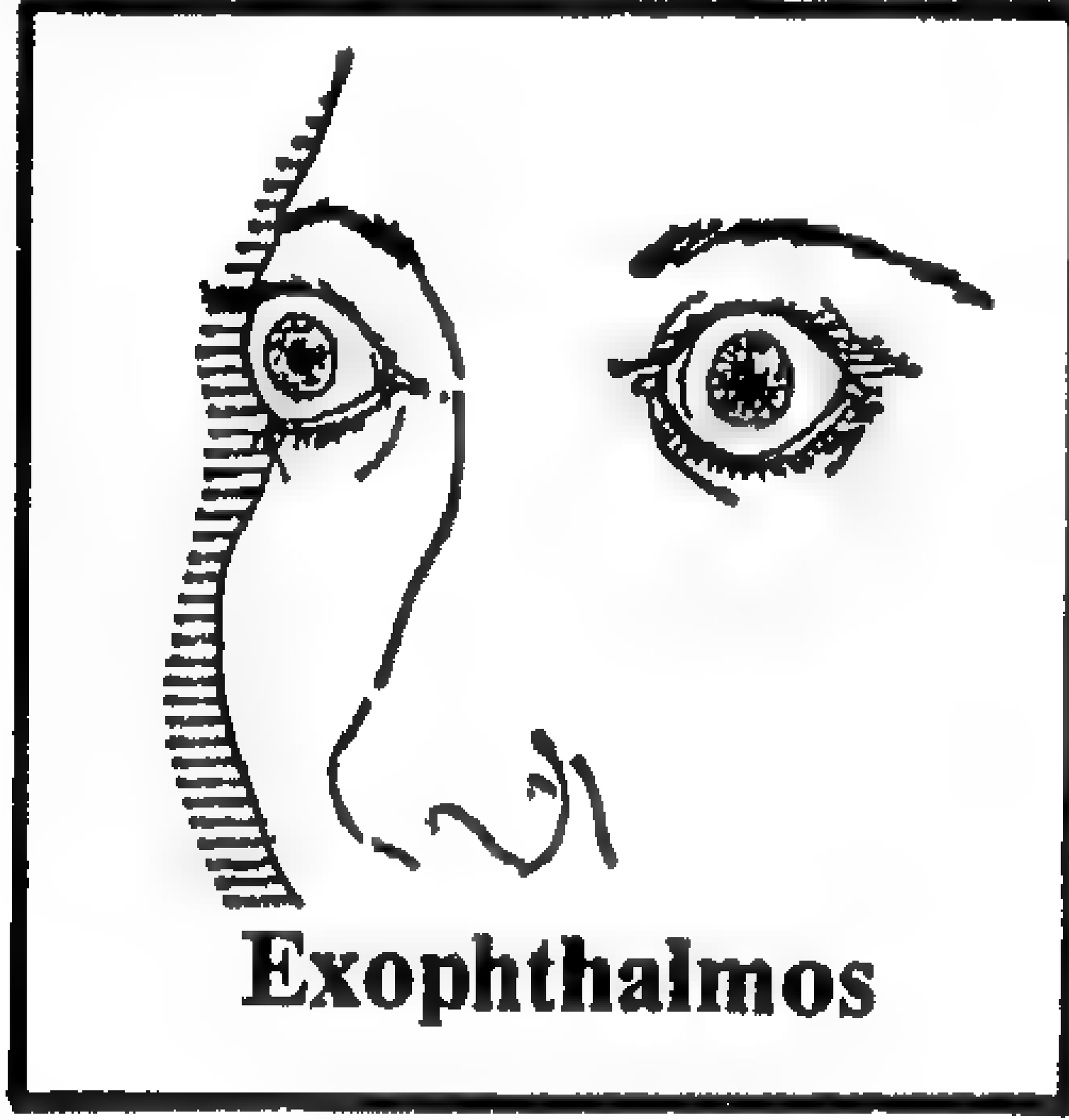
G



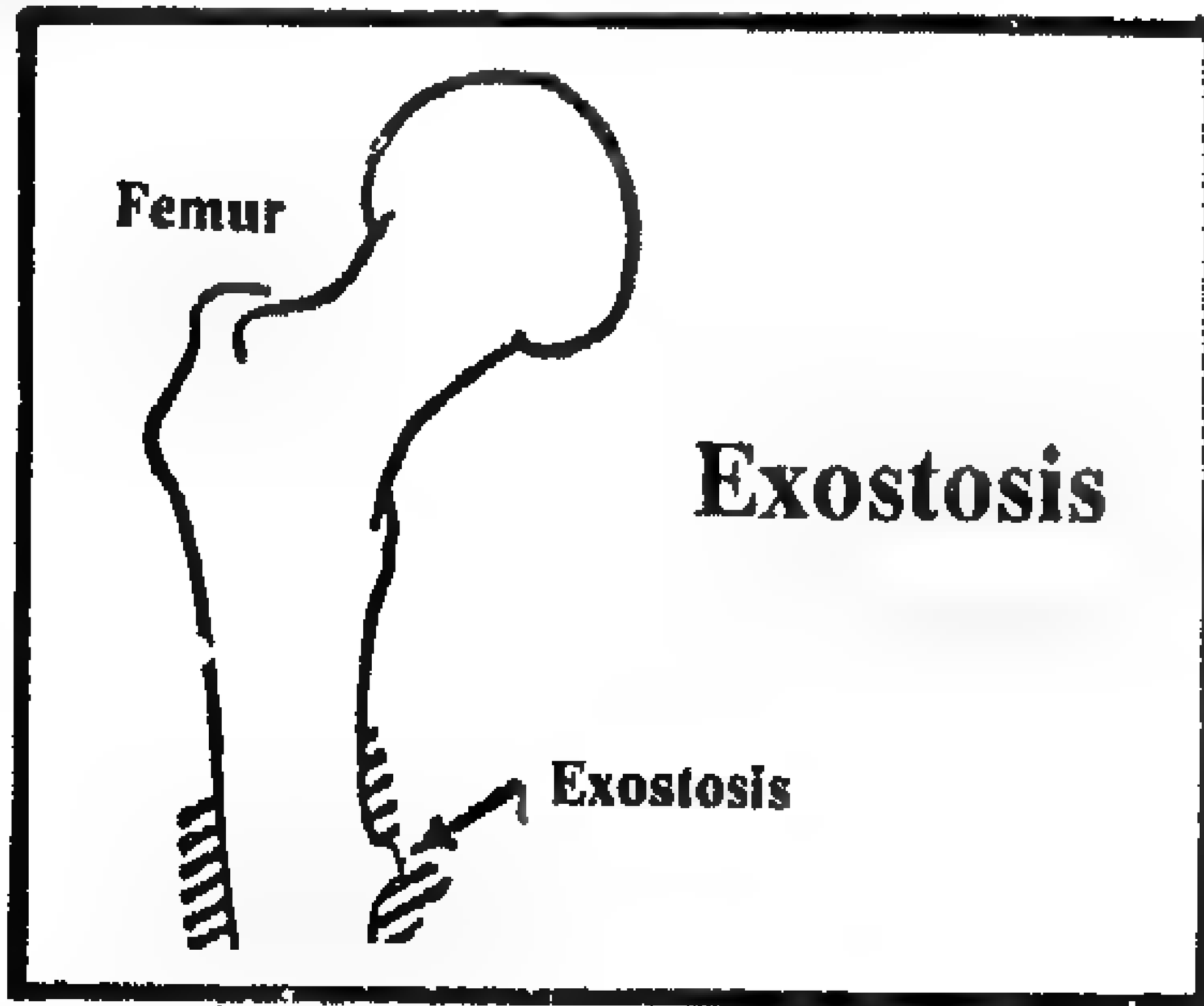
H

Range of motion exercises *Continued.* C, Rotation of the hip. Internal rotation. Turn leg inward so that toes point in direction of opposite leg. External rotation (not shown) involves turning the leg so that toes point away from opposite leg. D, Flexion of elbow. Bend elbow and bring forearm and hand toward shoulder, then straighten arm. E. Flexion of hip and knee. Flex knee and bend leg toward hip as far as possible. *F,* Extension of fingers. Straighten fingers so that they can lie flat against a surface, for example, the fingers of the person giving the exercise. *G,* Abduction and adduction of hip. For abduction, move straightened leg outward from the body as far as possible. For adduction, move leg toward the body to neutral position next to other leg and then across other leg as far as possible (not shown). *H,* Hyperextension of hip. With patient in prone position, move straightened leg upward away from mattress as far as possible.

**exhibit** عَرَض . أظهَر
**exhibition** معرض . إظهار
**exhibitionism**
التعرّى . كشف العورة (التلذّذ الجنسى بالتعرّى أمام الجنس المغاير)
**exhibitionist** المُتَعرّى
**exo- enzyme** إنزيم خارجى . خميرة خارجية
**exogamy** تهجين مُغاير
**exomphalos** فتق سُرّى
**exophthalmic** جحوظى . جاحظ العينين
**exophthalmos** = **exophthalmus** جحوظ العين


Exophthalmos

**exoplasm** السيتوبلازم الخارجى.
**exospore** بوغ خارجى
**exostosis** العَرَن (وَرَم عظمى حميد عبارة عن زوائد عظمية تنمو على سطح العظام)

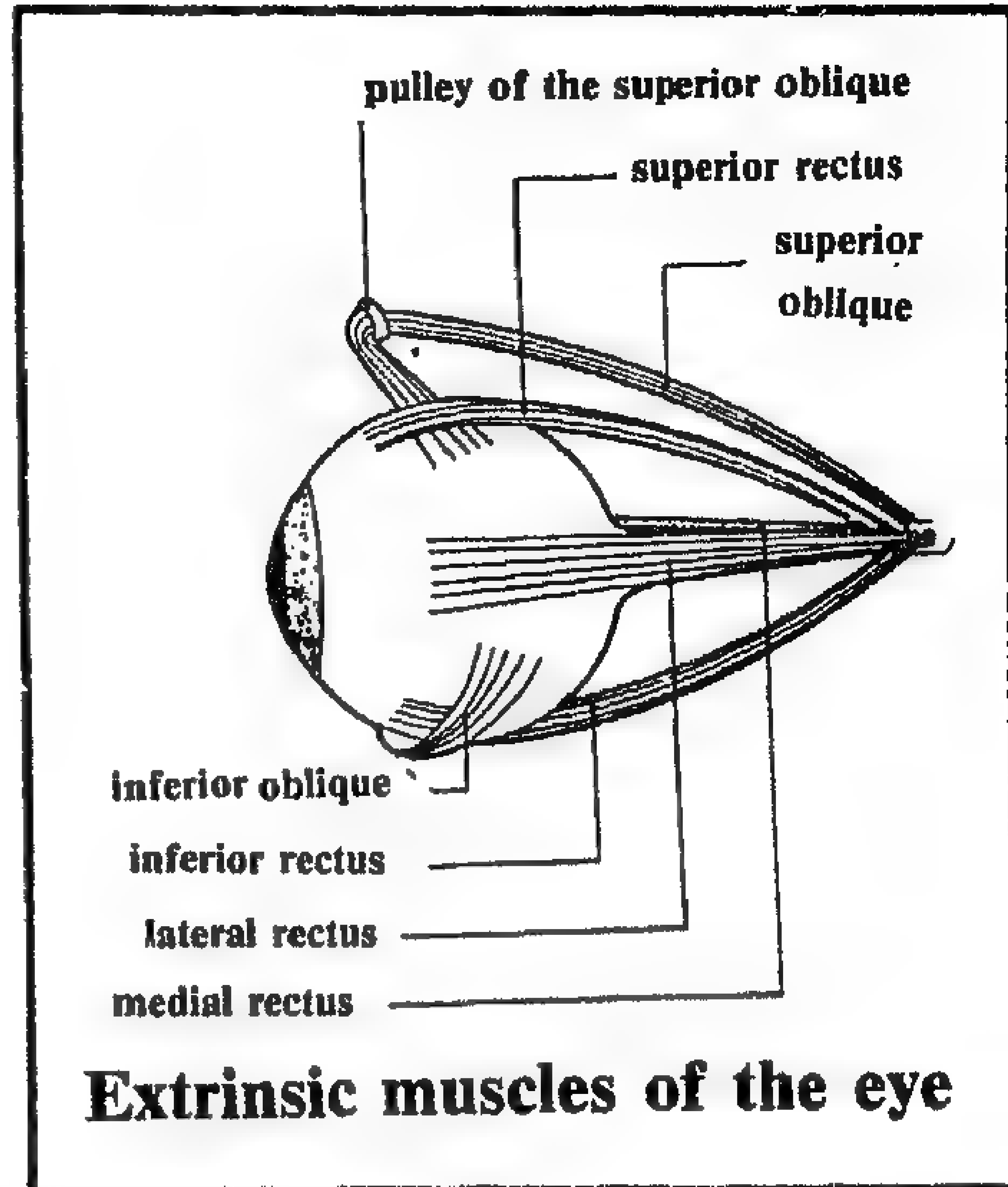


Exostosis

**exotoxin**
تكسين خارج الخلايا . سُم أو ذيفان خارجى
**exotropia** حَوَل خارجى

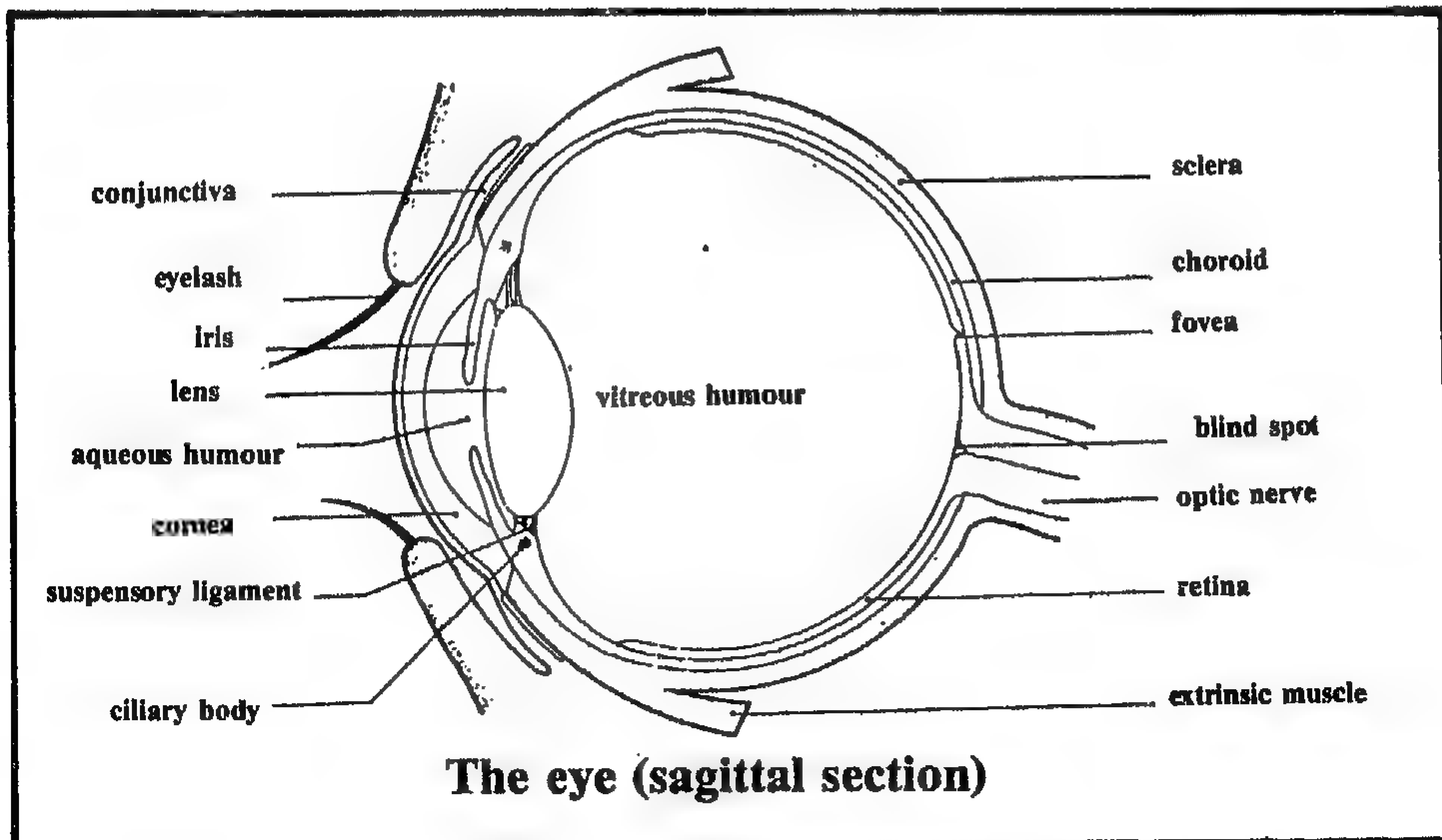
**expander** موسِّع . مُمَدِّد
plasma volume e., موسِّع حجم البلازما
**expansion** امتداد . توسُّع
**expectation** توقُّع
**expectorant** مُنَفِّث . طارد البلغم
**expectoration** نفاثة . طرد البلغم
**expel** قذف . طرد
**experiment** اختبار . تجربة
**expiration** زفير
**expire** يزْفر . ينتهى مفعوله . يموت
**exploration** استقصاء . استكشاف
**exploratory** استقصائى . استكشافى
**explosion** انفجار
**expression** تعبير . عصر . ضغط
facial e., تعبير الوجه
**expulsion** إبعاد . دفع . طرد
**exsanguination** استنزاف
**extender** موسِّع . مُمَدِّد
**extension** امتداد . بسط . تمديد
**extensor** باسط . مُمَدِّد
**exterior** خارجى – فى الخارج
**external** خارجى
**extinguish** يُخمِد
**extirpate** يستأصل يبتر
**extra-** خارج خارجى . إضافى . فوق (سابقة)
**extra- articular** خارج المفصل
**extrabronchial** خارج الشُعَب . خارج القصبة
**extracapsular** خارج المِحْفَظة
**extracardial** خارج القلب
**extracellular** خارج الخلية
**extracorporeal** خارج الجسم
**extracorpuscular** خارج الكريّة
**extract** خُلاصة . يستخلص
**extraction** اخراج . استئصال . استخلاص
**extractor** كُلاب . مستخرج (آلة)
**extradural** خارج الأم الجافية

| | |
|---|---|
| **extrahepatic** | خارج الكَبِد |
| **extranuclear** | خارج النّواة |
| **extraocular** | خارج المُقْلَة أو خارج العين |
| **extraperitoneal** | خارجالبريتون . خارجالخِلْب |
| **extraplacental** | خارج المشيمة |
| **extrapyramidal** | خارج الهَرميّة |
| **extrasystole** | انقباض إضافى . نبضة زائدة |
| **extratubal** | خارج بوق الرَّحم |
| **extrauterine** | خارج الرَّحم |
| **extravasation** | نضح . تسرُّب . انسكاب |
| **extravascular** | خارج الأوعية |
| **extremity** | طَرَف . بُعد |
| **extrinsic** | خارجي . من الخارج |
| **extrude** | يقذف . يبْثق . يدفع للخارج |
| **extrusion** | إخراج . قذف . بَثْق |
| **exudate** | ينضح . يرشح |
| **exudation** | نضح . ارتشاح |
| **exudative** | ارتشاحى . نضحى |
| **eye** | عَيْن |
| **eyeball** | المُقلة |
| **eyebrow** | حاجِب |



**Extrinsic muscles of the eye**

| | |
|---|---|
| **eyecup** | كأس غسيل العين |
| **eyedrops** | قطرة العين |
| **eyeground** | قاع العين |
| **eyelash** | هَدَب . رمش |
| **eyelid** | جَفْن العين |
| **eyepiece** | العَيْنيّة . عينية المجهر |
| **eyestrain** | إجهاد العين . حسور البصر |



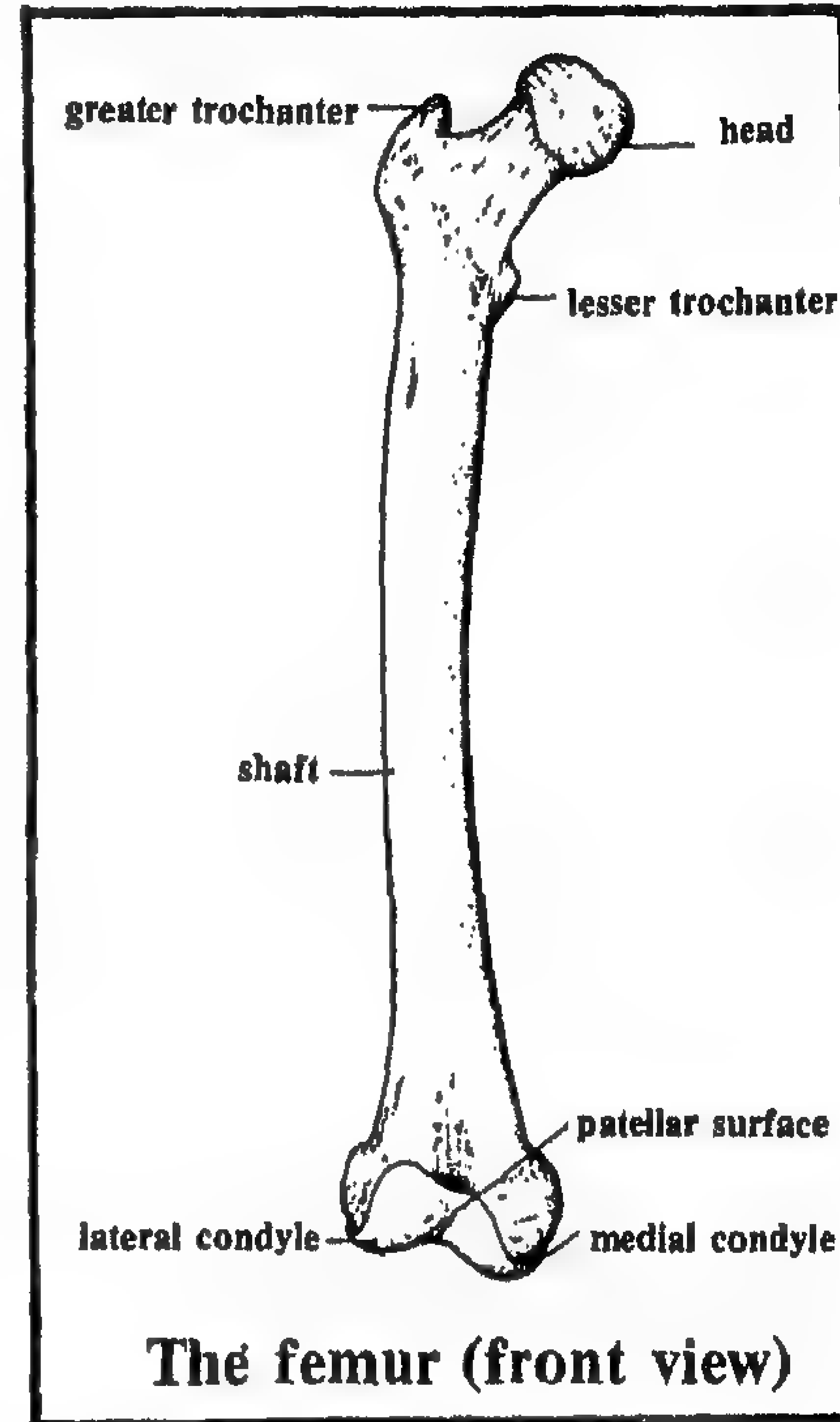

**The eye (sagittal section)**




faba = fava فول . جامسة
fabaceous فُولى . مثل الفول أو متعلق به . قَرْنى
fabism فُوال . التسمم الفولى ( انيميا حليّة حادة )
face وَجْه
adenoid f., السحنة الغدّانية
moon f., وجه قَمَرى
f. presentation جيئة الوجه
facet = وُجَيْه . وجه صغير
facette
facial وجهى
facies سَحْنة . هيئة الوجه
facing مواجه . مقابل
facio- وجه . وجهى ( سابقة )
faciobrachial وجهى عضدى
faciocervical وجهى عنقى
faciolingual وجهى لسانى
facioplasty تقويم الوجه
factitous مُصْطَنَع
factor عامل
accelerator f., عامل مُسَرِّع
activation f., عامل منشِّط
extrinsic f., عامل خارجى
intrinsic f., عامل داخلى
facultative اختيارى . إرادى
faculty كليّة . كفاءة . مقدرة
f. of medicine كلية الطب
f. of law كلية الحقوق
faecal غائطى . برازى . نَجْوِى

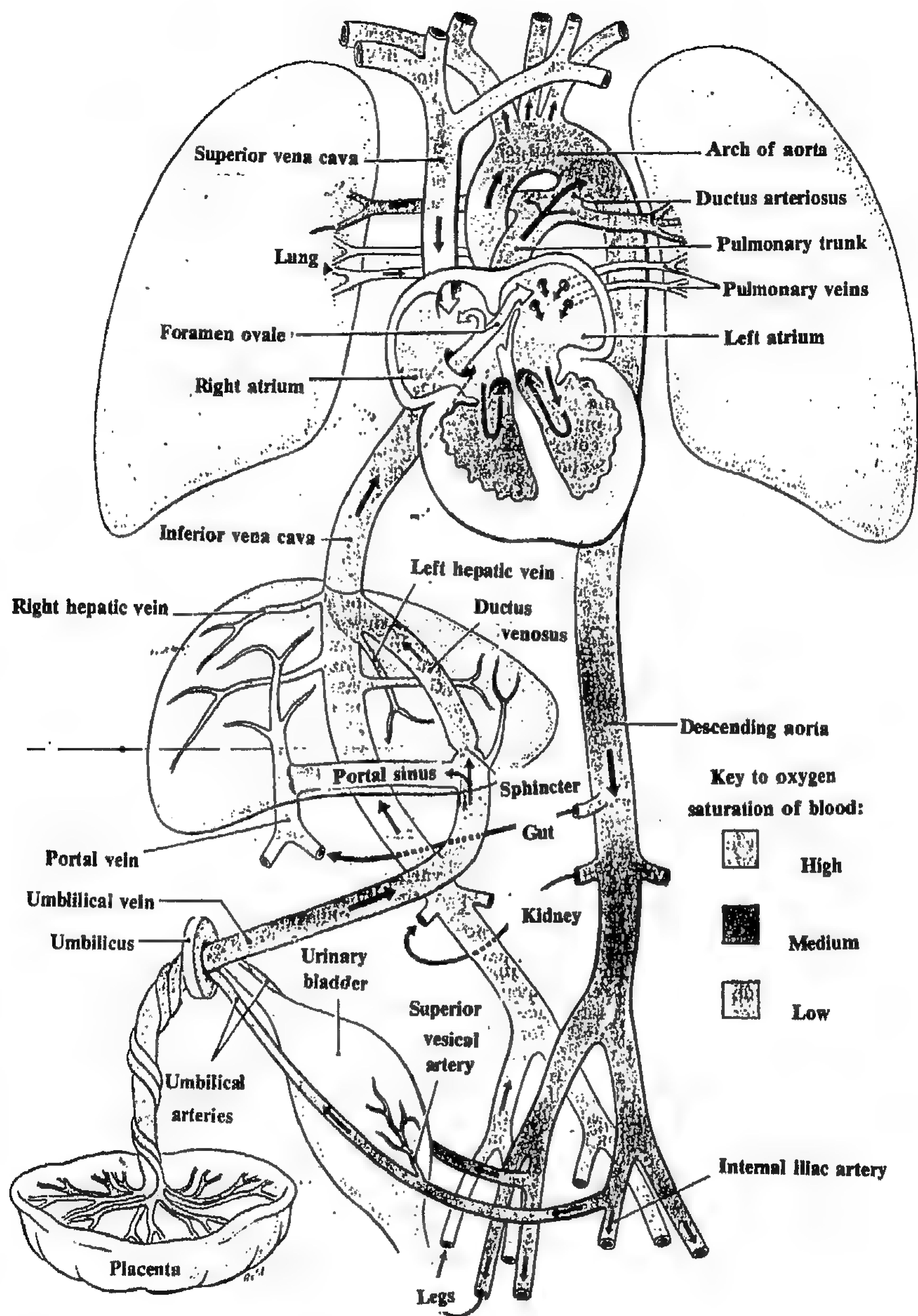
faeces = غائط . براز . نجو
feces
Fahranheit « فهرنهيت »
failure فشل . إخفاق . قصور . عجز . هبوط
heart f., فشل القلب . هبوط القلب . قصور القلب
faint غَشْيَة . إغماءة
fainting غَشَيان . إغماء
falciform مِنْجَلى . يشبه شكل المِنجل
fallopian البُوق . قناة « فالوب »
Fallot's tetrad (tetralogy) رُباعى « فالوت »
false كاذب . زائف
falx مِنجَل
fames جوع
familial أسَرى . عائلى . مألوف
family أسرة . عائلة . فصيلة
famine مجاعة
fan مِرْوَحة
fang جذر السّن . ناب (ثعبان)
fango طين . وحل
fangotherapy المداواة بالطين
fantastic = خيالى . وهمى
fantastical
fantasy نزوة . وهم . خيال
farad فاراد (وحدة السعة الكهربية)
faradic فارادى . متعلق بالكهربية المترددة
faradism الفاراديّة
farcy رُعام

**fascia** لُفافة ضمادة النسيج التحت الجلدى
aponeurotic f., اللفافة الصفاقية
**fasciculus** حُزَيْمة . حزمة صغيرة
**fascioplasty** تقويم لُفاف
**fasciorrhaphy** رفْو اللفافة
**fasciotomy** شقّ اللفافة
**fascitis** التهاب اللفافة
**fast** سريع . صائم . صامد
**fastigium**
قمة المرض . قمة البطين الرابع بالمخ
**fastness** صمود . استعصاء
**fat** دُهْن . شحم
**fatal** مُميت . مُهْلِك
**fatigability** قابلية التعب
**fatigue** التَعَب . إجهاد
**fatty** دُهْني . شحمى
f. degeneration تنكُّس دُهْنى.انحلال دهنى
**fauces** الحَلْق
**faucial** حَلْقى
**favism** فُوال . التسمم بالفول ( انيميا حليّة حادة )
**favus** قُراع بلدى . قُراع عسلى
**fear** خوف . رعب
f. reaction تفاعُل الخوف
**features** ملامح . سمات
**febrile** حُمّى . متعلق بالحُمّى
**fecal** غائطى . برازى . نجْوى
**fecalith** حصاة الغائط . حصوة برازية
**feces** غائط . براز . نجْو
**fecundation** إخصاب . إلقاح
**fecundity** خصوبة . كثرة الإنجاب
**feeblemindedness** ضَعْف الذِّهْن
**fee ding** إطعام . تغذية
artificial f., تغذية صناعية
**feeling** شعور . إحساس . عاطفة
**female** أنثى
**feminine** أنْثوى
**femoral** فَخِذى
**femur** عظم الفخذ
**fenestra** كُوَّة . ثقب . نافذة
f, ovalis الكُوَّة البيضية
f. rotunda الكُوَّة المدوَّرة
**fenestral** كُوِّى . مثقوب
**fenestration** الثقب . التثقيب



**The femur (front view)**

**ferment** خمير
**fermentation** اختمار
**fern** السرخس ( نبات )
**ferric** حَديديك
**ferritin** حديدين
**ferrous** حَديدوز
**fertile** خصيب . مثمر
**fertilization** إخصاب
**fetal** = **foetal** جنينى . حَمْلى

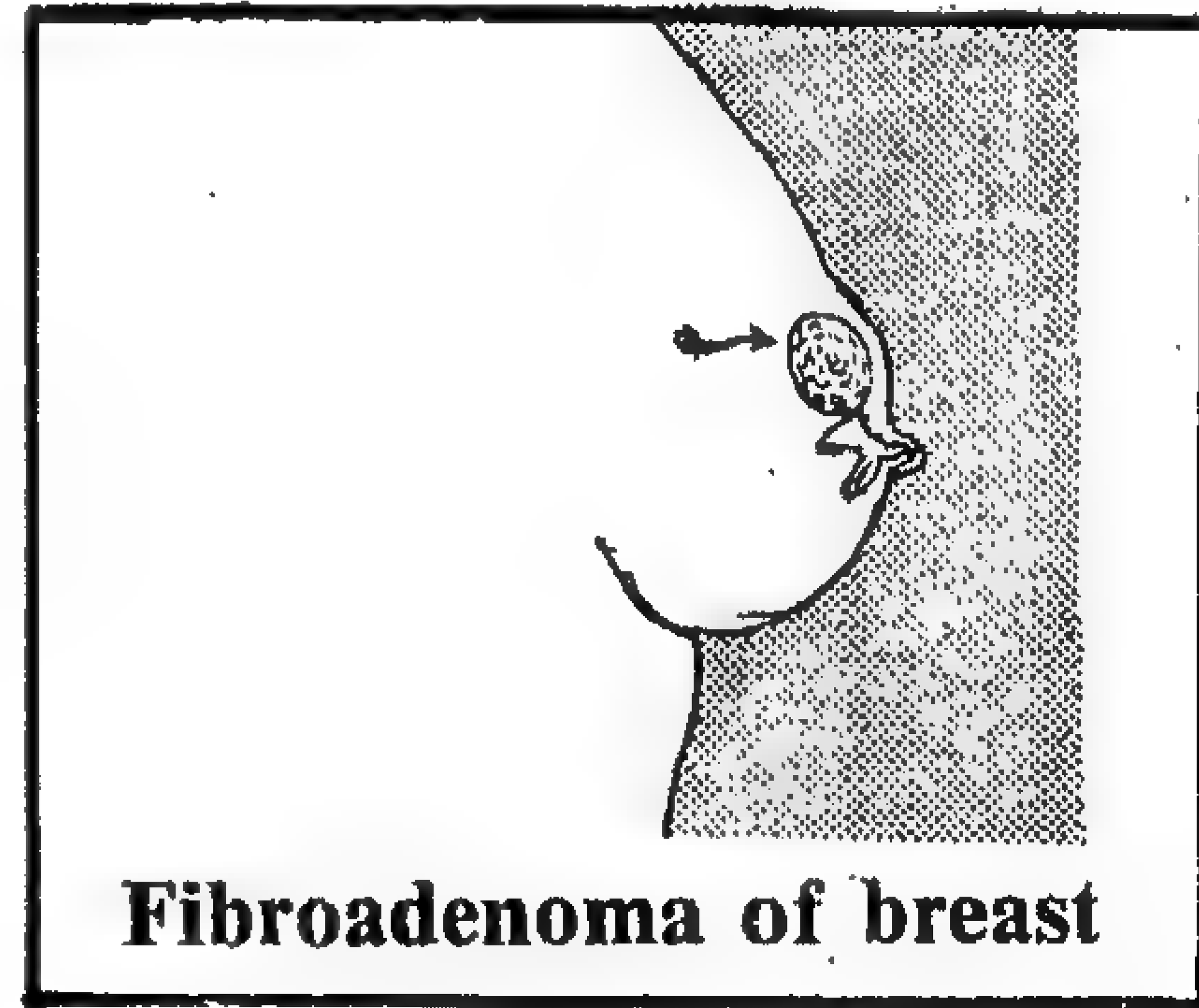



Simplified scheme of the fetal circulation. The organs are not drawn to scale. Observe that there are three shunts that permit most of the blood to bypass the liver and the lungs: (1) the *ductus venosus*, (2) the *foramen ovale*, and (3) the *ductus arteriosus*.

## Fetal circulation

**fetal circulation** الدورة الدموية الجنينية
**fetid** نَتِن . زَنِخ
**fetor** نَتَن . نتانة . زناخة
f. hepaticus نَتَن كَبِدى
**fetus** = **foetus** جَنين
**fever** حُمَّى
aphthous f., الحمى القلاعية
blackwater f., حمى البول الأسود
camp. f., حمى تيفوسية
hay f., حمى الدريس . حمى القش
hectic f., الحمى الدرنية . الحمى السُّلية
puerperal f., حمى النفاس
quartan f., الحمى الرباعية (ملاريا)
quotidian f., الحمى اليومية
recurrent f., الحمى المتكررة
relapsing f., الحمى الراجعة
remittent حمى مترددة
scarlet f., الحمى القرمزية
tertian f., الحمى الثلاثية (ملاريا)
undulant f., الحمى المتموجة
yellow f., الحمى الصفراء
**fiber** = **fibre** لِيْف . لِيفة
**fibril** لُيَيف . لييفة
**fibrillation** رَجَفان
atrial f., رجفان أذيني
ventricular f., رجفان بطيني
**fibrilloblast** أرومة اللُّيَيْف . الخلية البدائية لِلُّيَيْف
**fibrillogenesis** تكوُّن لُيَيْفى
**fibrillolysis** حَلّ اللُّيَيْف . انحلال الألياف
**fibrillolytic** حالّ اللُّيَيْف
**fibrin** فيبرين . لِيْفين
**fibrination** لَيْفَنة (تجلط الدم نتيجة ارتفاع كمية الفيبرين به)
**fibrinemia** لَيْفينميّة ( ليفينية الدم ) . وجود الليفين في الدم

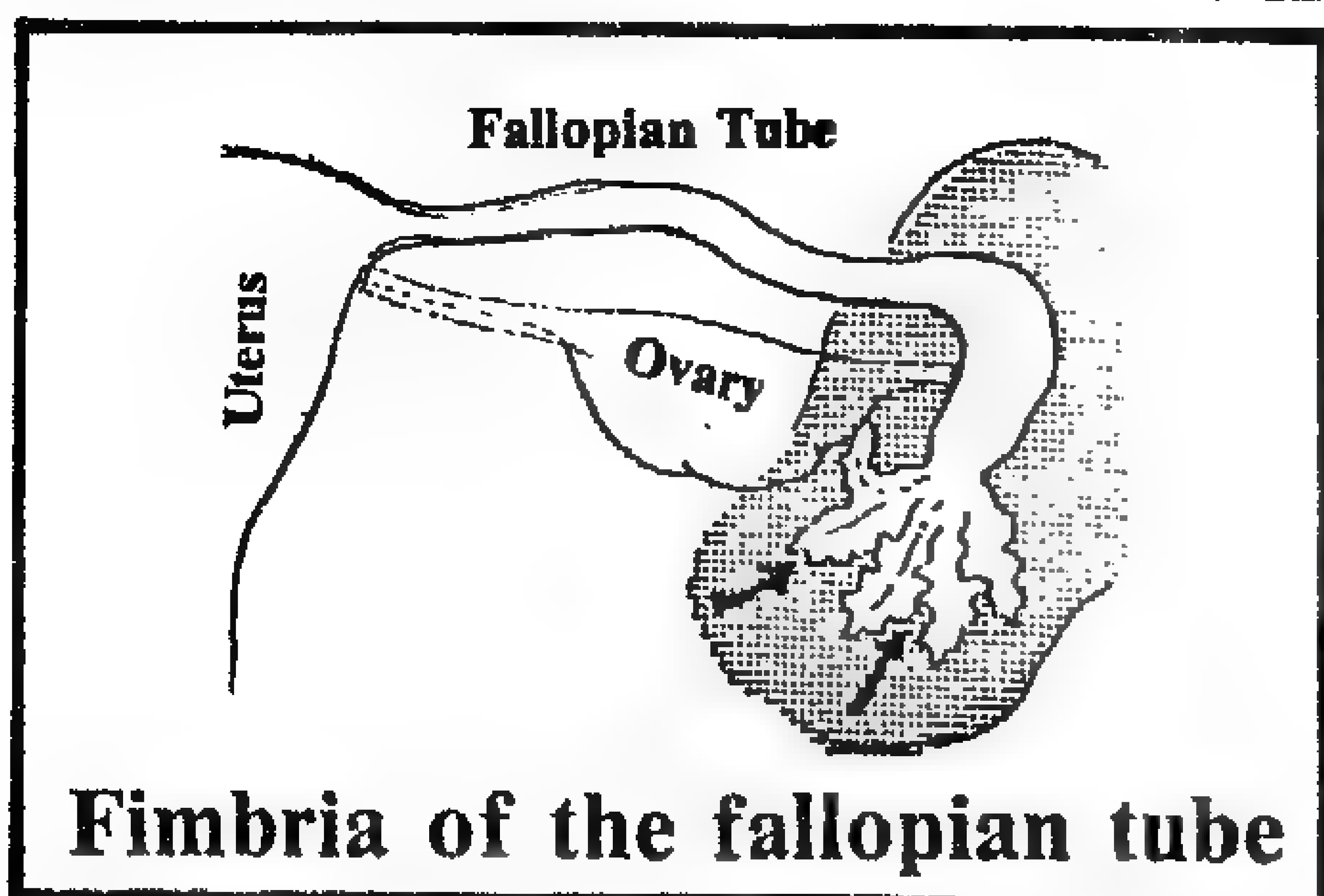
**fibrinogen** مُنْشيء الليفين
**fibrinogenase** إنزيم حل منشيء الليفين . أنزيم الفيبرينوجيناز
**fibrinogenemia** زيادة منشيء الليفين في الدم
**fibrinogenic** مُنْشيء لليفين
**fibrinogenolysis** حَلّ مُنْشيء الليفين
**fibrinogenolytic** حالّ مُنْشيء الليفين
**fibrinogenopenia** نقْص مُنْشيء الليفين
**fibrinogenous** ليفيني المنشأ
**fibrinoid** ليفيناني . شبيه بالليفين
f. degeneration انحلال أو تنكُّس ليفيناني
**fibrinolysin** حالّ الليفين
**fibrinolysis** حلّ الليفين
**fibrinolytic** حالّ الليفين
**fibrinopenia** نقْص الليفين في الدم
**fibrinopurulent** ليفيني قَيْحى
**fibrinous** ليفيني
**fibro-** ليفي ( سابقة )
**fibroadamantoblastoma** ورم الخلايا الأولية الميناثية الليفي
**fibroadenoma** ورم غدى ليفي


Fibroadenoma of breast

**fibroadenosis** إغداد ليفي
**fibroadipose** ليفي دهني
**fibroangioma** ورم وعائي ليفي
**fibroareolar** ليفي خلالي
**fibroblast** فيبروبلاست . أُرومة ليفية . خليّة الليف الأولية

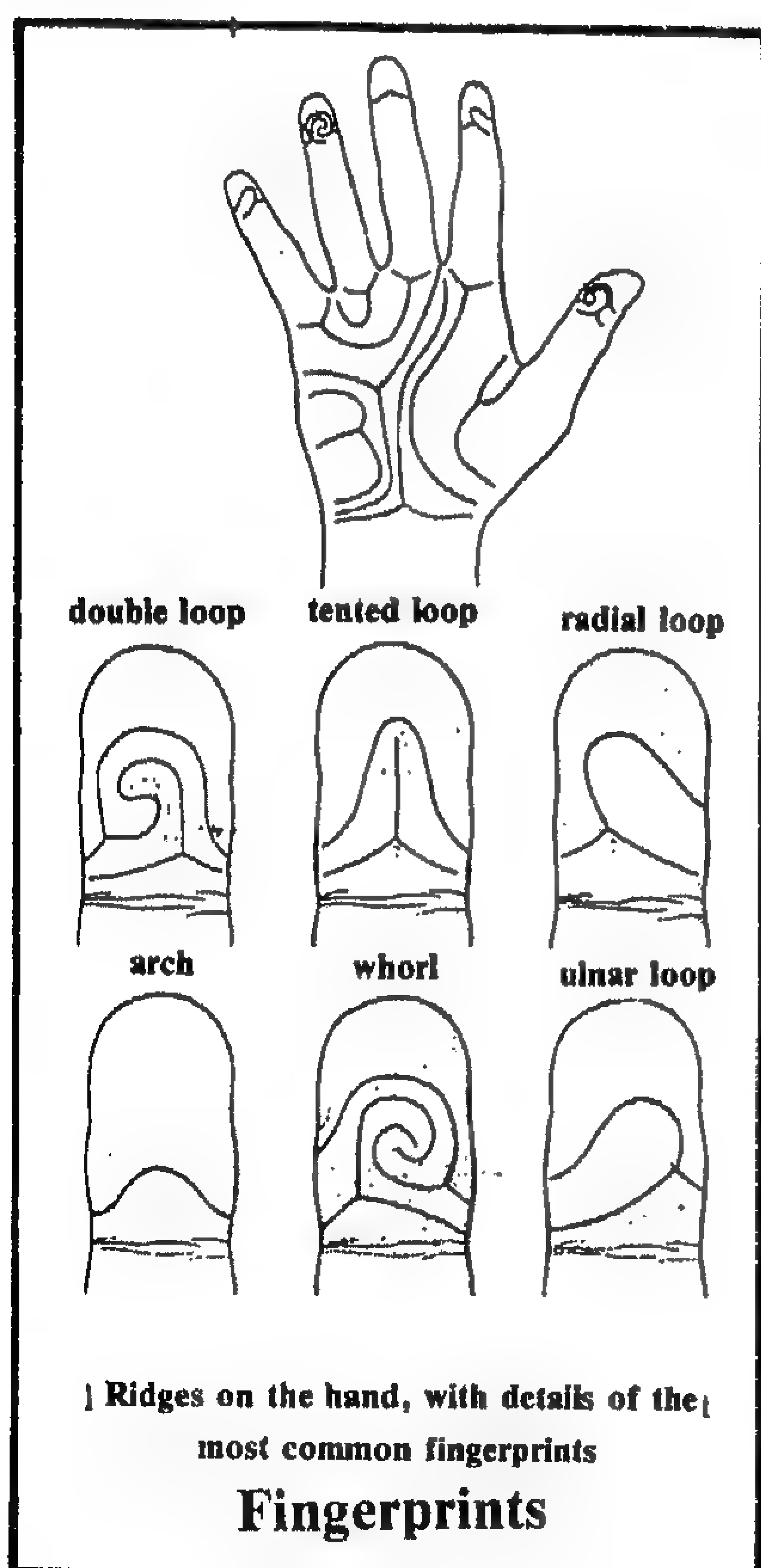
**fibroblastoma**
ورم الأرومة الليفية . ورم ليفي أوّلي الخلايا
**fibrobronchitis** التهاب شعبي ليفي
**fibrocalcareous** حصوي ليفي
**fibrocartilaginous** غُضروفي ليفي
**fibrocellular** ليفي خلَوي
**fibrochondroma** ورم غُضروفي ليفي
**fibrocyst** كيس ليفي
**fibrocystic** كيسي ليفي
**fibrocystoma** ورم ليفي كيسي
**fibrocyte** خليّة ليفيّة
**fibrocytogenesis** تكوُّن الخلايا الليفية
**fibrocytoma** ورم الخلايا الليفية
**fibroelastic** ليفي مَرِن
**fibroelastosis** مُرَان ليفي
**fibrogenesis** تكوُّن الألياف
**fibroglioma** ورم ليفي دِبقي . ورم ليفي صمغي
**fibroid** ليفانيّة . ليفي الهيئة . ورم رحمي ليفي
**fibroidectomy**
قطع الليفانية . استئصال ورم الرحم الليفي
**fibrolipoma** ورم ليفي دهني
**fibroma** ورم ليفي
**fibromatogenic** مكوِّن الأورام الليفية
**fibromatosis** وُرام ليفي . تعدُّد الأورام الليفية
**fibromatous** وَرَمي ليفي . متعلق بالأورام الليفية
**fibromectomy** قطع أو استئصال الورم الليفي
**fibromembranous** ليفي غشائي
**fibromuscular** ليفي عضلي
**fibromyectomy**
قطع أو استئصال الورم الليفي العضلي
**fibromyoma** ورم ليفي عضلي
**fibromyomectomy**
قطع أو استئصال الورم الليفي العضلي
**fibromyositis** التهاب ليفي عضلي
**fibromyotomy** قطع الورم الليفي العضلي

**fibromyxoma** ورم ليفي مُخاطي
**fibromyxosarcoma**
سرطان ليفي مخاطي . ورم ليفي مخاطي سركومي
**fibroneuroma** ورم ليفي عصبي
**fibro-osteoma** ورم ليفي عظمي
**fibropurulent** ليفي قيحي
**fibroreticulate** شبكي الألياف
**fibrosarcoma** سرطان ليفي . ورم ليفي سركومي
**fibrosis** تليُّف
**fibrositis** إلتهاب الليف
**fibrotic** مُتَلَيِّف
**fibrous** ليفي
**fibroxanthoma** زنثوما ليفية . ورم أصفر ليفي
**fibula** الشظية . العظم الشظي
**fibular** شَظَوي
**field** مجال . حقل
auditory f. المجال السمعي
visual f. المجال البصري
**figure** شَكْل
**filament** خُيَيْط
**filamentous** خُيَيْطي
**filamentum** خُيَيْط
**Filaria** الفيلاريا . الخيطيّات
**filariasis** داء الفيلاريا . داء الخيطيّات(داء الفيل)
**filiform** خُيَيْطي الشكل
**filix** سرخس ( نبات )
**filling** مَلْء . حَشْو
**film** فيلم . رُقَيِّق
**filter** مِرْشَحة . مرشح
**filterable** رَشُوح . قابل للترشيح
**filtrate** راشح . رَشُوح
**filtration** ترشيح
**fimbria** خمَل . هدب
**fimbriated** مُخمَّل . ذو أهداب
**finger** إصبع



Fimbria of the fallopian tube

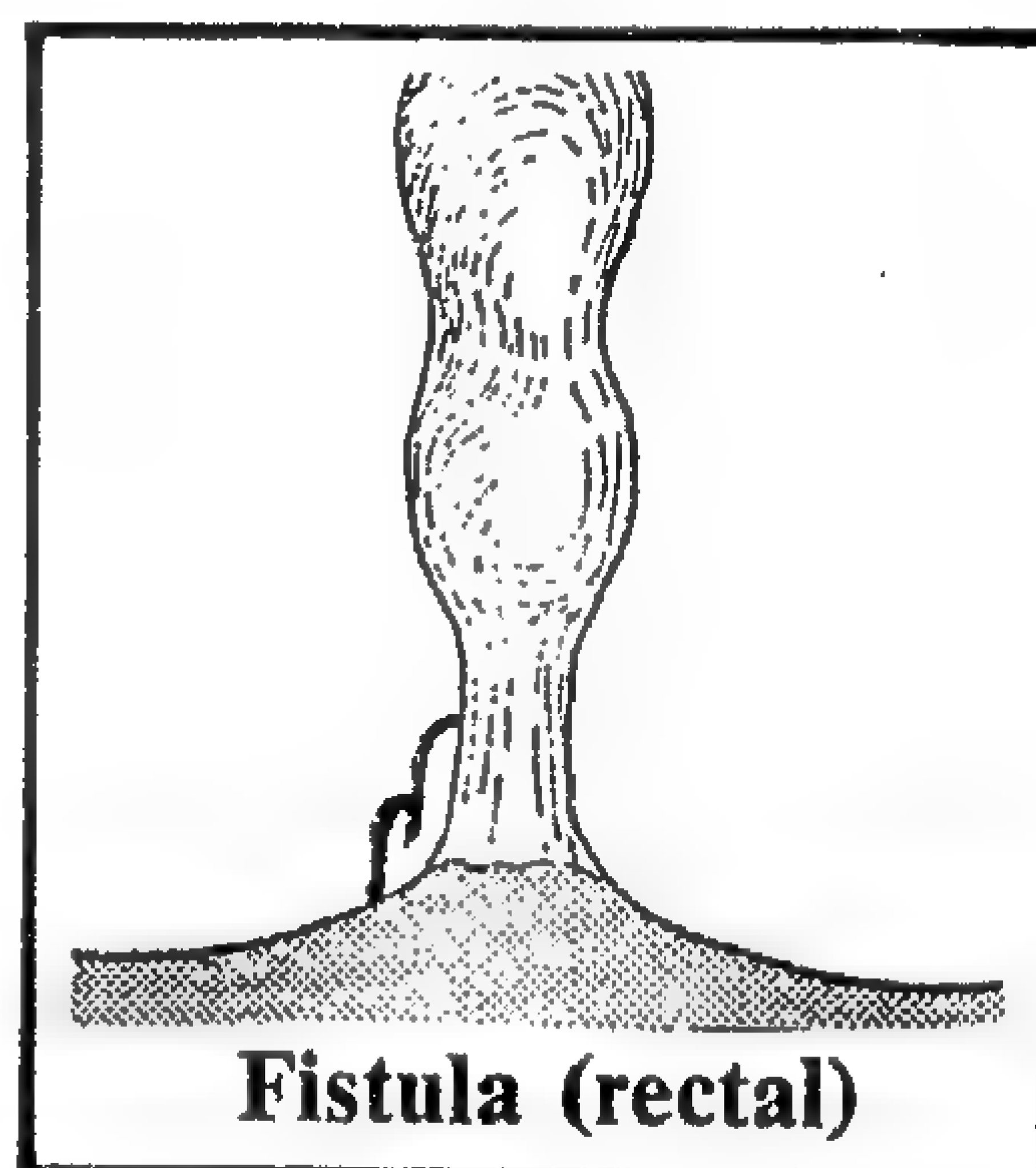
**fingeragnosia** غمَه إصبعي . عدم معرفة الإصبع
**fingerprint** بصمة إصبع
**fingerprints** بصمات الأصابع

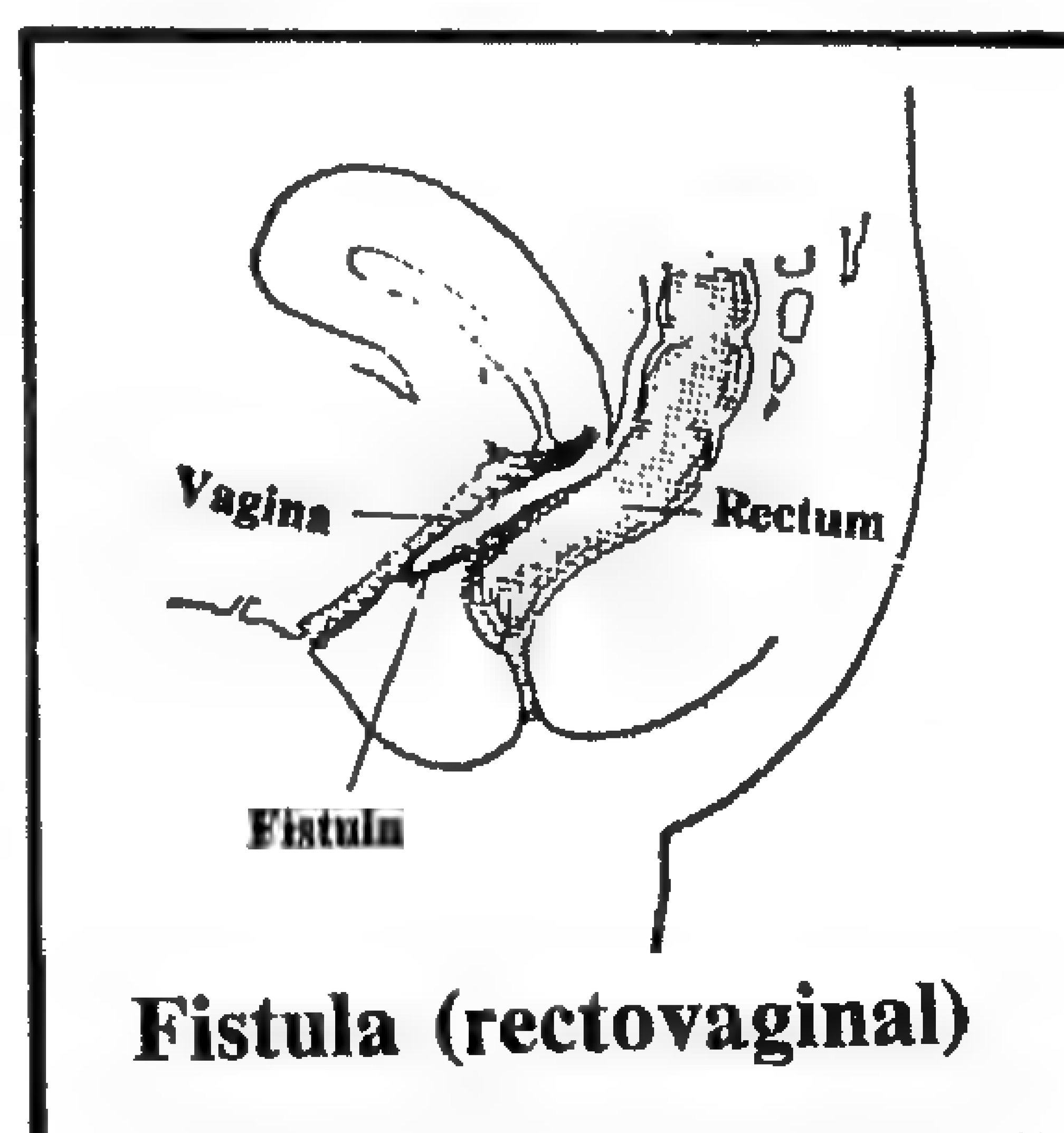


Ridges on the hand, with details of the most common fingerprints
**Fingerprints**

**fire** نار . حُمَى
**first-aid** الإسعاف الأوّلي
**first-intention** القصْد الأول

**fish** سمكة . سَمَك
**fission** انشطار
**Fissionable** شَطُور . قابل للانشطار
**fissure** شق . شرخ . فَطْر . شُقاق
  anal f., شرخ شرجى
**fist** قبضة اليد
**fistula** ناسُور
  fecal f., ناسور برازى
  rectovaginal ناسور مستقيمى مهبلى
  vesico-vaginal f., ناسور مثانى مهبلى
**fistulectomy** قطع الناسور.


**Fistula (rectal)**

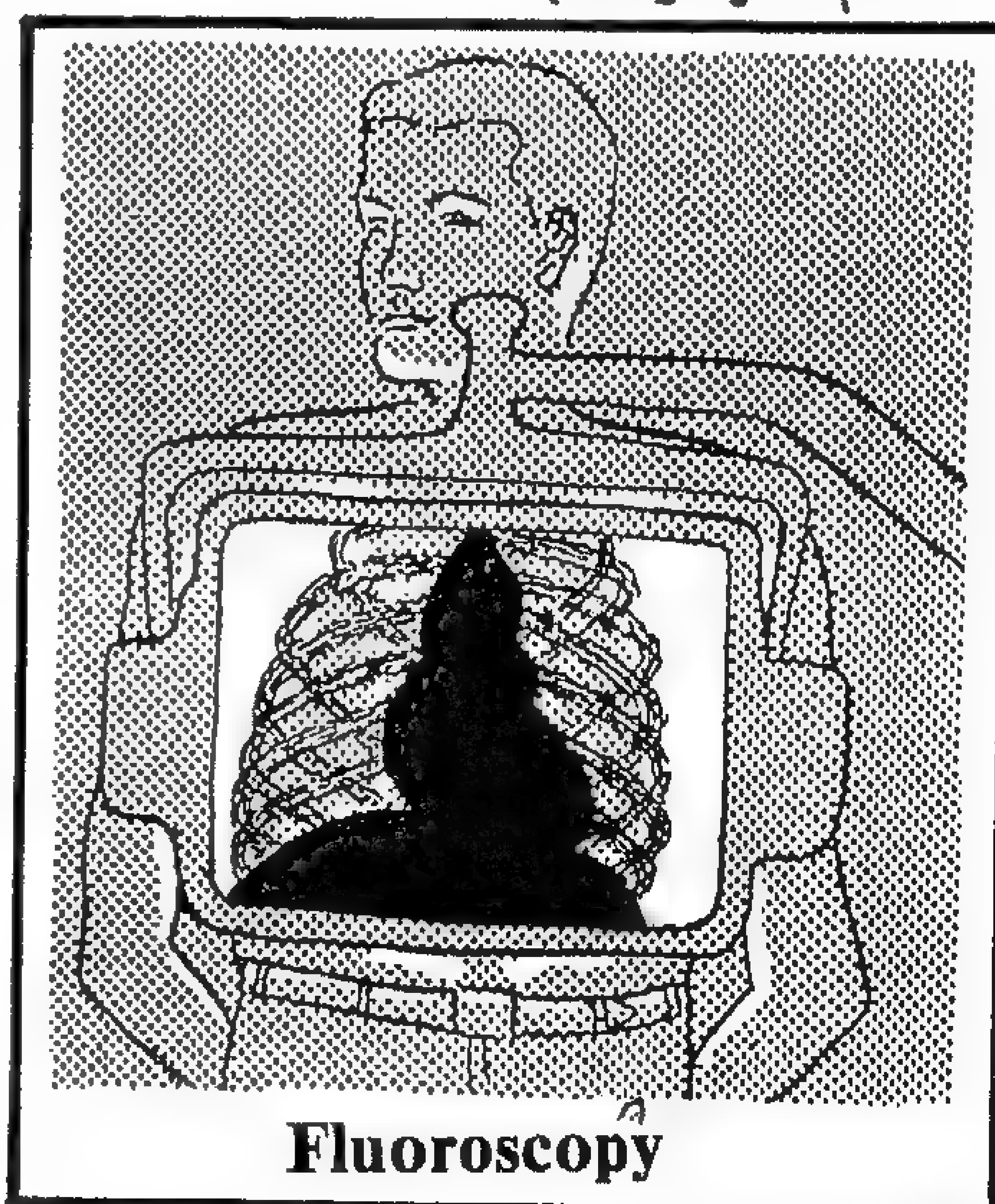


**Fistula (rectovaginal)**

**fit** نَوْبَة . ملائم . مناسب
**fixation** تثبيت
  internal f., تثبيت داخلى أو باطنى
**fixative** مُثَبِّت

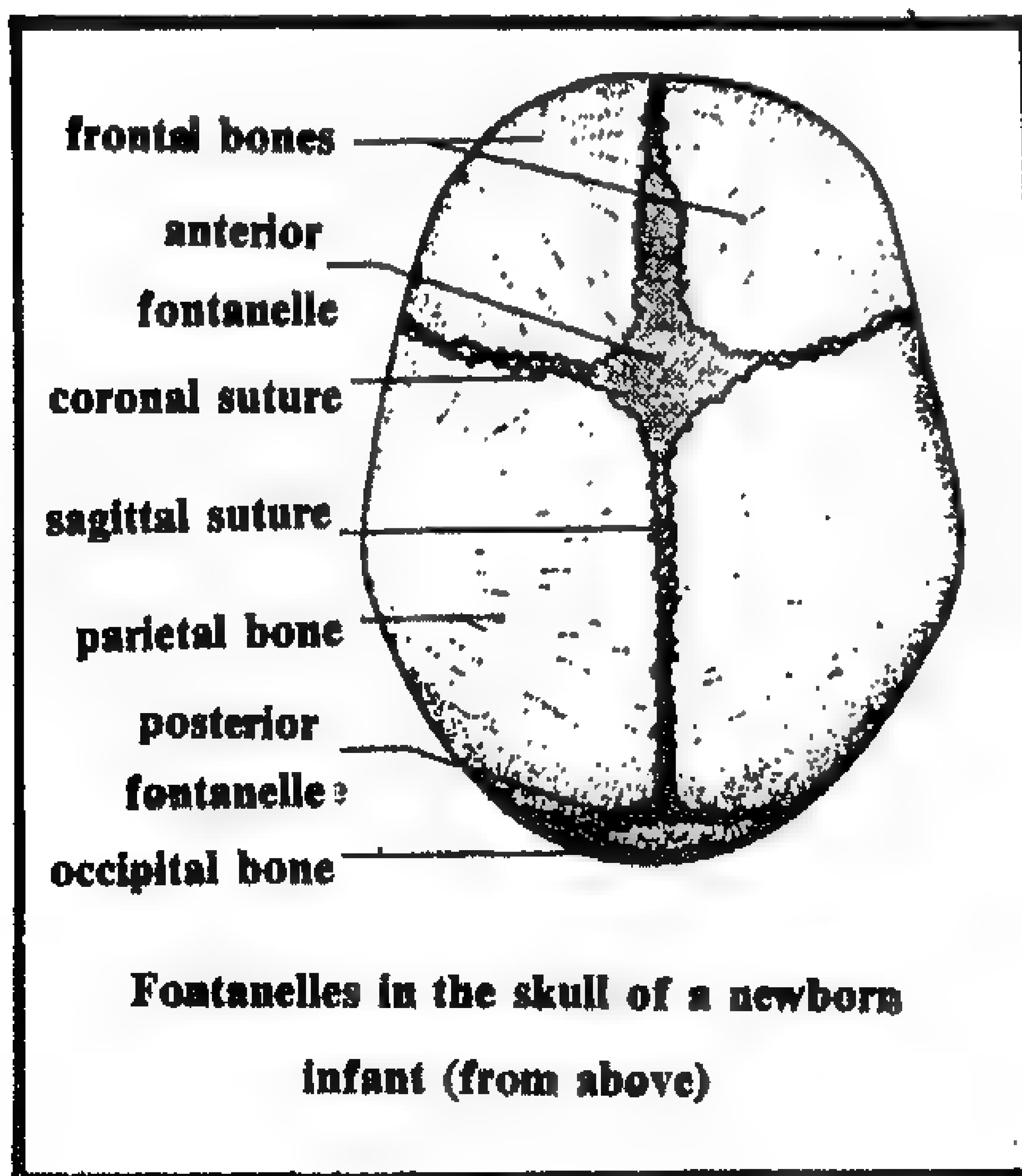
**fixed** ثابت
**flabby** رَهل . رَخو
**flaccid** رَخو . مترهل
**flagella** أسواط . أهداب
**Flagellata** السُّوطيّات . الهدبيّات
**flagellate** مُسَوَّط
**flagelliform** سَوْطِى الشكل
**flagellum** سَوْط
**flame** لَهب
**flank** خاصِرة . لامس . تاخِم
**flap** سُدْلة . لسان عريض متدلى . أرخى سُدْلة
**flare** وهج
**flash** وميض
**flask** قارورة . دورق
**flat** مُسَطّح . منبسط
**flat-foot** قدم مُسطّحة . تفلطح القدم
**flatulence** انتفاخ
**flatus** نُفَاخة . ريح . غازات ( للمعدة أو الأمعاء)
**flatworm** دُودة مُسَطَّحة
**flavin** فلافين . صبغ أصفر
**flavor** = نكهة . طعم
**flavour**
**flax seed** بذر الكتّان
**flea** برغوث
**flea - bone** منقول بالبرغوث
**flection** ثَنى
**flexibility** الانثنائية
**flexible** = قابل للثنى
**flexile**
**flexion** ثَنى
**flexor** المُثْنية . عضلة ثانية
**flexure** تعريجة . عوجة . ثَنْية
hepatic f., التعريجة الكبدية
**floating kidney** كلية سائبة أو عائمة
**flocculation** ندف . تحبب
f. test اختبار ندفى أو تحببى

**floccule** = ندفة . حبة
**flocculus**
**flow** تدفُّق . جَرَيان
**flowmeter**
فلومتر . مقياس الجريان . مقياس معدل التدفق
**fluctuant** متموِّج . متذبذب
**fluctuation** تموّج . تذبذب
**fluid** سائل
**fluid extract** = خُلاصة سائلة
**fluid extractum**
**fluidity** سيولة . ميوعة
**fluke** دودة مُسطّحة
**fluorescence** تألّق . ومضان . لمعان . تَفَلْوُرْ
**fluorescent** متألق . وامِض . متفلور
**fluoridation** فَلْورة (إضافة الفلوريد)
**fluoride** فلوريد
**fluoridization** فَلْورَة
**fluorine** فلور
**fluorometer** مقياس التألق . مِكشاف الومضان
**fluoroscopy** تنظير تألُّقى (كشف بالآشعة
باستخدام ستارة وامضة)


Fluoroscopy

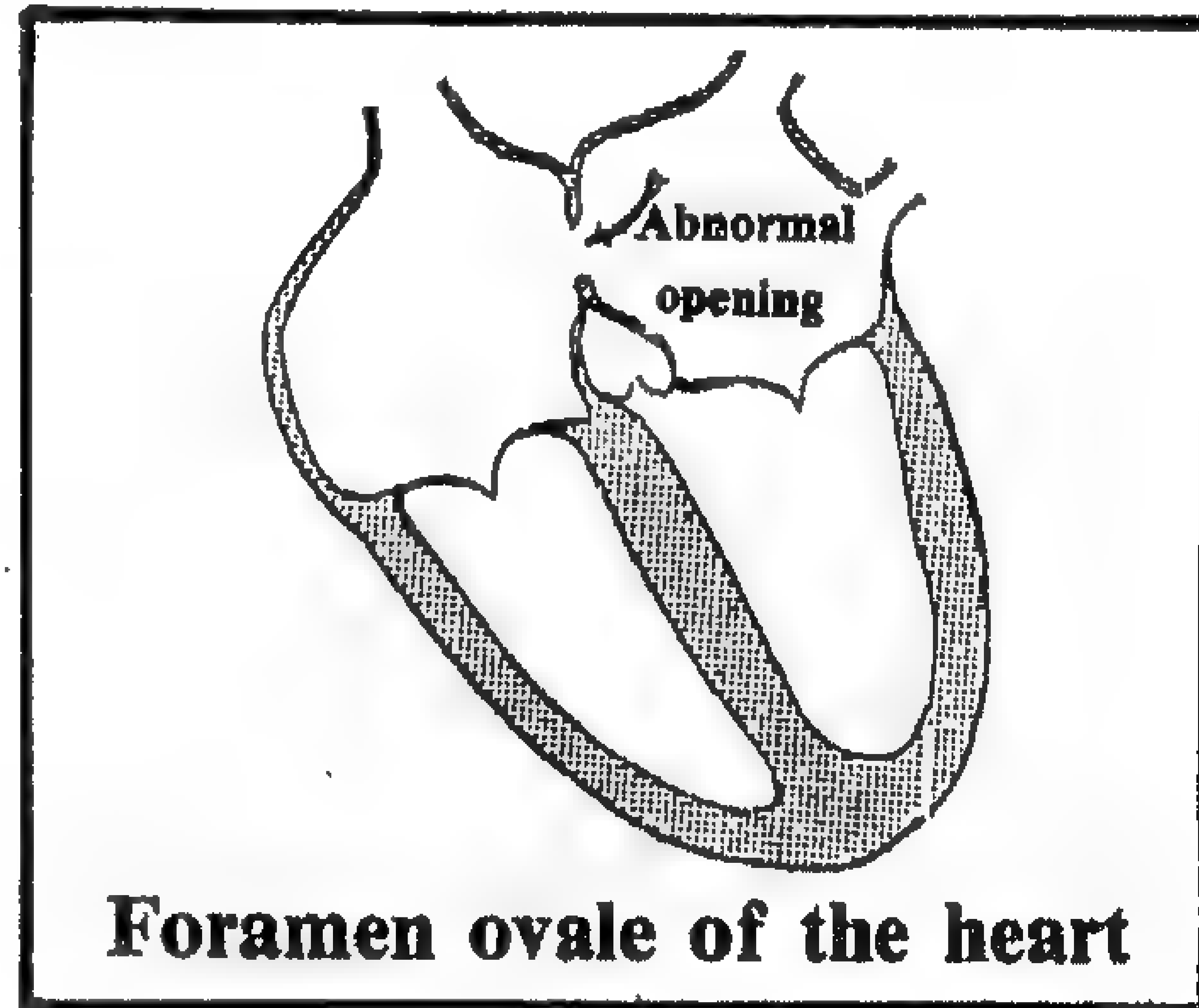
**fluorosis** التسمم بالفلور

**flush** فورة . هيج . توزُّد
**flutter** رجفان . هَزْهَزة . اضطراب
atrial f., رجفان أُذينى . هزهزة أُذنية
**flux** فيض . سيلانٌ غزير
hepatic f., اسهال صفراوى
**fly** ذباب
domestic f., الذبابة المنزلية
**foam** رَغْوة
f. cell خليّة رغويّة
**focal** بُؤرى
**foci** بُؤر (جمع بؤرة)
**focus** بُؤرة
**fog** ضباب
**fold** طيّة
**follicle** جُرَيْب ( جراب صغير )
**follicular** جُرَيبى
**folliculitis** إلتهاب الجريبات
**folliculus** جُرَيْب
**fomentation** كِمادة . كِمادات
**fomites** أدوات ناقلة للعدوى
**fontanel** = **fontanelle** يافوخ



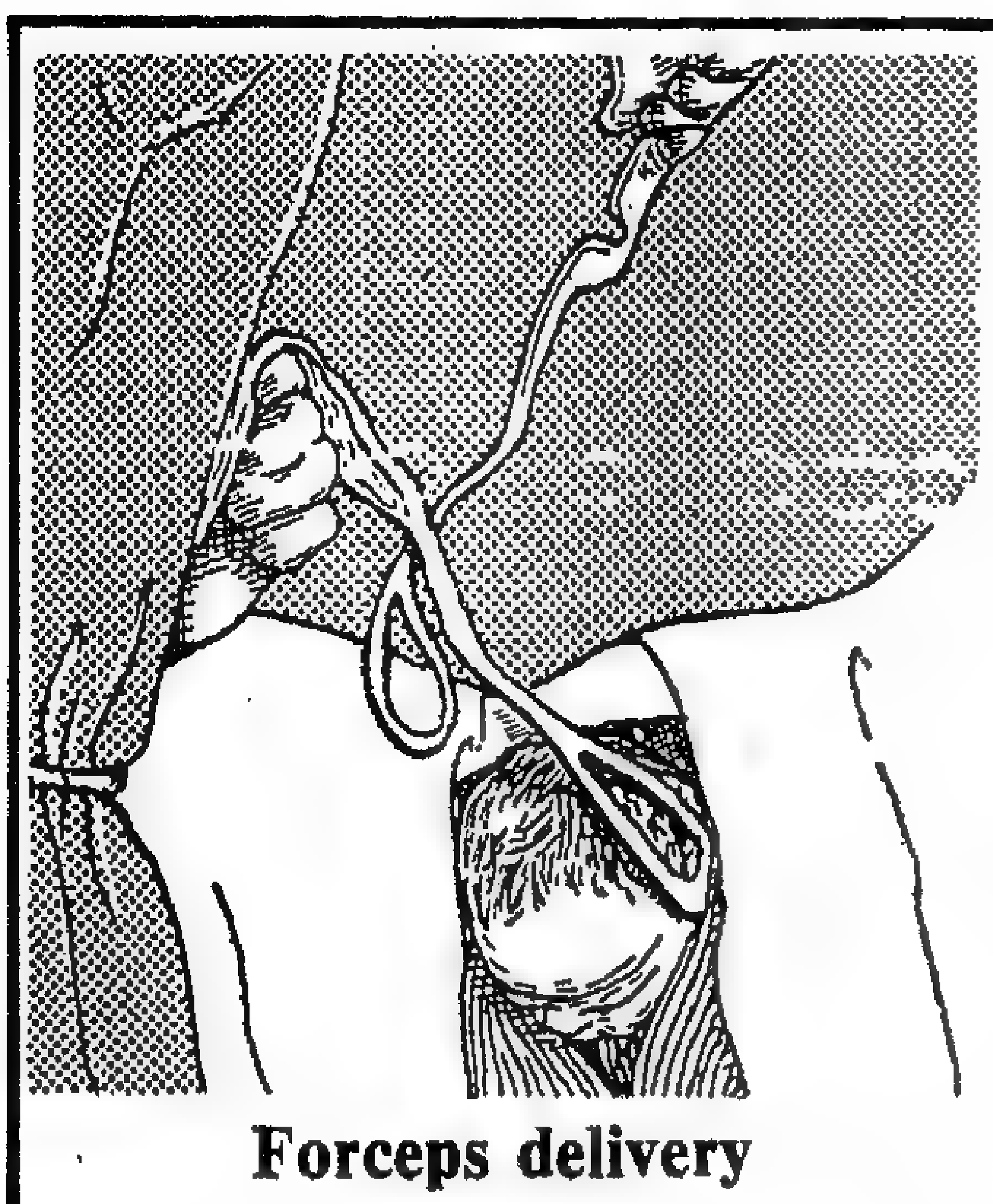
Fontanelles in the skull of a newborn infant (from above)

**food** طعام . غذاء
**foot** قَدَم
athlete's f., قدم الرياضى
( عدوى فطرية سطحية مزمنة تُصيب جلد القدم )
burning foot Syndrome
متلازمة القدم الحرِقة
cleft f.,
قدم مشقوق (امتداد الشّق بين الأُصبع الثالث والرابع )
dangle f., ارتخاء القدم
flat f., قدم فطحاء . تفلطح القدم
immersion f., قدم الغَمْر
Madura f., داء فطرى يصيب القدم
(maduromycosis of the foot)
**footdrop** قدم ساقِطة . ارتخاء القدم
**foramen** ثَقْب
f. oval الثقب البيضاوى
**foramina** ثقوب

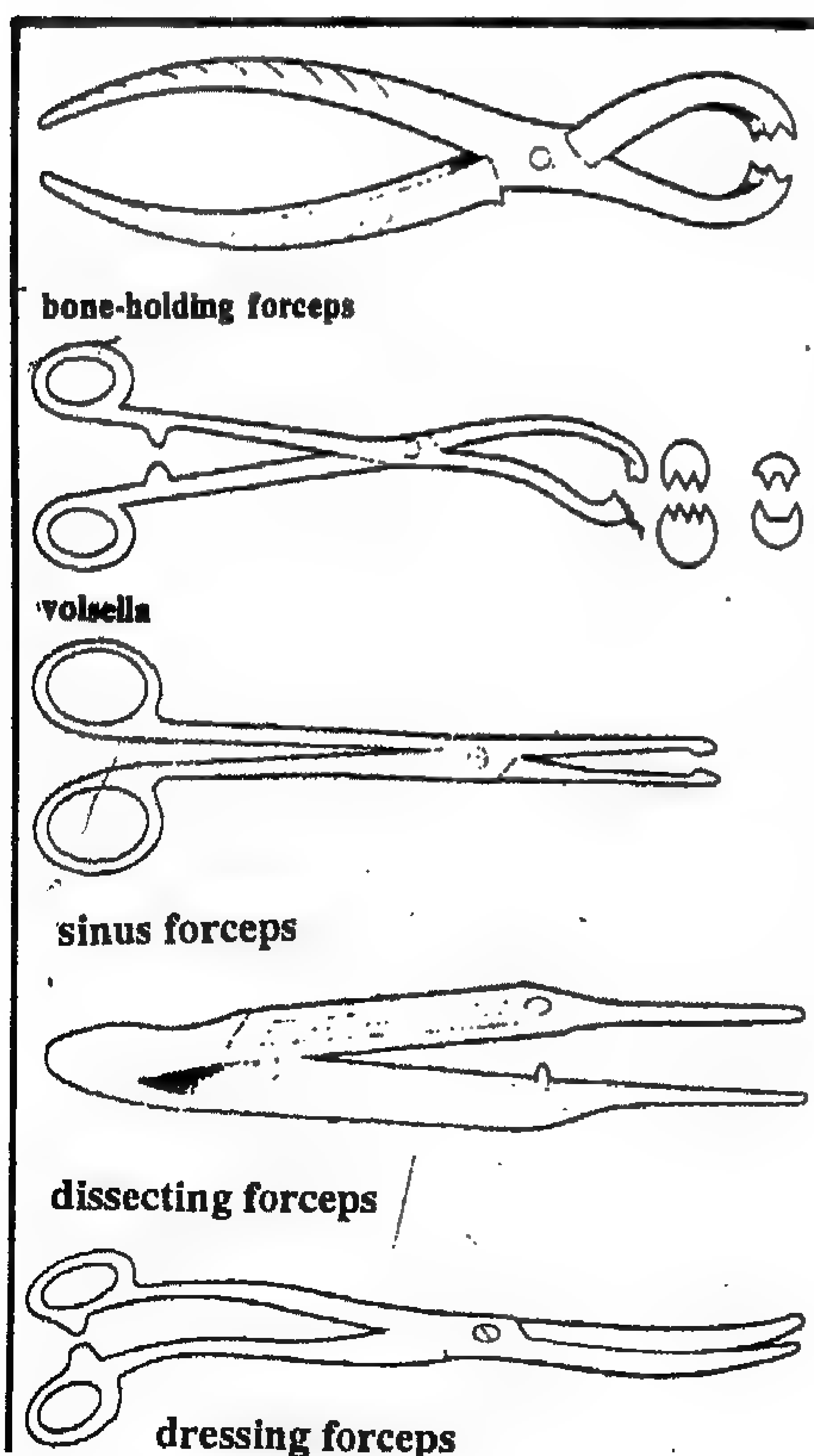


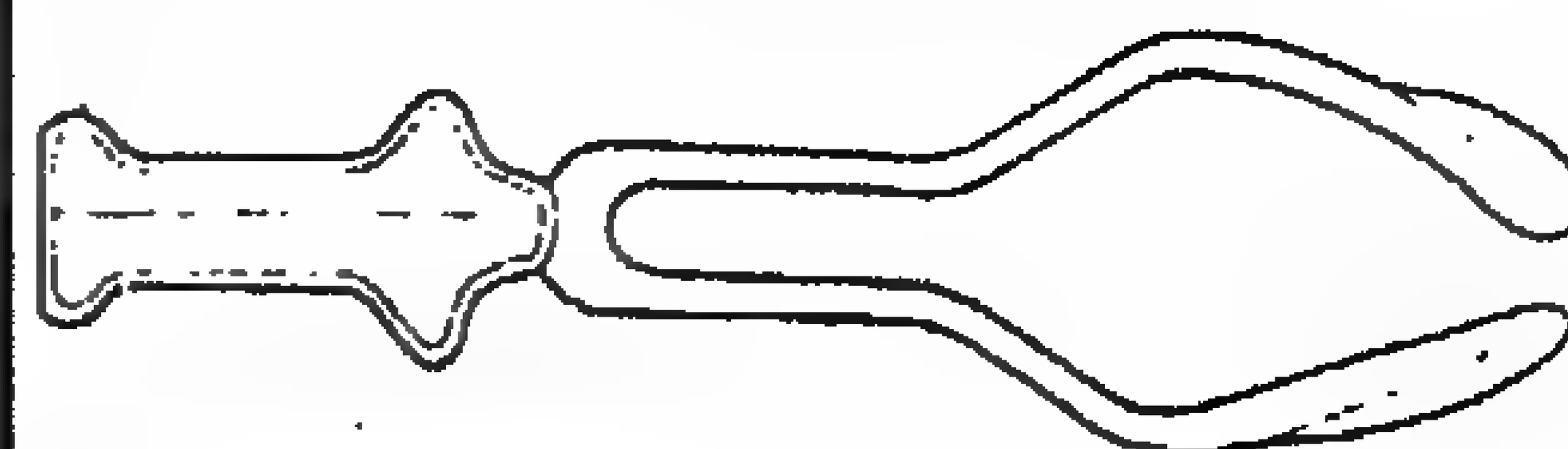
Foramen ovale of the heart

**force** قُوّة
**forced** مُرْغَم . مُجبر
**forceps** مِلْقَط . جفت
f. delivery التوليدبالاستعانة بالمِلْقَط (الجفت)
**forearm** الساعد
**forefinger** السَّبّابة
**foregut** المِعَى الأمامى
**forehead** جبهة


Forceps delivery

**foreign** غريب
  f. body جسم غريب

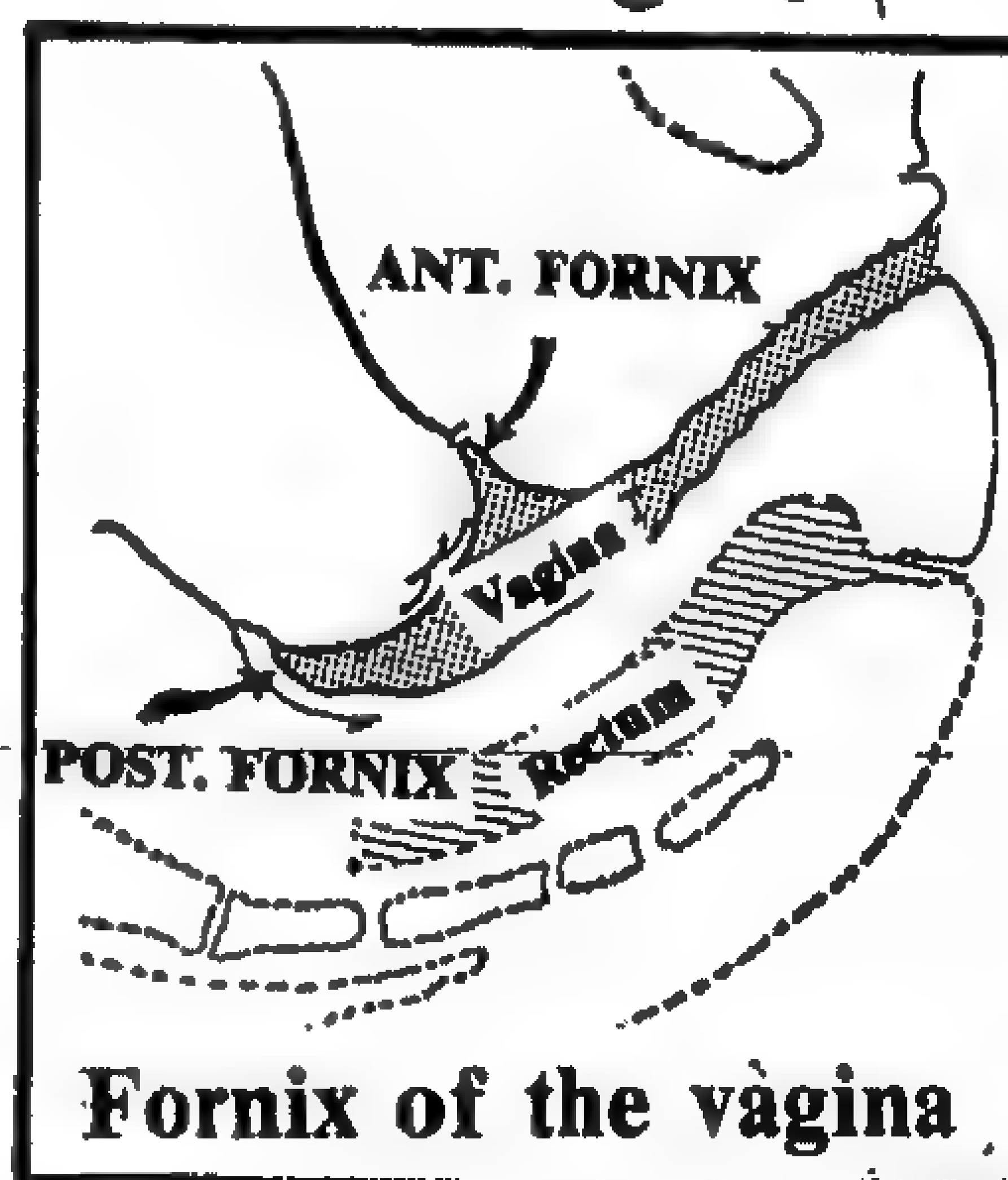




obstetrical forceps


dental extraction forceps

Types of forceps.

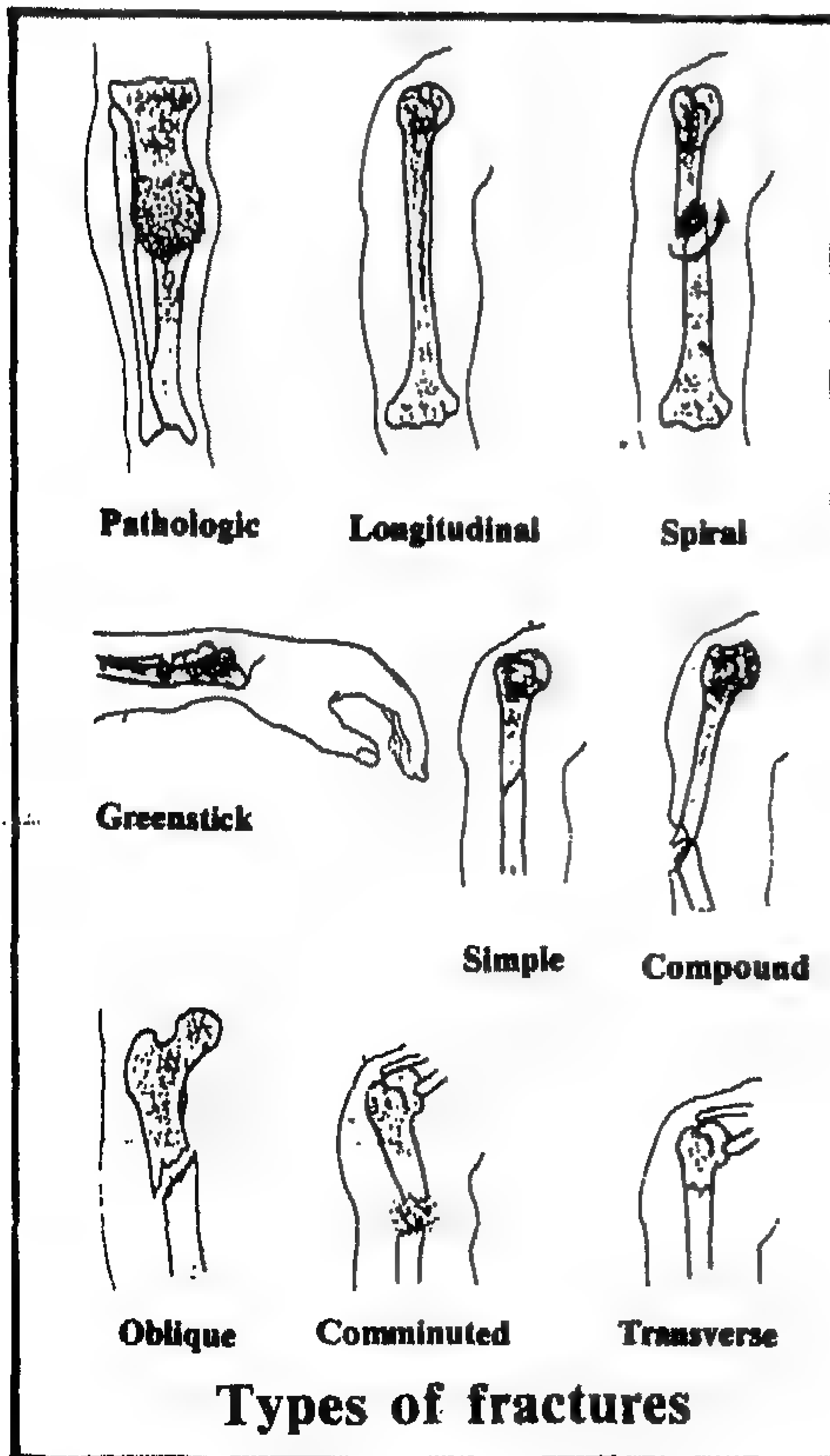
**foremilk** اللبأ. السرسوب (إفراز الثدى عقب الولادة)
**forensic** شرعى
  f. medicine الطب الشرعى
**form** شكْل
**formalin** فورمالين
**formication** تنمُّل
**formula** صيغة . تركيبة
**formulary** كتيب التركيبات الطبية . كُتَيِّب الوصفات
**fornix** قَبو . جسم أو سطح مقوّس



Fornix of the vagina.

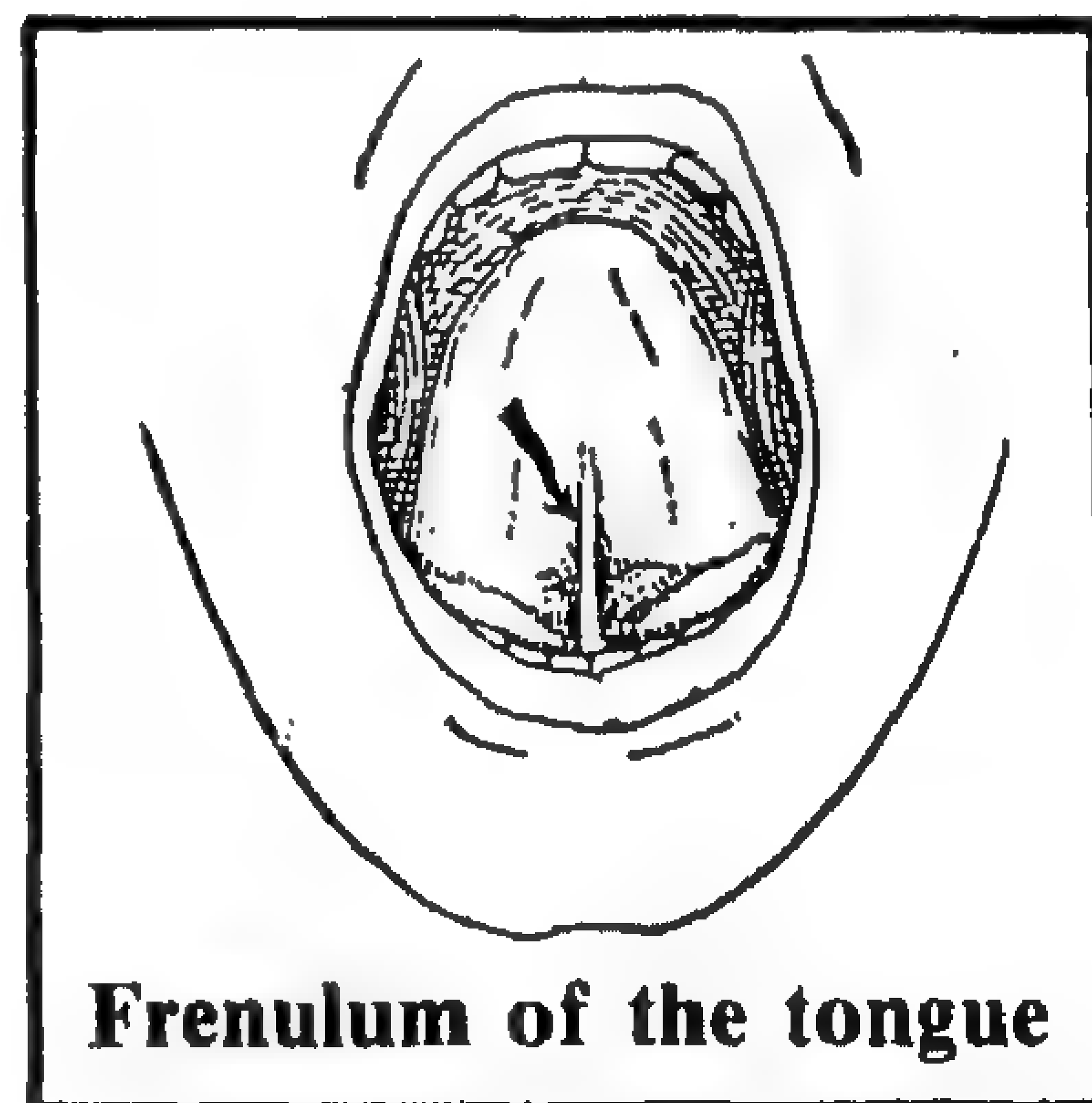
**fossa** حُفَرَة
**fossil** حَفرية
**fourchet** = **fourchette** عريكشة . شوكة العجان (التقاء الشفرين الكبيرين)
**fovea** حُفَيْرة . نقرة

f. centralis — النقرة المركزية
**foveal** — نقرى . حُفَيرى
**fraction** — جُزْء . كَسر
**fractional** — جزئى . تجزئى
**fracture** — كَسْر
angulation f., — كسر زاوى
avulsion f., — كسر بالنتش
chip f., — كسر شظيى
comminuted f., — كسر مفتت
compound f., — كسر مضاعف
dentate f., — كسر مسنن
fissured f., — كسر شرخى
greenstick f., — كسر العود الرطب
impacted f., — متناشب (مغروز)
imperfect f., — كسر غير مكتمل
longitudinal f., — كسر طولى



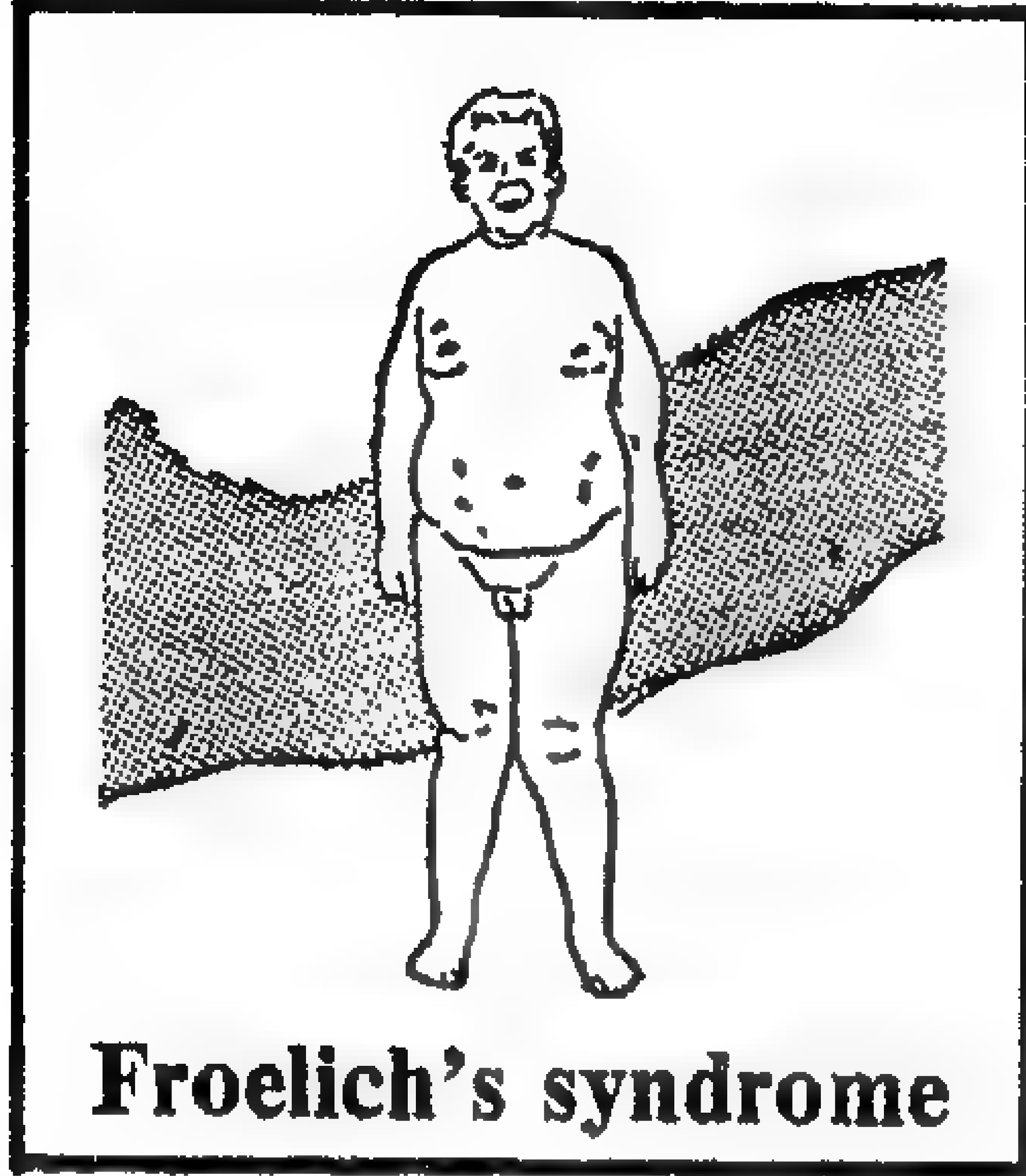
Types of fractures

oplique f., — كسر مائل
overriding — كسر راكب
pathologic f., — كسر مَرَضِى
rotation f., — كسر دورانى
simple f., — كسر بسيط
sprial f., — كسر حلزونى
splintered f., — كسر (مفتت)
stellate f., — كسر نجمى
transverse f., — كسر مستعرض
**fracture-dislocation** — كَسْر خلْعى
**fragile** — هَشّ
**fragility** — هشاشة
**fragment** — فُتات . كسرة . قطعة
**fragmentation** — تفتيت
**frame** — إطار
**framework** — هيكل
**fraternal twins** — توأمان ثُنائيّا البويضة
**fremitus** — خَبيس . قشعرة . اهتزاز . ارتعاش
**frenulum** — لِجَامُ . وترة . قيد
**frenum** =
f. of the tongue — لجام اللسان


Frenulum of the tongue

**frequency** — تردداد . تردد .. تكرر
**friable** — هَشّ
**friction** — احتكاك
**frigidity** — بُرودة . برودة جنسية

**frigotherapy** العلاج بالبرودة
**fringes** أهداب . حواف
**Froelich's syndrome** متلازمة "فروليخ"


Froelich's syndrome

**frog** ضفدع
**frontal** = **frontalis** جَبْهي
**frontipetal** مُستَجِه . إلى الأمام
**frontomalar** جبهي وَجْني
**frontomaxillary** جبهي فَكي
**frontonasal** جبهي أنفي
**fronto-occipital** جبهي قَفَوي
**frontoparietal** جبهي جداري
**frontotemporal** جبهي صُدغي
**frost** صقيع
**frostbite**
شرث . عضة الصقيع . لسعة الجليد أو البرد
**frozen** مُجمَّد
f. section قطع مُجمَّد
**fructose** فركتوز . سكَّر الفاكهة .
**fructosuria** بيلة سكر الفاكهة .
بول فركتوزي . وجود الفركتوز في البول
**fruit** فاكهة . ثمرة
**frustration** إحباط . خيبة
**fugitive** عابر . جوّال . هارب . زائل
**fugue** شرود . فقدان وقتي للذاكرة
**fulgurate** يصعق

**fulguration** صَعْق
**fulminant** = **fulminating** خاطِف . مداهم مفاجيء
**fumigation** تبخير . تدخين
**fumigator** مِبْخرة . مبيد الحشرات بالبخار
**function** وظيفة . عمل
**functional** وظيفي . عملي
**fundal** قاعي . قعري
**fundal grip palpation** جسّة القاع
**fundamental** أساسي . أصلي
**fundectomy**
قطع القعر أو القاع – استئصال قاع الرحم
**fundi** قيعان
**fundus** قاع . قعر
**fundus oculi** قاع العين
**fundus uteri** قاع الرحم
**funduscope** منظار القاع
**fungal** فُطري
**fungate** كَمْئي . شبيه بالفطر
**fungi** فطريات
**fungicidal** = **fungicide** مبيد الفُطر
**fungiform** فُطري الشكل
**fungoid** فُطراني . شبيه بالفطر
**fungus** فُطْر
**funic** متعلق بالحبل السُّري
**funic souffle** نفخة السُّرر
**funiculus** حبل السّرة . الحبل السّري
**funnel** قِمع
**funnel shaped** قمعي الشكل
Syn; infundibuliform
**fur** فراء . ابيضاض اللسان
**furfur** نُخالية
**furor** ثورة . هياج . هيجان . فورة
**furor uterinus** هيجان الشفرين . غلمة النساء .

Syn; nymphomania
الشبق . اشتداد الرغبة الجنسية عند المرأة

| | |
|---|---|
| furred | فرائى الشكل . مُبَيَّض اللسان |
| furrow | أخدود . ميزاب . شق |
| gluteal f., | الشق الإليى . ميزاب الكفل |
| furrowed | ميزابى . أخدودى |
| furuncle | دُمَّل |
| furunculosis | تدمُّل . داء الدمامل |
| fuse | ينصهر . يندمج |
| fusible | صَهُور.. قابل للصهر |
| fusiform | مغزلى الشكل |

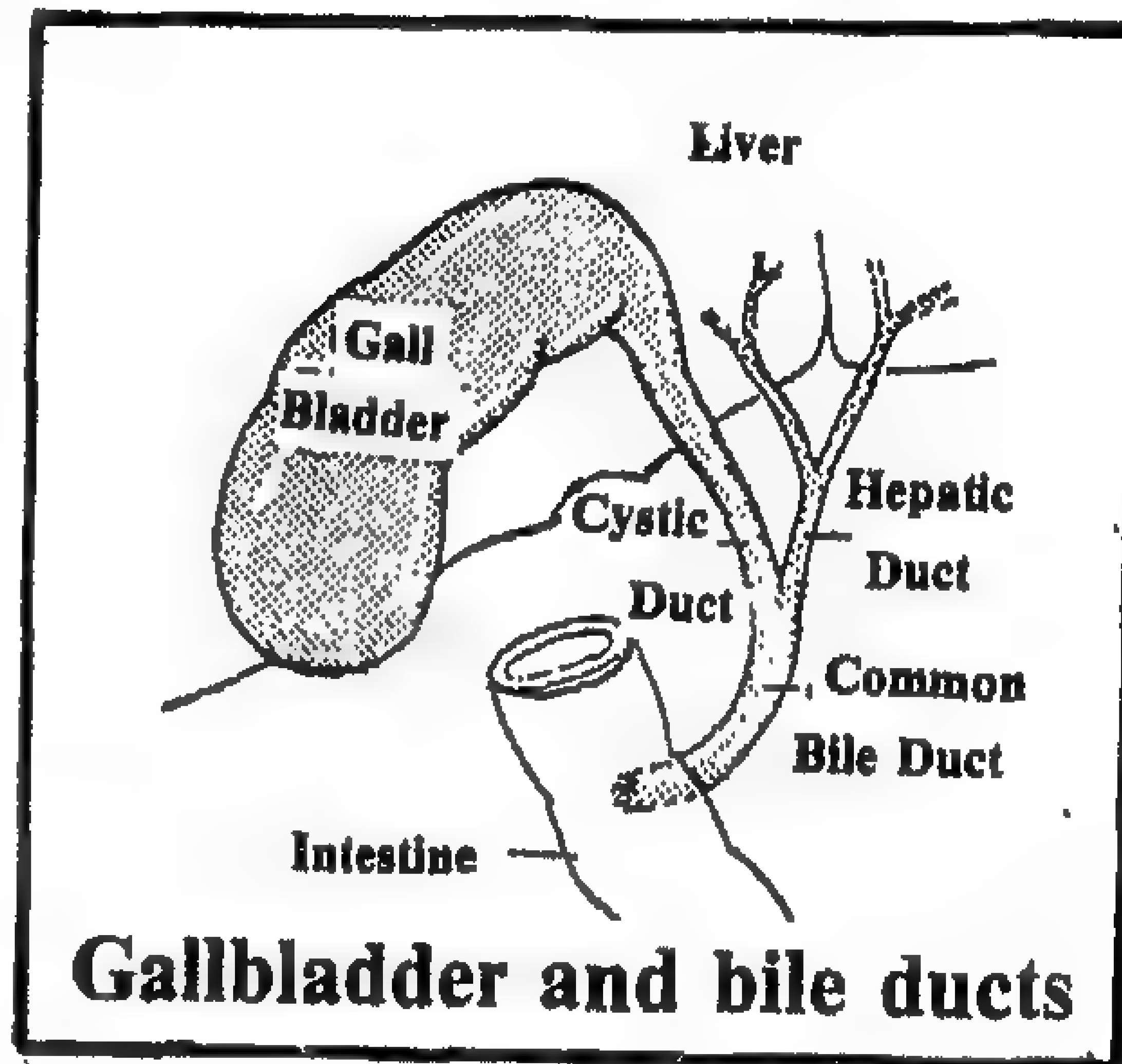
syn; spindle-shaped

| | |
|---|---|
| fusion | انصهار . اندماج |
| fusocellular | مغزلى الخلايا |
| fusus | مَغْزَل |



gag مشجار . كِعام . مُبْعِد الفكّيْن
gait مِشْيَة . خُطْو
ataxic g., خَطْو تَرَنُّحي أو اختلاجي
circumduction g., مِشْيَة دائرية
festinating g.,
تَخبب الخطو . خطوات قصيرة مسرعة
scissors g. مشية المقص
shuffling g. مشية متثاقلة (جاراً رجليه)
spastic g. مشية متقلصة
staggering g. = ataxic g., ترنُّح الخطو
tabetic g., تخطرُّ الخطو
waddling g., تهادى الخطو ( مِشْيَة البطّة )
galact-, سابقة بمعنى : لبن . حليب
syn; milk .
galactagogue مُدِّر اللبن
galactase انزيم الجلاكتاز
galactic لَبَنى
galactocele قيلة حليبية . كيس لبنى
galactorrhea سيلان لبنى
galactose جلكتوز . سُكَّر اللبن
galactosemia
دم جلكتوزى . وجود سكر اللبن فى الدم
galactosuria بيلة سكر الحليب .
البول الجلكتوزى . وجود سكر اللبن فى البول .
gall الصُّفراء . المرة
gallbladder المَرارة . الحوصلة المرارية
كيس المرارة . الحوصلة الصفراوية . المثانة الصفراوية
gallon جالون إنجليزى (مكيال يسع ٣,٧٨٥ لتر)

gallop خبب . رَمْح . عَدْو . صوت جرى الخيل
galloping رامِح . سريع. مثل صوت عدْو الخيل
gallstone حصوة المرارة
galvanic جلفانى (خاص بالتيار المستمر)

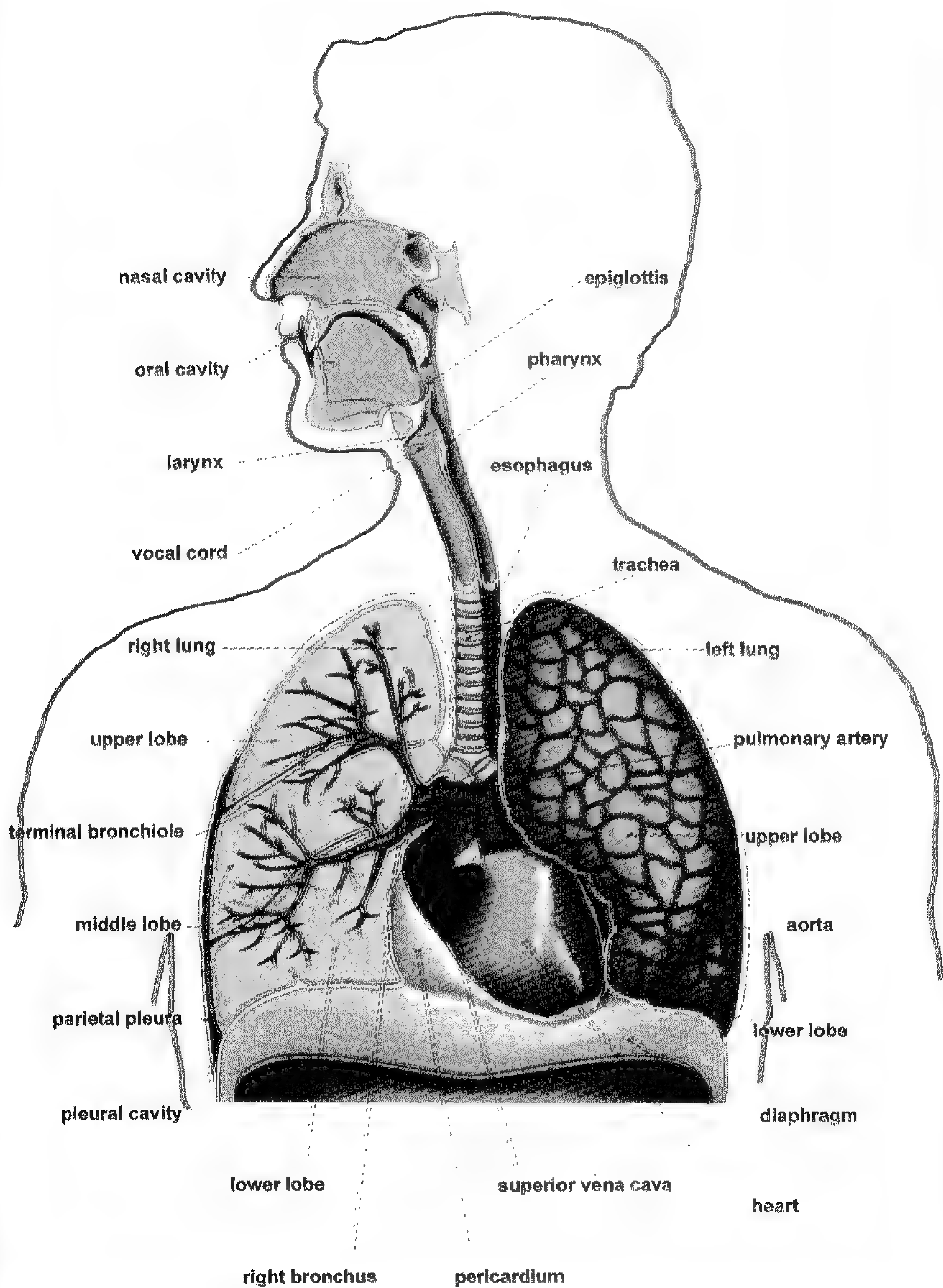


Gallbladder and bile ducts

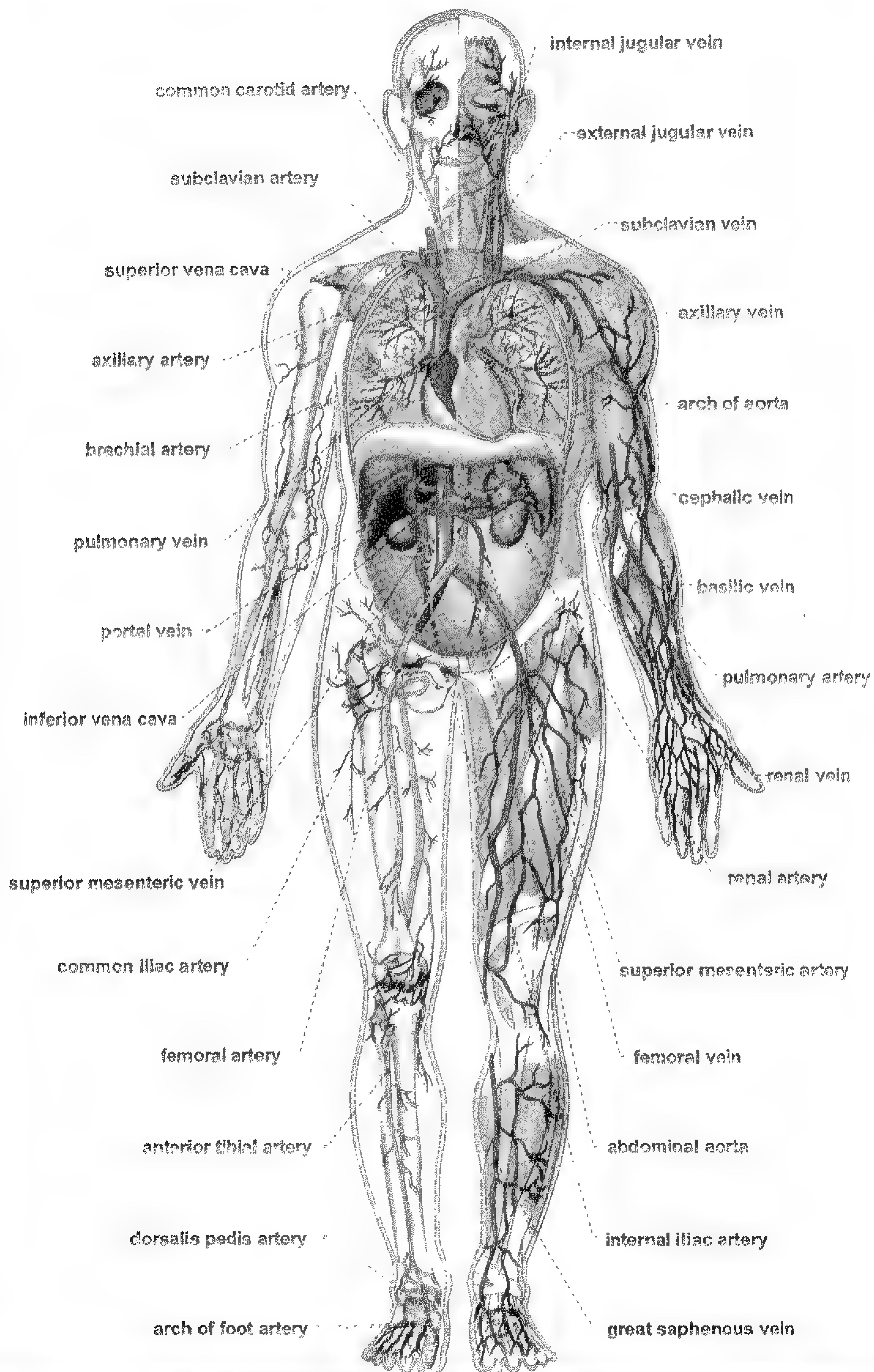

Gallstones

galvanism الجلفانية
galvanization جلفنة

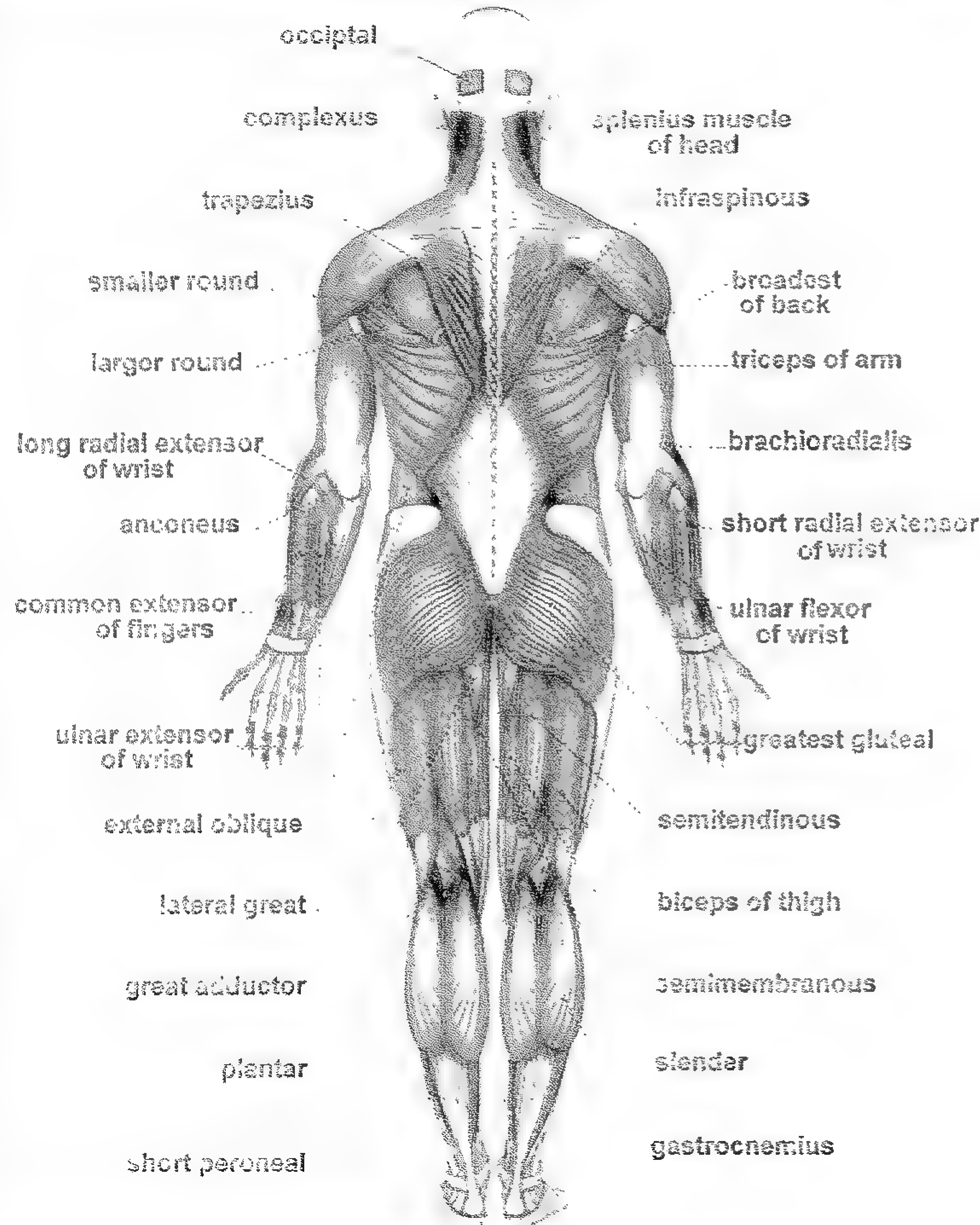
## RESPIRATORY SYSTEM



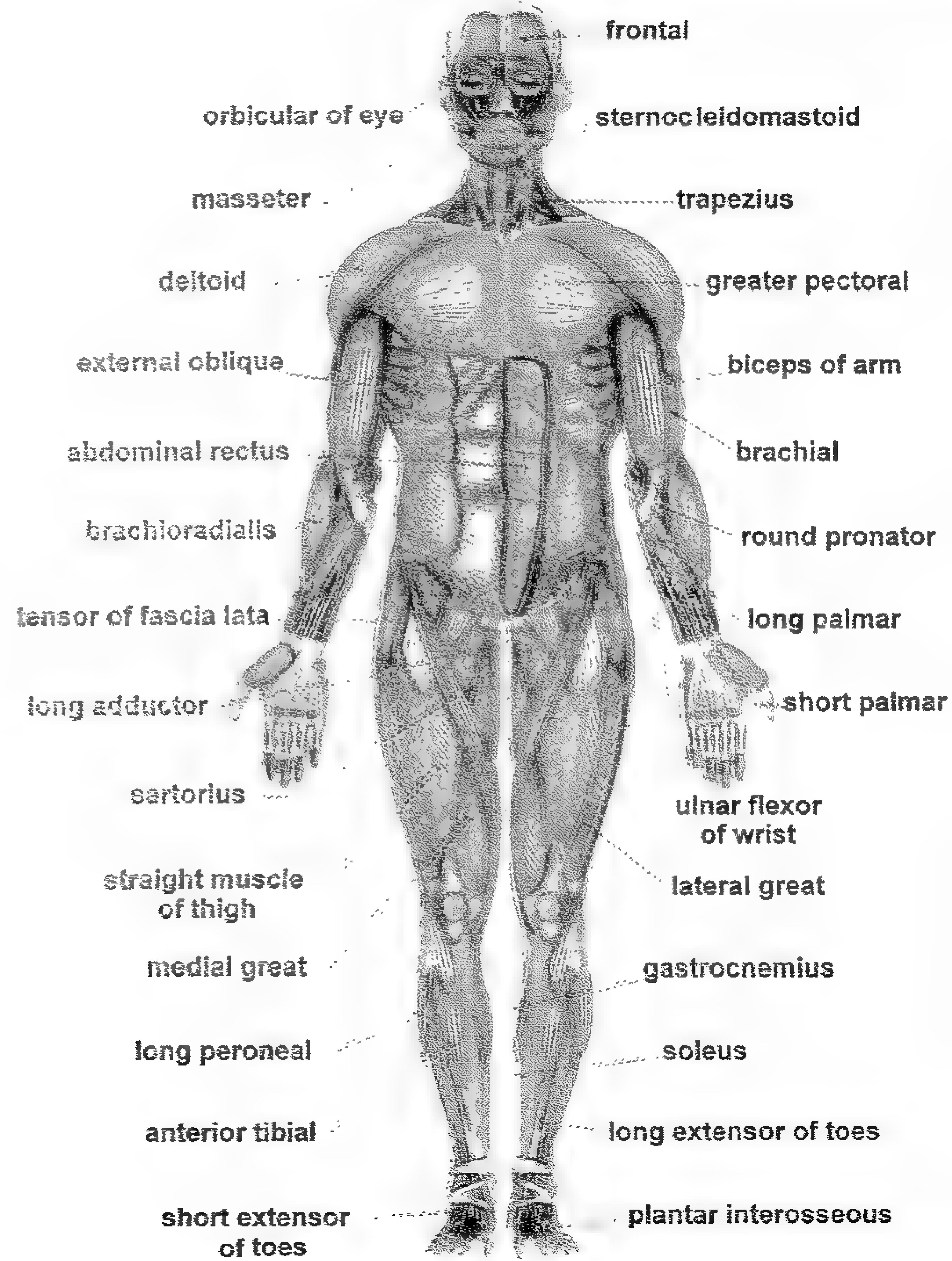
# BLOOD CIRCULATION



# MUSCLES



POSTERIOR VIEW
occipital
complexus
splenius muscle of head
trapezius
infraspinous
smaller round
broadest of back
larger round
triceps of arm
long radial extensor of wrist
brachioradialis
anconeus
short radial extensor of wrist
common extensor of fingers
ulnar flexor of wrist
ulnar extensor of wrist
greatest gluteal
external oblique
semitendinous
lateral great
biceps of thigh
great adductor
semimembranous
plantar
slender
short peroneal
gastrocnemius

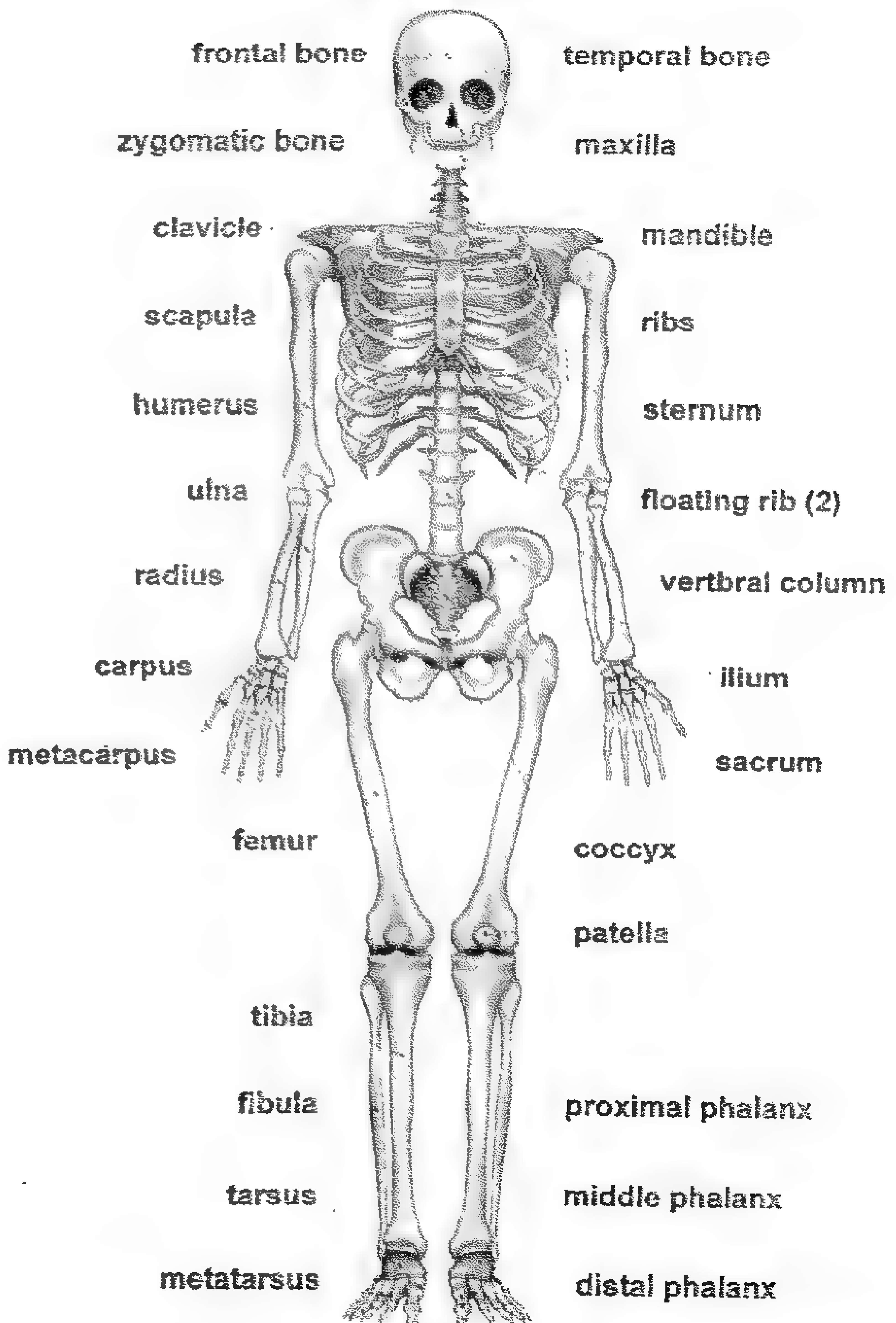
ANTERIOR VIEW
frontal
orbicular of eye
sternocleidomastoid
masseter
trapezius
deltoid
greater pectoral
external oblique
biceps of arm
abdominal rectus
brachial
brachioradialis
round pronator
tensor of fascia lata
long palmar
long adductor
short palmar
sartorius
ulnar flexor of wrist
straight muscle of thigh
lateral great
medial great
gastrocnemius
long peroneal
soleus
anterior tibial
long extensor of toes
short extensor of toes
plantar interosseous

# SKELETON

POSTERIOR VIEW

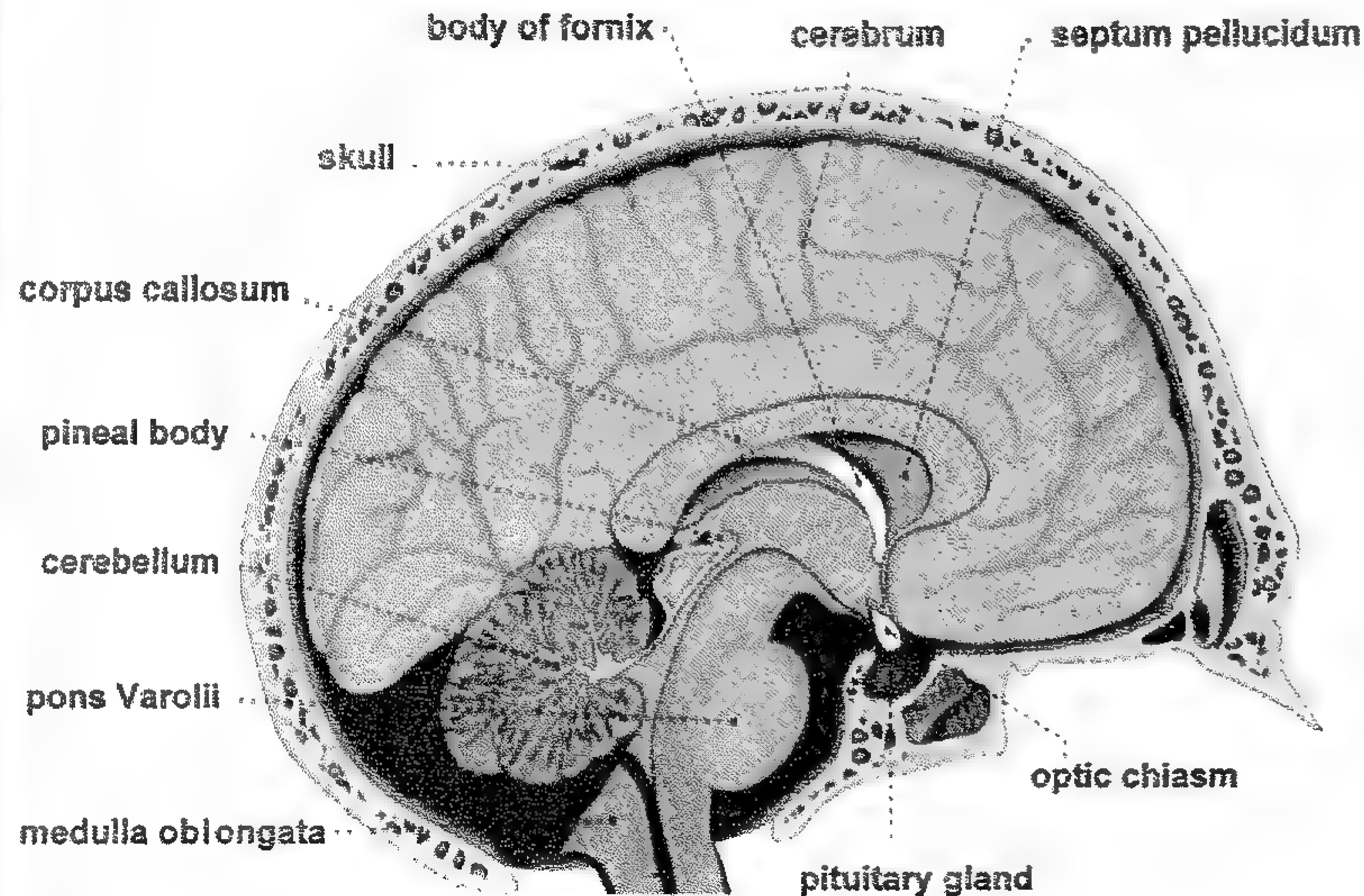
occipital bone
parietal bone
atlas
axis
acromion
cervical vertebra (7)
spine of scapula
head of humerus
scapula
thoracic vertebra (12)
epicondyle
false rib (3)
olecranon
lumbar vertebra (5)
epitrochlea
sacrum
greater trochanter
proximal phalanx
neck of femur
middle phalanx
distal phalanx
head of femur
lateral condyle of femur
Ischium
medial condyle of femur
talus
calcaneus

ANTERIOR VIEW

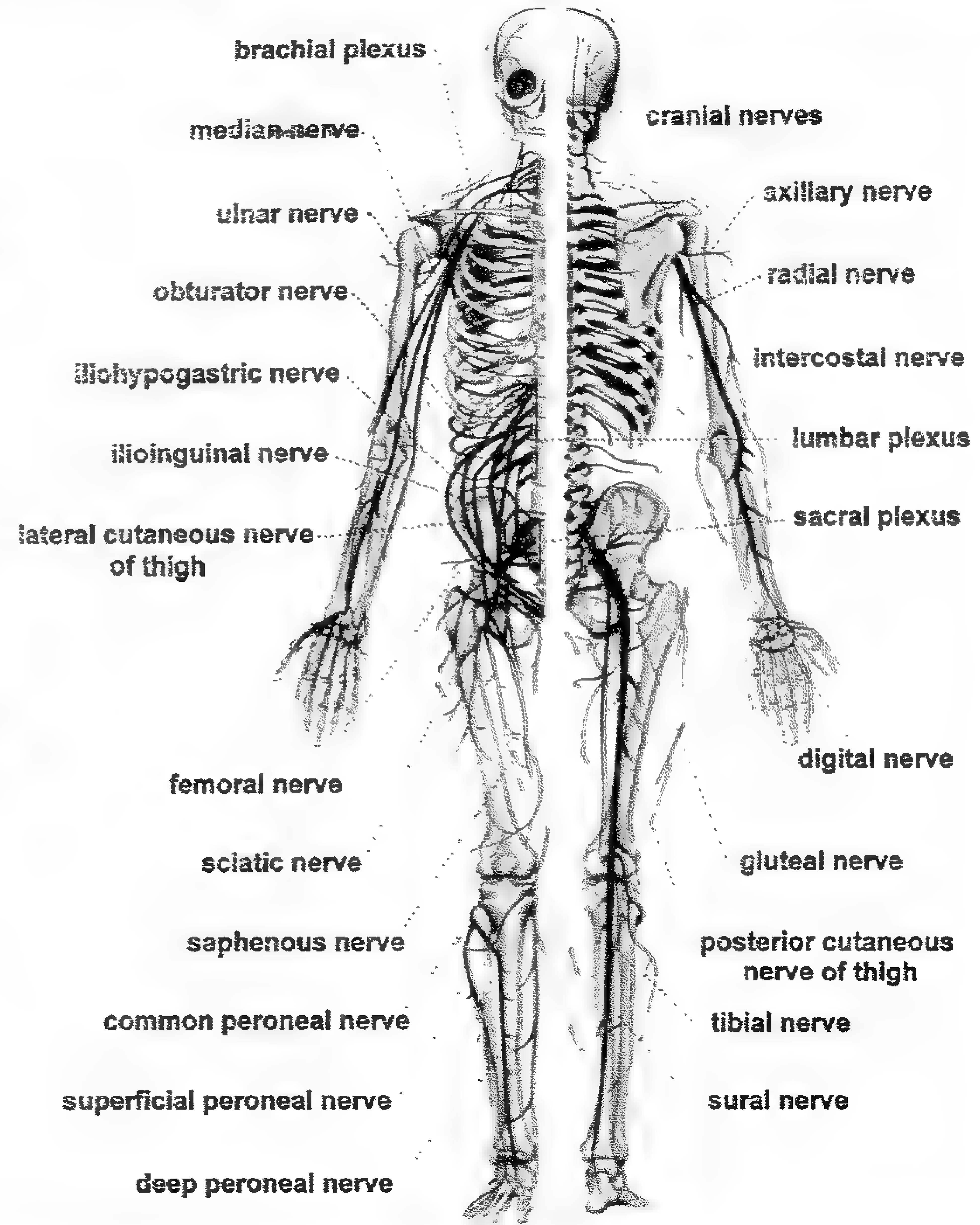


# NERVOUS SYSTEM

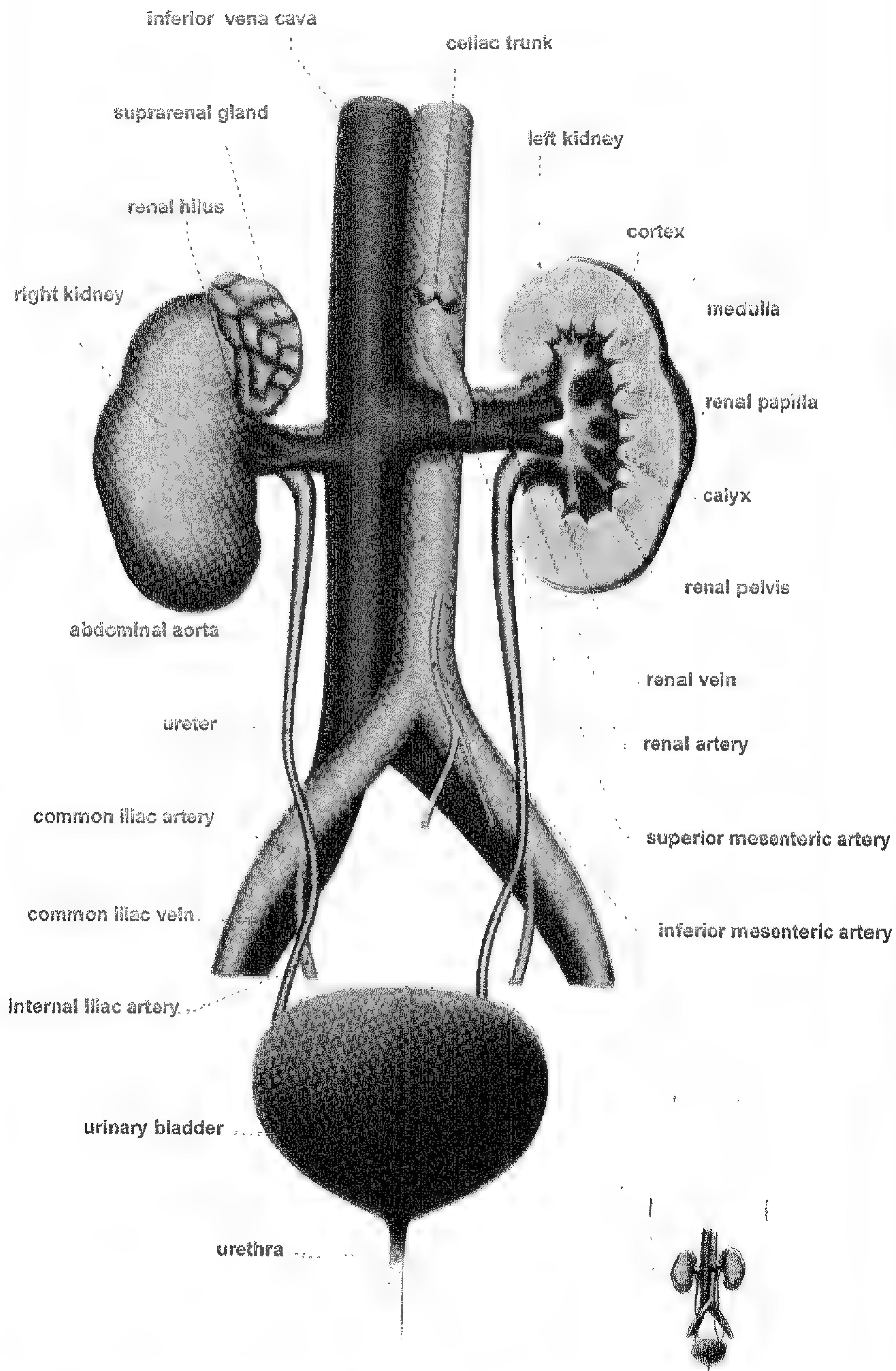
## Central Nervous System



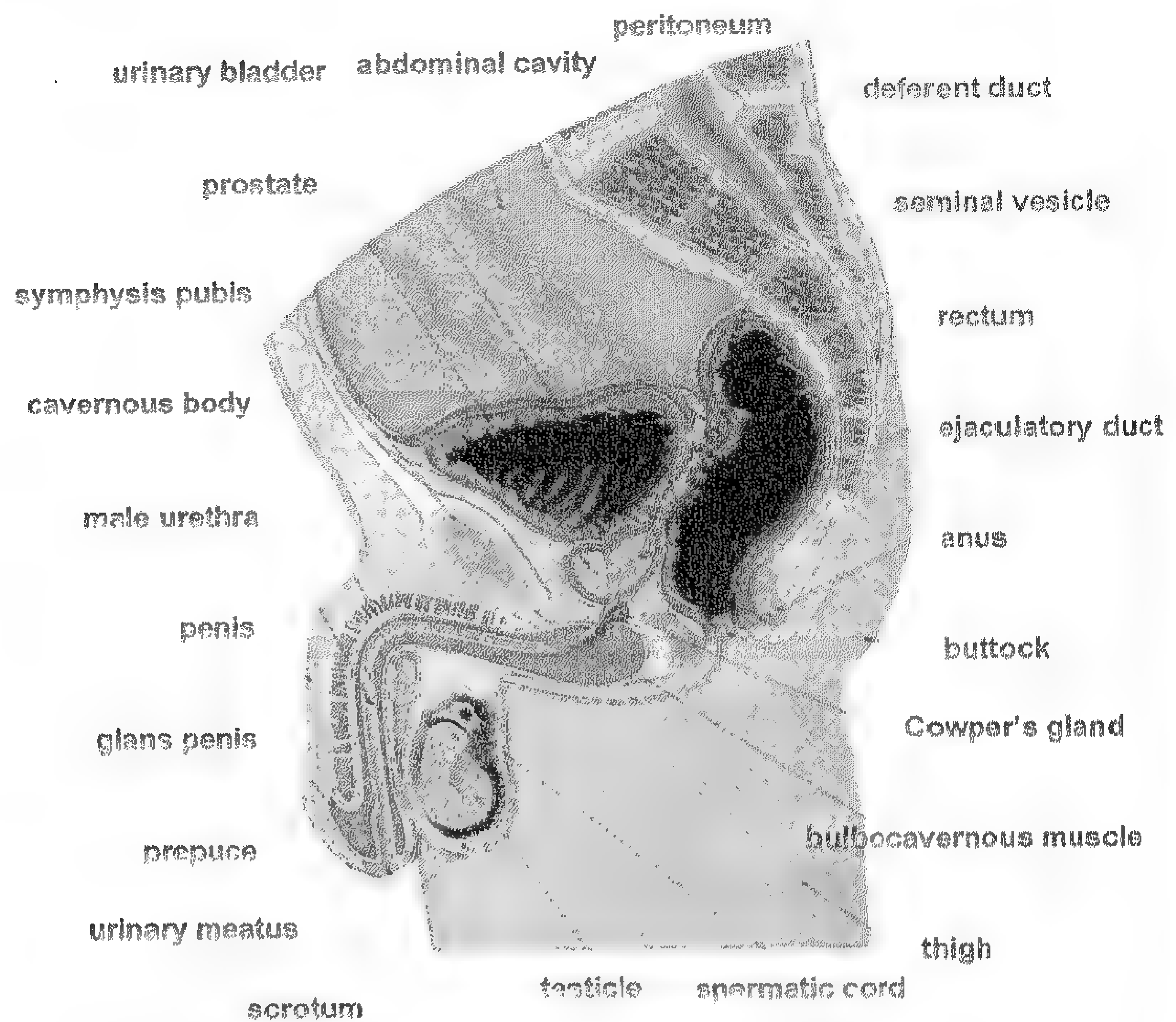

## PERIPHERAL NERVOUS SYSTEM



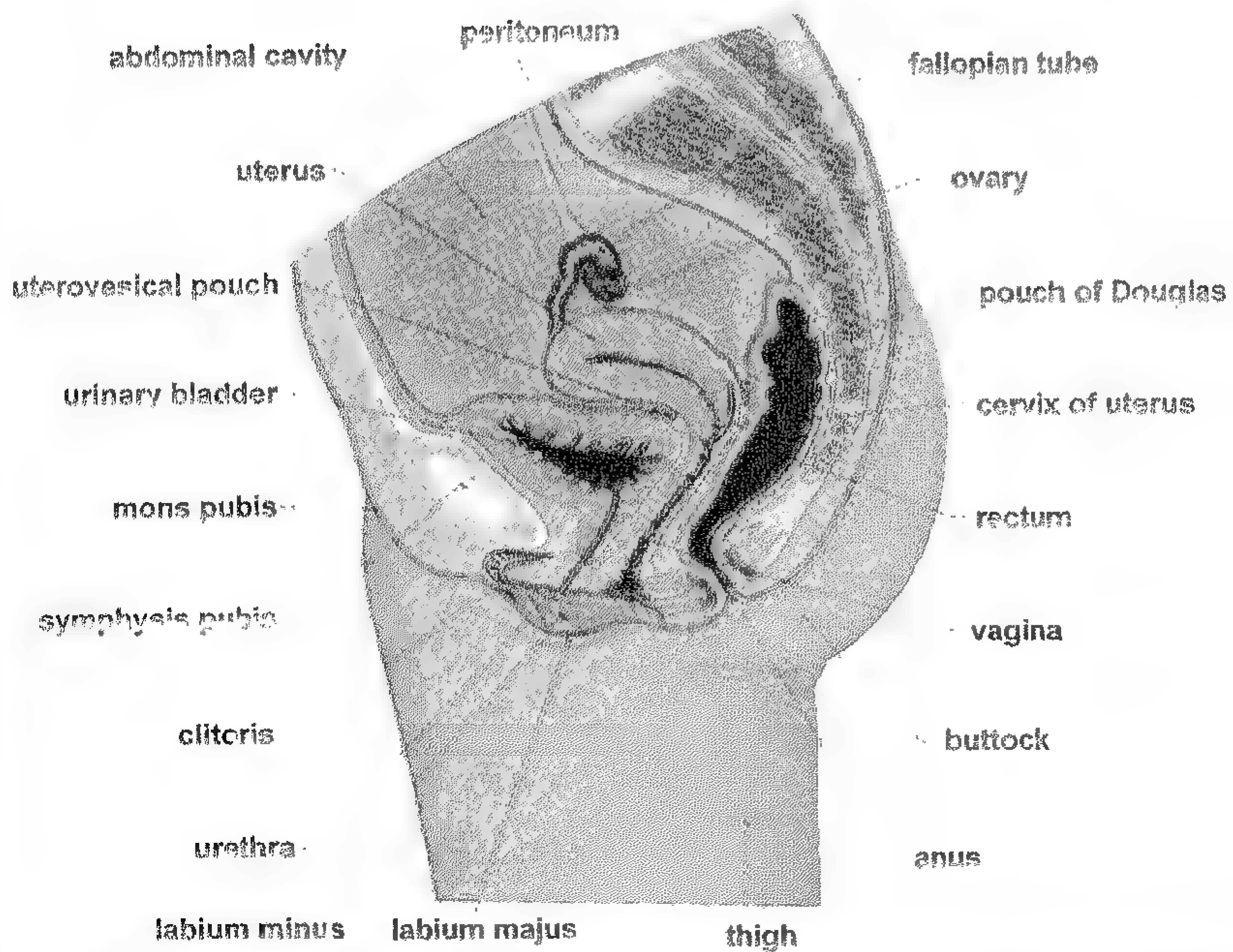
# URINARY SYSTEM



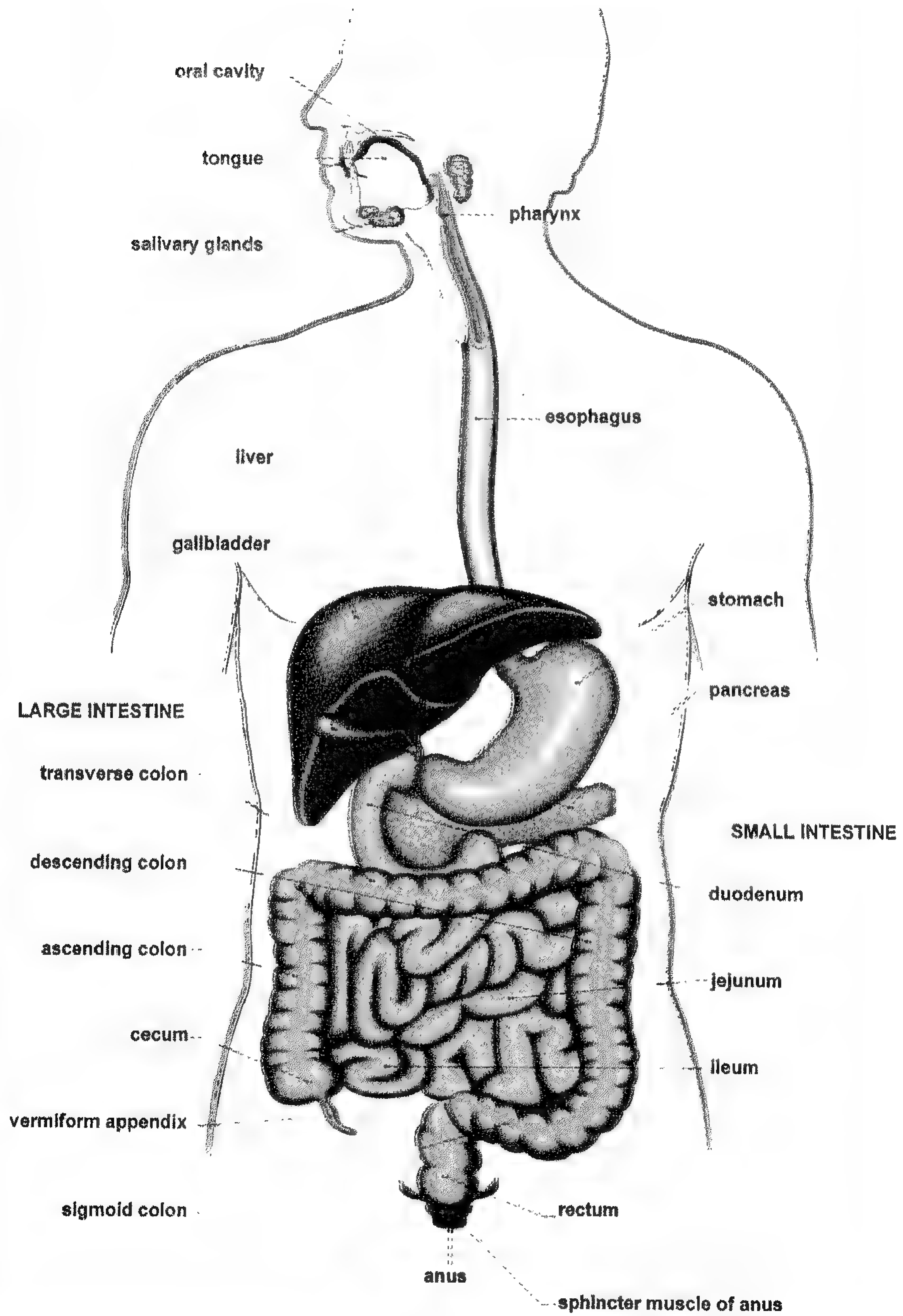
## MALE GENITAL ORGANS




## FEMALE GENITAL ORGANS

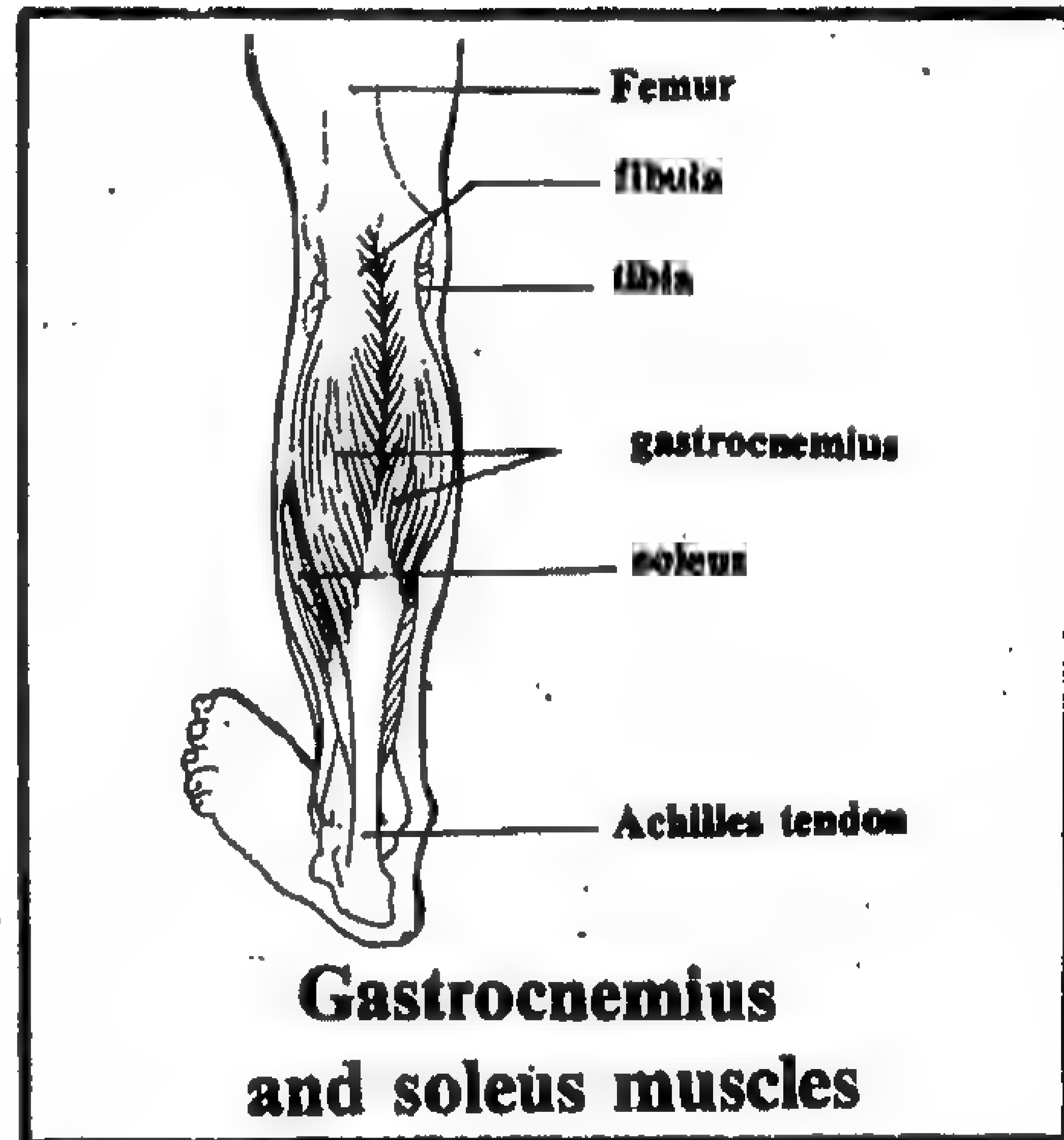


# DIGESTIVE SYSTEM



**galvanometer** جلفانومتر
**gamete** مَشيج . خلية تناسلية
**gametoblast** جاميتوبلاست . الجرثومة المشيجية
**gametocidal** مبيد الأمشاج
**gametocide** =
**gametocyte** خلية المشيج
**gametogenesis** تكوّن الأمشاج
**gametophyte** الطَّور المشيجي
**gamma** جاما . الحرف الثالث اليوناني ( ج )
**gamma globulin** جاما جلوبولين
**gamma- rays** أشعة جاما
**ganglia** عُقَد
**ganglial** عُقَدى
**gangliitis** التهاب العُقَد
**ganglion** عقدة
**ganglionectomy** قطع أو استئصال العقدة
**ganglionic** عُقدى
**ganglionitis** التهاب العُقْدة
**gangrene** غنغرينا . مَوَات
dry g. غنغرينا جافة
gas g. غنغرينا غازية
moist g. غنغرينا رطبة
white g., الغنغرينا البيضاء
**gangrenous** مَوَاتى . غنغرينى
**gap** ثغرة . فجوة . فتحة . خلل . نقص
**gape** تثاؤب . يفغر فمه
syn; yawning
**gargle** غرغرة
**gas** غاز
**gaseous** غازى
**gasometer** مقياس الغاز
**gasometric** قياسى غازى
**gasometry** قياس الغاز
**gastralgia** ألم المعدة
**gastrectomy** استئصال المعدة . قَطع المعدة

**gastric** مَعِدى
**gastritis** التهاب المعدة
**gastro-, gastr-** معدة . معدى ( سابقة )
**gastroadenitis** التهاب غُدد المعدة
**gastrocnemius** العضلة ذات البطن(عضلة السمانة)
**gastrocolic** مَعِدى قُولونى
**gastrocolitis** التهاب المعدة والقُولون
**gastroduodenal** معدى اثنى عشرى
**gastroduodenitis** التهاب معدى أثنى عشرية
**gastroduodenoenterostomy**
تفميم أو مُفاغرة معدية اثنى عشرية مِعَوية




**Gastrocnemius and soleus muscles**

**gastroduodenostomy**
تفميم أو مفاغرة معديّة إثني عشرية
**gastroenteritis** التهاب المعدة والأمعاء
**gastroenterologist** أخصائى الجهاز الهضمى
**gastroenterology** علم الجهاز الهضمى
**gastroenterostomy** تفميم أو مفاغرة مَعِدية مِعَوية
**gastroepiploic** مَعِدى ثَرْبى (منديلى)
**gastroesophageal** مَعِدى مريئى
**gastrohepatic** مَعِدى كَبِدى
**gastroileostomy** تفميم أو مفاغرة معدية لفائفية
**gastrointestinal** مَعِدى مَعَوى
**gastrojejunostomy** تفميم أو مفاغرة معدية صائمية

**gastrolienal** مَعِدى طِحالى

**gastrophrenic** مَعِدى حجابى

**gastroplegia** شَلَل المعدة

**gastropneumonic** مَعِدى رئوى

**gastroptosia** = تدلّى المعدة

**gastroptosis** هبوط المعدة

**gastrorrhagia** نزف المعدة

**gastrorrhaphy** رفو المعدة

**gastroscope** منظار المعدة

**gastroscopy** تنظير المعدة

**gastrospasm** تقلّص المعدة

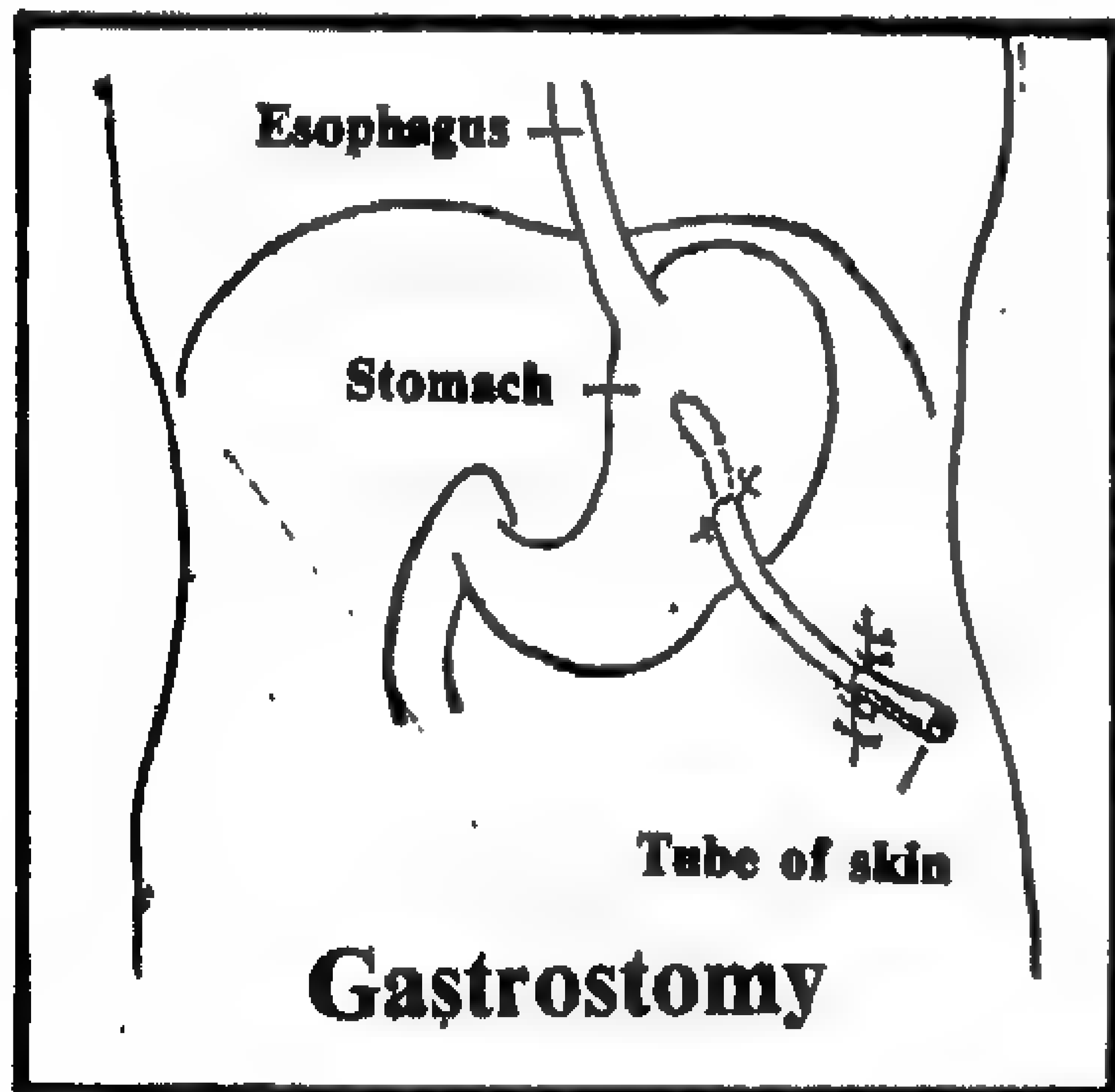
**gastrosplenic = gastrolineal** معدى طِحالى

**gastrostaxis** نضح أو نز دموى معدى

**gastrostenosis** ضيق المعدة

**gastrostoma** ناسور معدى . فَغرة معدية

**gastrostomy** فغر المعدة . تفميم أو ثقب المعدة



Gastrostomy

**gastrotomy** شقّ المعدة

**gastrotropic** منحاز للمعدة . مؤثر على المعدة

**gastrotympanitis** تطبّل معدى ( انتفاخ معدى )

**gastrula** مُعَيْدة (معدة صغيرة)

**gauge** معيار . مقياس

**gauze** غَزّى ( شاش )

**gaze** رُنو . تحديق

**gel** جل . هُلامة . غروانى متماسك

**gelatin** جيلاتين . هُلام

**gelatinous** جيلاتينى . هُلامى

**gelosis** كتلة صلبة . جماد

**gemellology** علم التوائم

**geminus** توأم

syn; a twin

**gemmation** تنبيت . تبرعم

**-gen** مولّد . مكوّن . المنشئ (لاحقة)

**gene** جين . وِرْثة . مُوَرِثة

**genera** أجناس

**general** عام

**general hygiene** الصحة العامة

**general paralysis of the insane (G.P.I)** الشلل العام الجنونى

**generalization** تعميم

**generalize** يُعمّم

**generator** مولّد . منتج

**generic** جنسي . نوعى

**genesis** النشوء . التكوين

**genetic** وراثى . خِلْقى

**geneticist** عالم وراثة

**genetics** علم الوراثة

**genicular** رُكبى . متعلق بالركبة

**geniculate** مُنحن كالركبة

**geniculum** رُكَيْبَة

**genioglossus** الذَّقَنِيّة اللسانيّة

**geniohyoideus** الذقنية اللامية

**genion** ذُقين

**genioplasty** تقويم أو ترقيع الذقن

**genital** تناسلى

**genitalia** أعضاء التناسل

**genito femoral** تناسلى فخذى

**genitourinary** تناسلى بولى

**genius** نابغة . متميز . عبقرى

**genotype** نمط وراثى

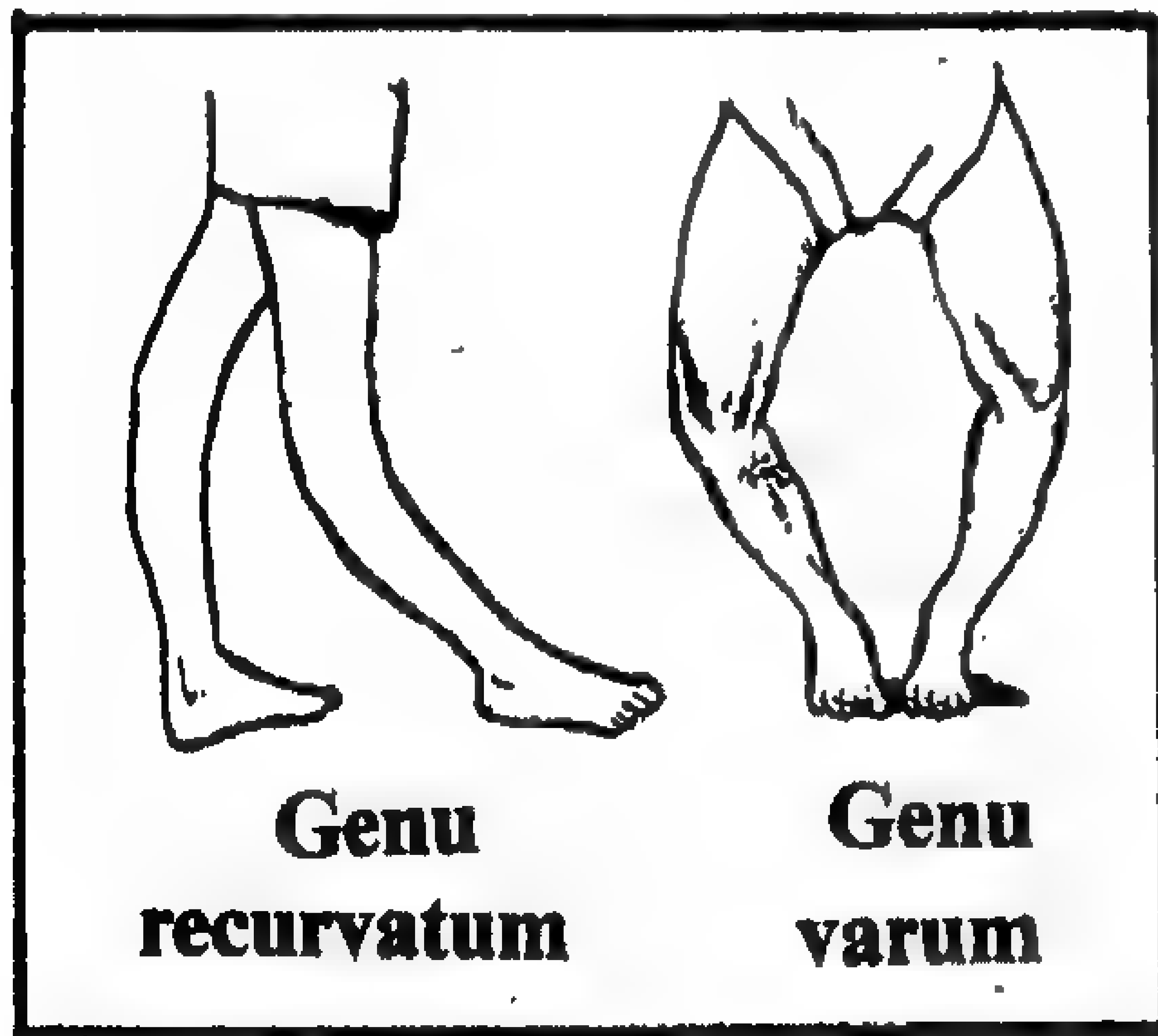
**genu** رُكبَة

syn; knee

g. extrorsum (bowleg) رُكبة فَحْجَاء
g. introrsum (knock-knee) رُكْبَة رَوْحَاء
g. recurvatum فرط انبساط مفصل الركبة
g. valgum (knock-knee) رُكبة روحاء
(تقارب الركبتين مع تباعد القدمين)


Genu valgum

g. varum (bowleg)
ركبة فحجاء ( تباعد الركبتين مع تقارب القدمين )


Genu recurvatum Genu varum

genus جِنْس
geochemistry كيمياء التربة
geophagy أكل الطين . محبة أكل التراب
gereology علم دراسة الشيخوخة
geriatric متعلق بعلاج الشيخوخة
geriatrics طب الشيوخ
germ جرثومة
germicidal مبيد الجراثيم
germicide =
germinal جرثومي . إنباتي
g. epithelium نسيج طلائي إنباتي
germination إنبات . تجرثم . إنتاش
gerodontology علم أسنان الشيوخ
gerontologist عالم الشيخوخة
gerontology علم الشيخوخة
gestation حَمْل . حَبَل
syn; pregnancy
ghost خيال . شبح
giant مارد . عِملاق
giantism = gigantism العَمْلَقة
Giardia جيارديا (طفيل أولى ذو سوط)
G. lamblia جيارديا لامبليا
giardiasis داء الجيارديا
gibbosity حَدبة . تحدُّب . وَرَم
gibbous مُحَدَّب . أحْدَب . حديبى
giddiness دُوخة . دوار
gigantism = giantism العَمْلقة
ginger زَنْجَبيل
gingiva اللِثة
gingival لِثوى . متعلق باللثة
gingivectomy قطع أو استئصال اللثة
gingivitis إلتهاب اللثة
gingivoaxial لِثَوى مِحْوَرى
gingivobuccoaxial لِثوى شِدْقى مِحْوَرى
gingivoglossitis إلتهاب اللثة واللسان
gingivolabial لِثوى شَفوى
gingivolinguoaxial لِثوى لسانى مِحْوَرى
gingivoplasty تقويم اللثة
gingivosis لُثاء ( التهاب لثوى مزمن شامل )
gingivostomatitis التهاب اللثة والفم
girdle حِزام
pelvic g. الحزام الحوضى

shoulder g. المنكب . الحزام الكتفى

**gland** غُدَّة

acinotubular g's غُدَد حويصلية أنبوبية

acinous g's غُدَد حويصلية

adrenal g., الغدة الكظرية

apocrine g's, غُدد منبثقة

ciliary g., غدد هدبية

convoluted g., غدد ملتفة

ductless g's, غدد صمّاء ( لا قنوية )

exocrine g's, غدد لا صمّاء ( قنوية )

sebaceous g., غُدة دهنية

serous g., غدة مصلية

vestibular g., غدة دهليزية

**glanders** رُعام . سقاوة (مرض يصيب الحصان وينتقل للإنسان)

**glandula** غُدّة

**glandular** غُدّى

**glans** حَشَفَة ( حشفة القضيب ) . كَمَرَة

**glass** زجاج

**glaucoma** الزَّرَق . المياه الزرقاء . جلوكوما

**glaucomatous** زَرَق (مصاب أو متعلق بالزَّرَق أى الجلوكوما)

**glenoid** حُقّانى . شبيه بالحُق

g. fossa حُفرة حُقّانية

**glia** دِبْق . الغراء العصبى

**gliacyte** خلية الغراء العصبى

**glial** دِبْقى . متعلق بالغراء العصبى

**glioblast** جليوبلاست . أرُومة دبقية . خلية أولية دبقية

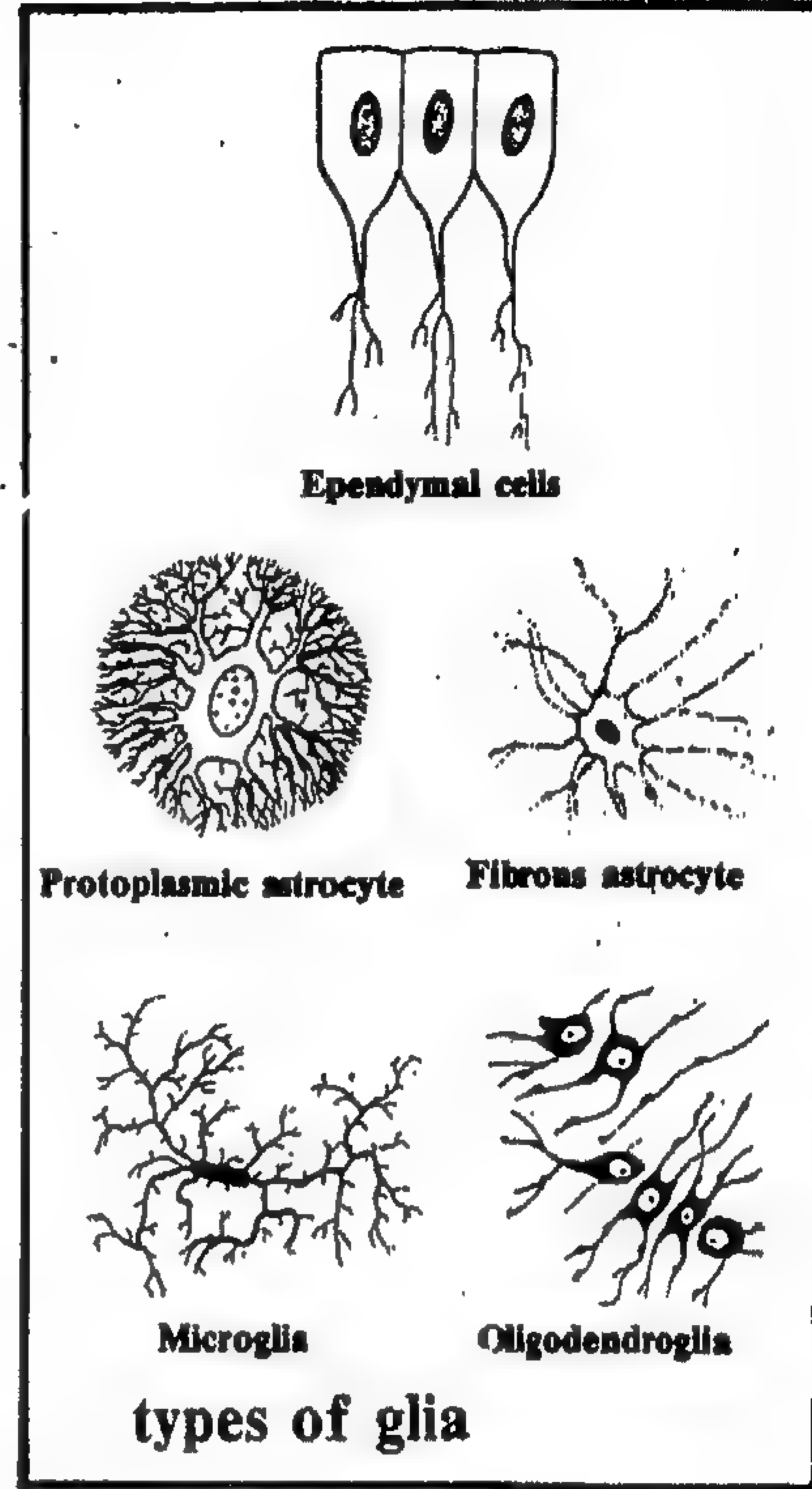
**glioblastoma** ورم الأرومة الدبقية . ورم دبقى أوّلى

**gliocyte** خلية دِبْقية

**gliocytoma** ورم الخلية الدِبقية

**glioma** ورم دِبْقى

**gliomatosis** تَدَبُّق . تكثُّر الدَّبق . فرط تكوُّن الغراء العصبى



types of glia

**gliomatous** وَرَمى دِبْقى . متعلق بالورم الدبقى

**glioneuroma** ورم دِبْقى عصبى

**gliosis** دُباق

**gliosome** جسم الغراء العصبى

**globe** كُرَة . الكرة الأرضية

eye g. كُرة العين . المُقْلَة

**globin** جلوبين

**globular** كُرَوى . شبيه بالكُرة

**globule** كُرَيَّة

**globulin** جلوبولين

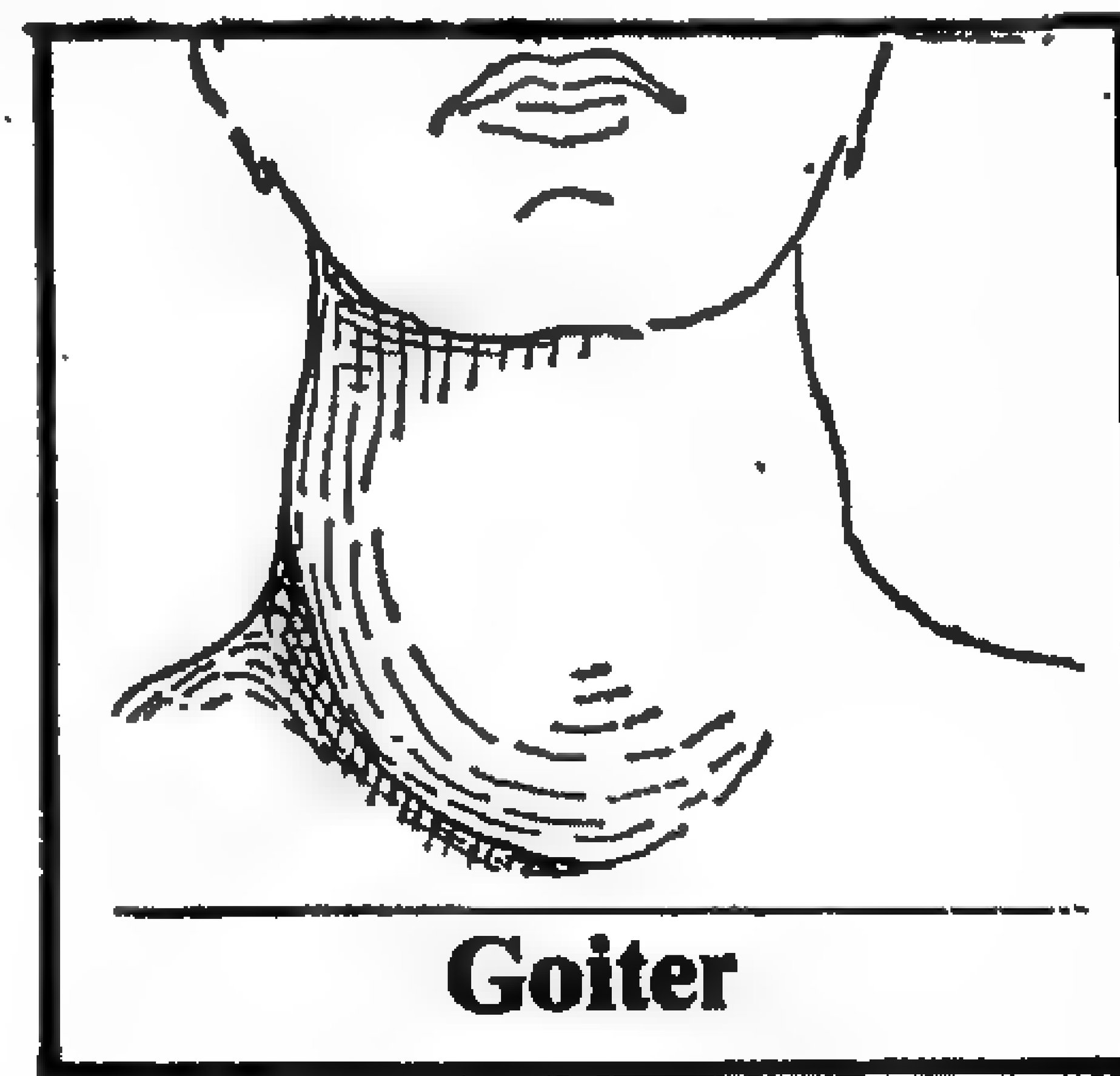
**globus** كُرَة . لُقْمة . بَلْعَة مُكوَّرة

g. hystericus لُقمةٌ هستيرية (الإحساس بجسم مُكوَّر بالحنجرة)

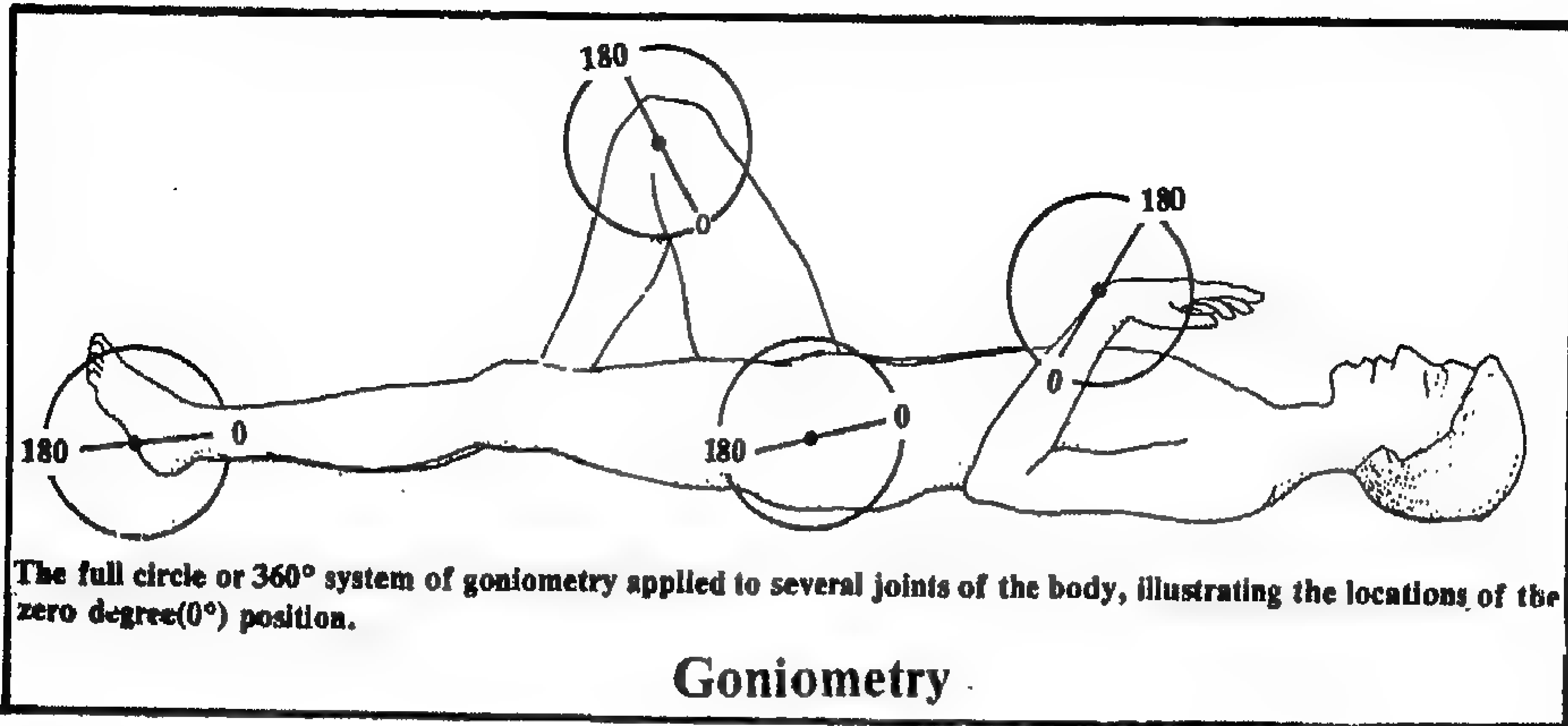
**glomangioma (glomus tumor)** ورم وعائى عصبى

**glomectomy** استئصال الكبة

| | |
|---|---|
| **glomerular** | كُبَيْبى |
| **glomeruli** | كُبَيْبات |
| **glomerulitis** | إلتهاب الكُبَيْبات |
| **glomerulonephritis** | التهاب كُبَيْبات الكلى |
| **glomerulosclerosis** | تصلُّب الكُبَيْبات |
| **glomerulus** | كُبَيْبَة . كُرَية وعائية |
| **glomus** | كُبة . كتلة وعائية عصبية |
| **glossa** | اللسان |
| **glossal** | لِسانى . متعلق باللسان |
| **glossectomy** | قطع اللسان |
| **glossitis** | التهاب اللسان |
| **glossolabial** | لسانى شَفَوى |
| **glossopalatinus** | لسانى حَنكى |
| **glossopharyngeal** | لسانى بُلعومى |
| **glossoplegia** | شلل اللسان |
| **glossoptosis** | تدلِّى اللسان |
| **glossorrhaphy** | رَفْو اللسان |
| **glossospasm** | تقلُّص أو تشنُّج اللسان |
| **glossotomy** | شقّ اللسان |
| **glottic** | مِزْمارى |
| **glottis** | المِزمار |
| **glucagon** | جلوكاجون ( هرمون ) |
| **gluco- gluc-** | جلوكوز . سكر ( سابقة ) |
| **glucogenesis** | تكوُّن الجلوكوز |
| **glucogenic** | مكوِّن الجلوكوز |
| **glucolysis** | انحلال الجلوكوز |
| **glucolytic** | حالّ الجلوكوز |
| **glucose** | جلوكوز ( سكر العنب ) |
| **glucosuria** | بيلَة سكر العنب . بيلة جلوكوزية ، البـول السُّكرى . وجود الجلوكوز فى البول |
| **gluteal** | ألْيَوى . متعلق بالألية |
| **glutelin** | جلوتلين ( بروتين الحبوب ) |
| **gluten** | جلوتين ( بروتين القمح ) |
| **gluteofemoral** | أَلْيَوى فَخذى |
| **gluteo-inguinal** | أَلْيَوى أُربى |
| **gluteus muscle** | العضلة الأَلْيَوية |
| **glutin** | غَرَوين (مستخرج من الجلوتلين) |
| **glutinous** | غرائى . لزج |
| **glycemia** | سُكَّرِيّة الدم . دم سُكَّرى |
| **glycogen** | جليكوجين ( نشاء الكبد ) |
| **glycogenesis** | تكوُّن الجليكوجين |
| **glycogenolysis** | انحلال الجليكوجين |
| **glycogenolytic** | متعلق بانحلال الجليكوجين |
| **glycogenosis** | الجليكوجينية . داء جليكوجينى |
| **glycogenous** | متعلق بتكوين الجليكوجين |
| **glycolysis** | حلّ السُّكر |
| **glycolytic** | حالّ السُّكر |
| **glycoside** | جليكوسيد ( سكر نباتى ) |
| **glycosuria** | بيلة جلوكوزية . البول السكرى . وجود السكر فى البول |
| **Glycyrrhiza** syn; liquorice | عرقسوس |
| **gnathic** | فَكّى . خدّى |
| **gnathitis** | التهاب الفك |
| **gantho-** | فَك . خدّ ( سابقة ) |
| **gnathoplasty** | ترقيع الفك رَمّ الخد . تقويم الفك |
| **goiter** | جويتر (غوتر) . دُراق . تضخُّم الغدة الدرقية |
| **goitre** | |


Goiter

| | |
|---|---|
| acute g., | جويتر حاد |
| colloid g., | جويتر غَرَوى |
| congenital g., | جويتر خِلْقى |
| cystic g., | جويتر كيسى |




The full circle or 360° system of goniometry applied to several joints of the body, illustrating the locations of the zero degree(0°) position.

**Goniometry**

| | |
|---|---|
| diffuse g., | جويتر منتشر |
| endemic g., | جويتر متوطّن |
| exophthalmic g., | جويتر جُحوظي |
| fibrous g., | جويتر ليفي |
| follicular g., | جويتر جُرَيْبي |
| intrathoracic g., | جويتر داخل الصدر |
| nodular g., | جويتر عُقدي |
| parenchymatous g., | جويتر مَتْني |
| simple g., | جويتر بسيط |
| substernal g., | جويتر تحت القص |
| suffocative g., | جويتر خانق |
| vascular g., | جويتر وعائي |
| wandering g., | جويتر جَوّال |

**goitrogenic**
مكوِّن الدُّراق.مولِّد الجويتر . مُضخِّم الغدة الدرقية

**gold** ذهب

**gonad**
قُنْد. مَنْسِل . غدة تناسلية ( المبيض أو الخصية )

**gonadal** قُندي . منسلي

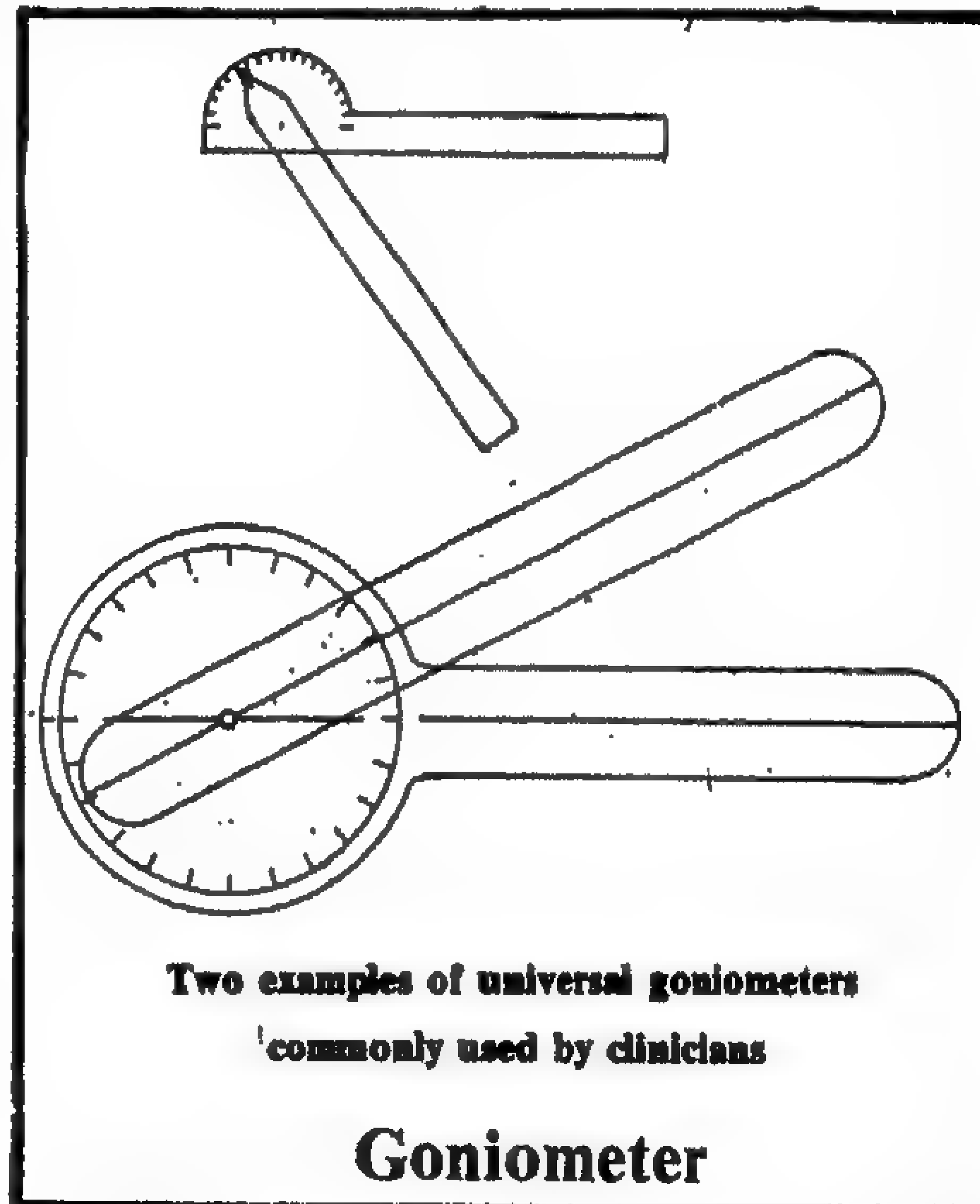
**gonadectomy** قطع أو استئصال المنسل

**gonadial** منسلي . قُندي

**gonadotrophic** منبِّه منسلي . مُحَرِّض قُندي

**gonadotrophin** منبه أو محرض المنسل

**gonadotropic** مُنبِّه أو مُحرِّض المَنسل



Two examples of universal goniometers commonly used by clinicians

**Goniometer**

**gonadotropin**
جونا دوتربين . منبّه أو محرِّض المنسل

**gonadotropism** انحياز منسلي . تنبيه منسلي

**gonio-** زاوية . زاوي ( سابقة )

**goniometer** جونومتر . مقياس الزوايا

**goniometry**
قياس الزوايا . قياس مجال حركة المفصل

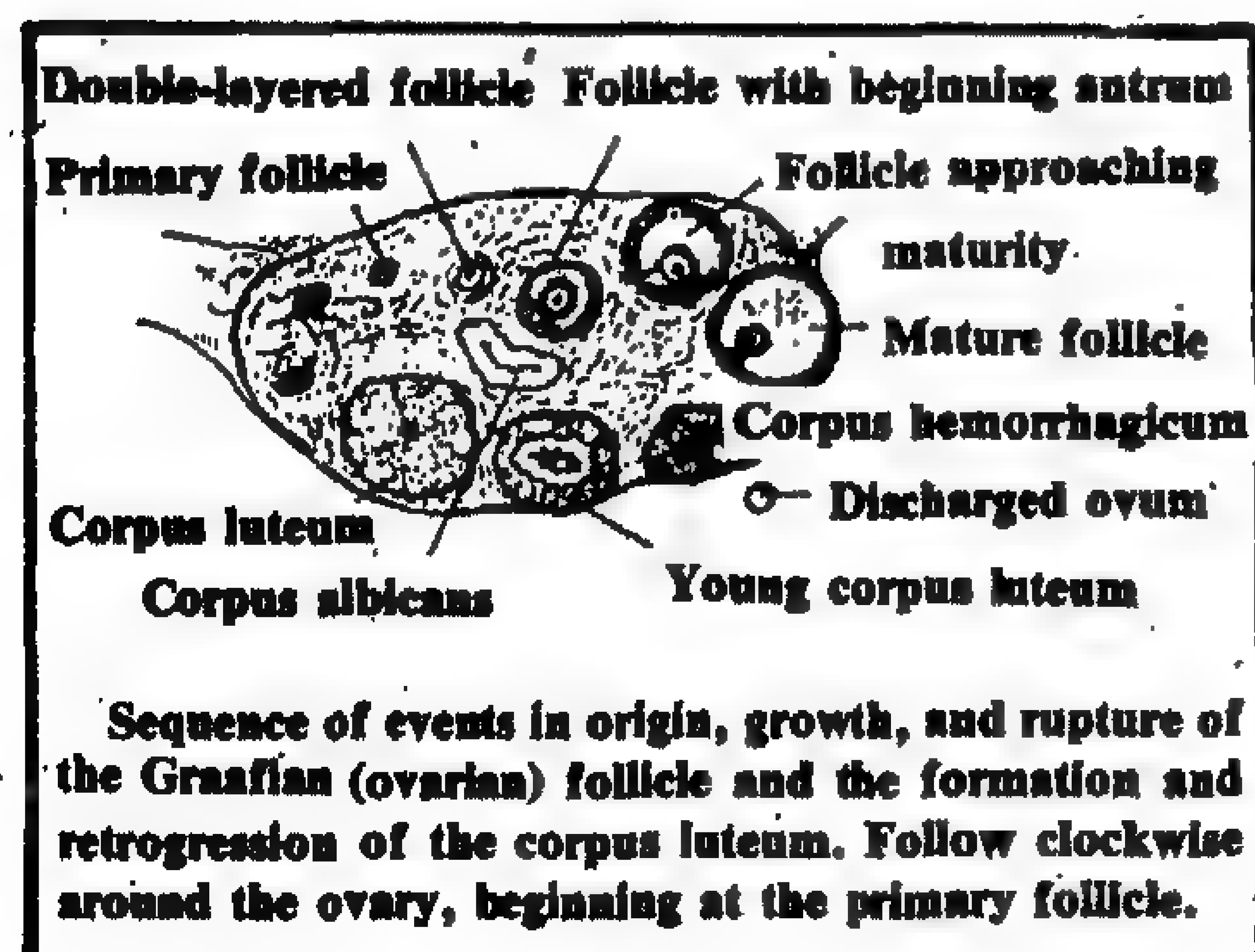
**goniopuncture** ثقب الزاوية
( ثقب زاوية الغرفة الأمامية للعين ) . بزل زاوي

**gonioscope** منظار الزوايا

**gonioscopy**
تنظير الزاوية (زاوية الغرفة الأمامية للعين)
**gonococcal** متعلق بمكورات السيلان
**gonococcus** مُكّور السيلان
**gonorrhea** السَّيلان
**gonorrheal** سَيلانى
g. arthritis
الرثية السيلانية . التهاب المفاصل السيلانى
**goose** اوزة
g. skin جلد الإوزة
**gouge** إزميل
**gout** نِقرس . داء الملوك
**gouty** نِقرسى

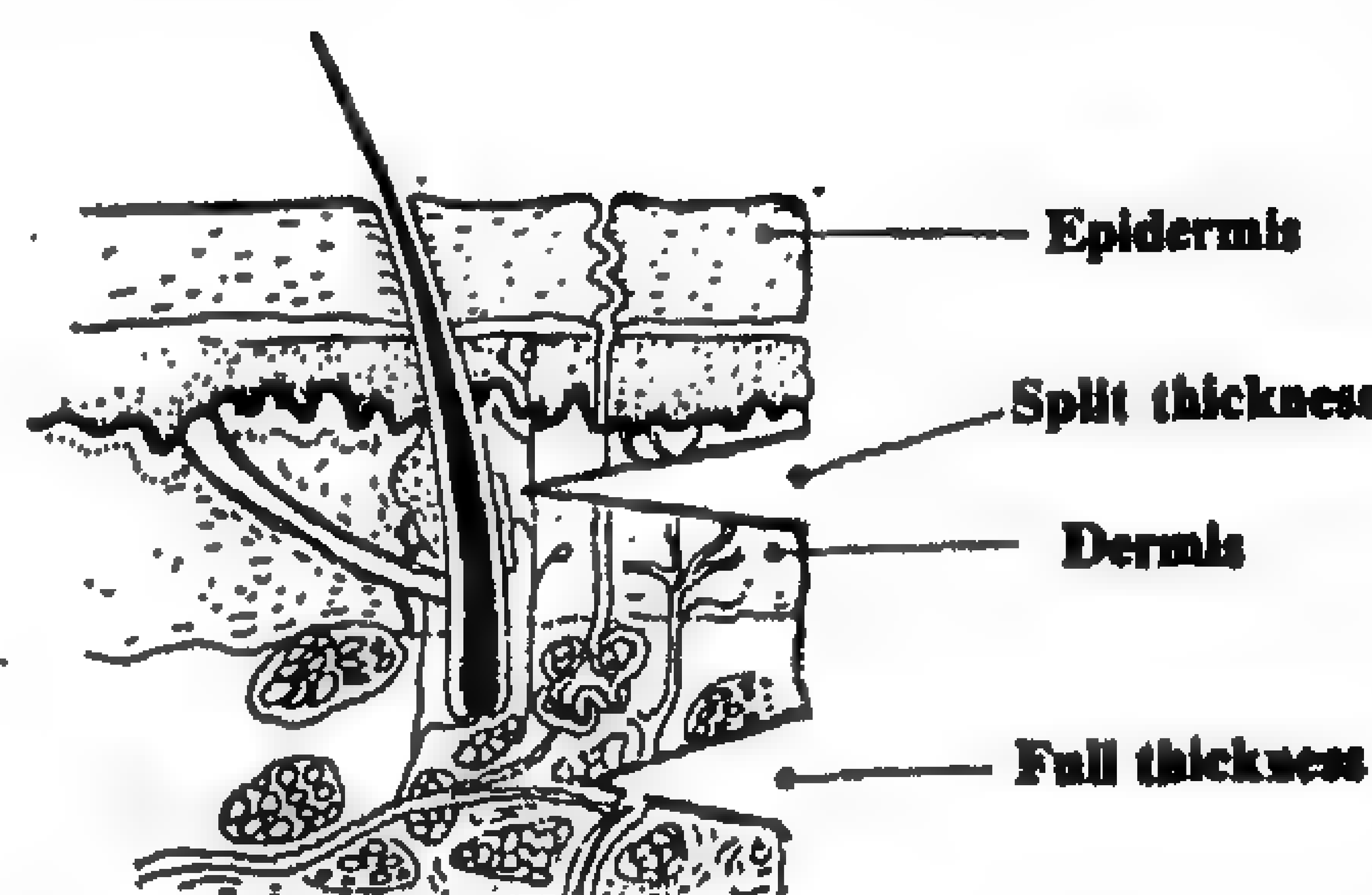

Gout

g. arthritis
رثية نقرسية . التهاب المفاصل النقرسى



Sequence of events in origin, growth, and rupture of the Graafian (ovarian) follicle and the formation and retrogression of the corpus luteum. Follow clockwise around the ovary, beginning at the primary follicle.

**Graafian vesicle** حُوَيْصلة ، جراف ،
**gracile** رشيق . ملفوف
**gracilis muscle** العضلة الرشيقة
**graduated** مُدرَّج
**graft** رُقعة
skin g., رُقعة جلدية
**grafting** ترْقيع



Schematic diagram of the cross section of the skin demonstrating split-thickness and full-thickness skin grafts.
Grafting

**grain**
حبَّة (قمح) . قمحة (وَزْن) = ٠,٠٦٥ جم
**gram** جرام
**-gram** مُخطَّط ( لاحقة )
**Gram's method** طريقة «جرام» فى تلوين الجراثيم
**gramme** جرام
**gram-negative**
سَلْبى الجرام ( لا يصطبغ بصبغ « جرام »
**gram-positive**
موجب الجرام ( يصطبغ بصبغ « جرام »
**grand** فخم . عظيم . كبير
**grandiose** فخم . عظيم
**grandiosity** ادِّعاء العظمة أو الأهمية
**grand mal** الصَّرع الكبير
**granular** حُبَيبى
**granulated** مُحَبَّب
**granulation** حُبَيبَة

g. tissue النسيج الحبيبى

**granule** حبيبة

acidophil g's, حبيبات حَمِضة (محبة للصبغ الحمضى)

agminated g's, حبيبات مضمومة

alpha g's, حبيبات ألفا

azur g's, حبيبات لازَوَرْدِيّة

azurophil g's, محبة الصبغة اللازوردية

basophil g's, حبيبات قَعِدَة (محبة للصبغ القاعدى)

beta g's, حبيبات بيتا

chromophilic g's, حبيبات أليفة الصبغ

cytoplasmic g's, حبيبات بلازما الخلية (السيتوبلازم)

eosinophil g's, حبيبات ايوسينيّة (محبة لصبغ الأيوسين)

neutrophil g's, حبيبات عَدِلة (محبة للصبغ المتعادل)

pigment g's, حبيبات الخِضاب (الصبغة)

sulfur g's, حبيبات كبريتيّة

zymogen g's, حبيبات مُوَلِّد الأنزيمات

**granuliform** حُبَيْبى الشكل

**granuloblast** جرانيولوبلاست . خلية حبيبية أولية

**granulocyte** خلية حُبَيْبية

**granulocytopenia** قِلّة المُحَبّبات . قِلة الخلايا المحبة فى الدم

**granulocytosis** كثرة المُحَبّبات . كثرة الخلايا المحبة فى الدم

**granuloma** ورم حُبَيْبى

amebic g., ورم حُبَيْبى أميبى

g. inguinale ورم حُبَيْبى أُرْبى

**granulomatosis** وُرام حُبَيْبى . داء الأورام الحُبَيْبية المتعددة

**granulomatous** ورمى حُبَيْبى

**granulopenia** قلة الحُبَيْبات

**granulopoiesis** تكوُّن الحُبَيْبات

**granulopoietic** مُكوِّن الحُبَيْبات

**granulosa (membrana granulosa)** الغشاء المُحَبَّب

**granulosis** داء الحُبَيْبات

**-graph** مِخطاط ( لاحقة )

**graph** خطّ بيانى . رسم إيضاحى

**graphic** خطّى . تخطيطى . خطّى بيانى

**-graphy** تخطيط ( لاحقة ) . رسم

**grass** نجيل . عُشب

**gratification** إرضاء

**grave** قَبر . لَحْد . شديد . خطير

**gravel** حصى

**Graves' disease** داء « جريفز »

**gravid** حامِل

g. uterus رحم حامل

**gravida** امرأة حامل

**gravidity** الحملية . حالة الحمل

**gravis** شديد . خطير

**gravitation** جاذبية . قوة تجاذب المادة . جَذْب

**gravity** جاذبية الأرض . خطورة

force of gravity قوة الجاذبية الأرضية

**gray** سنجابى . رمادى

**gray matter** المادة السنجابية (الجهاز العصبى)

**greedy** جَشِع

**green** أخضر

**grey** سنجابى . رمادى

**grip** قَبْضَة . مَسْكة

**grippe** نزلة وافدة ( انفلونزا )

**groin** الأربيّة . المنطقة الأُربية

**groove** أخدود . ميزاب

**gross** ضخم . كبير . عِيانى

**ground** أرض . أرضية

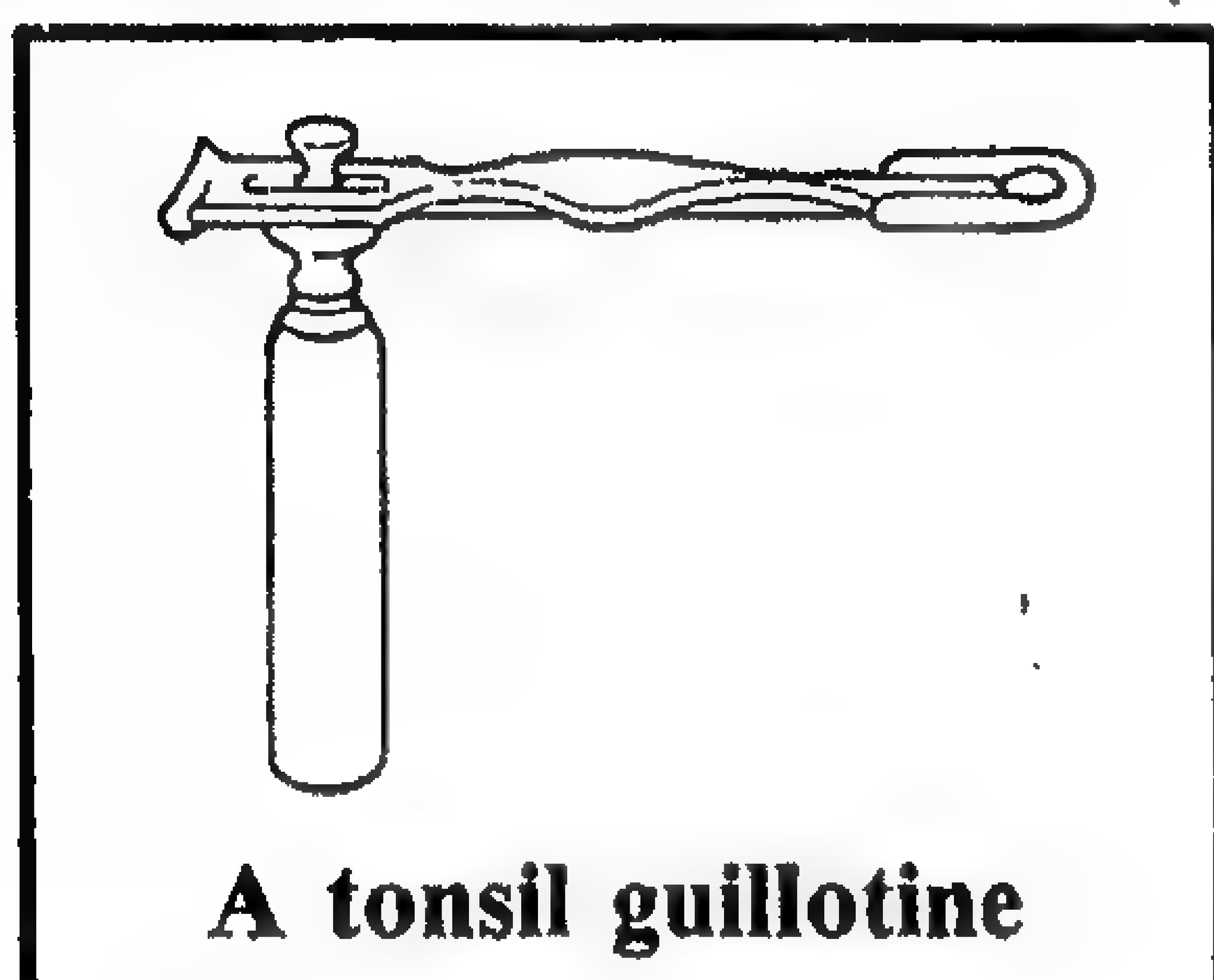
**group** مجموعة . زُمرة فصيلة

blood g. فصيلة الدم

**grouping** تصنيف

blood g. تصنيف الدم . تحديد فصيلة الدم

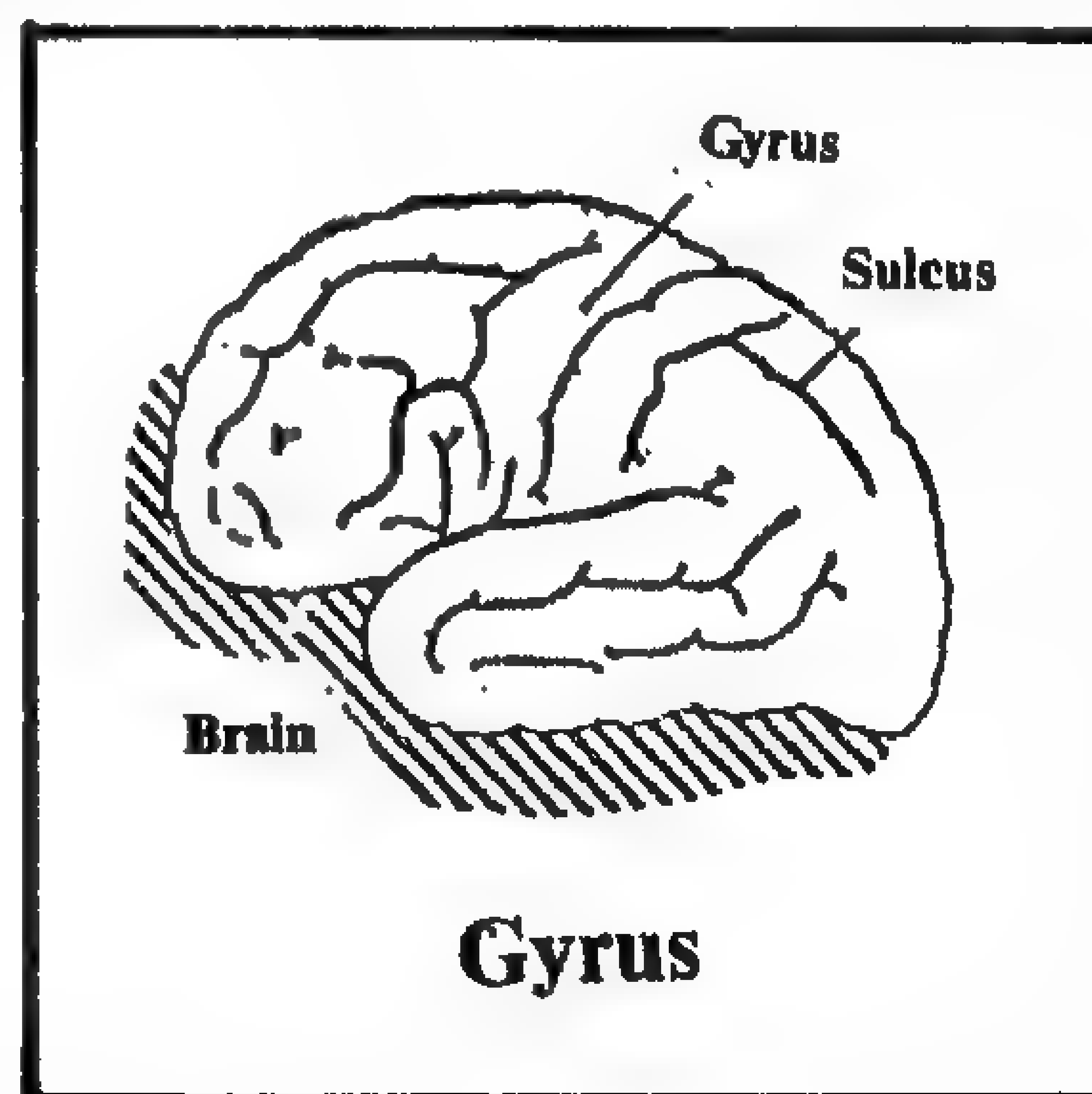
growth نمو
guard حارس . واقٍ
gubernaculum (pl. gubernacula)
مُوجِّه . مرشد . ضابط . دفة.
guide مُوجِّه . مرشد
Guillain-Barré syndrome متلازمة «جيلان باريه»
guillotine مقصلة ( آلة لاستئصال اللوز )



A tonsil guillotine

guinea pig قُبَيْعة . خنزير هندى
gum لِثة . صمغ
gumma صَمْغة الزُّهرة . ورم زُهْرى
gummatous صَمغى . ورمى زهرى
gurgling خرخرة الماء أو (بقللة)
gustation جاسة التذوق
gustative = ذَوقى . متعلق بالتذوق
gustatory
gustometry قياس حدة التذوق
gut المِعى . الأمعاء
ميزاب
gutter
guttur حُلقوم . جَوْف . بلعوم
syn; throat
guttural حلقومي . حلقى . بلعومى
gyn-, gyneco نِسائى ( سابقة )

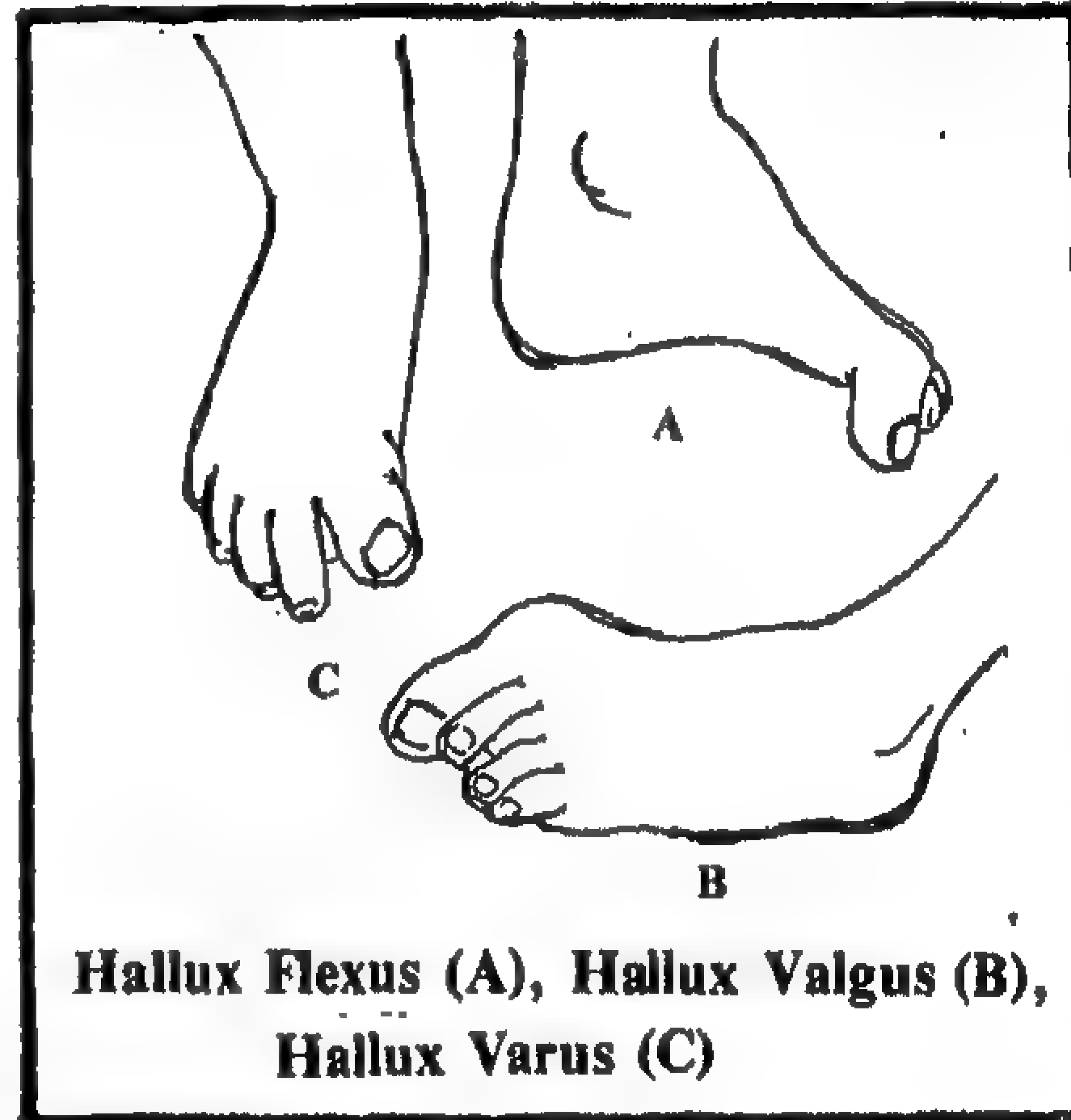
gynandria خنوثة . التحام الذكورة بالأنوثة
gynandrism =
syn; hermaphroditism
gynandrious مُخنَّث
gynandroid
gynecophore = حامل عضو التأنيث
gynophore
gynecoid أنثوى . شبيه بالأنثى
g. pelvis حوض شبه أنثوى
gynecologist أخصائى أمراض نساء
gynecology علم أمراض النساء
gynecomania
شَبَق الرجال . غُلمة الرجال (اشتداد الرغبة الجنسية عند الرجل)
syn; satyriasis
gynecomastia تضخم ثدى الذكر .
gynecomazia =
gynecopathy مرض نسائى
gynephobia رُهاب النساء . رهبة مجتمع النسوة
gynogenesis تكوُّن أنثوى
gypsum جِبس
gyri تلافيف
gyrus تَلفيف . تلفيفة




Gyrus

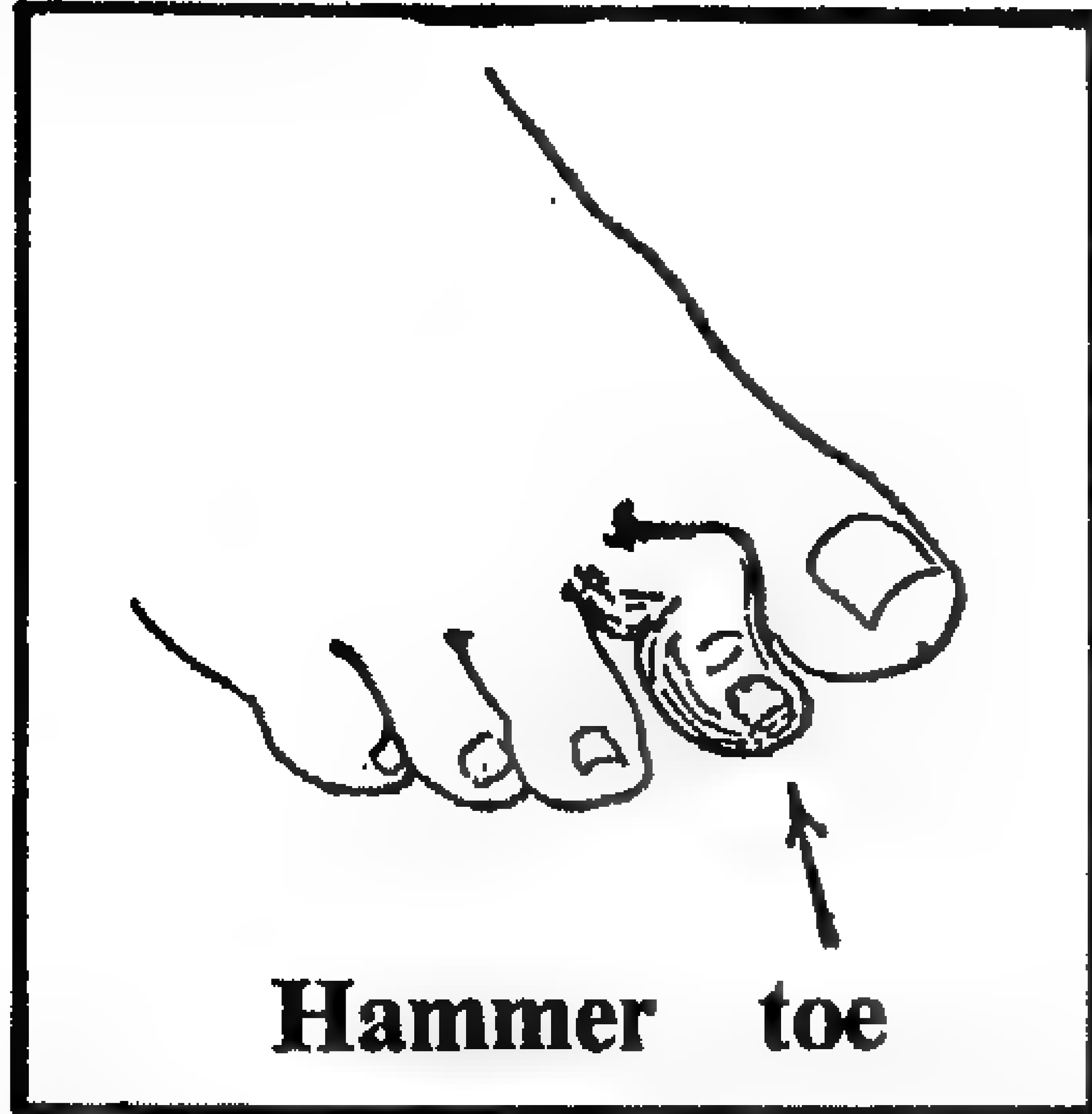



| | |
|---|---|
| **H.** | يد (رمز أيدروجين) |
| **habena** | شريط . رباط . زمام |
| **habit** | عادة . سجيّة . طبع |
| **habitat** | بيئة . مَوْطن |
| **habitual** | معتاد . اعتيادى |
| **habituation** | تعويد . تطبُّع |
| **habitus** | عادة . طبع . سجيّة |
| **hacking cough** | سعال قصير جاف |
| **haema (hema)** | دَم |
| **haemato-, haemo-** | دَموى (سابقة) نزف |
| **Haemophilus influenza** | بكتيريا الانفلونزا المُحبّة للدم |
| **haemorrhagia** | نزف |
| **Haemosporidia** | البوغيات الدموية |
| **hair** | شعرة . شعر |
| h. bulb | بصلة الشعرة |
| h. follicle | جراب الشعرة |
| h. papilla | حلمة الشعرة |
| **half - life** | عُمْر النصْف . نصف الحياة |
| **halitosis** | رائحة النفس الكريهة |
| **hallex** | إبهام القدم |
| **hallucination** | هُلاس . هلوسة . هذيان |
| auditory h., | هُلاس سمعى |
| gustatory h., | هُلاس ذوق |
| olfactory h., | هُلاس شمّى |
| tactile h., | هلاس لمسى |
| visual h., | هلاس بصرى |
| **hallucinative** | هُلاسى |
| **hallucinatory** | هُلاسى . مولّد للهذيان |
| **hallux** | إبهام القدم |
| h. flexus | إبهام منثن |
| h. valgus | إبهام أرْوَح |
| h. varus | إبهام أفْحَج |



Hallux Flexus (A), Hallux Valgus (B), Hallux Varus (C)

| | |
|---|---|
| **halo** | هالة |
| **halogen** | هالوجين(الفلور-الكلور-البروم-اليود ) |
| **halometer** | هالومتر . مقياس الهالة |
| **halophil** | ميكروب محب للأملاح |
| **halophile** | = |
| **ham** | لبة الفخذ |
| **hamamelis** | بُندق الساحرة . هماميليس |
| | syn; witch- hazel |
| **hamartia** | خلل . عيب خلقى |
| **hamartoblastoma** | جرثومة الأمراض المشوبة |
| **hamartoma** | ورم مشوب . ورم مَعيب |
| **hammer** | مِطْرقة (شاكوش) |
| **hammer- toe** | الأصبع المطرق |

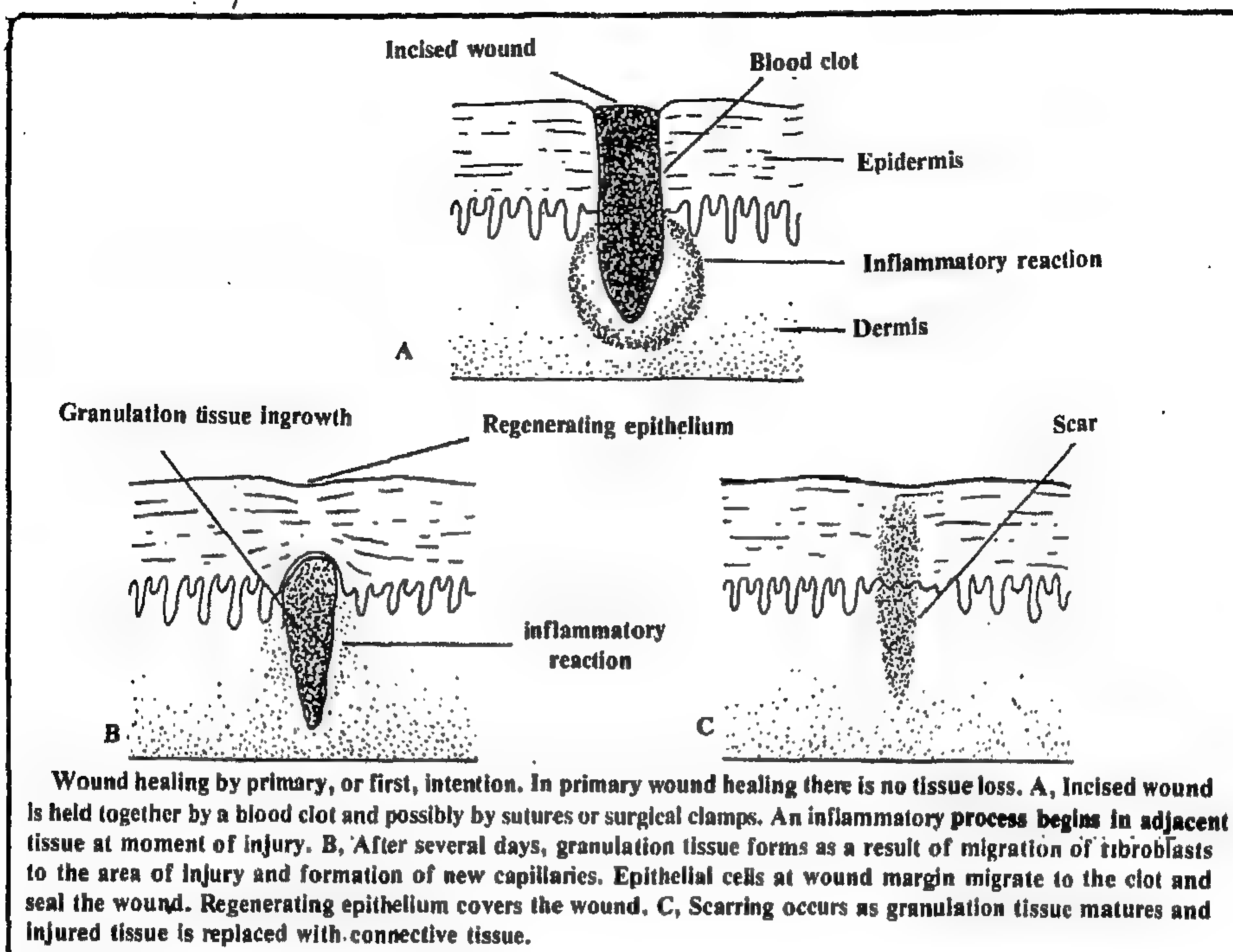

Hammer toe

**hamstrings** أوتار المأبض
**hand** يَد
ape h.,
يد القرد (انبساط الإبهام بصفة مستديمة )
claw h., اليد المخلبية
cleft h., شق اليد . فلح اليد
drop h., يد ساقِطة
flat h., يد رَوْحاء . يد مسطحة
phantom h., يد شبحية . يد وهمية
**hangnail** أذينة الظفر
**Hanot's cirrhosis** تشمُّع « هانو »
**haphephobia**
رهبة اللمس أو الملامسة . خوف مرضى من الملامسة
**haploid**
أحادى المجموعة الصبغية أو الكروموزوم
**haplont** فرد أحادى الصبغيات
**haplophase**
مرحلة أحادية الكروموزوم أو الصبغية
**haptic** لمسى . متعلّق باللمس
**haptics** دراسة حاسة اللمس
**hardening** تصلُّد
**hardness** صلادة
**harelip** فَلْح الشفة . شق فى الشفة العليا
**harmony** اتساق . وفاق
**Harrison's groove (H. sulcus)**
أخدود « هاريسون »
**Hartmann's pouch** جَيْب « هارتمان »
**Hashimoto's disease** داء « هاشيموتو »
**hashish** الحشيش
**hashishism** التحشيش
**Hassall's corpuscles** جُسَيْمات « هاسل »
**haunch** الردف والفخذ . الكفل
**haustra** ثنيات . حنايا
**haustration** دَرَج . تكون الثنيات

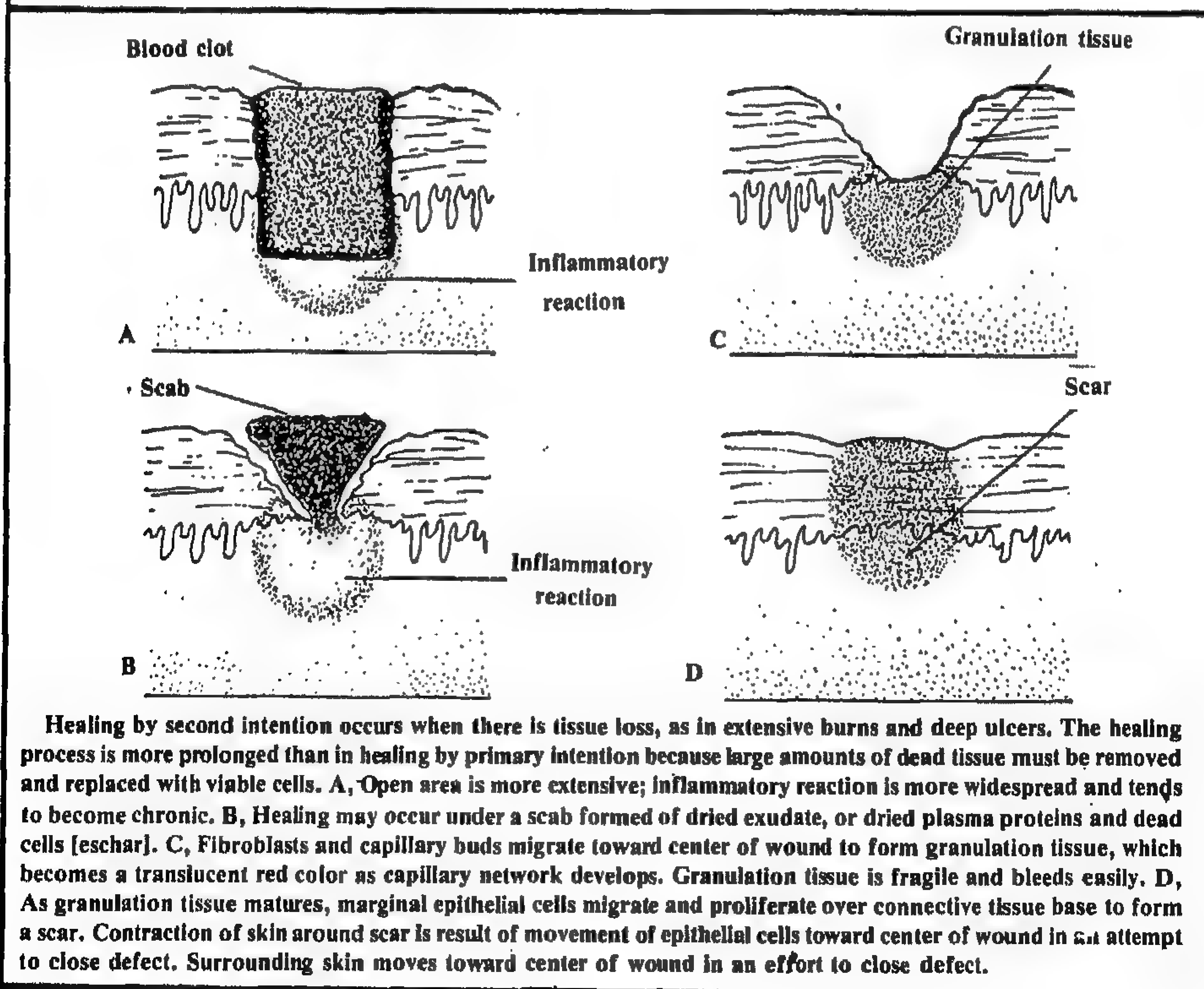


Haustra of colon

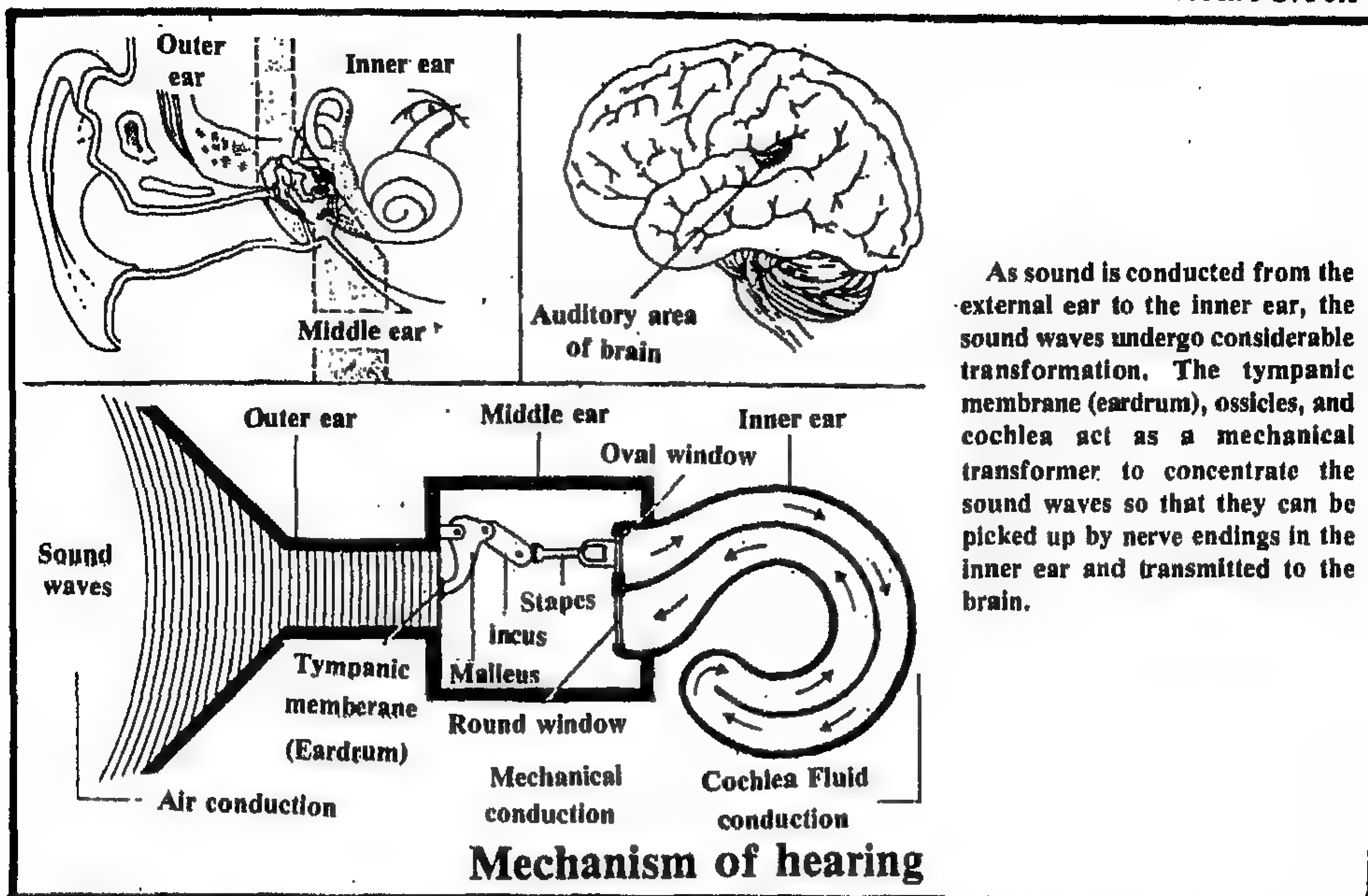
**haustus** جُرْعة . بلعة
**hay fever** حُمَّى القش . حُمَّى الخريف
**head** رأس
**headache** صُداع
**healing** التئام . شفاء
**health** صِحّة
public h., الصحة العامة
**healthy** صِحّى . صحيح . معافى
**hearing** سَمْع
**heart** قلب
irritable h.,
القلب المضطرب . قلب يُسْتثار
left h., أيسر القلب
pear- shaped h., قلب كمثرى الشكل
pulmonary h., قلب رئوى
right h., أيمن القلب
soldier's h.,
قلب الجندى (إسراع القلب العصبى)



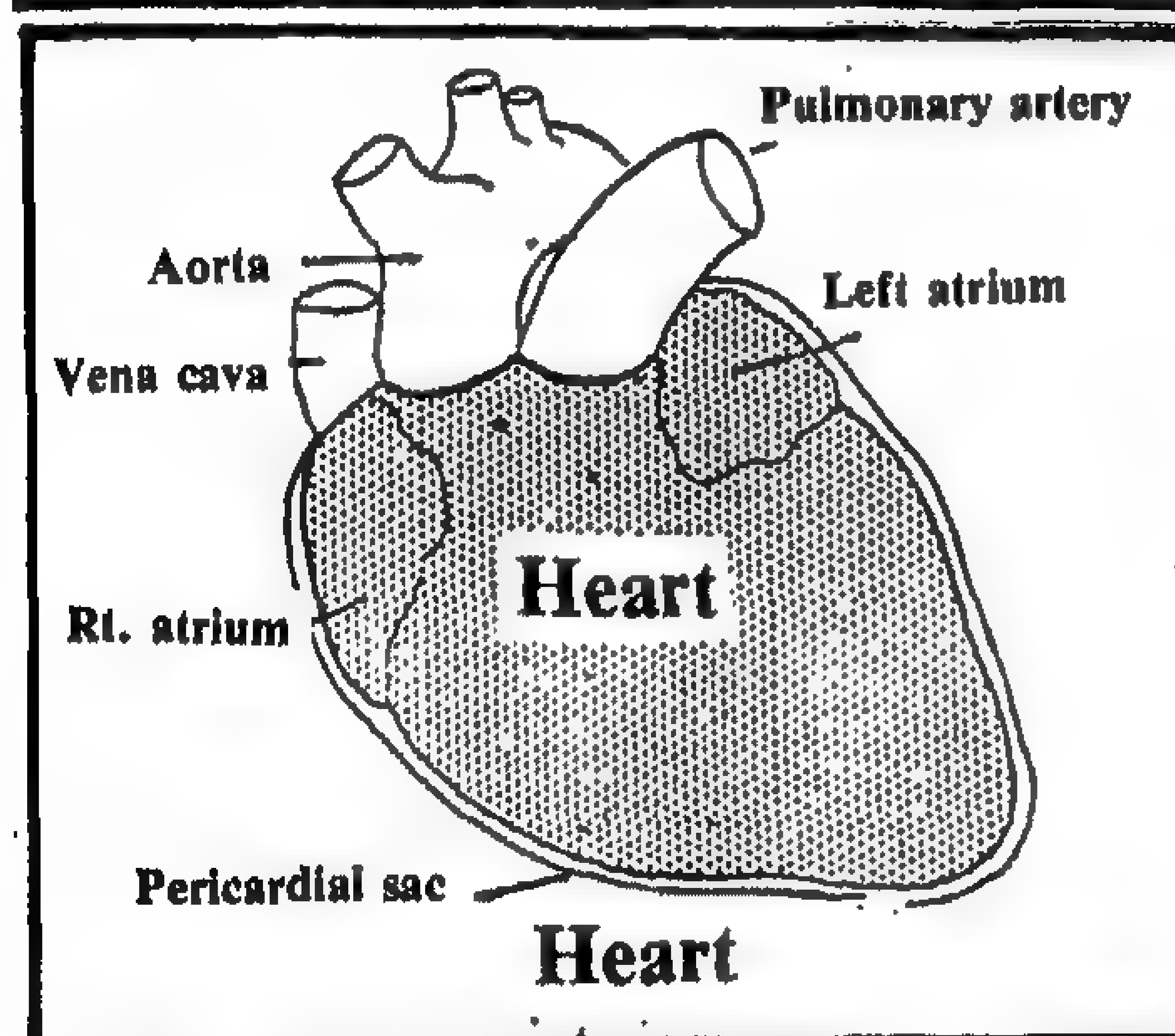

Wound healing by primary, or first, intention. In primary wound healing there is no tissue loss. A, Incised wound is held together by a blood clot and possibly by sutures or surgical clamps. An inflammatory process begins in adjacent tissue at moment of injury. B, After several days, granulation tissue forms as a result of migration of fibroblasts to the area of injury and formation of new capillaries. Epithelial cells at wound margin migrate to the clot and seal the wound. Regenerating epithelium covers the wound. C, Scarring occurs as granulation tissue matures and injured tissue is replaced with connective tissue.




Healing by second intention occurs when there is tissue loss, as in extensive burns and deep ulcers. The healing process is more prolonged than in healing by primary intention because large amounts of dead tissue must be removed and replaced with viable cells. A, Open area is more extensive; inflammatory reaction is more widespread and tends to become chronic. B, Healing may occur under a scab formed of dried exudate, or dried plasma proteins and dead cells [eschar]. C, Fibroblasts and capillary buds migrate toward center of wound to form granulation tissue, which becomes a translucent red color as capillary network develops. Granulation tissue is fragile and bleeds easily. D, As granulation tissue matures, marginal epithelial cells migrate and proliferate over connective tissue base to form a scar. Contraction of skin around scar is result of movement of epithelial cells toward center of wound in an attempt to close defect. Surrounding skin moves toward center of wound in an effort to close defect.




**Mechanism of hearing**




**Heart**

**heart block**

حَصَر أو حصار القلب . سكتة قلبية

arborization heart block حَصَر التشجُّر

atrioventricular heart block

حَصَر أُذينى بُطينى

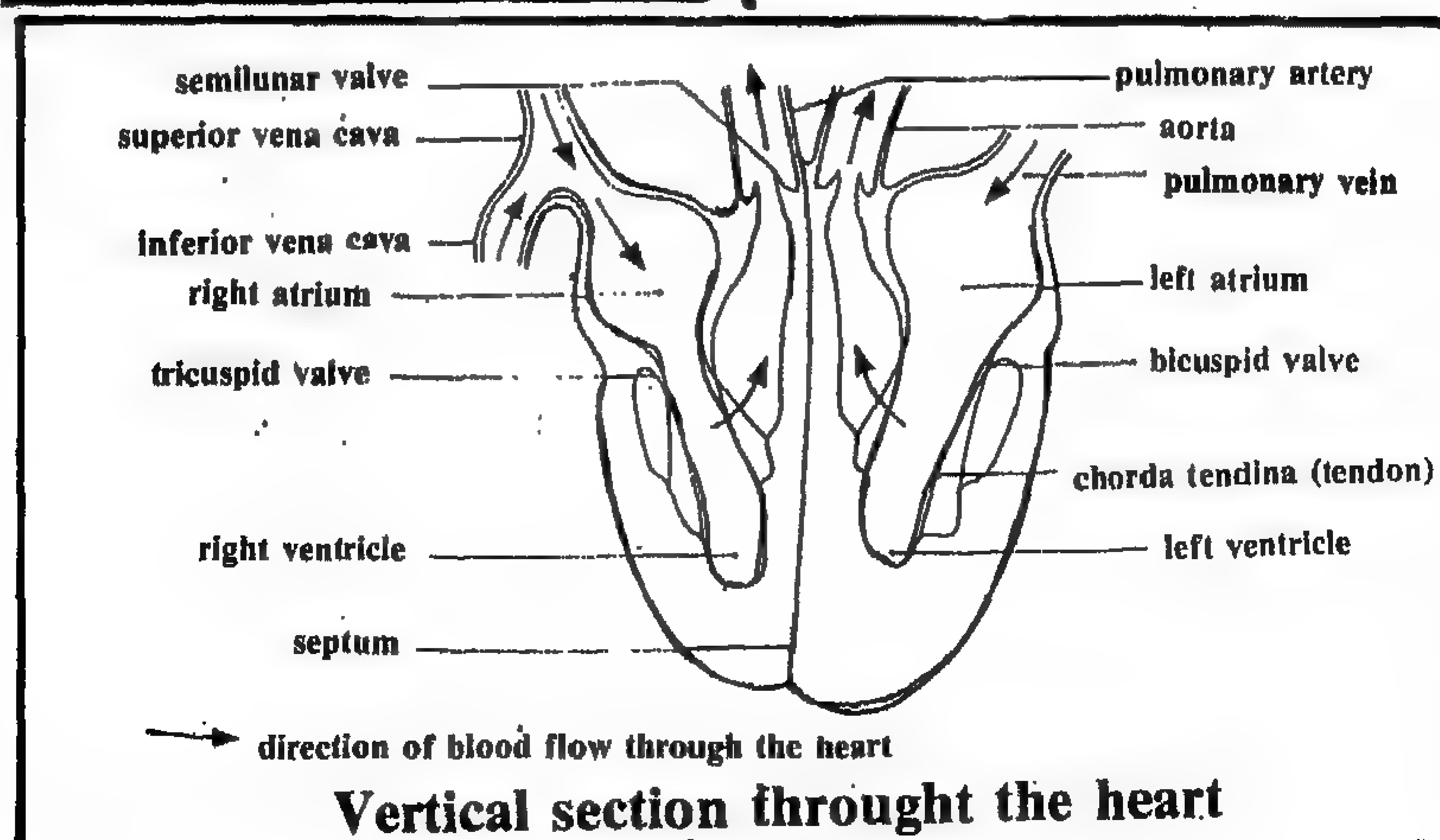
bundle- branch heart block

حَصَر الحُزَيْمة

complete heart block حَصَر القلب التام

sino- auricular heart block

حَصَر جَيْبى أُذينى




**Vertical section throught the heart**

**heartburn** حرقة الفؤاد. حرقان القلب. حموضة المعدة

**heart failure** قصور القلب . هبوط القلب

congestive heart failure

قصور القلب الاحتقاني

**left ventricular heart failure**

قصور البُطين الأيسر

**right ventricular heart failure**

قصور البُطين الأيمن

**heart murmur** لَغط القلب

**heart rate** معدل سرعة القلب

**heat** حرارة

apoplexy h., ضربة الحرارة

prickly h., (miliaria)

حمو النيل . حَصَف الحر (الدُّخنيَّة)

**heat stroke** الرعن . ضربة الشمس أو الحرارة

**hebephrenia** جنون المراهقة

**hectic fever** حُمّى الدّق . الحمى السُلية

**hecto-, hect.,** مائة (سابقة)

**hectogram** هكتوجرام = ١٠٠ جرام

**hedonia** انشراح زائد

**hedonism** مذهب التلذذ أو الابتهاج

**heel** عَقِب . كعب

**height** ارتفاع .

**Heimlich maneuver**

طريقة أو عرض «هيمليخ» (طريقة لاستخراج جسم غريب من القصبة الهوائية)

**helcoid** شبيه بالقرحة

**helcoma** قرحة القرنية

**helcosis** التقرُّح . تكوُّن القرح

**heliophobia**

رهبة الشمس . خوف مرضى من الشمس

**helium** هليوم

**helminth** دُودة

**helminthemesis** قئ الدُّود

**helminthiasis** دُواد . داء الديدان

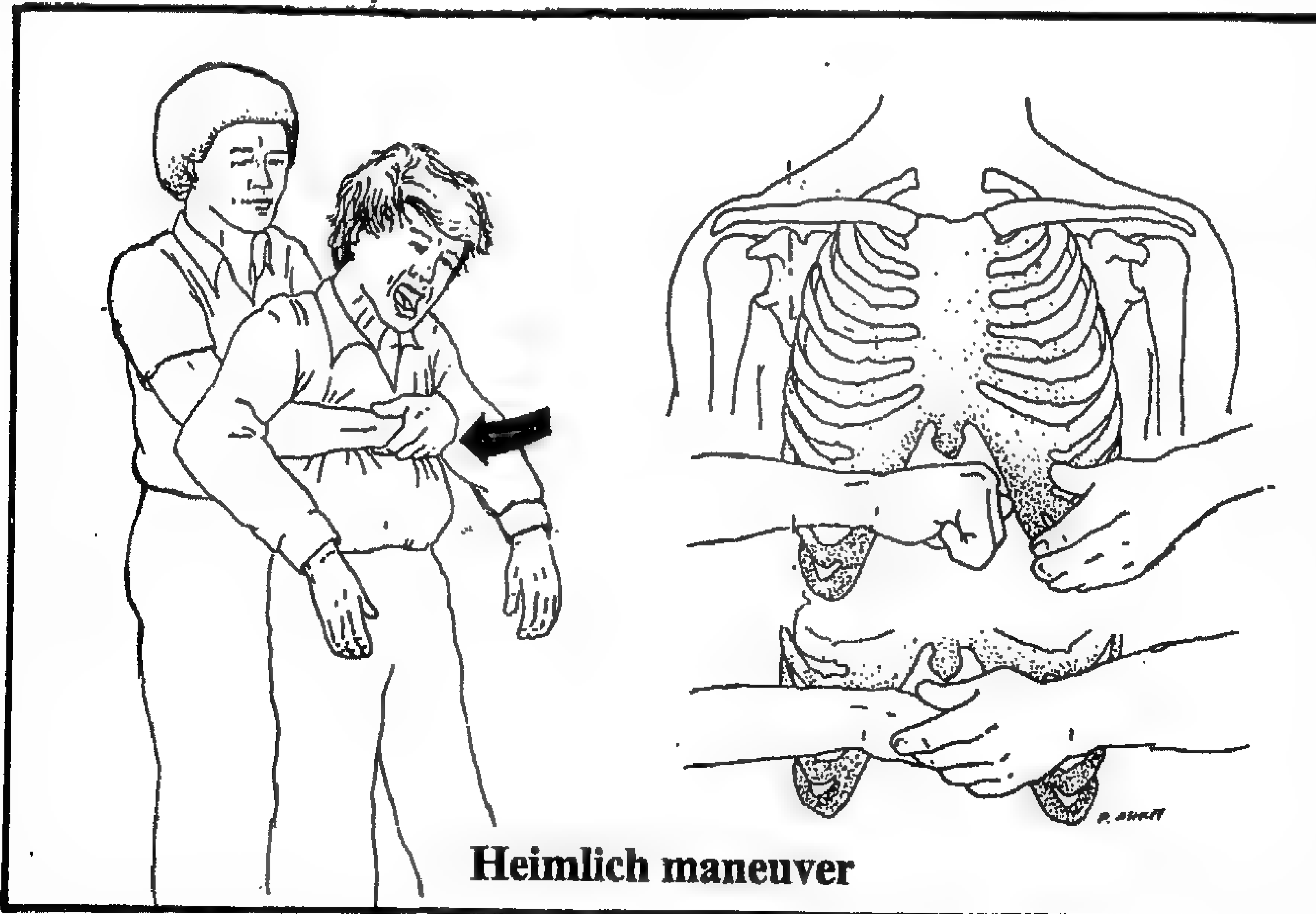
**helminthic** دُودى

**helminthicide** مبيد الديدان

**helminthology** علم الديدان

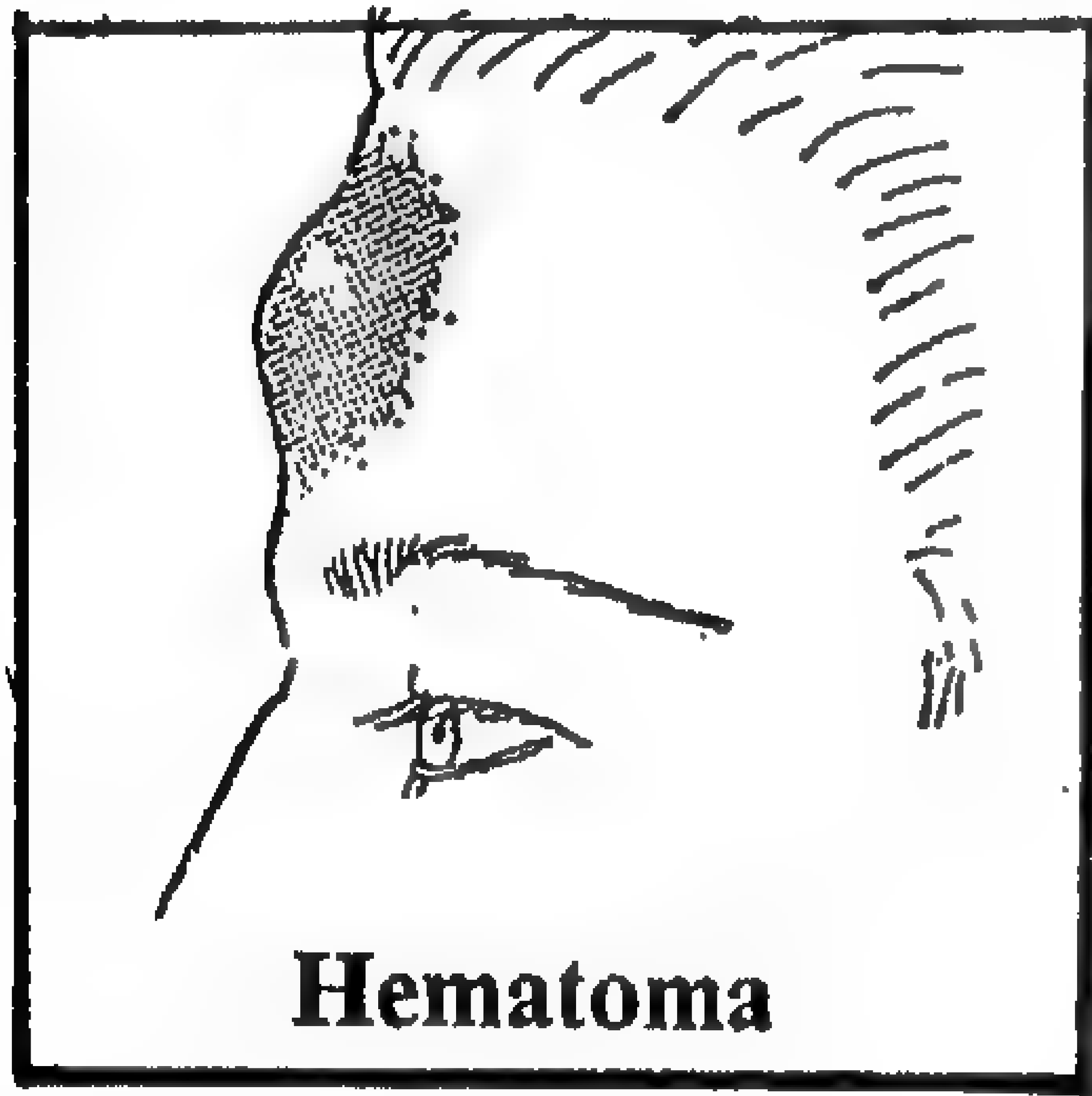
**helminthophobia** رهبة الديدان

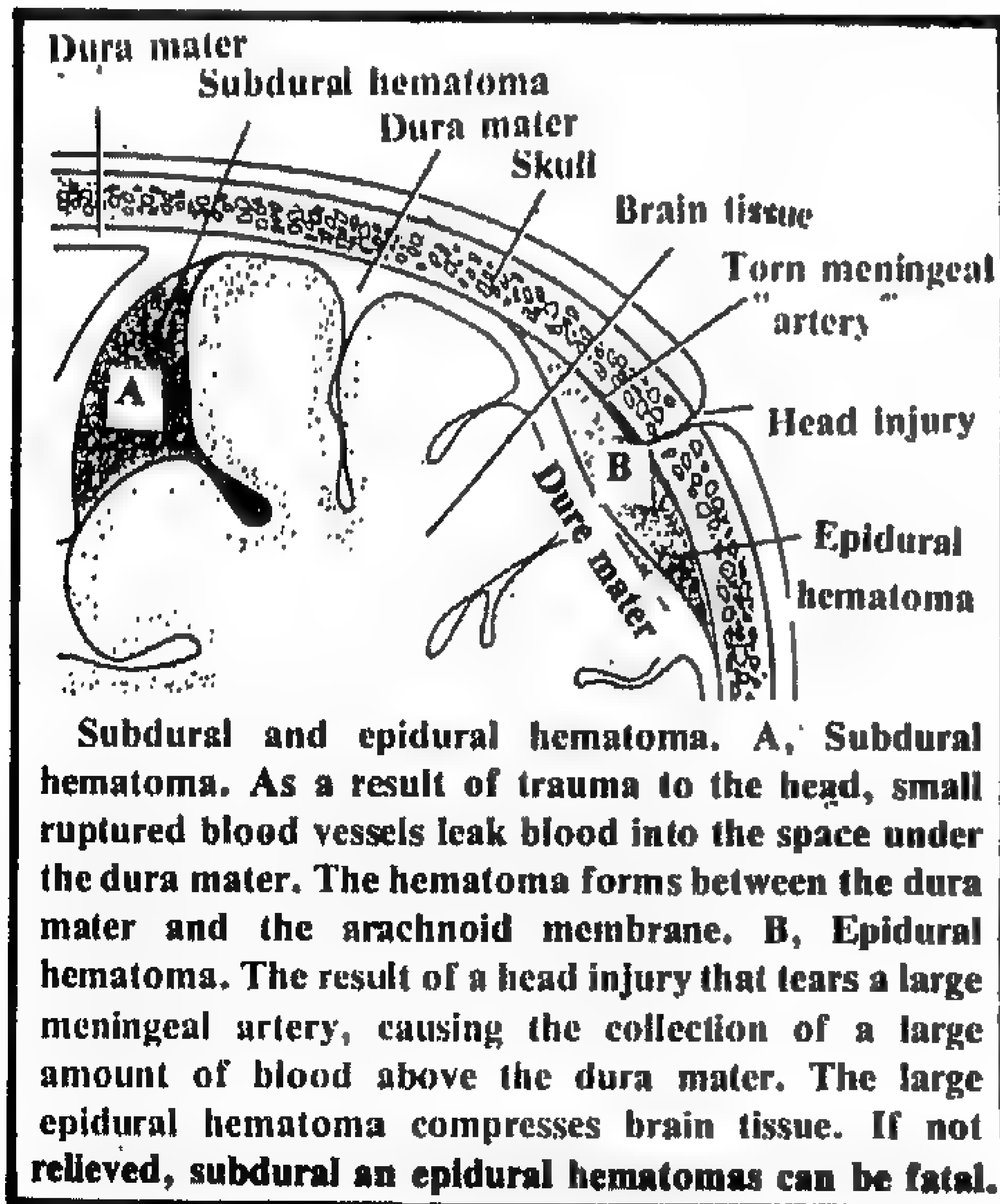
**hem-, hemato-, hemo-** دموى (سابقة)



Heimlich maneuver

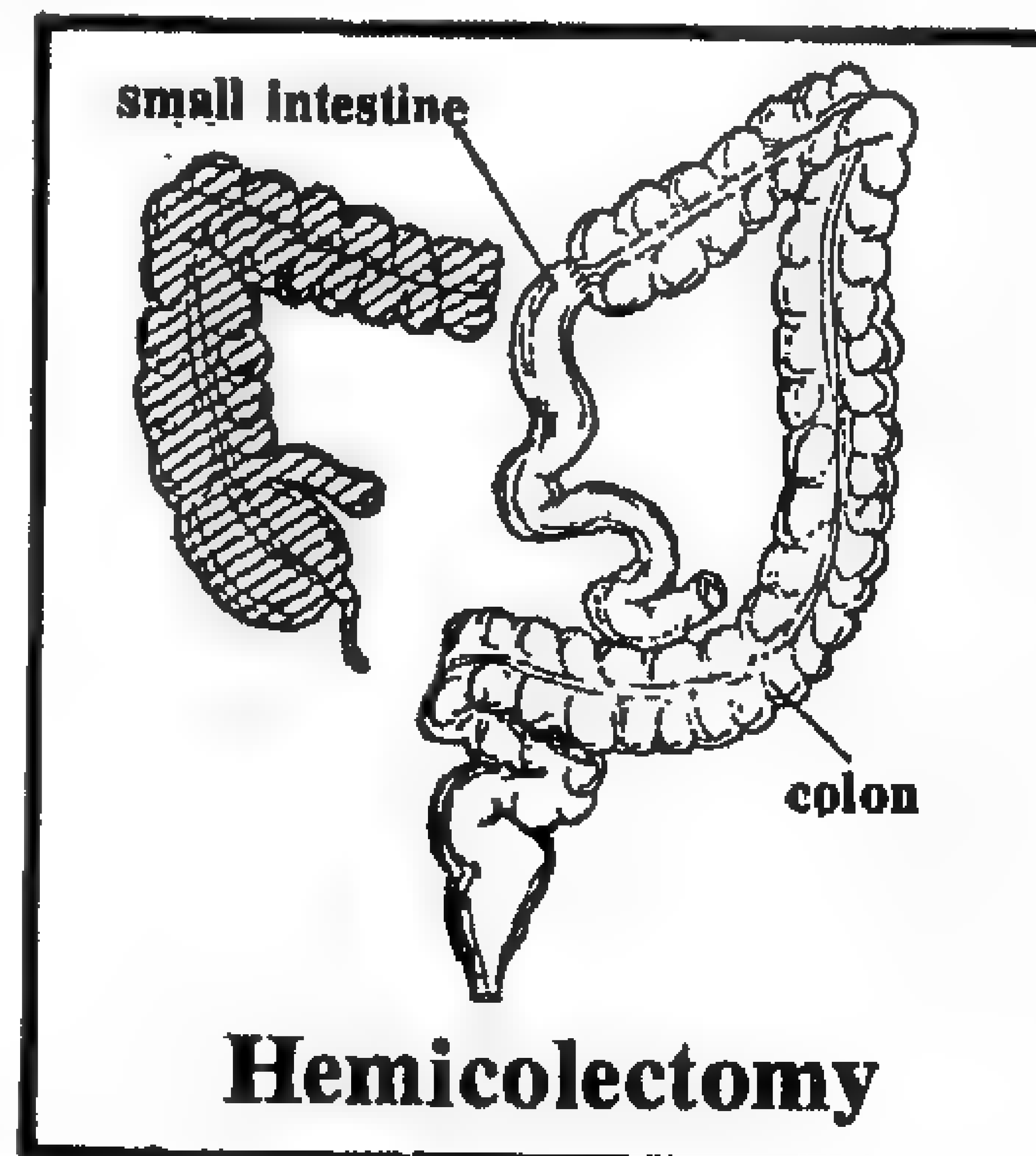
**hemachromatosis** داء التلوُّن الدموى
**hemachrome** هيماكروم . صبغ الدم
**hemacytometer** هيماسيتومتر. عَدَّاد كريات الدم
**hemagglutination** تلازن دَمَوى
**hemangiectasis** توسُّع العروق الدموية
**hemangioma** ورم وعائى دموى (وحمة)
capillary h., ورم وعائى شعيرى
cavernous h., ورم وعائى كهفى
**hemapoiesis** تكوُّن الدم
**hemapoietic** مكوِّن الدم
**hemarthrosis** مَفصِل مُدَمّى (وجود دم داخل المفصل)



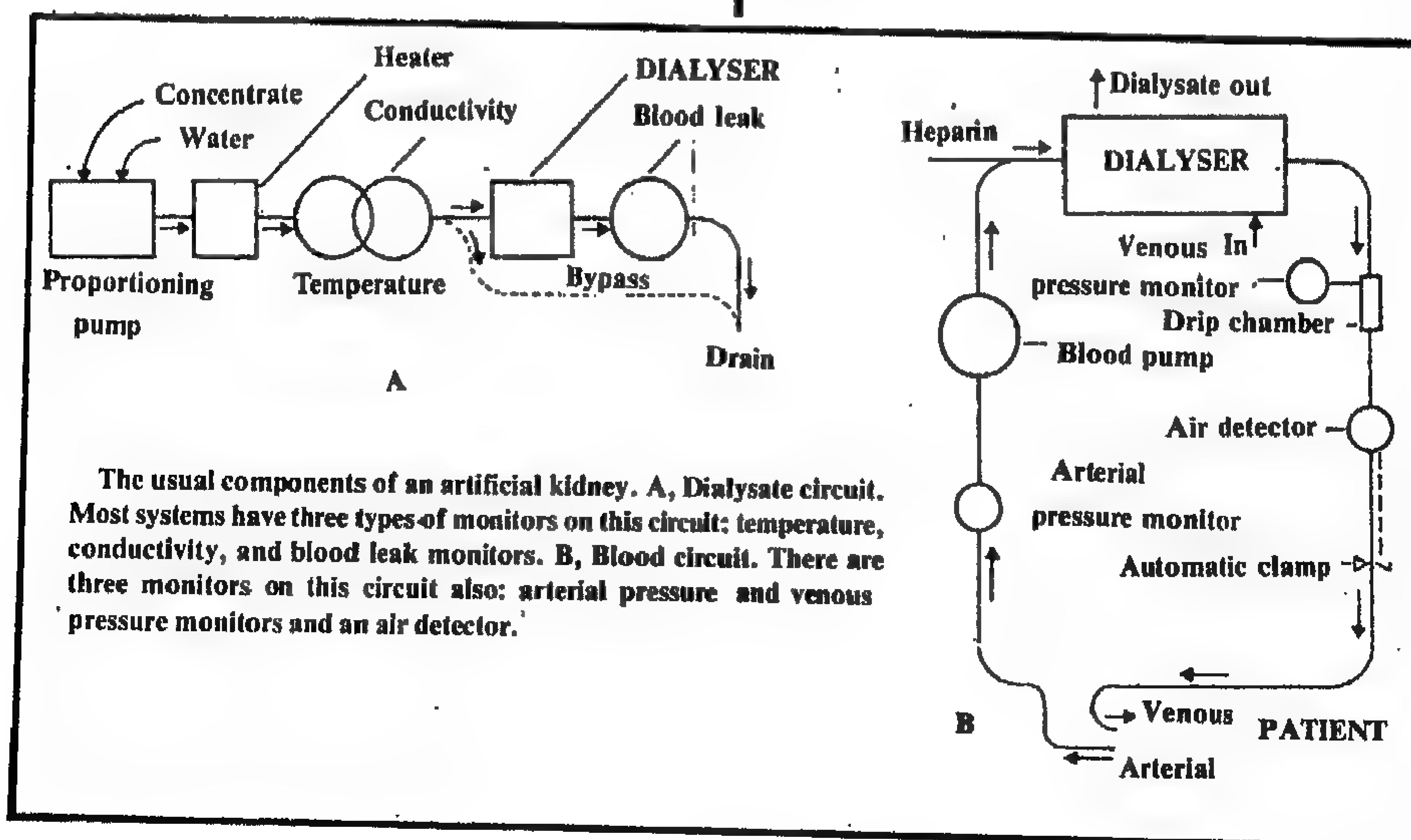
Subdural and epidural hematoma. A, Subdural hematoma. As a result of trauma to the head, small ruptured blood vessels leak blood into the space under the dura mater. The hematoma forms between the dura mater and the arachnoid membrane. B, Epidural hematoma. The result of a head injury that tears a large meningeal artery, causing the collection of a large amount of blood above the dura mater. The large epidural hematoma compresses brain tissue. If not relieved, subdural an epidural hematomas can be fatal.

**hematemesis** قَيء الدم
**hematinic** مقّوى الدم
**hematocele** قِيلَة دموية
**hematocrit** هيماتوكريت . مِكْداس الدم . فصل الدم
**hematogenesis** تكوُّن الدم
**hematologist** عالِم الدم
**hematology** علم الدم
**hematoma** ورم دموى
aneurysmal h., ورم دموى أنورسمى(تمددى)
pulsatile h., ورم دموى نابض
**hematopoiesis** تكوُّن الدم
**hematuria** بيلة دموية (بول دموى) . وجود دم بالبول
**hemi-,** نصف (سابقة)
**hemianesthesia** خُدار نِصفى . تخدير نصفى
**hemianopia** عَمى نَصفى
**hemiatrophy** ضمور نصفى
**hemiballism** = **hemiballismus** نقاز نصفى (داء الرقص العصبى النصفى)
**hemic (haemic)** دموى . متعلق بالدم
**hemicephalus** مسيخ بدون مخ
**hemichorea** كوريا نصفية . رَقْص نصفى
**hemicolectomy** قطع نصف القولون



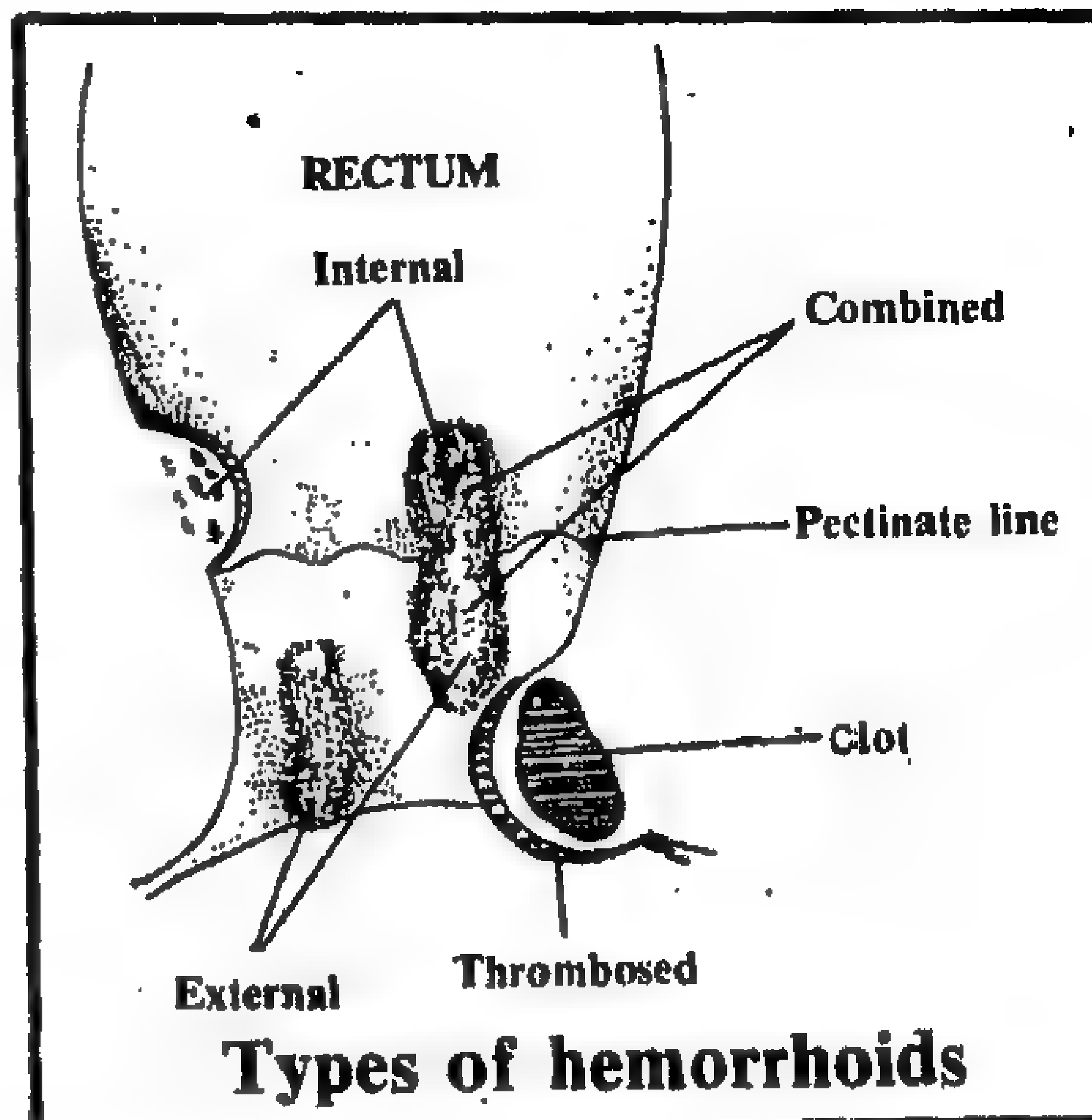

**hemicrania** الشقيقة . صداع نصفى . نصف الدماغ

**hemifacial** نصف وجهي
**hemihidrosis** عُرَاق نصفي. عَرَق نصف الجسم
**hemihypertrophy** ضخامة نصفية
**hemihypesthesia** نقص الحِسّ النصفي
**hemilateral** نصف جانبي
**hemilesion** أذى نصفي للحبل الشوكي
**hemimelus** أقطع . مسيخ ضامر الأطراف
**hemiparalysis** شلل نصفي
**hemiparesis** شلل نصفي خفيف
**hemiparesthesia** اضطراب الحس النصفي
**hemiplegia** فالِج . شلل نصفي
ascending h., شلل نصفي صاعد
capsular h., شلل نصفي مِحْفَظي
contralateral h., شلل نصفي مقابل
crossed h., شلل نصفي متصالب
facial h., شلل نصفي وجهي
flaccid h., شلل نصفي رَخْو
infantile h., شلل نصفي طفلي
spastic h., شلل نصفي تَشنُّجي
spinal h., شلل نصفي شَوْكي
**hemiplegic** فالِجي . مَفْلوج . شلل نصفي
**hemisphaerium** نصف الكرة
**hemisphere** =
**hemithorax** نصف الصدر
**hemitonia** توتُّر نصفي
**hemitremor** رعشة نصفية
**hemizygous** فردى الزيجة . ذو نصف لاقحة
**hemo-, haemo-, hem-, haem-, hemato-, haemato-,** دموى (سابقة)
**hemoagglutination** تلازن دموى
**hemoagglutinin** مُلْزِن دموى
**hemochromatosis** صُباغ دموى . داء التلوّن الدموى
**hemocoagulin** مُجلط للدم (سم لعبان)
**hemocyte** خلية دموية
**hemocytometer** هيموسيتومتر . عداد خلايا الدم
**hemodiagnosis** التشخيص بفحص الدم
**hemodialysis** ديلزة الدم . الفصل الغشائي للدم (إزالة المخلفات والمواد الضارة من الدم كما باستخدام جهاز الكلية الصناعية).
**hemodialyzer** جهاز ديلزة الدم
**hemodilution** تخفيف الدم



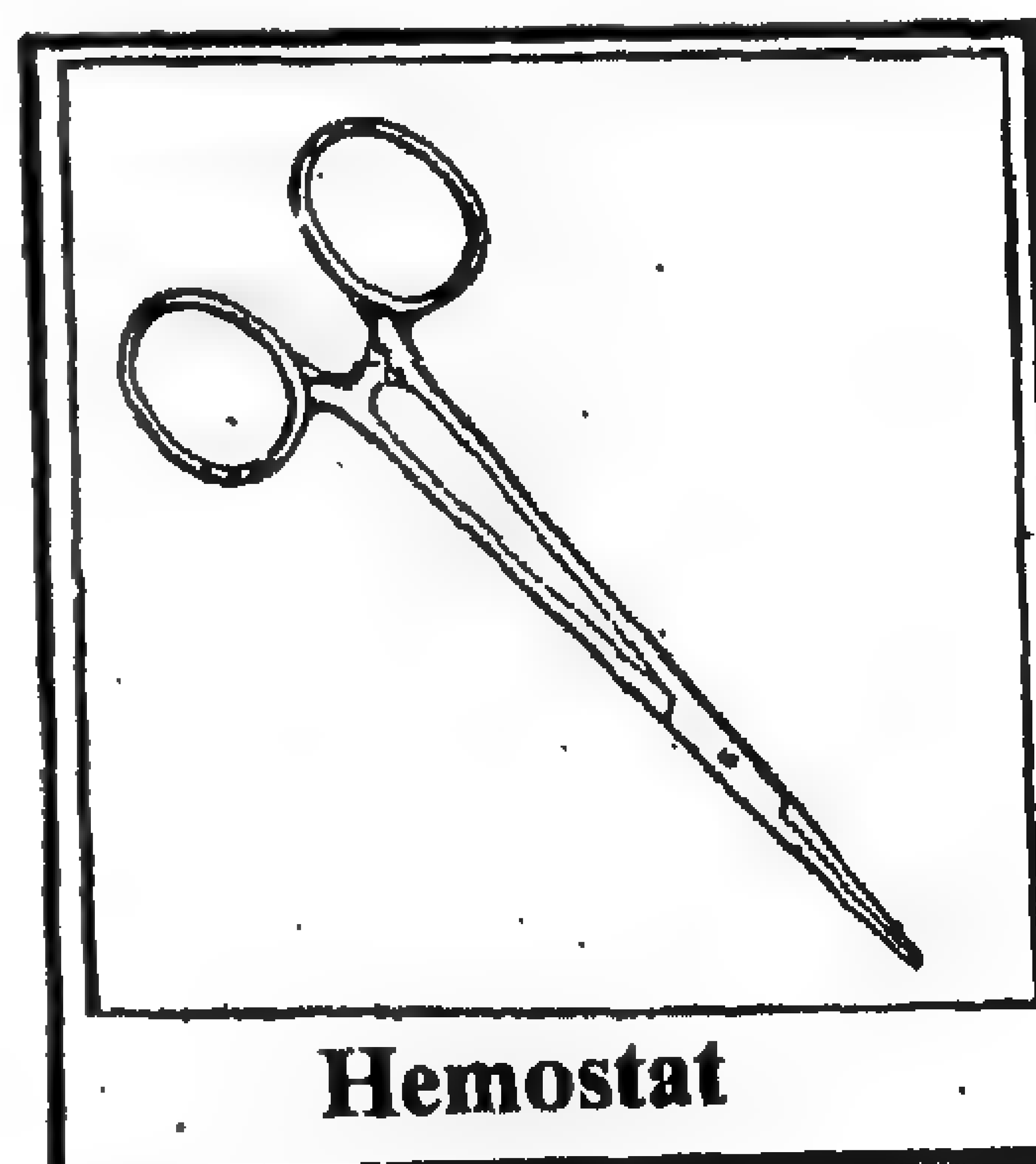
The usual components of an artificial kidney. A, Dialysate circuit. Most systems have three types of monitors on this circuit: temperature, conductivity, and blood leak monitors. B, Blood circuit. There are three monitors on this circuit also: arterial pressure and venous pressure monitors and an air detector.

**hemodynamic**
دَيْنَمي دموى . متعلق بسرعة تيار الدم
**hemodynamics**
دَيْنَميّات الدم . علم حركية الدم
**hemoglobin** هيموجلوبين
**hemoglobinometer**
هيموجلوبينو متر . مقياس الهيموجلوبين
**hemoglobinopathy** اعتلال هيموجلوبيني
**hemoglobinuria**
بيلة هيموجلوبينية . وجود الهيموجلوبين فى البول
paroxysmal nocturnal h.,
بيلة هيموجلوبينية انتيابيّة ليلية
**hemogram** صيغة الدم . صورة الدم
**syn; blood picture**
**hemolysin** حالّ الدم
**hemolysis** حَلّ الدم
**hemolytic** حالّ الدم
**hemoperitoneum** بريتون مُدَمّى .
ارتشاح دموى داخل البريتون
**hemophil** مُحب للدم
**hemophilia** هيموفيليا . الناعور
**hemophiliac** نَعُور . ذو استعداد نزفى
**hemophilic** ناعورى . أليف أو محب الدم
**hemopneumothorax** استرواح صدرى دموى
**hemopoiesis** تكوُّن الدم
**hemopoietic** مكوِّن الدم
**hemoptysis** نَفْث الدم . سُعال الدم
**hemorrhage** نَزْف
cerebral h., نزف مخى
choroidal h., نزف مشيمى ( رمد )
external h., نزف خارجى
internal h., نزف داخلى
subarachnoid h., نزف تحت عنكبوتانى
**hemorrhagic** نَزْفى
**hemorrhoid** باسُور
**hemorrhoidal** باسورى . بواسيرى
**hemorrhoidectomy** استئصال أو قطع الباسور



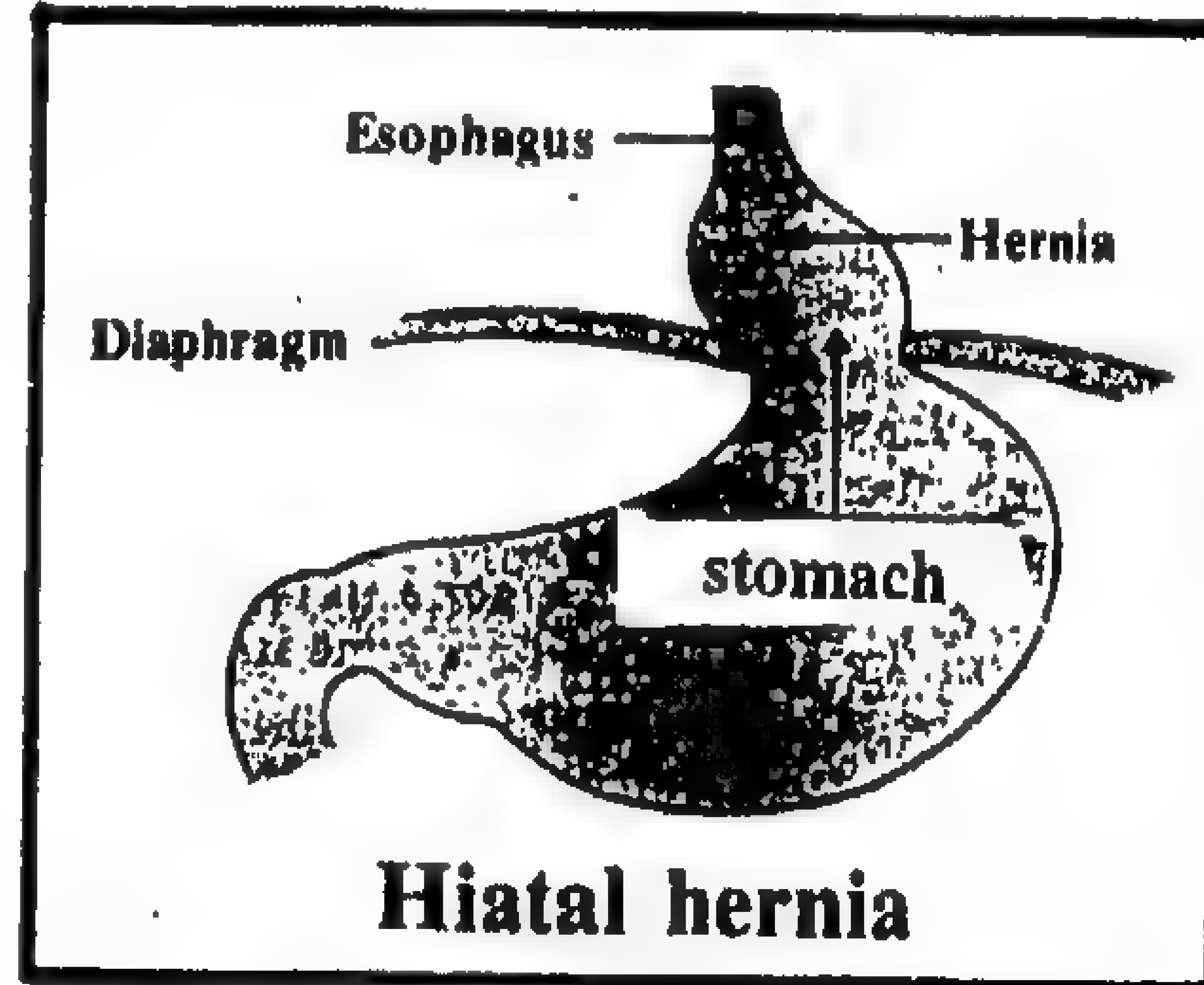
Types of hemorrhoids

**hemosiderin** هيموسيدرين . حديد الدم
**hemosiderinuria** بيلة هيموسيدرينية .
وجود الهيموسيدرين فى البول
**hemosiderosis** الهيموسيدرية . خَلَد دموى
**hemostasia** إرقاء الدم . وقف الدم.وقف النزف
**hemostasis** =
**hemostat**
مرقأة . آلة لوقف النزف بالضغط على الشريان أو الوريد

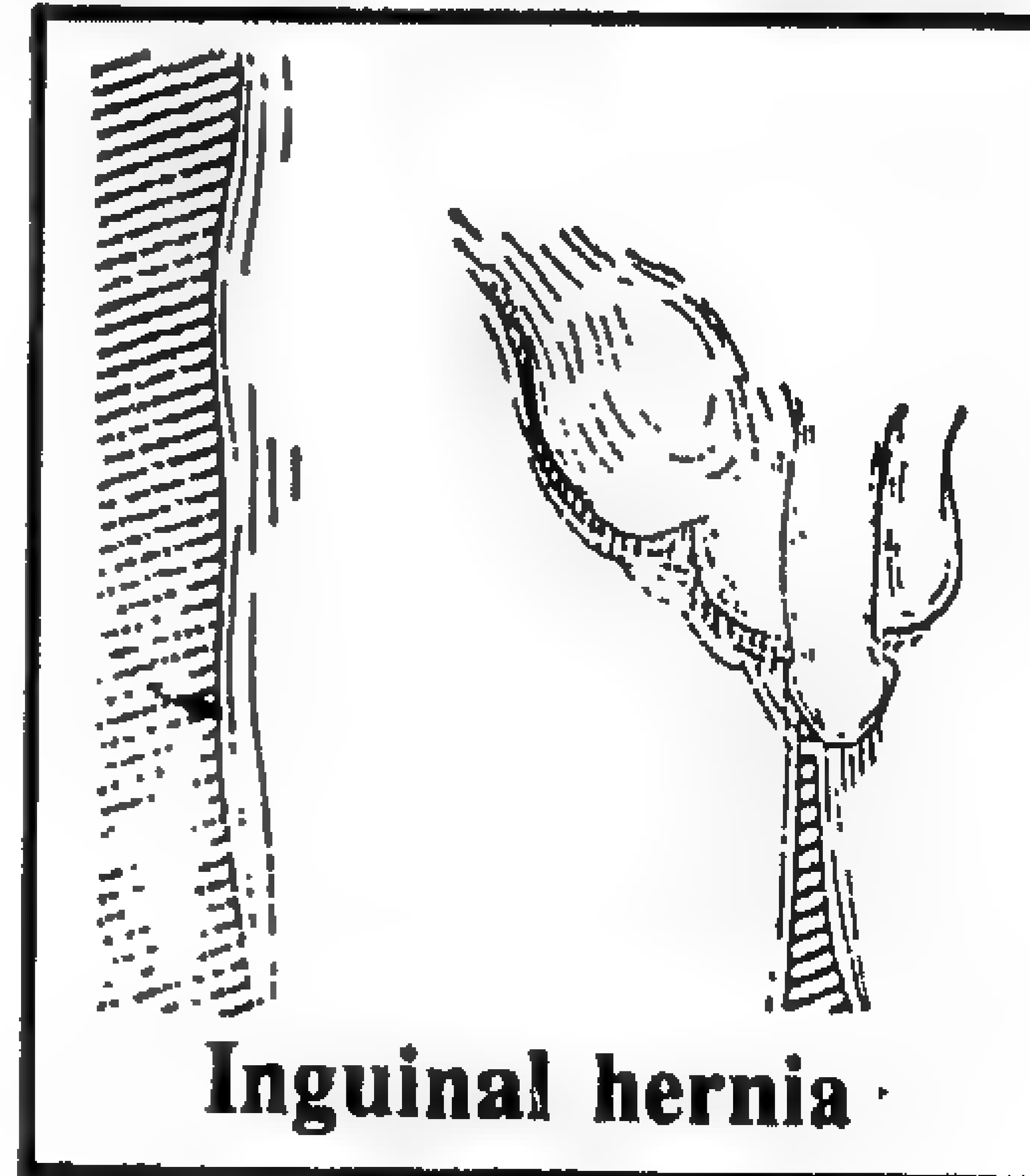

Hemostat

**hemostatic** مُرَقِّئ الدم . مانع للنزف
**hemotherapy** العلاج بالدم

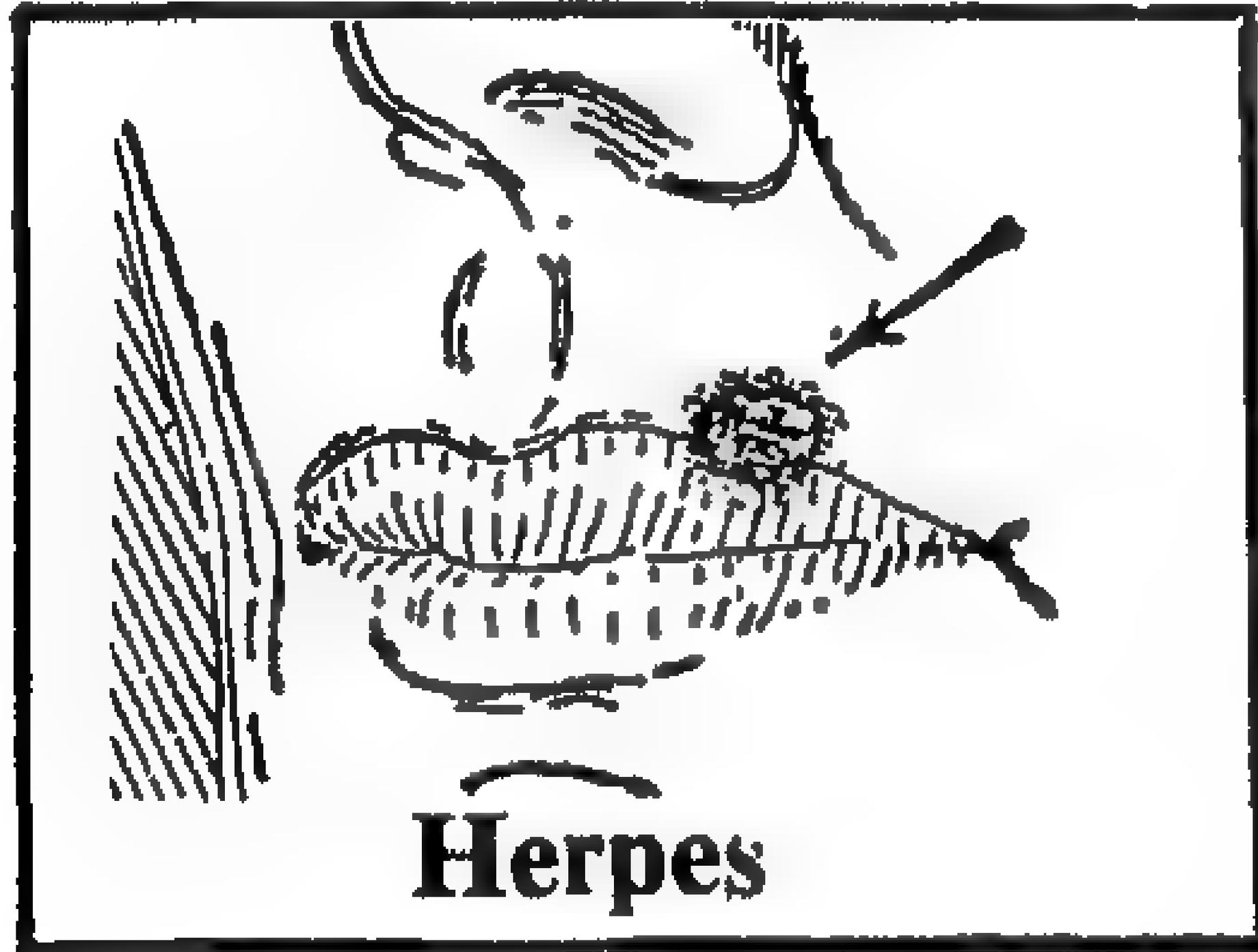
**hemothorax** صدر مُدَمَّى .
تجمع دموى فى التجويف البلورى
**hemotympanum** أذن مدماة . نزف فى الأذن
**Henoch's purpura** فرفرية « هينوك »
**hepar** كَبِد
**heparin** هيبارين
**hepatectomy** استئصال أو قطع الكبد
**hepatic** كبدى . متعلق بالكبد
**hepatitis** التهاب الكبد
infectious h., التهاب الكبد المعدى
serum h., التهاب الكبد المصْلى
suppurative h., التهاب الكبد التقيحى
toxipathic h., التهاب الكبد التسممى
trophopathic h., التهاب الكبد لعجز التغذية
**hepatization**
تكَبُّد . استكباد ( تحول الأنسجة إلى شبه كبدية )
gray h., تكَبُّد رمادى
red h., تكَبُّد أحمر
yellow h., تكَبُّد أصفر
**hepato-, hepat-,** كبدى (سابقة)
**hepatocellular** كبدى خلوى
**hepatolenticular** كبدى عَدَسى
**hepatolienal** كبدى طحالى
**hepatoma** ورم كبدى
**hepatomegaly** ضخامة الكبد
**hepatoptosis** تدلّى الكبد
**hepatosplenomegaly** ضخامة الكبد والطحال
**hepatotomy** شق الكبد
**hepatotoxic** سامّ للكبد
**heptosuria**
بيلة هبتوزية .وجود الهبتوز .(سكر خماسى) فى البول
**herb** عشب
**herbalist** طبيب أعشاب
**hereditary** وراثى
**heredity** وراثة
**heredo- ataxia** رنح وراثى
**heredofamilial** وراثى أسرى
**heredosyphilis** زهرى خلقى أو وراثى
**heredosyphilitic** مصاب بالزهرى الخلقى
**hermaphrodism** الخنوثة . التخنث
**hermaphrodite** خُنثى
**hermaphroditism** الخنوثة . التخنث
**hernia** فتق
acquired h., فتق مكتسب
congenital h., فتق خلقى
diaphragmatic h., فتق الحجاب الحاجز
direct h., فتق مباشر
hiatal h., فتق الفوهة
hiatus h., =
incarcerated h., فتق مُنْحصِر
incisional h., فتق الشق الجراحى
incomplete h., فتق غير كامل



Hiatal hernia

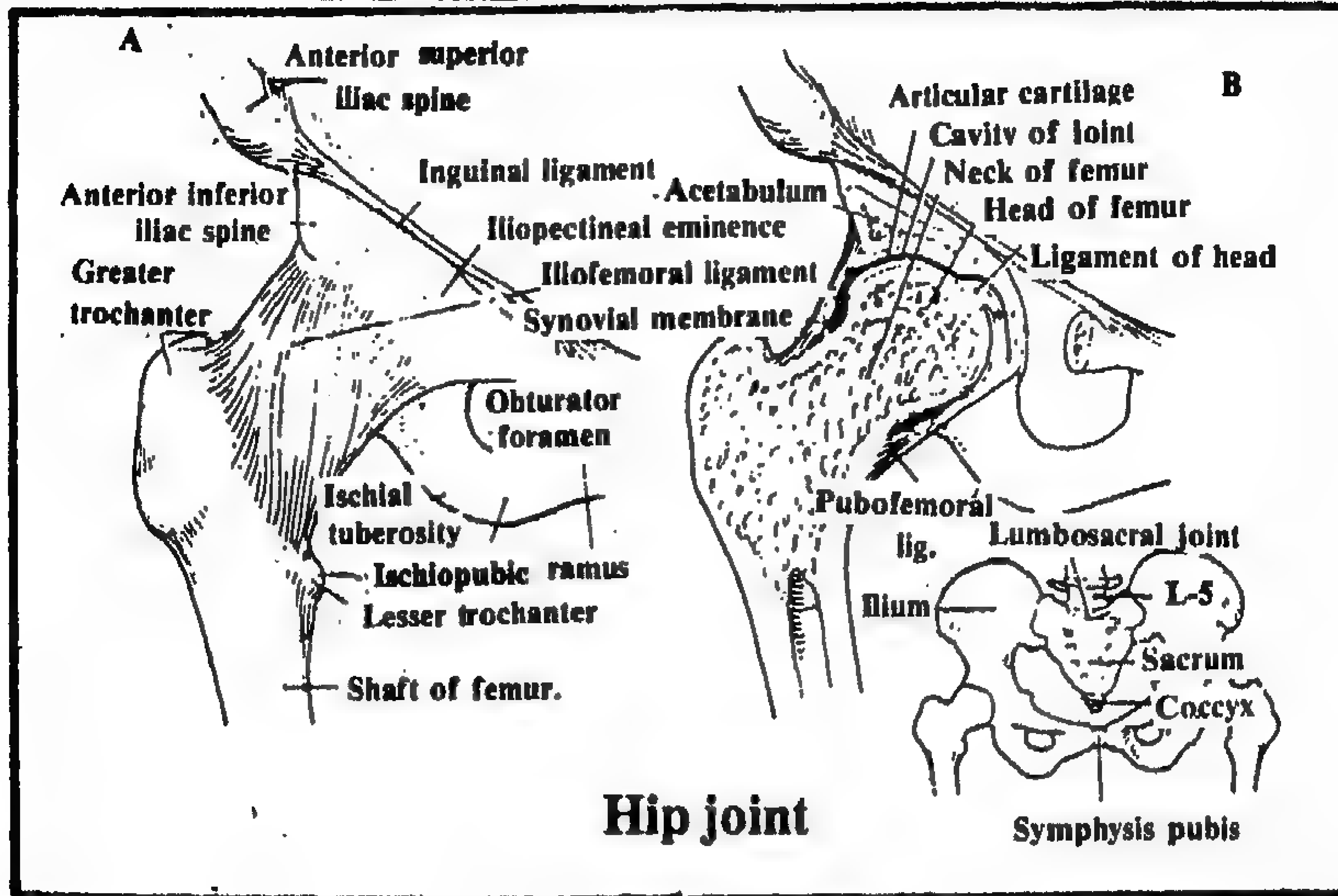

Inguinal hernia

indirect h., فتق غير مباشر
infantile h., فتق طفلى
inguinal h., فتق أُربى
strangulated h., فتق مختنق
umbilical h., فتق سُرّى
vaginal h., فتق مهبلى
vesical h., فتق مثانى
**hernial** = فتقى . متعلق أو
**herniary** مصاحب الفتق
**herniation** تفتُّق
**hernioplasty** تقويم أو ترقيع الفتق
**herniorrhaphy** رَفْوُ الفتق
**herniotomy** شق أو رتق الفتق
**heroin** هيروين
**heroinism** إدمان الهيروين
**heroinomania** هَوَس الهيروين
**herpes** هربس . حلأ . عقابيس . عقابيل


Herpes

**herpetic** حَلأى . هربسى
**herpetiform** حلأتى . عقبولى . شبيه الهربس
**Herxheimer's reaction** تفاعل «هركسهيمر» (فى الزهرى)
**Hesselbach's hernia** فتق « هسلباخ »
**heter-, hetero-,** مختلف . مغاير (سابقة)
**heterochromatosis** = اختلاف أو تباين اللون
**heterochromia**
**heterogenous** مُغاير المنشأ
**heteromorphic** = مُغاير الشكل
**heteromorphous**

**heterophil** = مختلف المحبة أو الألفة .
**heterophilic** مغاير الصبغ
**heterosexual** مختلف الجنس
**heterotrophic** مختلف التغذية . غَيْرِىّ الاغتذاء
**heterotrophy** اختلاف أو اضطراب التغذية
**heterozygote** اللاقحة المخالفة
**heterozygous** متباين الازدواج الجينى
**hex-, hexa-,** سداسى (سابقة)
**hexadactylia** = العنش . سداسية الأصابع
**hexadactylism**
**hexadactyly**
**Hexapoda** سداسيات الأقدام
**hexavalent** سداسى التكافؤ
**Hg.** (رمز الزئبق)
**hiatal** فُوهى
**hiatus** فُوهة
**hibernation** أُرُوز . بيات شتوى
**hiccough** = فُواق (زغطة)
**hiccup**
**hidrosis** تعرُّق . فرط إفراز العرق
**Higginson's syringe** محقنة « هيجنسن »
**hila (pl. of hilum)** أنقرة . منافذ . أسداف
**hilar** نقيرى . منفذى مدخلى
**hillock** بروز . نتوء صغير
**Hilton's law** قاعدة « هيلتون »
**hilum** = نقير . منفذ . مدخل
**hilus**
**hindbrain** المخ أو الدماغ الخلفى
**hindgut** المِعى الخلفى
**hip** الوَرِك . الحرقفة
**hipbone** العظم الحرقفى
**hip joint** مفصل الورك
**hippocampal** آمونى . متعلق بحصان البحر أو قرن آمون (جهاز عصبى)



Hip joint

**hippocampus** قرن آمون ( خ )

**Hippocrates**

أبو قراط (طبيب يونانى لقب بأبى الطب)

**Hippocratic oath** قَسَم « أبو قراط »

**Hirschsprung's disease** داء « هرشسبرونج »

**histiocyte** خلية مُنسِجة أو نسيجية

**histiocytosis** فرط الخلايا المنسجة

**histoblast**

هستوبلاست . خلية مكونة للنسيج . أرومة منسجة

**histochemistry** كيمياء الأنسجة

**histoclastic** ناقضة النسج . مكسر للأنسجة

**histocyte** خلية منسِجة . خلية نسيجية

**histogram** مُخطّط بيانى . صورة نسيجية

**histologist** عالم أنسجة

**histology** علم الأنسجة

**histolysis** حلّ أو انحلال النسيج

**histolytic** حالّ النسيج

**histoneurology** علم الأنسجة العصبية

**histoplasmosis** الهستوبلازمية ( الإصابة بفطر الهستو بلازما )

**histotribe** مهرس النسيج

**histotripsy** هرس النسيج

**histotrophic** مغذ للأنسجة

**hoarse** أجش . مبحوح

**hoarseness of voice** البحة . خشونة الصوت

**Hodgkin's disease** مرض « هودجكن »

**hollow** تجويف . أجوف . غائر

**holocrine** كامل الإفراز . غدة منحلة

**homeo-, homoeo-,**

مثيل . مماثل . متشابه (سابقة)

**homeograft** رُقعة متماثلة

**homeopathy** المعالجة المِثلية

**homeotransplant** رقعة نسيجية متجانسة

**homeotransplantation** ترقيع مِثلى . الترقيع المتجانس

**homo-, hom-,** مماثل . مشابه (سابقة)

**homocentric** ذو مركز واحد

**homogeneity** تجانس . تماثل

**homogeneous** متجانس . متماثل

**homogenic** متجانس

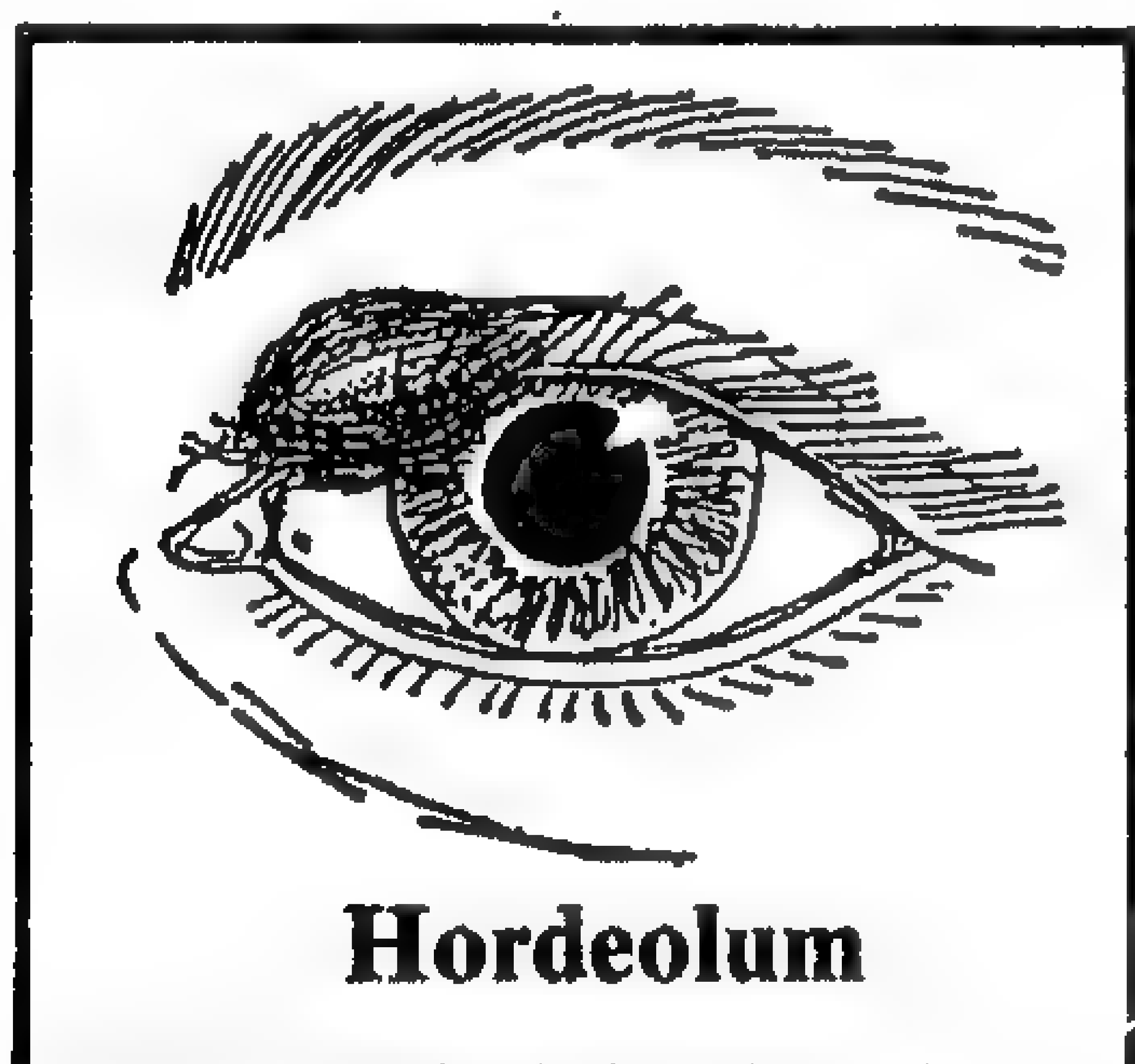
**homogenous** متجانس

**homograft** رقعة مثلية . طعم متجانس

**homologous** مُماثل

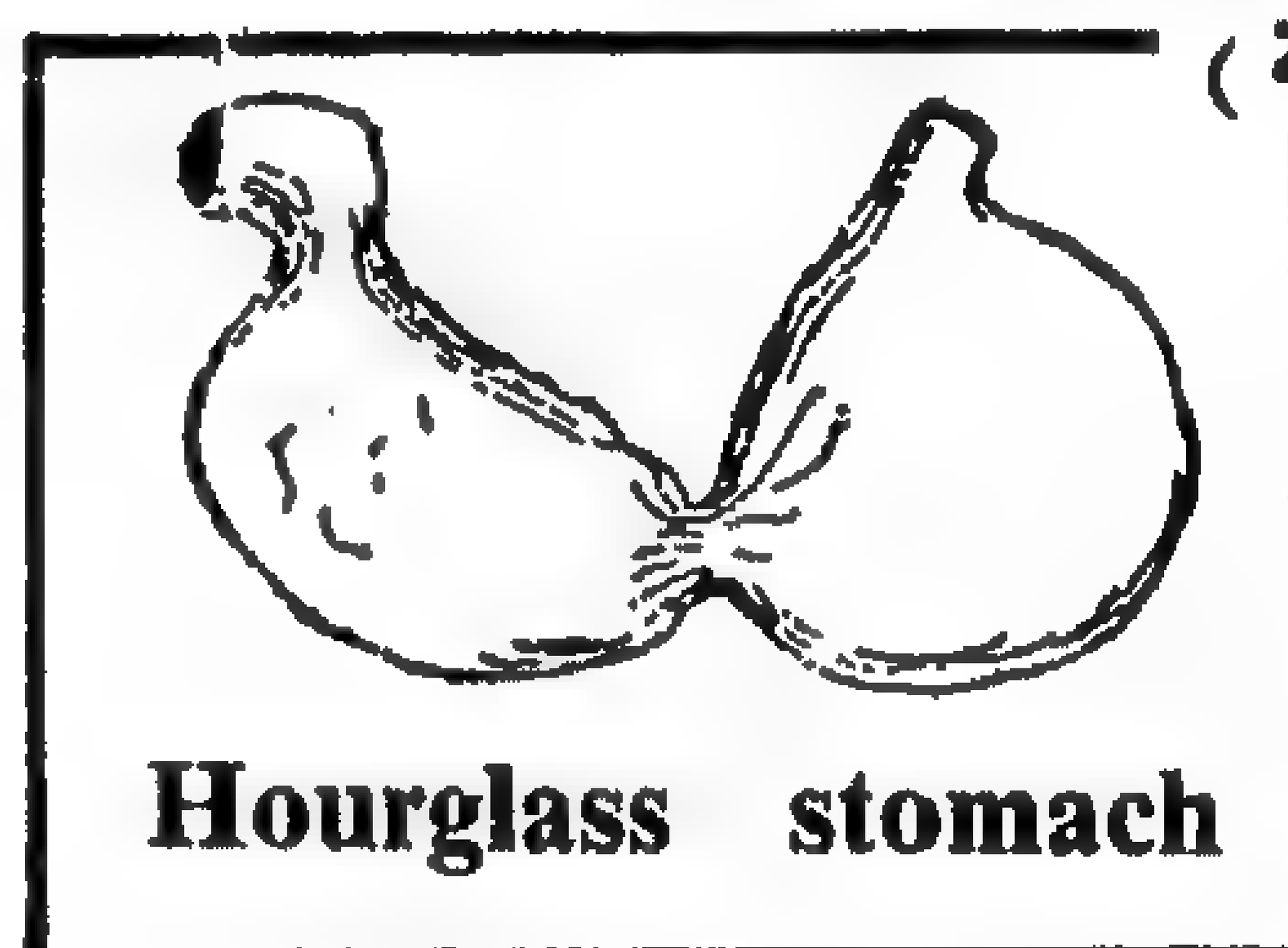
**homonymous** مماثل الاسم

**homophilic** متجانس الألفة
**homosexual** مُشتهي المجانس .
يشتهي جنسه . لوطي . متعلق بنفس الجنس
**homosexuality** اشتهاء المجانس . اشتهاء المماثل
female h., مساحقة
male h., لواط
**homozygous** متجانس الزيجوت .
متجانس الازدواج الجيني
**honey** عسل النحل
h. comb الشهد . قرصُ العسل
**hood** قُبعة . قلنسوة
**hook** شص . خطّاف . صنارة . كُلاب
**Hookworms** الصناريات .
الملقوات . الديدان الشّصّيّة (مثل الأنكيلوستوما )
American h., الشّصّيّة الأميركية
European h., الشّصّيّة الأوروبيّة
**hooping cough** السعال الديكي
**Hop** حشيشة الدينار (نبات)
**hordeolum** دمل الجفن . شعيرة الجفن


Hordeolum

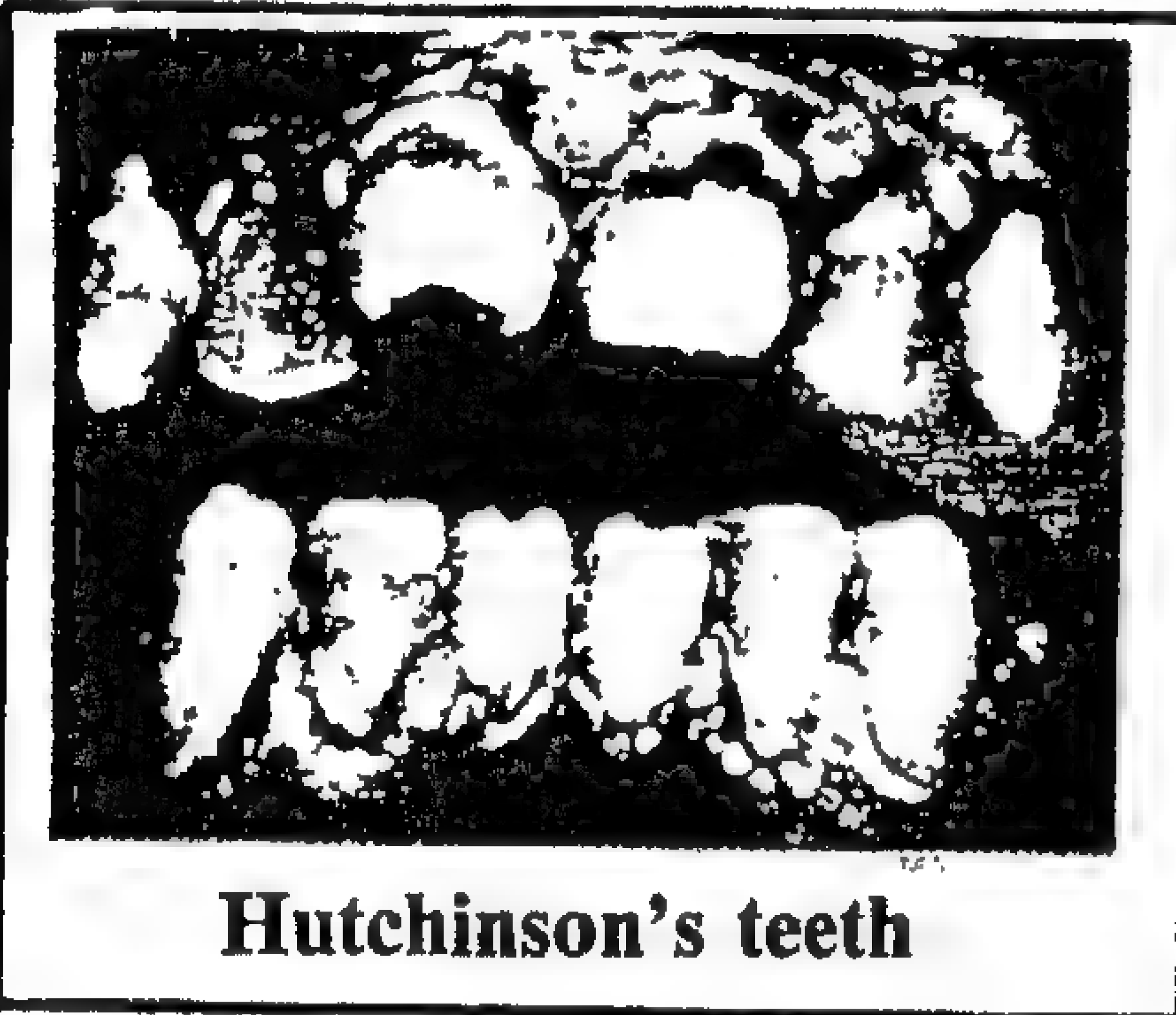
**Hordeum sativum** الشعير
**horizontal** أفقي
**horizontalis** =
**hormonal** هرموني
**hormone** هُرْمون
**hormonic** هُرْموني
**hormonogenic** مكوّن الهرمون
**hormonotherapy** المعالجة بالهرمونات

**horn** قرن
**Horner's syndrome** متلازمة « هورنر »
**horny** قرني . متهيج جنسيًا
**horror** ذُعر . فزع . رعب
**horse** حصان
horse shoe kidney الكلوة الحدوية
**hospital** مستشفى
base h., مستشفى القاعدة
closed h., مستشفى مُغلق
evacuation h., مستشفى الإخلاء
field h., مستشفى الميدان
**host** عائل . مضيف (للطفيل)
alternate h., المضيف البديل
definitive h., المضيف النهائيّ أو الأولي
intermediate h., المضيف الوسيط
secondary h., المضيف الثانوي أو الوسيط
**hourglass stomack** المعدة المخصرة ( مثل الساعة الرملية )


Hourglass stomach

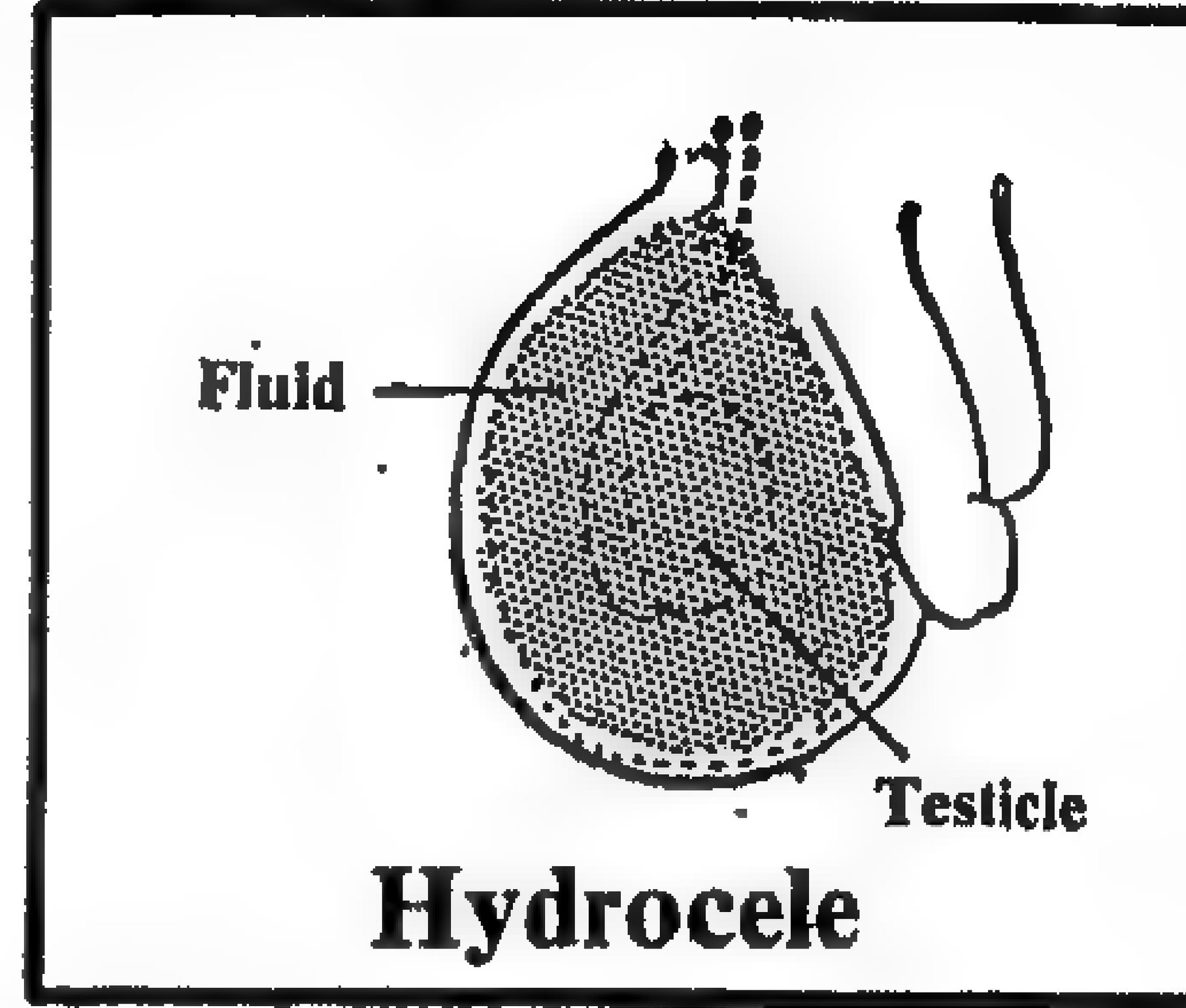
**hot** حارّ . ساخن
**hum** همهمة . دندنة
venous h., همهمة وريدية
**humeral** عضُدي
**humeri** العَضُدان
**humeroradial** عضدي كعبري
**humeroscapular** عضدي كتِفي
**humeroulnar** عضدي زندي
**humerus** عظم العضد
**humid** رَطِب
**humidity** رطوبة
**humor** خِلْط . سائل بدَني

aqueous h., الخلط المائى. الجسم المائى (عين)
crystalline h. الخلط البلّورى. عدسة العين
vitreous h.,
الخلط الزجاجى . الجسم الزجاجى ( عين )
**humoral** خلطى
**hunger** جُوع . عَوز . احتياج
air h., عَوَز الهواء
hormone h., عوز الهرمون
**Hunter's canal** قناة « هنتر »
**Huntington's chorea** رَقَص « هنتنجتن »
**Hutchinson's teeth** أسنان « هتشنسن »


Hutchinson's teeth

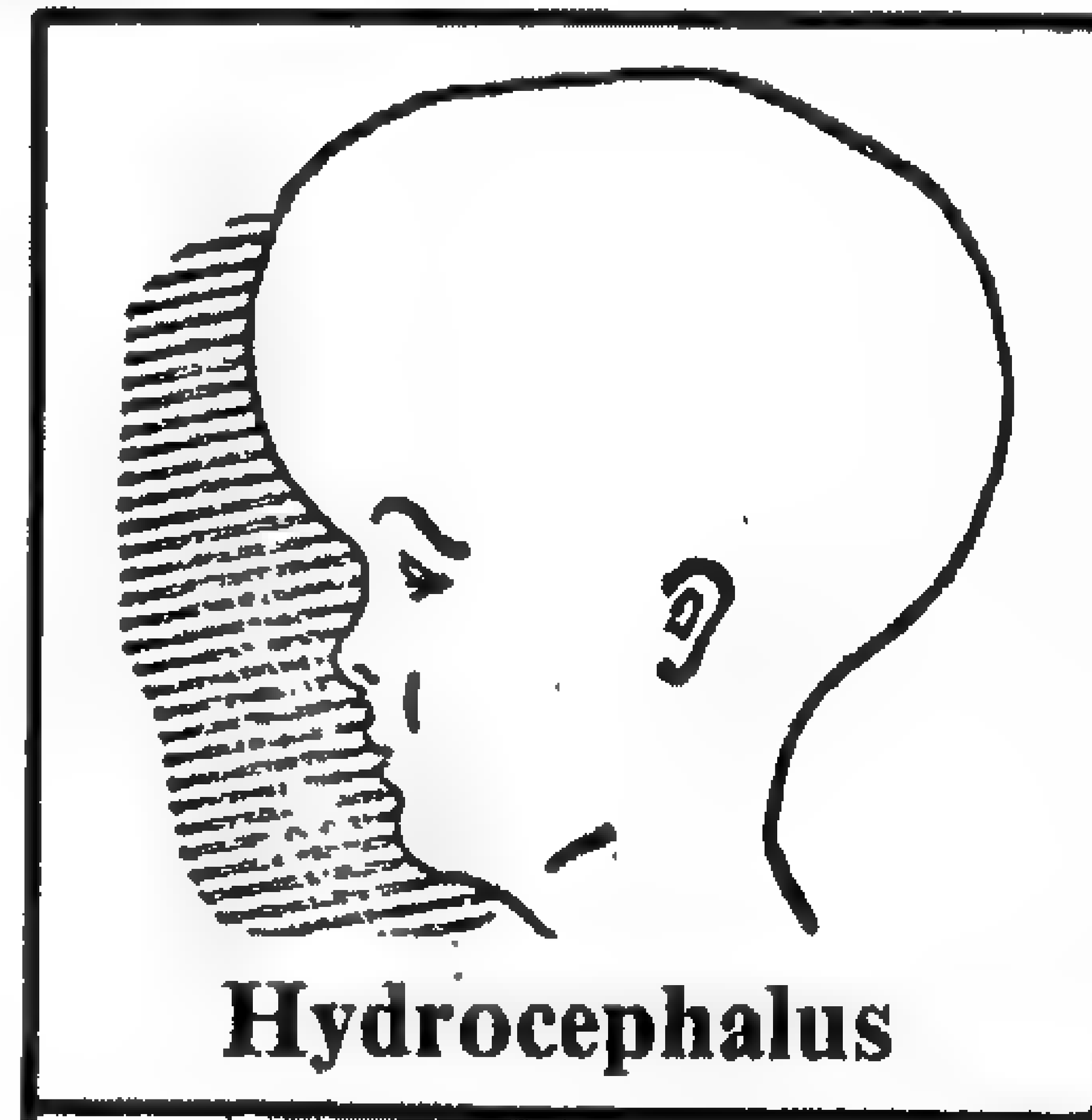
**hyalin** هيالين ( مادة شفافة )
**hyaline** زجاجى . شفاف
**hyalinization** شفوفية . تحول زجاجى
**hyaloid** زُجاجانى . شبه زجاجى
**hydatid** عَذري . كيس مائى . مائى
h. cyst
كَيس عَذرى . كيس مائى (داخل النسيج)
**hydatiform** عَذرى الشكل . شبيه بالكيس المائى
**hydr-, hydro-** مُوه . ماء . مائى ( سابقة )
**hydramnion** استسقاء السّلى. زيادة السائل الأمينوسى
**hydramnios** مَوَه السّلى
**hydrarthrosis** استسقاء المفصل
**hydrate** هيدرات . مركب مائى . يُميه
**hydration** إماهَة . تزويد بالماء
**hydremia** مَوَه الدم . فرط سوائل الدم

**hydrocarbon** هيدروكربون
**hydrocarbonism** التسمم الهيدروكربونى
**hydrocardia** استسقاء التامور
**hydrocele** أُدرة . قيلة مائية . الخصية المنتفخة



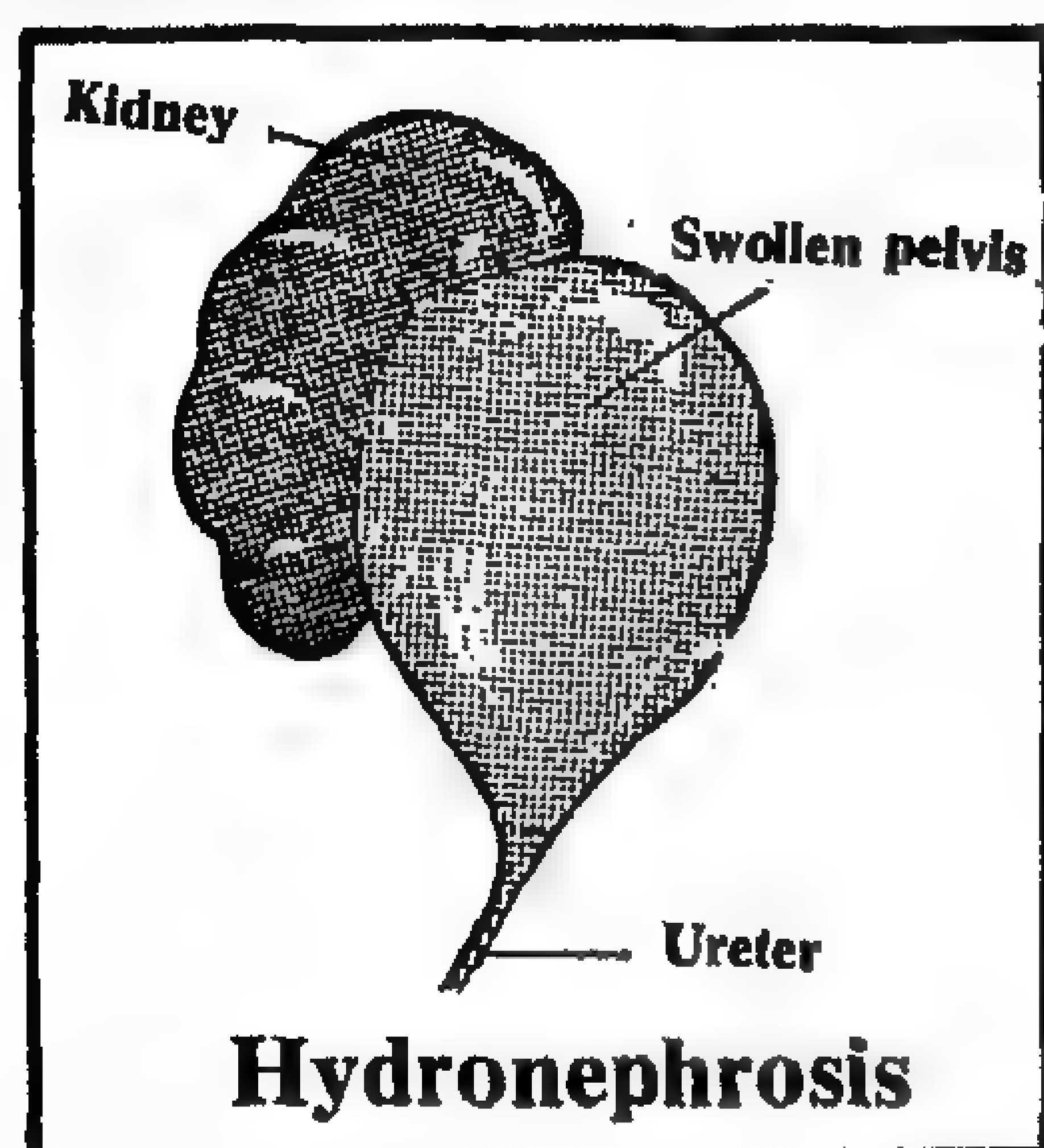
Hydrocele

**hydrocelectomy**
قطع الأدرة . استئصال القيلة المائية
**hydrocephalic**
متعلق بِمَوه الرأس . متعلق أو مصاب بالاستسقاء الدماغى
**hydrocephalocele** قيلة رأسية


Hydrocephalus

**hydrocephalus** مَوَه الرأس . استسقاء الرأس
**hydrocyst** كيس مائى
**hydrodynamics** ديناميكا السوائل
**hydrogen** هيدروجين . أيدروجين
**hydrology** علم المياه
**hydrolysis** الانحلال المائى
**hydrometer**
هيدرومتر . مقياس الثقل النوعى للسوائل
**hydrometry** قياس ثقل السوائل النوعى

**hydronephrosis** مَوْة الكلية . استسقاء الكلية



Hydronephrosis

**hydronephrotic** متعلق أو مصاب باستسقاء الكلية

**hydropericardium** مَوْة التامور . استسقاء التامور

**hydroperitoneum** استسقاء البريتون – الحبن

**hydrophilic** مُحب للماء

**hydrophobia** رُهاب الماء . خوف مرضى من الماء . الكَلَب . مرض السُّعَار

**hydropneumothorax** استسقاء الصدر الهوائى

**hydrops** مَوْه . استسقاء

**hydropyonephrosis** استسقاء الكلوة القيحى

**hydrosalpinx** استسقاء البوق

**hydrotherapy** المداواة بالمياه

**hydrothorax** استسقاء الصدر . مَوْه الصدر

**hydrous** مائى

**hygiene** الصحّة

mental h., الصحة العقلية

Sex h., الصحة الجنسية

**hygienic** صحّى

**hygrometer** مقياس الرطوبة

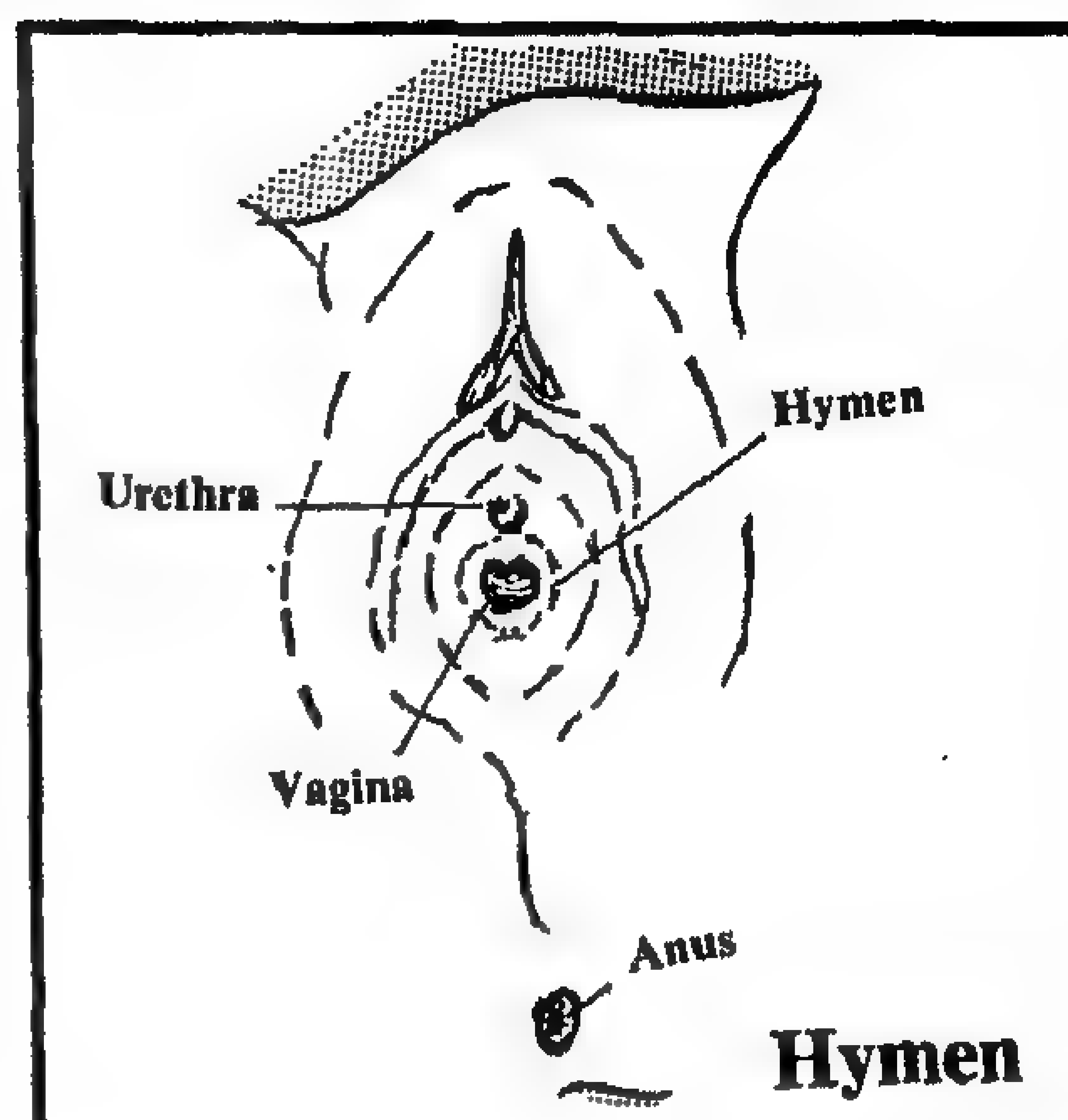
**hygrometry** قياس الرطوبة

**hymen** غشاء البكارة . العُذْرَة

**hymenal** متعلق بغشاء البكارة

**hymenectomy** شقّ غشاء البكارة

**hymenitis** التهاب غشاء البكارة



Hymen

**hyoid** لامى (يشبه الحرف u)

**hyper-** فرط . زيادة (سابقة)

**hyperacidity** فرط الحموضة

**hyperactivity** فرط النشاط

**hyperalgesia** فرط التألم

**hypercalcemia** فرط الكلسمية.فرط كالسيوم الدم

**hypercapnia** فرط ثانى أكسيد الكربون

**hypercarbia** = فى الدم

**hypercatabolism** فرط الهدم

**hypercellularity** فرط الخلايا

**hyperchloremia** فرط كلور الدم

**hypercholesteremia** فرط كولسترول الدم

**hyperdactylia** زيادة عدد الأصابع

**hyperdactylism** =

**hyperemesis** قياء . فرط القىء

h. gravidarum قياء الحمْل

**hyperemia** تبيُّغ . فرط الدم

active h., فرط الدم الفاعل ( النشط )

passive h., فرط الدم المُنْفَعل ( السلبى )

reactive h., فرط الدم التفاعلى

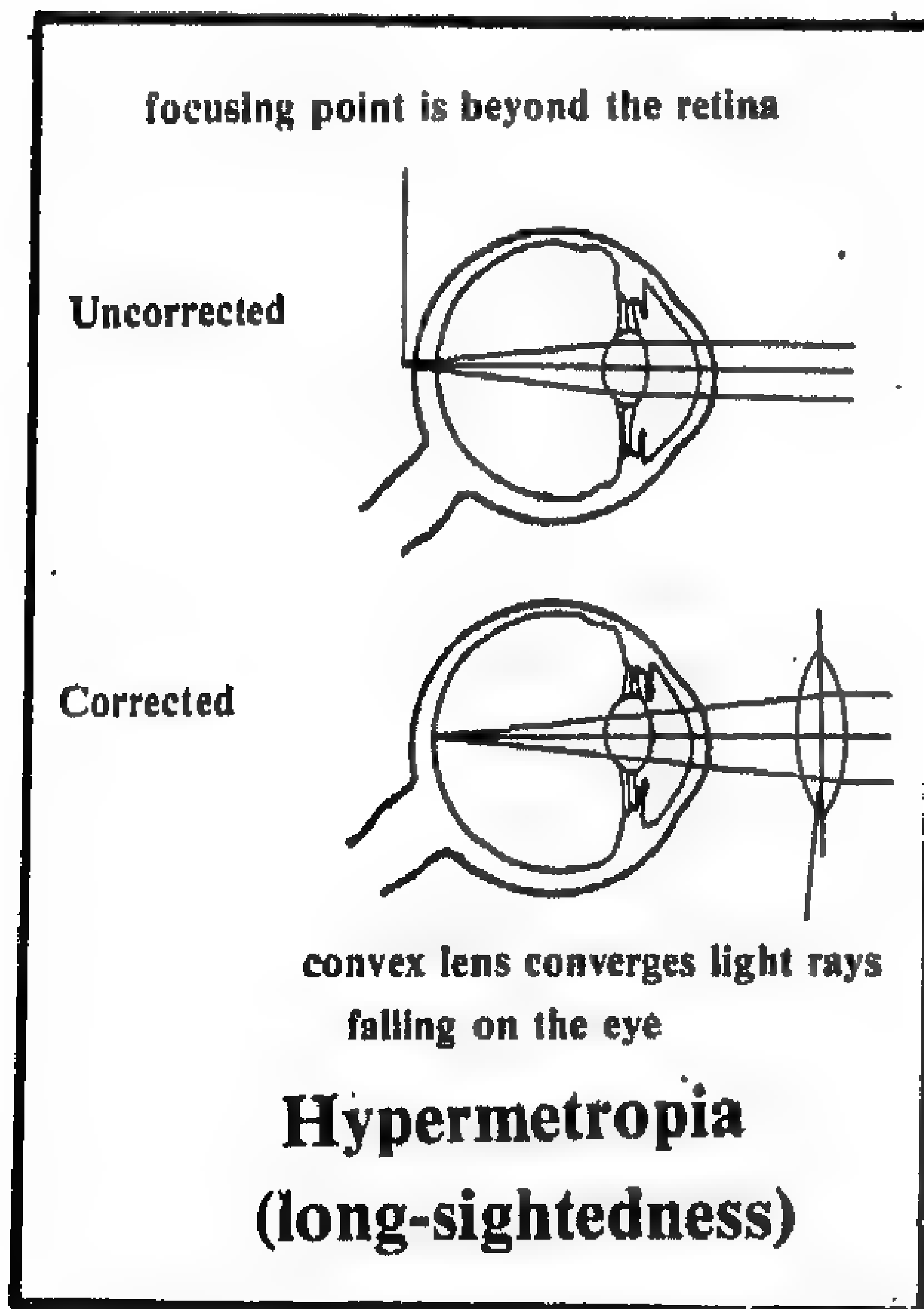
**hyperesthesia** فرط الحس

**hyperextension** فرط البسط

**hyperflexion** فرط الثنى

**hyperglycemia** فرط جلوكوز الدم

**hyperglycemic** مفرط لجلوكوز الدم . متعلق بزيادة جلوكوز الدم
**hyperkalemia** فرط البوتاسمية -زيادة بوتاسيوم الدم
**hyperkeratinization** فرط كيراتين الجلد . زيادة التقرُّن
**hyperkeratosis** فرط التقرُّن
**hyperketosis** فرط الكيتون
**hyperkinesia** فرط الحراك. زيادة النشاط الحركى
**hyperkinetic** مفرط الحركة
**hyperlipemia** فرط الدهن فى الدم
**hypermetria** فرط القياس . زيادة الحركة
**hypermetrope** مصاب بالطرح أو طول النظر
**hypermetropia** الطرح . بُعد أو طول النظر



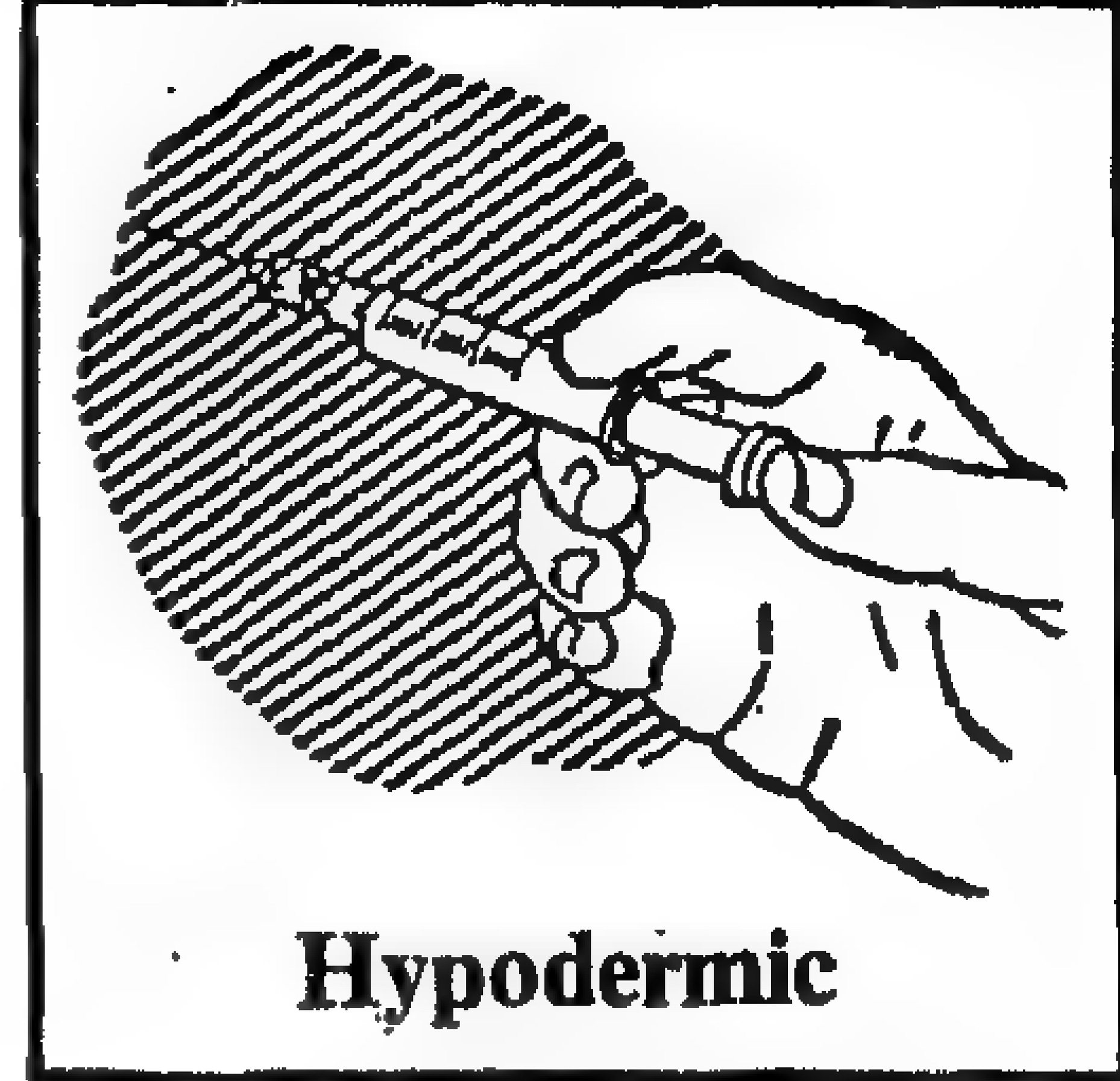
**Hypermetropia (long-sightedness)**

**hypernatremia** فرط الصوديوم فى الدم
**hypernephroma** ورم الكُظر . ورم كلوى كظرانى
**hypernitremia** فرط النتروجين فى الدم
**hyperostosis** العَرَن . فرط التعظُّم

**hyperparathyroidism** فرط نشاط الغدد جار الدرقية
**hyperparotidism** فرط نشاط النكفية
**hyperperistalsis** فرط التحوِّى أو حركة الأمعاء
**hyperpiesia** فرط الضغط
= **hyperpiesis**
**hyperpigmentation** فرط التصبُّغ
**hyperpituitarism** فرط النخامية . فرط نشاط الغدة النخامية
**hyperplasia** فرط التنسُّج . فرط النمو النسيجى
**hyperplastic** مُفرط التنسُّج
**hyperploid** مفرط الصبغيات أو الكروموزومات
**hyperpnea** فرط التنفس . لهْث
**hyperpyrexia** فرط الحُمّى
**hypersecretion** فرط الإفراز
**hypersensitive** مُفرط الحس
**hypersensitiveness** فرط الإحساس
**hypersensitization** فرط التحسيس
**hypersplenism** فرط الطحالية . فرط نشاط الطحال المحطم للدم
**hypertension** فرط الضغط -ارتفاع ضغط الدم . فرط التوتر
- benign h., فرط الضغط الحميد
- essential h., فرط الضغط الأساسى
- malignant h., فرط الضغط الخبيث

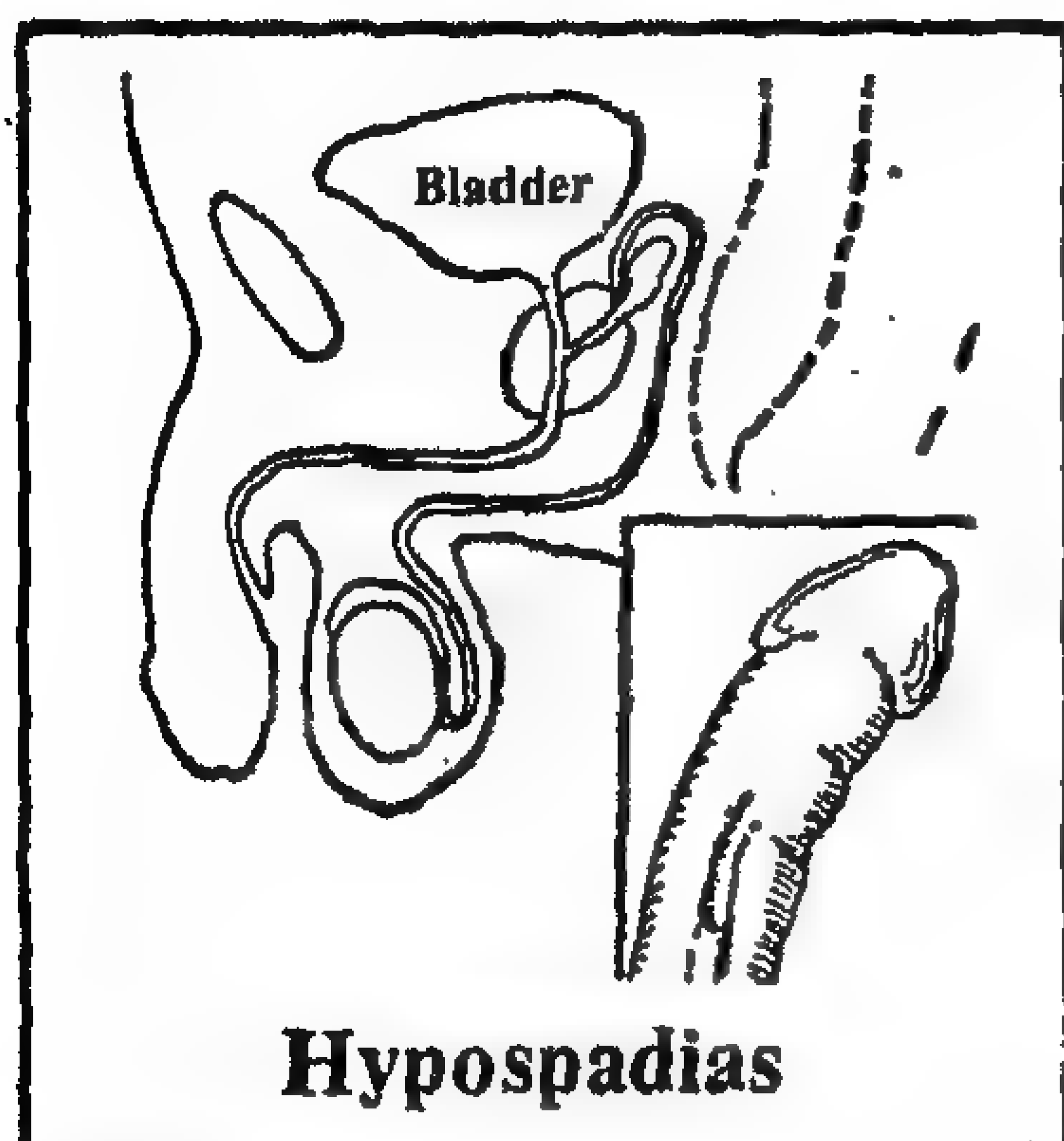
**hypertensive** مفرط الضغط
**hypertensor** رافع لضغط الدم
**hyperthermal** مفرط الحرارة
**hyperthemia** فرط الحرارة
**hyperthyroidism** فرط الدرقية . زيادة نشاط الغدة الدرقية
**hypertonia** فرط التوتر
**hypertonicity** إفراط التوتر
**hypertrophy** ضخامة . تضخم
**hyperventilation** فرط التهوية . فرط التنفس

hypervitaminosis فرط الفيتامينية
hypervolemia فرط كمية الدم بالجسم
hypesthesia قلة حاسة اللمس
hypha هيفة . خيط فطرى
hyphae هيفات . خيوط الفطر
hypno-, hypn- نوْم . نومى (سابقة)
hypnoanalysis التحليل النفسى بالتنويم
hypnonarcoanalysis
التحليل النفسى التنويمى التخديرى
hypnonarcosis نوم خفيف مع تخدير
hypnosis تنويم (مغناطيسى) . نوم مفتعل
hypnotic مُنوِّم
hypnotism تنويم (مغناطيسى)
hypnotist منوِّم ( مغناطيسى )
hypnotization تنويم
hypnotize ينوِّم ( مغناطيسياً )
hypo-, hyp- نقص . إنخفاض . قلة ( سابقة )
hypoacidity نقص الحموضة
hypoactivity قلة النشاط . خمول
hypoadrenalism قلة نشاط الغدة الكظرية
hypoadrenocorticism خمول القشرة الكظرية
hypoalbuminemia انخفاض زلال الدم
hypoaldosteronemia انخفاض الدوستيرون فى الدم
hypocalcemia انخفاض الكالسيوم فى الدم
hypocholesteremia انخفاض كولسترول الدم
hypochondriasis المُراق . القلق على الصحة
hypochondrium المرق . تحت الضلوع
( المنطقة الوحشية العليا للبطن أسفل الضلوع )
hypochromic ناقص الصباغ
hypodermic تحت الجلد
hypogastric خثلى . تحت المعدة
متعلق بالمنطقة البطنية الوسطى أسفل السُّرَّة
hypogastrium الخثلة . منطقة تحت المعدة
الخثل . المنطقة البطنية الوسطى أسفل السُّرَّة
hypogenesis تأخر النمو أو التطور


Hypodermic

hypoglottis تحت اللسان . لجام اللسان
syn; ranula
hypoglycemia نقص الجلوكوز بالدم
hypoglycemic ناقص جلوكوز الدم
hypogonadism
نقص القُنديّة . خمول المناسل أو قلة إفرازها
hypophyseal نخامى
hypophysectomy استئصال أو قطع النخامية
hypophysial نخامى
hypophysiectomy قطع النخامية
hypophysis الغدة النخامية
h. cerebri النخامية المخية
hypophysitis التهاب الغدة النخامية
hypopigmentation ضعف الاصطباغ أو التلوُّن
hypopinealism خمول الصَّنَوبريّة
hypopituitarism خمول النخامية
hypoplasia نقص التنسُّج
hypoplastic ناقص التنسُّج
hypoptyalism نقص اللعاب
hyposecretion نقص الإفراز
hyposensitive ناقص الإحساس
hyposensitization
نقص التحسُّس . تقليل الحساسية
hyposexuality الضعف الجنسى
hyposmia ضعف حاسة الشم
hypospadias إحليل تحتانى . مَبال تحتانى

**hypostatic** ركودى . استلقائى . ترسبى
**hypotension** نقص الضغط . انخفاض ضغط الدم



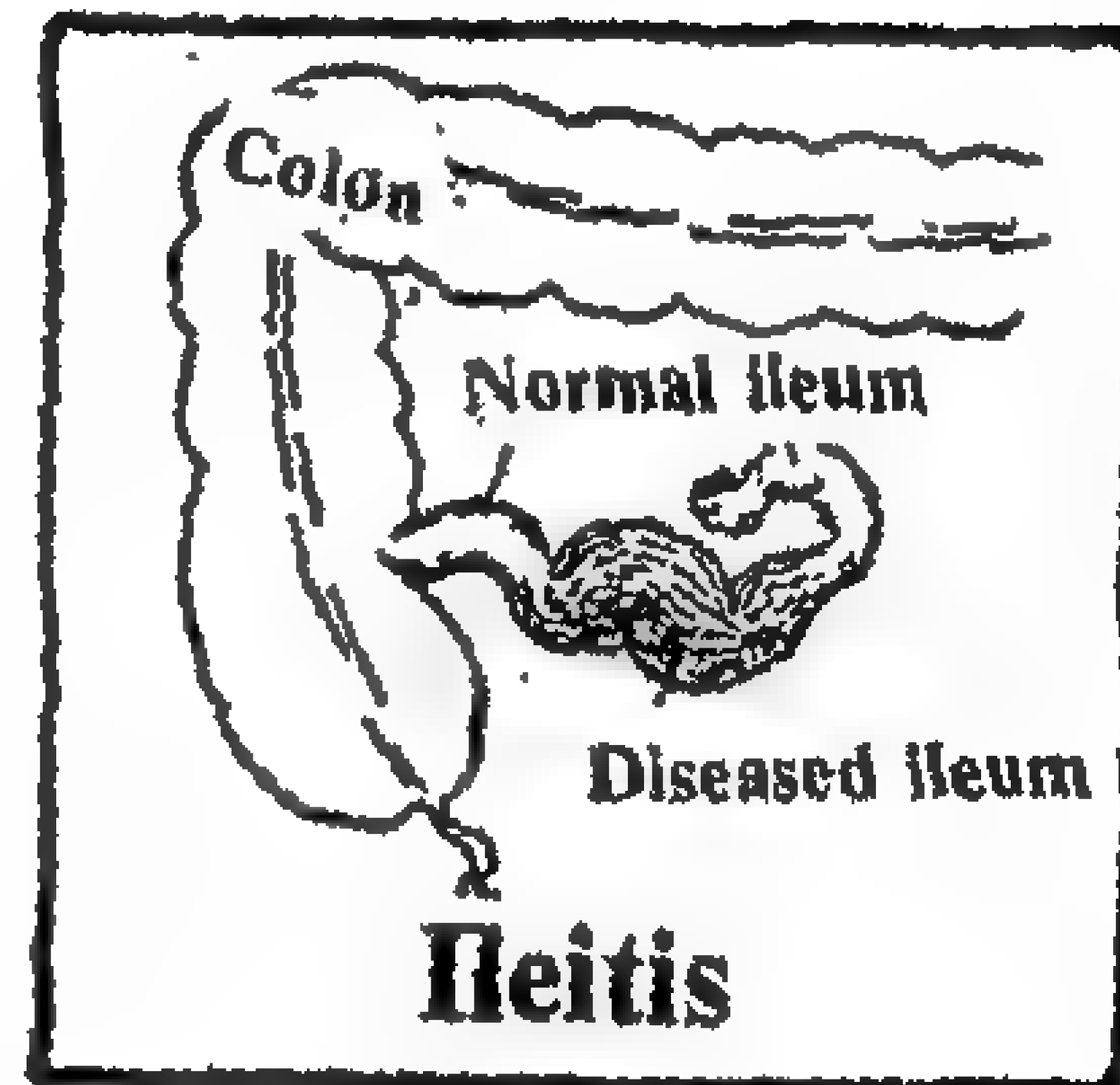
Hypospadias

**hypotensive** ناقص الضغط . ضغط منخفض
**hypothalamus**
تحت سرير المخ أو البصر . تحت المهاد
**hypothenar** ضرة اليد
**hypothermy** تبريد
**hypothesis** فرضية . افتراض
**hypothyroidism**
خمول الدرقية . قلة إفراز الغدة الدرقية
**hypotonia** نقص التقوى أو التوتر ارتخاء العضلات
**hypotonic** ناقص التوتر
**hypotonus** نقص التوتر
**hypotony** =
**hypoventilation** نقص التهوية
**hypovitaminosis** داء نقص الڤيتامين

**hypovolemia** نقص حجم الدم
**hypoxemia** نقص أكسجين الدم
**hypoxia** قلة الأكسجين
**hypsiphobia** رُهاب المرتفعات
**hypsophobia** = خوف مرضى من الأماكن المرتفعة
**hysterectomy** استئصال أو قطع الرحم
sub-total h, الاستئصال المنقوص للرحم
total h., الاستئصال الكلى للرحم
**hysteria** هستيريا . هَوَس
**hysterical** هستيرى
**hysterogram** صورة الرحم بالأشعة
**hysterography** تصوير الرحم بالأشعة
**hysteromania** هَوَس هستيرى
**hysterometry** قياس الرحم
**hystero - oophorectomy**
استئصال الرحم والمبيضين
**hysteropexy** تثبيت الرحم
**hysteroptosis** سقوط أو تدلّى الرحم
**hysterorrhaphy** رفو الرحم
**hysterorrhexis** تمزُّق الرحم
**hysterosalpingectomy**
استئصال الرحم والبوقين
**hysterosalpingo- oophorectomy**
استئصال الرحم والبوقين والمبيضين
**hysteroscope** منظار الرحم
**hysterotomy** شقّ الرحم



| | |
|---|---|
| **iatric** | طبي . علاجي |
| **iatrogenic** | دوائي المنشأ |
| **ibis** | أبو قردان . طائر شاطئ |
| **ice** | ثلج . جليد |
| **ichthyosis** | سُماك . داء السمك . حرشفة الجلد |
| i. congenita | سُماك خِلْقي |
| i. cornea | سُماك تقرني |
| i. palmaris | سُماك راحة اليد |
| i. plantaris | سُماك أخمص القدم |
| **ichthyotic** | سُماكي . محرشف |
| **icteric** | يَرقاني . مصاب بالصفراء |
| **icterus** | يرقان . صفار ( صفرة ) |
| **syn; joundice** | |
| i. index | دليل اليرقان |
| i. neonatorum | يَرقان الوليد |
| i. viridans | اليرقان الأخضر |
| **idea** | فكرة |
| **ideal** | مثالي |
| **identification** | تعرُّف |
| **ideo-** | فكرة . معرفة ( سابقة ) |
| **ideology** | مَبْدأ . مبحث الأفكار |
| **idiocy** | عَتَه . بلاهة |
| absolute i., | بلاهة مطلقة |
| amaurotic i., | بلاهة عمياء |
| **idiopathic** | ذاتي . تلقائي العلة |
| **idiosyncrasy** | تحساس ذاتي . استعداد ذاتي . فطرة |
| **idiot** | معتوه . أبله |
| **idiotism** | عَتَه . بلاهة |
| **idioventricular** | ذاتي بُطيْني |
| **ileac** | لفائفي . التفافي |
| **ileal** | |




| | |
|---|---|
| **ileitis** | التهاب اللفائفي |
| **ileo-** | لفائفي ( سابقة ) |
| **ileocecal** | لفائفي أعْوَري |
| **ileocecostomy** | مفاغرة أو تفميم اللفائفي بالأعور |
| **ileocolic** | لفائفي قولوني |
| **ileocolitis** | التهاب اللفائفي والقولون |
| **ileocolonic** | لفائفي قولوني |
| **ileocolostomy** | مفاغرة أو تفميم اللفائفي والقولون |
| **ileocolotomy** | شقّ اللفائفي والقولون |
| **ileocystoplasty** | تقويم أو ترقيع المثانة باللفائفي |
| **ileoileostomy** | مفاغرة أو تفميم اللفائفي |
| **ileoproctostomy** | مفاغرة أو تفميم اللفائفي والمستقيم |
| **ileorrhaphy** | رفْوُ اللفائفي |
| **ileosigmoid** | لفائفي سِيْني |
| **ileosigmoidostomy** | مفاغرة أو تفميم اللفائفي والسِّيني |
| **ileostomy** | فغر أو تفميم اللفائفي . ثقب اللفائفي |



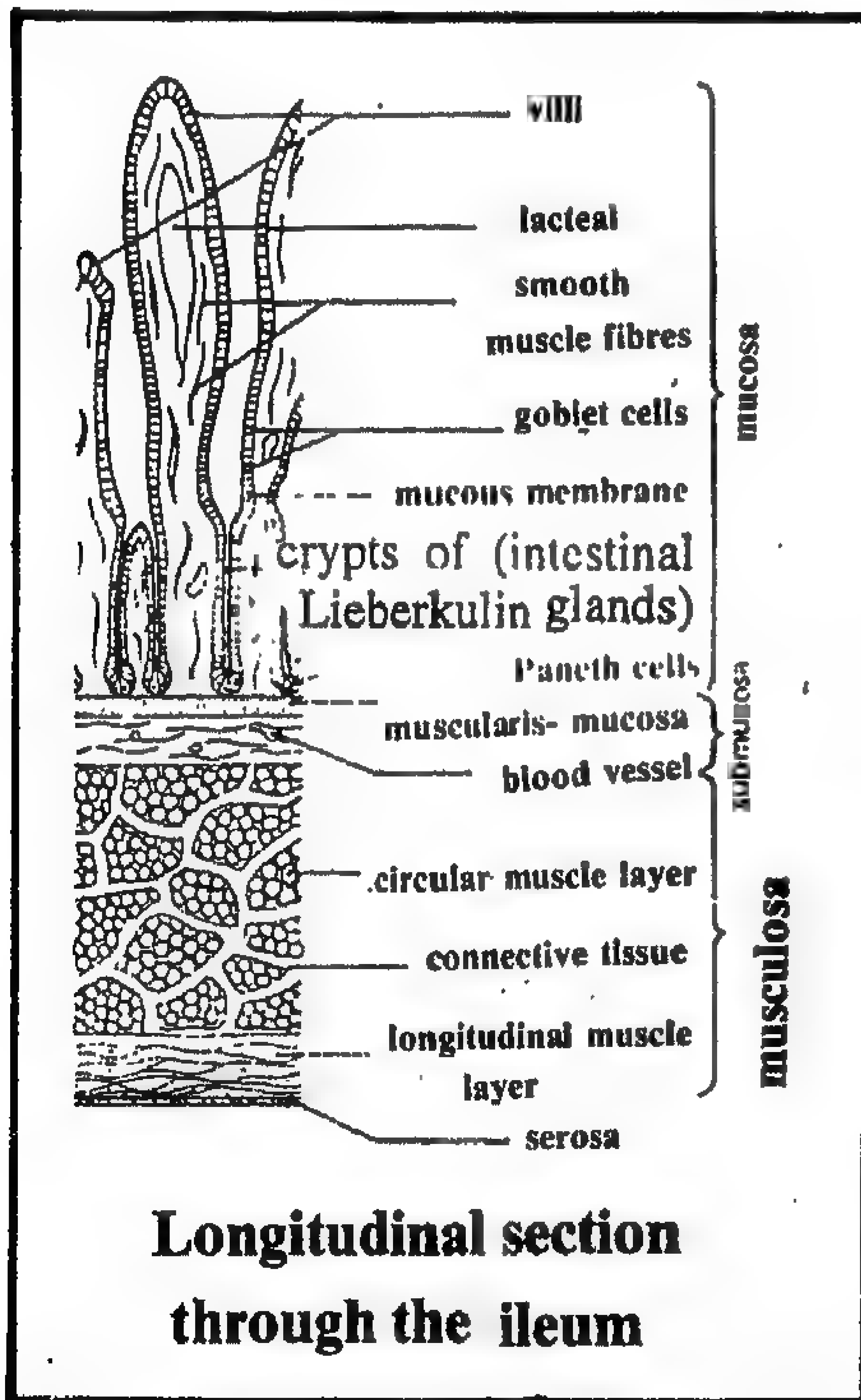
**Ileostomy**

**ileotomy** شق اللفائفى

**ileotransversostomy**
مفاغرة أو تفميم اللفائفى والمستعرض

**ileotyphus** حمى التيفود
syn; typhoid fever

**ileum** اللفائفى



**Longitudinal section through the ileum**

**ileus** عِلَّوْص ( انسداد معوى )
paralytic i., علوص شللى

**iliac** حَرْقَفى

**iliadelphus**
توأمان حقويان . توأم متحد من الحرقفة

**ilio-** حَرْقَفى ( سابقة )

**iliococcygeal** حرقفى عُصعصى

**iliococcygeus** الحَرقفيّة العُصعصيّة ( عضلة )

**iliocostal** حَرقفى ضِلعى

**iliocostalis** الحَرقِفية الضّلعية ( عضلة)

**iliofemoral** حَرْقَفى فَخذى

**iliofemoroplasty** تقويم المَفْصل الحَرْقَفى

**iliohypogastric** حرقفى خَثلى ,حرقفى تحت بطنى

**ilioinguinal** حرقفى أُرْبى

**iliolumbar** حرقفى قَطَنى

**iliolumbocosto-abdominal**
حرقفى قَطَنى ضلعى بطنى

**iliopectineal** حرقفى عانى

**iliopelvic** حرقفى حَوْضى

**iliopsoas** الحَرْقَفيّة الخصْرية ( عضلة )

**iliopubic** حرقفى عانى

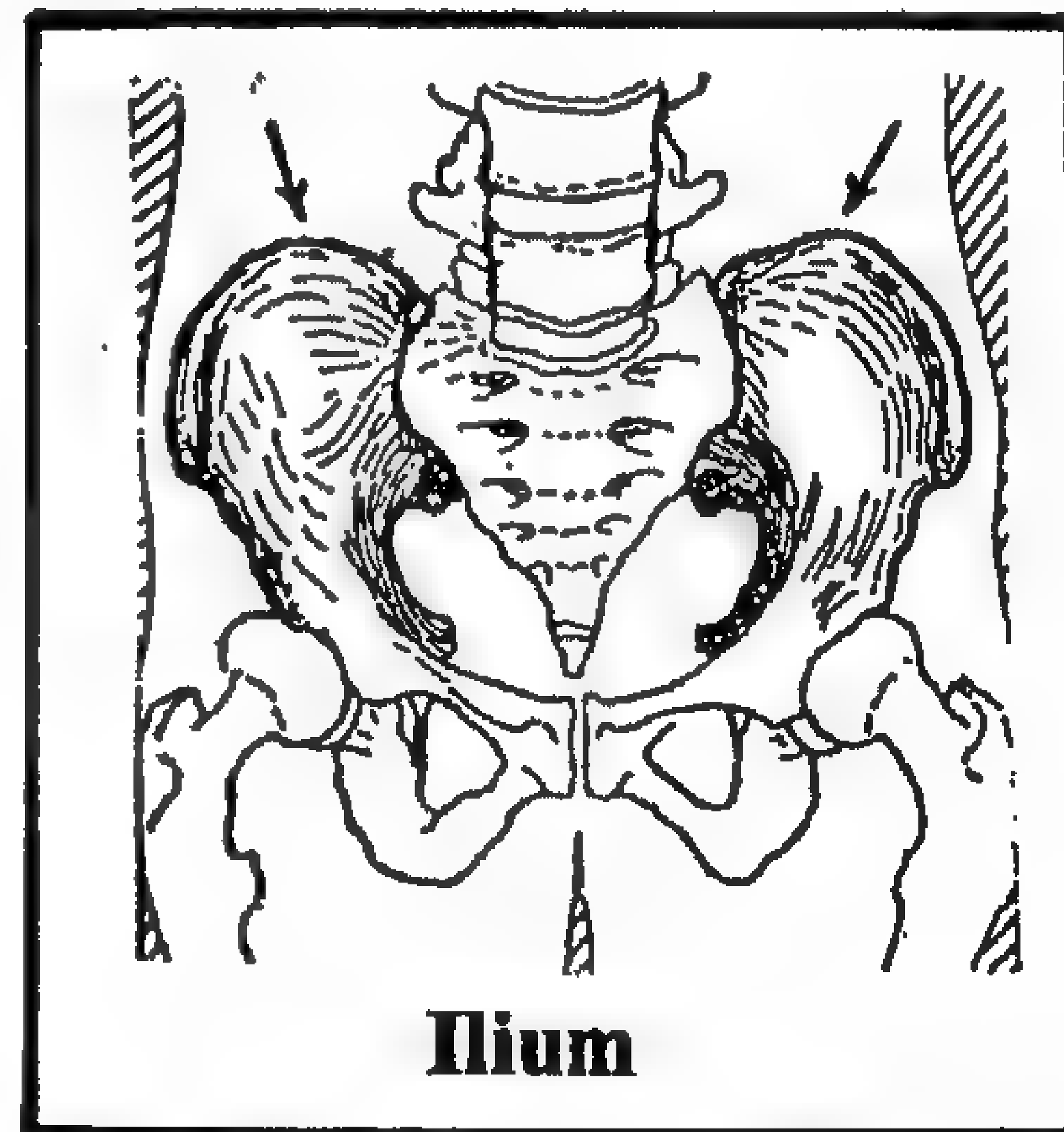
**iliosacral** حرقفى عَجُزى

**iliosciatic** حرقفى وركى

**iliospinal** حرقفى شَوكى

**iliotibial** حرقفى ظُنبوبى . حرقفى قصبى

**ilium** الحَرْقَفَة


**Ilium**

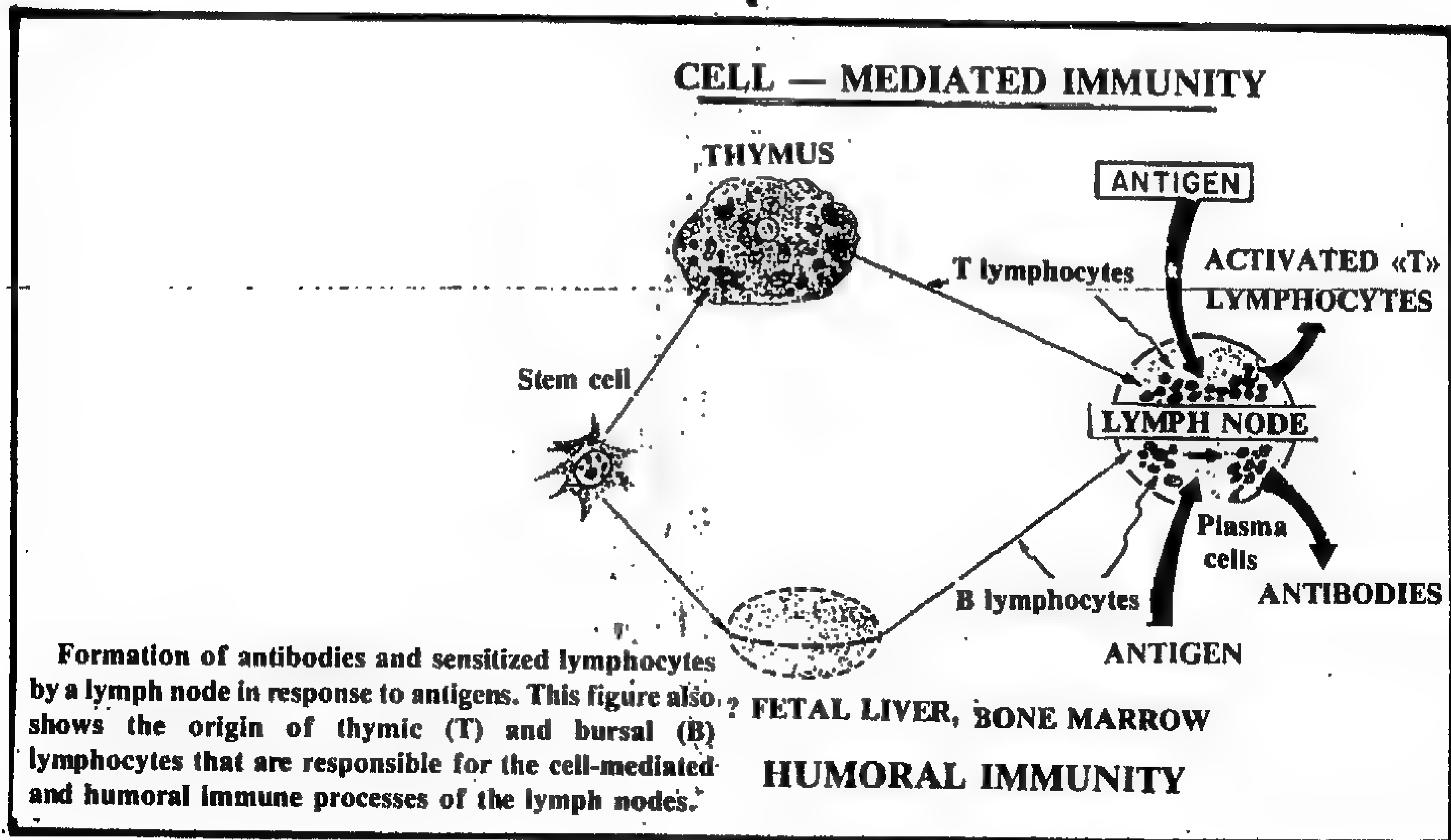
**ill** عليل . مريض

**illegal** غير شرعى

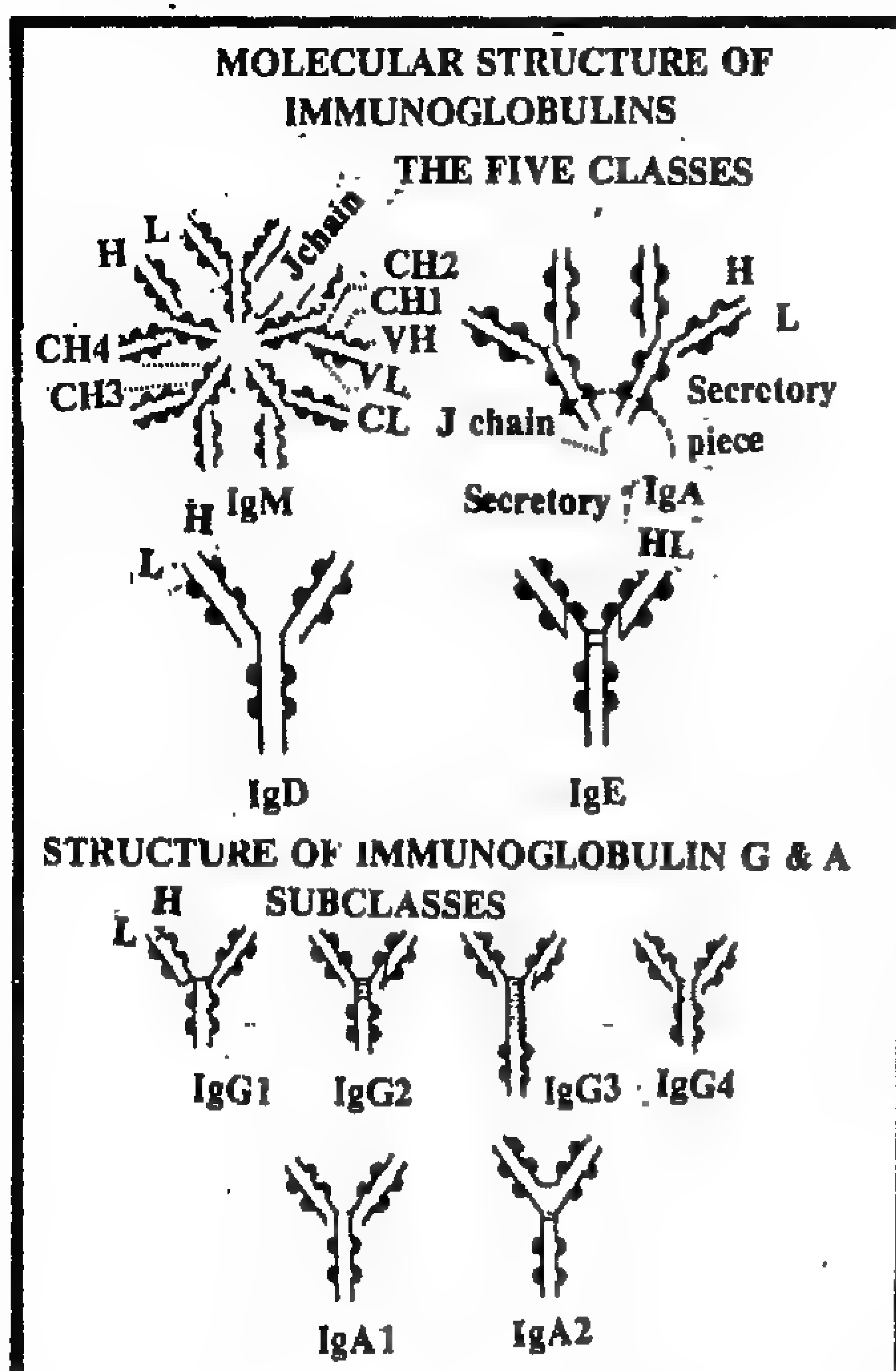
**illegitimacy** عدم الشرعية

**illegitimate** غير شرعى – نغل

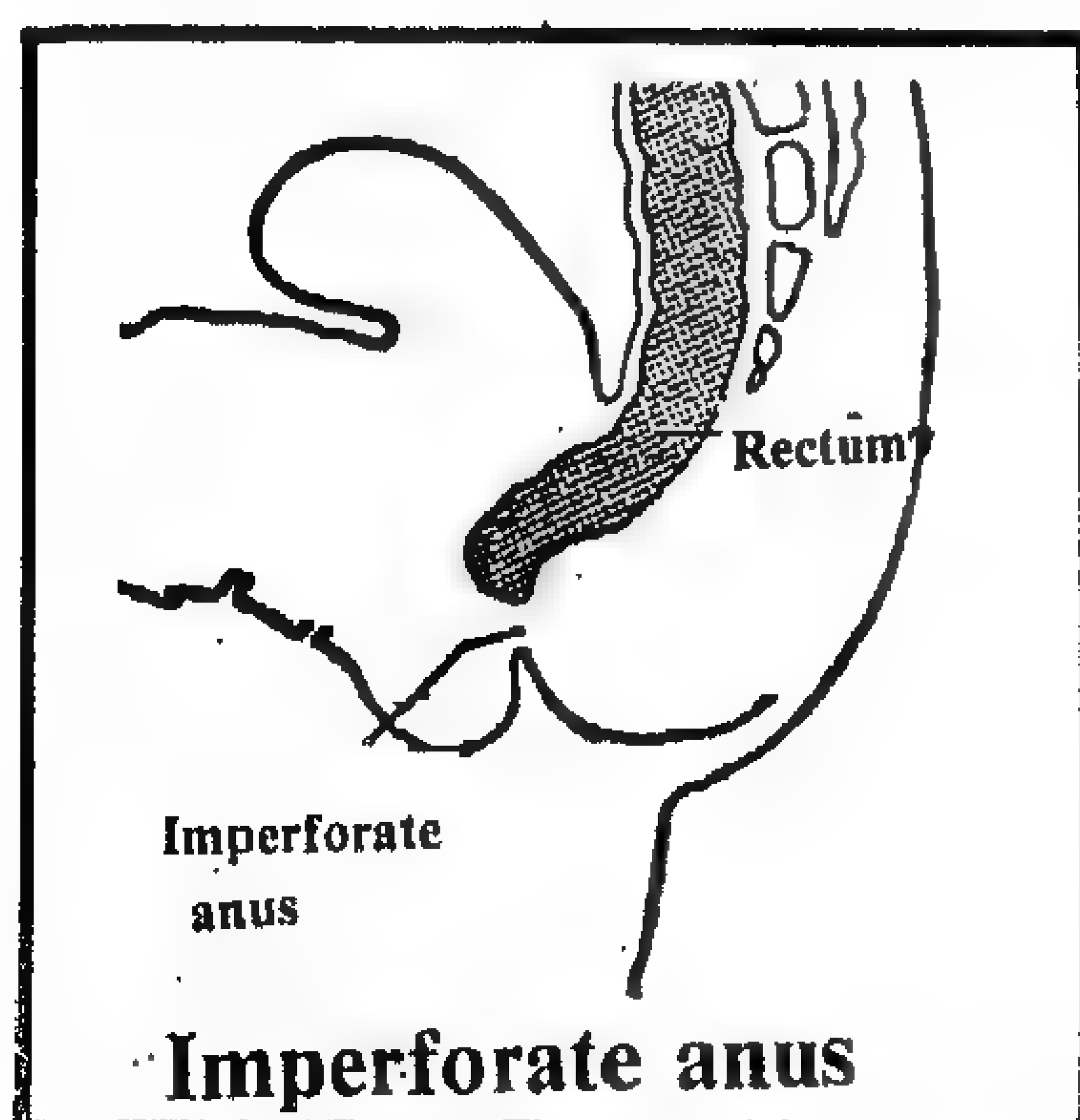
**illness** عِلّة . مرض
**illumination** إضاءة . إنارة
**illusion** انخداع . توهُّم
**illusional** انخداعي . وهمي
**image** صُورة
mirror i., صورة مرآة . عَكْس الشيء
**imbalance** لا اتزان . اختلال التوازن
autonomic i.,
لا اتزان مُسْتَقلّي . نقص الاتزان الذاتي
**imbecile** أبْله
**imbecility** بَلَه
**Imhotop**
إمحوتب ( أول طبيب عرف اسمه في التاريخ )
**imino acid** حامض إميني
**immitation** تقليد
**immature** فجّ . ناقص النمو . غير ناضج
**immediate** فَوْري
**immersion** غَمْر . نقع
**imminent** وَشيك
**immiscible** لا مَزُوج . غير قابل للمزج
**immobility** ثبات . عدم الحركة
**immobilization** تثبيت – توقيف
**immobilize** يثبّت
**immune** مَنيع . مُحَصّن
**immunity** مَناعة
acquired i., مناعة مُكْتَسَبة
active i., مناعة نشطة
artificial i., مناعة صناعية
congenital i., مناعة خلقية
humoral i.,
مناعة خلطية ( من الأجسام المضادة )
individual i., مناعة فردية
nonspecific i., مناعة غير متخصصة
passive i., مناعة سلبية
species i., مناعة النوع
specific i., مناعة نوعية ( خاصة )
**immunization** تمنيع . تطعيم
**immunogenic** مكوِّن المناعة
**immunoglobulin** جلوبيولين مناعي (بروتين)
**immunologist** أخصائي مناعة
**immunology** علم المناعة
**immunoprotein** بروتين مناعي ( بروتين )
**immunotoxin** تكسين مناعي . مضاد السم
**immunotransfusion** نقل الدم المناعي
**impact** خشْر . تناشب . تصادم




Formation of antibodies and sensitized lymphocytes by a lymph node in response to antigens. This figure also shows the origin of thymic (T) and bursal (B) lymphocytes that are responsible for the cell-mediated and humoral immune processes of the lymph nodes.



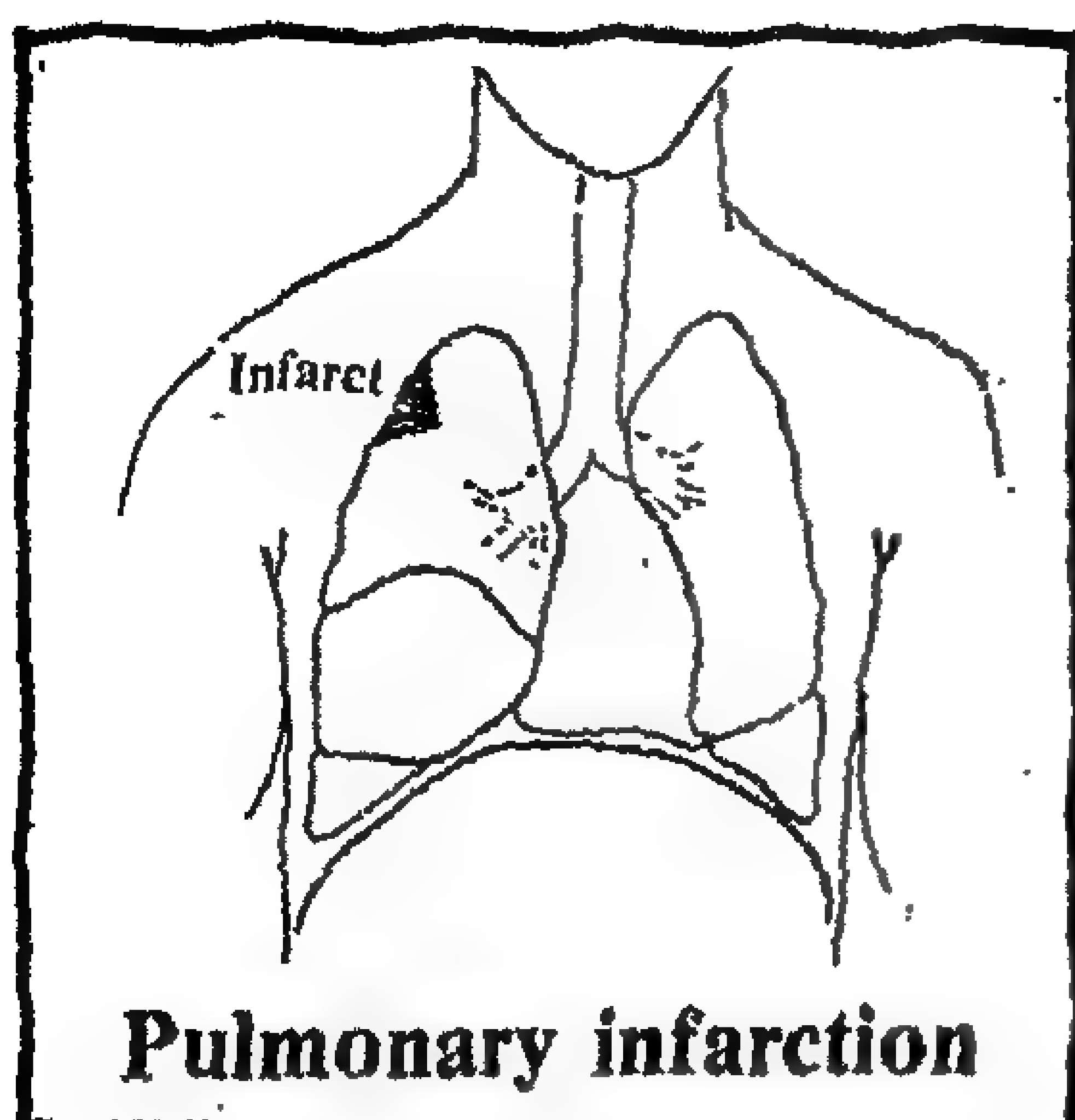

**impacted** مُنحَشِر . متاشِب
**impaction** انحشار . تناشب
**impalpable** لا يُجسّ
**impatency** انسداد
**impatent** مسدود
**impending** وشيك . مُشرف . محدق
**imperative** حَتْمي
**imperforate** لا مثقوب . مسدود



Imperforate anus

i. anus شرج مسدود أو غير مثقوب .
**impermeable** لا نفاذى . غير مُنفذ . كَتيم
**impetigo** القُوباء . الحصف . الجرب اليابس
i. bullosa الحصف الفقاعى
i. contagiosa الحصف المُعْدى
i. eczematodes الحصف الإكزيمى
i., herpetiformis الحصف الحلاقى .شبه هربسى
i. neonatorum الحصف الوليدى
i. vulgaris الحصف الشائع
**implant** غِرْسَة . يغرس . يغرز
**implantation** غرْس . غرز . ترقيد
**impotence** عنّة . عنانة . الارتخاء الجنسي
**impotency** =
**impotent** عنّين . عاجز جنسيا
**impregnate** حبّل . لقّح
**impregnation** حَمْل . تلقيح . تحبيل
**impression** انطباع
**impulse** نبضة . دفعة
cardiac i., نبضة القلب
**impulsion** اندفاع . دافع
**impure** غير نقى
**inacidity** لا حُموضة
**inactivate** يُبْطل الفاعلية
**inactivation** إبطال الفاعلية
**inadequacy** لا كفاءة
**inagglutinable** لا يلتزن . غير قابل للتلازن
**inalimental** لا غذائى
**inanition** مَخْمَصة . خواء . وهن الجوع
**inarticulate** لا مُتَمفَصِل . لا مفصلى . غير ملفوظ
**inassimilable** لا يتمثل . غير قابل للتمثيل الأيضى
**inborn** وِلادى . خلقى
**inbreeding** زواج الأقارب
**incarceration** اختناق . احتصار . حبس
**incidence** حُدوث
**incidental** حادثى . عرضى

**incipient** وَشيك
**incisal** شقّى . قطعى
**incised** مَشْقوق . مقطوع
**incision** شق . قطع
buttonhole i., شق كالعروة
crucial شق متصالب
median شق أوسط
paramedian شق مجاور للوسط . شق جَنيب
**incisors** الأسنان القواطع
central i., الثّنايا
first i., الثّنايا
lateral i., الرَّباعيّات
medial i., الثّنايا
second i., الرَّباعيّات
**incisura** قرض . قطع . سِنّة . ثُلْمة
**incisure** =
**inclination** مَيْل
**inclusion** اشتمال . احتواء
**incoagulability** لا تجلُّط
**incoagulable** لا يتجلط
**incompatibility** لا توافق
**incompatible** لا متوافق
**incompetence** عدم كفاءة . قصور
valvular i.,
عدم كفاءة صِماميّة . قصور صمامى
**incompetent** لا كفوء . قاصر
**incompressible** لا ينضغط . غير قابل للانضغاط
**incontinence** سَلَس
fecal i., سَلَس البراز
urinary i., سَلَس البول
**incoordination** لا اتّساق . عدم التوافق
**incorporation** إندماج . اتّحاد . إنضمام
**increment** عَلاوة . إضافة . وحدات الزيادة
**incretion** إفراز داخلى
**incubate** يحضن . يضع فى حضانة
**incubation** حضانة . حضانة الجراثيم
i. period فترة الحضانة
**incubator** مِحضَنة . جهاز الحضانة
**incurable** عُضال . مستعص . غير قابل للشفاء
**indentation** تثليم . شرشرة . تخريز
**index**
مَنْسَب . نسبة . معدّل . فهرس . دليل . معامل
refraction i., معامل الانكسار
**indican** انديكان
**indications** دواعى . دلائل
**indicator** مؤشر . دليل . كاشف كيميائى
**indifference** عدم الاكتراث
**indifferent** هَمِل . عديم الاكتراث .
**indigestible** لا ينهضم
**indigestion** سوء الهضم
**indirect** غير مباشر
**indolent** غير مؤلم
**induced** مُحَرَّض . مُحْدَث
**induction** إحداث . حَثّ
i. of labor
إحداث الولادة . حث أو استعجال الولادة
**indurated** متصلّب . جاسىء
**induration** تصلّب . جُسُوء
**inert**
**inertia** قصور ذاتى
**infancy** طُفولة
**infant** طِفل
**infantile** طفلى . طفولى
**infantilism** الطفالة . القصاعة
**infarct** احتشاء . تنخُّر سَدّى
**infarction** إحتشاء . تنكرز أو تنخُّر سَدّى
cardiac i., إحتشاء قلبى
pulmonary i., إحتشاء رئوى
**infection** عدوى . خَمَج
air-borne i., عدوى منقولة بالهواء
droplet i., عدوى رذاذية
latent i., عدوى كامِنة



Pulmonary infarction

mass i., عدوى ضخمة
mixed i., عدوى مختلطة
pyogenic i., عدوى قيحية
secondary i., عدوى ثانوية
septic i., عدوى إنتانية أو منتنة
water-borne i., عدوى منقولة بالماء

**infectious** معد. خمجي
**infective** =
**infectivity** القدرة على العدوى الخَمَجيّة
**inferior** سُفلي
**inferolateral** سفلي جانبي
**inferoposterior** سُفلي خلفي
**infertility** عقم . عقر
**infest** أصاب . ابتلى
**infestation**
إصابة طفيلية . غزو الجسم بالحشرات أو الطفيليات
**infiltrate** يرتشح . يتغلغل
**infiltration** ارتشاح . تغلغل
fatty i., ارتشاح شحمي أو دهني
**infirm** ضعيف . عاجز
**infirmity** ضعف . عاهة
**inflammation** التهاب
acute i., التهاب حاد
catarrhal i., التهاب نزلي
chronic i., التهاب مزمن
diffuse i., التهاب منتشر
disseminated i., التهاب منتثر
exudative i., التهاب نضحي أو نتحي
necrotic i., التهاب ناخر
purulent i., التهاب صديدي
serous i., التهاب مصلي
subacute i., التهاب دون الحاد
suppurative i., التهاب متقيِّح

**inflammatory** التهابي
**inflation** انتفاخ
**influenza** إنفلونزا . النزلة الوافدة
**influenzal** انفلونزي . متعلق بالنزلة الوافدة
**infra-** أسفل . تحت ( سابقة )
**infra-axillary** تحت الإبط
**infraclavicular** تحت الترقوة
**inframammary** تحت الثدي
**inframandibular** تحت الفك
**inframaxillary** تحت الفقم ( الفك العلوي )
**infra-orbital** تحت الحجاج
**infrapatellar** تحت الرضفة ( صابونة الركبة )
**infrared** تحت الحمراء
**infrascapular** تحت لوح الكتف
**infrasonic** تحت الصوتية .
**infraspinatus** تحت الشوكة ( عضلة )
**infrasternal** تحت القصّ
**infratemporal** تحت الصُدغ
**infratrochlear** تحت البَكرة
**infundibular** قِمعي
**infundibuliform** قمعي الشكل
**infundibuloma** ورم قمع سرير المخ . ورم القمْع
**infundibulum** القمْع
**infusible** غير قابل للانصهار
**infusion** نقيع . نقع . تسْريب (إعطاء محاليل بالوريد)
saline i., تسريب ملحي

**ingesta** المأكول

| | |
|---|---|
| **ingestion** | الأكل |
| **inguinal** | أربى |
| **inguino-abdominal** | أربى بطنى |
| **inguinocrural** | أربى فخذى |
| **inhalant** | نشوق . مستنشق |
| **inhalation** | استنشاق |
| **inhale** | يستنشق |
| **inhaler** | مِنْشَقة |
| **inherent** | موروث . ذاتى . أصيل |
| **inheritance** | وراثة |
| **inherited** | موروث . وراثى |
| **inhibition** | تثبيط . منع |
| **inhibitor** | مثبِّط . مانع ( مادة ) |
| **inhibitory** | مثبِّط . مانع |
| **iniencephalus** | دماغ قَفَوى |
| **iniencephaly** | قفوية الدماغ |
| **initial** | ابتدائى . بدئى . أوّلى |
| **injectable** | حقون . قابل للحقن |
| **injected** | محقون |
| **injection** | حَقْن . حقنة |
| hypodermic i., | حقن تحت الجلد |
| intracardiac i., | حقن فى القلب |
| intracutaneous | حقن فى الجلد |
| intradermal ;., | حقن فى الأدمَة |
| intramuscular i., | حقن فى العضلة |
| intravascular i., | حقن فى العِرْق |
| intravenous i., | حقن فى الوريد |
| subcutaneous i., | حقن تحت الجلد |
| **injector** | مِحْقَنَة |
| **injury** | إصابة . أذى |
| **injuries** | إصابات |
| gunshot i., | إصابات الأعيرة النارية |
| Occupational i., | إصابات العمل |
| **inlet** | مَدْخل |
| pelvic i., | مدخل الحوض |

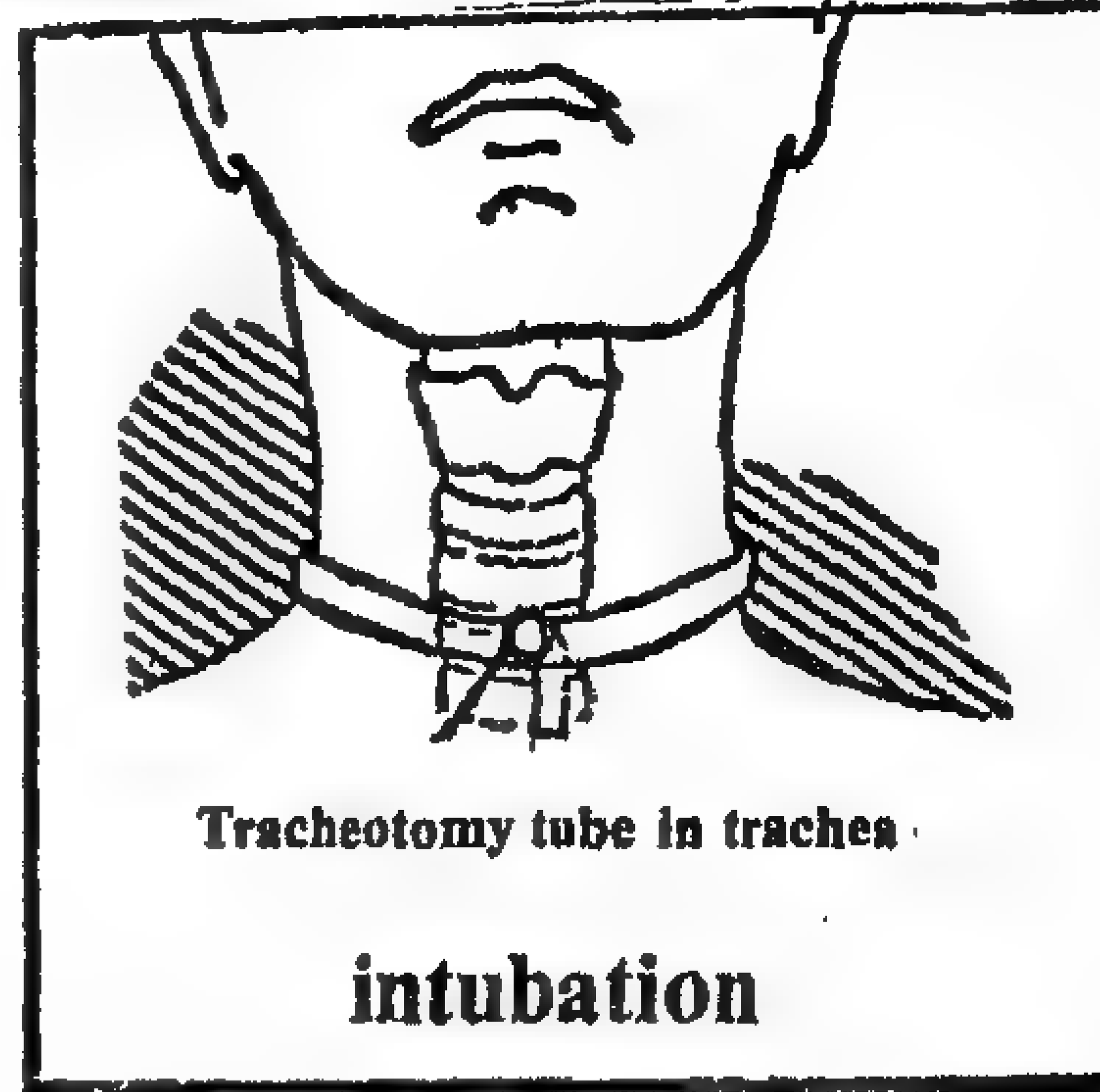
| | |
|---|---|
| **innervation** | إعصاب . إمداد بالعصب |
| **innocent** | برىء . حميد |
| **innocuous** | غير مؤذ . غير ضار |
| **innominate** | غير مُسمًّى |
| **innoxious** | غير مؤذ . غير ضار |
| **inocula** | لقاحات |
| **inoculate** | يلقّح . يطعّم |
| **inoculation** | تلقيح . تطعيم |
| **inoculum** | لقاح |
| **inoperable** | غير قابل للجراحة |
| **inorganic** | غير عضوى |
| i. chemistry | الكيمياء غير العضوية |
| **inositis** | التهاب النسيج الليفى |
| **inquest** | تحقيق . فحص . تحر |
| **insane** | مجنون . مختل العقل |
| **insanity** | جُنون . اختلال العقل |
| climacteric i., | جنون سن اليأس |
| **insect** | حشرة |
| **Insecta** | الحشرات |
| **insectarium** | مكان تربية الحشرات |
| **insecticide** | مُبيد الحشرات |
| **insemination** | تمنية . تلقيح |
| artificial i., | تلقيح صناعى |
| **insensible** | غير مُدرك . عديم الحس |
| **insertion** | غَرْز . إدخال . اندغام . مكان اتصال العضلة بالعظم |
| **insidious** | مخاتل . مخادع . مضل . متسلل |
| **insight** | البصيرة |
| **in situ** | في موضعه |
| **insolation** | الرَّعن . ضربة الشمس |
| **insolubility** | عدم قابلية الذوبان |
| **insoluble** | غير قابل للذوبان . لايذوب |
| **insomnia** | الأرق |
| **insomniac** | أرِق . أرَق |
| **inspection** | معاينة . فحص بالعين . تأمّل |
| **inspiration** | شهيق |

| | |
|---|---|
| **inspiratory** | شهيقى |
| **inspirometer** | مقياس الشهيق |
| **inspissation** | تغليظ القوام . تكثّف . جفاف |
| **inspissator** | مكثّف . مجفف |
| **instillation** | تقطير |
| **instillator** | جهاز تقطير |
| **instinct** | غريزة |
| **instinctive** | غريزى |
| **institute** | مَعْهَد |
| **instrument** | آلة |
| **instrumentation** | استعمال الآلات |
| **insufficiency** | قُصور |
| adrenal i., | قصور الكُظْر |
| cardiac i., | قصور قلبى |
| mitral i., | قصور الصمام الميترالى |
| myocardial i., | قصور عضلة القلب |
| pulmonary i., | قصور الرئوى |
| renal i., | قصور كلوى |
| **insufflation** | نفخ . إذراء |
| tubal i., | نفخ أنبوبى . إذراء أنبوبى |
| **insufflator** | مِنْفاخ . مذراة |
| **insula** | جزيرة |
| **insular** | جزيرى |
| **insulin** = **insuline** | إنسولين |
| crystalline i., | إنسولين مُبَلْوَر |
| depot i., | إنسولين متخزن |
| globin i., | إنسولين جلوبين |
| protamine zinc i., | إنسولين بروتامين الزِّنك |
| **insulinoma** | ورم جزر « لانجرهانز » |
| **insuloma** | ورم غُدّى في جزر « لانجرهانز » |
| **insusceptability** | عدم قابلية العدوى |
| **intake** | أخذ . مأخوذ . مأكول |
| caloric i., | مأخوذ السُّعْرات |
| **integration** | تكامل . استكمال |
| **integument** | غطاء . غلاف . جلد |

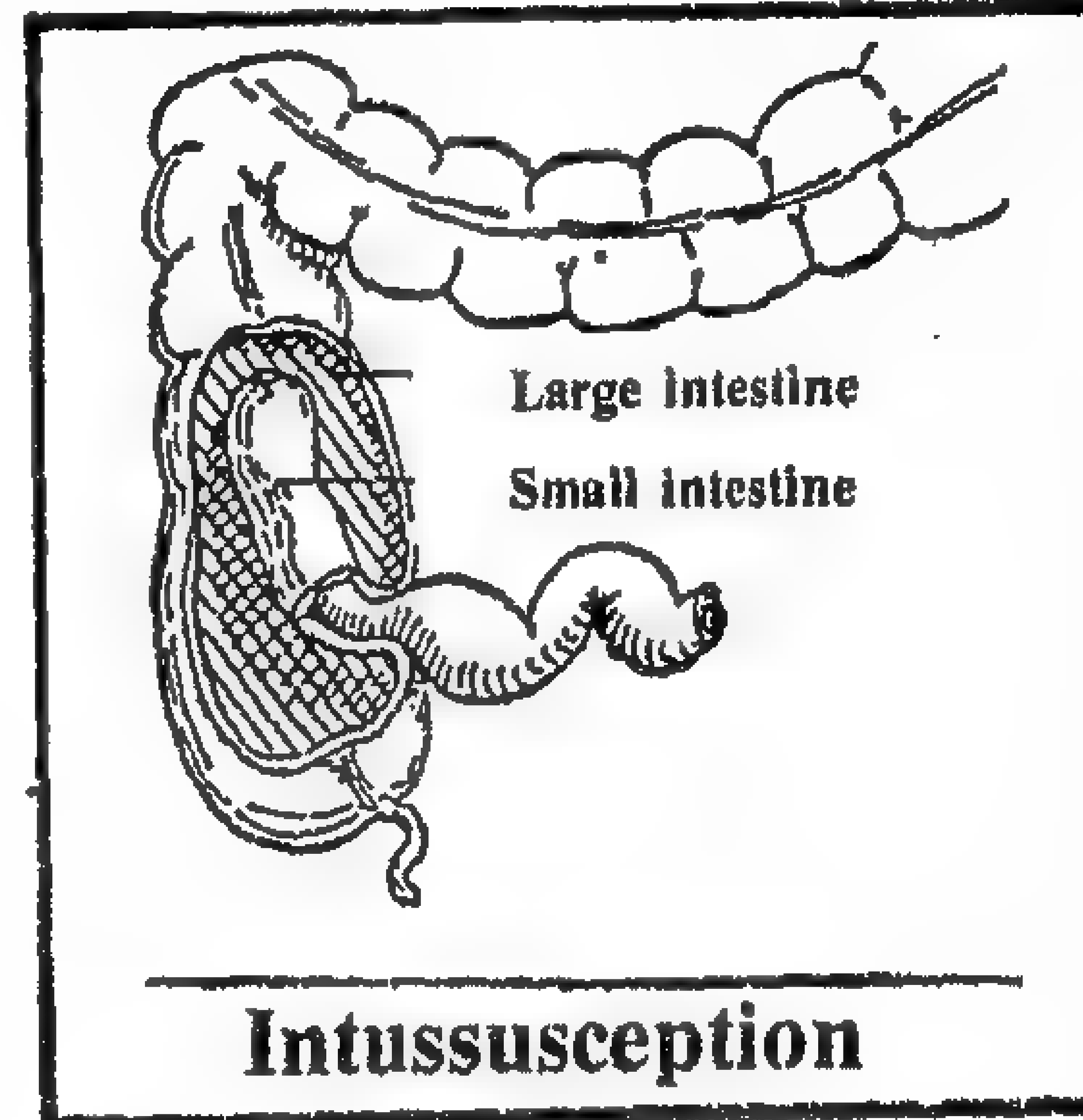
| | |
|---|---|
| **integumentary** | غطائى . جلدى . غلافى |
| **integumentum** | الجِلد . الغطاء . الغلاف |
| **intellect** | العَقْل . الذهن . الذكاء |
| **intellectual** | عقلى . ذهنى . مُفكر |
| **intelligence** | ذكاء |
| **intensification** | تشديد . إعناف |
| **intensimeter** | مقياس الشدّة |
| **intensity** | شِدّة . عنف |
| **intensive** | شديد . عنيف . مُركز |
| i., care unit | وحدة الرعاية المركزة |
| **intention** | قَصْد |
| **inter-** | بَيْن . ما بَيْن ( سابقة ) |
| **interacinar** | ما بين العِنَبات أو العناقيد |
| **interalveolar** | ما بين الأسناخ أو الحويصلات |
| **intercapillary** | بين الشُّعَيْرات |
| **intercavernous** | بين تجويفين . بين كهفى |
| **intercellular** | بين الخلايا |
| **intercerebral** | بين نِصفى المخ |
| **intercolumnar** | بين عمودين |
| **intercondylar** = **intercondyloid** | بين اللُّقمتين |
| **intercostal** | بين الأضلاع . ما بين ضلعين |
| **intercourse** | اتصال . مخالطة |
| sexual i., | اتصال جنسى . جماع |
| **intercurrent** | مُقْتَحِم . متداخل بين |
| **interdiction** | حَجْر ( على معتوه ) . حرمان |
| **interdigital** | بين الأصابع . ما بين أصبعين |
| **interdigitate** | يدخل الأصابع بين بعضها . يعشق |
| **interdigitation** | إدخال الأصابع بين بعضها . تعشيق |
| **interference** | تداخُل |
| **interfering** | مُتداخل |
| **interior** | داخل . فى الداخل . داخلى |
| **interlamellar** | بين الصفيحات |
| **interlobar** | بيْن الفُصوص |
| **interlobular** | بين الفُصيصات |
| **interlocking** | غَلْق . تشبيك مُحكم |

| | |
|---|---|
| **intermammary** | بين الثديين |
| **intermarriage** | تزاوج الأقارب |
| **intermediary** | مُتَوَسِّط . وسيط |
| **intermediate** | واسط – متوسط |
| **intermedius** | = |
| **intermenstrual** | بين الحيضين |
| **intermetacarpal** | بين عظام السّنْع . بين عظام مشط الكف |
| **intermetatarsal** | بين عظام مشط القدم |
| **intermission** | فاصِلة . استراحة |
| **intermittent** | متقطع . متناوب |
| **intermural** | بين جدارى |
| **intermuscular** | بين عضلى |
| **intern** | داخلى . مقيم |
| i. doctor | طبيب مقيم ( امتياز ) |
| **internal** | داخلى |
| i. medicine | الطب الباطنى |
| **internist** | مختص بالأمراض الباطنية أو الداخلية . طبيب باطنى |
| **internship** | فترة الامتياز |
| **interorbital** | بين الحَجاجين |
| **interosseous** | بين العظام |
| **interpalpebral** | بين الجَفنين |
| **interphalangeal** | بين السُلاميات |
| **interrupted** | مُنقطِع . متقطّع |
| **intersexual** | خنثوى . بين الجنسين |
| **intersexuality** | التخنُّث |
| **interstitial** | خِلالى . متخلل |
| **intertriginous** | تسمُّطِى . تسلُّخى . سحجى |
| **intertrigo** | مَذح . تسميط . سَحَج . تسلُّخ |
| **interval** | فترة |
| **interventricular** | بين البُطَيْنين |
| **intervertebral** | بين فقارى . بين فِقْرَتين |
| **intestinal** | مِعَوى |
| **intestine** | المِعَى . الأمعاء |
| large i., | المعى الغليظ |
| small i., | المعى الدقيق |
| **intima** | بِطانة |
| **intimal** | بِطانى |
| **intolerance** | لا تحمُّل |
| **intoxication** | انسمام . تسمم |
| **intra-** | داخِل . وسط فى ( سابقة ) |
| **intra-abdominal** | داخل البطن |
| **intra-arterial** | داخل الشريان |
| **intra-articular** | داخل المَفصِل |
| **intrabronchial** | داخل القَصبَة . فى الشُعَب |
| **intracapsular** | داخل المحفظة |
| **intracardiac** | داخل القلب |
| **intracavitary** | داخل التجويف |
| **intracellular** | داخل الخليّة |
| **intracervical** | داخل العُنق |
| **intracisternal** | داخل الصهريج |
| **intracranial** | داخل الجُمْجُمة |
| **intracutaneous** | داخل الجلد |
| **intracystic** | فى كيس . داخل كيس |
| **intracytoplasmic** | داخل السيتوبلازم |
| **intradermal** | داخل الأدمة . فى الجلد |
| **intraduodenal** | داخل الإثنى عشر |
| **intradural** | فى أو تحت الأم الجافية |
| **intragastric** | داخل المعدة |
| **intraglandular** | داخل الغُدّة |
| **intrahepatic** | داخل الكبد |
| **intrajugular** | داخل الوَدَج . داخل الثقب الودجى |
| **intralamellar** | داخل الصفائح |
| **intralaryngeal** | داخل الحنجرة |
| **intralobar** | داخل الفصّ |
| **intralobular** | داخل الفُصَيْص |
| **intramedullary** | داخل النخاع |
| **intramural** | داخل الجدار |
| **intramuscular** | داخل العضلة |
| **intraocular** | داخل المُقْلة |
| **intraorbital** | داخل الحِجاج |

**intrapelvic** داخل الحَوْض
**intrasellar** داخل السَّرْج
**intraserous** فى مصل الدم
**intraspinal** داخل القناة الشوكية
**intrasplenic** داخل الطحال
**intrathecal** داخل الغمد أو القِراب
**intratubal** داخل الأنبوب
**intratubular** فى القنيّات
**intratympanic** داخل التجويف الطبلى
**intra-ureteral** داخل الحالب
**intra-urethral** داخل المبال أو الإحليل
**intra-uterine** داخل الرحم
**intravascular** داخل العِرْق . داخل الأوعية
**intravenous** داخل الوريد
**intraventricular** داخل البُطين
**intravertebral** داخل القناة الفقارية
**intravesical** داخل المثانة
**intravitreous** فى الجسم الزجاجى
**intrinsic** داخل المنشأ . جوهرى . أساسى
**intro-** داخل . فى . وسط ( سابقة )
**introducer** مُدْخِل
**introgastric** داخل المعدة
**introitus** مَدْخل
**introversion** انقلاب داخلى
**introvert** انطواء . انطوائى . قلب
**intrude** يبرز للداخل . توغل . يتدخل
**intrusion** بروز داخلى . تدخل
**intubate** يُنَبِّبُ . يعالج بوضع أنبوب
**intubation** تنبيب.وضع الأنبوب فى عضو أجوف
**intussusception** انغماد
**intussusceptum** المُنْغمد
**intussuscipiens** المَغمود فيه
**inunction** تمْرِيخ . تدليك . الدعك بمرهم
**invaginate** يُغَلِّف . يَنْغلف
**invagination** انغلاف
**invalid** مُقعَد . عاجز
**invalidism** اقعاد . عجز



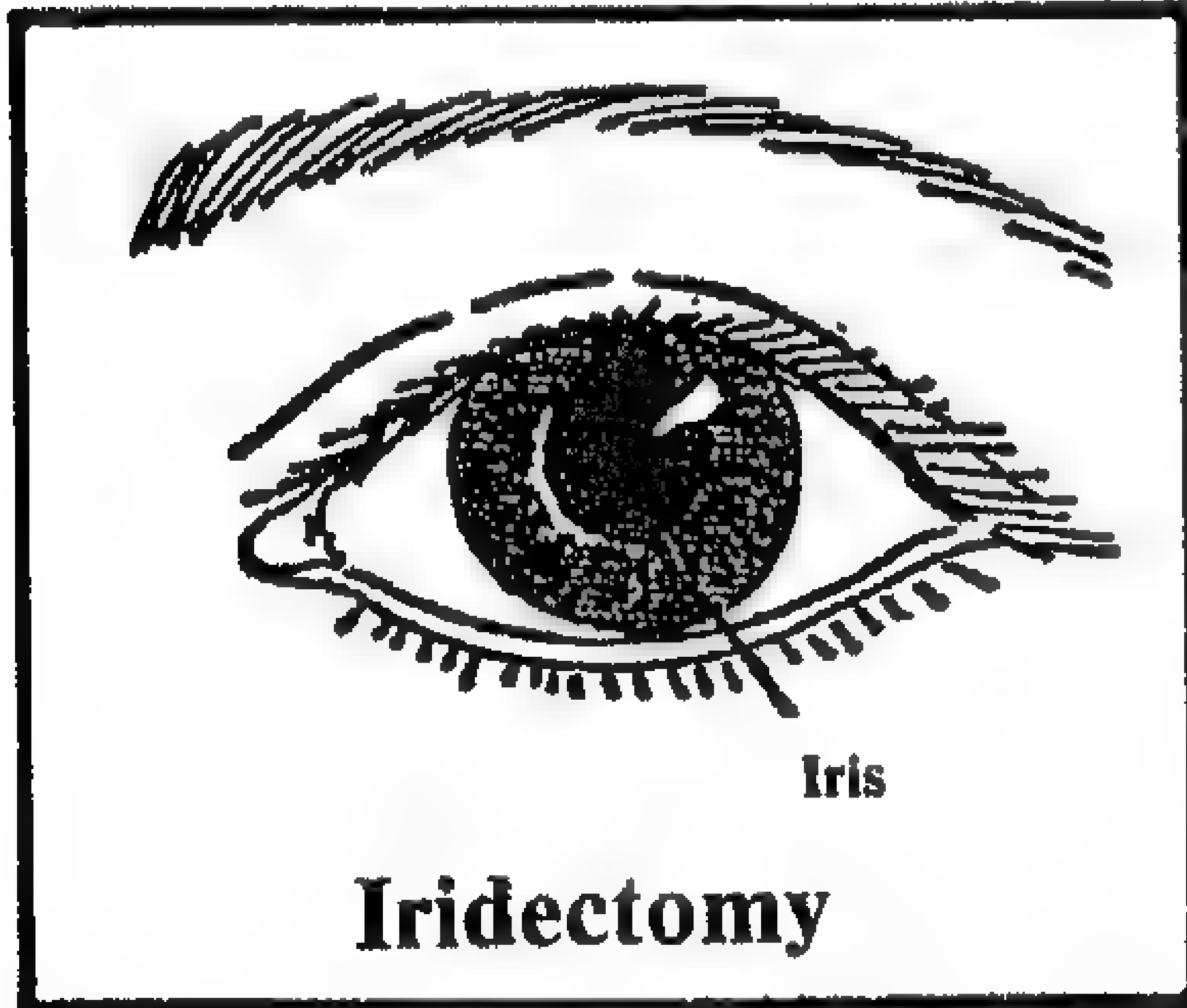
**intubation**



**Intussusception**

**invariable** لا يتغيّر . ثابت
**invasion** غزو . هجوم المرض
**invasive** غزوى . هجومى
**inverse** مقلوب . معكوس
**inversion** عكس . انقلاب
  sexual i., انحراف جنسى
  i. of uterus انقلاب الرحم
**invert** مُنْحَرِف
**Invertebrata** اللافقاريّات
**invertebrate** لا فِقْرى
**investment** تغليف . تطويق . تلبيس . استثمار
**in vitro** فى الزجاج . فى الأنبوب . (فى المعمل)
**in vivo** في الحَيّ . فى الأحياء
**involucrum** كساء عظمى . قلافة . غلاف
**involuntary** لا إرادى
**involute** يتراجع . يَؤُوب . يرتد

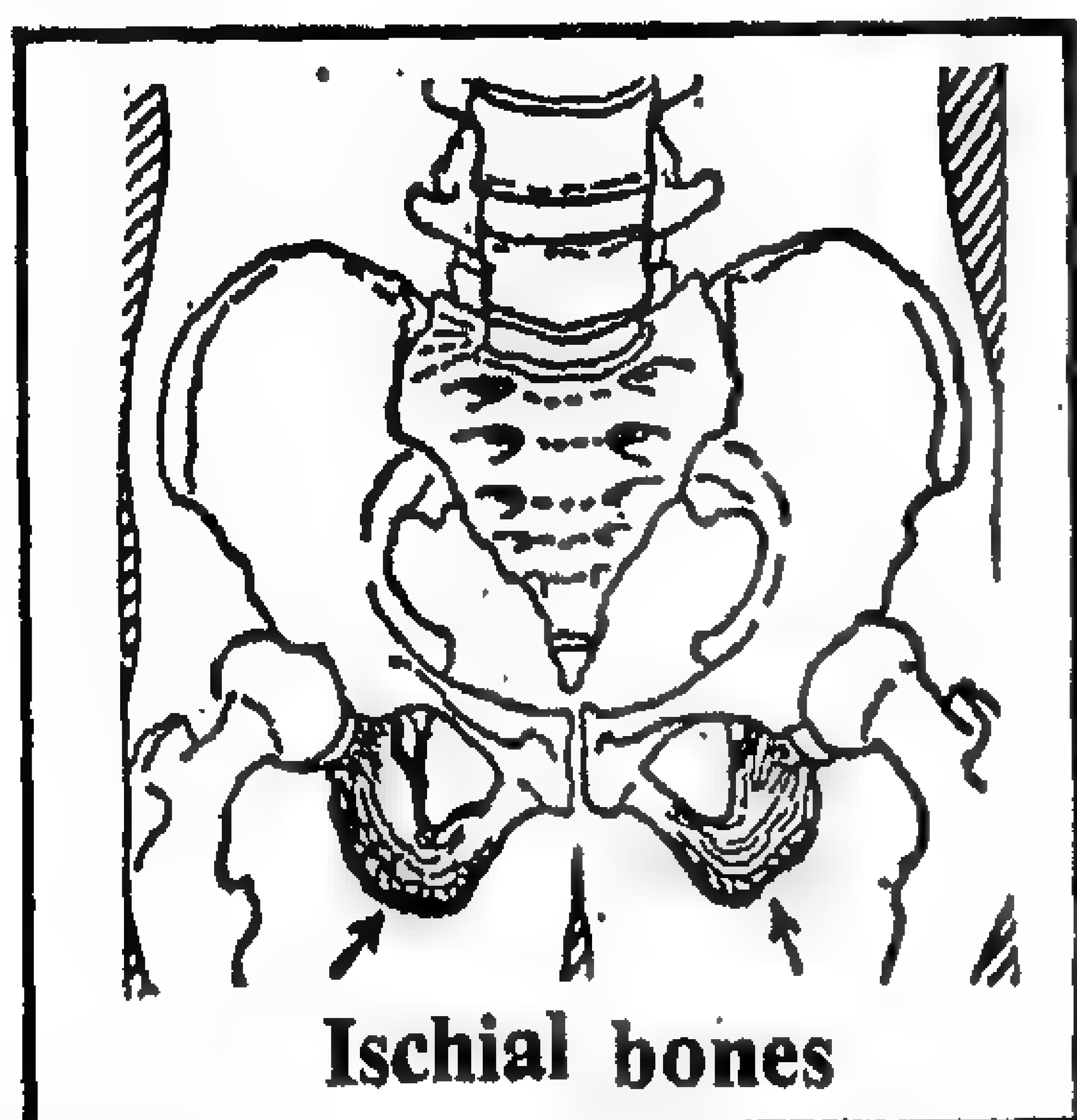
**involution** تراجع . أَوْب . ارتداد
**involutional** تراجعي . ارتدادى
**iodine** اليود
**iodism** اليودية . التسمم باليود
**ion** أيون . شاردة
i. exchange التبادل الأيونى
negative i., انيون . أيون سالب
positive i., كاتيون . أيون موجب
zwitter i., أيون مزدوج . أيون أمفوتيرى
**ionic** أيونى . شاردى
**ionization** تشرُّد . تأين
**ionize** يُشرِّد . يؤين
**ipsilateral** بنفس الجهة
**iridectomy**
قطع القزحية . استئصال جزء من الحدقة



Iridectomy

**iridectropium** شَتَر قزحي . إنقلاب حدقى
**iridial** قُزحي . حَدقى
**iridian** =
**iridic** =
**irido-, irid-** قزحي . حدقى . حدقة ( سابقة )
**irido-avulsion** قلع الحدقة . نزع الحدقة
**iridocapsulitis** التهاب القُزحية والمِحْفَظة
**iridocele** فتق حدقى
**iridocyclectomy**
استئصال أو قطع الحدقة والجسم الهُدْبى
**iridocyclitis** التهاب القزحية والجسم الهُدْبى
**iridocystectomy** تقويم القزحية
**iridokeratitis** التهاب القُزحية والقَرنية
**iridomalacia** لين الحدقة
**iridomotor** مُحرِّك الحدقة
**iridoparalysis** شلل القزحية
**iridopathy** اعتلال الحدقة
**iridoperiphakitis** التهاب محفظة العدسة البلورية
**iridoplegia** شلل الحدقة
**iridoptosis** تدلِّى القُزحية
**iridopupillary** قُزحي بؤبؤى
**iridotomy** شق القزحية
**iris** القُزحيّة . الحدقة
i. bombé القزحية المقببة
tremulous i., القزحية المرتجفة
**iritic** قُزحي . حدقى
**iritis** التهاب القزحية
**iritoectomy**
قطع جزئى للقزحية . استئصال جزء من الحدقة
**iron** حَديد
**irradiate** يشعِّع . يعالج بالآشعة
**irradiation** إشعاع . تشعيع . العلاج بالآشعة
**irreducible** لا يُرَدّ . غير مرتجع
**irregular** غير مُنْتَظِم
**irregularity** لا انتظام ( لَخبطة )
**irreversible** لا يُعْكَس
**irrigate** يغسل . يروى . يرحض
**irrigation** غسل . رى . رحض
**irrigator** مرحضة . مِغسال ( لغسل الأعضاء )
**irritability** استثارية . ثورانية
**irritable** مُسْتثار . قابل للإثارة أو التهيُّج
**irritant** مُثير . مهيِّج
**irritation** إثارة
**irritative** مُثير
**ischemia** ذَوَى . قلة الدموية الموضعية
**ischemic**
ذاو . ذَوَوى . متعلق أو مصاب بقلة الدموية الموضعية

| | |
|---|---|
| **ischia** | عظما الوَرِك |
| **ischiac** | وركى . متعلق بالورك |
| **ischialgia** | ألمُ الورك . عرق النسا |
| **ischiatitis** | التهاب العصب الوركى |



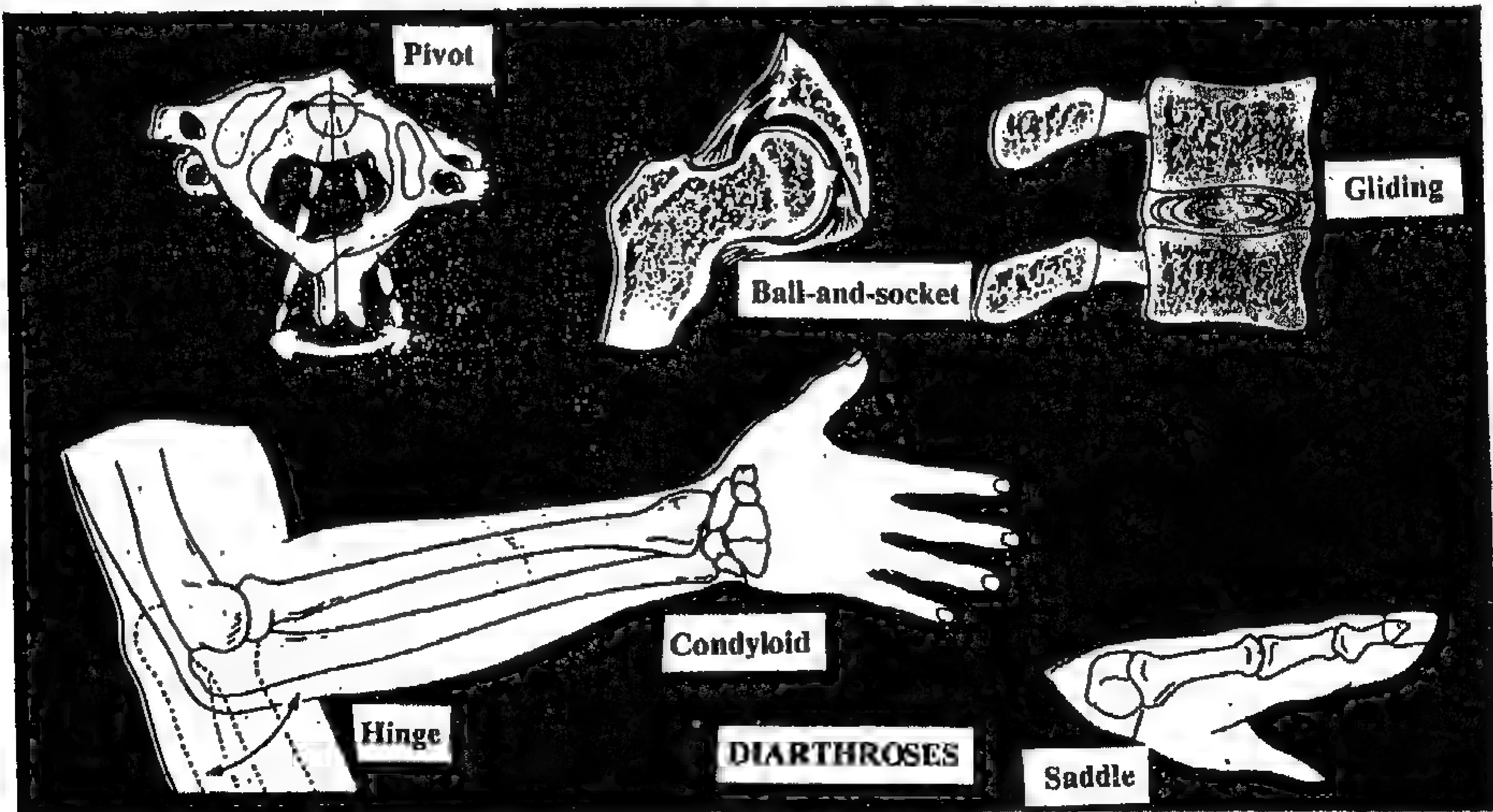
Ischial bones

| | |
|---|---|
| **ischio-,** | وَرِكى ( سابقة ) |
| **ischioanal** | وَرِكى شرْجى |
| **ischiococcygeal** | وَرِكى عُصْعُصى |
| **ischiococcygeus** | الوركية العُصعُصية ( عضلة ) |
| **ischiorectal** | وَرِكى مستقيمى |
| **ishiosacral** | وَرِكى عَجُزى |
| **ischiovaginal** | وركى مهبلى |
| **ischiovertebral** | وركى فقارى |
| **ischium** | عظم الوَرِك |
| **island** | جَزيرة |
| **islet** | جُزَيْرَة |
| **islet of Langerhans** | جُزَيرات ، لانجرهانز ، |
| **isoagglutination** | تلازن مِثْلى |
| **isoagglutinin** | ملزن مثلى |
| **isoantibodies** | نظير الأجسام المضادة |
| **isoantigen** | نظير مولّد المضاد |
| **iso-electric** | متساوى التكهرب |
| **isolate** | يَعْزِل |
| **isolation** | عَزْل |
| **isotope** | نظير |
| radioactive i., | نظير مُشِع |
| **isotypical** | من نفس النوع |
| **isthmic** | برزخى |
| **isthmitis** | التهاب برزخ الحلق |
| **isthmus** | بَرْزَخ |
| **itch** | يحُكّ . حكّة |
| frost i., | حكة البرد |
| **itching** | حَكّ . حكة ( هرش ) |
| **I. U.** | وحدة دولية |
| **I. V.** | فى الوريد |
| **ivory** | عاج |
| i. osteoma | ورم عظمى عاجى |

# J

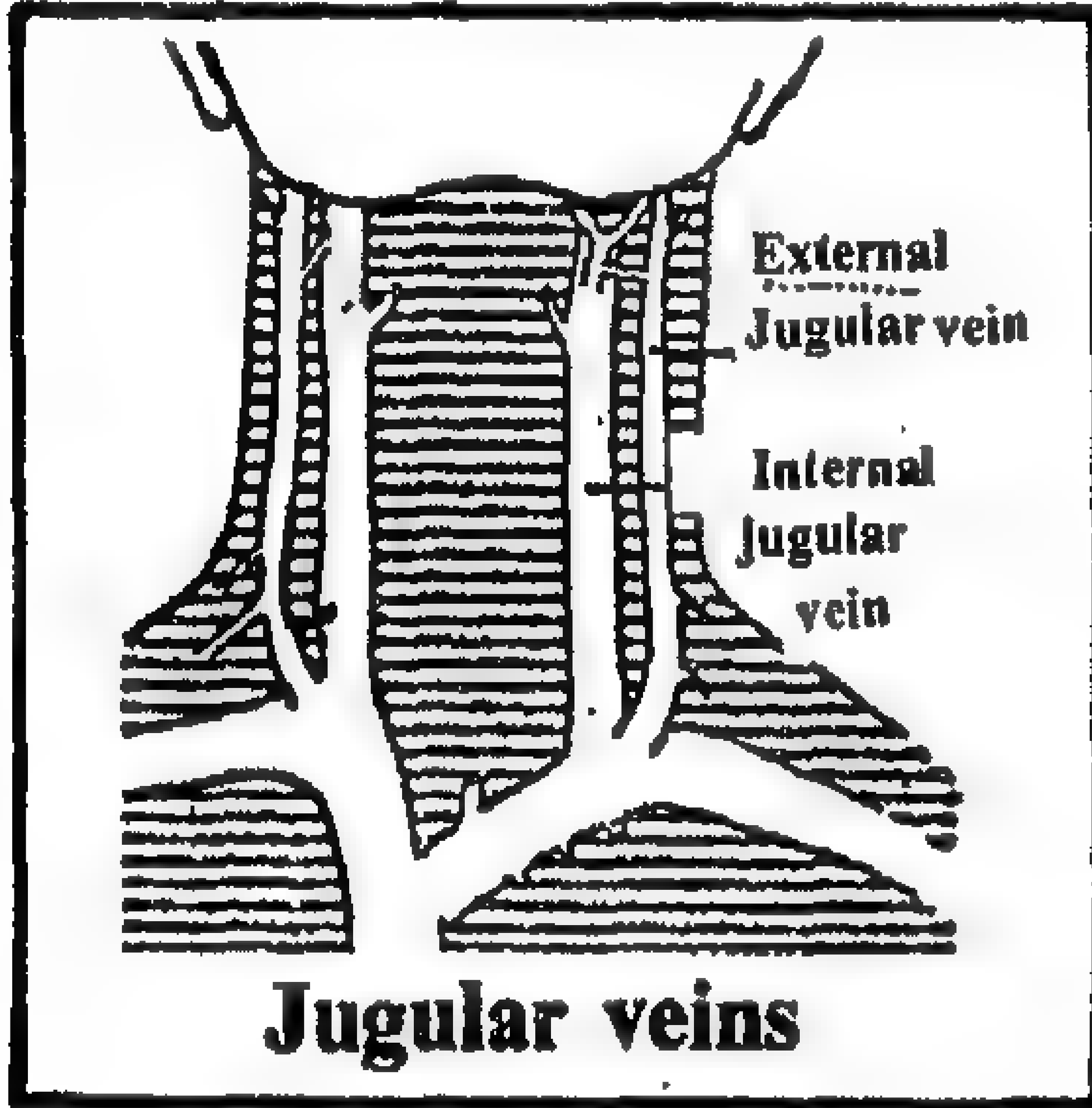
jacket سُترة . جاكت . غُلاف
jacksonian epilepsy صَرْع « جاكسونى »
jactation قلق . تململ
=
jactitation
jalap جلبا أو جلاب (نبات مُسْهل)
jaundice يَرَقّان . مرض الصفراء
acholuric j. يرقان لا لونى البول
congenital j. اليرقان الخلقى
hemolytic j., يرقان انحلالى
hepatocellular j., يرقان خلايا الكبد
homologous serum j., يرقان المصل المُجانِس
infectious j., يرقان مُعْدِى
malignant j., اليرقان الخبيث
obstructive j., اليرقان السُّدّى( الانسدادى )
toxic j., اليرقان التسمُّمي

jaw فكّ
jejunal صَائمى . متعلّق بالمعى الصائم
jejunectomy استئصال الصائم
jejunitis التهاب الصائم
jejuno- صائمى (سابقة)
jejunocecostomy مفاغرة (تفميم) الصائم والأعور
jejunocolostomy مفاغرة الصائم والقُولون
jejuno- ileitis التهاب الصائم واللفائفى
jejuno- ileostomy مفاغرة الصائم واللفائفى
jejunojejunostomy مفاغرة الصائم بالصائم
jejunostomy فغر الصائم
jejunotomy شقّ الصائم
jejunum الصّائم
jelly هُلام . جيلى
jerk نَفضة . رفسة . هزّة مفاجئة
tendon j., نَفْضة الوتر
joint مَفْصِل



Joints

| | |
|---|---|
| amphidiarthrosis j., | مفصل إرتفاق |
| ball- and- socket j., | مفصل كُروى حُقّى |
| biaxial j., | مفصل ثنائى المحور |
| condylar j., | مفصل لُقمانى |
| false j., | مفصل كاذب |
| gliding j., | مفصل مُنزلق |
| hinge j., | مفصل أحادى الجهة |
| pivot j., | مفصل مِحْوَرى |
| saddle j., | مفصل ركابى مقوّس محدّب |
| synarthroidal j., | مفصل ثابت |
| trochlear j., | مفصل بَكرى |

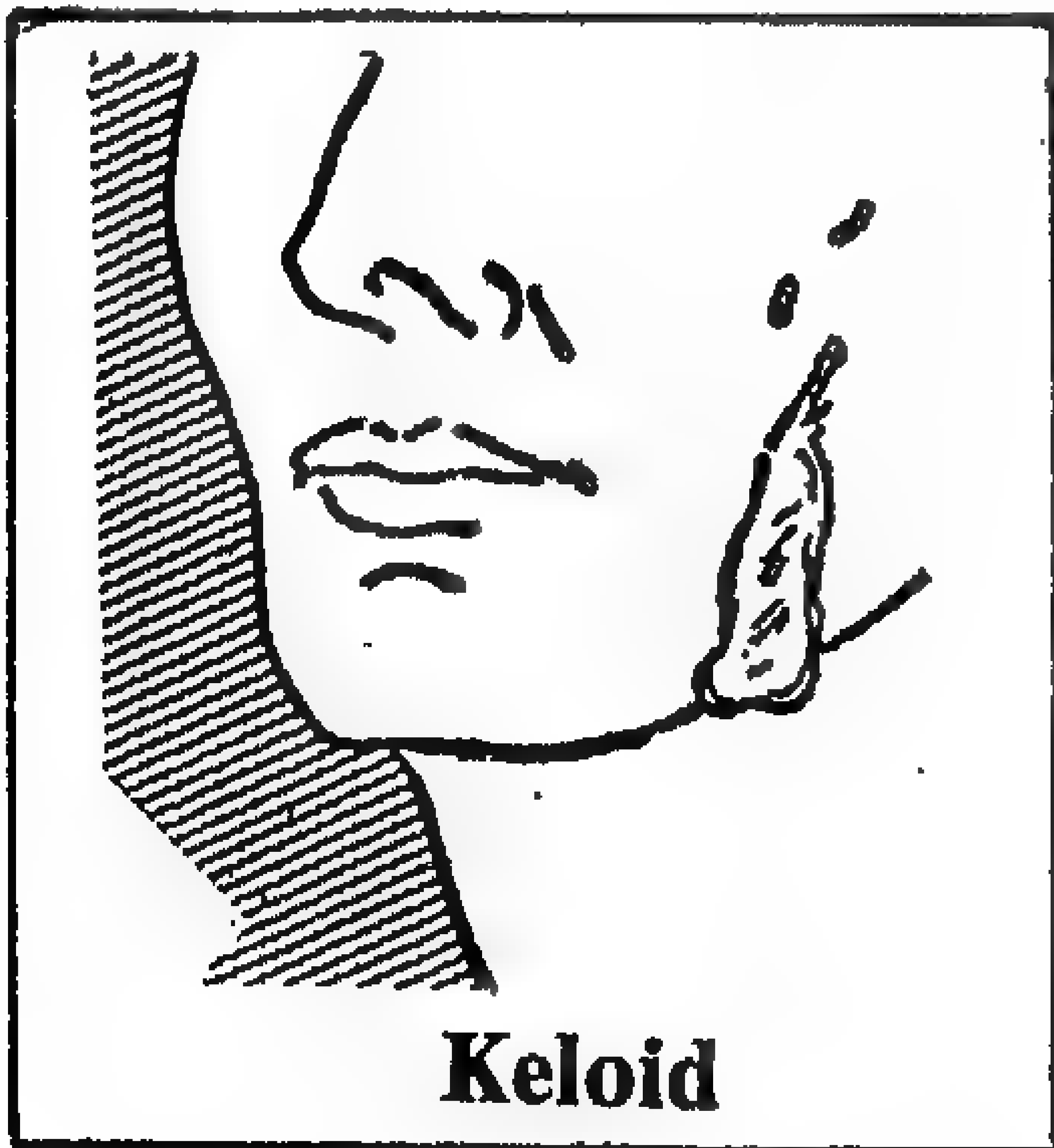


Jugular veins

| | |
|---|---|
| **jugal** | وجْنى . خدّى ـ |
| **jugular** | ودجى . عنقى |
| j. vein | الوريد الودجى أو العنقى |
| **juice** | عُصارة |
| gastric j., | العُصارة المَعِديّة |
| intestinal j., | العُصارة المِعَوِيّة |
| **jujube** | عنّاب |
| **julep** | مستحلب ( شراب كحولى محلى بالسكر ) |
| **jumentous** | حيوانى الرائحة. كدِر الرائحة (بول) |
| **junction** | مُلتقى . اتصال |
| **juniper** | عرعر |
| **justifiable** | مُبَرَّر |
| **juvenile** | حَدَث . صبيانى |
| **juxta** | قريب من (سابقة) |
| **juxta- articular** | قُرْب المفصل |
| **juxta- epiphyseal** | قُرْب الكُردوس |
| **juxtaglomerular** | قُرْب الكُبَيْبَة |
| **juxtaposition** | تلاصق . تجاور |
| **juxtapyloric** | قُرْبَ البوّاب |

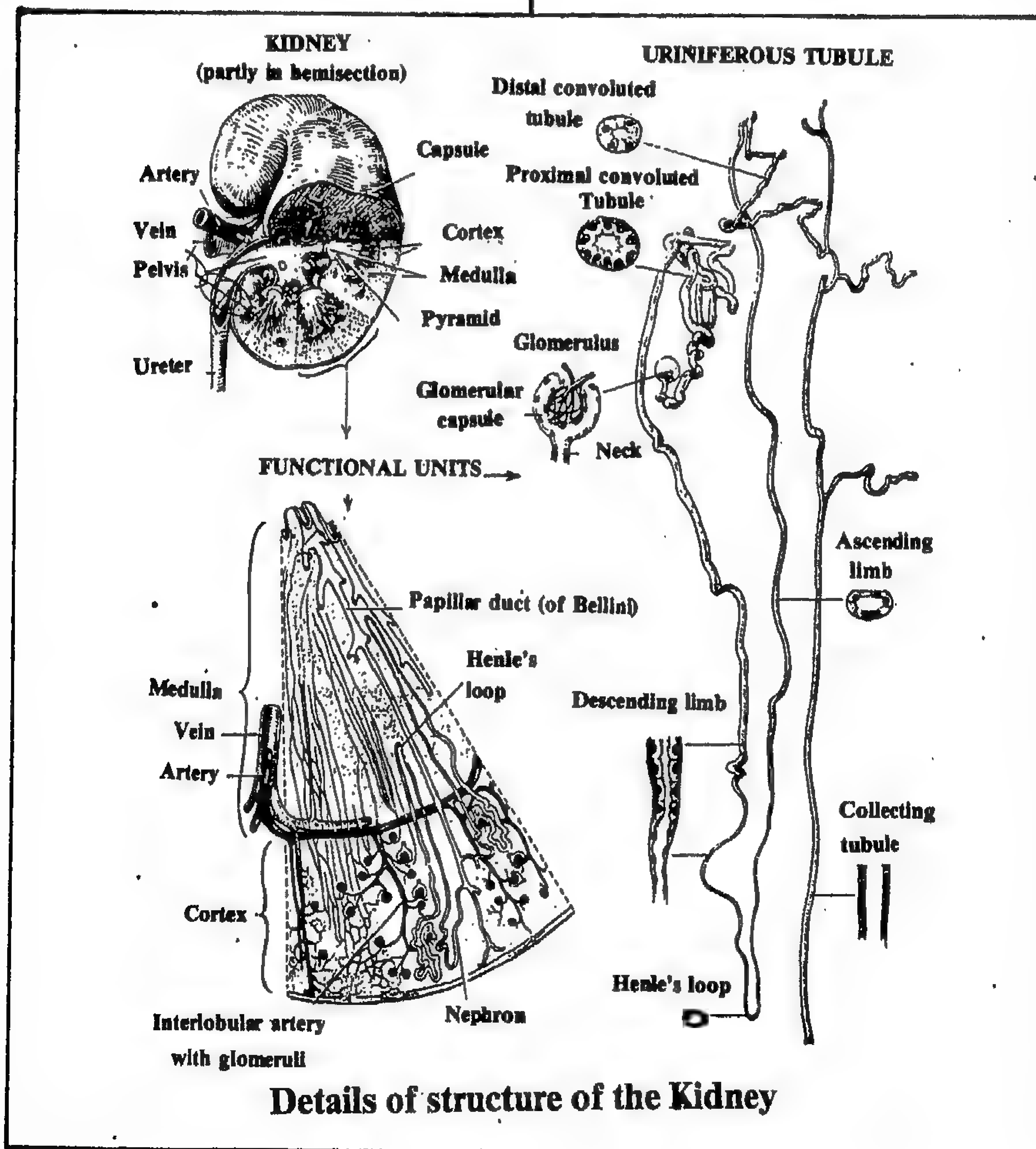



| | |
|---|---|
| K | بو (بوتاسيوم) |
| kala- azar | كالاآزار |
| syn; black fever | الحمى السوداء |
| kali | قلي . البوتاس |
| kalium | البوتاسيوم |
| kaluresis | إفراز البوتاسيوم فى البول |
| kaluretic | مُفرز للبوتاسيوم فى البول |
| kaolin | كاولين . سليكات الألومنيوم |
| kaolinosis | السحار الكاوليني. تترب رئوى كاوليني |
| karyoblast | كريوبلاست . أرومة مُنَوَّاة بدائية مُنَوَّاة |
| karyocyte | كريوسيت . الخلية المُنَوَّاة |
| karyogenesis | تكوُّن النواة |
| karyon | النواة |
| syn; nucleus | |
| karyosome | جُسَيْم نووى |
| karyotin | صبغ النواة |
| kathisophobia | رهبة الجلوس . اللاجلوسية |
| keloid | جُدْرَة . ندب بارز |




| | |
|---|---|
| cicatricial k. | جُدرة نَدبيّة |
| keloidosis | داء الجدرية |
| Kempner diet | غذاء « كمبنر » |
| kenophobia | رهبة الخلاء |
| Kent's bundle | حزمة « كنت » |
| keratalgia | ألم القرنية |
| keratin | كيراتين . قَرْنين |
| keratinization | تقرُّن |
| keratinoid | شبه قَرْنى |
| keratinous | قَرْنى . كيراتينى |
| keratitis | التهاب القَرْنية |
| annular k., | التهاب القرنية الحلقى |
| dendritic k., | التهاب القرنية الشجرى |
| epidemic k., | التهاب القرنية الوبائى |
| flash k., | التهاب القرنية الوَمْضى |
| interstitial k., | التهاب القرنية الخِلالى |
| k., sicca | التهاب القرنية الجاف |
| trachomatous k., | التهاب القرنية الحَثَرى توعية القرنية التراكومى |
| traumatic k., | التهاب القرنية الإصابى |
| kerato- | قرنى (سابقة) |
| keratoacanthoma | ورم حسكى قرنى |
| keratocentesis | ثَقب القرنية |
| keratoconjunctivitis | التهاب القرنية والملتحمة |
| keratoconus | القرنية المخروطية |
| keratoderma = keratodermia | تقُّرن الجلد |
| keratodermatitis | التهاب الجلد التقرنى |
| keratogenous | مُقرِّن (مولِّد النسيج القرنى) |
| keratoid | قرنانى . شبه قرنى |

**kerato- iridocyclitis** التهاب القرنية والقزحية والهُدْبى
**kerato- iritis** التهاب القرنية والقزحية
**keratomalacia** تليُّن القرنية
**keratopathy** اعتلال القرنية
**keratoplasty** تقويم أو ترقيع القرنية
**keratosis** قُران
**keratotomy** شقّ القرنية
**kerectasis** بروز القرنية
**kerectomy** قطع القرنية
**Kernig's sign** علامة « كرنج »
**ketogenesis** تولّد الكيتون
**ketolysis** تحلل الأجسام الكيتونية
**ketone** كيتون
**ketonemia** دم كيتونى (وجود الأجسام الكيتونية فى الدم)
**ketonuria** بيلة كيتونية (وجود الأجسام الكيتونية فى البول)
**ketosis** الكيتونية
**kg.** كيلو جرام
**kg- cal.** كيلو جرام سعرة ( كالورى كبير )
**kidney** كلْية



**Details of structure of the Kidney**

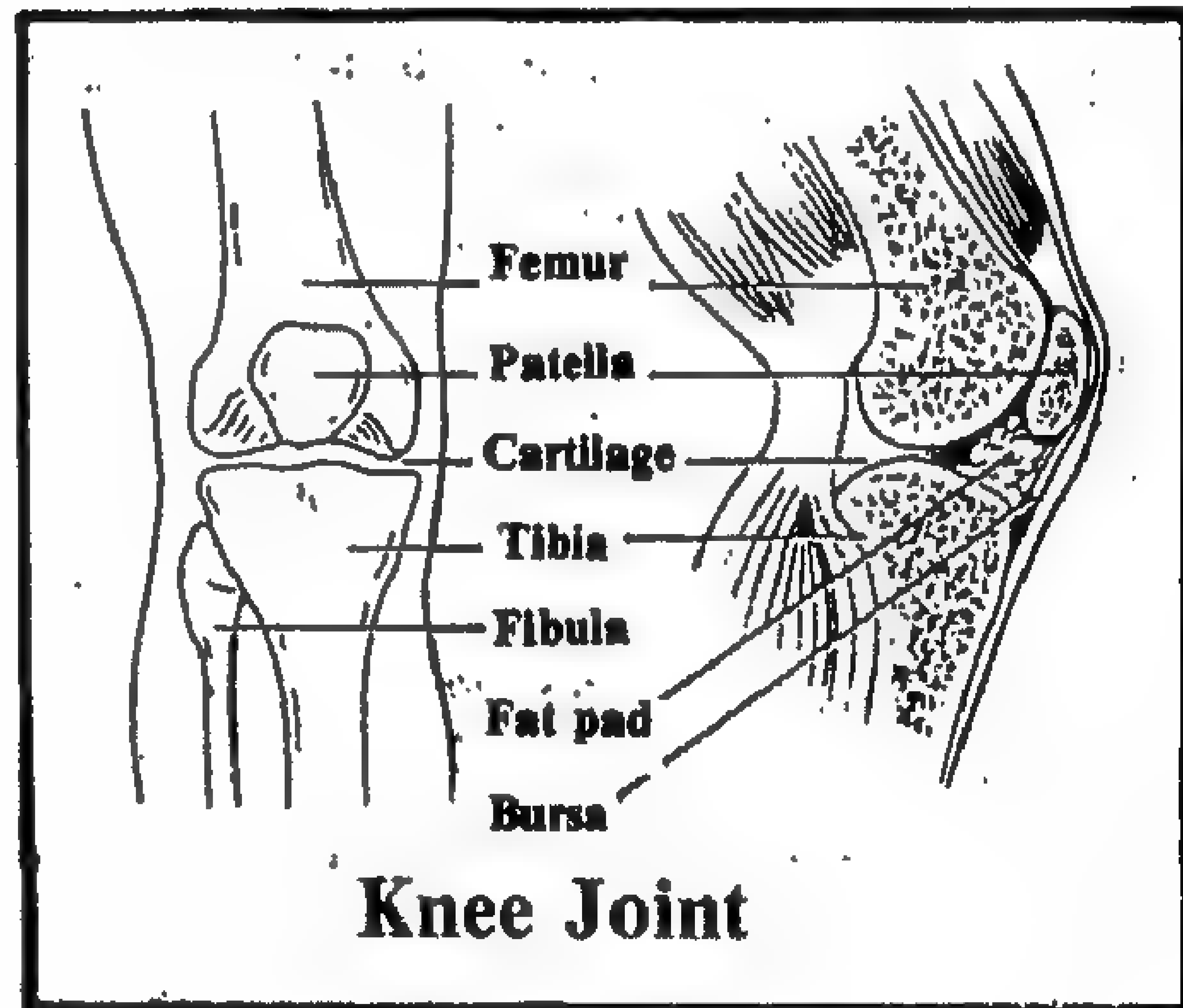
amyloid k., كلية نشوانية
arteriosclerotic k., كلية متصلبة الشرايين
artificial k., كلية صنْعيّة
cicatricial k., كلية مُنَدَّبة
contracted k., granular k., ≐ كلية متقلّصة ( حبيبية )
cystic k., كلية كيسيّة
fatty k., كلية دهنية
floating k., كلية عائمة
fused k., كلية مندمجة ( ملتحمة )
gouty k., كلية نقراسية
granular k., كلية حُبَيْبِيَّة
horse shoe k., كلية حدوة الحصان
pelvic k., كلية حوضيّة
polycystic k., كلية متعدِّدة الأكياس
wandering k., كلية مُتجوِّلة

**kilo** كيلو
**kilocalorie** كيلو سُعرة (كالورى) . سُعر كبير
**kilocycle** كيلو سيكل = ١٠٠٠ دورة/الثانية
**kilogram** كيلو جرام = ١٠٠٠ جم
**kiloliter** كيلو لتر = ١٠٠٠ لتر
**kilometer** كيلو متر = ١٠٠٠ متر
**kilovolt** كيلوفولت (١٠٠٠ فولت)
**kilowatt** كيلو وات = ١٠٠٠ (١٠)٣ وات
**kilowatt/ hr** كيلو وات – ساعة
**Kimmelstiel- Wilson syndrome** متلازمة « كيملستايل وويلسن »
**kine-** حركة . حركى (سابقة)
**kinesophobia** رُهاب الحركة
**kinesthesia** حس الحركة
**kinesthesis** =
**kinetic** حَرَكى
**kingdom** مَمْلَكة
**kink** الْتِواء
**Klebsiella** كلبسيلا
**Klebs- Loffler bacillus** عُصيّة « كليبس ولوفلر »

**klepto-** سرقة (سابقة)
**kleptomania** هَوَس السرقة . الوَلَع بالسرقة
**kleptophobia** رُهاب السرقة
**Klinefelter's syndrome** متلازمة « كلاينفلتر »
**km.** كيلو متر
**knee** رُكْبَة
k. chest position الوضع الرُّكبى الصدرى


Knee chest position

k. jerk رجفة الرُّكبة



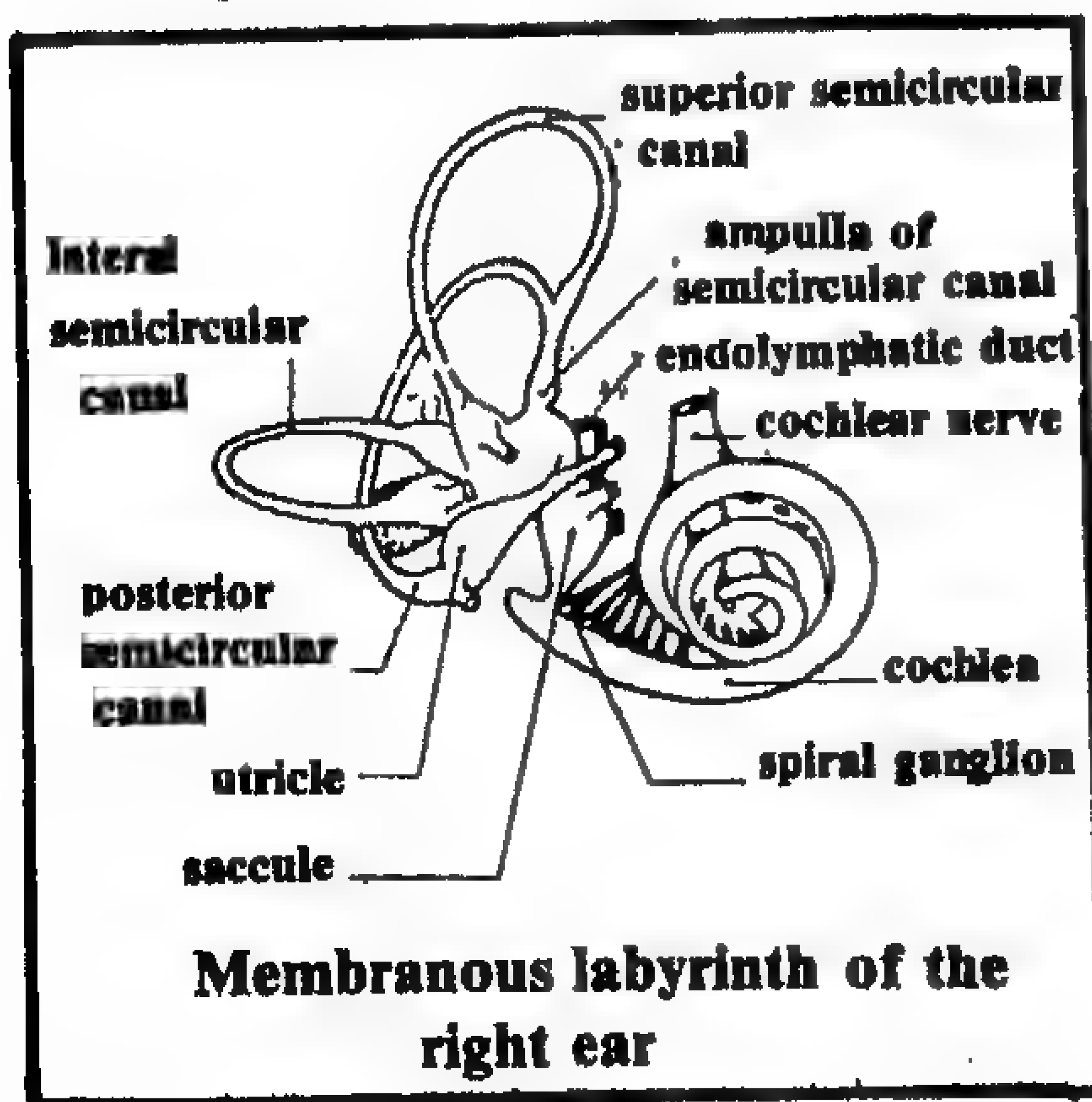
Knee Joint

**knife** سكين . مشرط
amputating k., مشرط البتر
cautery k., سكين الكَيّ
**knitting** التئام الكَسْر
**knock** خَبْطَة . طَرْقَة
**knot** عُقْدَة
surgeon's k. عقدة الجَرَّاح
**knuckle** بُرْجُمة ( السطح الظهرى لمفاصل الأصابع )
**koch's bacillus** عُصيّة « كوخ »

| | |
|---|---|
| **Kocher's forceps** | مِلْقَط « كوخر » |
| **koilo-** | مُقَعَّر (سابقة) |
| **koilonychia** | تقعُّر الأظافر |
| **koilorrhachic** | مقعَّر الفقرات القطنية |
| **koilosternia** | تقعُّر القص |
| **kola** | نبات الكولا |
| **Koplik's spots** | بُقَع « كوبلك » |
| **Krukenberg's tumor** | ورم « كروكنبرج » |
| **Kupffer cells** | خلايا « كبفر » |
| **kymograph** | مِخطاط التموج |
| **kymography** | تخطيط التموجات |
| **kyphoscoliosis** | حَدَب وتقوُّس جانبي للعمود الفقرى |
| **kyphosis** | الحَدَب |
| **kyphotic** | أحْدَب . حَدْباء |

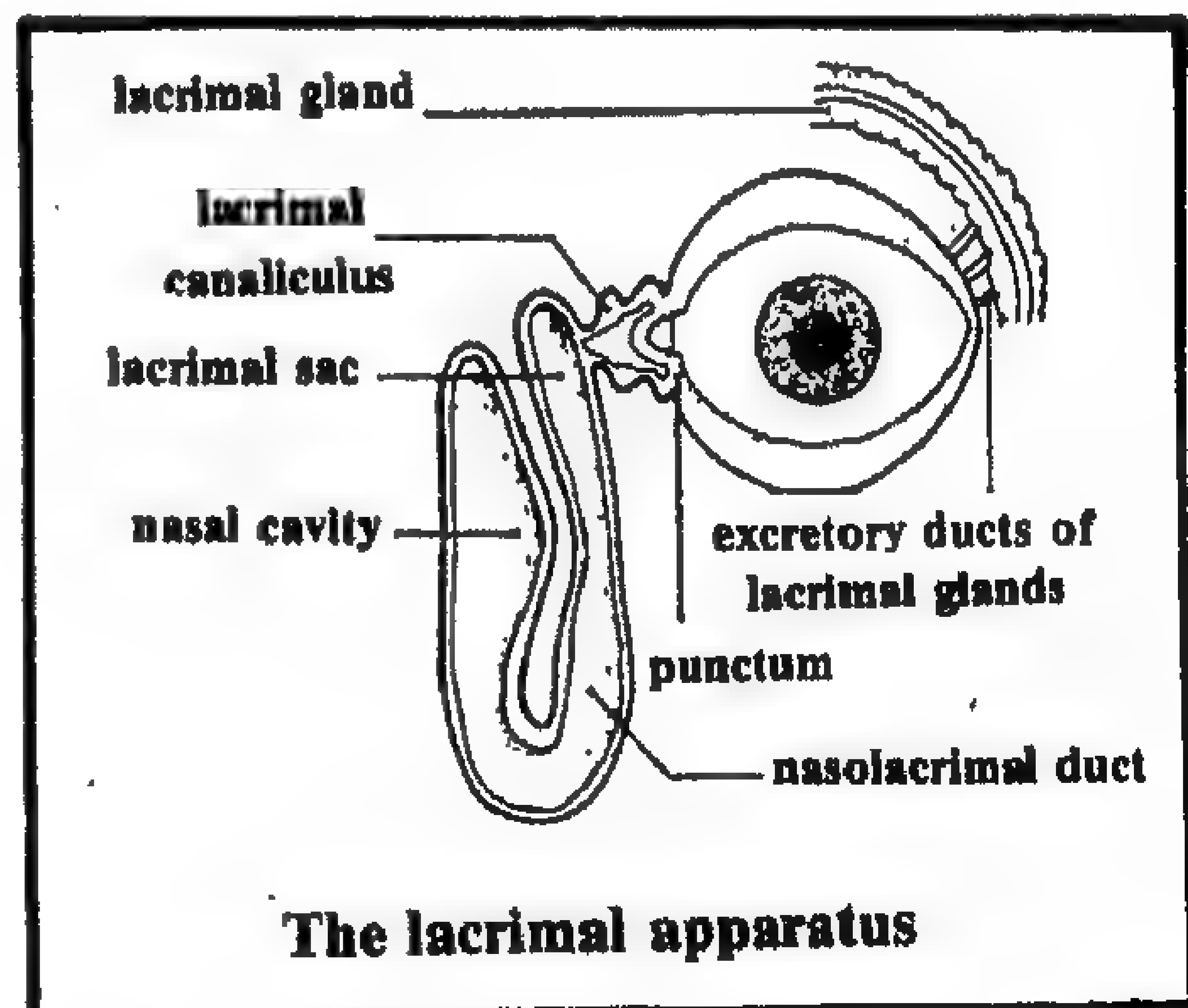



| | |
|---|---|
| labes | سمك لبيس |
| labia | شِفاه . شُفُر . أشفار |
| labial | شفوى . شفرى |
| labile | متحوّل . غير ثابت |
| labio- | شفوى . شُفرى (سابقة) |
| labiolingual | شفوى لسانى |
| labionasal | شفوى أنفى |
| labium | شفة . شُفر |
| labor = labour | ولادة . وضع |
| artificial l., | ولادة صناعية |
| false l., | ولادة كاذبة |
| induced l., | ولادة مُحَرَّضَة |
| multiple l., | ولادة متعدِّدة |
| obstructed l., | ولادة مُعوَّقة (بانسداد أوورم ) |
| precipitate l., | ولادة معجلة أو عَجِلة |
| spontaneous l., | ولادة عَفَويّة (بدون تدخل جراحى) |



Membranous labyrinth of the right ear

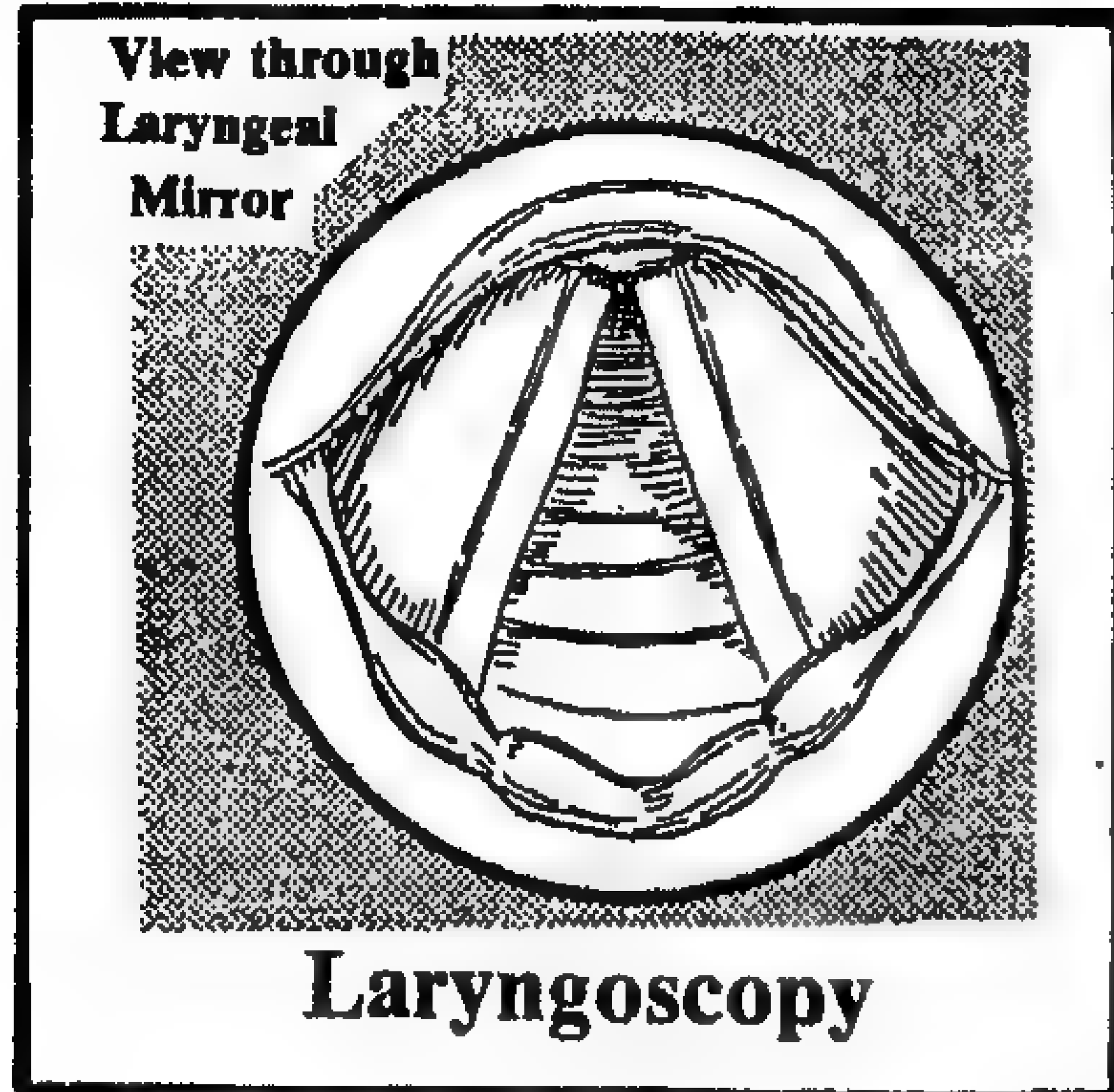
| | |
|---|---|
| laboratory | معمل . مُختَبر |
| labyrinth | ألتّيه ( أذن ) |
| acustic l., | التِّيه السمعى |
| ethmoidal l., | التِّيه المصفوى |
| membranous l., | التيه الغشائى |
| labyrinthectomy | استئصال أو قطع التّيه |
| labyrinthine | تِيهى |
| labyrinthitis | التهاب التّيه |
| lacerated | مُتَهتِّك |
| laceration | تهتُّك |
| lacrimal | دَمعى |
| l. apparatus | الجهاز الدمعى |
| l. duct | القناة الدمعية |
| l. sac | الكيس الدمعى |



The lacrimal apparatus

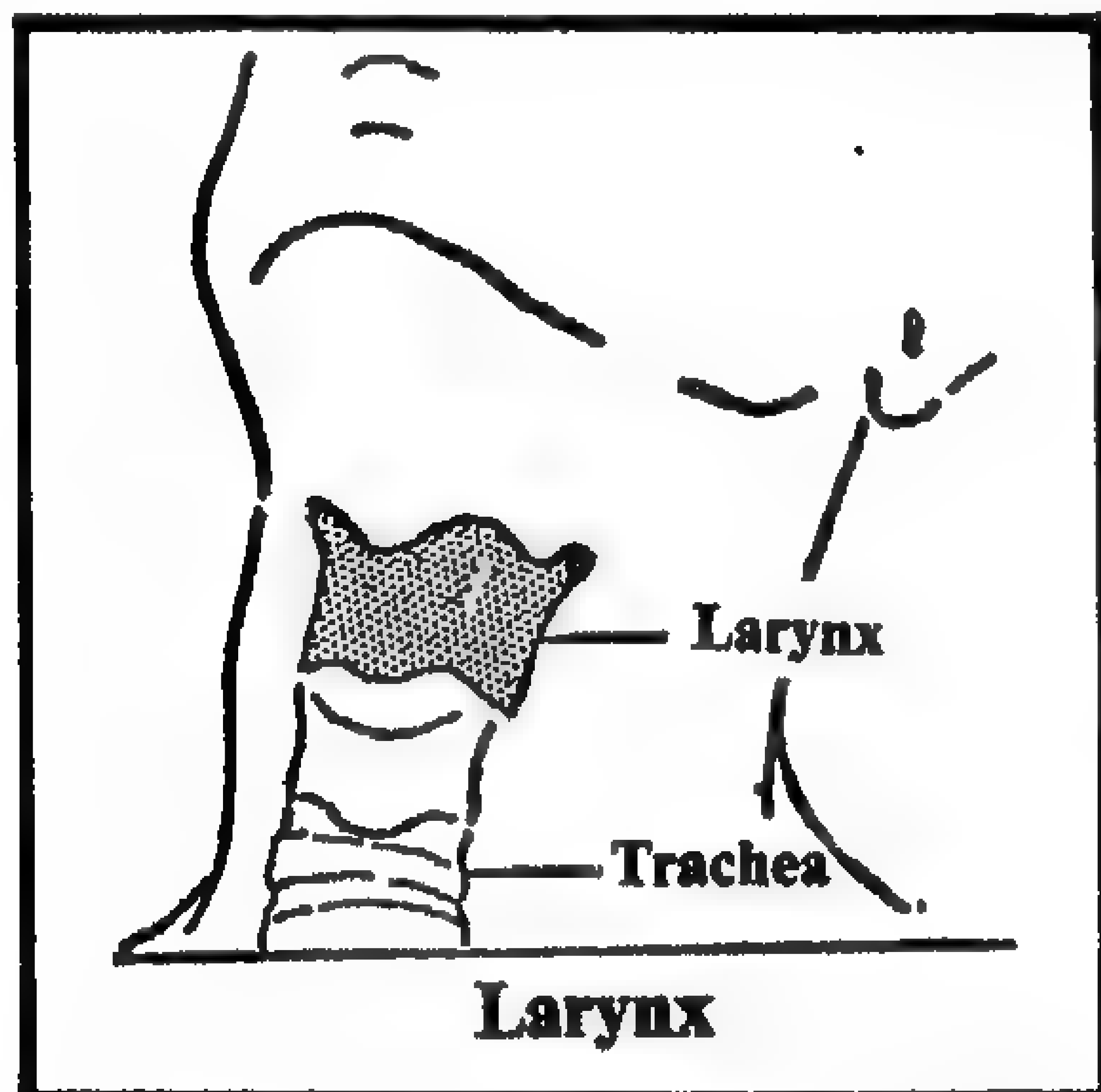
| | |
|---|---|
| lacrimation | تدمُّع |
| lacrimonasal | دمعى أنفى |
| lactagogue | مُدِرّ اللبن |

**lactalbumin** لاكتاليومين.آح أو زلال اللبن
**lactate** لبَنات ( لاكتات )
**lactation** إلبان . إرضاع . دَرّ اللبن
**lactic** لَبنى
**lactic acid** حامض اللكتيك أو اللبنيك
**lacto-** لَبنى (سابقة)
**Lactobacillus** العُصَيّة اللبنيّة
**lactose** لاكتوز . سكر اللبن
**lactosuria**
البول اللكتوزى . بيلة سكر اللبن . وجود اللكتوز فى البول
**lactotoxin** تكسين اللبن . سُم لبنى
**lacuna** فجوة . ثغرة . نقرة
air l., فجوة هوائية
l. magna الفجوة الكبيرة
l. urethra فجوة المبال
l. vasorum الفجوة الوعائية
**lacunae** فجوات . ثغرات
**lacunar** فُجوى . . ذو فجوات
**Laennec's cirrhosis** تليف « لينيك »
**laevo-, levo-** يسارى (سابقة)
**lag** تخلُّف
**lake** بُحَيْرة
**Lamblia intestinalis** لامْبليا مِعَوية
**lambliasis** اللامْبليّة
**lamella** صفاحة . صفيحة . شرحة
Haversian l., الصفيحة « الهافرسية »
interstitial l., الصفيحة المتخللة
**lamellae** صُفاحات
**lamellar** صُفاحي . صفائحى
**lamina** صَفْحة . صفيحة
basal l., الصفيحة القاعدية
cribriform l., (l. cribrosa)
الصفيحة المصفاوية
dental l., الصفيحة السنية
l. elastica الصفيحة المطاطة
l. terminalis الصفيحة الطرفية
**laminated** ذو صفحات . مُصَفَّح
**laminectomy** استئصال الأقواس الفقارية
**laminitis** التهاب الصفيحة
**laminotomy** شق القوس الفقارى
**lance** مشرط ذو حدين . مبضع . يشق بالمشرط
**lancet** مشرط ذو حدين . مبضع . سكين
**lancinating** مُمَزِّق
**landmark** مَعْلم . علامة أرضية
**Langerhan's cells** خلايا « لانجرهانز »
**laparotomy** فتح أو شق البطن
**lard** شحم الخنزير
**larva** يَرَقة
l. migrans يَرَقة مُهاجرة
**larvae** يرقات
**larval** يَرَقى
**laryngeal** حَنْجَرى
**laryngectomy** استئصال أو قطع الحنجرة
**laryngismus** تشنُّج الحنجرة
l. stridulus شَنَج الحنجرة الصَّريرى
**laryngitis** التهاب الحنجرة
chronic catarrhal l.,
التهاب الحنجرة النزلى ( الرشحى )
diphtheritic l., التهاب الحنجرة الدفتيرى
membranous l., التهاب الحنجرة الغشائى
l. sicca التهاب الحنجرة الجاف
**laryngo-** حنجرى (سابقة)
**laryngofissure** شق الحنجرة
**laryngoparalysis** شلل الحنجرة
**laryngoplegia** شلل الحنجرة
**laryngoscope** منظار الحنجرة
**laryngoscopy**
تنظير الحنجرة . الفحص المنظارى للحنجرة
**laryngospasm** شَنَج أو تقلُّص الحنجرة
**laryngostomy** فَغر أو تفميم أو ثقب الحنجرة
**laryngotomy** شق الحنجرة

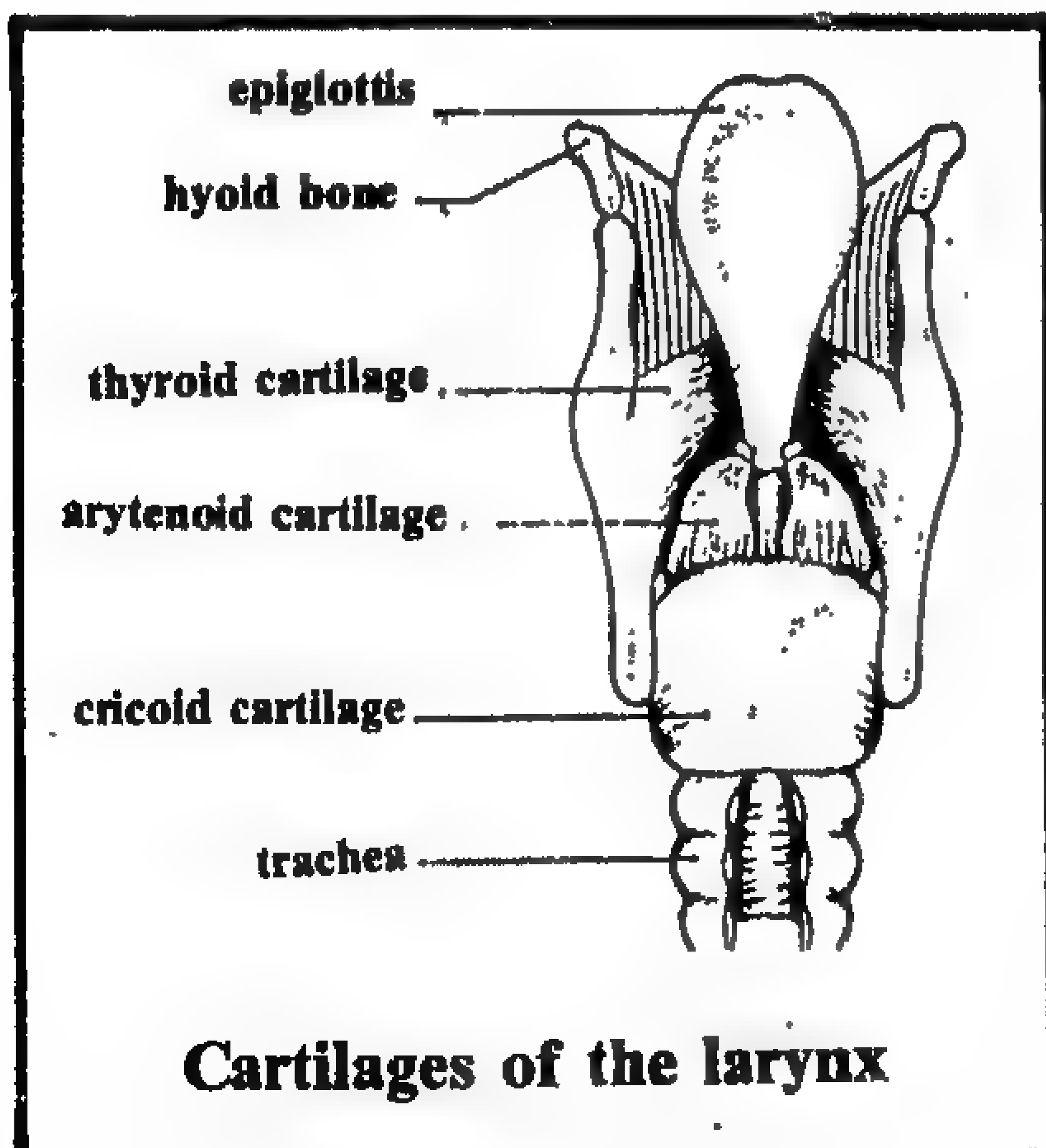


Laryngoscopy

larynx الحنجرة



Larynx

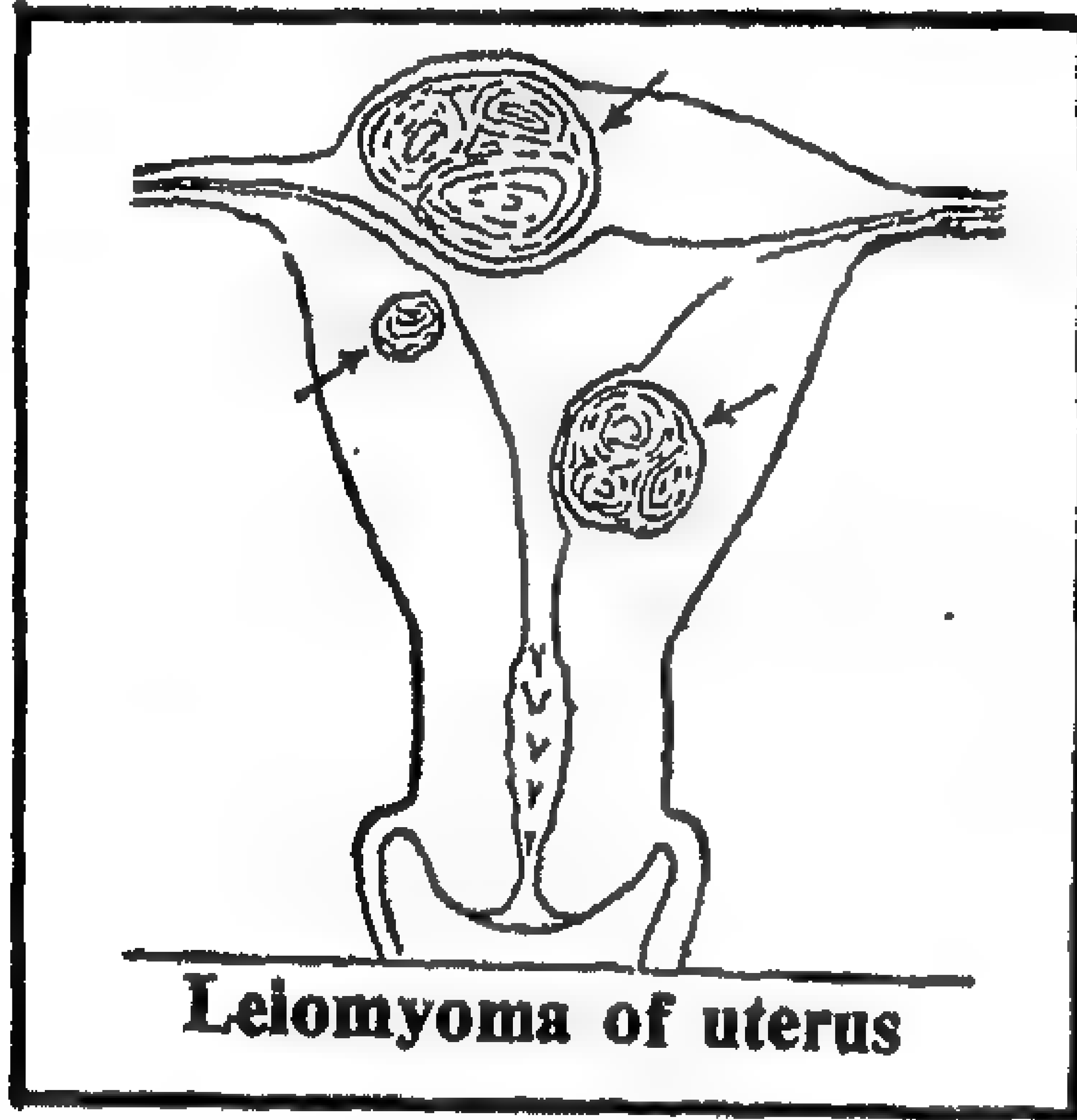


Cartilages of the larynx

lash هدب الجفن . سوط
lassitude فتور . إعياء

latency كُمُون . تستُّر
latent كامن
lateral جانبى . وَحْشى
lateralis =
latero- جانبى (سابقة)
latero-abdominal بطنى جانبى
lateroflexion انحناء جانبى
lateroposition وضع جانبى
lateroversion انحناء جانبى (للرحم)
latrine مِرحاض
laugh يَضْحَك . ضِحك
laughter ضحك . قهقهة
lavage غَسْل
  gastric l., غسل المعدة
  intestinal l., غسل الأمعاء
law قانون
  all or none l., قانون الكلّ أو العَدَم
  Courvoisier's l., قانون « كورفوازييه »
  l. of gravitation قانون الجاذبية
  Mendel's l., قانون « مِنْدِل »
lax مرتخى
laxative مُلَيِّن
layer طبقة
  basal l., الطبقة القاعدية
  basal cell l., طبقة الخلايا القاعدية
  columnar l., الطبقة العمادية
  compact l., الطبقة المدمجة
  subendothelial l., الطبقة تحت البطانة
lazar أبرص . مجذوم ( عازار التوراة )
  syn; leper
L. D. (lethal dose) الجرعة القاتلة
lead رصاص
leaf ورقة
leakage تسرُّب . ترشيح . نضح
leather جلد مدبوغ
leben لَبَن رائب

**Lederer's anemia** **فقر دم « ليدرر »**
**leech** **عَلَقة . دودة العلق الطبّي، اسم قديم للطبيب**
**leeches** **عَلَق**
**leeching** **استعمال العلق الطبّي**
**left- handed** **أعْسَر . أشول**
**leg** **ساق**
**legal** **شرعى . قانونى**
  l. medicine الطب الشرعى
**leio -** **أملس (سابقة)**
**leiomyoma** **ورم العضلة المَلْساء**

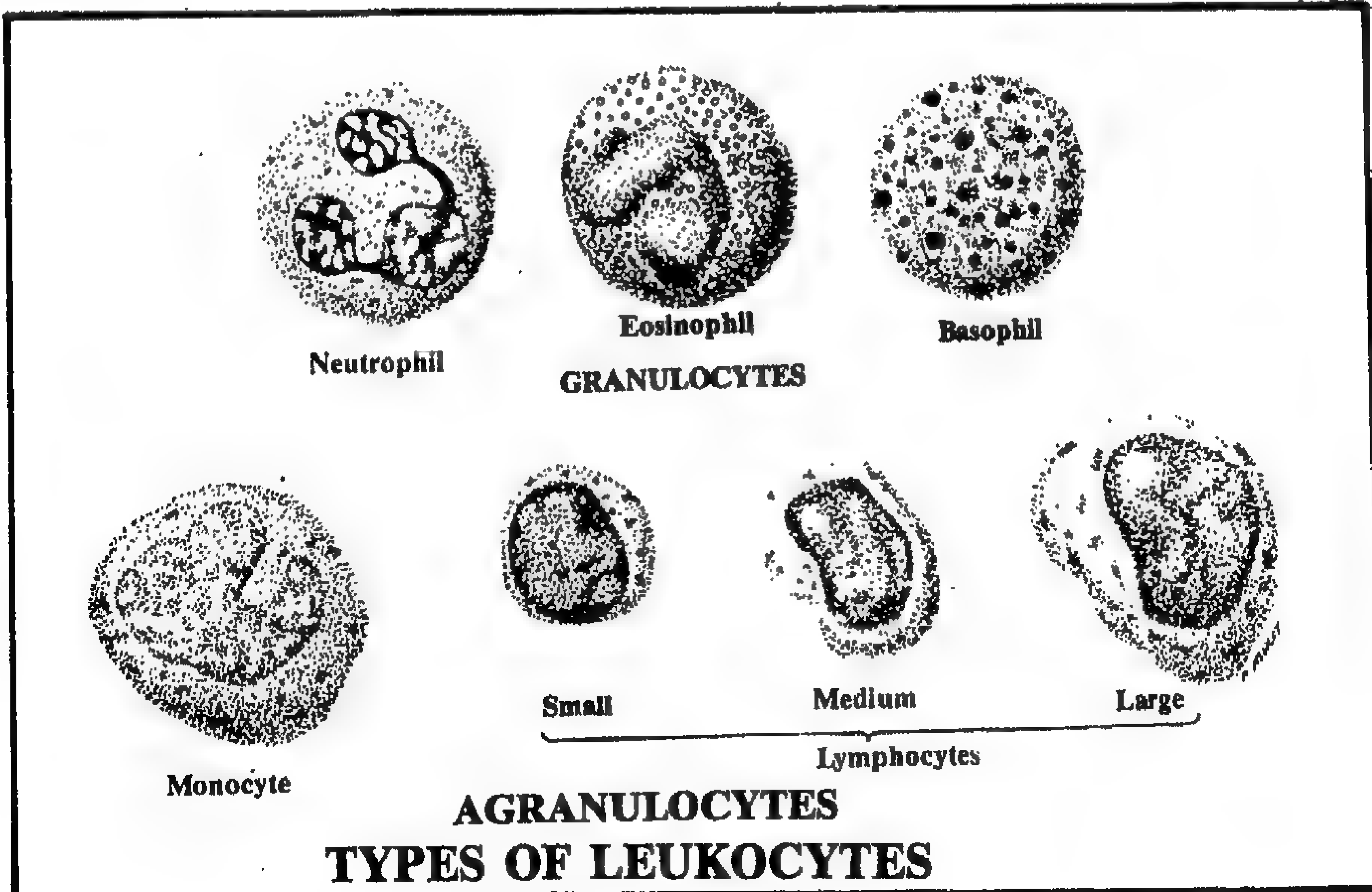


**Leiomyoma of uterus**

**Leishman's cells** **خلايا « ليشمان »**
**Leishmania** **ليشمانيا**
  L. tropica الليشمانيا المدارية
**leishmaniasis** **الليشمانية . الإصابة بالليشمانيا**
**lemniscus** **شريط . شريحة . مسلك عصبى ثانوى**
  lateral l., مسلك عصبى جانبى ثانوى
  medial l., مسلك عصبى وسطى ثانوى
**lemon** **ليمون**
**length** **طول**
**lens** **عَدَسة**
  achromatic l., عدسة لا لونية
  apochromatic l., عدسة لا مُزيغة
  biconcave l., عدسة مقعَّرة الوجهين
  biconvex l., عدسة محدبة الوجهين
  bicylindrical l., عدسة اسطوانية الوجهين
  bifocal l., عدسة ببؤرتين
  bispherical l., عدسة كروية الوجهين
  compound l., عدسة مُرَكّبة
  concave l., عدسة مقعرة
  contact l., عدسة لاصقة
  converging l., عدسة لامّة
  convex l., عدسة محدبة
  cylindrical l., عدسة إسطوانية
  dispersing l., عدسة مُبعثِرة
  immersion l., عدسة غاطسة (زيتية)
  prismatic l., عدسة منشورية
  punktal l., عدسة مقوّمة للاستجماتزم
  spheric l., عدسة كروية
**lentectomy** **استئصال أو نزع العدسة**
**lenticular** **عَدَسى**
**lentigo** **نَمَش . شامة**
**leper** **مجذوم . أبرص**
**lepra** **الجذام . البَرَص**
**leproma** **ورم جُذامى**
**leprosy** **الجذام . البَرَص**
  anesthetic l., جذام خُدارى
  cutaneous l., جذام جلدى
  nodular l., جذام عُقدى
**leprotic** = **leprous** **جذامى . مجذوم**
**lepto-, lept-** **نحيف . صغير . دقيق (سابقة)**
**leptocephalia** **نحافة الرأس (ضيق الرأس واستطالته)**
**leptocephalous** = **leptocephalus** **نحيف الرأس**
**leptochroa** **رقة الجلد الجلد الزائدة**
**leptodactyly** **رُفع الأصابع**
**leptomeningitis** **التهاب السحايا الرقيقة**
**Leptospira** **البريميّات . الحلزونيات الرقيقة . ليبتوسبايرا**
**leptospirosis** **داء البريميّات**

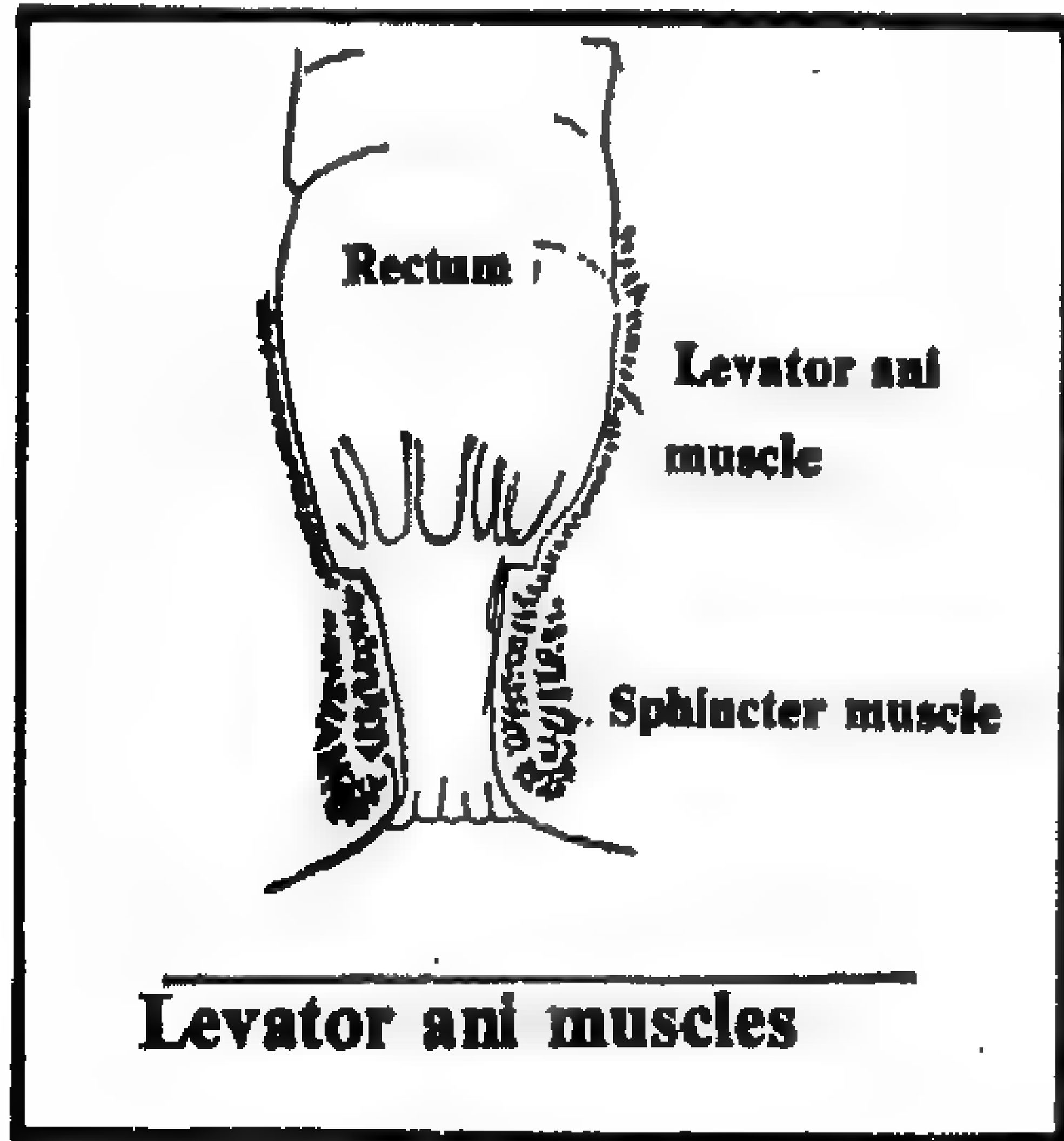
**leptothricosis** داء الشعريات الرقيقة
**Leptothrix** الشعريات الرقيقة
**Leptotrichia** الشعريات الرقيقة
**leptotrichosis** داء الشعريات الرقيقة
**lesbian** لسبيّة . سحاقية
**lesbianism**
سحاق . مساحقة . جماع الأنثى للأنثى . لوط النساء
**lesion** إصابة . آفة . أذى
degenerative l., آفة تنكسية أو انحلالية
diffuse l., آفة منتشرة
disseminated l., آفة منتثرة
gross l., آفة مرئية أو عيانية
macroscopical l., آفة عيانية
microscopical l., آفة مجهرية
trophic l., آفة اغتذائية
**lethal** مميت . مهلك . قاتل
**lethargy** نوام . سُبات . وَسَن
**leuco-, leuc-** أبيض (سابقة)
**leucocyte** كُريّة بيضاء . خلية بيضاء
**leucoderma** البَهَق

**leukemia**
ليوكيميا . ابيضاض الدم . سرطان الدم
aleukemic l., ابيضاض الدم اللاابيضاضى
basophilic l. ابيضاض قَعِد.ليوكيميا قاعدية
eosinophilic l., ابيضاض أيوسينى
lymphatic (lymphocytic) l.,
ابيضاض لِمفى
lymphoblastic l.,
ابيضاض أرومة اللمفيّات
lymphogenous ابيضاض لمفى المنشأ
lymphoid ابيضاض لمفى
lymphosarcoma cell l.,
ابيضاض لمفى سرطانى
mast- cell l., ابيضاض بدين الخلايا
monocytic l., ابيضاض وحيدات النوى
myeloblastic l., ابيضاض أُرومة النِقييّات
myelocytic l., ابيضاض نِقيى
plasma cell l., ابيضاض الخلايا البلازمية
stem- cell l., إبيضاض جِذعى الخلايا
subleukemic l., ابيضاض لا ابيضاضى



TYPES OF LEUKOCYTES

**leukemic** ابيضاضى
**leuko-** أبيض (سابقة)
**leukocyte** كُرَيّة بيضاء . خلية بيضاء
**leukocytes** خلايا بيض . كريات بيضاء (دموية)
**leukocytosis** كثرة الكريّات البيضاء
**leukodermia** البَهَق . البَرص
**leukodermic** بهقي . أبهق . أبرص
**leuko- erythroblastosis** كثرة أرُومات البيض والحُمر
**leukoma** سحابة القرنية
**leukomonocyte** كرية لمفية وحيدة بيضاء
**leukomyoma** ورم عضلى أبيض
**leukopenia** قلة أو ندرة الكريّات البيض
**leukoplakia** = **leukoplasia** الصداف . التقرُّن الأبيض
**leukopoiesis** تكوُّن الكريّات البيض
**leukopoietic** مكوِّن الكريّات البيض
**leukorrhea** لوكوريا . سيلان أبيض . ثَرّ أبيض
**leukotrichia** ابيضاض الشعر
**levator** رافع . العضلة الرافعة

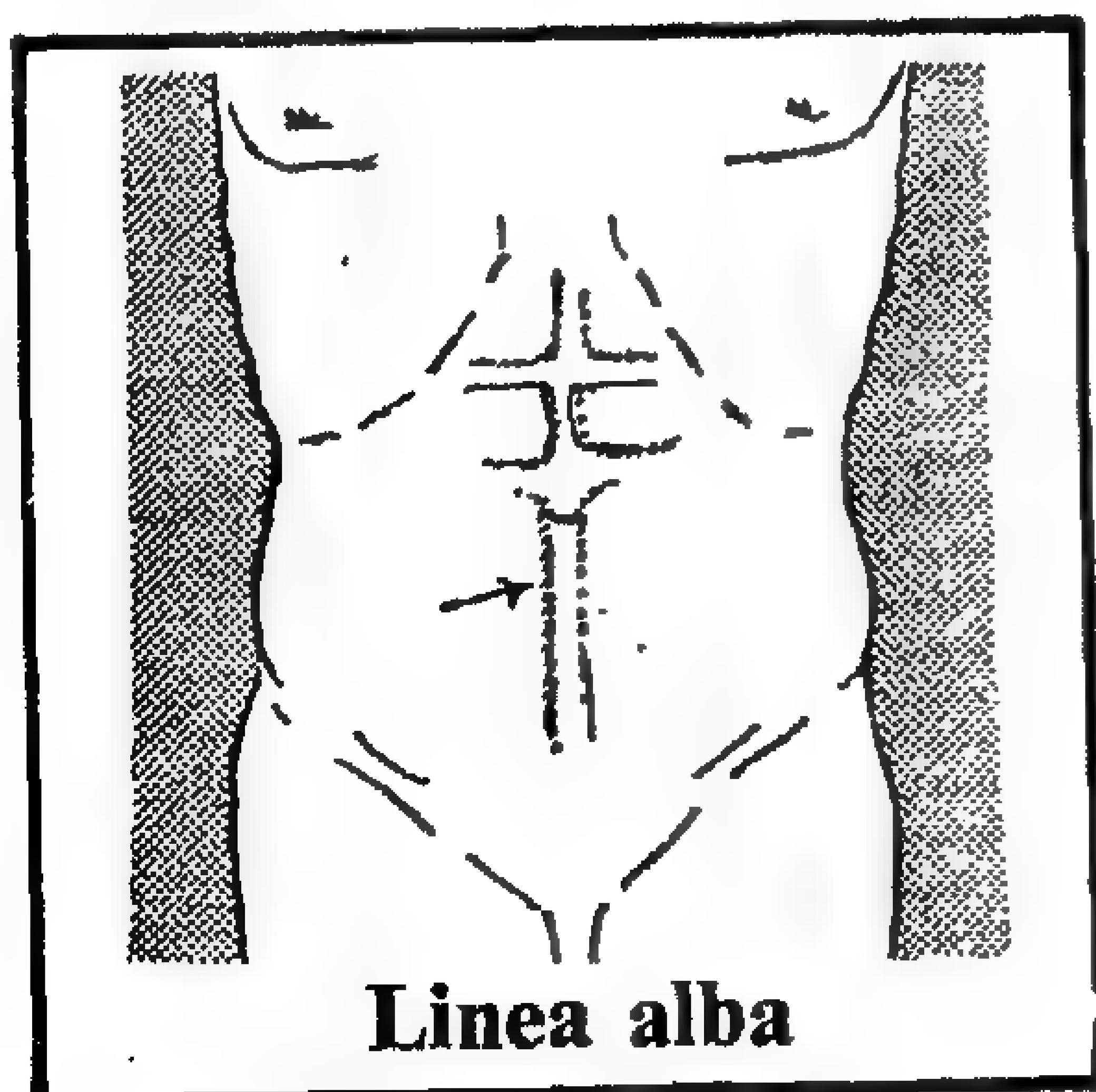


**Levator ani muscles**

**level** مستوى
**levo-, laevo-** أيسر . يسارى (سابقة)
**levocardia** قلب يسارى
**levorotatory** مُدوِّر لليسار
**levulose** لفيلوز . سكر الفاكهة

**liability** تعرّض . التزام
**liable to** عُرضة لكذا
**libido** الرغبة الجنسية . كَرَع . شبق . غلمة
**libidogen** مثير للرغبة الجنسية
**libra** لِبرة . رطل
**lice** قمل
**license** رُخصة . إجازة
**lichen** حَزّاز
l. planus حَزاز مُسطَّح
**licorice** عرق السُّوس . عرقسوس
**lid** جفن . غطاء
**lien** الطحال
**lienal** طحالى
**lienectomy** استئصال أو قطع الطحال
**lienitis** التهاب الطحال
**lieno-** طحالى (سابقة)
**lienomedullary** لُبّى طحالى
**lienopancreatic** طحال بنكرياسى
**lienorenal** طحالى كلوى
**life** حياة
**life expectancy** توقُّع الحياة
**lifeless** عديم الحياة . هامد
**ligament** رِباط
accessory l., الرباط الإضافى
alar l., الرباط الجناحى
annular l., الرباط الحَلَقى
arcuate l., الرباط القوسى
broad uterine l., الرباط العريض . رباط الرحم العريض
capsular l., الرباط المحفظى
round l., الرباط المدوَّر
suspensory l., الرباط المدّور المعلّق
uterosacral l., الرباط الرحمى العجزى
**ligamenta** أَرْبِطة
**ligamental** = **ligamentary** رِباطى

**ligamentopexis** تثبيت الرباط
=
**ligamentopexy**
**ligamentous** رباطى
**ligamentum** رباط
**ligate** يَرْبط
**ligation** ربط
**ligature** الربط . ربط الأوعية الدموية
interlacing l., ربطة متداخلة
interlocking l., ربطة متشابكة
provisional l., ربطة مؤقتة
terminal l., ربطة نهائية
**light** ضوء . أشعة
axial l., أشعة محورية
diffused l., ضوء منتشر
polarized l., ضوء مستقطب
reflected l., ضوء منعكس
refracted l., ضوء منكسر
transmitted l., ضوء نافذ
**limb** طَرَف
**limbus** حافة
**lime** جير
**limit** حَدّ
**limitation** تحديد
**line** خط
nipple l., الخط الحَلَمى . خط الحلمات
**linea** خطّ

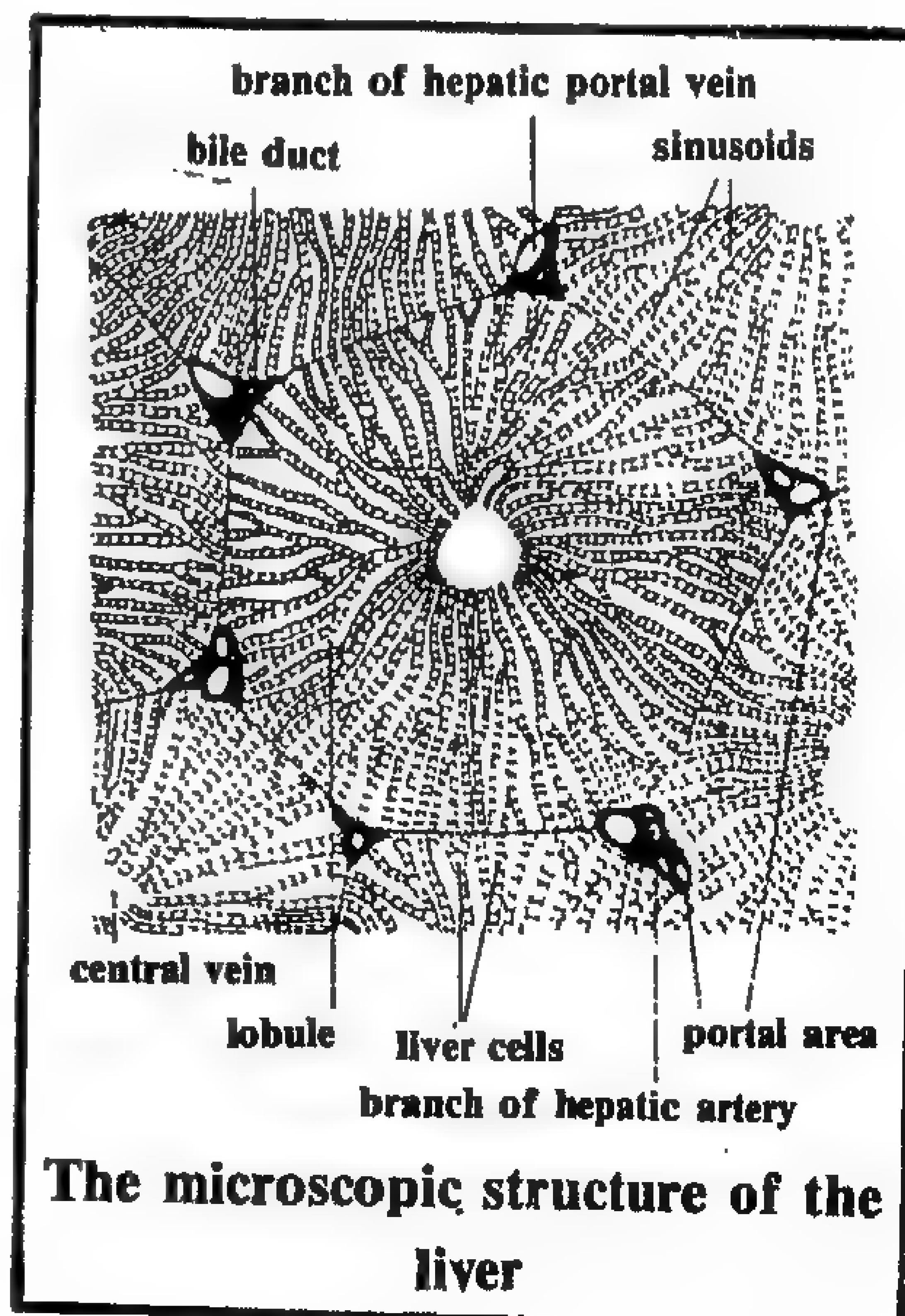


Linea alba

l. alba الخط الأبيض
l. arcuata الخط القوسى
l. aspera الخط الخشن
l. nigra الخط القاتم أو الأسود
l. semilunaris الخط الهلالى
**lineage** سلالة . ذرّيّة
**linear** خطّى . مخطط
**lingua** لِسان
l. geographica اللسان الجغرافى
l. plicata اللسان المشقوق
**lingual** لِسانى
**lingualis** لِسانى . العضلة اللسانية
**lingula** لُسَيْن
**lingular** لُسَيْنى . متعلق بلسان صغير
**linguoaxial** لِسانى محورى
**linguocervical** لِسانى عُنقى
**linguodental** لسانى سِنّى
**linguogingival** لسانى لِثوى
**liniment** طلاء . مرهم . مَرُوخ
=
**linimentum**
**link** وصلة
**linkage** اتصال . رابطة
**linked** مرتبط
**linseed** بذر الكتان
**lint** خيوط الكتان
**lintin** لنت . قطن ماص
**lip** شفة
cleft l., شَرَم . الشفة المشقوقة
**lipase** انزيم الليباز
**lipemia** تدهن الدم . شحمية الدم
**lipid** شحم . دهون
**lipidemia**
تدهن الدم (وجود مستحلب الدهن فى الدم)
**lipo-** شحمى . دهن . دهنى (سابقة)
**lipoblast** ليبوبلاست . خلية النسيج الدهنى الأولية . أرومة الشحمية

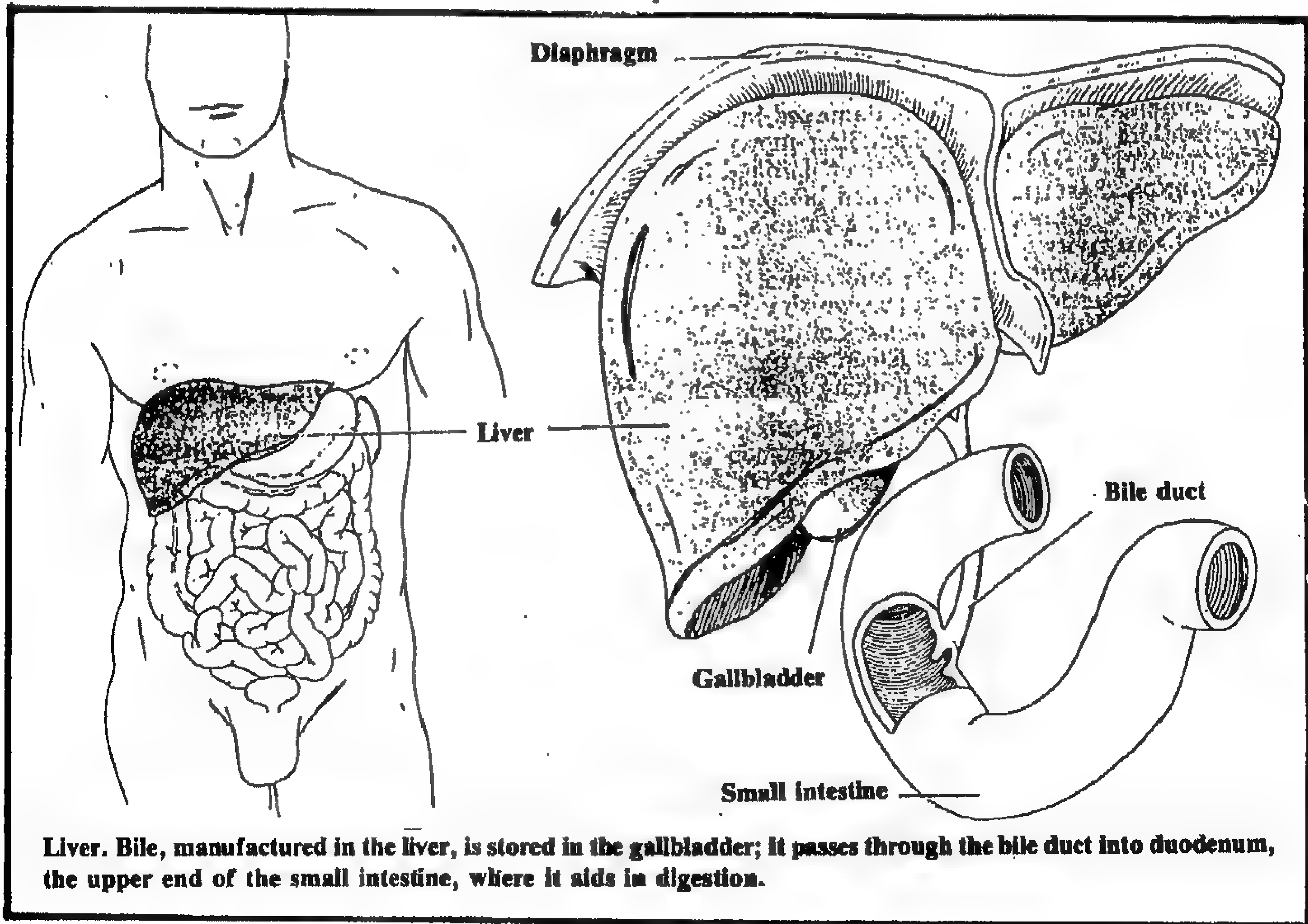
**lipoblastoma** ورم أرومة الدهنية ورم خلايا النسيج الدهنى
**lipochondrodystrophy** خَثَل أو سَغَل غضروفى شحمى
**lipochondroma** ورم غضروفى دهنى
**lipochrome** ملوِّن الدهنى
**lipocyte** خلية دهنية
**lipodystrophy** سَغَل أو خَثَل دهنى
**lipofibroma** ورم ليفى دهنى
**lipogenesis** تكوُّن الدهن
**lipogenetic** مولِّد الدهن . شحمى
**lipogenic** = المنشأ
**lipogenous** دهنى مُشْحِم
**lipoid** شحمانى . شبه شحمى
**lipoidal** = أو دهنى
**lipoidic** =
**lipolysis** حلّ الشحم . انحلال الدهن
**lipolytic** حالّ الشحم . مذيب الدهن
**lipoma** ورم دهنى أو شحمى
**lipomatoid** شبيه بالورم الدهنى
**lipomatosis** شُحام . داء التورُّم الدهنى
**lipoprotein** بروتين شحمى أو دهنى
**liposarcoma** سرطان شحمى.ورم سركومى دهنى
**lipotrophic** مُشْحِم . مزيد للدهن أو السِّمنة
**lipotrophy** تشحُّم.شحامة . زيادة دهن الجسم
**lipotropic** مزيل الدهن . منجذب للشحم . أليف الشحم
**lipotropism** محبة الدهن . الانجذاب
**lipotropy** = الشحمى
**lipping** إشفار . تشفُّر المفاصل
**liquefacient** مُميع . مسيل
**liquefaction** إماعة . إسالة
**liquid** سائل . مائع
**liquor** شراب سائل
**liquorice** عرق السوس . عرقسوس
**liter** لتـر

**lithiasis** تحصِّى . داء الحصى
**lithium** ليثيوم
**lithogenesis** تكوُّن الحصى
**lithogenous** مكوِّن الحصى
**litholysis** حَلّ الحصى . إذابة الحصى
**litholyte** حالة الحصى . محقن مذيبات الحصى المثانية
**lithoscope** منظار أو مكشاف الحصوة
**lithotomy** الشق الحصوى . استخراج الحصوة
**lithotripsy** تفتيت الحصوة
**lithotrite** مُفتِّت الحصوة (آلة)
**lithotrity** تفتيت الحصوة
**lithous** حصوى
**litmus** صبغة . عباد الشمس
**litmus paper** ورق عباد الشمس
**litre** لتـر
**live** حَيّ
**livedo** تزرُّق
**liver** كَبِد
amyloid l., كبد نشوانية
cirrhotic l., كبد مُتَلَيِّف



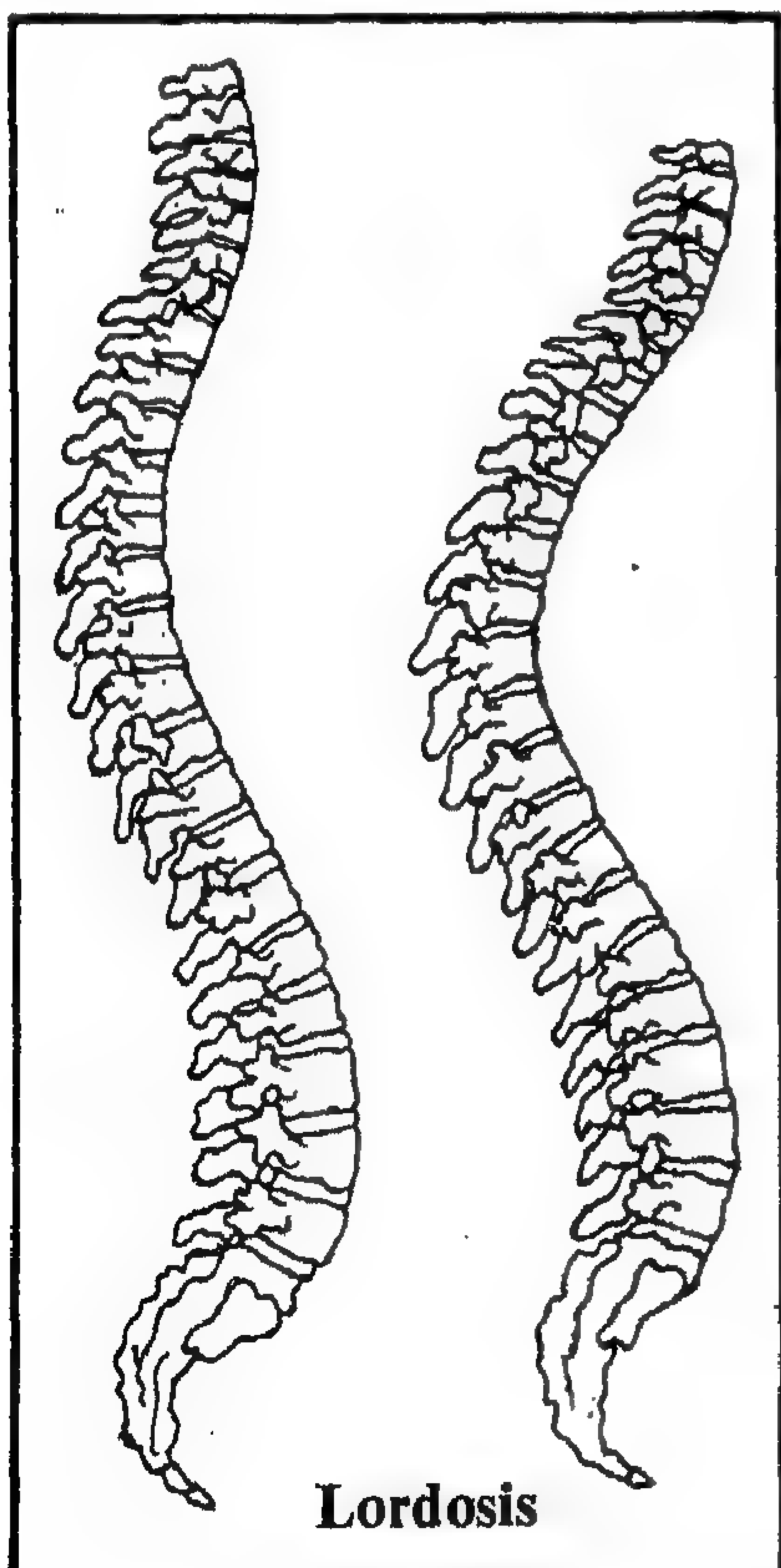
**The microscopic structure of the liver**

| | |
|---|---|
| fatty l., | كبد مُدهنة |
| **livid** | أزرق رصاصي |
| **lividity** | زُرقة |
| **livor mortis** | الزُّرقة الرِّمِّية . زُرقة الموتى |
| **load** | حمولة . شحنة |
| **lobar** | فصِّي |
| l. pneumonia | التهاب رئوى فصِّي |
| **lobe** | فَص |
| l. of ear | شحمة الأذن |
| frontal l., | الفص الجبهى |
| occipital l., | الفص المؤخرى ( القفوى ) |
| parietal l., | الفص الجدارى |
| posterior l. | الفص الخلفي |
| pyramidal l., | الفص الهرمى |
| temporal l., | الفص الصدغى |
| **lobectomy** | استئصال أو قطع الفص |
| **lobelia** | لوبيليا |
| **lobeline** | لوبيلين |
| **lobitis** | التهاب الفص |
| **lobotomy** | بَضع الفص |
| **lobular** | فُصَيْصى |
| l. pneumonia | التهاب رئوى فُصَيْصى |
| **lobulated** | مُفصَّص |
| **lobule** | فُصَيْص |
| **lobuli** | فُصَيْصات |
| **lobulus** | فُصَيْص |
| **lobus** | فَص |
| **local** | موضعى . محلى |
| **localization** | تموضُع . تعيين الموضع |
| **localized** | مَوْضِعي . مستقر |
| **lochia** | نُفاسة . هلابة . مفرزات النفاس |
| **lochial** | نُفاسى . هلابى |
| **locomotion** | تحرُّك . تحريك . قوة التحريك |
| **locomotor** | حركى . تحرُّكى |
| **locular** | فَجوى . ذو فجوات |
| **loculi** | فَجْوات |
| **loculus** | فجوة |
| **locus** | مكان . بقعة |

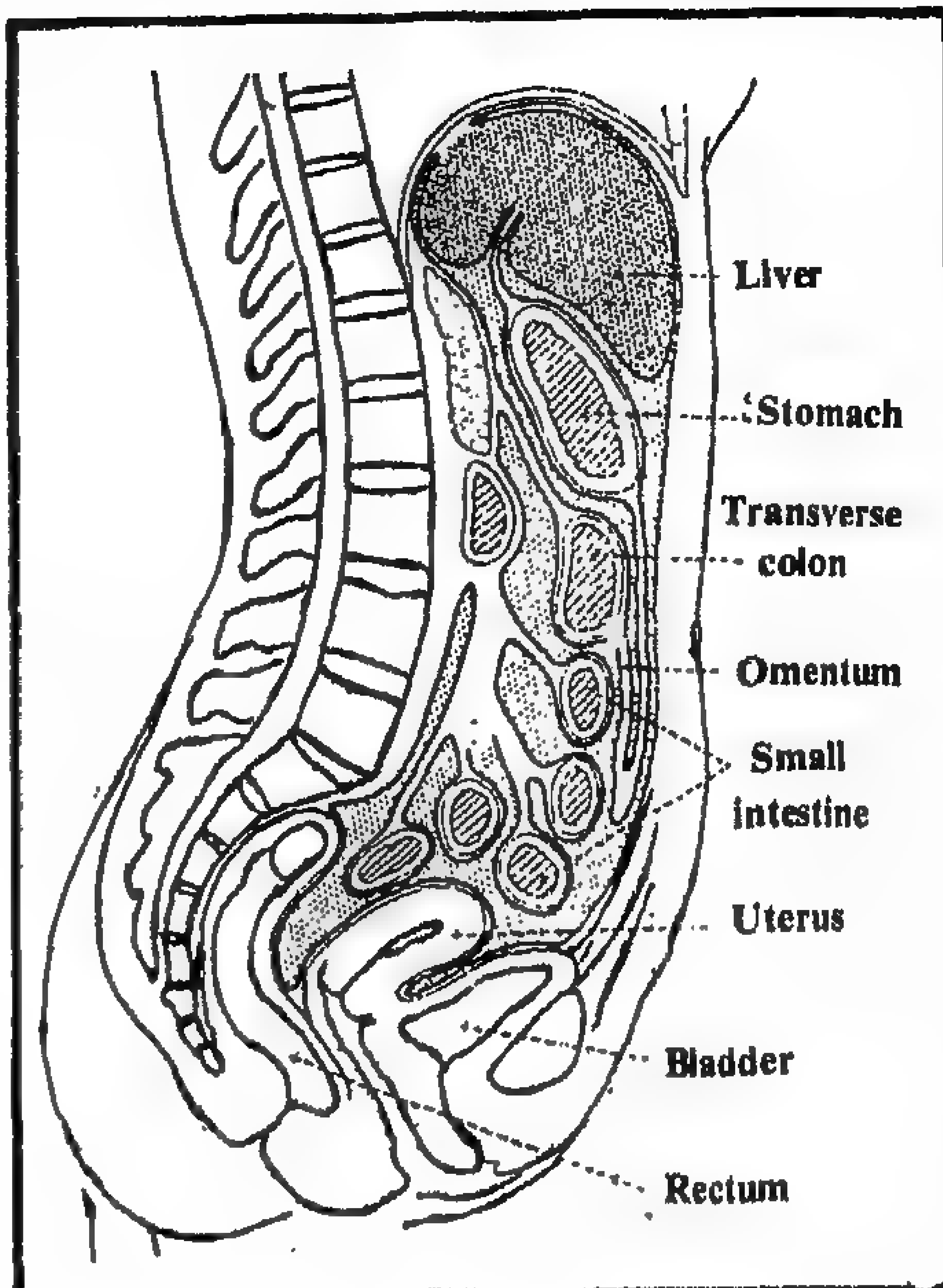


Liver. Bile, manufactured in the liver, is stored in the gallbladder; it passes through the bile duct into duodenum, the upper end of the small intestine, where it aids in digestion.

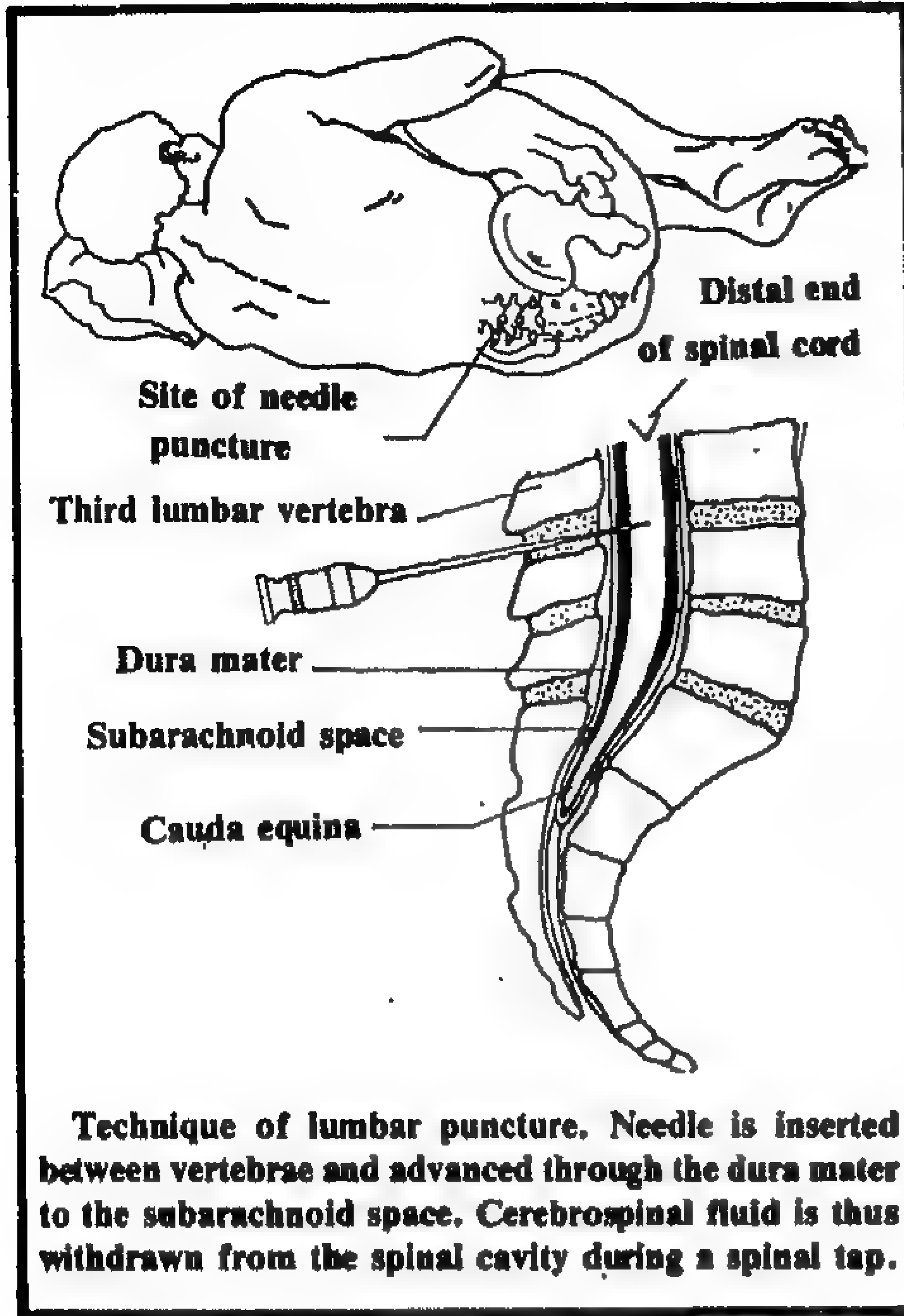
**Loffler's syndrome** متلازمة "لوفلر"
**loin** خاصرة . حقو . قطن
**longevity** التعمير . طول الأجل
**longissimus** أطول . الطويلة (عضلة)
**longitudinal** طُولى
**longitudinalis** الطّولية (عضلة)
**longus** طويل
**loop** عُرْوَة
capillary l., عروة شعرية
Henle's l., عروة « هنل »
platinum l., عروة بلاتين
**loose** محلول . مفكوك
**lordosis** قعس . انحناء الفقرات القطنية للأمام


Lordosis

**lordotic** أقعس . قعسي

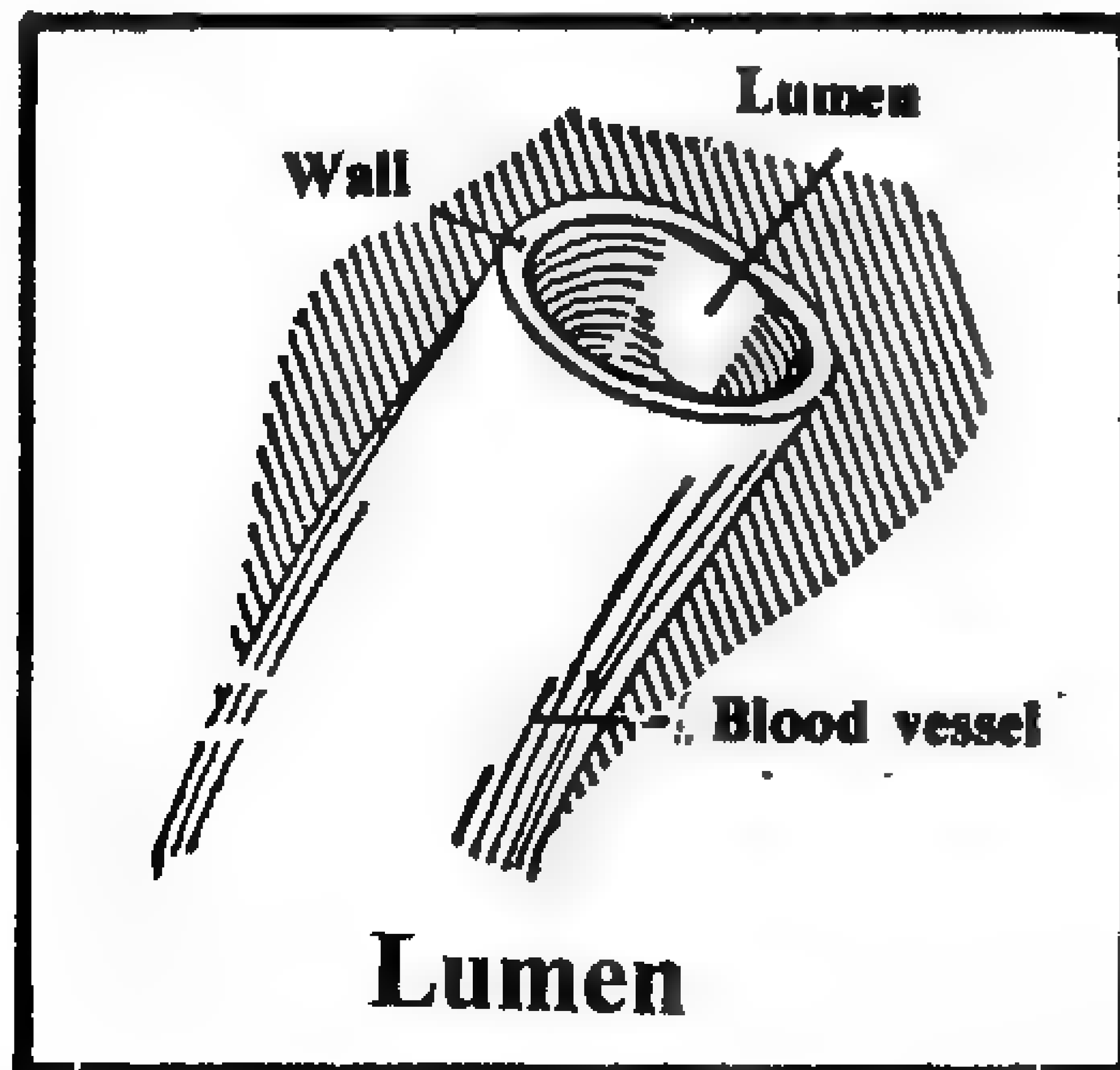



**lotio** = **lotion** غسُول
**Louis' angle** زاوية « لويس »
**louse** قمْلة
**lousicide** مبيد القمل
**lucid** صافى . متألق . لامع . واضح
**lucidity** صفاء . جلاء . تألق . وضوح
**Ludwig's angina** ذُباح « لودفيك »
**lues** السِّفِلس . مرض الزهرى المُعدى
**luetic** سِفلسي . زُهْرى
**luette** اللهاة
syn; uvula
**lukewarm** فاتر
**lumbago** اللمباجو . ألم القطَن
**lumbar** قَطَنى
l. puncture بزل أو نقب قَطَنى
**lumboabdominal** قَطَنى بطنى
**lumbocolostomy** فَغر أو تفميم القُولون القَطَنى
**lumbocolotomy** شقّ القولون القَطَنى
**lumbocostal** قَطَنِى ضِلعى



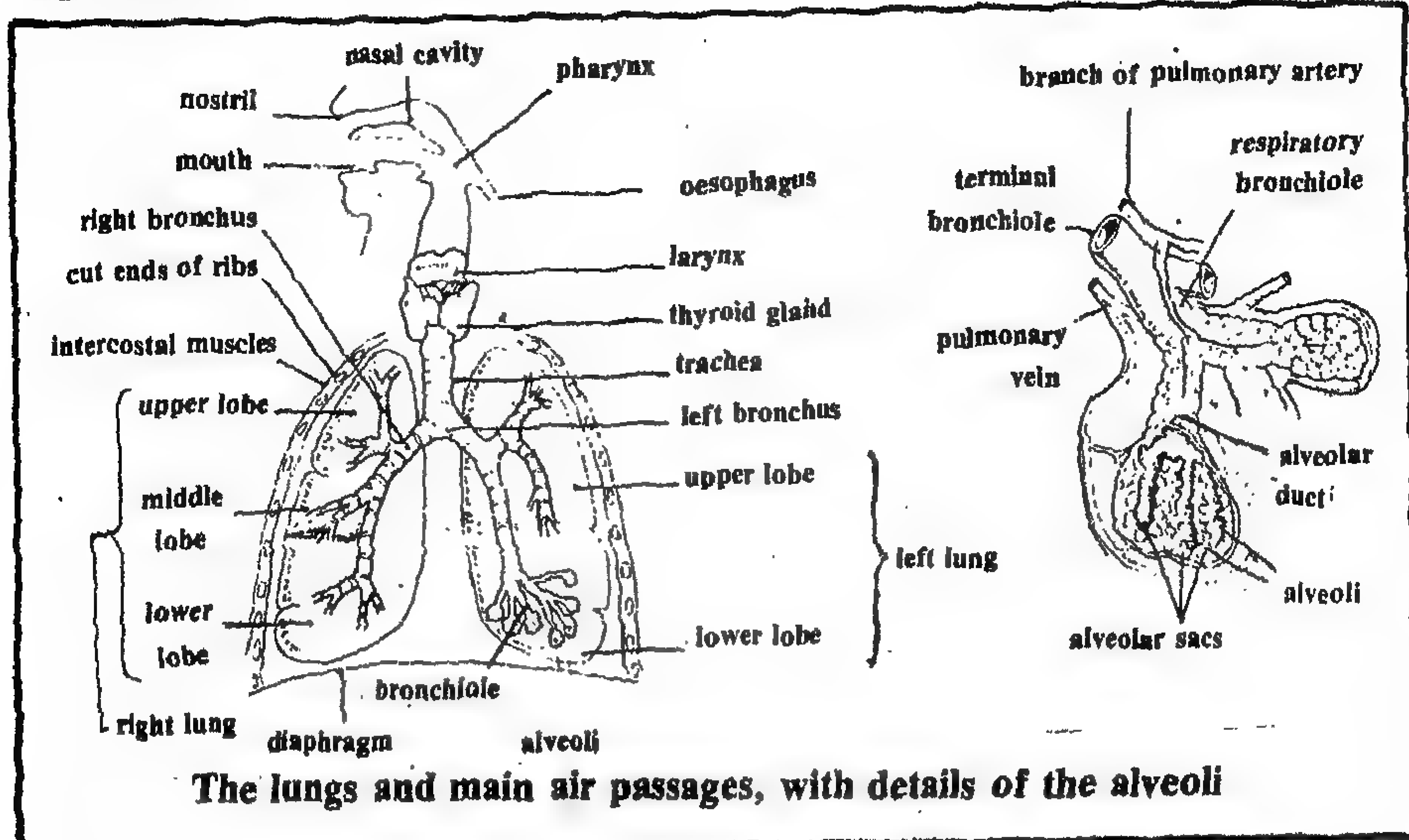
Technique of lumbar puncture. Needle is inserted between vertebrae and advanced through the dura mater to the subarachnoid space. Cerebrospinal fluid is thus withdrawn from the spinal cavity during a spinal tap.

**lumbodorsal** قَطَنى ظهرى
**lumbo- iliac** قطنى حَرْقفى
**lumbosacral** قَطَنى عَجُزى
**lumbrical muscles** العضلات الوترية ( الدودية )
**lumbricide** مبيد الخراطين ( ديدان الأرض )
**lumbricoid** خراطينى ( ديدانى )
**Lumbricus** الخراطينية
**lumen** تجويف . جوف

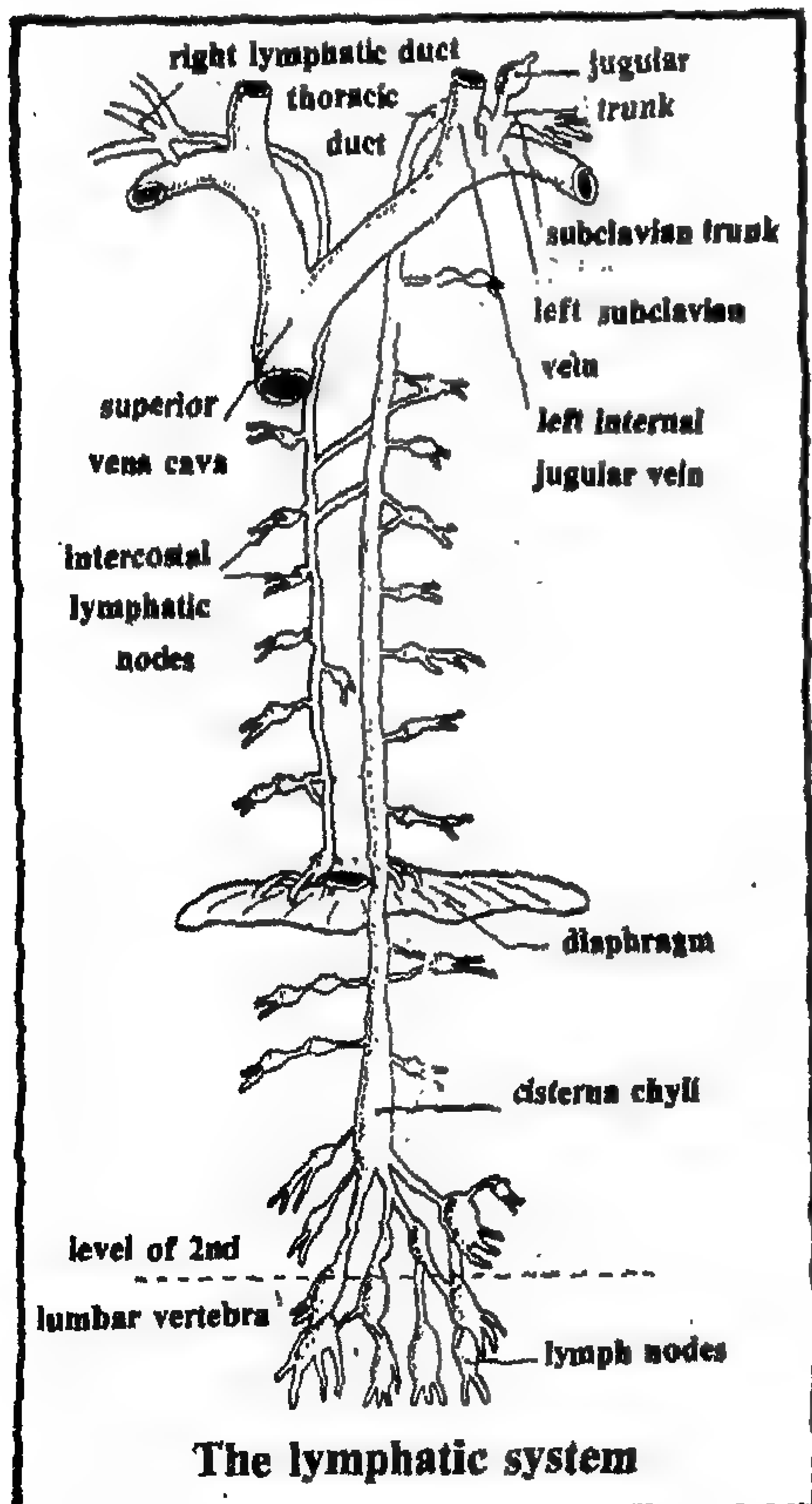



**luminescence** إنارة . إضاءة

**lunar** هلالى . قمرى
**lunate** العظم الهلالى
**lunatic** مجنون . مخبول
**lung** الرئة
**lunula** هُلَيِّل أو جذر الظفر
**lupiform** ذئبى الشكل
**Lupine** الترمس
**lupus** ذئبة . ذأب . داء الذئب
  l. disseminatus ذئبة مُنتثِرة
  l. erythematosus ذئبة حمراء
  l. exfoliativus ذئبة توسُّفية أو تقشرية
  l. hypertrophicus ذئبة ضخامية
  l. vulgaris ذئبة شائعة أو شبابية (سل الجلد)
**luteal** أصفرى . متعلق بالجسم الاصفر فى المبيض
**lutein** ليوتين ( صباغ أصفر )
**luteinic** ليوتينى
**luxatio = luxation** خلْع
**lymph** يمف . السائل الليمفى
**lymphadenectomy** استئصال أو قطع الغدد الليمفية
**lymphadenitis** التهاب الغدد الليمفية
**lymphadenoma** ورم غُدّى يمفى
**lynphadenomatosis** داء الأورام الليمفية
**lymphadenopathy** اعتلال العُقد الليمفية
**lymphadenosis** الغداد الليمفى
**lymphagogue** مُدِر الليمف
**lymphangial** وعائى يمفى
**lymphangiectasis** توسع الأوعية الليمفية
**lymphangiofibroma** ورم وعائى يمفى ليفى
**lymphangiography** تصوير الأوعية الليمفية
**lymphangioma** ورم وعائى يمفى
**lymphangitis** التهاب الأوعية الليمفية
**lymphatic** يمفى . يمفاوى
  l. system الجهاز الليمفاوى
**lymphatism** الليمفية . مزاج يمفاوى
**lymphedema** أوديما يمفية . تورم يمفى



The lungs and main air passages, with details of the alveoli



The lymphatic system

**lymphoblast**
ليمفوبلاست . خلية بدائية ليمفية . أرومة الليمفية

**lymphoblastic** أرومي ليمفي . مولّد الليمفوبلاست

**lymphoblastoma**
ورم أرومة الليمفية . ورم الخلايا الليمفية البدائية

**lymphocele** قيلة ليمفية . ورم ليمفاوى

**lymphocyst** كيس ليمفى

**lymphocyte** خلية ليمفية . كرية ليمفية

**lymphocythemia**
فرط الخلايا الليمفية فى الدم . تكثُّر الليمفيات

**lymphocytic** خلوى ليمفى

**lymphocytoma** ورم الخلايا الليمفية

**lymphocytopenia**
قلة الخلايا الليمفية فى الدم . قلة الليمفيات

**lymphocytosis**
كثرة الخلايا الليمفية . كثرة الليمفيات فى الدم

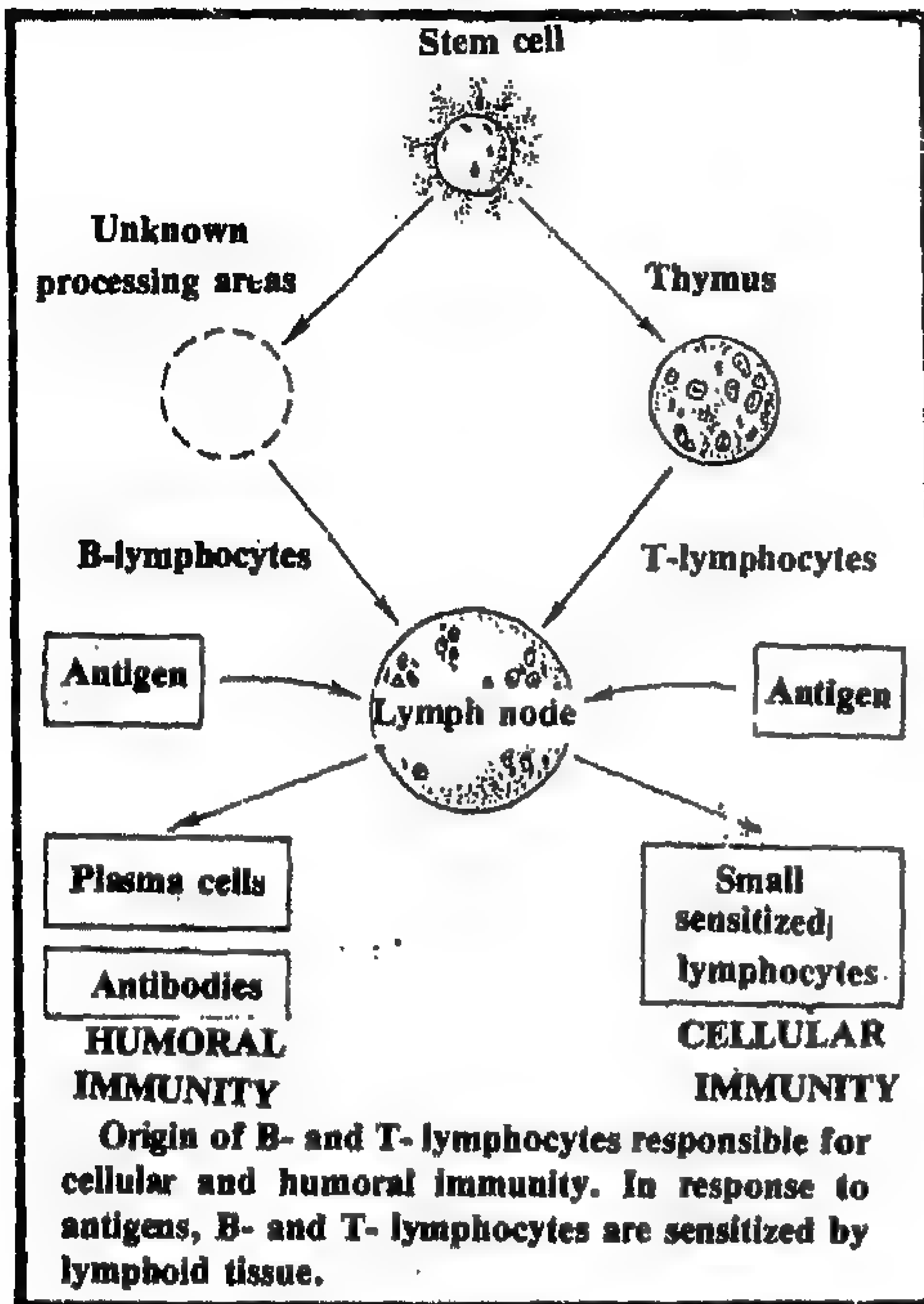
**lymphocytotoxin** تكسين أو سم الخلايا الليمفية

**lymphogenesis** تكوُّن الليمف

**lymphogranuloma** ورم حبيبى ليمفى

l. inguinale وَرَم حُبَيْبى ليمفى أربى

l. venereum وَرَم حُبَيْبى ليمفى زُهرى




Origin of B- and T- lymphocytes responsible for cellular and humoral immunity. In response to antigens, B- and T- lymphocytes are sensitized by lymphoid tissue.

**lymphogranulomatosis** داء التورم الليمفى المحبب

**lymphography** تصوير الجهاز الليمفى بالأشعة

**lymphoid** يمفانى . شبيه بالليمف

**lymphoma** ورم يمفى

**lymphopathia** = **lymphopathy** اعتلال يمفى

**lymphopenia** قِلة الخلايا الليمفية فى الدم . قِلة الليمفيات

**lymphorrhea** سيلان يمفى

**lymphorrhoid** باسور يمفى . انتفاخ يمفى

**lymphosarcoma** سرطان يمفى . ورم سركومى يمفى

**lymphosarcomatosis** داء تعدد الأورام السركومية الليمفية . وُرَام سرطانى يمفى

**lymphostasis** رُكود يمفى

**lymphuria** بيلة يمفية . بول يمفى . وجود الليمف فى البول

**lyophil** = **lyophile** = **lyophilic** مُستَذوب . سريع الذوبان

**lyophilization** استذواب . التجفيف بالتبريد

**lyre** قيثارة . عضو قيثارى الشكل

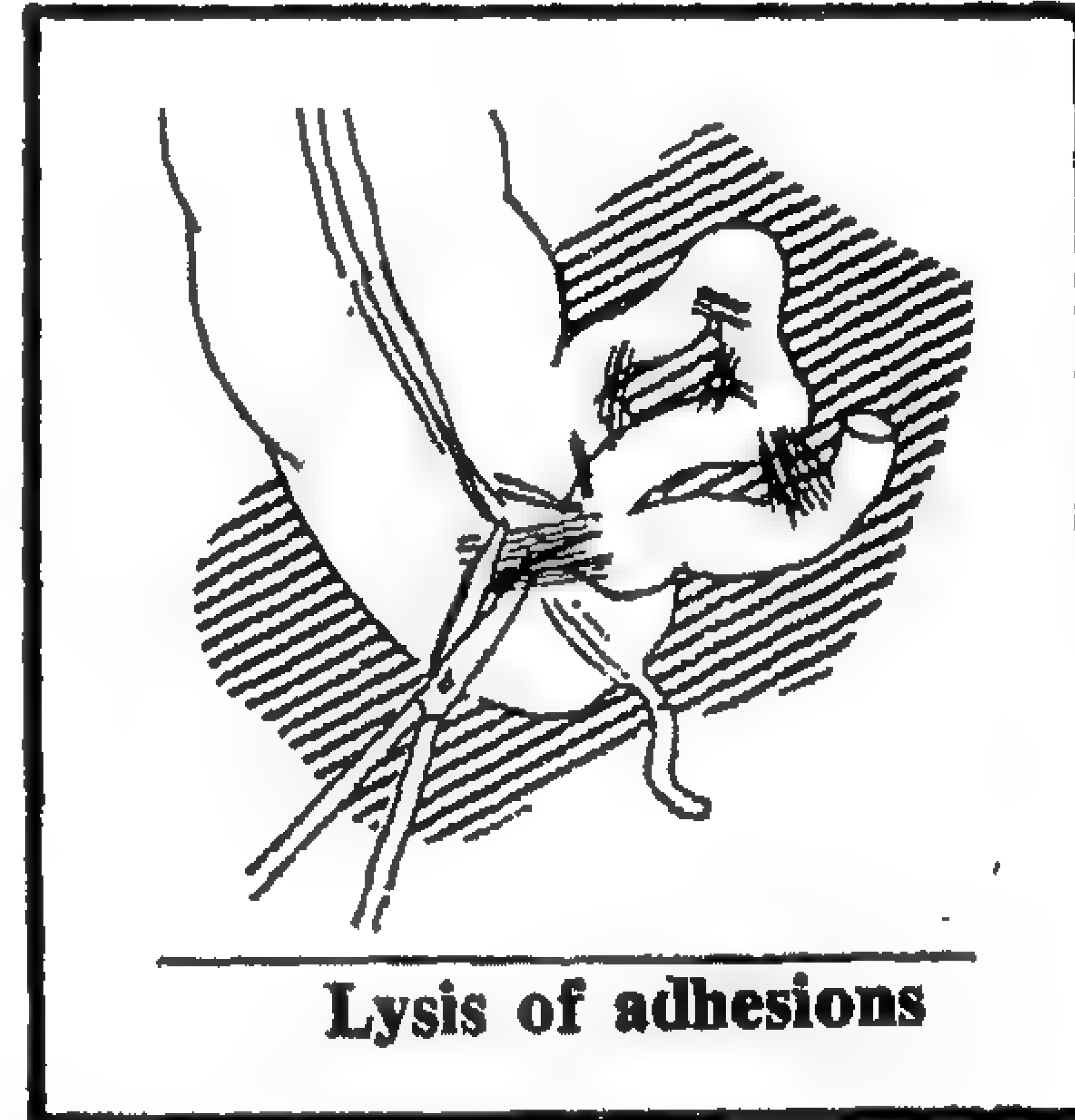
**lysate** حلالة . ناتج ذوبان الخلايا

**lyse** يحلل . محلل

**lysin** حالّ . مذيب خلوى

**lysis** حلّ . تحلُّل

l. of adhesions تحرير الأعضاء من الالتصاقات



Lysis of adhesions

**lysogen** مُوَلِّد المواد المحللة . مُحَلْحِل . مسبب الاستذابة

**lysogenesis** تكوُّن المُحَلْحِل

**lysogenic** مُحَلْحِل . مكون المحلل أو الحوّال

**lysogenicity** = **lysogeny** تحَلْحُل . استذابة

**lysosome** جُسَيم حالّ ( محلل )

**lysotype** نمط انحلالى

**lyssa** داء الكلب

syn; rabies

**lyssic** كَلَبى . سُعارى

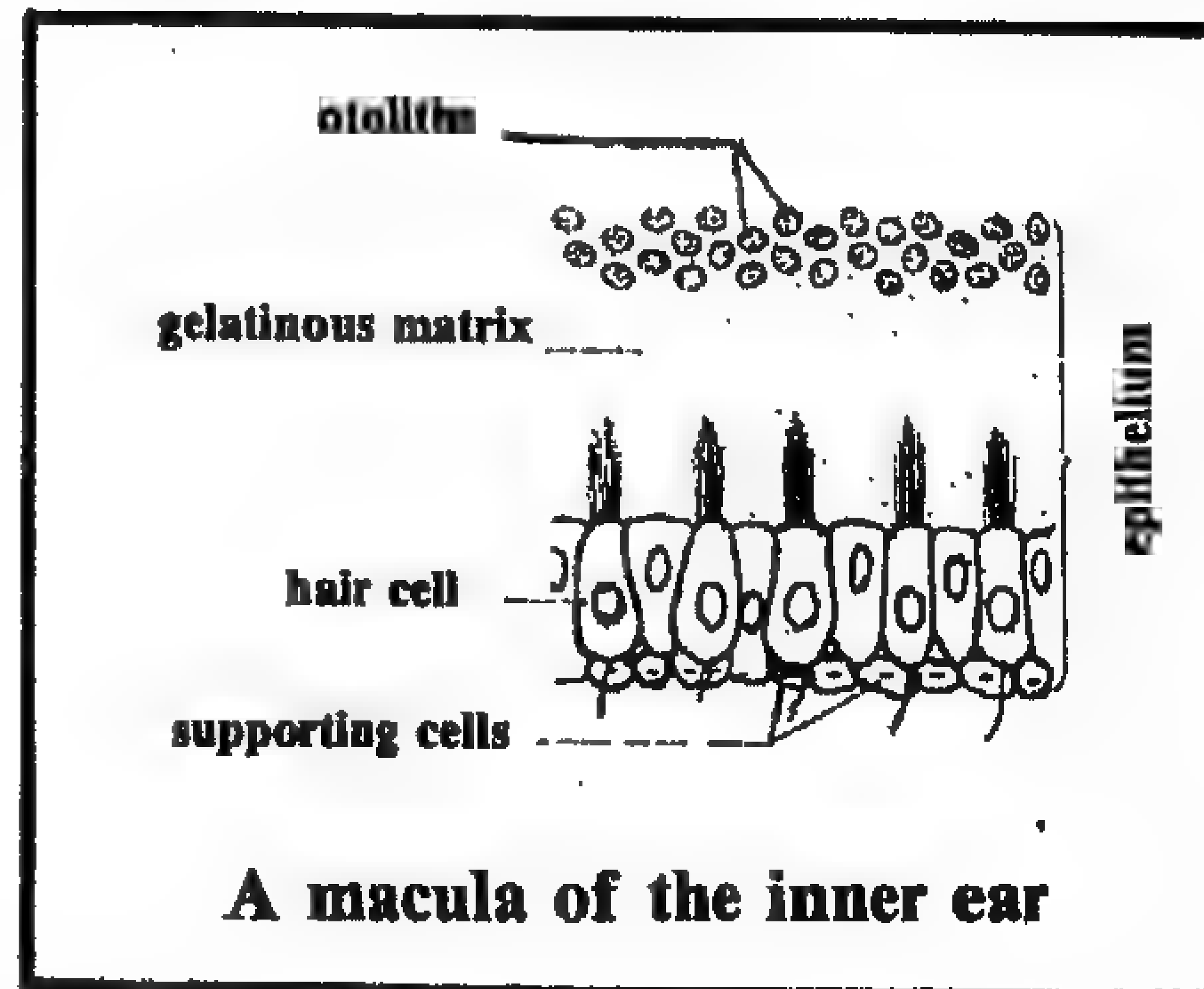
**lysso -** رهبة المياه (سابقة)

syn; hydrophobia

**lytic** حالّ . حَلّى

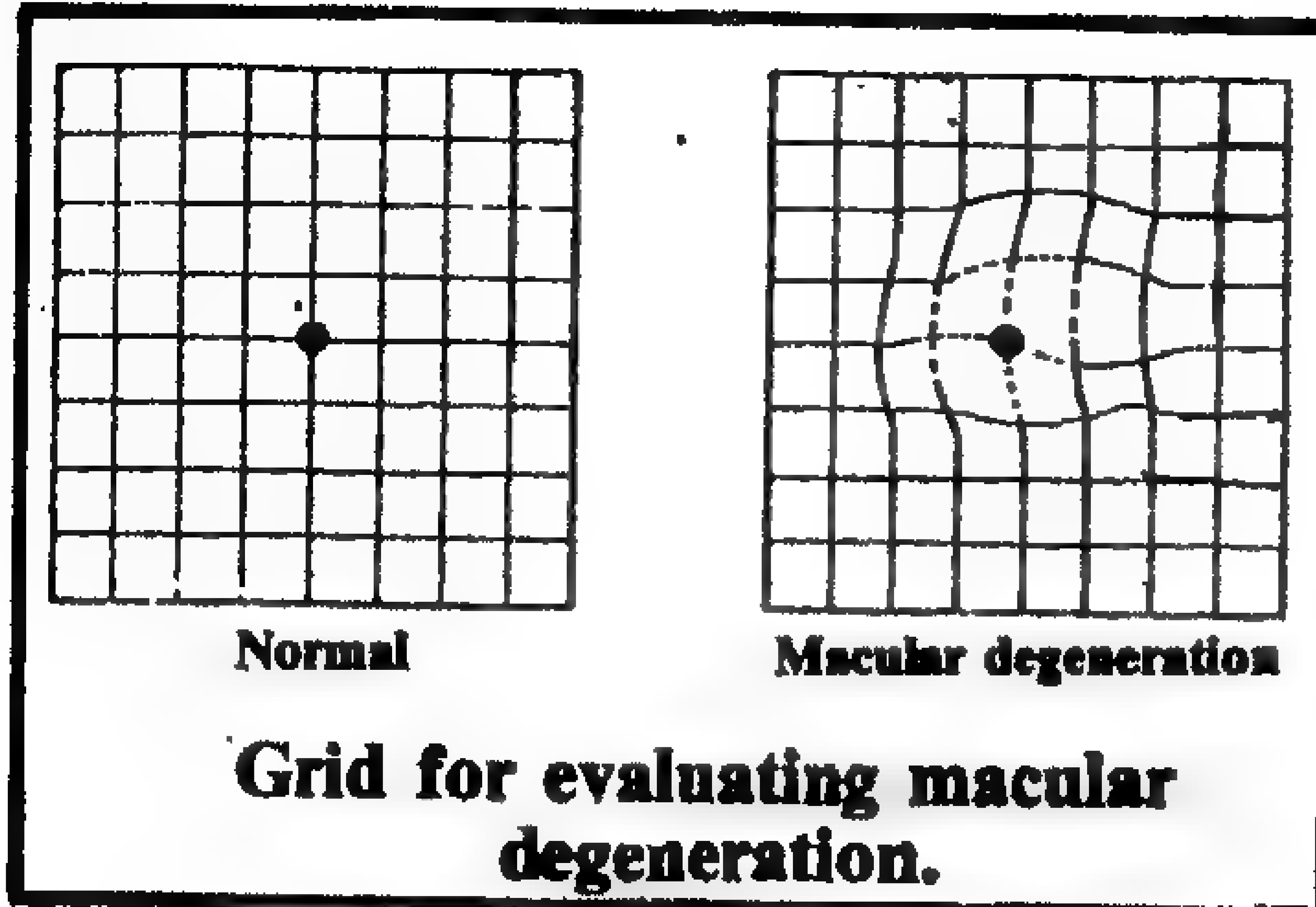


| | |
|---|---|
| mace | بسباسة . داركية ( نوع من البهار يستخرج من قشور جوزة الطيب ) |
| maceration | تعطين . اهتراء |
| macro- | ضخم . كِبَر (سابقة) |
| macroblast | مكروبلاست . أرومة كبيرة بدائية ضخمة |
| macroblepharia | ضخامة الجفن |
| macrobrachia | ضخامة الذراع |
| macrocephalia | ضخامة الرأس |
| macrocephalous | ضخم الرأس |
| macrocheilia | ضخامة الشفاه |
| macrocyte | خلية كبيرة |
| macrocytosis | كثرة الخلايا الكبيرة |
| macrodactylia | ضخامة الأصابع |
| macrodontia | ضخامة الأسنان |
| macroerythroblast | أرومة الحمراء الكبيرة . كرية حمراء ضخمة |
| macroesthesia | تضخم حاسة اللمس |
| macrogamete | مشيج كبير |
| macrogametocyte | خلية مشيجية كبيرة |
| macrogingivae | ضخامة أو غلظ اللثة |
| macroglossia | ضخامة اللسان |
| macrognathia | ضخامة الفَلك |
| macrognathism | = |
| macrognathic | أفقم . كبير الفلك |
| macroleukoblast | بدائية بيضاء كبيرة . أرومة البيضاء الكبيرة |
| macrolymphocyte | خلية لمفية كبيرة |
| macromastia | ضخامة الثدى |
| macromelia | ضخامة الأطراف . |
| macromonocyte | وحيدة النواة الكبيرة |
| macromyeloblast | أرومة نقيّة كبيرة |
| macronormoblast | أرومة السّوية الكبيرة |
| macronormocyte | خلية سَوية كبيرة |
| macronucleus | نواة كبيرة |
| macronychia | طول الأظافر |
| macropathology | الباثولوجيا العينية ( بدون استخدام ميكروسكوب ) |
| macrophage | بلعم كبير . خلية ملتهمة كبيرة |
| macrophagocyte | بلعمة كبيرة . خلية آكلة كبيرة |
| macrophallus | ضخامة القضيب |
| macrophthalmia | كبر العينين أو المقلتين |
| macrophthalmous | كبير العينين أو المقلتين |
| macropia | رؤية مُكبَّرة |
| macropodia | ضخامة القدم |
| macrorhinia | ضخامة الأنف |
| macroscopic | مرئى . عِيانى |
| macula | بُقعة |
| maculae | بُقع |



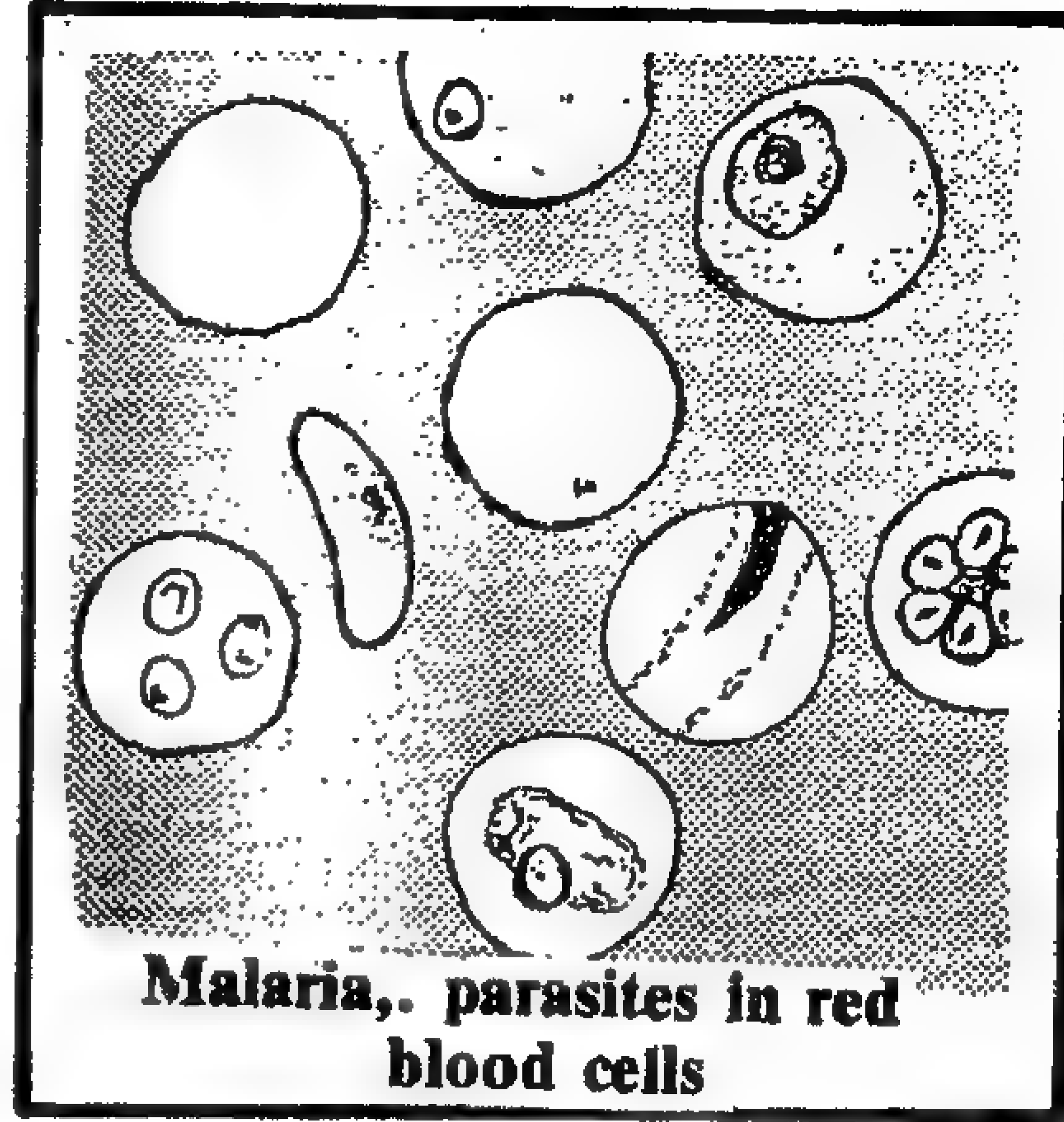
A macula of the inner ear

| | |
|---|---|
| **macular** | بُقعى |

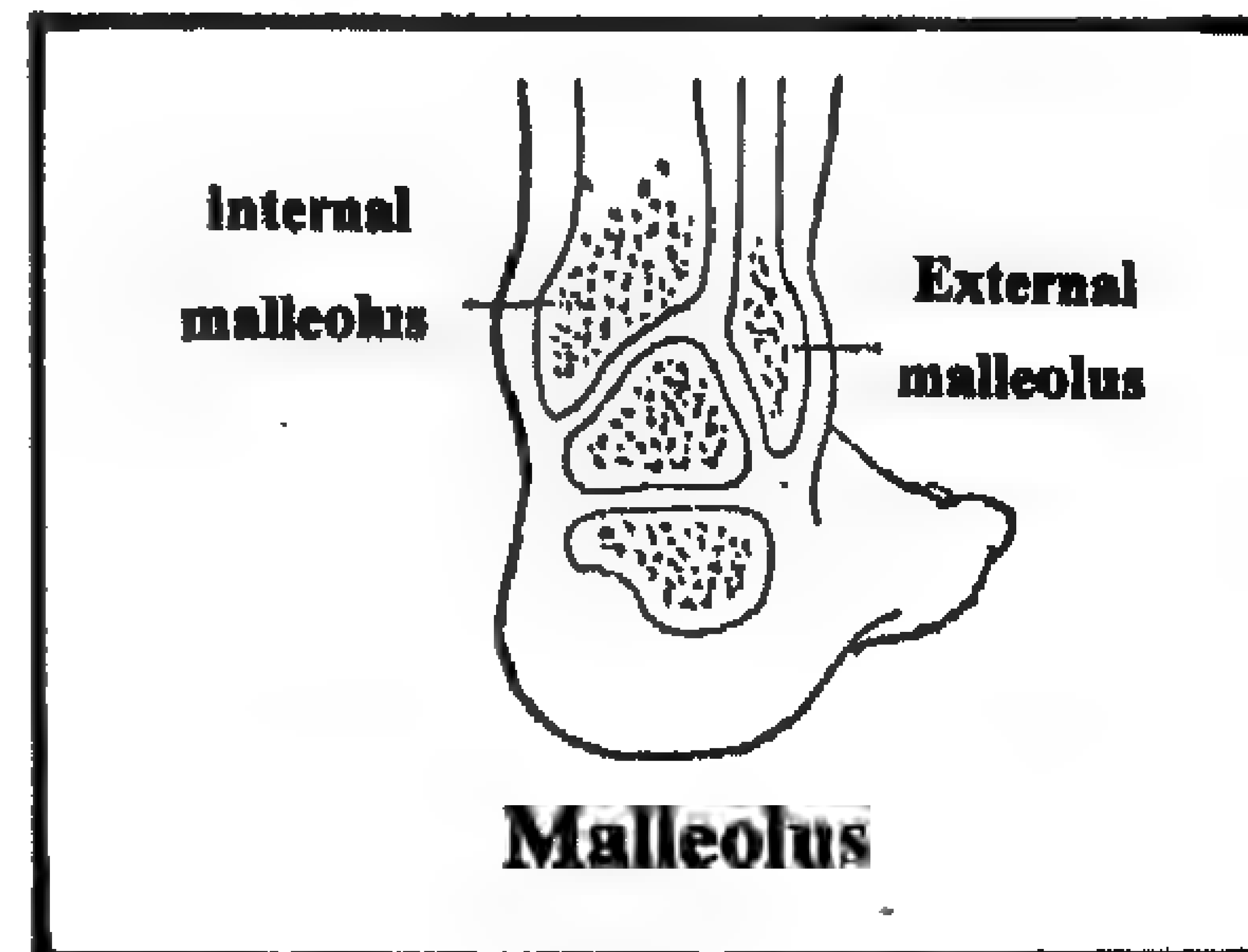


**Grid for evaluating macular degeneration.**

| | |
|---|---|
| m. degeneration | فساد أو تنكس بقعى |
| **maculate** | مُبقَّع |
| **macule** | بُقعة |
| **maculopapular** | بُقعى ثؤلولى |
| **maculopapule** | ثؤلولة بُقعية |
| **mad** | مجنون |
| **madura foot** | قدم مادورة |
| **maduromycosis** | فطار مادورى.فطرية مادورة |
| **maggot** | يَرَقة ( دودة ) |
| **magnesium** | مغنسيوم |
| **magnet** | مغناطيس |
| **magnetic** | مغناطيسى |
| **magnetism** | المغناطيسية |
| **maise** | ذُرة |
| **mal** | سوء |
| **mala** | وَجْنة |
| **malabsorption** | سوء الامتصاص |
| **malacia** | لين . تليُّن |
| **maladie** | داء . مرض |
| syn; disease | |
| **maladjustment** | سوء التلاؤم . عجز التحكم |
| **malady** | مرض |
| **malagma** | لبخة |
| **malalignment** | انحراف . سوء الوضع |
| **malar** | وجنى |
| **malaria** | ملاريا . البُرداء |

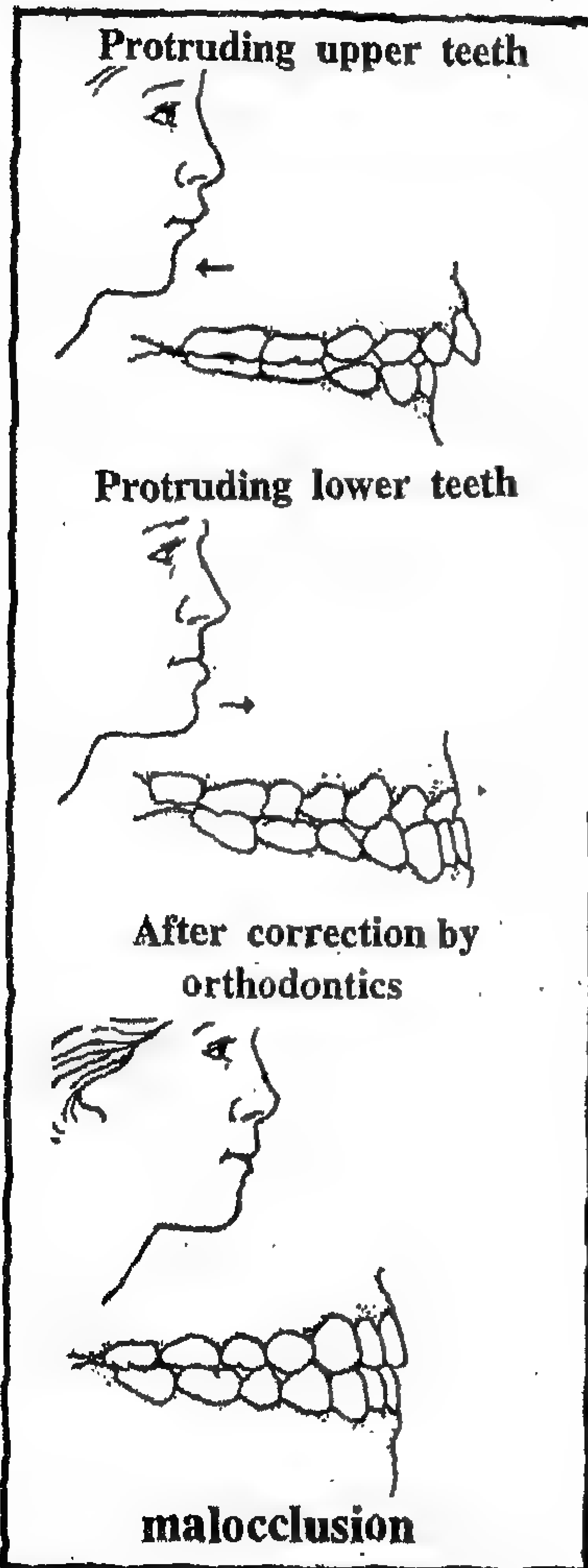

**Malaria,. parasites in red blood cells**

| | |
|---|---|
| **malariacidal** | مبيد الملاريا |
| **malarial** | ملارى . متعلق بالملاريا |
| **malariologist** | خبير فى الملاريا |
| **malariology** | علم الملاريا |
| **malariotherapy** | المعالجة بالملاريا |
| **male** | ذَكَر |
| **malformation** | شَوَه . تشوُّه . سوء تكون |
| **malfunction** | إضطراب . سوء العمل |
| **malignancy** | خبث . أذى . خباثة |
| **malignant** | خبيث |
| m. anthrax | الجمرة الخبيثة |
| m. tumor | ورم خبيث |
| m. ulcer | قرحة خبيثة |
| **malingerer** | متمارض |
| **malleolar** | كَعْبى |
| **malleolus** | كَعْب |



**Malleolus**

lateral m.
الكعب الوحشى ( الطرف السفلى للشظية )
medial m.
الكعب الإنسى (الطرف السفلى للقصبة )
**malleus** مِطْرَقَة . العظم المطرق ( أذن )
**malnutrition** سُوء التغذية
**malocclusion** سوء الإطباق . سوء انغلاق الفكين



**malocclusion**

**malposition** سوء الوضع
**malpractice** سوء الممارسة
**malpresentation** سوء الجيئة
**malreduction** سوء رَد الكسر
**malrotation** سوء الدوران
**malt** المالت . شعير البيرة
**Malta fever** الحمى المالطية
**maltase** انزيم المالتاز
**maltose** سكر المالتوز . سكر الشعير
**malunion** سُوء الإلتحام
**mamilla** حَلَمة
**mamillary** حَلَمى
**mamillated** مُحَلَّم . ذو حلمات
**mamillation** تحلُّم . تكون الحلمات
**mamilliform** حَلَمىّ الشكل
**mamillitis** التهاب الحَلَمة
**mamma** ثدى
**mammal** ثَدْيى
**Mammalia** الثدييّات
**mammary** ثَدْيى
**mammectomy** استئصال أو قطع الثدى
**mammiform** ثدىّ الشكل
**mammogram** صورة الثدى بالأشعة
**mammography** تصوير الثدى بالأشعة
**mammoplasty** تجميل أو تقويم الثدى
**mammose** كبيرة الثدى
**man** إنسان . رجل
**mandible** = **mandibula** الفَلك السفلى
**mandibular** فَكى سفلى
**maneuver** مناورة . عرض
**manganese** منجنيز
**mania** هَوَس
**maniac** = **maniacal** مَهْوُوس
**manic** هَوَسى . مهْوُوس
**manometer** مانومتر . مقياس الضغط
**manubrium** قَبضَة
m. mallei قبضة المطرقة
m. sterni قبضة القص
**manus** اليد . الكف

m. cava الكف الأجوف
m. extensa اليد المبسوطة
m. valga اليد المنحنية للداخل
m. vara اليد المنحنية للخارج
**map** خريطة
**marasmatic** قحيل . مصاب بالهزال أو
**marasmic** = القحول العام
**marasmus** قُحَال . قُحُول . هزال عام
**Marfan's syndrome** متلازمة "مارفان"
**margin** حافة . هامش
**marginal** حافي . هامشي
**margo** هامش . حافة
**mariahuana** القنب
=
**mariajuana**
**Mariotte's blind- spot** بقعة « ماريوت » العمياء
**mark** علامة
**marrow** نخاع . نِقْي
red m., النخاع الأحمر
yellow m., النخاع الأصفر
**masculine** مُذكَّر
**masculinity** ذكورة
**masculinization** تذكير
**mask** قناع
**masochism** الماسوشية (التلذذ بالتأذى من الآخرين)
**masochist** ماسوشي
**mass** كُتلة
**massage** تدليك
**masseter** الماضِغة (عضلة)
**masseur** مُدَلِّك
**masseuse** مُدَلِّكة
**massive** جَسيم . ضخم
**mastalgia** ألم الثدى
**mastectomy** استئصال أو قطع الثدى
**mastication** المَضْغ
**masticatory** مَضْغى
**mastitis** التهاب الثدى


**Mastitis**

**mastocarcinoma** سرطان الثدى . سرطانة الثدى
**mastochondroma** ورم ثديي غضروفي
**mastocyte** خلية بدينة
**mastocytoma** ورم الخلايا البدينة
**mastodynia** ألم الثدى
**mastogram** صورة الثدى بالأشعة
**mastography** تصوير الثدى بالأشعة
**mastoid** ( النتوء الحلمى للعظم الصدغى ) الخشّاء
m. antrum غار الخشّاء
**mastoidal** خشّائى
**mastoidectomy** استئصال أو قطع الخشّاء
**mastoiditis** التهاب الخشّاء
**mastoidotomy** شقّ الخشّاء
**masto- occipital** خشّائى قَفَوى
**mastoparietal** خشّائى صُدْغى
**mastoplasty** تقويم أو تجميل الثدى
**mastorrhagia** نزف ثديي
**mastotomy** شقّ الثدى
**masturbation** الاستمناء باليد . العادة السريّة
**matching** مطابقة . تلاؤم
**mate** زوج . قرين
**mater** أم
arachnoid m., الأم العنكبوتية
dura m., الأم الجافية
pia m., الأم الحنون
**materia** مادة
m. alba المادة البيضاء

m. medica علم العقاقير الطبية
**material** مادة . مادى
**maternal** أمومي . متعلق بالأم
**maternity** الأمومة
**mating** تزاوج
**matrix** قالب . منبت
**maturation** نضج
**mature** ناضج . راشد
**maturity** الرُّشد
**maxilla** الفَقْم . الفك العلوى
**maxillary** فَقْمي . فكّي
**maxillodental** فكّي سنّي
**maxillofacial** فكّي وجهي
**maxillojugal** فكّي وَجني
**maxillolabial** فكّي شفوى
**maxillomandibular** متعلق بالفكين (العلوى والسفلى)
**maxillopalatine** فكي حنكي
**maxillopharyngeal** فكي بلعومي
**maximal** أعظم . أقصي
**maximum** الأعظم . الأقصي
**meal** وجبة
**mean** مُتَوسِّط
**measles** حَصْبَة
**measure** قياس
**meatal** صماخي . فوّهي مبالي
**meatome** مبضع أو مشرط الصماخ
**meatotome** =
**meatotomy** بضع أو شق المبال
**meatus** صماخ
auditory m., صماخ الأذن
m. acusticus externus الصماخ السمعى الخارجي
m. urinarius الصماخ المبالى
**mechanical** آلي.ميكانيكي
**mechanism** آليّة،ميكانيكية

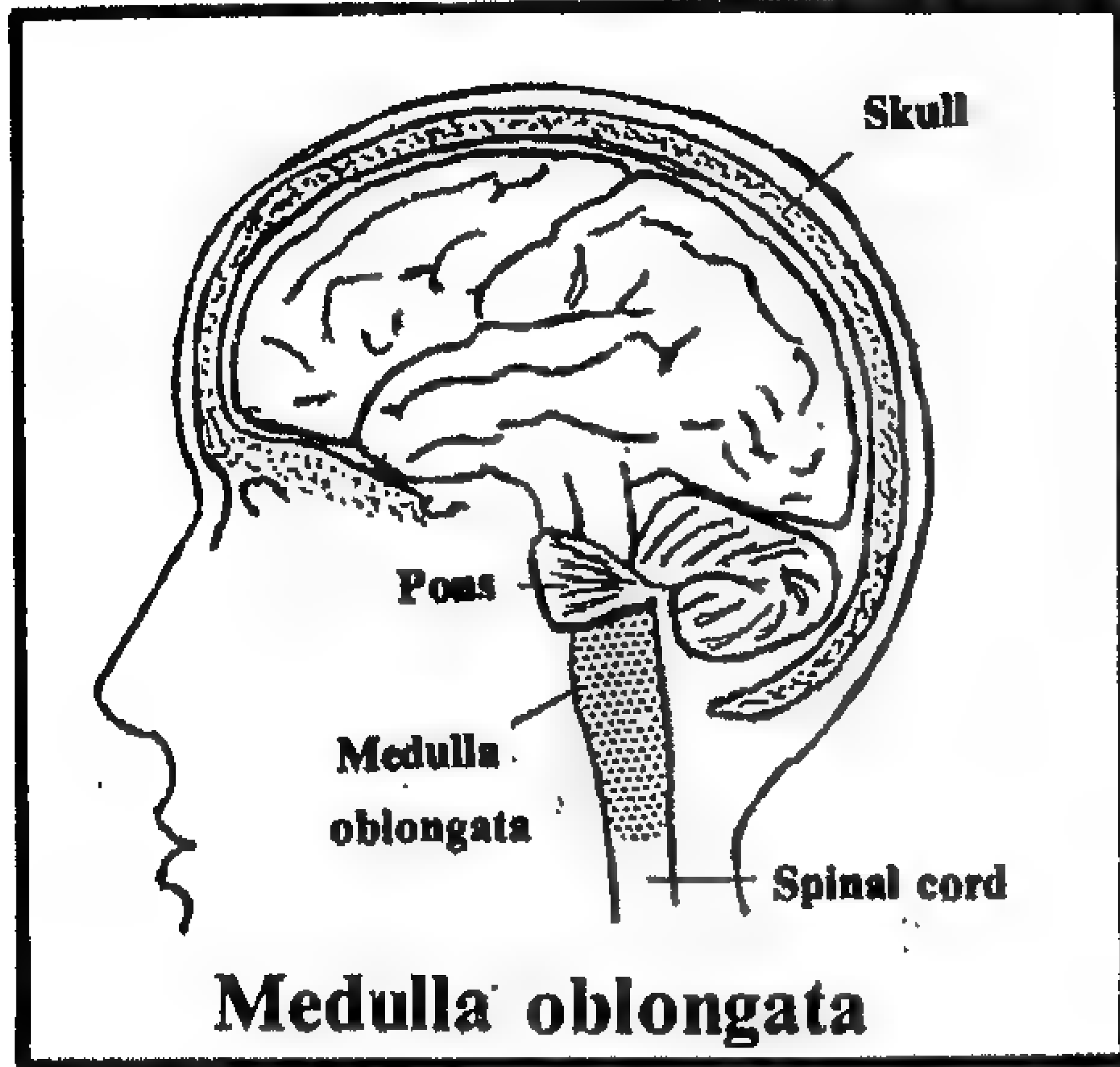
**meconium** العِقْي (براز الجنين قبل الرضاعة)
**media** أوساط
culture m., مُسْتَنْبِتَات
**medial** = إنسي . فى اتجاه الوَسَط
**medialis**
**median** وَسَطي
**mediastinal** مَنْصِفي . حيزومي
**mediastinitis** التهاب المَنْصِف
**mediastinum** مَنْصِف



Mediastinum

**mediator** وسيط
**medical** طبّي
**medication** مُداواة
**medicine** الطب . دواء
aviation m., طب الطيران
clinical m., الطب السريرى . الطب الإكلينيكى
forensic m., الطب الشرعى
geriatric m., طب الشيخوخة
internal m., الطب الباطنى
social m., الطب الاجتماعى
tropical m., طب المناطق الحارة
**medicolegal** طبي شرعي
**medium** وَسَط
**medulla** نِقْي . نخاع . لُبّ
adrenal m., نخاع الكظر

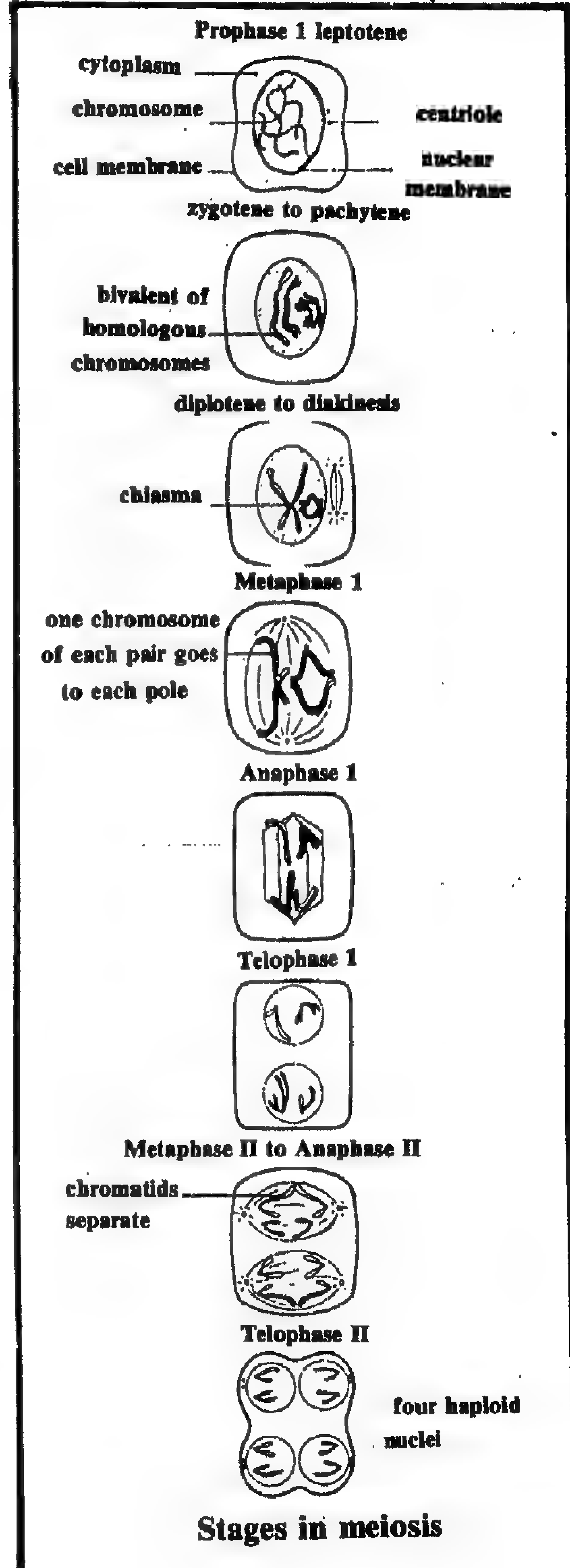
m. dorsalis النخاع الشوكى
m. oblongata النخاع المستطيل
m. ossium النِقى . نُخاع العظم
m. spinalis النخاع الشوكى



Medulla oblongata

**medullary** نِقيى . نُخاعى . لُبّى
**mega-, megalo-** ضخامة . كِبر (سابقة)
**megacephaly** ضخامة الرأس
**megacaryoblast** ميجاكاريوبلاست . بدائية نقيية كبيرة
**megacolon** ضخامة القُولون
**megakaryocyte** الخليّةالنّواء . خليةنقيية كبيرة
**megaloblast** ميجالوبلاست . الأرُومة الضخمة . خلية دموية
**megalocardia** ضخامة القلب
**megalocephalia** ضخامة الرأس
**megalocyte** خلية ضخمة
**megalocytosis** كثرة الخلايا الضخمة
**megalodactylia** ضخم الأصابع
**megaloglossia** ضخم اللسان
**megalomania** هَوَس العظمة . جنون الكبرياء
**megalomaniac** مَهوُوس بالعَظَمة
**megalomelia** ضخم الأطراف
**megalonychosis** كبر الأظافر ومراقدها
**megalopenis** ضخامة القضيب

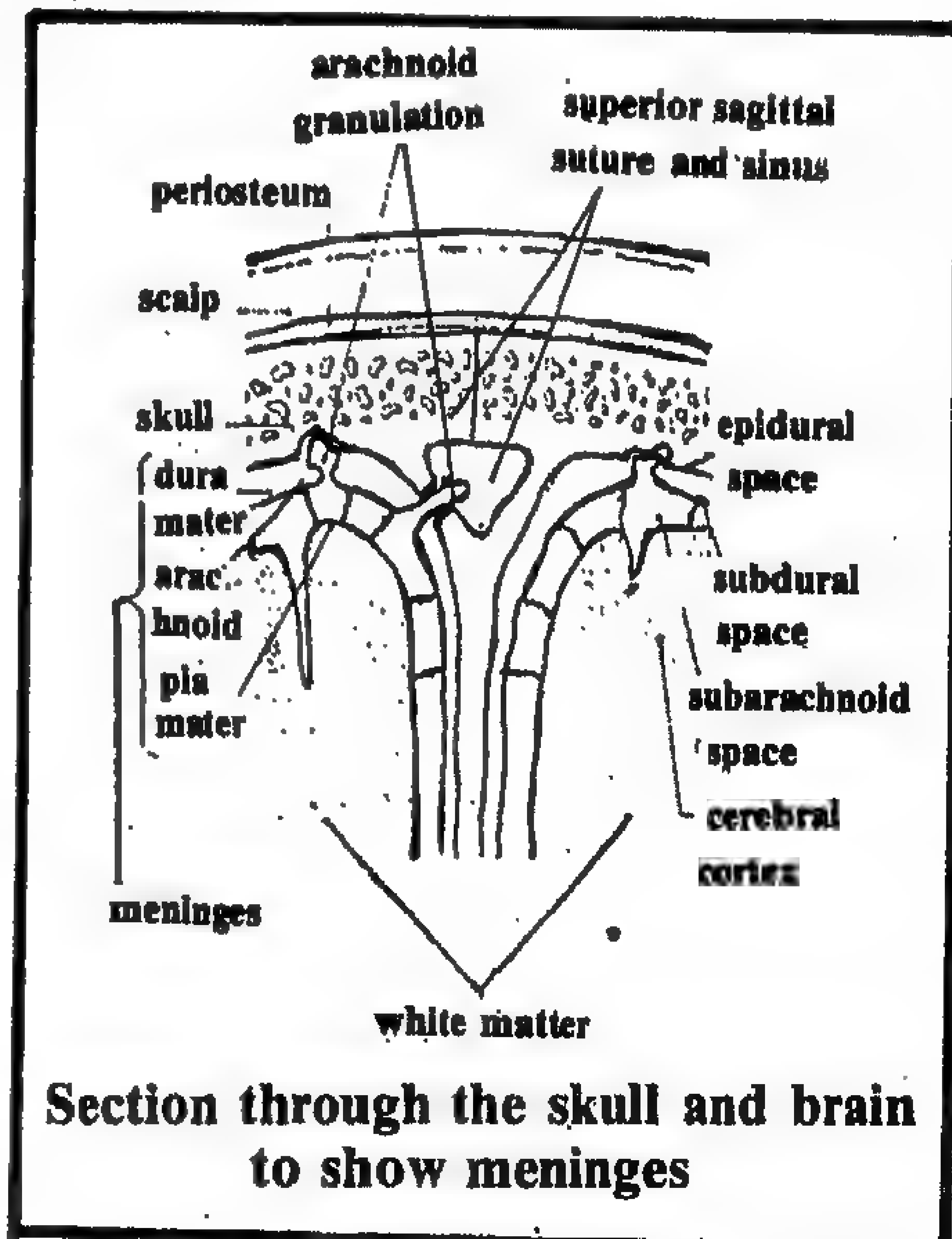
**Meibomian cyst** كيس "ميبومى"
**meibomianitis** التهاب غدد ميبوم .
**meibomitis** =
**meiosis** انقداد . الانقسام المُنَصِّف



Stages in meiosis

meiotic انتصاف الانقسام
mel عَسَل
melalgia ألم الأطراف
melancholia منخوليا . جنون الصمت
melancholy داء السوداء . الاكتئاب
melanemia اسوداد الدم
melanin ميلانين ( صبغة الجلد السوداء )
melano- أسود (سابقة)
melanoblast
ميلانوبلاست . آرومة الميلانية . خلية بدائية سوداء
melanoblastoma
ورم أرومة الميلانية . ورم الخلايا البدائية السوداء .
melanoblastosis
داء الخلايا البدائية السوداء . وُرام أرومة الميلانية
melanocyte خلية ميلانية . خلية الصبغ الأسود
melanoderma ميلانية الجلد . اسوداد الجلد
melanogenesis تكوّن الميلانين أو الصبغ الأسود
melanoma ورم ميلانى . ورم أسود
melanomatosis
وُرام ميلانى . داء الأورام السوداء
melanonychia ميلانية الظُفر . اسوداد الظُفر
melanophore
حامل الميلانين . خلية ناقلة للميلانين
melanosarcoma
سرطان ميلانى . سركوما ميلانينية
melanosis داء الميلانية
melanuria
بيلة ميلانية . بول ميلانينى .وجود الصبغ الأسود فى البول
melena اسوداد البراز . تغوُّط أسود
Melissa مليسا . تُرنجان ( نبات )
melitemia الدم السكرى . فرط سكر الدم
melituria بيلة سكرية . البول السكرى
melomania هَوَس الموسيقى . الوَلَع بالموسيقى
member عُضْو
membrana غِشاء

membranaceous غِشائى
membranae أغشية
membrane غشاء
adventitious m., غشاء عَرَضى ( دخيل )
basal الغشاء القاعدى
basilar m., غشاء قاعدى
Bowman's m., غشاء "بومان"
decidual m., الغشاء الساقط
diphtheritic m., الغشاء الدفتيرى (الخناق)
embryonic m., الغشاء الجنينى
false m., غشاء كاذب
hyaline m., الغشاء الشفاف أو الزجاجى
synovial m., الغشاء الزلالى
tympanic m., الغشاء الطبلى
membranous غِشائى
memory ذاكرة
menalgia ألم الحيض
menarche بدء الإحاضة . بدء الطمث
Mendel's law قانون « مِنْدِل »
meningeal سُحائى
meninges السَحايا . أغشية المخ



Section through the skull and brain to show meninges

**meningioma** ورم سَحائى

**meningism** تهيج سحائى

**meningitic** التهابى سَحائى

**meningitis** التهاب السّحايا

**meningo-** سحائى (سابقة)

**meningocele** قيلة سحائية

**meningococci** المكوَّرات السحائية

**meningococcus** المكوَّرة السَّحائية

**meningoencephalitis** التهاب السّحايا والمخ

**meningomyelitis** التهاب السحايا والنُّخاع

**meningomyelocele** فتق سحائى نُخاعى

**meniscocyte** خليّة هِلالية

**meniscus** غُضْروف هلالى

**menopausal**
إياسى . متعلّق بسن اليأس أو سن انقطاع الحيض

**menopause**
إياس . قُعود . القعود الإياسى . سن انقطاع الحيض

**menorrhagia** غَزارة الطَّمث

**menorrhea** طَمْث

**menses** الحيض . الطمث

**menstrual** حيضى . طَمْثى

m. cycle الدورة الحيضية (الدورة الشهرية)

**menstruation** الحيض . الطمث

**mentagra** قُوباء الذَّقَن

syn; sycosis **barbae**

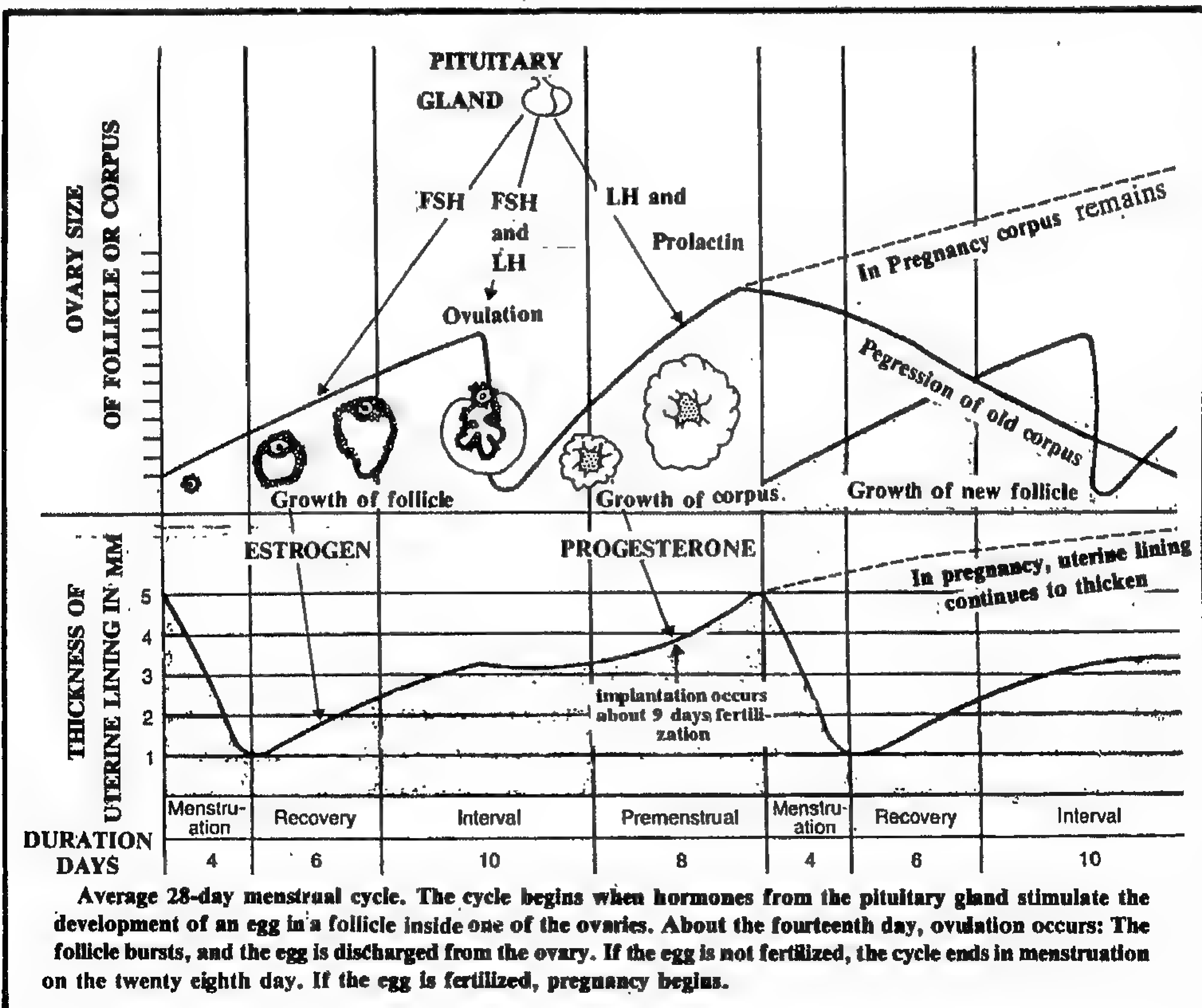
**mental** عَقْلى . ذهنى . ذقنى

**mentalis** ذقنى . العضلة الذقنية

**mentality** عَقْليّة

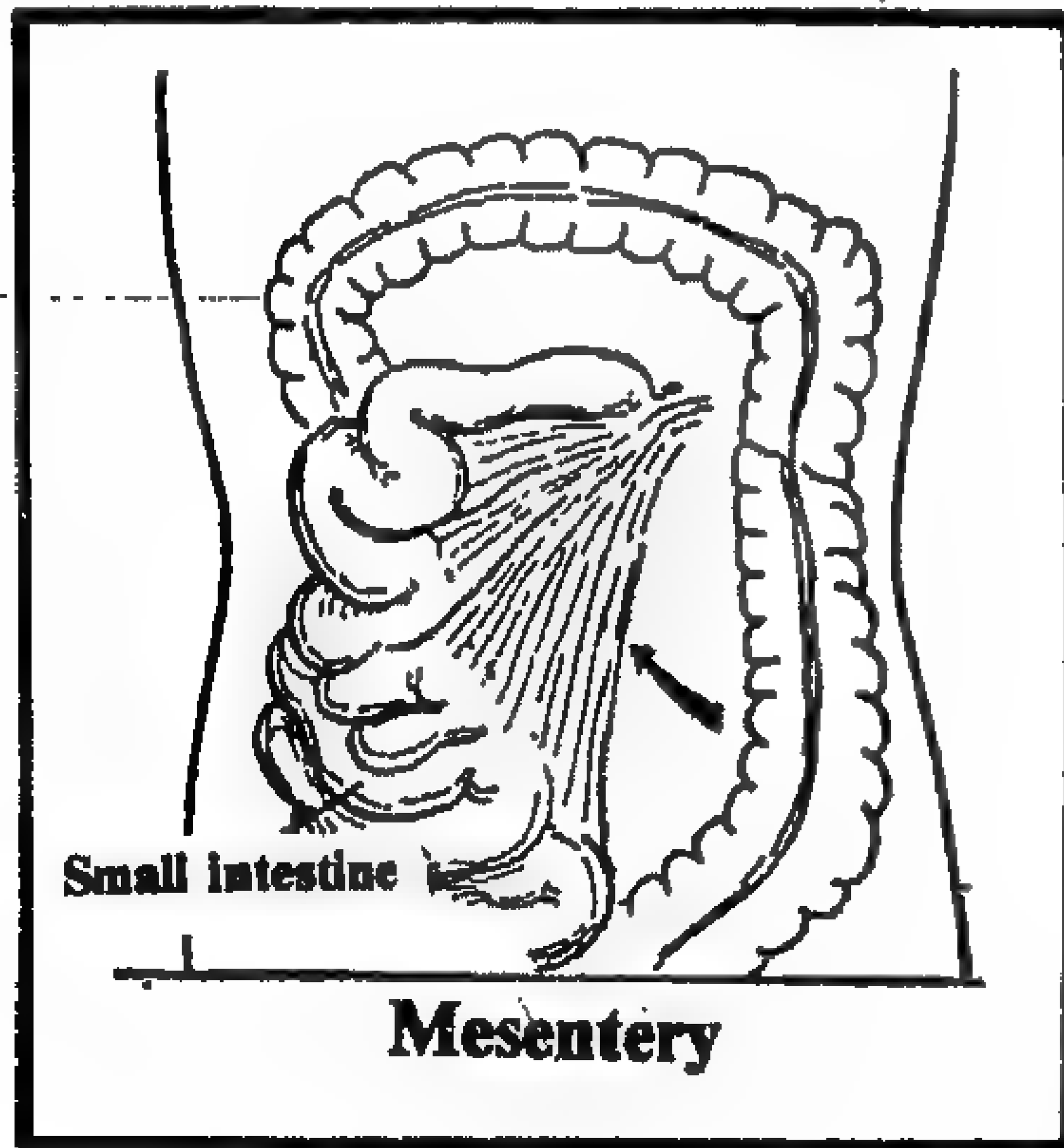
**meralgia** ألم الفخذ

**mercurial** زئبقى




**Average 28-day menstrual cycle. The cycle begins when hormones from the pituitary gland stimulate the development of an egg in a follicle inside one of the ovaries. About the fourteenth day, ovulation occurs: The follicle bursts, and the egg is discharged from the ovary. If the egg is not fertilized, the cycle ends in menstruation on the twenty eighth day. If the egg is fertilized, pregnancy begins.**

mercury زئبق
mere خدمة . شذفة ( جزء من مادة الزيجوت )
merocrine فارِزة . غدة غير مستديمة
merogenesis إنقسام البويضة
meroparesthesia مَذَل الأطراف .
اضطراب حاسة اللمس فى الأطراف
meropia عمى جُزئى
merozoite ميرزويت . الأُقسومة .
قسيمة جزئية ( ملاريا )
merycism اجترار
mesal مُتوسِّط
mesaraic syn; mesenteric مساريقى
mesencephalon المخ الأوسط
mesenchyma مزنكيم . اللحمة المتوسِّطة .
( فى الجنين ) . الطبقة المتوسطة
mesenchymal متعلق بالطبقة المتوسطة
mesenchyme مزنكيم . الطبقة المتوسطة
mesenteric مساريقى
mesentery المساريق . المِعلاق



Mesentery

mesial متوسِّط
meso- متوسط . أوسط ( سابقة )
mesoblast ميزوبلاست . الطبقة المتوسطة .
أُرومة الوَرَيْقة المتوسِّطة (فى الجنين)
mesocardium مساريق القلب . عضلة القلب
mesocolon مساريق القُولون

mesoderm الأديم المتوسِّط
mesothelioma ورم الطبقة المتوسِّطة .
ورم الطلائية الوسطى
mesothelium الطبقة الطلائية الوسطى .
الطبقة المتوسطة
mesothenar العضلة مُقرِّبة الإبهام
metabolic أيضى . متعلق بالأيض
metabolism الأيض . التمثيل . ميتابوليزم
metabolite مَئيضة . ناتج أيضى
metabolize آض . مَثَّل
metacarpal سِنعى . مشطى
m. bones عظم مشط اليد
metacarpophalangeal سِنعى سلامى .
مشطى سلامى
metacarpus السِّنع . مشط اليد
metaplasia حُؤول . استحالة نسيج لآخر
metastases نقائل . انتشار . تغلغل
metastatic نقيلى . انتقالى . انتشارى . تغلغلى
metatarsal مِشطى قدمى
metatarsus المِشط . مشط القدم . العرش
meteorism تطبُّل ( انتفاخ البطن بالرياح )
methemoglobin
متهيموجلوبين ( هيموجلوبين ثابت الأكسدة )
methemoglobinuria البول المتهيموجلوبينى
method طريقة
metra رحِم
metralgia ألم الرحم
metritis التهاب الرحم
metromenorrhagia نزف طمثى
metropathia اعتلال الرحم
m. haemorrhagica إعتلال الرحم النزيفى
metroptosis تدلِّى الرحم
metrorrhagia نزف رَحِمى
metrosalpingitis التهاب الرحم والبُوق
-metry قياسى ( لاحقة )
micro-, micr- صغير . صغر . دقيق ( سابقة )
microanalysis التحليل الدَّقيق

microbe ميكروب . حُيَّ . دقيق جرثوم
microbial مكروبى . جرثومى
microbian =
microbic =
microbiology علم الأحياء الدقيقة
microblast ميكروبلاست .
خلية دموية أولية دقيقة . أرومة حمراء دقيقة
microcalorie سُعر صغير . كالورى صغير
microcephalia صِغر الرأس
microcephalous صغير الرأس
microcephalus دقيق الرأس
microcephaly صِغر الرأس
micrococcus المكوَّر الدقيق
microcrystal بلّورة دقيقة
microcyst كيس دقيق . حويصلة دقيقة
microcyte ميكروسيت . خلية دموية
دقيقة . خلية حمراء دقيقة
microdactylia دِقة الأصابع
microdontia صِغر الأسنان
microdose جُرعة صغيرة
microfilaria الخيطّية الدقيقة
microfilm فلم مصغَّر . شريط دقيق .
microglossia صِغر اللسان
micrognathia صِغر الفك
micromania هَوَس الضغارة .
جنون التلاشى
micromastia صِغر الثدى
micromegaly syn; Progeria
الشياخ . شيخوخة مبكرة
micromelia صِغر الأطراف
micron ميكرون = ١ / ألف من الملليمتر
micronucleus نواة صغيرة
microorganism كائن أو حىّ دقيق
microorganisms الكائنات أو الأحياء
microphage بَلعَم صغير . آكلة دقيقة
microphotography تصوير مجهرى

microprojection عرض من المِجْهر



Microorganisms ( many different types )

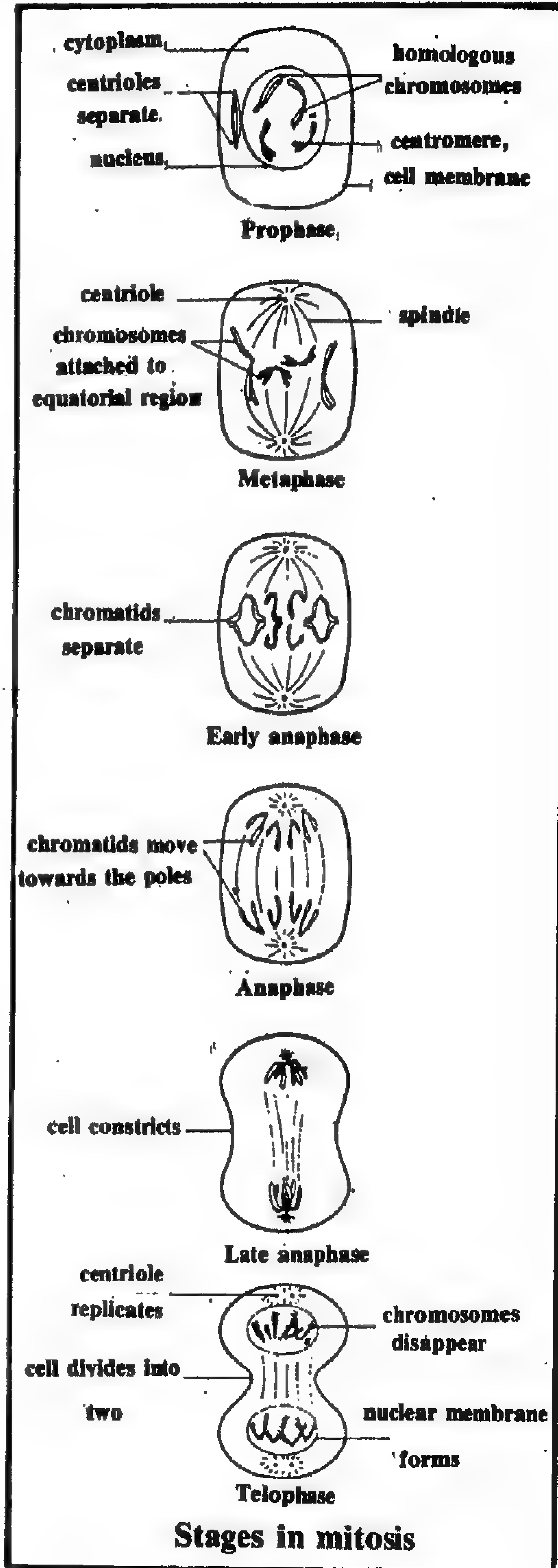
microscope مِجْهَر . ميكروسكوب
microscopic مِجْهَرى . ميكروسكوبى
microsection مقطع دقيق
microsurgery الجراحة المجهرية .
أو الميكروسكوبية



Microscope

microtome مقطع دقيق . مِشراح
microwave موجة دقيقة
miction تبوُّل
micturition = تبوُّل
midaxilla أوْسط الإبط
midbrain المخ المتوسط
midgut المِعى المتوسِّط
midsternum منتصف القَصّ
midwife قابلة . مولِّدة

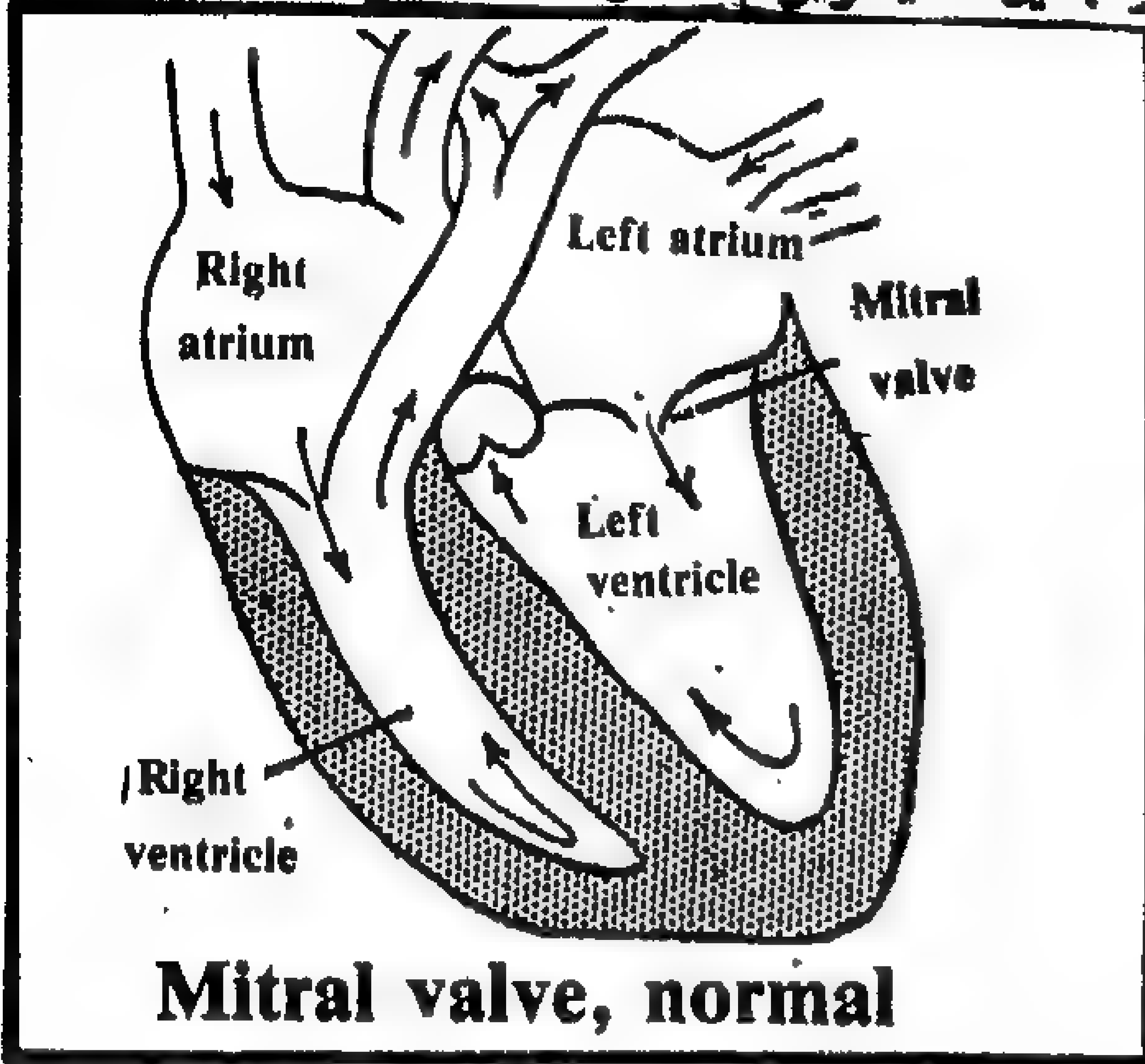
| | |
|---|---|
| midwifery | قِبالة . توليد |
| migraine | الشقيقة . الصداع النصفي |
| migration | هِجْرة |
| migrating | هاجِر . مهاجر |
| miliaria syn; brickly heat | الدُّخنيّة . حمو النيل |
| miliary | دُخني . محبب |
| m. fever | حمّى التيفوس |
| m. tuberculosis | الدرن الدخني ( المحبب ) |
| milk | لبن . حليب |
| buttermilk | لبن خض |
| skim m., | لبن فصيح ( منزوع القشدة ) |
| sour m., | لبن حامض |
| milking | حَلْب |
| mimetic | مُحاكي . مقلِّد |
| mimic = | |
| mind | عقل . ذاكرة |
| mineral | معدن . فلز |
| minimal | أصغر . أقل . أدنى |
| minimum | الأصغر . الأدنى |
| minor | صغير . قليل . قاصر ( في الطب الشرعي ) |
| miosis | إنقباض البُؤبؤ ( الحدقة ) |
| miotic | انقباضي . متعلق بانقباض الحدقة |
| mirror | مرآة |
| misandria | كُره الرجال |
| misanthropia | كُرْه البَشَر . |
| misanthropy | كُره الجنس البشرى |
| miscarriage | إجهاض |
| misogyn | كارِه النساء |
| misogyny | كُره النساء |
| missed | فائت |
| mite | قرادة . حلمة |
| miticidal | مبيد للقراد |
| miticide | مهلك للقراد ( عقار أو عامل ) |
| mitochondria | المُتقدّرات . الحبيبات الخيطية ( في الخلية ) |
| mitochondrion | الحبّة الخيطية . سيتوبلازم خيطى |
| mitosis | انشطار خَيْطى الإنقسام الفتيلى للخلية |



Stages in mitosis

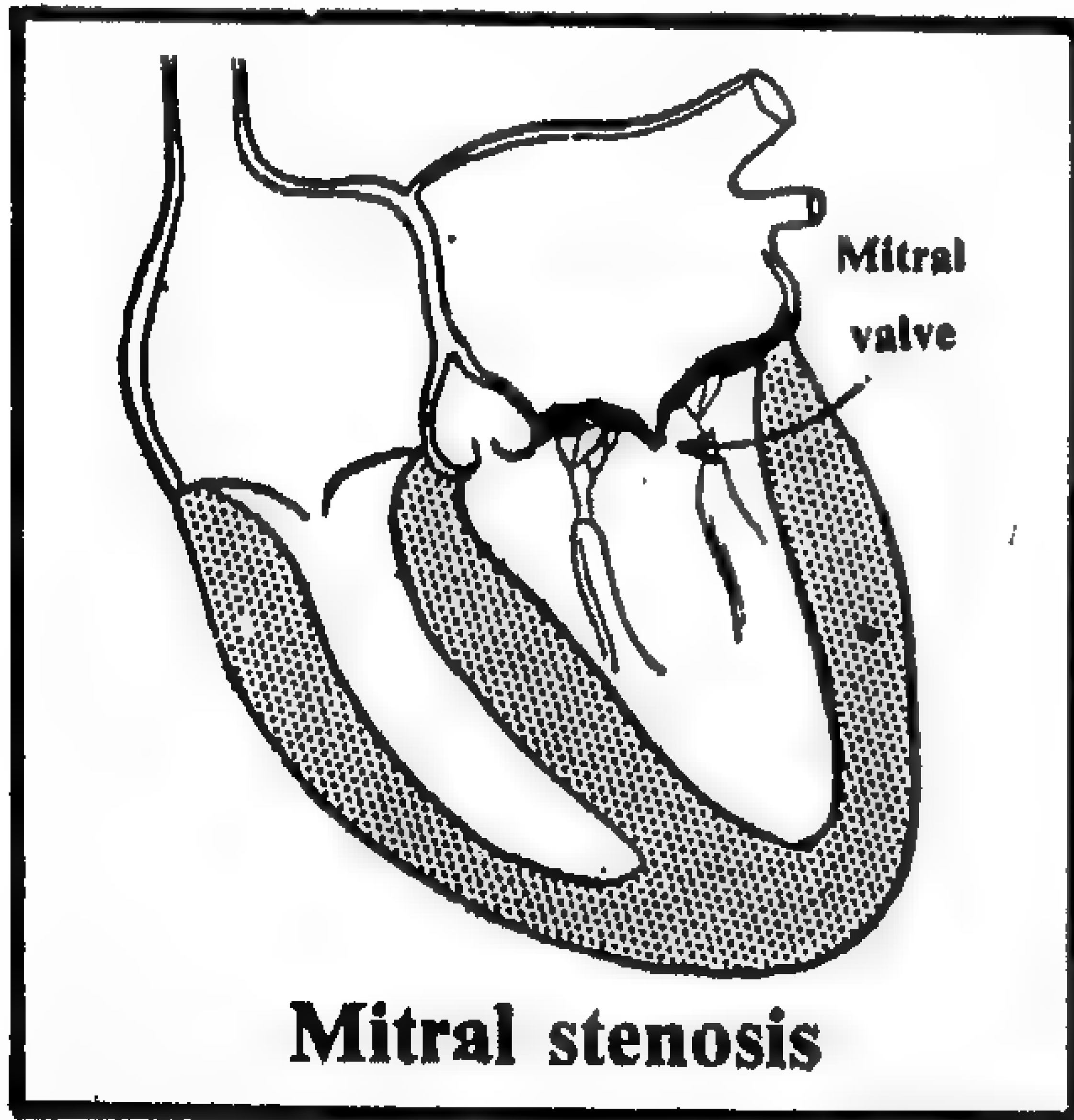
**mitotic** انشطارى خيطى .
متعلق بالانقسام الفتيلى للخلية

**mitral** ميترالى ( خاص بالصمام بين الأذين والبطين الأيسرين ) تاجى . إكليلى



Mitral valve, normal

m. regurgitation (M.R.) الارجاع ميترالى
m. stenosis (M.S.) الضيق الميترالى
( ضيق الصمام التاجى )

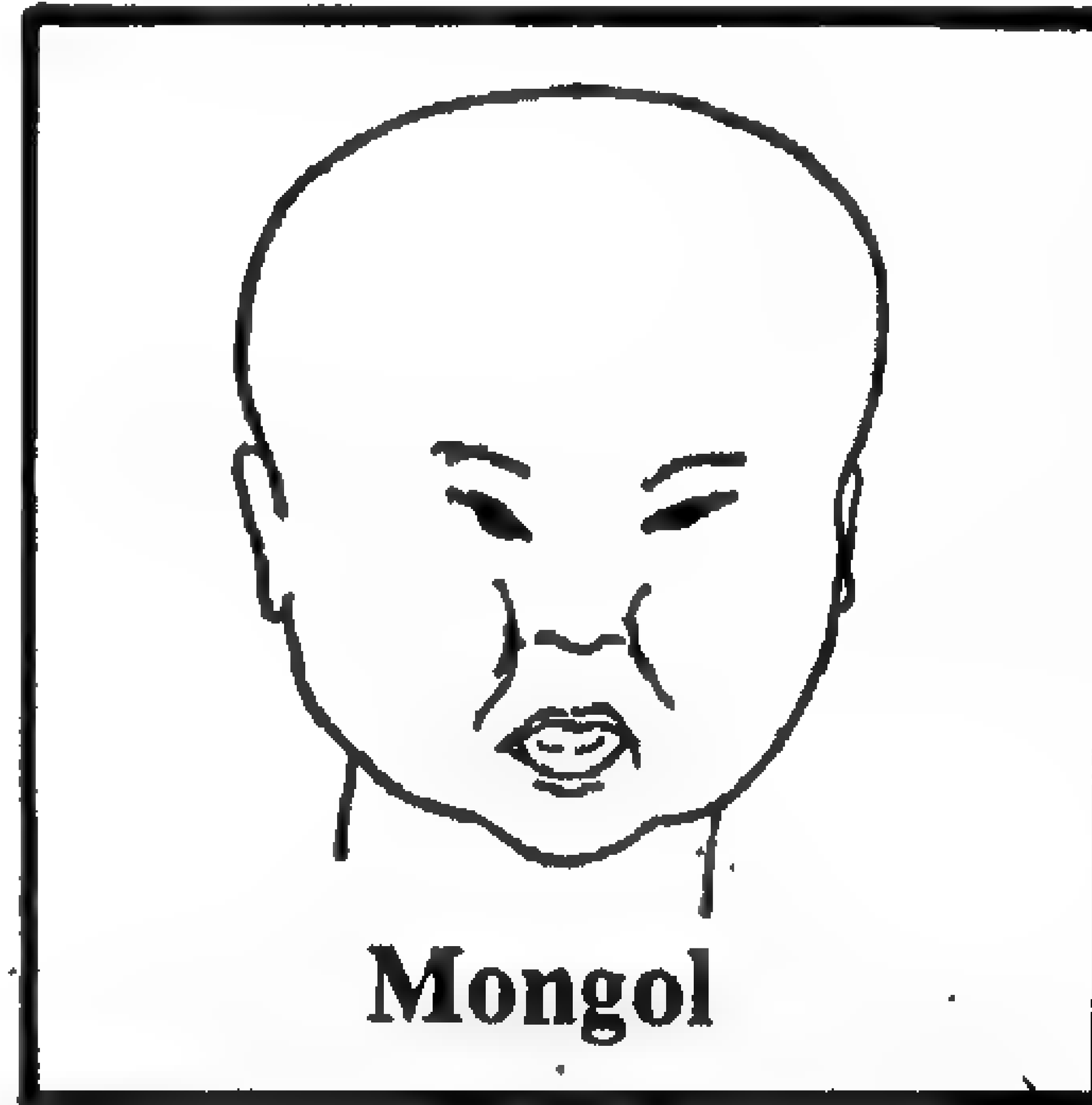


Mitral stenosis

m. valve ( الصمام الميترالى ( ذو مصراعين

**mitralization** الميترالية .
**mixed** ممزوج . مخلوط
**mixture** مزيج . خليط
**mnemonic** ذاكرى ( يساعد على التذكر )
**mobility** حراك . تحرُّك
**mobilization** تحريك. تحرير ( من الالتصاقات )
**mode** كيفية . نَسَق . طراز

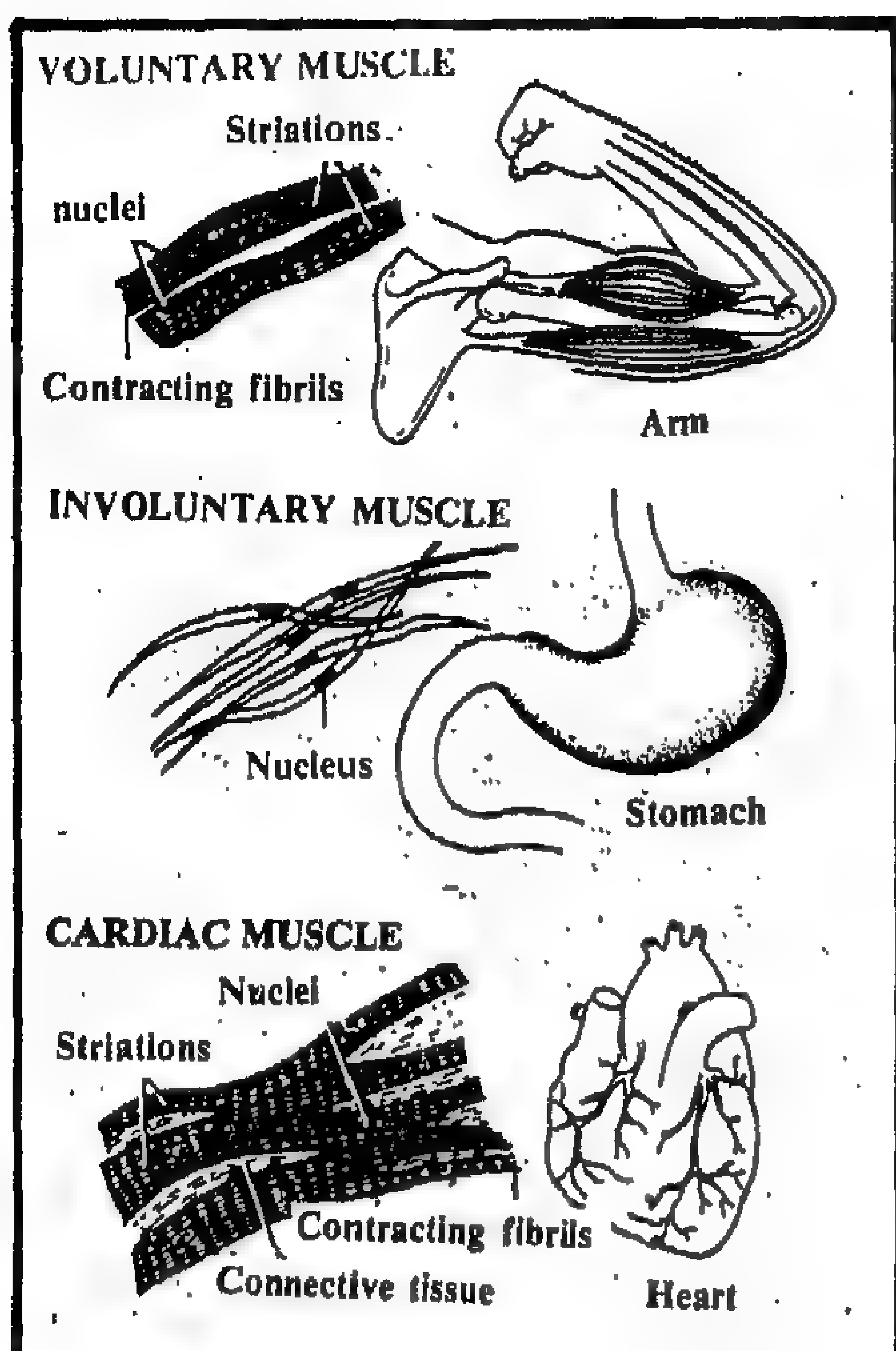
**modification** تحوير . تعديل
**molar** رَحى . طاحن . ضرس
m. tooth سن طاحنة
**molasses** مولاس . عسل أسود
**mold** قُطر . قالَب
**mole** شامة . خال . جنين كاذب . رَحى
hydatidiform m., رَحى حُوَيصلية . حمل
(vesicular m.,) = حويصلى أو عنقودى
**molecular** جُزَيْئى
**molecule** جُزىء
**molluscum** المُلَيْساء . الرَّخوية
m. contagiosum المليساء السارية أو المُعْدِية
m. pendulum المليساء المُدَلاّة
m. simplex المليساء البسيطة
**monarticular** وحيد المَفْصِل
**mongol** مغولى . منغولى


Mongol

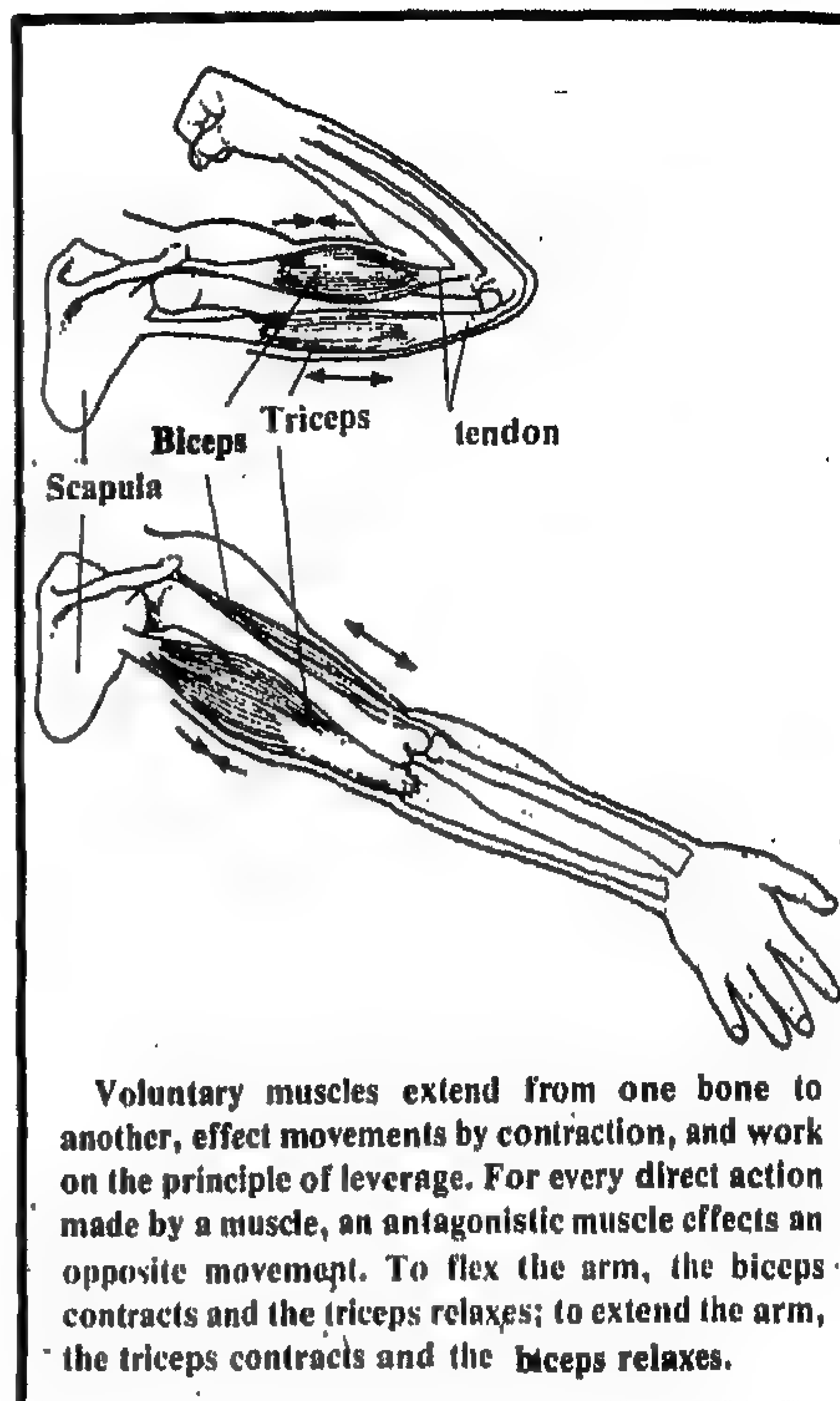
**mongolism** المَغولية . المنغولية
**mongoloid** شبه منغولى . متعلّق بالمغولية
**Monilia** الطوقيّات . المبيضّات . مونيليا ( فطر )
m. albicans مونيليا البيكانز .
الطوقيّات البيض
**moniliasis** داء الطوقيّات
**moniliform** طوقى الشكل
**monitor** مِرْقاب . يُراقب
**mono-** أحادى . وحيد ( سابقة )
**monocellular** أحادى الخلية
**monocephalus** مسيخ. وحيد الرأس

| | |
|---|---|
| **monochromatic** | وحيد اللون |
| **monocyte** | وحيدة النواة . كريّة أو خلية بيضاء وحيدة النواة |
| **monocytic** | متعلق بوحيدة النواة |
| **monocytopenia** | قلة الخلايا وحيدة النواة |
| **monocytosis** | فرط الخلايا وحيدة النواة . كثرة وحيدات النواة |
| **monolocular** | وحيدة الفجوة أو الجوف |
| **monomorphic** | وحيد الشكل |
| **mononuclear** | وحيدة النواة . خلية وحيدة النواة . |
| **mononucleosis** | كثرة وحيدات النواة |
| infectious m., | داء وحيدات النواة |
| **monoparesis** | شلل جزئي لطرف واحد خذل طرف |
| **monoparesthesia** | فقد إحساس طرف واحد. مذل طرف |
| **monoplegia** | شلل طرف |
| **monoplegic** | متعلق بشلل طرف |
| **monorchia** | أحادية الخصية |
| **monorchid** = **monorchidic** | وحيد الخصية |
| **monorchidism** | أحادية الخصية |
| **monosaccharide** | سكر أحادى |
| **monosexual** | وحيد الجنس |
| **monospermy** | إخصاب أحادى ( إخصاب بحيوان منوى واحد ) |
| **monovalent** | أحادى التكافؤ |
| **monovular** | وحيد البويضة |
| **monozygotic** | وحيد الزيجة |
| **monster** | مسخ . مسيخ . جنين مشوه الشكل |
| **monstricide** | قتل المسيخ |
| **monstrosity** | مسخ |
| **monstrum** | مسخ . مسيخ . جنين مشوه الشكل |
| **Monteggia fracture** | كسر « مونتيجيا » |
| **mood** | مزاج . حال |
| **morbid** | مرضى |
| m. anatomy | تشريح مرضى |
| **morbidity** | المرضية |
| **morbilli** | حصبة |
| **morbilliform** | حصبى الشكل |
| **morbillous** | حصبى |
| **morbus** | مرض |
| **morgue** | المشرحة محفظ الموتى |
| **moribund** | محتضر . مشرف على الموت |
| **morphea** | قشعة . تصلب جلدى محدد |
| **morphia** = **morphin** | المورفين |
| **morphinism** | المورفينية . إدمان المورفين |
| **morphinomania** = **morphiomania** | هوس المورفين . الشغف بالمورفين |
| **morphogenetic** | مكون الشكل |
| **morphology** | علم الشكل |
| **morphosis** | التشكل العضوى |
| **morpio** | قمل العانة |
| **mors** | موت |
| m. putativa | موت ظاهر |
| m. subita | موت مفاجئ |
| **mortal** | مميت |
| **mortality** | موتى . وفيات |
| **mortar** | هاون . هاوون . مصحن |
| **mortification** | إماتة . غنغرينا |
| **morula** | التوتة . التوتية |
| **morulation** | تكون التوتة |
| **mosaic** | مزوق . مزركش . فسيفسائى |
| **mosquito** | بعوض |
| **mesquitocide** | مبيد البعوض |
| **moss** | أشنة . طحلب |
| **mother** | أم |

**motile** مُتحرِّك
**motility** تحرُّك . حركة
**motor** محرِّك.. حَرَكى
m. aphasia الحبسة الحركية . بكم حركى
m. area المنطقة الحركية
m. end-plate صفيحة النهاية الحركية
m. points النقط الحركية
**mottling** تَبَقُّع . تبرقش
**mouse** فأر
**mouth** فَم
**movement** حَرَكة
active m., حركة فاعلة ( نشطة )
ameboid m., حركة أميبية
associated m., حركة متوافقة أو مترافقة
cilliary m., حركة هدبية
circus m., حركة دائرية
fetal m., حركة جنينية
forced m., حركة مُجْبَرة
passive m., حركة إنفعالية أو منفعلة
reflex m., حركة انعكاسية
spontaneous m., حركة عَفَوِيّة
voluntary m., حركة إرادية
**mucilage** لُثاً . مذاب الصمغ فى الماء
**mucin** ميوسين . مُخاطين
**mucocele** قيلة مخاطية . بوليب أو ورم مخاطى . سَليلة مخاطيّة
**mucoid** مُخاطانى . شبه مخاطى
**mucohemorrhagic** مخاطى نزفى
**mucopurulent** مُخاطى قَيْحى مخاطى صديدى
**mucopus** مُخاط قَيْحى . مخاط صديدى
**mucosa** الغشاء المخاطى
**mucosal** متعلّق بالغشاء المخاطى
**mucosity** المخاطية
**mucous** مخاطى
**mucus** مُخاط
**multicellular** عديد الخلايا
**multicentric** عديد المراكز
**multiform** عديد الأشكال
**multigravida** متكررة الحَمْل
**multiinfection** عدوى مختلطة
**multilobar** عديد الفصوص
**multilobular** عديد الفُصَيْصات
**multilocular** عديد الفجوات . عديد العيون أو الحجرات
**multinodular** عديد العُقيدات أو العجيرات
**multinuclear** عديد النوى
**multinucleated** =
**multipara** ولُود . متكررة الولادة
**multiparity** كثرة الولادة . تكرُّر الولادات
**multiple** متعدِّد
**multivalent** عديد التكافؤ
**mummification** تحنيط . تحنط . تخشُّب . تجمُّد
**mummy** مومياء . جثة . محنطة
**mumps** النُكاف . التهاب الغدة النكفية
**mural** جِداري
**murine** فَأْرى . جُرذَى
**murmur** لَغط . نَفْخة . حفيف
aortic m., لغط أورطى أو وتينى
diastolic m., لغط انبساطى
systolic m., لغط إنقباضى
**musca** ذُبابة . جنس الذباب
m. domestica الذبابة المنزلية
**muscacide** مبيد الذُّباب
**muscle** عَضَلة
abductor m., عضلة مُبْعِدة
accessory m., عضلة إضافية
adductor m., عضلة مُقرِّبة
antagonistic m., عضلة مضادة
antigravity m., عضلة مضادة للجاذبية
axial m., عضلة محورية
cardiac m., عضلة قلبية

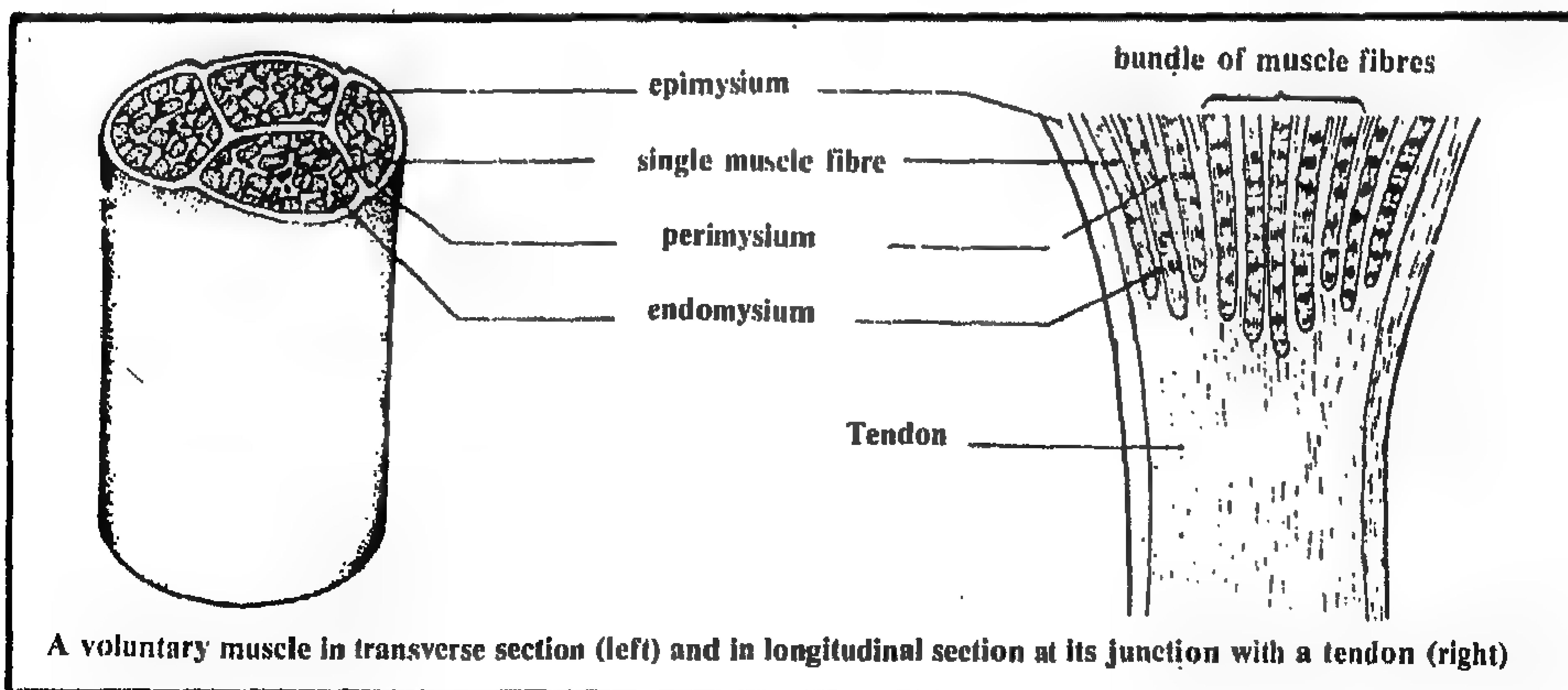



| | |
|---|---|
| erector m., — | عضلة ناصبة |
| extensor m., | عضلة بَاسِطة |
| flexor m., | عضلة قابضة أو ثانية |
| involuntary m., | عضلة لا إرادية |
| **multicipital m.,** | **عضلة متعددة الرؤوس** |
| multipennate m., | عضلة متعددة الريش |
| nonstriated m., | عضلة غير مُخطَّطَة |
| plain m., | عضلة ملساء |



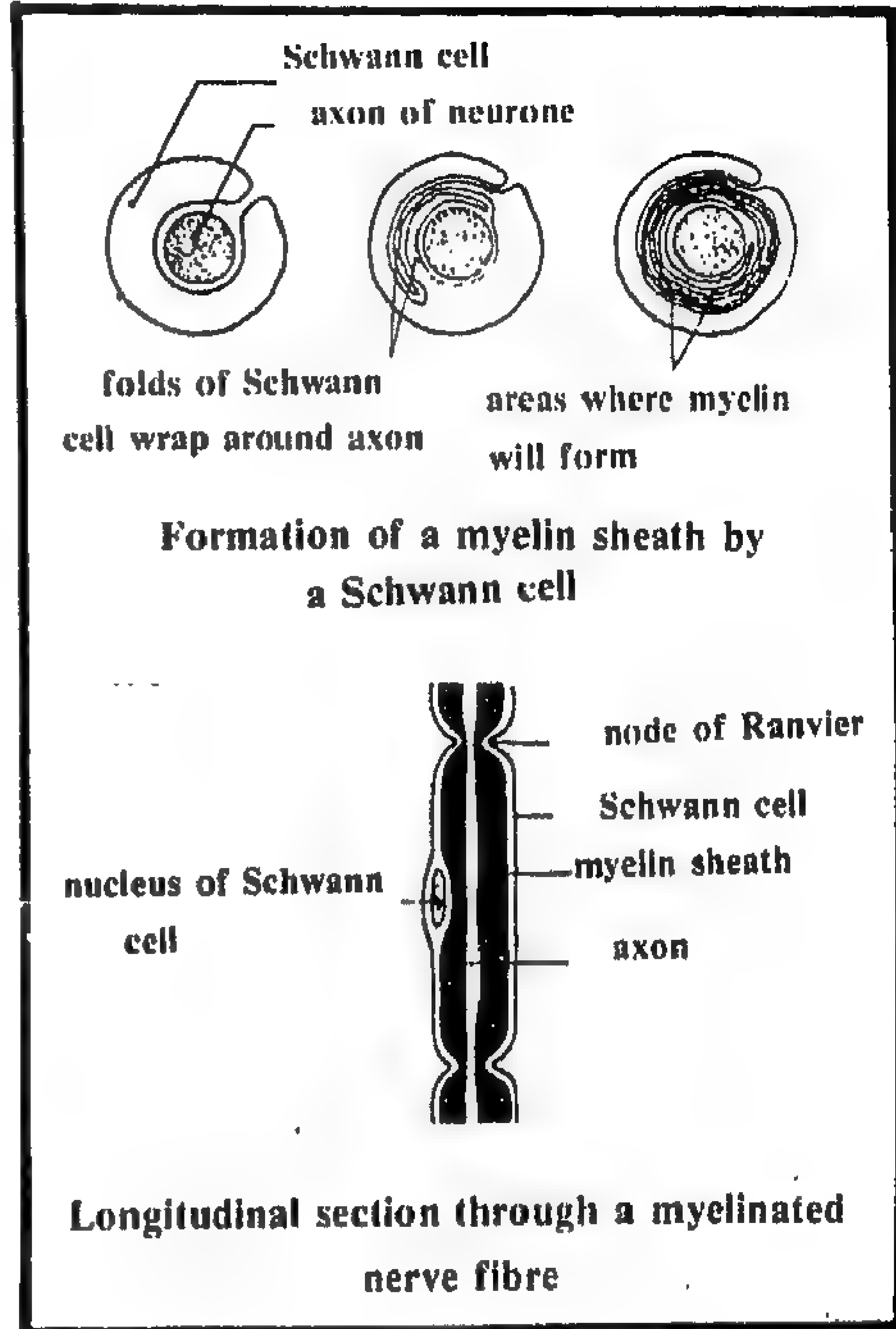

Voluntary muscles extend from one bone to another, effect movements by contraction, and work on the principle of leverage. For every direct action made by a muscle, an antagonistic muscle effects an opposite movement. To flex the arm, the biceps contracts and the triceps relaxes; to extend the arm, the triceps contracts and the biceps relaxes.

| | |
|---|---|
| skeletal m., | عضلة هيكلية |
| smooth m., | عضلة ملساء |
| voluntary m., | عضلة إرادية |
| **muscular** | **عَضَلي** |
| m. dystrophy | سوء التغذية العضلية |
| **muscularis** | **العَضَلِيّة . الطبقة العضلية** |




A voluntary muscle in transverse section (left) and in longitudinal section at its junction with a tendon (right)

| | |
|---|---|
| **musculature** | الجهاز العضلى |
| **musculocutaneous** | عضَلى جِلدى |
| **musculomemrbranous** | عَضلى غِشائى |
| **musculophrenic** | عضلى حجابى |
| **musculoskeletal** | عضلى هيكلى |
| **musculotendinous** | عضلى وَتَرى |
| **musculus** | عَضَلة |
| **Mushroom** | عيش الغراب . كَماءة . عرهون ( نبات فطرى ) |
| **mustard** | خَرْدَل ( نبات ) |
| nitrogen m., | خردل آزوتى ( غاز سام ) |
| **mutant** | طافِر |
| **mutation** | طَفْرة |
| **mutational** | طَفْرى |
| **mute** | أبكم . أخرس |
| deaf m.; | أصم أبكم |
| **mutilation** | البتر . الجَدْع . التشويه |
| **mutism** | خرس . بَكَم |
| **myalgia** | ألم عضلى |
| **myasthenia** | وَهَن عضلى |
| m. gravis | وَهَن عضلى وبيل أو وخيم |
| **myatonia** | فقد القوة العضلية |
| **myatony** | = |
| **myatrophy** | ضمور عضلى |
| **mycelian** | متعلق بالفطر الغصينى |
| **mycelium** | فطر غصينى |
| **mycobacterium** | العُصية الفطرية |
| **mycology** | علم الفُطْريّات |
| **mycosis** | فُطار . داء فطرى |
| **mycotic** | فُطارى . فُطْرى |
| m. aneurysm | تمدد وعائى جرثومى |
| **mycotoxin** | تكسين أو سُم فَطرى |
| **mydriasis** | إتساع الحدقة أو البؤبؤ |
| **mydriatic** | موسِّع للحدقة أو البؤبؤ |
| **myelic** | متعلق بالحبل الشوكى |
| **myelin** | ميلين . نخاعين |
| m. sheath | الغمد النخاعى |
| **myelinated** | نُخاعينى . ذو ميلين |



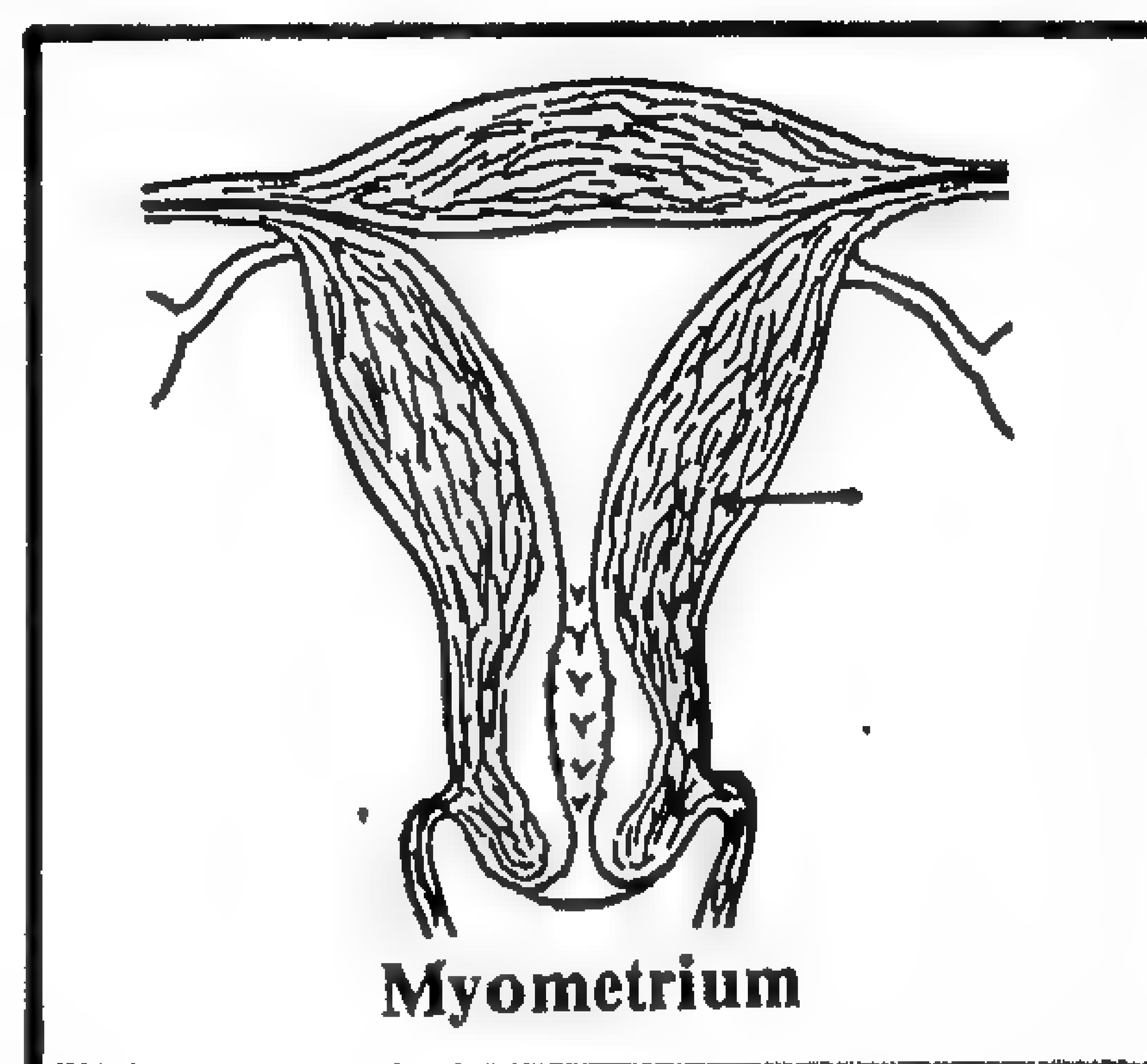
Formation of a myelin sheath by a Schwann cell

Longitudinal section through a myelinated nerve fibre

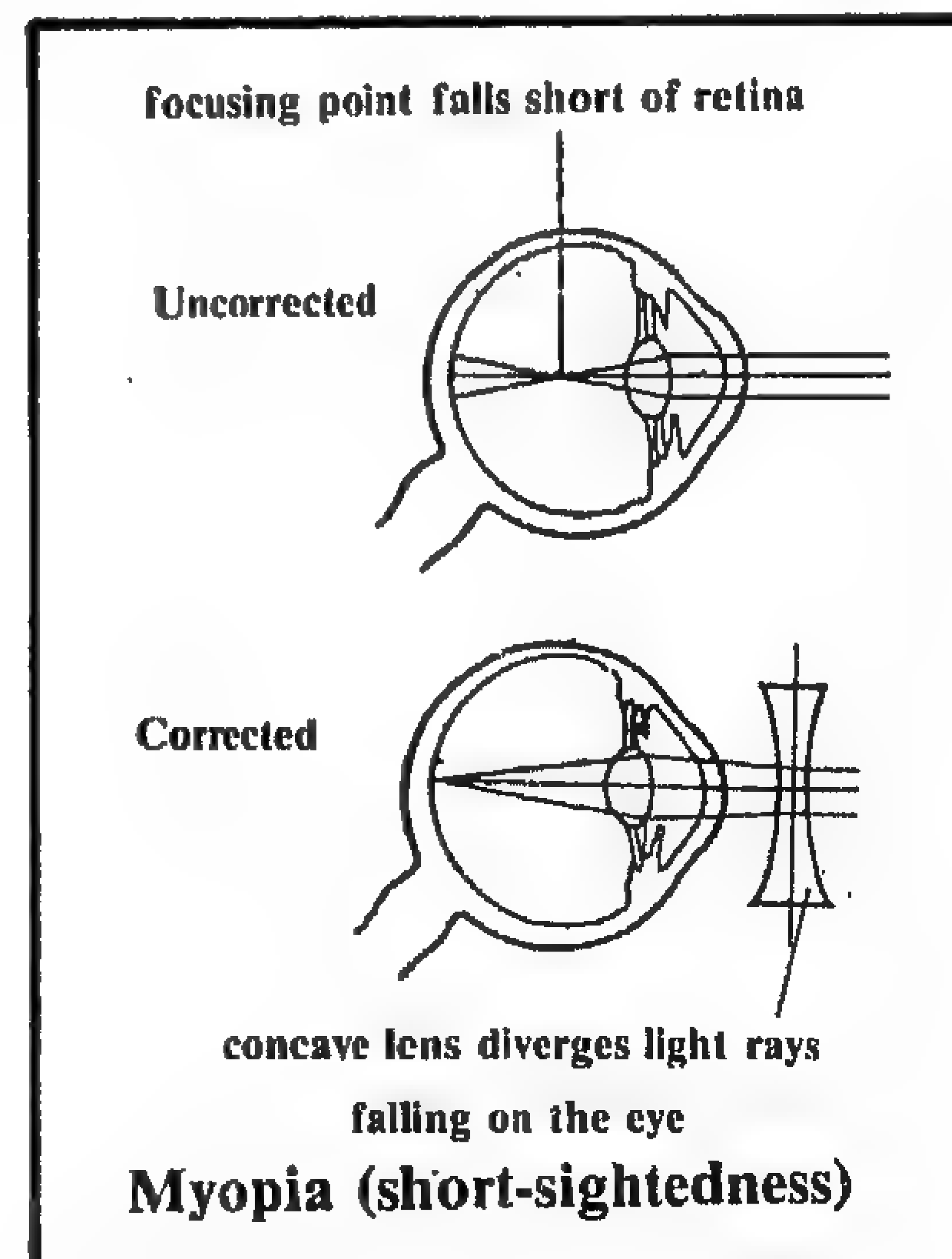
| | |
|---|---|
| **myelitis** | التهاب النخاع |
| **myeloblast** | ميلوبلاست . الخلية البدائية النخاعية . أرُومة النِقيّة |
| **myeloblastoma** | ورم الخلايا البدائية النخاعية ورم أرُومة النِقيّة |
| **myelocele** | قيلة نُخاعية . فتق النخاع الشوكى |
| **myelocyte** | خلية نُخاعية . خلية نقيّة |
| **myelocytoma** | ورم الخلايا النخاعية |
| **myelogenous** | نِقيى المنشأ . نخاعى الأصل |
| **myelogram** | صورة بالأشعة للحبل الشوكى |
| **myelography** | تصوير النخاع الشوكى بالأشعة |
| **myeloid** | نخاعى . نِقيى |
| **myeloidosis** | النخاعية . النقيّة |
| **myeloma** | ورم نخاعى |

multiple m., ورم نخاعى متعدِّد
**myelomalacia** تليُّن النخاع
**myelomatosis** داء تعدد الأورام النخاعية . وُرام نِقيى
**myelomeningocele** فتق نخاعى سحائى . قيلة نخاعية سَحائية
**myelon** الحبل الشوكى
syn; spinal cord
**myelonic** متعلّق بالحبل الشوكى
**myelopathy** إعتلال الحبل الشوكى
**myeloplast** كرات النخاع البيضاء
**myeloplegia** شلل نخاعى
**myeloradiculitis** التهاب النُّخاع والجذور العصبية
**myelosclerosis** تصلُّب النخاع
**myelotoxic** سام للنخاع
**myiasis** النغف . الإصابة بيرقات الذباب
**myoblast** ميوبلاست . خلية بدائية عضلية . أَرُومة العضلية.
**myoblastoma** ورم الخلايا البدائية العضلية . ورم أرومة العضلية
**myocardiac** = **myocardial** عَضَلى قلبى
**myocarditis** التهاب عضلة القلب .
**myocardium** عضلة القلب
**myoclonia** ارتجاف عضلى . رَمَع عضلى
**myoclonic** ارتجافى عضلى
**myoclonus** تقلص ارتجافى عضلى . رَمَع عضلى
**myocyte** خلية عضلية
**myodynia** ألم عضلى
**myodystonia** = **myodystony** سوء التقوِّى العضلى
**myofibril** لُيِّفة عضلية
**myofibrositis** التهاب لفاف العضل
**myoglia** الدِبَق عضلى . الغراء العضلى
**myoglobin** ميوجلوبين . جلوبين عضلى

**myogram** مخطّط العضل . رسم عضلى
**myograph** مِخطاط العضل . مسجلة أطوار الانقباض العضلى
**myography** تخطيط العضل
**myoischemia** ذَوَى عضلى . نقص الإمداد الدموى العضلى
**myoma** ورم عضلى
**myometritis** التهاب عَضل الرَّحم
**myometrium** عَضَل الرحم


Myometrium

**myopathy** اعتلال عضلى
**myope** قصير النَّظَر
**myopia** قِصَر النَّظَر

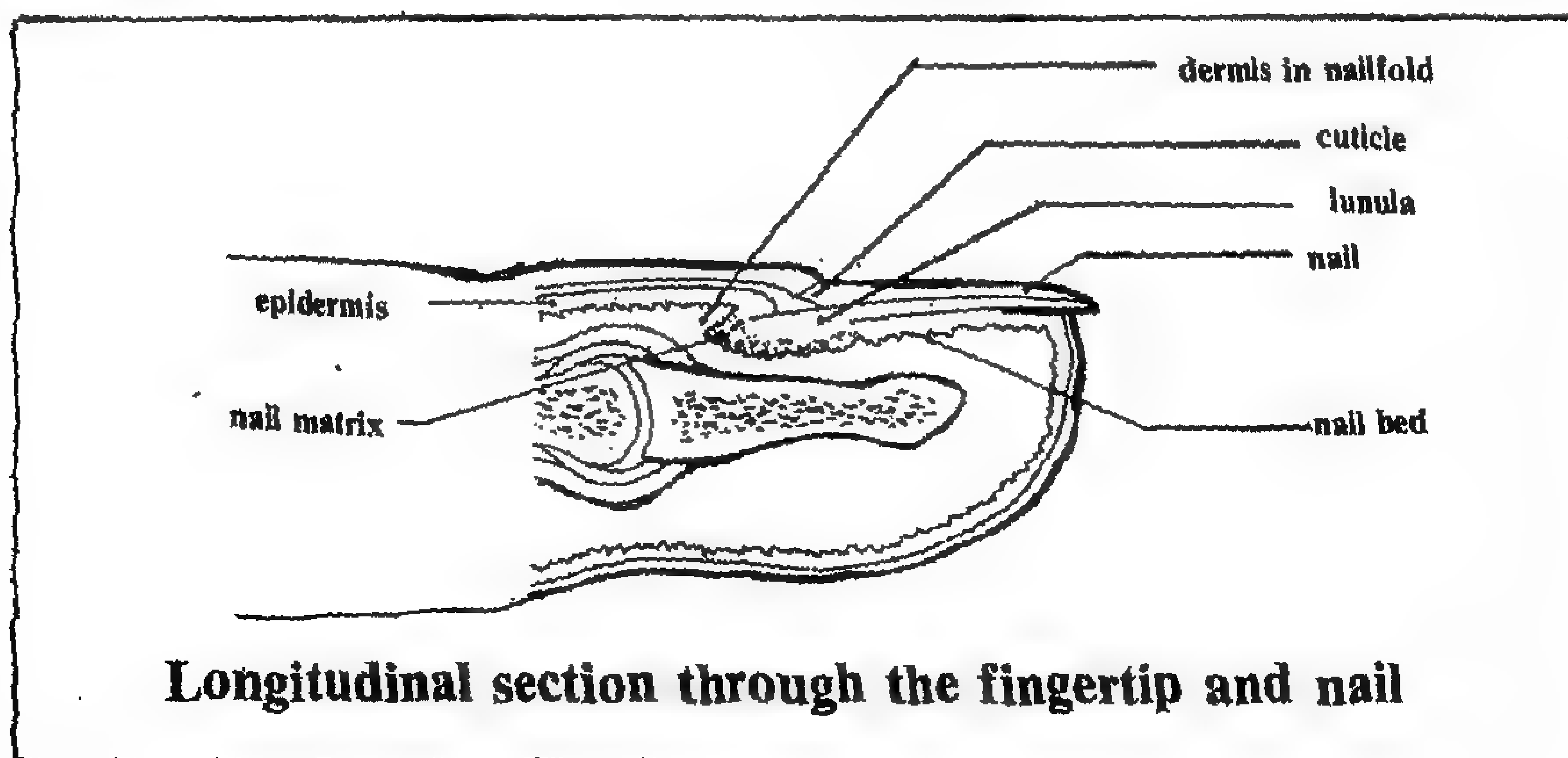


Myopia (short-sightedness)

| | |
|---|---|
| **myoplasty** | تقويم أو ترقيع عضلى |
| **myorrhaphy** | رفوْ عضلى |
| **myosarcoma** | سركوما عضلية . سرطان عضلى |
| **myosclerosis** | تصلُّب عضلى |
| **myosis** | انقباض البؤبؤ ( الحدقة ) |
| **myositis** | التهاب العضل |
| **myospasm** | تقلُّص عضلى . شنَج عضلى |
| **myosteoma** | ورم عضلى عظمى |
| **myotone** | التوتُّر العضلى |
| **myotonia** | = |
| m. atrophica | توتر العضل الضمورى |
| m. congenita | توتر العضل الخِلْقى |
| **myotonic** | متعلق بالتوتر العضلى |
| **myotonus** | توتر عضلى . تشنج عضلى |
| **myringa** | طَبْلة الأذن |
| **myringoplasty** | تقويم الطبلة . ترقيع غشاء الطبلة |
| **myringorupture** | تمزُّق طبلة الأذن |
| **myringotomy** | شقّ طبلة الأذن |
| **Myristica** | جوزة الطيب |
| **myrtiform** | آسىّ الشكل |
| **mythomania** | هَوَس المبالغة . نزعة مرضية للكذب والمبالغة |
| **myxedema** | ميكسيديما . أديما مخاطية . تورم مخاطى |
| juvenile m., | ميكسيديما الصبا |
| **myxedematous** | متعلق بالأديما المخاطية |
| **myxoid** | شبه مخاطى |
| **myxoma** | ورم مخاطى |
| **myxomatosis** | داء تعدُّد الأورام المخاطية . وُرام مُخاطى |
| **myxorrhea** | سيلان مخاطى . ثَرّ مخاطى |
| **myxosarcoma** | سرطان مخاطى . سركوما مخاطية |



| | |
|---|---|
| **N** | نيتروجين . آزوت |
| **Na** | صوديوم |
| **naevus** | وَحْمَة . شامة |
| **nail** | ظُفر . مسمار |
| n. bed | مرقد الظفر |
| ingrown n. | ظفر نامٍ للداخل |
| n. root | جذر الظفر |
| Smith-Petersen n. | مسمار « سميث وبترسن » |
| **nail biting** | قرض الأظافر |
| **nailing** | تسمير |
| **naked** | مُجرَّد . عار |
| **nanism** | قُزْم ( صِغَر الجسم ) قزمية |
| **nanus** | قِزم |
| **naphtha** | نفثا ( نفْط ) |
| **nape** | قفا |
| **narcism** = **narcissism** | النرجسيّة ( عشق الذات ) |
| **narcissistic** | نرجسي |
| **narcoanalysis** | التحليل النفسي بالتخدير |
| **narcolepsy** | نوم انتيابي . غفوات نومية |
| **narcoma** | تخدر . غيبوبة نتيجة مُخدر |
| **narcosis** | تخدير . تهويم |
| intravenous n. | تخدير وريدي |
| **narcotic** | مُخدِّر |
| **narcotize** | يُخدِّر |
| **naris** | مَنْخر |
| **nasal** | أنفي |
| n. feeding | التغذية عن طريق الأنف |
| n. polyp | بوليب الأنف |
| **nascent** | وليد |
| **naso-** | أنفي ( سابقة ) |
| **naso-antral** | أنفي غاري أو أنفي جيبي |
| **nasofrontal** | أنفي جَبْهي |
| **nasolabial** | أنفي شَفَوي |
| **nasolacrimal** | أنفي دَمعي |
| **naso-oral** | أنفي فَمِي |

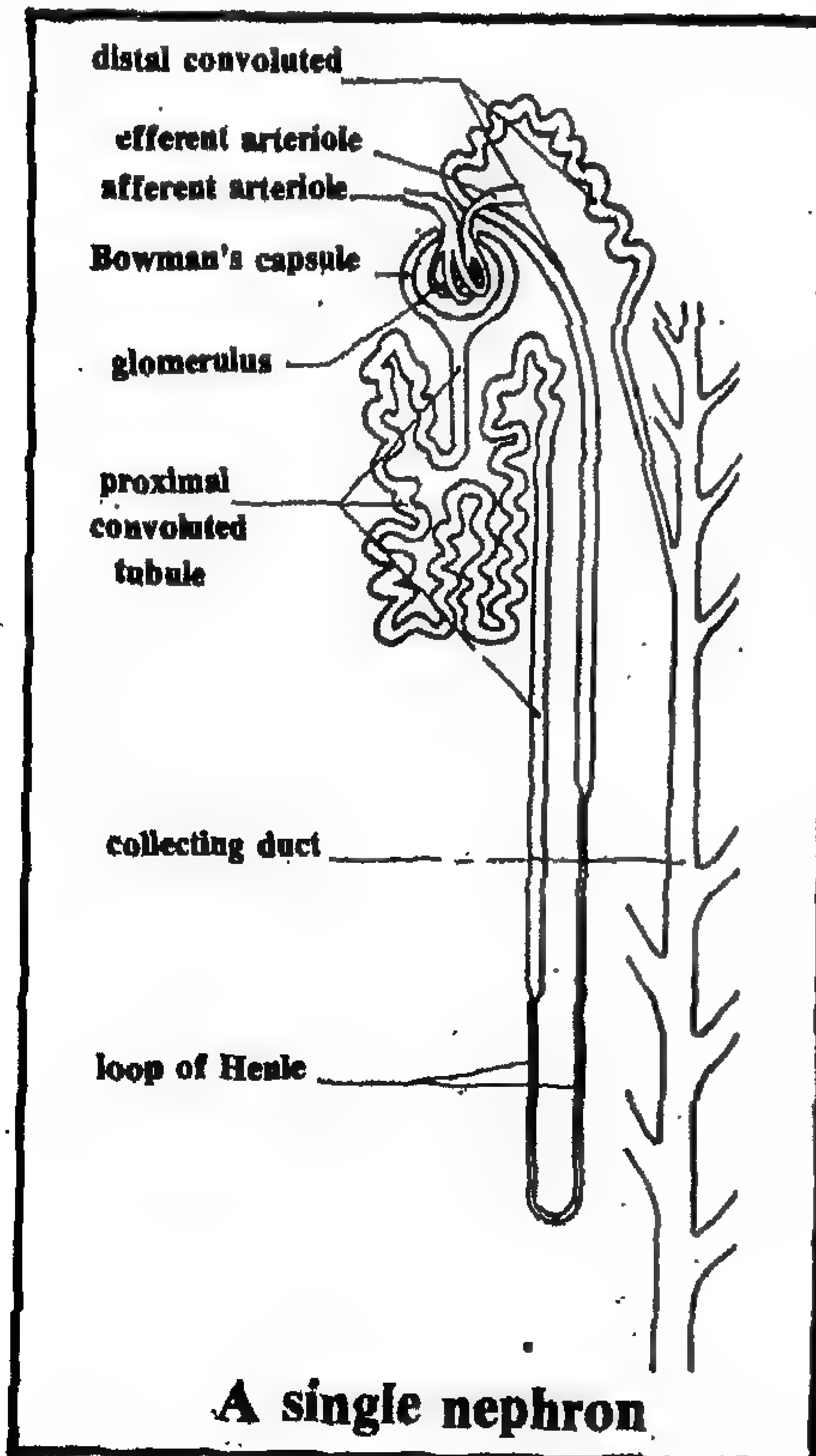



**Longitudinal section through the fingertip and nail**

| | |
|---|---|
| **nasopalatine** | أنفي حَنَكي |
| **nasopharyngeal** | أنفي خيشومي أو أنفي بلعومي |
| **nasopharynx** | البلعوم الأنفي . الخيشوم |
| **nasoscope** | منظار الأنف |
| **nasoseptal** | متعلق بالحاجز الأنفي |
| **nasosinusitis** | التهاب الأنف والجيوب |
| **nasus** | أنف |
| **natal** | ولاَدِي |
| **natality** | الولادية . معدل الولادات |
| **nates** | الأليتان . الردفان |
| **natiform** | رُدْفي أو أليوي الشكل |
| **natrium** | صوديوم |
| **natrum** | = |
| **natural** | طبيعي |
| **nausea** | غَثَيان |
| **nauseant** | مُغْثي . مثير للغثيان |
| **navel** | السُّرَّة |
| **navicula (fossa navicularis)** | الحُفْرَة الزَّورقيّة |
| **navicular** | زورق |
| **nebula** | سحابة . دكنة . سديم |
| **nebulization** | إرذاذ |
| **nebulizer** | مِرَذَّة . مذراة . رشاش |
| **Necator** | نيكيتور (دودة خطّافية) |
| N. americanus | نيكيتور أمريكي |
| **neck** | عُنُق . رقبة |
| **necro-** | مائت . موتي ( سابقة ) |
| **necrobiosis** | مَوَات فسيولوجي |
| **necrocytosis** | موات الخلايا |
| **necrophilism** | اشتهاء الميت حُب الجثث |
| **necrophobia** | رُهاب الموت . خوف شديد من الموت |
| **necropsy** | فتح الجثة . التشريح عقب الوفاة . الصفة التشريحية |
| **necrosis** | نخر . تنخُّر . تنكرز |
| **necrotic** | متنخّر . رمّي |
| **necrotizing** | ناخِر . مُميت للخلايا |

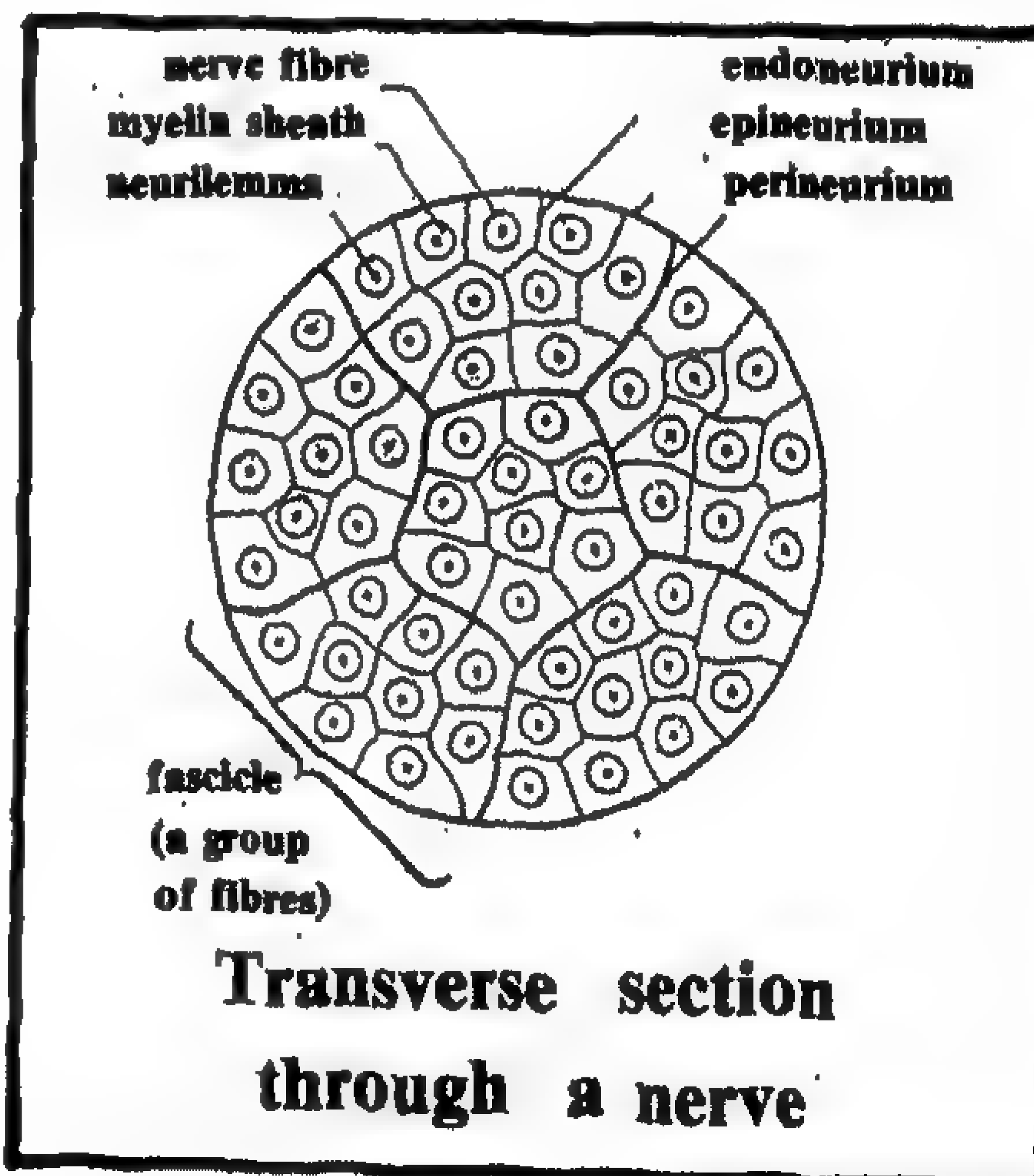
| | |
|---|---|
| **needle** | إبْرة |
| **needling** | التشريح بالإبرة |
| **negation** | إنكار . نفي |
| **negative** | سالِب . سلبي |
| **negativism** | السَّلْبيَّة |
| **Negri bodies** | أجسام « نجراي » |
| **Neisseria** | نَيسريا ( مكورات جرثومية ) |
| **Nemathelminthes** | الديدان المدوَّرة . أو الديدان الخيطية |
| **nemathelminthiasis** | دُوَاد مُدوَّري . داء الديدان الخيطية |
| **nematicide** | مُبيد المدوَّرات . مبيد الديدان الخيطية |
| **nematocide** | = |
| **Nematoda** | الديدان المُدوَّرة . الحبليات |
| **nematode** | دودة مُدوَّرة . دودة حبلية |
| **nematosis** | دُوَاد مُدوَّري . داء الحبليات |
| **neo-** | جديد . حديث ( سابقة ) |
| **neonatal** | وليدي . |
| **neonate** | وليد . حديث الولادة |
| **neonatorum** | وليدي حديث |
| **neonatus** | وليد . حديث الولادة |
| **neoplasia** | تكوُّن الورم |
| **neoplasm** | وَرَم |
| **neoplastic** | وَرَمي |
| **neoplasty** | ترقيع . تقويم |
| **nephelometer** | نيفيلومتر . مقياس الكَدَر |
| **nephelometry** | قياس الكَدَر (قياس كمية المواد المعلقة) |
| **nephr-, nephro-** | كُلْية . كلوي ( سابقة ) |
| **nephralgia** | ألم الكُلْية |
| **nephrectomy** | استئصال الكُلْية |
| **nephritis** | التهاب الكلية |
| acute n., | التهاب الكلية الحاد |
| chronic n., | إلتهاب الكلية المزمن |
| glomerular n., | التهاب الكلية الكُبَيْبي |
| **nephroabdominal** | كَلوي بطني |
| **nephroangiosclerosis** | تصلب وعائي كلوي |

nephroblastoma (Wilms'tumor) ورم ولمز
nephrocalcinosis ترسب الكالسيوم في الكلية
nephrocystitis التهاب الكلية والمثانة
nephrogenic مكوّن كلوى
nephrogenous كلوى المنشأ
neprohydrosis إستسقاء الكلى
nephroid كلُوى الشكل
nephrolith حصاة كلوية
nephrolithiasis تحصّى كلوى
nephrolithic متعلق بحصوة الكلى
nephrolithotomy
شق الكلية لاستخراج الحصوة
nephrologist أخصائى الكلى
nephrology علم الكلَى
nephroma ورم كلوى
nephron الوحدة الكلوية



A single nephron

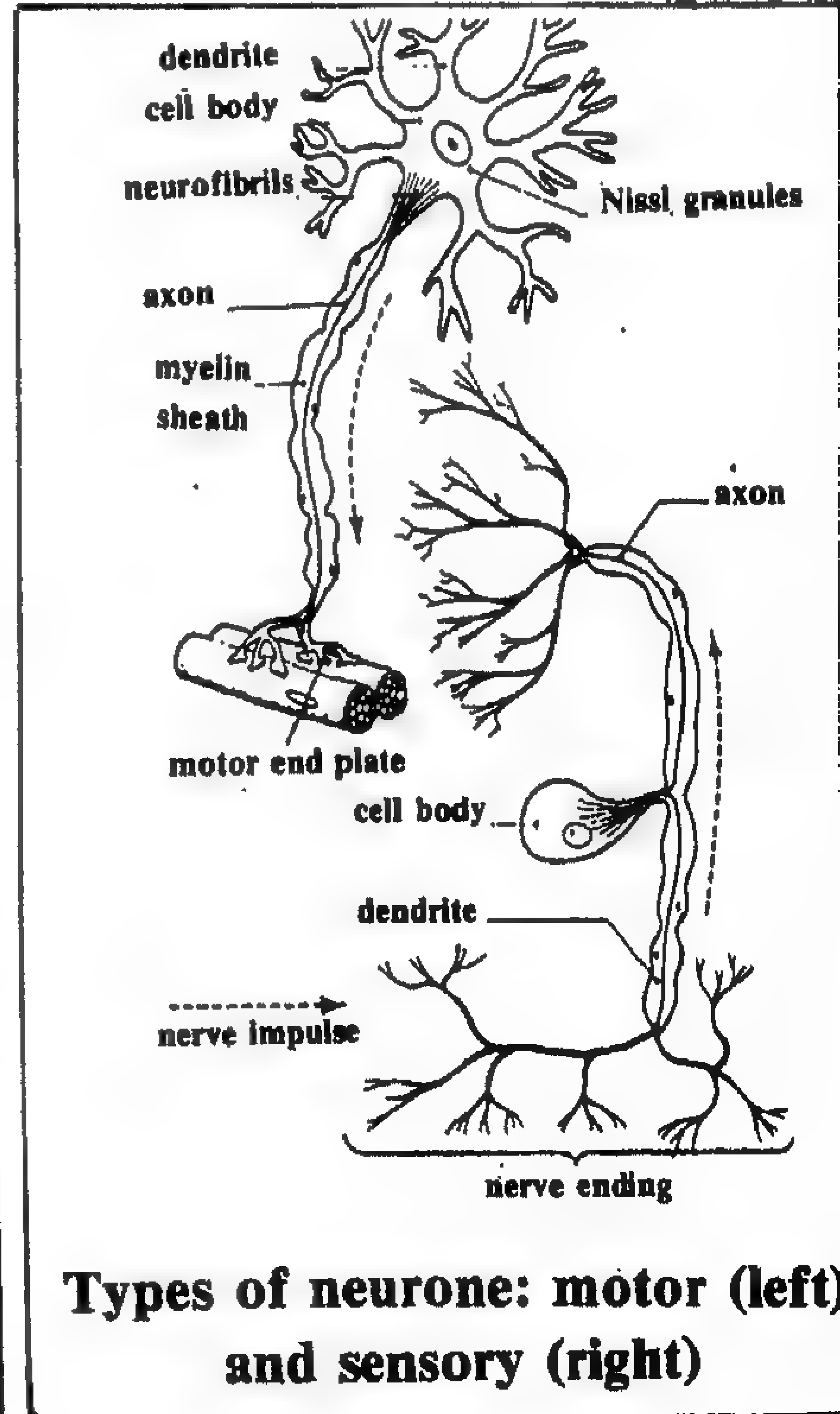
nephropathy اعتلال كلوى
nephropexy تثبيت الكلية
nephroptosis تدلّى الكلية
nephropyelolithotomy
استخراج حصوة بشق الكُلْية وحوضها
nephrorrhagia نزف الكلية
nephrorrhaphy رفو الكلية
nephrosclerosis تصلّب الكلية
arterial n., تصلب كلوى شريانى
malignant n., تصلب كلوى خبيث
nephrosis كُلاء
nephrostomy فغر الكلية . تفميم الكلية
nephrotic كُلائى . متعلق بأمراض الكلية
nephrotomy شقّ الكلية
nephrotoxic سام للكلية
nephrotropic متجه للكلية . مُغذ للكُلية
nerve عَصَب



Transverse section through a nerve

nervimotor عصبى حركى
nervimuscular عصبى عضلى
nervous عصبى
nervousness عصبية
nest عُش
cell n., العُش الخلوى

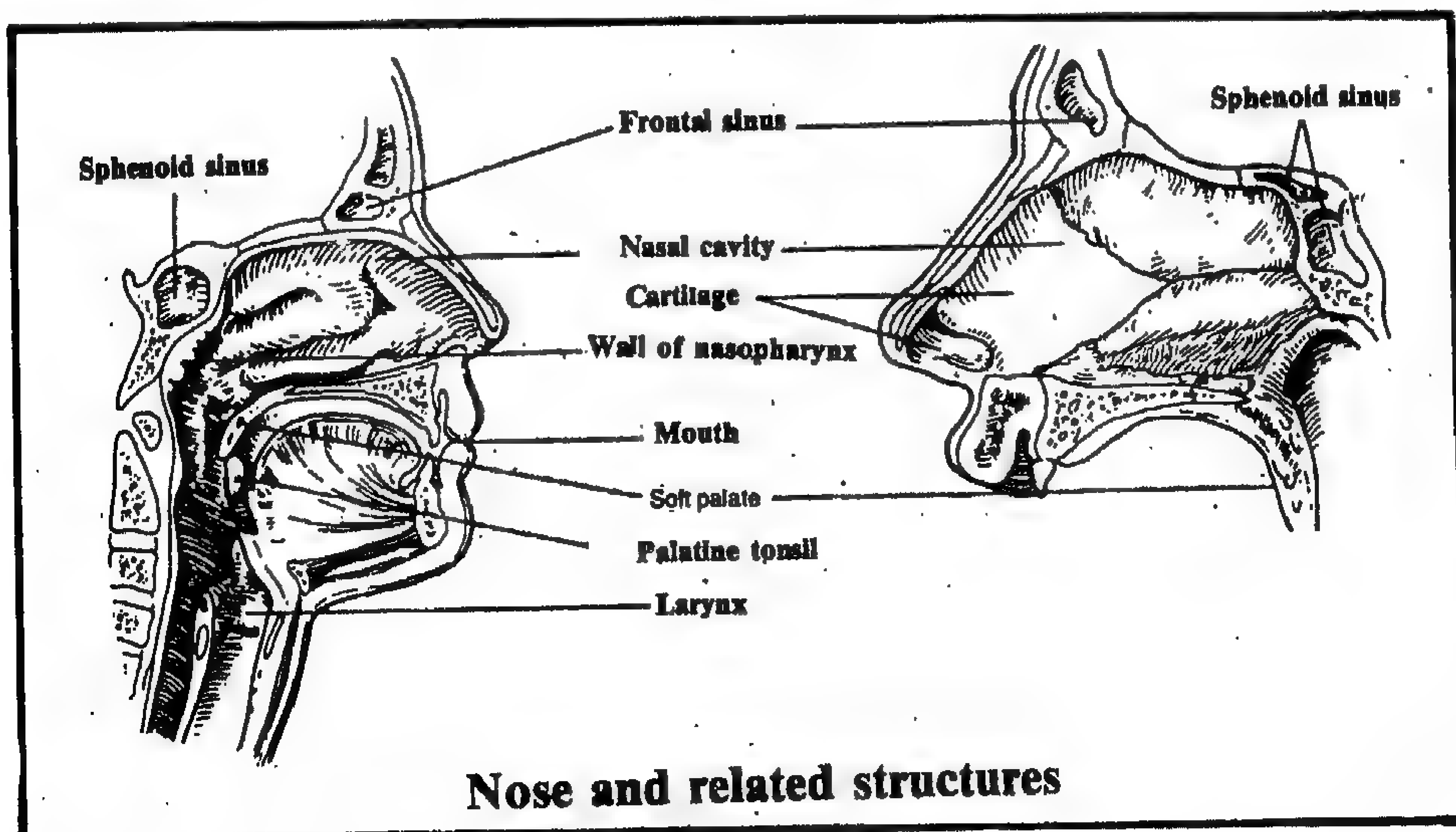
net شبكة
network =
neural عصبى . متعلق بالعصب
neuralgia ألم عصبى
facial n., ألم عصبى وجهى
trigeminal n., ألم العصب المثلث التوائم
neuralgic متعلق بالألم العصبى
neurasthenia وَهَن عصبى
neurilemma غشاء العصب
neurinoma ورم عصبى غِمدى
neuritis التهاب العصب
adventitial n., التهاب غمد العصب
axial n., التهاب المحور العصبى
nutritional n., التهاب العصب الأغتذائى
segmental n., التهاب العصب الجزئى
neuro-, neur- عصبى ( سابقة )
neuroanastomosis مفاغرة أو تفميم عصبى
neuroanatomy
تشريح الجهاز العصبى
neuroathropathy اعتلال مفصل عصبى
neuroblast
نيوروبلاست . أرُومة العصبية . خلية عصبية بدائية
neuroblastoma
ورم أرومة العصبية . ورم الخلايا العصبية البدائية
neuroceptor مستقبل عصبى
neurochorioretinitis
التهاب الشبكة والمشيمية والعصب البصرى
neurochoroiditis
التهاب المشيمية والأعصاب الهدبية
neurocirculatory عصبى دورى . عصبى وعائى
neurocladism تفرُّع عصبى
neurocranial عصبى قحفى . عصبى جمجمى
neurocyte خلية عصبية
neurocytoma ورم الخلية العصبية
neuroderm الأدَمَة العصبية
neurodermatitis التهاب الجلد العصبى
neurodermatosis داء الجلد العصبى
neurodynia وجع العصب . ألم عصبى
neuroepithelioma ورم طلائى عصبى
neurofibroma ورم ليفى عصبى
neuroganglion عُقدة عصبية
neurogenic عصبى المنشأ . عصبى التولُّد
neuroglia دبق عصبى . لحمة النسيج العصبى
neuroglioma ورم الدبق العصبى
neurogliomatosis وُرَام الدَّبق العصبى
neuroid عصبانى . شبيه العصب
neurolemma غشاء العصب
neuroleptic مهدىء عصبى
neurologist أخصائىّ الأعصاب
neurology علم الأعصاب
neuroma ورم عصبى
neuron (neurone) عَصَبَة . خلية عصبية




Types of neurone: motor (left) and sensory (right)

| | |
|---|---|
| neuronal | عَصَبَوى |
| neuroparalysis | شلل عصبى |
| neuropath | مُستَعْصِب . مريض عُصابى |
| neuropathy | اعتلال الأعصاب . عِلّة عصبية |
| neurophilic | مُحب للأعصاب |
| neurophysiology | فسيولوجيا عصبية |
| neuroplasty | تقويم أو ترقيع الأعصاب |
| neuroplexus | ضفيرة عصبية |
| neurorrhaphy | رفو الأعصاب |
| neurosensory | عصبى حسّى |
| neurosis (pl. neuroses) | عُصَاب |
| neurosurgery | جراحة عصبيّة |
| neurosyphilis | سفلس الجهاز العصبى . زهرى الجهاز العصبى |
| neurotherapy | علاج أمراض الأعصاب |
| neurotic | عُصَابى . مريض بالعُصاب |
| neurotonic | مُقوّى عصبى |
| neurotoxic | سام للعصب |
| neurotrophic | مُغذى عصبى |
| neurotrophy | التغذية العصبية |
| neurotropic | مُنتحى للعصب |
| neurotropism | الانتحاء للعصب |
| neurovascular | وعائى عصبى |
| neurovegetative | إنباتى عصبى |
| neurovirus | نيوروفيرس . فيروس عصبى |
| neutral | متعادل |
| neutrality | تعادُل |
| neutralization | التعادل |
| neutralize | يُعادل |
| neutrocyte | خلية مُتعادلة |
| neutrocytopenia | قِلّة المتعادلات . (قلة الخلايا البيض المتعادلات فى الدم) |
| neutrocytophilia | كثرة المتعادلات |
| neutropenia | قِلّة المتعادلات |
| neutrophil | العَدِلة . خلايا متعادلة بيضاء (محبة للصبغة المتعادلة) |
| neutrophilia | كثرة العَدِلات |
| neutropism | الانتحاء العصبى |
| nevi | شامات . وحمات |
| nevocarcinoma | سرطان شامى أو وحمى |
| nevoid | شبيه بالشامة أو الوحمة |
| nevus | شامة . وحمة |
| amelanotic n., | شامة لا سُوادية |
| pigmented n., | شامة مخضّبة |
| pilosus n., | شامة شعرية |
| newborn | وليد . حديث الولادة |
| niacin | نياسين (فيتامين ب$_2$) |
| niche | كوة . وَقْب |
| nickel | نيكل |
| nicotine | نيكوتين |
| nicotinism | التسمم بالنيكوتين |
| nictation = | رَمْش . غمز |
| nictitation | الرَّمْش . الرَّف |
| nidation | انغراز . غرس البويضة فى الرحم |
| nidus | بؤرة مرضية |
| night blindness | عَشَى . العمى الليلى |
| nightmare | كابوس |
| nigra | أسود |
| nihilism | الانعدامية . العدمية (طب نفسى) |
| nipple | حَلَمة |
| nitrogen | نيتروجين . آزوت |
| nitrous | نيتروجينى . آزوتى |
| Nocardia | نوكارديا (فطر) |
| nocardiosis | الإصابة بالنوكارديا |
| noctambulation | سَيْر النائم |
| noctiphobia | رُهَاب الظلام |
| nocturia | بُوال لَيْلى |
| nocturnal | لَيْلى |
| nodal | عُقْدى |
| node | عُقْدة |
| atrioventricular n., | عقدة أذينية بطينية |
| sinoatrial | عقدة جيبية أذينية |

| | |
|---|---|
| **nodose** | عُجَرى . عُقدى |
| **nodosity** | تعقّد |
| **nodular** | مُعقّد . عُقدى |
| **nodulated** | متعقّد |
| **nodulation** | تعقّد |
| **nodule** | عُقَيْدة |
| **nodulus** | |
| **nodus** | عُقْدة |
| **noematic** | ذهنى . تفكيرى |
| **noma** | الآكِلَة ( آكلة الفم ) |
| **nomadic** | انتشارى . جوال . حر . بدوى |
| **non-** | لا . غير ( سابقة ) |
| **nonallergic** | غير تحساسى |
| **nonspecific** | غير نوعى |
| **nonunion** | لا التحام |
| **nonvalent** | غير مكافىء |
| **nonviable** | غير قابل للحياة |
| **normal** | سَوِىّ |
| **normoblast** | نورموبلاست . أرُومة الحمراء . بدائية الخلايا الحُمر |
| **normochromia** | استواء الصِّباغ |
| **normochromic** | سَوِىّ الصِّباغ |
| **normocyte** | كُرَيّة حمراء سَوِيّة |
| **normocytic anemia** | أنيمية سوِّية الحُمر |
| **normocytosis** | سويّة الكريات الحُمر |
| **normoglycemia** | سويّة سكر الدم |
| **normotrophic** | سوِىّ النمو |
| **nose** | أنف |
| **nosebleed** | نزف الأنف |
| **noso-, nos-,** | مرض . مرضى ( سابقة ) |
| **nosogenesis** | نشأة الأمراض . تولّد الأمراض |
| **nosogenic** | مولّد مرضى |
| **nosologist** | أخصائى تصنيف الأمراض |
| **nosology** | علم تصنيف الأمراض |
| **nosomania** | هَوَس المرض |
| **nostril** | مَنْخَر |
| **notch** | ثُلْمة . حَزّ |
| acetabular n., | الحز الحُقّى |
| **notched** | مُحزَّز |
| **notifiable** | واجب التبليغ |
| **notochord** | الحبل الظهرى |
| **notochordoma** | ورم الحبل الظهرى |
| **noxious** | مؤذٍ . ضار |
| **nucha** | نُقْرة . القفا |



**Nose and related structures**

**nuchal** قفوى . متعلق بالقفا

**nuclear** نَوَوى

**nucleated** مُنَوَّى . ذو نواة

**nuclei** نَوَى

**nucleolar** نُوَيْى

**nucleolus** نُوَيَّة

**nucleus** نَواة

Nucleus of a cell

**nudomania** هَوَس التعرِّى

**nullipara** العائط . عديمة الولادة

**number** رقم . عدد

**numbness** تنميل

**nummular** يشبه قطع العملة . نقودى . درهمى

**nurse** مُمَرِّضة

general duty n., ممرضة عامة

head n., رئيسة الممرضات

visiting n., ممرضة زائرة

**nursing** تمريض

**nutmeg** جوز الطيِّب

**nutrient** مُغَذِّى

**nutrition** تغذية .

**nutritional** غذائى

**neutritionist** أخصائى تغذية

**nyctalope** أعمى ليل . أعشى

**nyctalopia** عَشى . العمى الليلى

**nyctohemeral** لَيلى نهارى

**nyctophilia** حُب الظلمة أو الليل

**nyctophobia** رُهاب الظلام

**nycturia** بُوال لَيلى .

**nymph** حوراء . حورية

**nympha** الشفر الصغير

syn; labium minus

**nymphae** الشفران الصغيران

**nymphectomy** قطع الشفرين الصغيرين

**nymphitis** التهاب الشفرين الصغيرين

**nymphomania**

هيجان الشفرين . شَبَق . اشتداد الرغبة الجنسية عند الأنثى

**nymphomaniac** مصابة بهيجان الشفرين

**nymphoncus** تورُّم الشفرين الصغيرين

**nymphotomy**

شق الشفرين الصغيرين . استئصال الشفرين الصغيرين أو البظر

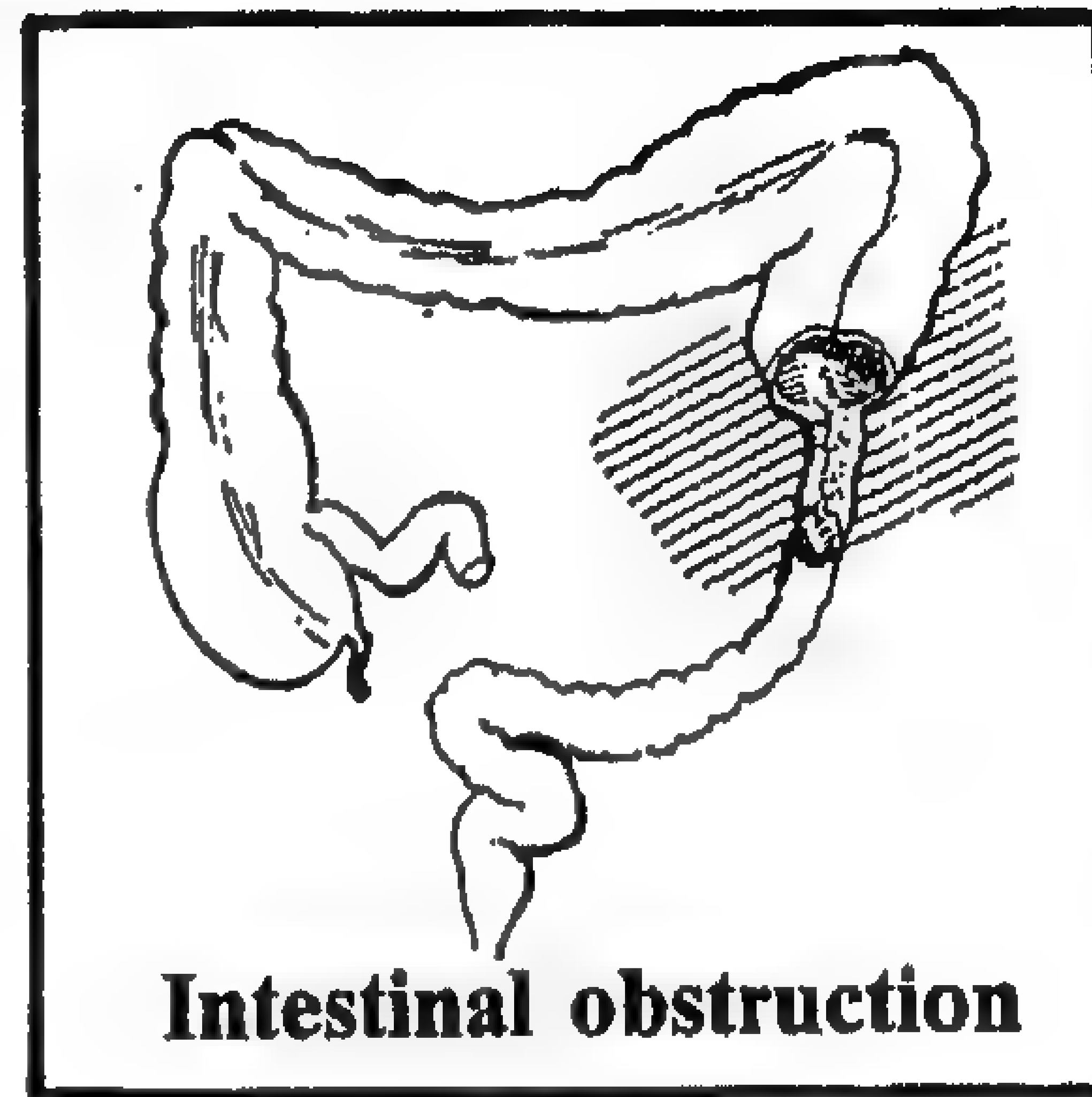
**nystagmic** مصاب الرأرأة

**nystagmus** رَأرَأة . رَمْش تشنُّجى

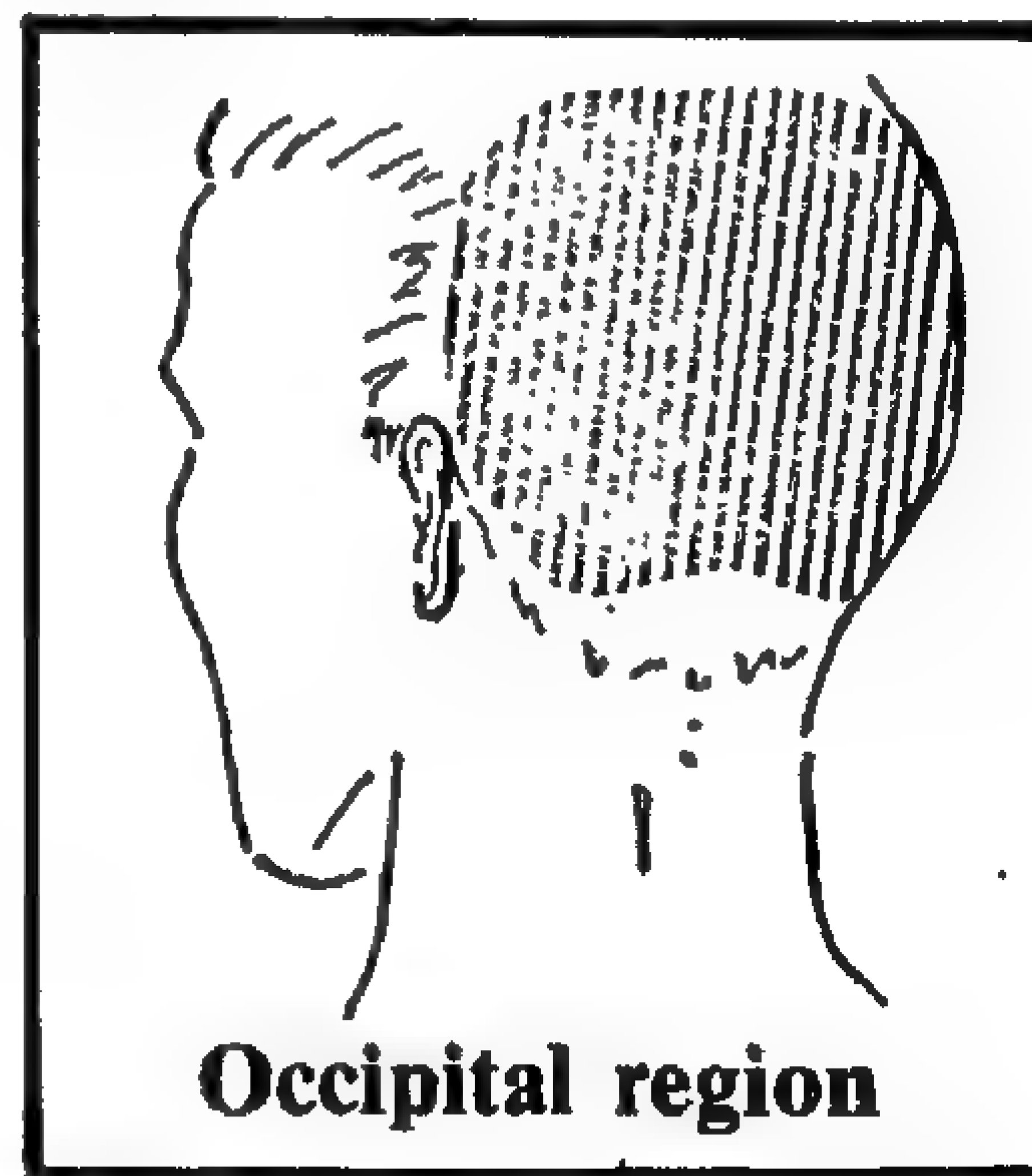
( حركات تشنجية لمقلة العين )




| | |
|---|---|
| **oat** | شوفان |
| **obese** | سمين . بدين |
| **obesity** | سِمْنة . بدانة |
| **object** | شيء . مادة . جسم . حاجة . غرض . منظور |
| **objective** | موضوعي . مرئي |
| o. lens | العدسة الشيئية |
| **obligatory** | إجباري |
| **oblique** | مائل . منحرف |
| **obliquity** | ميل . انحراف |
| **obliquus** | مائل . العضلة المائلة أو المنحرفة |
| **obliteration** | سد . طَمْس |
| **oblongata** | مستطيل |
| medulla o., | النخاع المستطيل |
| **oblongatal** | مستطيلي |
| **observation** | مشاهدة . ملاحظة |
| **obsession** | وَسْوَسَة |
| **obsessive** | موسوس . وَسواسي |
| **obsessive-compulsive** | وَسْواسي قَهْري |
| **obsolete** | مهجور . بطل استعماله |
| **obstetric** = **obstetrical** | تَوْليدي . متعلق بالولادة |
| **obstetrician** | مولِّد |
| **obstetrics** | التوليد . علم الولادة |
| **obstruction** | انسداد |
| intestinal o., | انسداد معوي |
| laryngeal o., | انسداد حنجري |
| **obstructive** | سادّ . حاجز . عائق |
| **obturator** | سِدادة . العَصَب الساد |


Intestinal obstruction

| | |
|---|---|
| **obturatorius** | السِّدادية |
| **obtuse** | مُنْفَرِج ( زاوية تزيد عن ٩٠° ) |
| **occipital** | قَفَوي |
| o. region | المنطقة القفويّة |

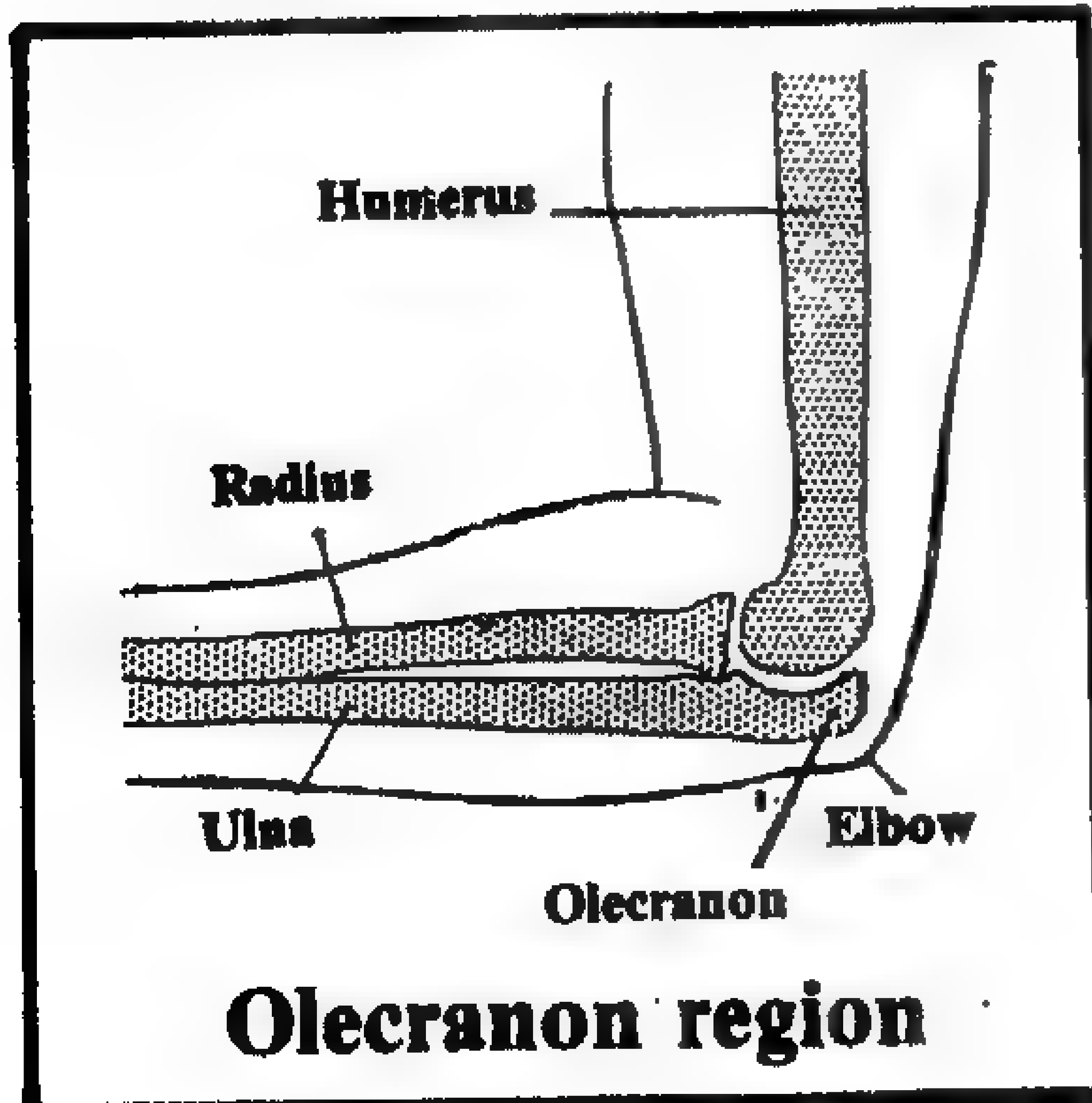

Occipital region

| | |
|---|---|
| **occipitalis** | القفوية ( عضلة ) |
| **occipito-** | قَفَوي ( سابقة ) |
| **occipito-anterior** | قَفَوي أمامي |
| **occipito-atloid** | قَفَوي فهقي ( أطلسي ) |
| **occipitobasilar** | قَفَوي قاعدي |

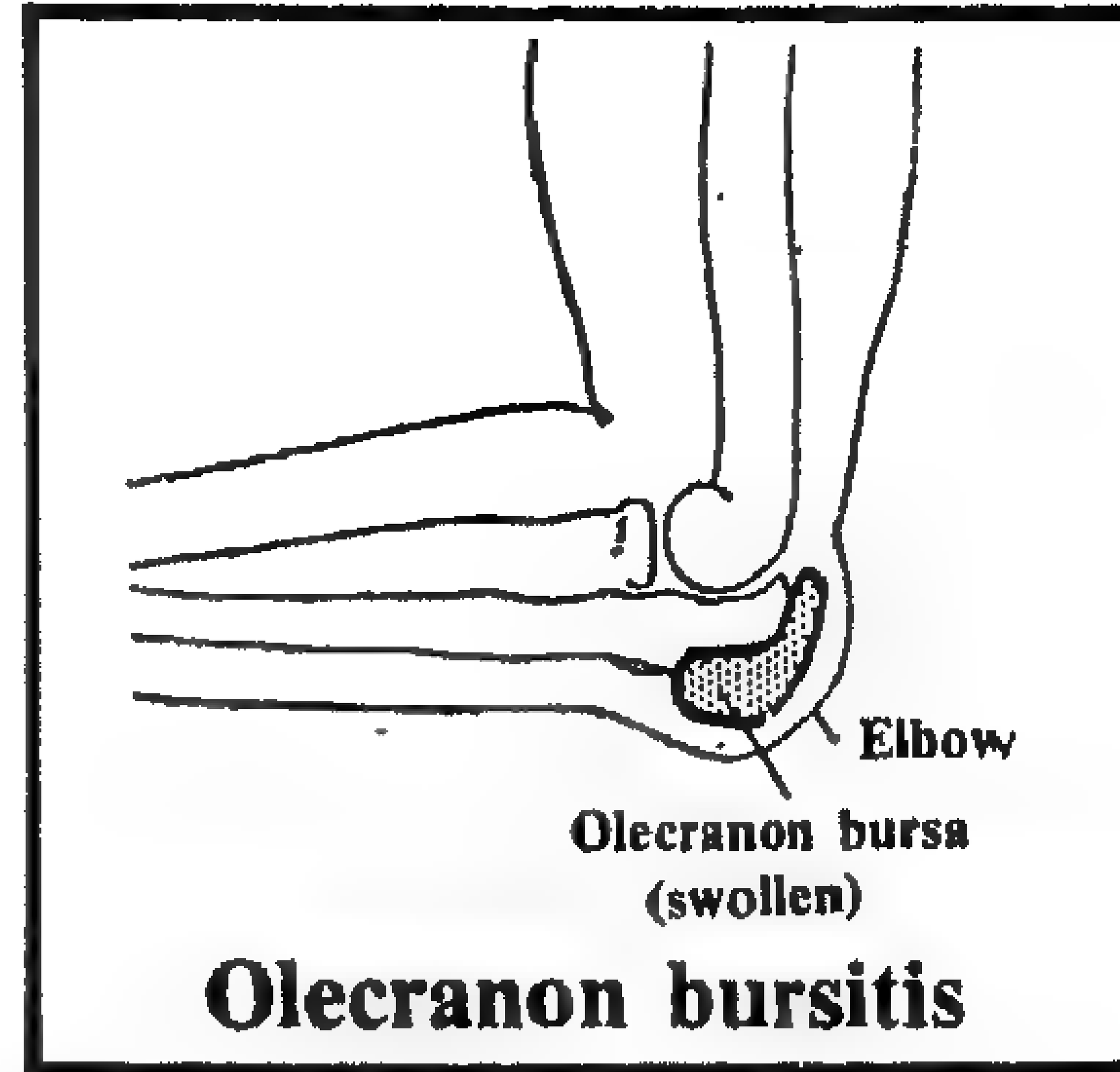
occipitobregmatic قفوى يافوخي
occipitocalcarine قفوى مهمازى
occipitocervical قفوى رقبي
occipitofacial قفوى وجهي
occipitofrontal قفوى جبهي
occipitofrontalis القفوية الجبهية
occipitomastoid قفوى خشائى
occipitomental قفوى ذقنى
occipitoparietal قفوى جدارى
occipitoposterior قفوى خلفي
occipitotemporal قفوى صدغي
occipitothalamic قفوى مهادى
occiput القفا
occlude يغلق . يقفل
occlusal إطباق . قافل
occlusion إطباق . قفل
occlusive غالق
occult مستتر . خفي
occupation وظيفة . مهنة
occupational disease مرض مهني
occupational therapy العلاج المهني
octan ثمانى
octavalent ثمانى التكافؤ
ocular مقلى . متعلق بالمقلة . عيني
oculist أخصائى عيون
oculo- مقلى ( سابقة )
oculocephalogyric حركة الرأس تبعًا للرؤية
oculofacial مقلى وجهي
oculomotor محرك المقلة ( عصب )
oculonasal مقلى أنفي
oculopupillary مقلى بؤبؤى
oculospinal مقلى شوكي
oculozygomatic مقلى وجني
oculus مقلة . عين
odontalgia ألم الأسنان
odontatrophia ضمور الأسنان

odontectomy قطع أو خلع السن
odonthemodia فرط حساسية الأسنان
odontic سني . متعلق بالأسنان
odontinoid شبيه السن . ورم سني
odontitis إلتهاب السن
odonto- odont- أسنان . سني ( سابقة )
odontoblast أودنتوبلاست . أرومة الخلية السنية الخلية مولدة لب السن
odontoblastoma ورم أرومة السنية
odontobothrion خبيئة السنخ . نتوء جيب السن
odontobothritis التهاب خبايا السنخ
odontocele قيلة السن . كيس أو حويصلة سنية
odontoceramic سني صناعى . خاص بالأسنان السيراميك
odontoclast ناقضة السن . الخلية كاسرة السن
odontodynia ألم الأسنان
odontogenesis تكون الأسنان
odontohyperesthesia فرط حساسية الأسنان
odontoiatria طب الأسنان
odontoid شبه السن
odontologist أخصائى أسنان
odontology طب الأسنان . علم الأسنان
odontoma ورم سني
odontonecrosis نخر الأسنان . تنكرز الأسنان
odontoneuralgia ألم عصبي سني
odontonomy تسمية الأسنان
odontopathy اعتلال الأسنان
odontoperiosteum سمحاق السن
odontoplasty تقويم الأسنان
odontoplerosis حشو الأسنان
odontoradiograph صورة السن الشعاعية
odontoradiography تصوير الأسنان بالأشعة
odontorrhagia نزف سني
odontoscope منظار الأسنان
odontoscopy تنظير الأسنان
odontoseisis خلخلة السن

**odontotomy** شقّ السِّن
**odontotrypy** حفر أو ثقب السِّن
**odor** رائحة
**-odynia** ألم . ألمي ( لاحقة )
**odyno-** ألم . ألمي ( سابقة )
**odynometer** أودينومتر . مقياس الألم
**odynophagia** بَلْع مؤلم
**odynophobia** رُهاب الألم
**oe-** ( انظر -e )
**Oedipus complex** عقدة « أوديب »
**oedema** أوديما . تورم . استسقاء
**oesophagus** المرىء
**oestrogen** إستروجين
**official** رَسْمى
**ohm** أوم ( وحدة المقاومة الكهربية )
**ohmmeter** مقياس الأوم
**oil** زيت
mineral o., زيت معدنى
volatile o., زيت طيّار
**ointment** مرهم
**oleander** دَفْلة . الدفل ( شجرة سم الحمار )
**olecranal** نُتوئى مِرْفَقى
**olecranarthritis** التهاب مفصل المِرفق
**olecranon** النتوء المرفقى
o. bursitis
التهاب الكيس الزلالى للنتوء المرفقى



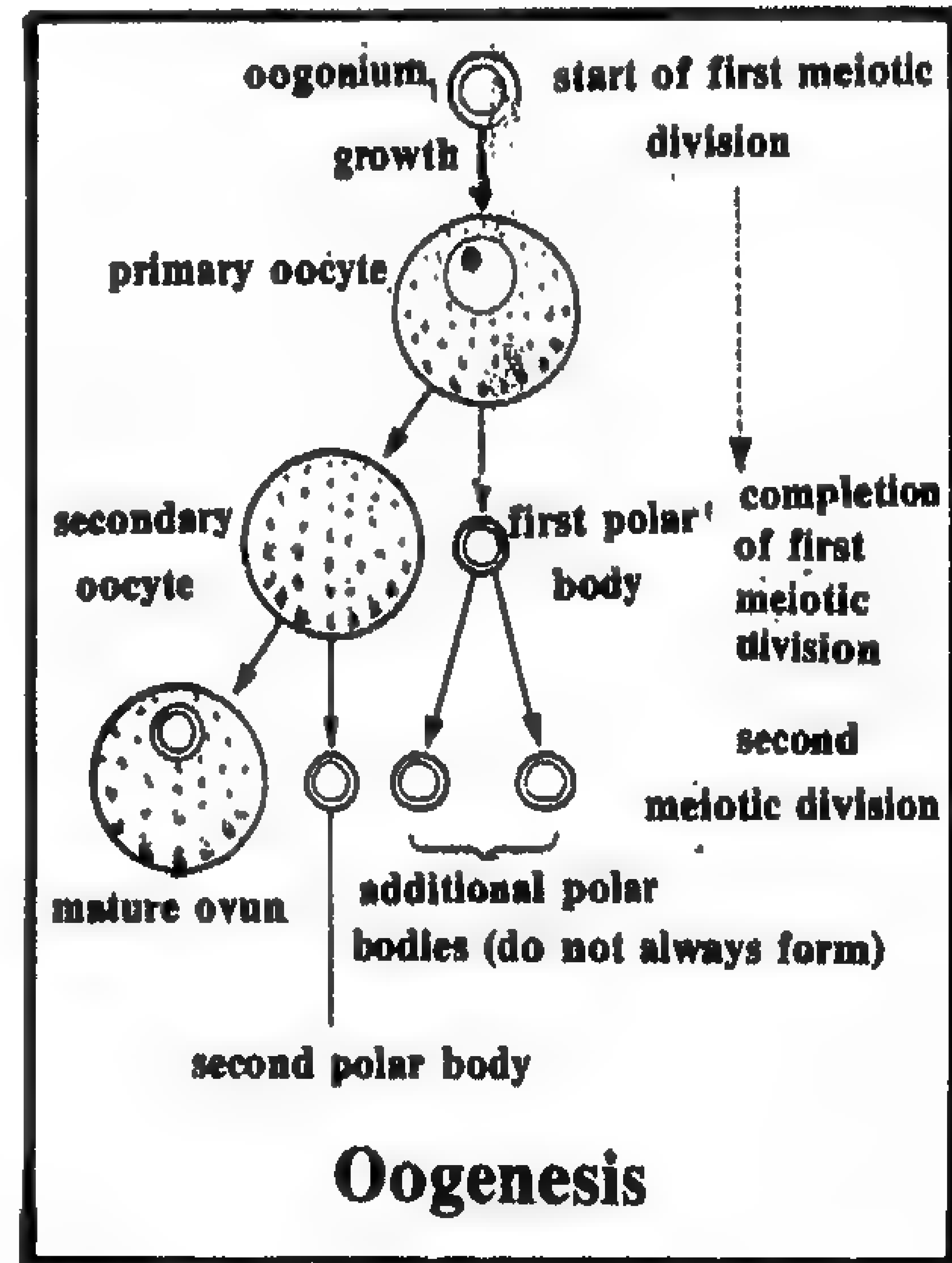
**Olecranon region**



**Olecranon bursitis**

**oleo-** زيت . زيتى ( سابقة )
**oleo-arthrosis** حقن المفصل بالزيت ( للعلاج )
**oleotherapy** المعالجة بالزيت
**oleothorax** حقن تجويف البلورا بالزيت (للعلاج)
**oleum** زيت
**olfactometer** مقياس الشّم
**olfactory** شمّى
o. nerve العَصَب الشّمى
**oligemia** قلة الدم
**oligemic** قليل الدم
**oligo-** قِلّة . قليل . نَزْر ( سابقة )
**oligoamnios** قِلّة النخط . قلة السائل الأمينوسى
**oligodipsia** قِلّة العَطَش
**oligogalactia** قِلّة الإلْبان (إدرار اللبن)
**oligomenorrhea** قِلّة الطمْث
**oligopnea** قِلّة التنفُّس
**oligoptyalism** قِلّة اللُّعاب
**oligospermia** = قِلّة النُّطَف . قلة المنى
**oligozoospermatism** = ندرة الحيوانات المنوية
**oligozoospermia**
**oliguria** قِلّة البول
**olive** الزيتون . زَيْتونة
**omental** ثَرْبى . منديلى
**omentectomy** قطع أو استئصال الثَّرب (المنديل)
**omentofixation** تثبيت الثَّرب (المنديل)
**omentoplasty** تقويم الثَّرب (المنديل)

**omentorrhaphy** رَفو الثَّرب ( المنديل )
**omentotomy** شقّ الثَّرب ( منديلى )
**omentovolvulus** انفتال ثَربى
**omentulum** ثُريب
**omentum** الثَّرب ( المنديل )
greater o., الثَّرب (المنديل الكبير)
lesser o., الثُّرَيب (المنديل الصغير)
**omo-,** الكتف . كتفى . منكبى ( سابقة )
**omoclavicular** كتفى ترقوى
**omohyoid** كتفى لامى
**omosternum** الغضروف بين القص والترقوة
**omphalic** سُرّى
**omphalitis** التهاب السرة
**omphalo-** سُرّى ( سابقة )
**omphalorrhagia** نزف سُرّى
**omphalotomy** قطع السُّرة
**omphalus** السُّرة
**onco-** وَرَمى ( سابقة )
**oncocytoma** وَرَم غُدّى تكفى
**oncogensis** تكوُّن الورم
**oncogenic** مكوِّن الورم
**oncogenous** وَرَمى المنشأ
**oncology** علم الأورام
**oncometer** أونكومتر . مقياس حجم الأعضاء
**oncometry** قياس حجم الأعضاء
**oncosis** تطوُّر وَرَمى
**oneiric** = **oniric** أحلامى
**oneirology** علم الأحلام
**oneiroscopy** تفسير الأحلام
**onion** بَصَل
**onkinocele** قيلة غِمدية .
**onomatology** علم التسميّة
**onychia** = **onychitis** التهاب الظُّفر . دَاحِس
**onycho-** ظُفرى ( سابقة )
**onychodynia** ألم الظُّفر
**onychoid** ظُفرانى . شبيه بالظفر
**onychoma** ورم ظُفرى
**onychomalacia** تليُّن الأظافر
**onychopathy** اعتلال الأظافر
**onychophagy** قَضم الأظافر
**onychoptosis** سُقوط الأظافر
**onychorrhexis** هَشاشة الأظافر
**onychosis** داء الأظافر
**onychotomy** شقّ الظُّفر
**onyx** ظُفر . خُرّاج القرنية
**ooblast** أرُومة البيضة
**oocyte** خلية البيضة
**oogenesis** تكوُّن البيضة

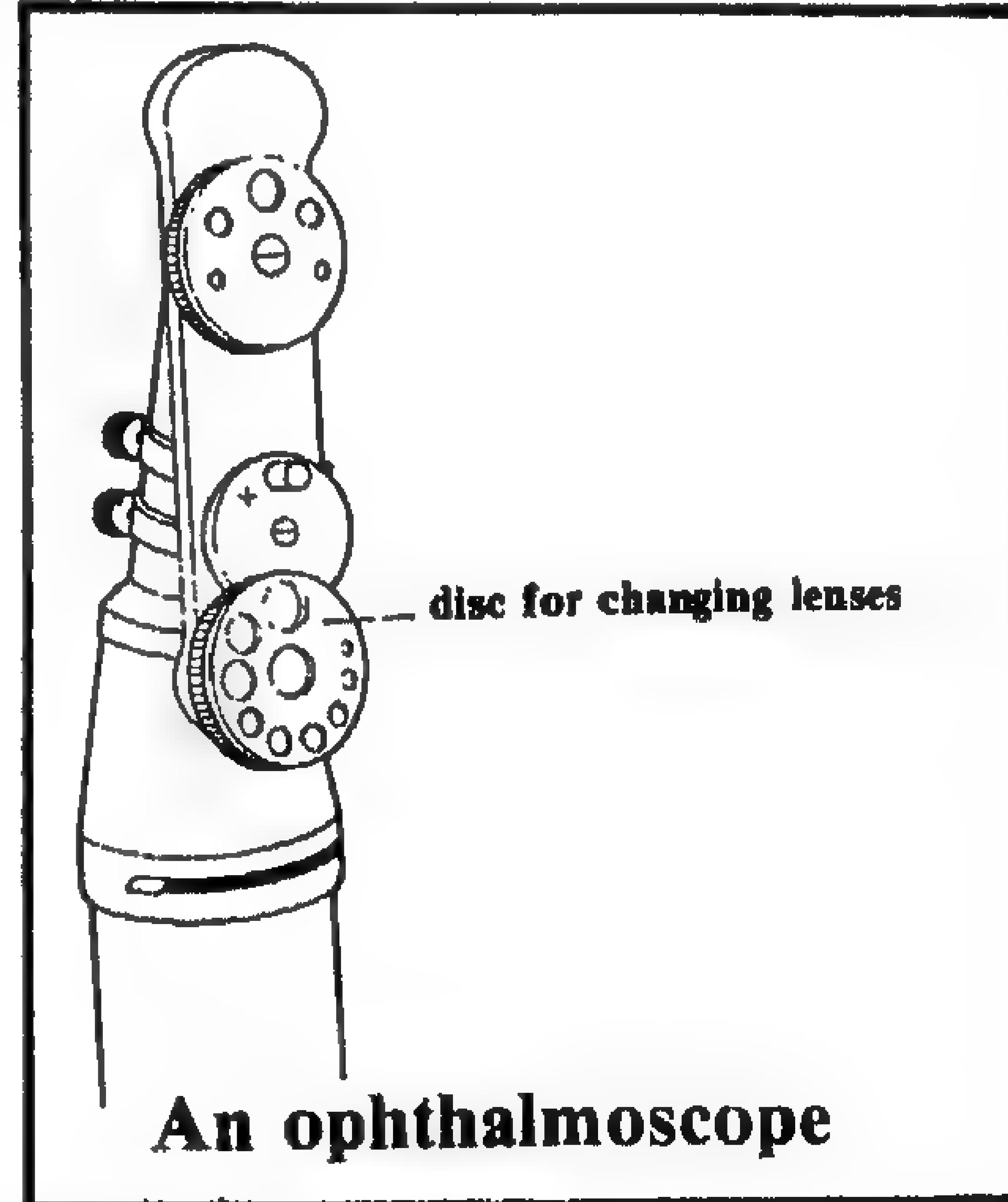


**Oogenesis**

**oophorectomy** قطع أو استئصال المبيض
**oophoritis** التهاب المبيض
**oophoro-, oophor-,** مَبيضى ( سابقة )
**oophorocystectomy** قطع أو استئصال كيس المبيض
**oophorocystosis** تكوين كيس مبيضى
**oophorogenous** مَبيضى المنشأ

**oophorohysterectomy** قطع أو استئصال الرحم والمبيض
**oophoroma** ورم مبيضى
**oophoron** مَبيض
**oophoropathy** اعتلال المبيض
**oophoropexy** تثبيت المبيض الحوضى
**oophoroplasty** تقويم المبيض
**oophorosalpingectomy** قطع أو استئصال المبيض والبُوق
**oophorostomy** فغر أو تفميم المبيض
**oophorotomy** شقّ المبيض
**oophorrhagia** نزف مبيضى
**oophyte** تناسل نباتى الطور الجنسى فى الحزازيات
**ooplasm** هيولى البيضة . بلازما البويضة
**oosperm** بويضة مُلَقَّحة
**opacity** عتامة
**opaque** مُعتم
**open** مفتوح
**opening** فُتحة
**operability** قابلية إجراء العملية
**operable** قابل للعملية . طَيِّع الجراحة
**operation** عَمَليّة
**operative** عَمَلياتى . قابل للجراحة
**operator** جَرّاح
**operculum** غِطاء
**ophryon** منتصف الجبهة
**ophryosis** تقلُّص الحاجب
**ophthalm-** عَيْنى ( سابقة )
**ophthalmacrosis** تضخُّم المُقلة
**ophthalmalgia** ألم العين
**ophthalmatrophia** ضمور العين
**ophthalmectomy** قطع أو استئصال العين
**ophthalmia** التهاب العين . رَمَد
**ophtalmic** عينى
**ophthalmitis** التهاب العين
**ophthalmo-** عَيْنى (سابقة)

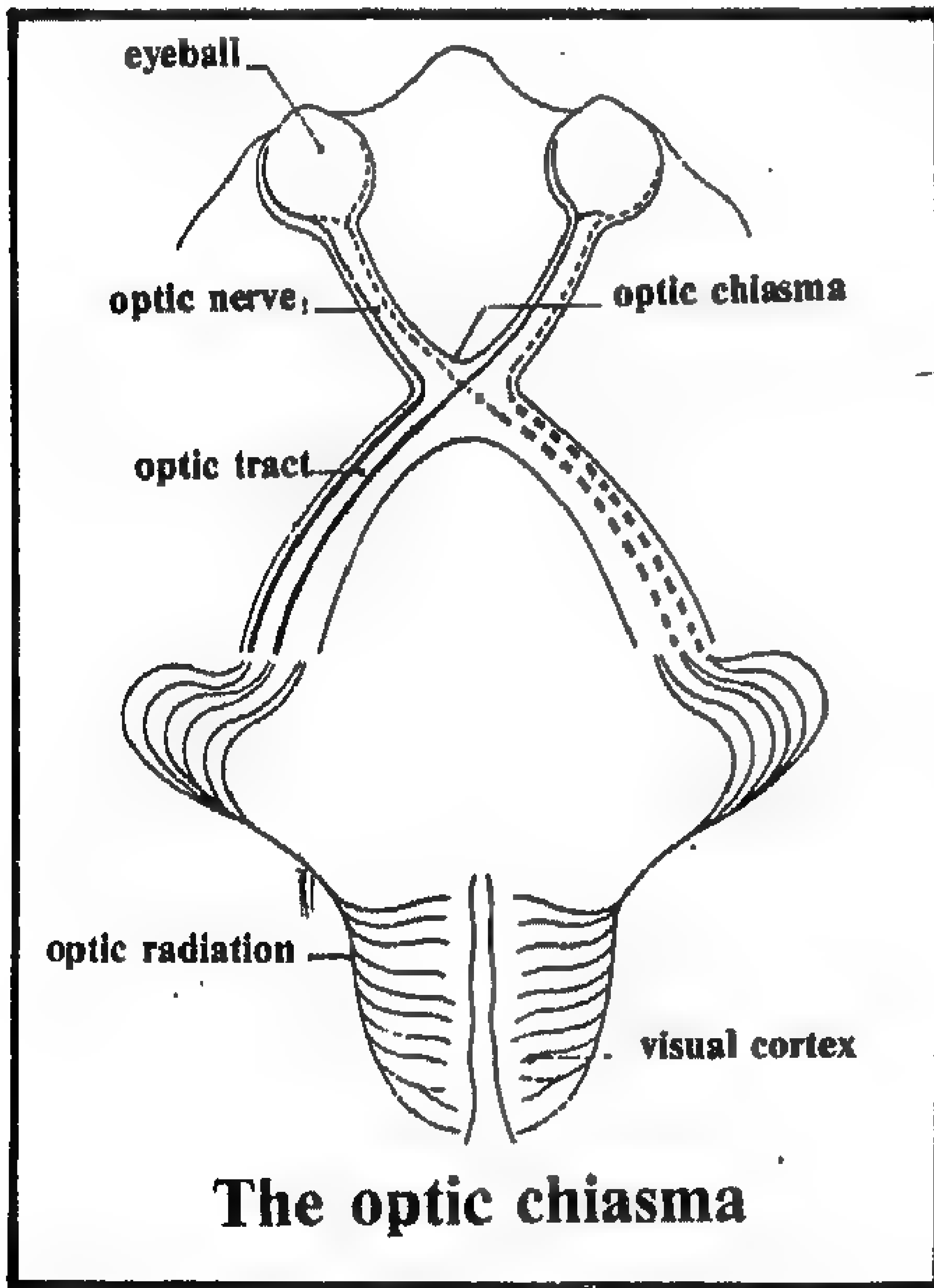
**ophthalmocarcinoma** سرطان العين
**ophthalmocele** جحوظ العين
**ophthalmodynia** ألم العين
**ophthalmofundoscope** منظار قاع العين
**ophthalmologist** أخصائى رَمَد
**ophthalmology** علم الرمد . طب العيون
**ophthalmomalacia** تليُّن العين
**ophthalmometer** افثالمومتر . مقياس العين (مقياس الإنكسارية)
**ophthalmomyotomy** قطع أو بَضع عضلة العين
**ophthalmoneuritis** التهاب عصب العين (التهاب العصب البصرى)
**ophthalmopathy** اعتلال العين
**ophthalmoplasty** ترقيع أو تقويم العين
**ophthalmoplegia** شَلَل العين
**ophthalmoplegic** شَلَلِى عَيْنى
**ophthalmoptosis** جُحوظ
**ophthalmorrhagia** نزف عينى
**ophthalmorrhea** سيلان العين ( نزّ دموى عينى )
**ophthalmorrhexis** تمزُّق العين
**ophthalmoscope** منظار العين



An ophthalmoscope

**ophthalmoscopy** الفحص المنظارى للعين
**ophthalmospasm** تقلُّص العين

| | |
|---|---|
| **ophthalmostat** | مثبِّت العين |
| **ophthalmotomy** | شقّ العين |
| **ophthalmovascular** | عَيْنى وعائى |
| **opiate** | أفيونى . مستحضر أفيونى |
| **opiomania** | إدمان الأفيون . هَوَس أفيونى |
| **opiomaniac** | مَهْووس بالأفيون |
| **opistho-** | ظَهرى ( سابقة ) |
| **opisthotonos** = **opisthotonus** | تشنج ظهرى . تقوُّس خلْفى |
| **opium** | أفيون |
| **opiumism** | إدمان الأفيون |
| **opponens** | العضلة المواجهة . مقاوم . مقابل |
| **opposition** | تعارُض . معارضة |
| **opsomenorrhea** | تأخر الحيض |
| **optic** | بَصَرى |
| o. chiasma | التصالب البصرى |

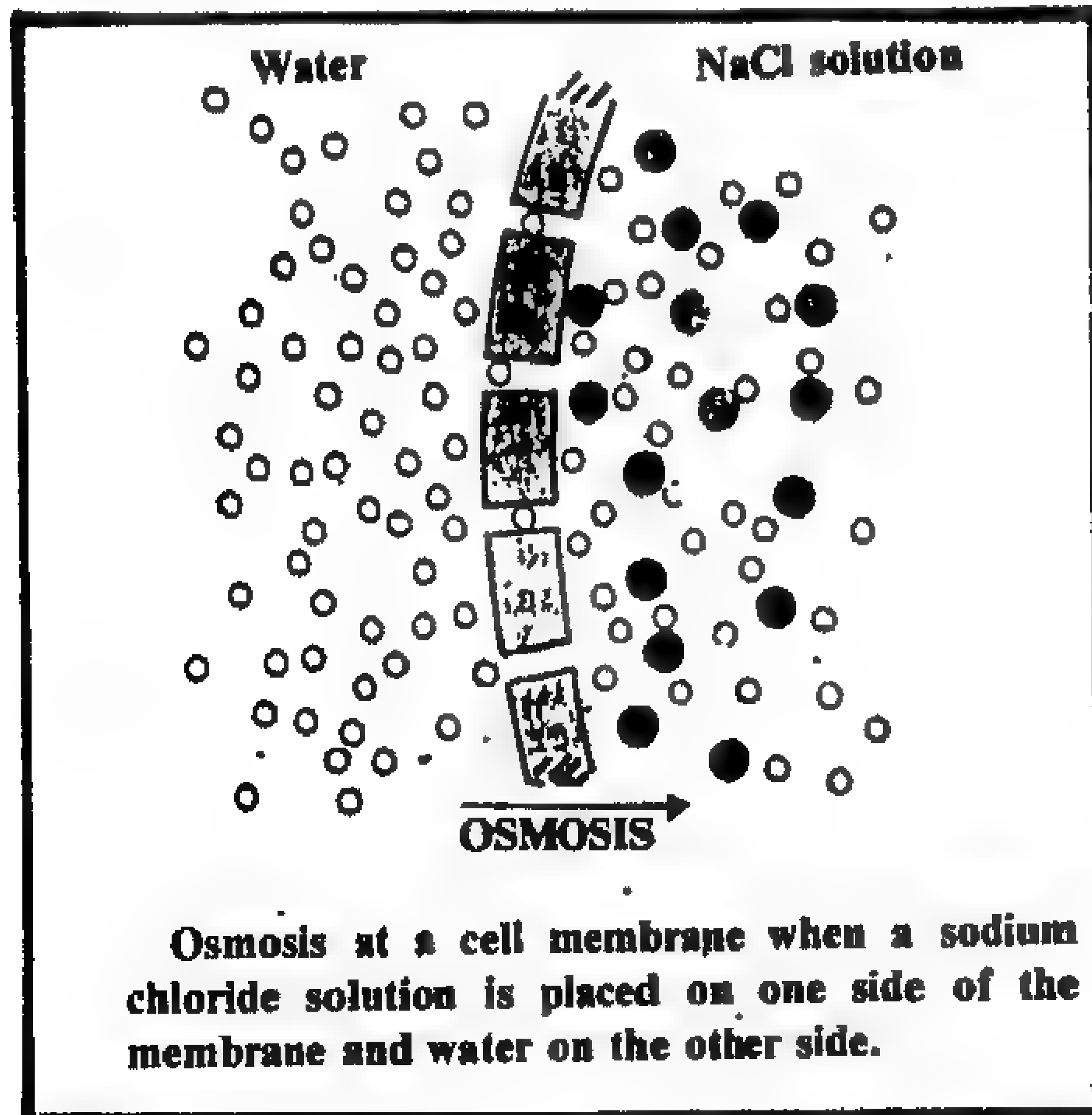


The optic chiasma

| | |
|---|---|
| **optical** | بَصَرى |
| **optician** | خبير بصرى . صانع العدسات أو النظارات |
| **opticist** | عالم بالبصريات |
| **optics** | علم البصريّات |
| **optimal** | أوْفق |
| **optimeter** | أوبتمتر . مقياس حدة البصر |
| **optimum** | الأوْفق . الأمثل |
| **optometer** | أبتومتر . مقياس حدة البصر |
| **optometrist** | قيّاس البصر . أخصائى قياسات البصر |
| **optometry** | قياس قوة البصر |
| **optomyometer** | أوبتوميومتر . مقياس قوة عضلات العين الخارجية |
| **optotype** | لوحة قياس البصر . اختبار نوع حدة البصر |
| **ora (pl. of os)** | أفواه . أفمام (جمع فم) |
| **oral** | فَمّى |
| **orange** | بُرتقال . بُرتقالى |
| **orbicular** | دائرى |
| **orbicularis oris** | الدائرية الضميّة ( عضلة ) |
| **orbicularis palpebrarum** | الدائرية الجَفْنيّة ( عضلة ) |
| **orbiculus** | دُوَيْرة |
| **orbit** = **orbita** | الحِجاج |
| **orbital** | حِجاجى |
| **orbitalis** | الحجاجيّة ( عضلة ) |
| **orbitonasal** | حِجاجى أنفى |
| **orbitonometer** | أوربيتونومتر . مقياس الحجاج |
| **orbitonometry** | قياس الحِجاج |
| **orbitotemporal** | حِجاجى صُدْغى |
| **orbitotomy** | شقّ الحِجاج |
| **orchi-, orchio-** | خُصيى ( سابقة ) |
| **orchialgia** = **orchidalgia** | ألم الخصية |
| **orchidectomy** | استئصال أو قطع الخصية |
| **orchidic** | خُصْيى . متعلق بالخصية |
| **orchiditis** | التهاب الخصية |
| **orchido-** | خُصْيى ( سابقة ) |

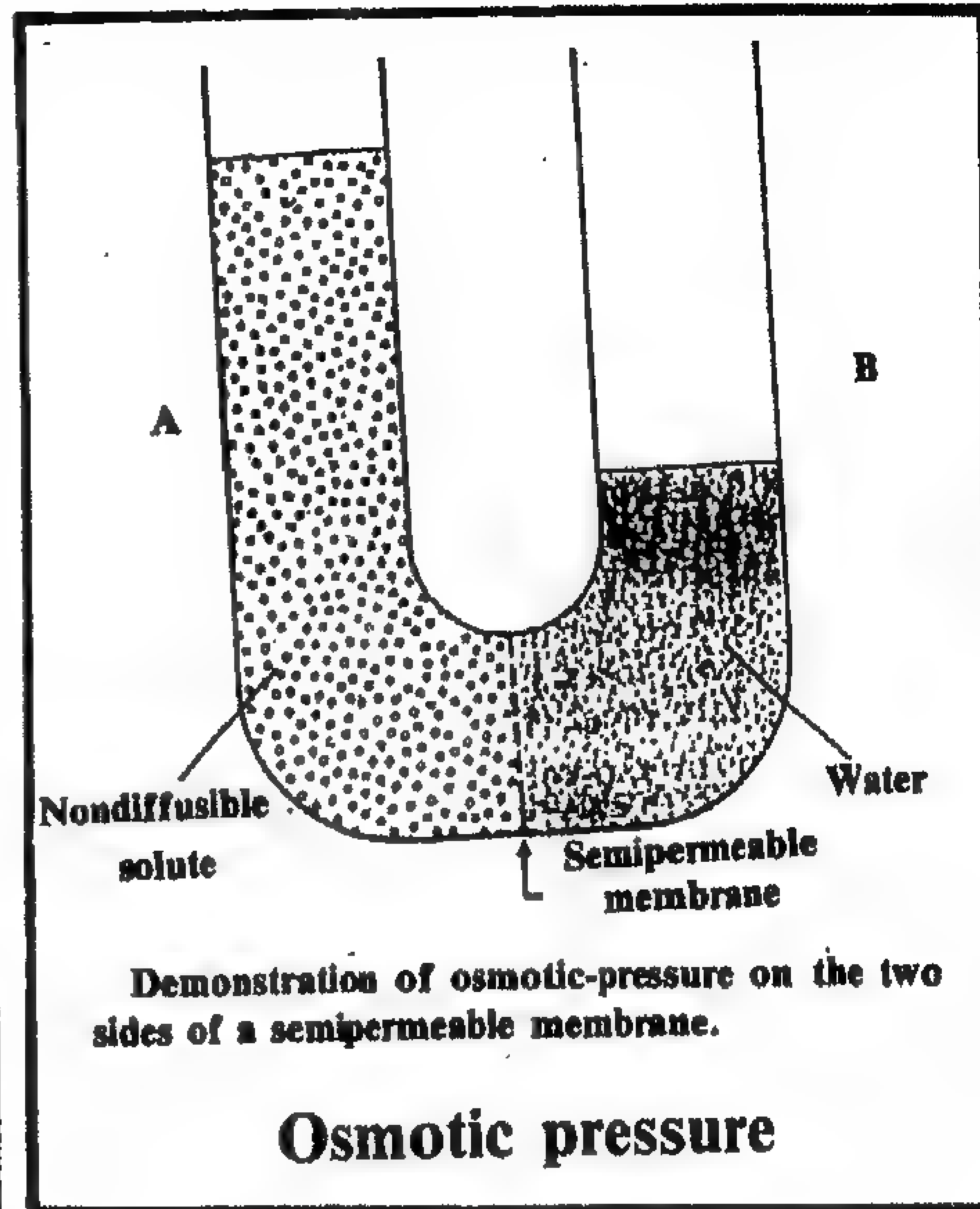
orchido- epididymectomy استئصال أو قطع الخصية والبربخ
orchidoncus ورم الخصية
orchidopathy إعتلال الخصية
orchidopexy تثبيت الخصية
orchidoplasty تقويم الخصية
orchidoptosis تدلّي الخصية
orchidorrhaphy رفو الخصية
orchidotomy شقّ الخصية
orchiectomy استئصال أو قطع الخصية
orchiepididymitis التهاب الخصية والبربخ
orchiocele فتق خُصْيى
orchiomyeloma ورم لُبّى خُصْيى
orchioncus ورم الخصية
orchioneuralgia ألم الخصية العصبى
orchiopathy اعتلال الخصية
orchiopexy تثبيت الخصية
orchioplasty تقويم الخصية
orchiorrhaphy رفو الخصية
orchioscheocele ورم وفتق صَفَنى
orchiotomy شقّ الخصية
orchis خُصْيَة
orchitic خُصْيى — متعلق بالخصية
orchitis التهاب الخصية
orchotomy شقّ الخصية
order رتْبة . نظام
orexia اشتهاء . شهيّة
orexigenic مثير للشهية
organ عُضْو
organic عُضْوى
organism كائن حى
organization مُنَظَّمَة
organizer مُنظِّم
organo- عُضْوى ( سابقة )
organogenesis تكَوُّن الأعضاء
organogenetic مكوِّن الأعضاء
organogenic عضوى المنشأ
organography تصوير الأعضاء بالأشعة
organoid عُضوانى . شبيه بالعضو
organology علم الأعضاء
organotherapy العلاج العضوى
organum عُضْو
orgasm هزة الجماع . العُسَيْلة
orientation الاهتداء . التوجيه . التشريق
orifice فُوْهَة . ثقب
origin منشأ . أصل
orinasal فمّى أنفى
oris فموى . فمى
oro- فمى ( سابقة )
orolingual فَمى لسانى
oromaxillary فَمى فَكّمى (فكى علوى)
oronasal فَمى أنفى
oropharyngeal فمّى بلعومى
oropharynx البلعوم الفمّى . الحُلقوم
ortho- صحيح . سَوِىّ . طبيعى ( سابقة )
orthocephalic سوىّ الرأس
orthochromatic سوىّ اللون . ألوان طبيعية
orthochromophil سوى الاصطباغ
orthodactylous سوىّ الأصابع
orthodontics تقويم الأسنان
orthodontist خبير في تقويم الأسنان
orthodontology علم تقويم الأسنان
orthodoxy استقامة الرأى
orthognathia استقامة الفك
orthopedics جراحة العظام
orthopedist جرّاح العظام
orthopnea بُهْرْ ( صعوبة التنفس ) الرُّقود
تنفُّس انتصابى
orthopraxis = orthopraxy تقويم . إصلاح التشوّهات
orthopsychiatry علم التقويم النفسى
orthoptics تقويم البصر
orthosis تقويم التشوهات أو العجز

| | |
|---|---|
| **orthostatic** | متعلق بالوقوف الإنتصابى |
| **orthuria** | بيلة سويّة |
| **os = oris** | فم . فوهة . فتحة |
| **os = ossis** | عظم |
| **oscheal** | صَفَنى |
| **oscheitis** | إلتهاب الصفن |
| **oscheocele** | قيلة صَفَنية |
| **oscheohydrocele** | قيلة مائية صَفَنية |
| **oscillation** | تذَبْذُب |
| **oscillator** | مُذَبذِب |
| **oscillograph** | مِخطاط الذّبذَبة |
| **oscillometer** | مقياس الذبذبة |
| **oscillometry** | قياس الذبذبة |
| **oscilloscope** | منظار الذبذبة |
| **Osler's node** | عقدة « أوزلر » |
| **Osler's sign** | علامة « أوزلر » |
| **Osler- Vaquez syndrome** | متلازمة "أوزلر فاكيه" |
| **osmics** | علم الشميّات . مبحث الشم |
| **osmo-** | شم . رائحة . تناضح ( سابقة ) |
| **osmosis** | أسموزية . انتضاح . ارتشاح غشائى |



Osmosis at a cell membrane when a sodium chloride solution is placed on one side of the membrane and water on the other side.

| | |
|---|---|
| **osmotic** | تناضُحى . أسموزى . ارتشاحى |
| **osmotic pressure** | الضغط التناضحى أو الأسموزى |
| **ossa (pl. of os)** | عِظَام |
| **osseo-aponeurotic** | عظمى صِفَاقى |

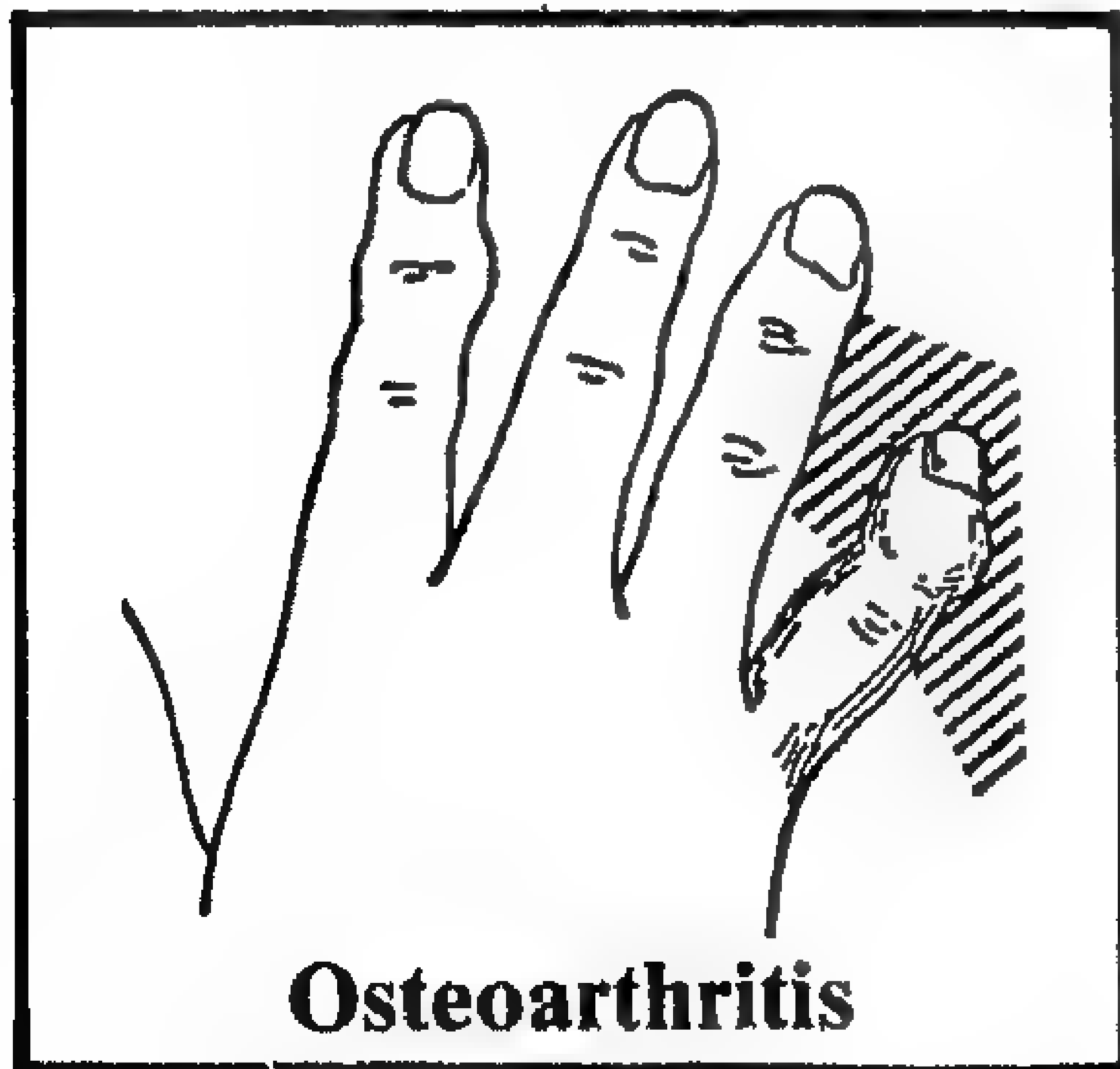


Demonstration of osmotic-pressure on the two sides of a semipermeable membrane.

**Osmotic pressure**

| | |
|---|---|
| **osseocartilaginous** | عظمى غُضروفى |
| **osseofibrous** | عظمى ليفى |
| **osseomucin** | مُخاطين العظم |
| **osseomucoid** | عظمى مخاطانى |
| **osseosonometry** | قياس توصيل العظم للصوت |
| **osseous** | عَظمى |
| **ossicle** | عُظَيْمة |
| **ossiculectomy** | قطع العُظيمة |
| **ossiculotomy** | شقّ العُظيمات |
| **ossiculum** | عُظَيْمة |
| **ossification** | تعظُّم |
| cartilaginous o., | تعظُّم غُضروفى |
| endochondral o., | تعظُّم داخل الغضروف |
| intramembranous o., | تعظُّم داخل الغشاء |
| perichondral o., | تعظُّم حول الغضروف |
| periosteal o., | تعظُّم سِمحاقى |
| **ossified** | مُتعظِّم ( متحول إلى عظم ) |
| **ossifluence** | تليُّن العظام |
| **ossiform** | عظمى الشكل |
| **ossifying** | متعظِّم |
| **ostalgia** | ألم عظمى |

**ostarthritis** التهاب المفاصل العظمى
**osteal** عظمى
**ostealgia** ألم عظمى
**osteanagenesis** تجدُّد العظام
**ostearthritis** التهاب المفاصل العظمية
**ostearthrotomy**
قطع العظم المفصلى . استئصال التمفصل العظمى
**ostectomy** استئصال أو قطع أو بتر العظم
**osteectopia** انتباذ عظمى .
**osteitis** التهاب العظم
o. condensans التهاب العظم المكثِّف
o. deformans التهاب العظم المشوِّه
o. fibrosa cystica
التهاب العظم الليفى التكيُّسى
o. fibrosa localisata
التهاب العظم الليفى المتموضع
o. granulosa التهاب العظم الحُبَيْبى
o. ossificans التهاب العظم المكثِّف
rarefying o., التهاب العظم المخلخِل
sclerosing o., التهاب العظم المصلِّب
vascular o., التهاب العظم الوعائى
**osteo-** عظمى ( سابقة )
**osteoarthritis**
التهاب عظمى مفصلى . التهاب المفصل العظمى



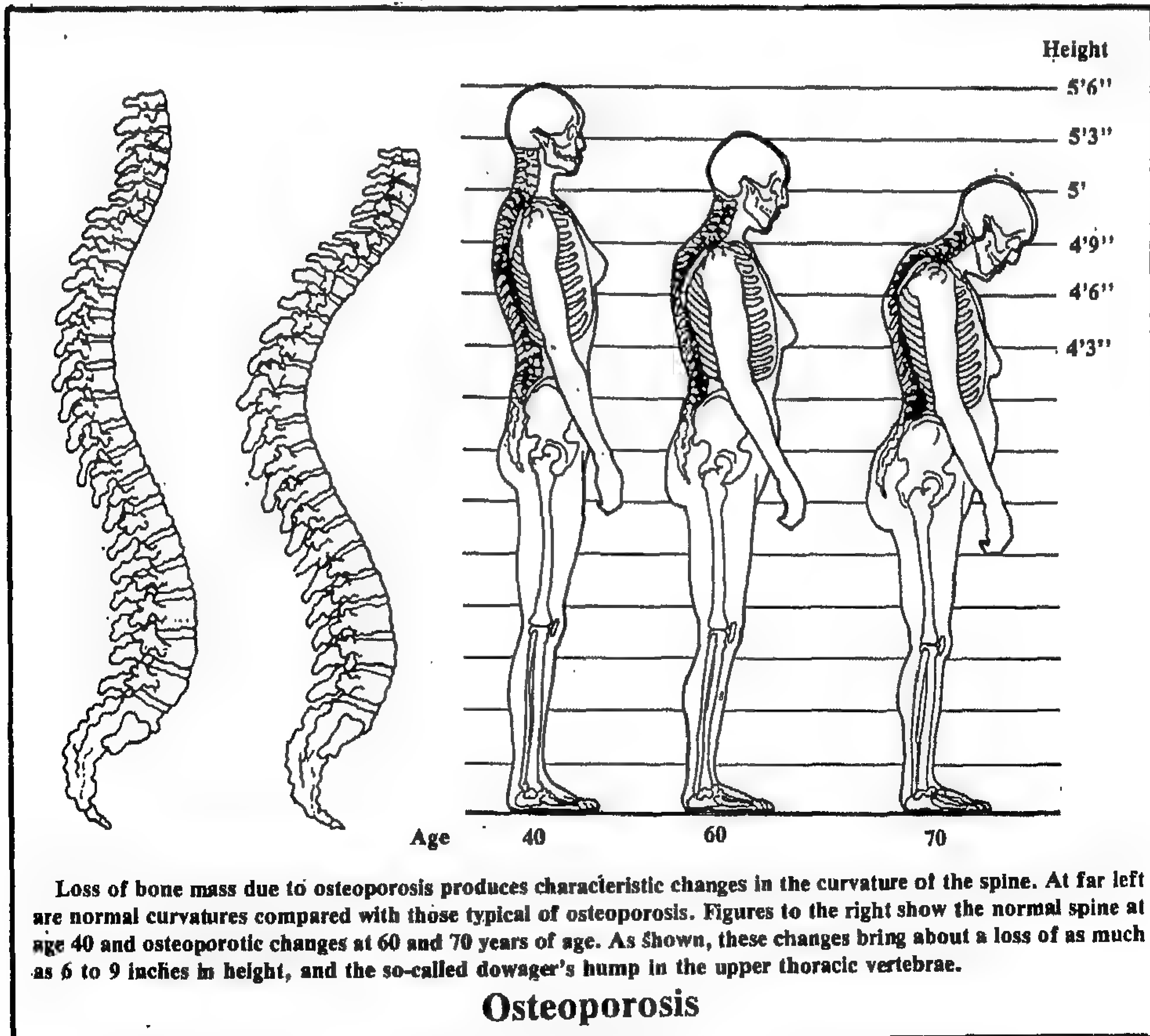
Osteoarthritis

**osteoarthropathy** اعتلال مفصلى عظمى
**osteoarthrosis**
فُصال عظمى . اعتلال مفصلى لا التهابى
**osteoarthrotomy**
قطع العظم المفصلى . استئصال التمفصل العظمى
**osteoarticular** عظمى مفصلى
**osteoblast** أوستيوبلاست . الخلية بانية العظم
**osteoblastic** أرومى عظمى
**osteoblastoma** ورم بانيات العظم
**osteochondral** عظمى غُضروفى
**osteochondritis**
التهاب العظم والغضروف . التهاب العظم الغضروفى
**osteochondrodystrophia**
**osteochondrodystrophy** =
بتَغَل عظمى غُضروفى . سوء التغذية العظمى الغضروفى
**osteochondrofibroma** ورم ليفى عظمى غضروفى
**osteochondroma** ورم غضروفى عظمى
**osteochondromatosis**
وُرام غضروفى عظمى . داء الأورام العظمية الغضروفية
**osteochondrophyte**
نَبْت غضروفى عظمى . نامية عظمية غضروفية
**osteochondrosarcoma**
سرطان غضروفى عظمى. ساركوما عظمية غضروفية
**osteochondrosis**
داء غضروفى عظمى . داء التغضرف العظمى
**osteochondrous** غضروفى عظمى
**osteoclasia**
نقض العظم (تآكل العظم أو امتصاصه)
**osteoclasis** كَسْر العظم (العلاجى)
**osteoclast** الخلية ناقضة العظم
**osteoclastic** ناقض العظم
**osteoclastoma** ورم ناقضة العظم
**osteocranium** قِحف الجنين المتعظِّم
**osteocystoma** ورم كيسى عظمى

**osteodermatous** متعظّم الجلد
**osteodermia** تعظُّم الجلد
**osteodesmosis** تعظُّم الأوتار
**osteodiastasis** انفصال عظمى
**osteodynia** ألم عظمى
**osteodystrophia** سَغَل عظمى
**osteodystrophy** سوء التغذية العظمى
o. cystica سغل عظمى تكيُّسى
o. fibrosa سغل عظمى تليُّفى
o. juvenils سغل عظمى حَدَثى
**osteo-ectomy** قطع أو بتر العظم
**osteo-epiphysis** مُشاش عظمى . كردوس عظمى
**osteofibrochondrosarcoma**
سرطان غضروفى ليفى عظمى . سركوما غضروفية ليفية عظمية
**osteofibroma** ورم ليفى عظمى
**osteofibromatosis**
وُرام ليفى عظمى . داء الأورام الليفية العظمية
cystic o., وُرام ليفى عظمى تكيُّسى
**osteogen** مكوِّن العظم
**osteogenesis** تكوُّن العظم
o. imperfecta مرض تكوُّن العظم الناقص
o. imperfecta cystica
مرض تكوُّن العظم الناقص التكيُّسى
**osteogenetic** مكوِّن العظم
**osteogenic** عظمّى المنشأ
=
**osteogenous**
**osteohydatidosis** أكياس عُدَريّة عظميّة
**osteoid** عَظْمانى . شبه عظمى
**osteoid-osteoma** ورم عظمى عظمانى
**osteolipochondroma**
ورم غضروفى عظمى دهنى
**osteolipoma** ورم عظمى دهنى
**osteolith** تحجُّر العظم
**osteology** علم العظام
**osteolysis** حلّ أو تآكل العظم

**osteolytic** حالّ أو آكل العظم
**osteoma** ورم عظمى
compact o., ورم عظمى مُصْمَت
o. dentale, ورم عظمى سِنّى
o. medullare, ورم عظمى نخاعى
osteoid o., ورم عظمى عظمانى
o. sarcomatosum
سرطان عظمى . سركوما عظمية
o. spongiosum ورم عظمى إسفنجى
**osteomalacia** لين العظام . تليُّن العظام
=
**osteomalacosis**
**osteomatoid** شبه ورم عظمى
**osteomatosis** وُرام عظمى . داء الأورام العظمية
**osteomere** قسيمة عظمية
**osteometry** قياس العظام
**osteomiosis** ضأى العظم
**osteomyelitis** التهاب العظم ونخاع العظم
**osteomyelodysplasia** خَلَل العظم والنخاع
**osteomyelography**
التصوير الإشعاعى لنخاع العظم
**osteomyelon** نخاع العظم
**osteon** وحدة العظم
**osteonecrosis** نخر العظم أو تنكرز العظم
**osteoneuralgia** ألم عظمى عصبى
**osteo-odontoma** ورم عظمى سِنّى
**osteopath** مجبِّر العظام . طبيب العظام
=
**osteopathist**
**osteopathia** اعتلال أو مرض العظم
=
**osteopathy**
**osteopathology** باثولوجيا العظام
**osteoperiosteal** عظمى سِمْحاقى
**osteoperiostitis** التهاب العظم والسِمحاق
**osteopetrosis** تحجُّر أو تصخُّر العظم
**osteophage** = ناقضة أو آكلة العظم
**syn., osteoclast**
**osteophagia**
نقض العظم (التهام أو امتصاص العظم)

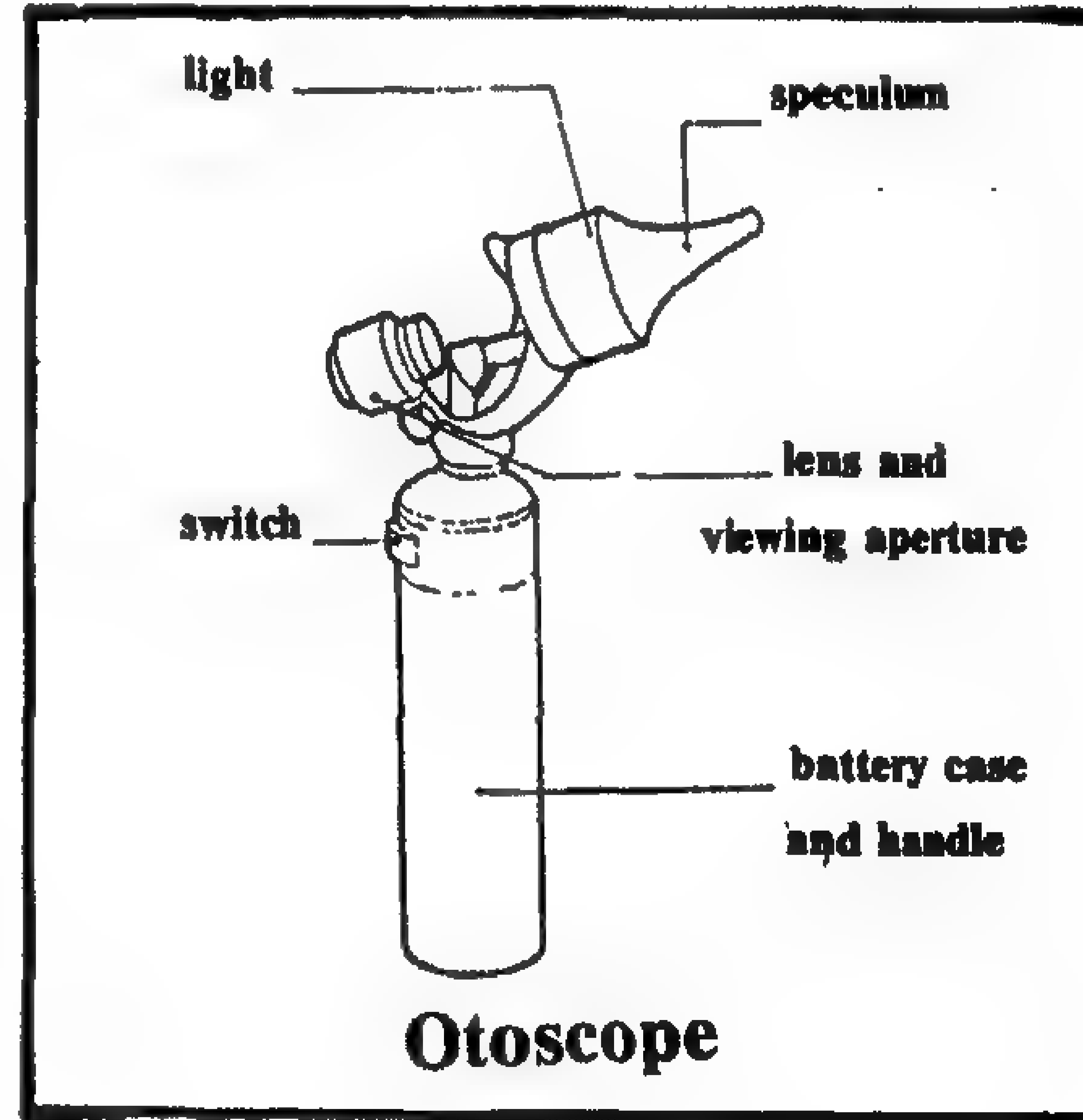
**osteophore** مُفتِّت العظام ( آلة )
**osteophyma** نموّ عظمى
**osteophyte** نَبْت عظمى . زائدة عظمية
**osteophytosis**
تنبُّت عظمى . داء الزائدات العظمية
**osteoplaque** صَفيحة عظمية
**osteoplast (osteoblast)** بانية العظم
**osteoplastic**
بانى العظم . بانية العظم . متعلق بتقويم العظم
**osteoplastica** التهاب العظم التليُّفى التكيُّسى
**(osteitis fibrosa cystica)**
**osteoplasty** تقويم العظام
**osteoporosis** خلخلة العظام . ترقق العظام .
**osteoporotic** لخلخلة العظم . متعلق بمسامية العظم
**osteopsathyrosis (osteogenesis imperfecta)**
هشاشة العظم . تكوّن العظم الناقص
**osteorrhagia** نزف العظم
**osteorrhaphy** رفو العظم
**osteosarcoma** سرطان العظم . سركوما عظمية
**osteosclerosis** تصلّب العظم
**osteoseptum** الحاجز العظمى
**osteosis** تعظّم
**osteospongioma** ورم عظمى إسفنجى
**osteosteatoma** ورم عظمى شحمى
**osteostixis** ثَقْب العظم الجراحى
**osteosuture** رفو العظم
**osteosynovitis**
التهاب العظم والغشاء الزلالى




Loss of bone mass due to osteoporosis produces characteristic changes in the curvature of the spine. At far left are normal curvatures compared with those typical of osteoporosis. Figures to the right show the normal spine at age 40 and osteoporotic changes at 60 and 70 years of age. As shown, these changes bring about a loss of as much as 6 to 9 inches in height, and the so-called dowager's hump in the upper thoracic vertebrae.

**Osteoporosis**

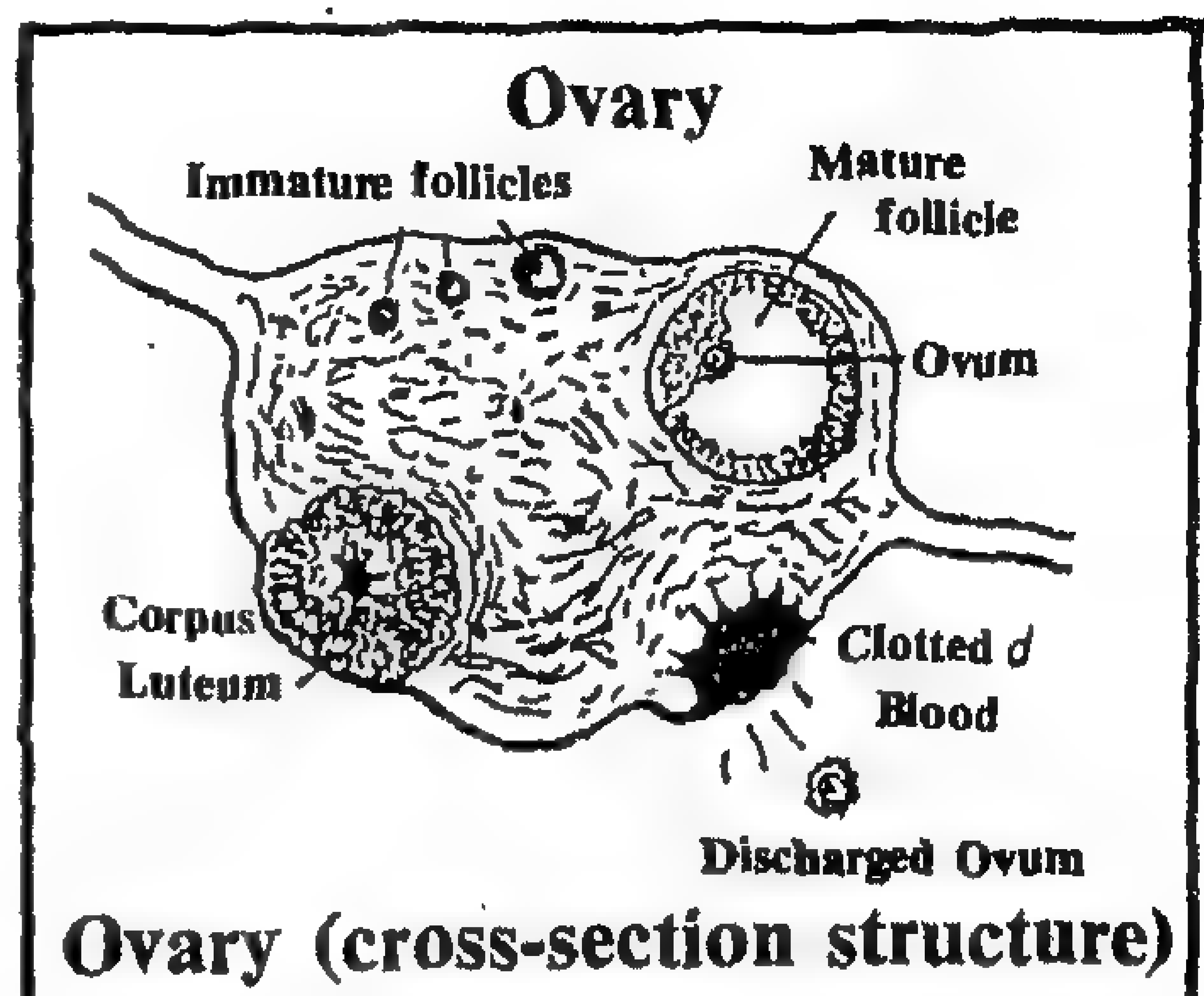
**osteosynthesis** تأليف العظام ربط العظام جراحياً
**osteotome** أزميل . مِبْضَع العظم . قاطع العظم
**osteotomoclasia** = **osteotomoclasis** تقويم العظم بِكَسْرِه
**osteotomy** شقّ العظم
**ostia** فُوهات
**ostial** فُوهي
**ostitis** التهاب العظم
**ostium** فُوهة
**otalgia** ألم أُذنى
**otectomy** استئصال أو قطع الأذن
**othematoma** ورم الأذن الدموى
**othemorrhagia** = **othemorrhea** نزف أُذنى
نزف من الأذن
**otiatrics** طب الأذن
**otic** أُذنى
**otitis** التهاب الأذن
**oto-,ot-,** أُذنى ( سابقة )
**otoantritis** التهاب الأذن والغار ( الجيب الخشائى )
**otoblennorrhea** ثَرّ الأذن . سيلان مخاطى أُذنى
**otocranium**
الخُشاء الصّخرى أو التجويف الجمجمى الأُذنى
**otocyst**
حُوَيْصلة الأذن أو الحويصلة السمعية أو الكيس السمعى
**otodynia** ألم الأذن
**otoencephalitis**
التهاب المخ الأُذنى . التهاب أذنى مخى
**otoganglion** العقدة الاذنية
**otogenic** = **otogenous** أذنى المنشأ
**otolaryngology** علم الأذن والحنجرة
**otolite** = **otolith** حصاة الأذن
**otolithiasis** تحصّى الأذن
**otologist** أخصائى الأذن
**otology** علم الأذن
**otomastoiditis** التهاب الأذن والخُشاء
**oto-microscope** مِجْهَر الأذن
**otomycosis** فُطار الأذن . داء الأذن الفطرى
**otoneuralgia** ألم الأذن العصبى
**otoneurasthenia** الوهن العصبى الأُذنى
**otopathy** إعتلال الأذن
**otopharyngeal** أُذنى بُلعومى
**otophone** مِسْماع . سماعة الأذن
**otoplasty** تقويم الأذن
**otopolypus** بُولَيْب الأذن . سَلِيلة الأذن
**otopyorrhea** سيلان الأذن الصديدى
**otorhinolaryngology**
علم الأنف والأذن والحنجرة
**otorhinology** علم الأذن والأنف
**otorrhagia** نزف الأذن
**otorrhea** سيلان أذنى . ثَرّ أذنى
**otosalpinx** بوق الأذن . النفير . قناة استاكيوس
**otosclerosis** تصلّب الأذن
**otoscope (auriscope)** منظار الأذن



Otoscope

**otoscopy** تنظير الأذن
**ototoxic** سام للأذن
**oulectomy** استئصال الندبة
**syn., ulectomy**

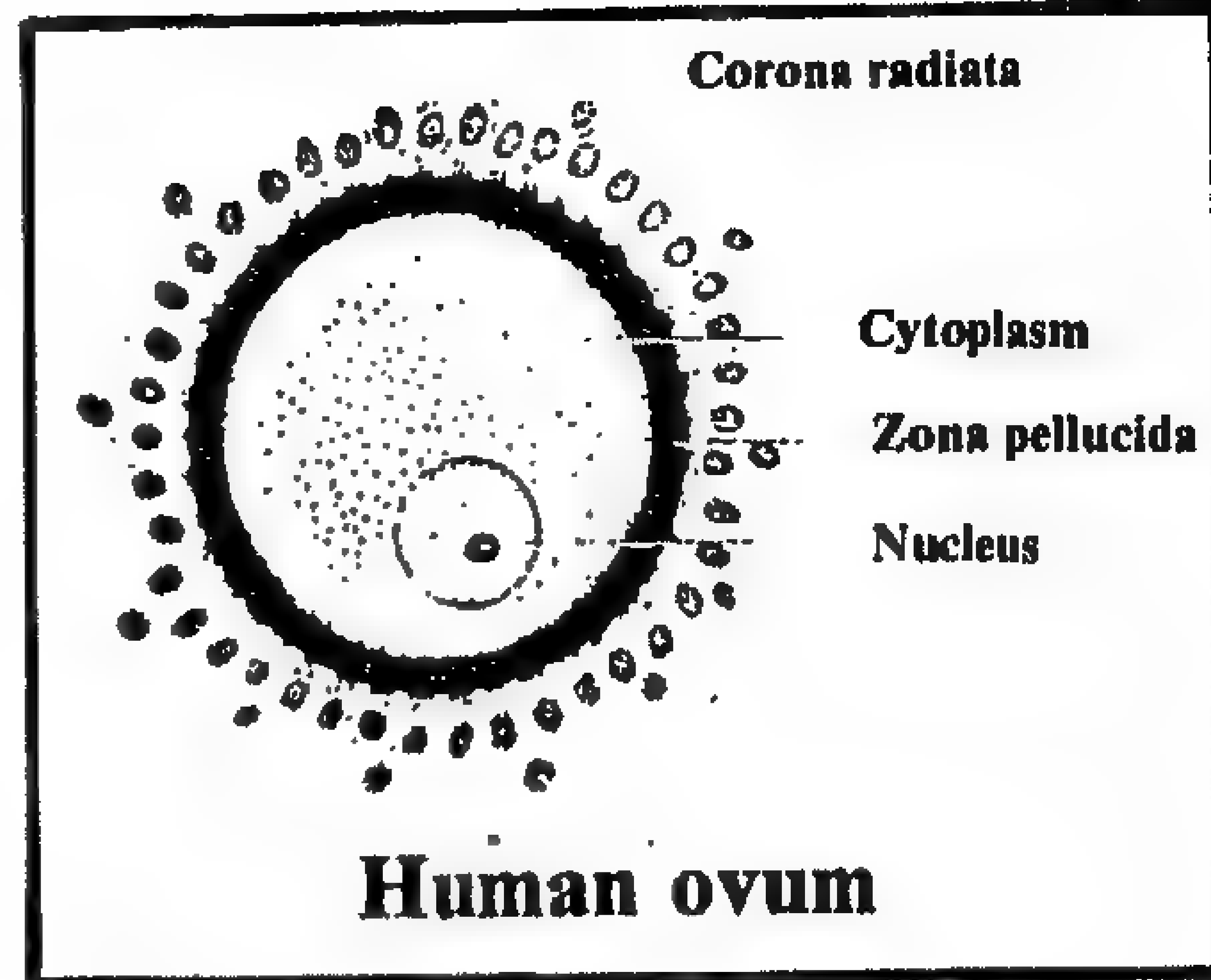
| | |
|---|---|
| **oulitis** = **ulitis** | التهاب اللثة |
| **ouloid** | ندبانى . شبيه الندبة |
| **oulonitis** | التهاب اللُب |
| **ounce** | أوقية |
| **outbreak** | انتشار . نشوب . ثوران |
| **outflow** | تدفُق |
| **outlet** | مَخرَج |
| **outpatient** | مريض خارجى . مريض متردد على المستشفى |
| **output** | نِتاج . ناتج . محصول |
| cardiac o., | النِتاج القلبى |
| **ova (pl. of ovum)** | بَيْض |
| **oval** | بيضى . بيضاوى |
| **ovalbumin** | آح . مح البيض |
| **ovarian** | مِبْيضى |
| o. cysts | أكياس أو حويصلات مبيضية |
| **ovariectomy** syn; **oophorectomy** | استئصال المبيض |
| **ovario-,** | مبيض ( سابقة ) |
| **ovariocele** | قيلة مبيضية . فتق مبيضى |
| **ovariocentesis** | بزْل المبيض |
| **ovariocyesis** | حمْل مبيضى |
| **ovariogenic** | مَبيضىّ المنشأ |
| **ovariohysterectomy** | استئصال أو قطع الرحم والمبيضين |
| **ovarioncus** | تورُم مبيضى |
| **ovariopathy** | إعتلال مبيضى |
| **ovariorrhexis** | تمزُق المبيض |
| **ovariosalpingectomy** | استئصال أو قطع المِبيَض والبُوق |
| **ovariostomy** | فغر المبيض . تفميم مبيضى |
| **ovariotomy** | شق المبيض |
| **ovariotubal** | مبيضى بُوقى |
| **ovariprival** | ناشىء عن فقد المبيض |
| **ovaritis** | التهاب المبيض |
| **ovarium** = **ovary** | مَبيضْ |



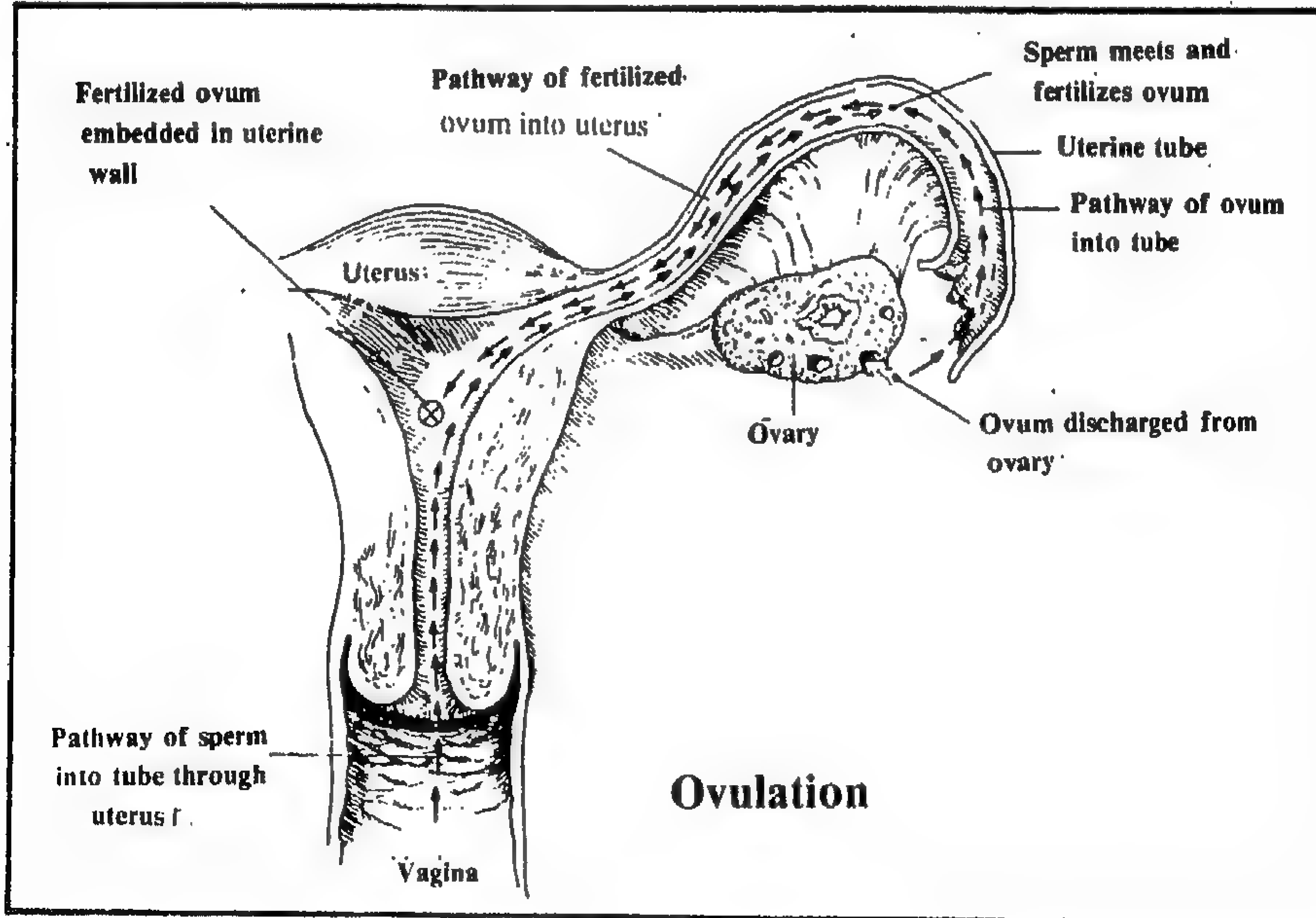
**Ovary (cross-section structure)**

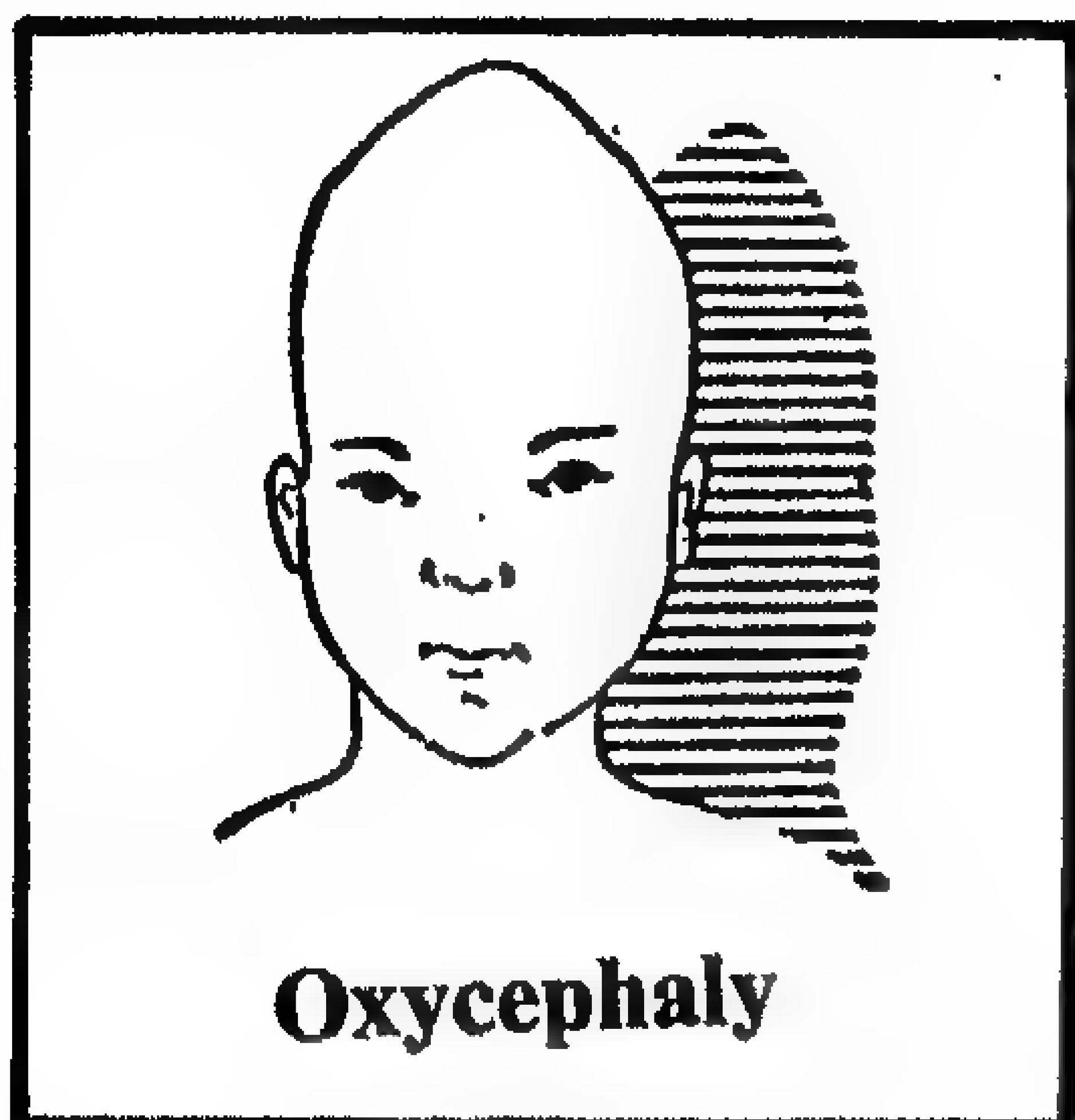
| | |
|---|---|
| **overcompensation** | فرط التعويض |
| **overcorrection** | فرط التصحيح |
| **overdetermination** | فرط التقدير |
| **overexertion** | فرط الإجهاد . إنهاك |
| **overextension** | فرط البَسْط |
| **overflow** | فرط الفَيْض |
| **overgrowth** | فرط النمو |
| **overproductivity** | فرط الإنتاجية |
| **overresponse** | فرط الإستجابة |
| **overriding** | امتطاء . تراكب |
| **overstain** | فرط الاصطباغ |
| **overstrain** | فرط الإجهاد . فرط الجُهد إرهـــاق |
| **overstress** | |
| **overtone** | فرط التوتر . لحن فوقى |
| **overventilation** | فرط التهوية |
| **overweight** | فرط الوزن . سِمْنة |
| **ovi-, ovo-** | بيضة . بيضى ( سابقة ) |
| **oviduct** | قناة البيض |
| **oviform** syn; **ovoid** | بَيْضاوى |
| **ovigenesis** | تكوُن البَيْض |
| **ovigenetic** = **ovigenic** = **ovigenous** | مكوِّن أو مُنتج البيض |

**ovigerm** جُرثومة البيضة
**oviposition** وضع البيض
**ovisac** كيس البيض
**ovium** بيضة بالغة
**ovocyte (oocyte)** خلية البيض
**ovogenesis** تكوُّن البيض
**ovoid (oviform)** بَيْضَوِى
**ovomucoid** بيضى مخاطانى
**ovotestis** المبيض الخصوى
**ovula (pl. of ovulum)** بُوَيْضات
**ovular** بُوَيْضى
**ovulation** إباضة
**ovulatory** إباضى
**ovule** بُوَيْضة
**ovum** بَيْضة
**oxalate** أوكسالات
**oxalemia** فرط وجود الأوكسالات فى الدم
**oxalic acid** حامض الأوكساليك
**oxaluria** بيلة أوكسالية . وجود الأوكسالات فى البول



**oxidase** أوكسيداز . إنزيم مؤكسد
**oxidation** أكسدة . تأكسد
**oxide** أُكسيد
**oxidize** يؤكسد
**oxidizing** مؤكسد
**oximeter** أوكسيمتر . مقياس الأكسجين
**oximetry** قياس الأكسجين
**oxy-** حامض . حاد . سريع ( سابقة ). به أكسجين
**oxyacid** حامض أكسجينى
**oxycephalic** مُدبَّب أو مؤنف الرأس

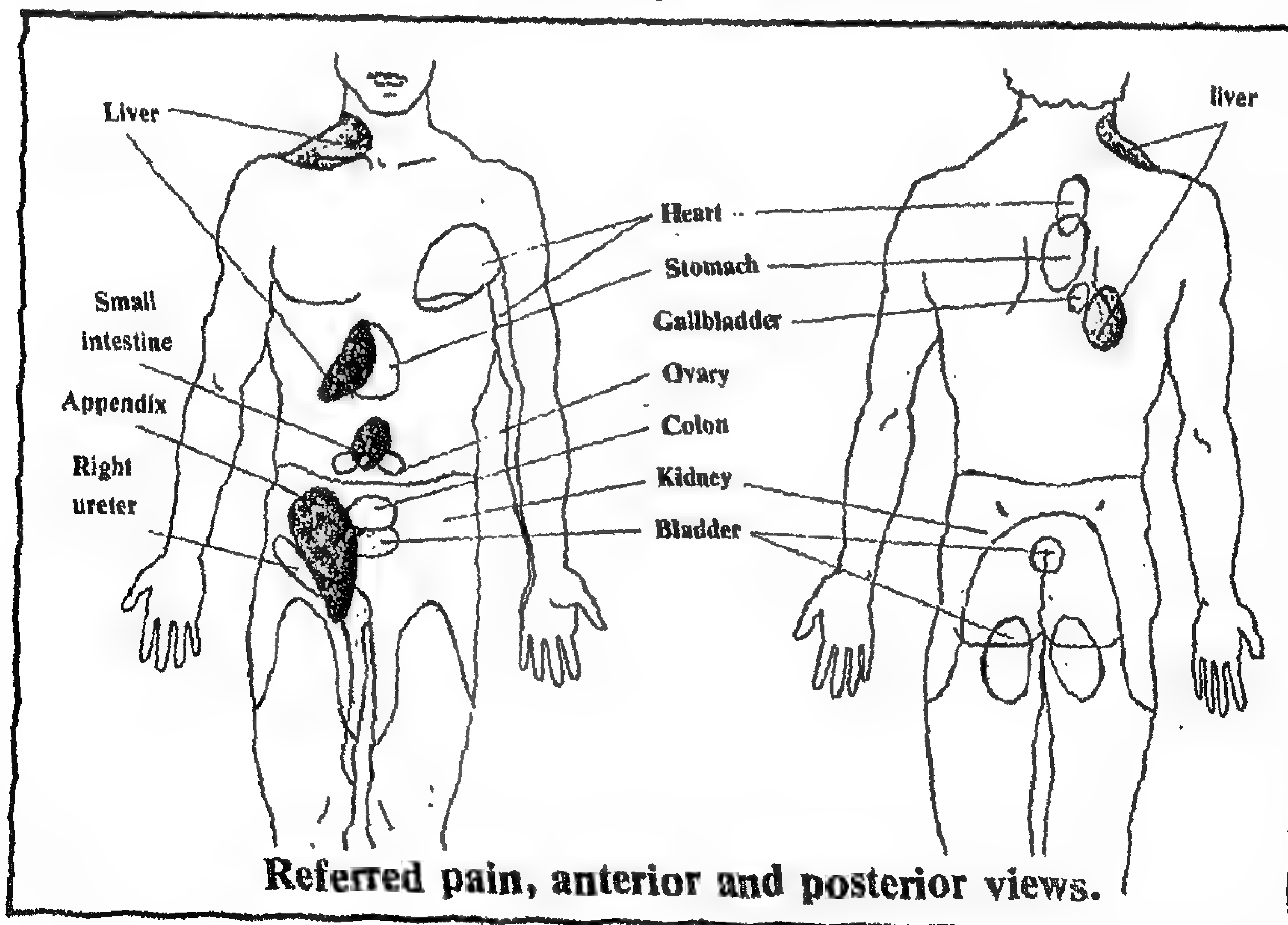



**Oxycephaly**

| | |
|---|---|
| oxycephaly | تدبُّب أو تأنف الرأس |
| oxygen | أكسجين |
| oxygenase | إنزيم الاكسيجيناز |
| oxygenation | أكسدة |
| oxyhaemoglobin | هيموجلوبين مؤكسد |
| **oxyhydrocephalus** | مَوَه الرأس المُدَبَّب أو استسقاء الرأس المؤنّف أو المسنّم |
| **oxyphil** = **oxyphilous** | حَمِضة . مُحبة الحمض |
| **oxyphilic** | حَمِض . حَمِضي |
| **oxytocia** | سرعة الولادة |
| **oxytocic** | مُسرِّع الولادة |
| **oxyuriasis** | داء الديدان الدبوسية |
| **oxyuricide** | مبيد الاكسيورس |
| **oxyuris** | الديدان الدبوسية ( أكسيورس ) |
| **oz** | أوقية ( اختصار ounce ) |
| **ozaena** = **ozena** | نَتَن الأنف |
| **ozone** | أوزون |
| **ozostomia** | رائحة الفم أو التنفس الكريهة |

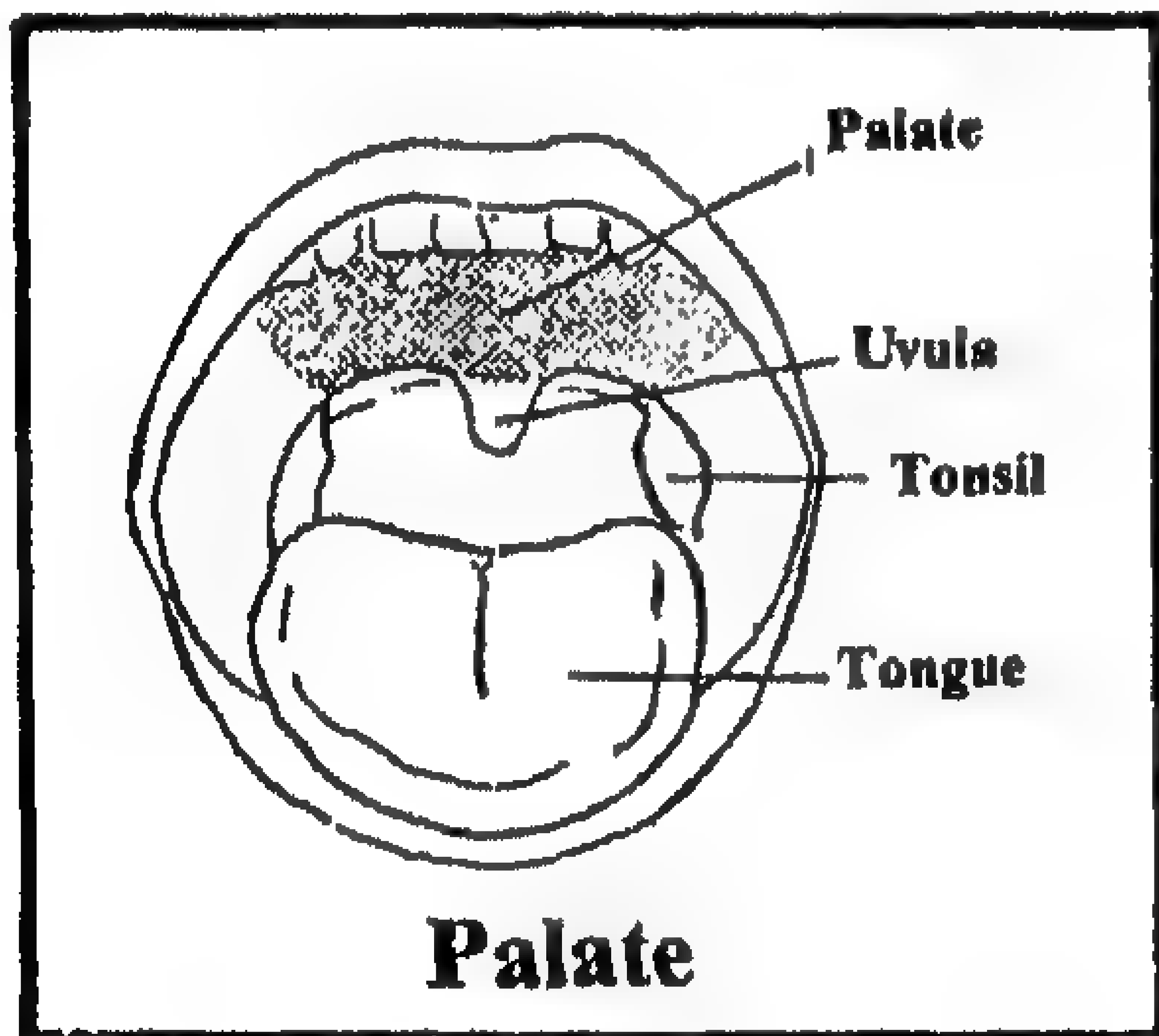



P رمز للفسفور ( كيمياء )
pacemaker ناظِم . ضابط الإيقاع
pachy- غلظ . غليظ . ثِخن ( سابقة )
pachyblepharon = pachyblepharosis غلظ الجفن . ثِخن الجفن
pachycephalia غلظ الجمجمة ثِخن الرأس
pachycephalic = pachycephalous غليظ الجمجمة أو الرأس
pachycephaly غِلظ الجمجمة ثِخن الرأس
pachycheilia ثِخن أو تغلّظ الشفاه
pachydactyly ثِخن أو غِلظ الأصابع
pachyderma الشثن . غلظ الجلد
pachydermatosis ثُخان الجلد . شثن
pachydermia الشثن . غلظ الجلد
pachyglossia غلظ اللسان . ثِخن اللسان
pachygnathous ثخين أو غليظ الفك
pachyleptomeningitis التهاب السحايا الشامل
pachymeningitis التهاب السحايا الثّخينة . تغلّظ السحايا الالتهابي
pachymucosa ثِخن المخاطية . تغلّظ الغشاء المخاطي
pachyonychia غِلَظ الأظافر . ثِخن الظُّفر
pachyperiostitis التهاب السمحاق المثخّن . تغلّظ السمحاق الالتهابي



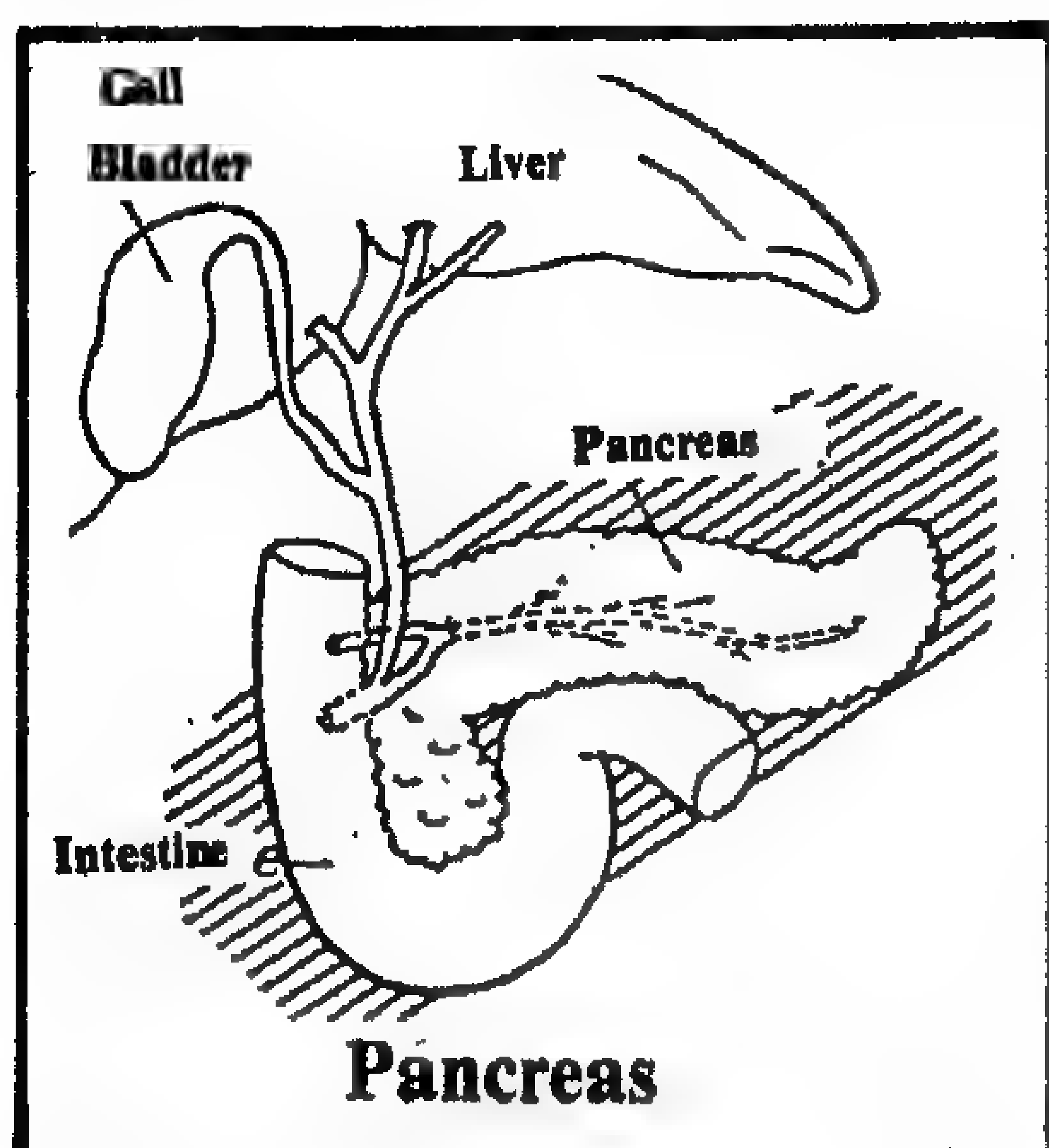
Referred pain, anterior and posterior views.

**pachyperitonitis** إلتهاب البريتون المثخن . تغلظ بريتونى التهابى
**pack** لفافة . حَشْوٌ . كِمادة
**packing** حَشْوٌ . تعبئة . حزم
**Paget's disease** داء « باجيت »
**pain** ألم
after p., ألم ما بعد الولادة
boring p., ألم صاعق
erratic p., ألم متنقل
girdle p., ألم خصرى أو نطاق
intractable p., ألم مستعصٍ
labor p., آلام المخاض
referred p., ألم عائد أو رجيع
shooting p., ألم صاعق
**pair** زَوْج
**palate** حَنك . سقف الفم



Palate

cleft p., الحنك المشقوق
hard p., الحنك الصَّلب
soft p., الخفاف . الحنك اللّيِّن أو الرَّخو
**palatiform** حَنَكي الشكل
**palatine** حَنَكي
**palato-** حَنَك . حَنَكي ( سابقة )
**palatoglossal** حَنَكي لسانى
**palatoglossus** الحَنَكيّة اللِسانيّة ( عضلة )
**palatognathous** مشقوق الحَنَك
**palatoplasty** ترقيع أو تقويم الحنك
**palatoplegia** شلل الحنك
**palatorrhaphy** رفوُ الحنك
**palato-uvularis** الحنكيّة اللهوّية ( عضلة )
**palatum** حَنَك
**palliative** ملطف . مخفف الحدة
**pallidum** الشاحب . قشرة الدماغ الشاحبة
**pallor** شُحوب
**palm** = **palma** راحة اليد
**palmar** راحِى . متعلّق براحة اليد
**palmaris** الراحية ( عضلة )
**palpable** مَجْسُوس . يمكن تحسسه
**palpate** يجس
**palpation** الجَس
bimanual p. الجسّ باليدين
**palpebra** الجَفْن
**palpebrae** أجفان أو جفون
**palpebral** جَفْنى
**palpitation** خفَقان
**palsy** شَلَل
Bell's palsy
شَلَل « بل » ( شلل العصب الوجهى )
bulbar p., شَلَل بَصَلي . شلل نُخاعى
cerebral p., شلل مُخيّ
pseudobulbar p., شَلَل بَصَلي كاذب
**pan-** شامل . كُل . جميع ( سابقة )
**panarteritis** التهاب الشرايين الشامل
**pancarditis** التهاب القلب الشامل
**Pancoast's tumor** ورم « بانكوست »
**pancreas** البَنْكرياس
**pancreatectomy** قطع أو استئصال البنكرياس
**pancreatic** بَنْكرياسى
**pancreaticoduodenal** بنكرياسى عَفَجى
**pancreaticoduodenostomy**
مفاغرة أو تفميم البنكرياس والاثنى عشر
**pancreaticoenterostomy**
مفاغرة أو تفميم البنكرياس والمِعَى



Pancreas

**pancreaticogastrostomy**
مفاغرة أو تفميم البنكرياس والمَعِدة

**pancreaticojejunostomy**
مفاغرة أو تفميم البنكرياس والصائم

**pancreaticosplenic** بنكرياسى طِحالى

**pancreatin** بَنْكرياتين . أنزيم بنكرياسى

**pancreatitis** التهاب البنكرياس

**pancreatoduodenectomy**
قطع أو استئصال البنكرياس والاثنى عشر

**pancreatoduodenostomy**
مفاغرة أو تفميم البنكرياس والاثنى عشر

**pancreatoenterostomy**
مفاغرة أو تفميم البنكرياس والمِعَى

**pancreatogenic** بنكرياسى المنشأ

**pancreatogenous** بنكرياسى الأصل

**pancreatolith** حصاة البنكرياس

**pancytopenia**
نقص الخلايا الشامل . قلة الكريّات الشاملة

**pandemia** وباء . مرض متفش

**pandemic** وبائى . عام . شامل

**panhypopituitarism** نقص النخامية الشامل

**panhysterectomy**
الإزالة الشاملة للرّحم والبوقين والمبيضين

**panic** هَلَع . فَزَع . ذُعْر

**panimmunity** مناعة شامِلة

**panleukopenia** قلة الخلايا البيض كافة

**panmyelosis** تكاثر نخاعى عظمى كامل

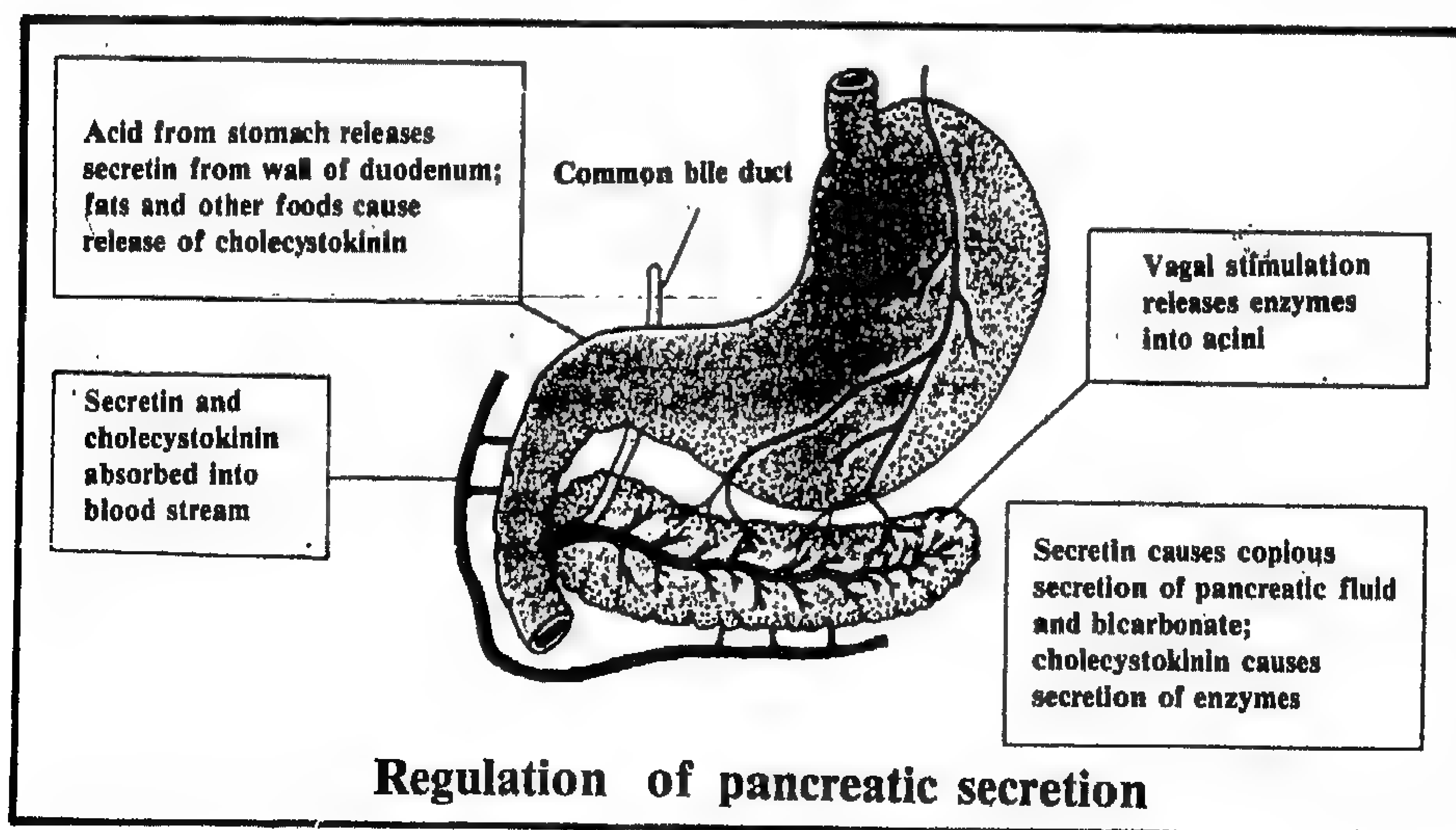
**panneuritis** التهاب عصبى شامل

**panniculitis**
التهاب السَبَلة الشحميّة التهاب الدهون تحت الجلد

**panniculus** السَبَلة (تجمعات الدهون تحت الجلد)

p. carnosus النسيجة اللحمية

**pannus** السَبَل . توعية القرنية الغشائية



Regulation of pancreatic secretion

**panophthalmia** = **panophthalmitis** التهاب العين الشامل

**panto-, pant-** شامل ( سابقة )

**pantophobia**
رهبة عامة أو شاملة . الخوف من كل شيء

**pantothermia** حرارة شاملة

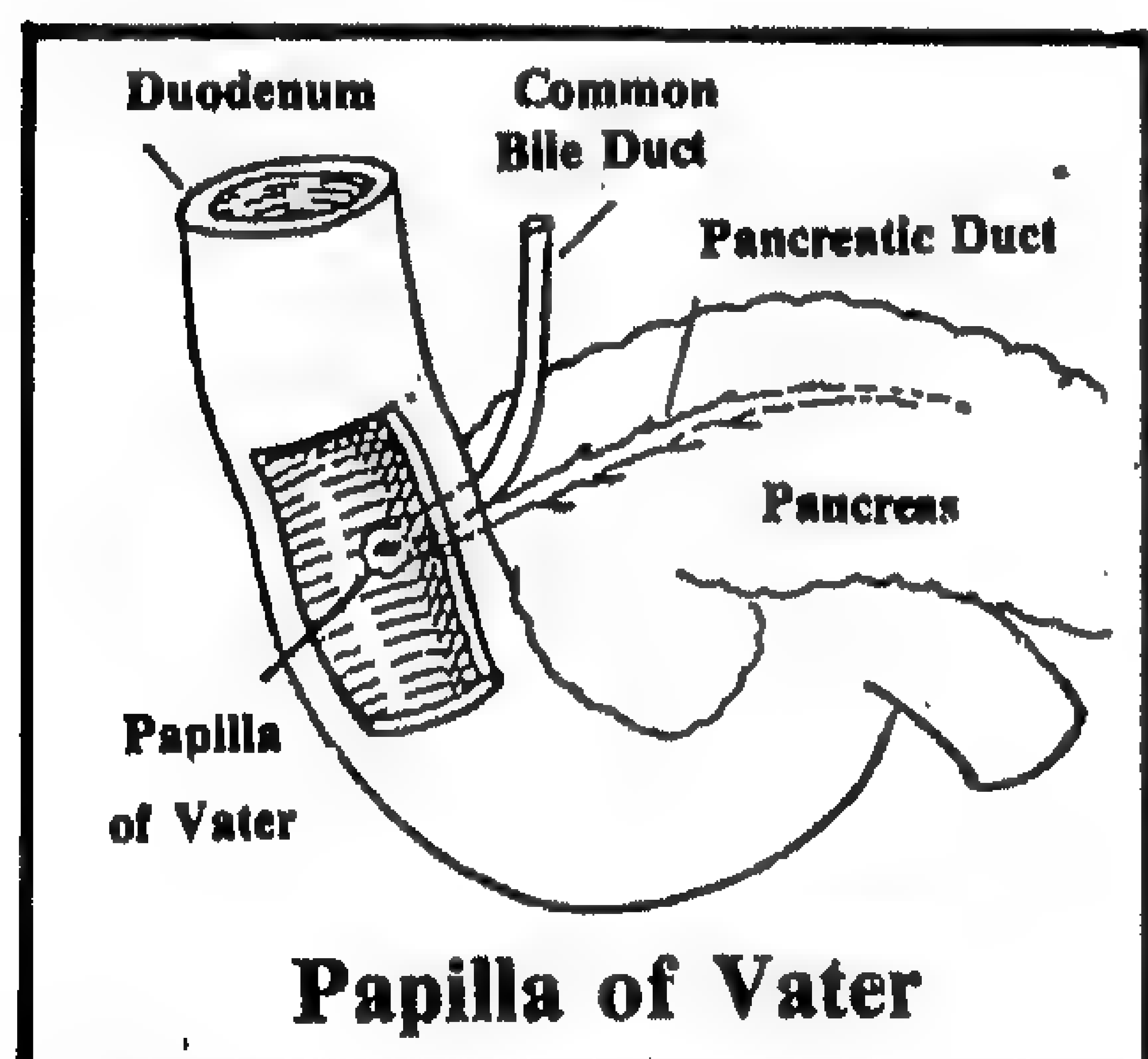
**papilla** حُلَيْمة . حَلَمة

duodenal p., حُلَيْمة الاثنى عشر

hair p., حُلَيْمة الشعر

sublingual p., حُلَيْمة تحت اللسان

p. of Vater حُلَيْمة « فاتر »




Papilla of Vater

**papillary** حُلَيمى . حَلَمى

**papillectomy** قطع الحَلَمة

**papilledema**
تورم الحَلَمة . خزب الحُلَيْمة البصرية . أوديما القُرص البصرى

**papilliform** حَلَمّى الشكل

**papilloma** ورم حَلَمى أو حُلَيْمى

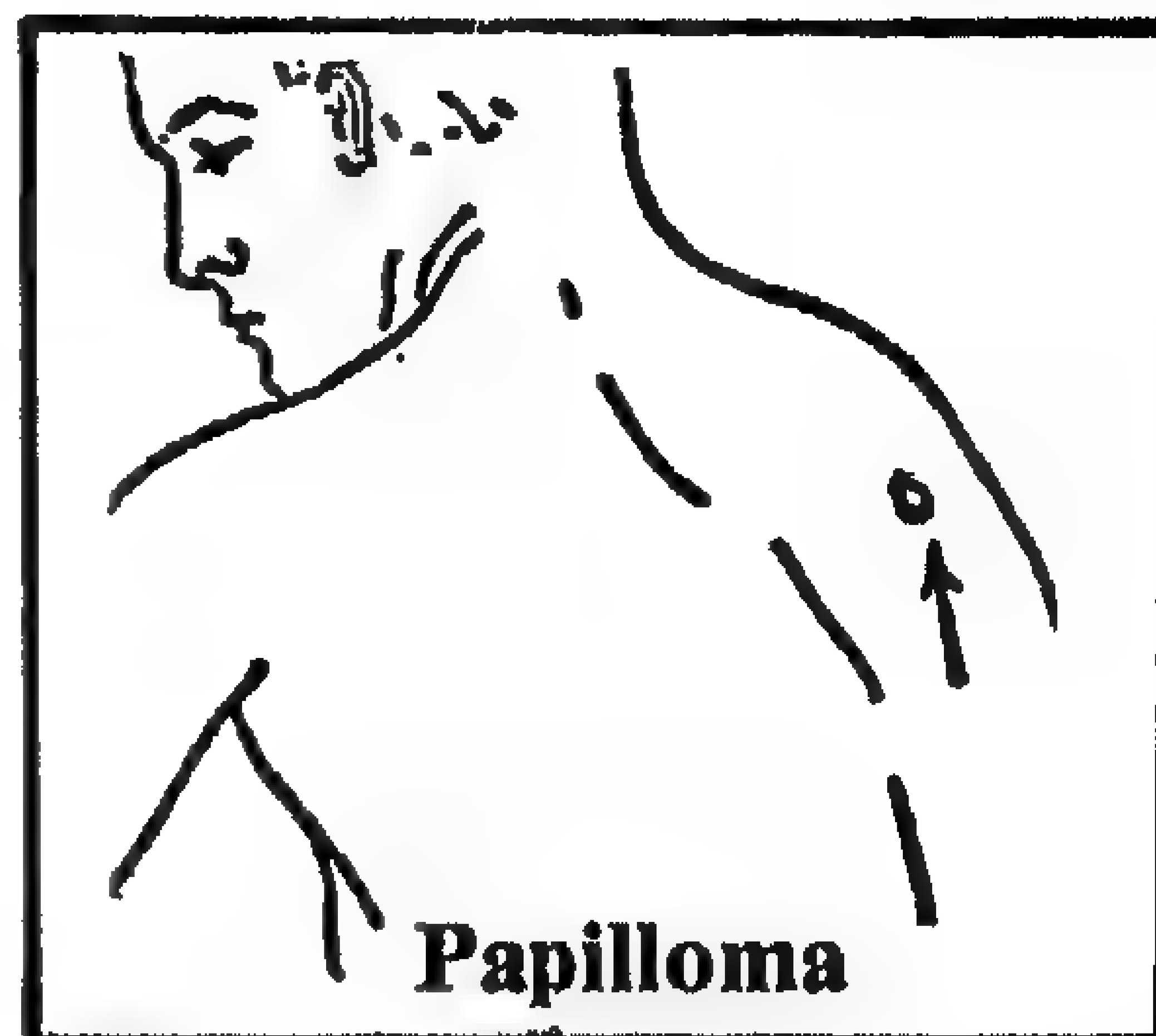
**papillomatosis** وُرام حُلَيْمى . ورم حُلَيمى منتشر

**papillomatous** وَرَمَى حُلَيْمى

**papilloretinitis**
التهاب الحُلَيْمة والشبكيّة . التهاب القُرص البصرى والشبكية

**papular** حَطاطى . ثؤلولى

**papule** حَطاطة . حليمة



Papilloma

**papuloerythematous**
حَطاطى حَماموى . ذو طفح حَطاطى وردى

**papulopustular** حَطاطى بَثْرى

**papulosquamous** حَطاطى حَرْشفى

**papulovesicular** حَطاطى حُوَيْصلى

**para-, par-**
قريب . جار . مجاور . جُنَيْب . نظير . فوق ( سابقة )

**paracentesis** بَزْل (شفط السائل)

abdominal p., بزل بطنى

p. of the pericardium بزل التامور

**paracentral** جار مركزى

**paracystitis** التهاب جنيب أو محيط المثانة

**paradentitis** التهاب جنيب أو محيط السّن

**paradidymis** جنيب البربخ . بريبخ

**paradox** مفارقة . تناقض ظاهرى

**paradoxical** تناقُض . مُتناقض

**paradysentery** شبه زحارى . نظير الدوسنتاريا

**paraffin** بَرافِين

**paraffinoma**
ورم برافينى ( ناتج عن الحقن بالبرافين )

**paraganglion** نظير العُقدة . عقدة جانبية

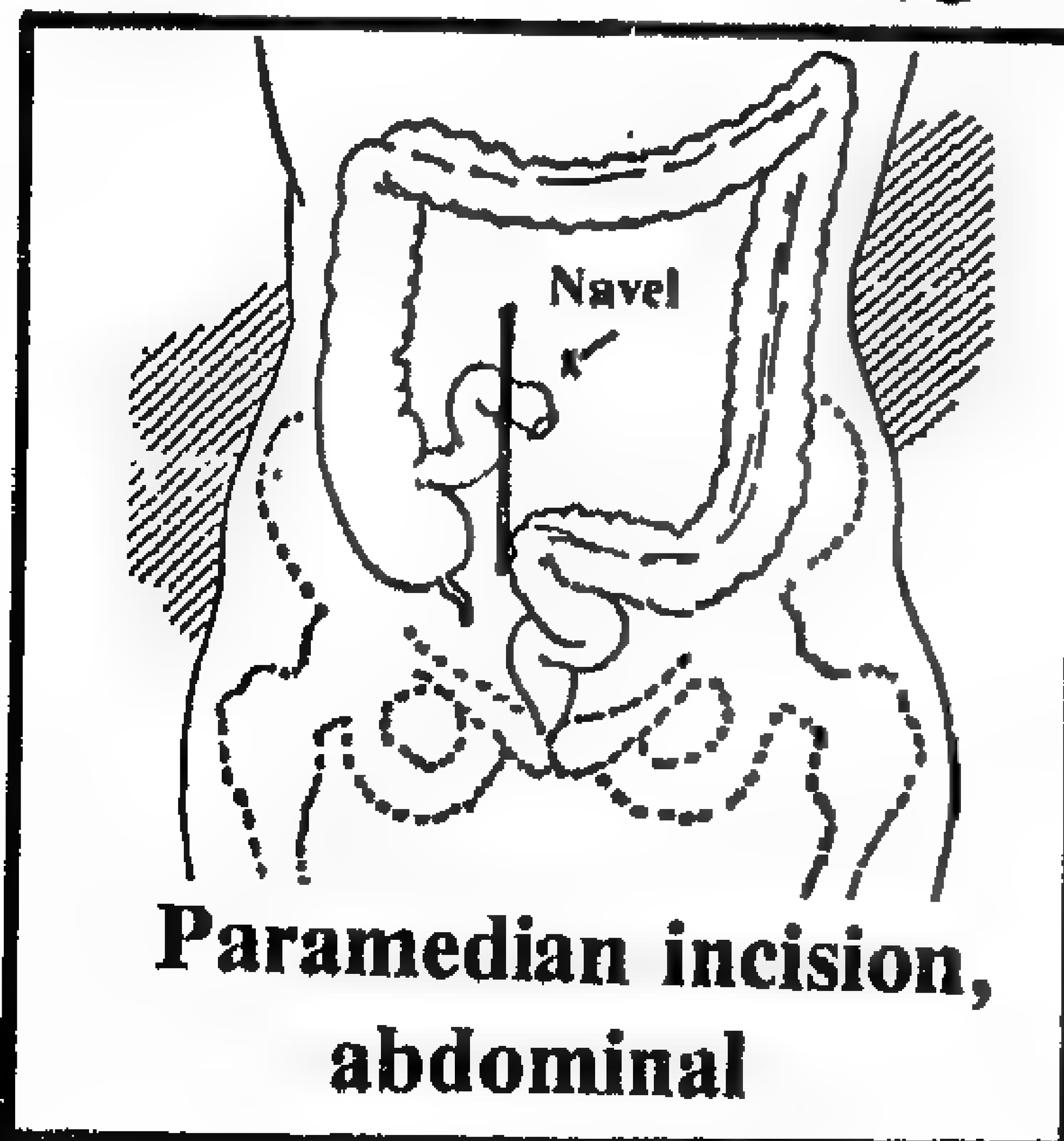
**paraganglioma** ورم جار عقدى

**paragglutination** نظير التلازُن

**paralexia** اختلال القراءة

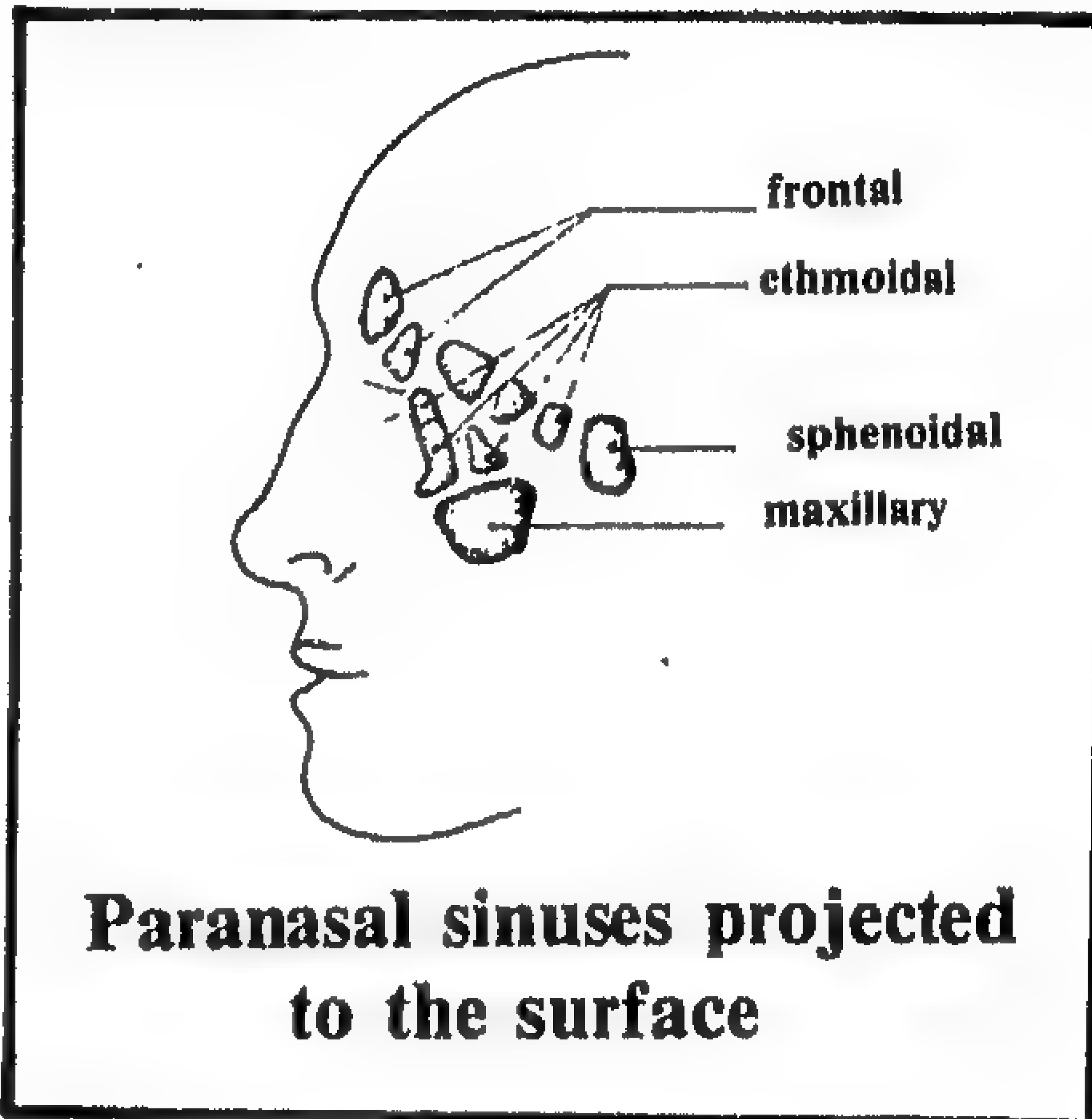
**paralgesia** = **paralgia** اضطراب الحس المؤلم

**paralysis** شَلَل
brachial p., شَلَل ذراعى
brachiofacial p., شَلَل وَجهى ذراعى
bulbar p., شَلَل بَصَلى
capsular p., شَلَل مِحْفَظى
central p., شَلَل مركزى
cerebral p., شَلَل مُخّى
crossed p., شَلَل مُصالب
crural p., شَلَل فخذى
Erb's p., شَلَل « إِرْب »
flaccid p., شَلَل رَخْو
glossolabial p., شَلَل شفوى لسانى
motor p., شَلَل حَرَكى
phonetic p., شَلَل صَوْتى
sensory p., شَلَل حِسّى
spastic p., شَلَل تقلُّصى
spinal p., شَلَل شَوْكى
vasomotor p., شَلَل عصبى وعائى
**paralytic** مَشلول . شَلَلى
**paralyze** يَشل
**paramastitis**
التهاب جار ثديى . التهاب جنَيب الثدى ( للنسيج الضام )
**paramastoiditis**
التهاب جَنيب الخُشّاء ( للجزء المفلطح من العظم الصدغى )



**Paramedian incision, abdominal**

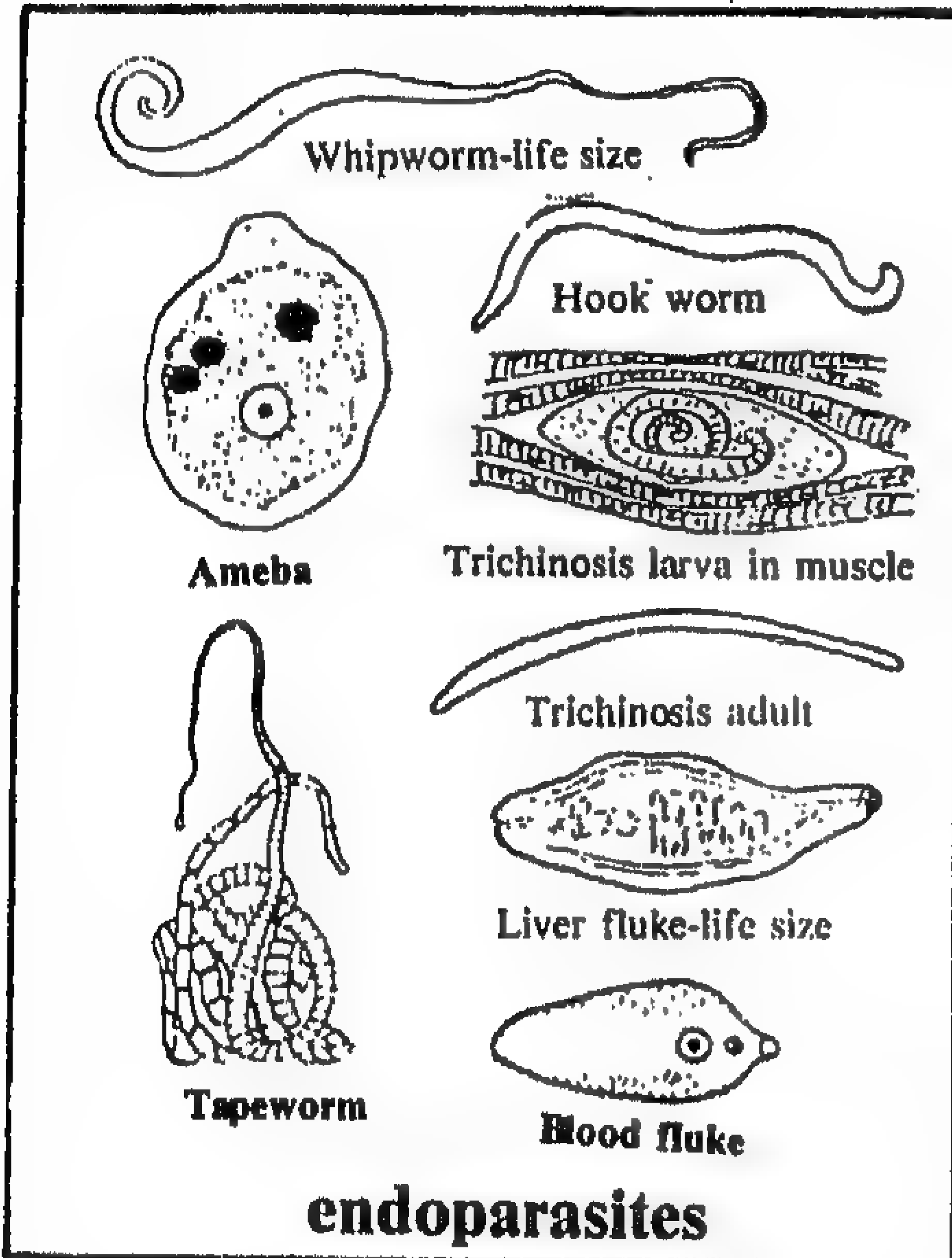
**paramedian** مجاور للوسط
**parametrial** = **parametric** متعلق بمحيط الرحم
**parametritis** التهاب حَوْل رحمى
**parametrium** محيط أو جَنيب الرحم . النسيج الضام حول الرحمى
**paranasal** جار أنفى



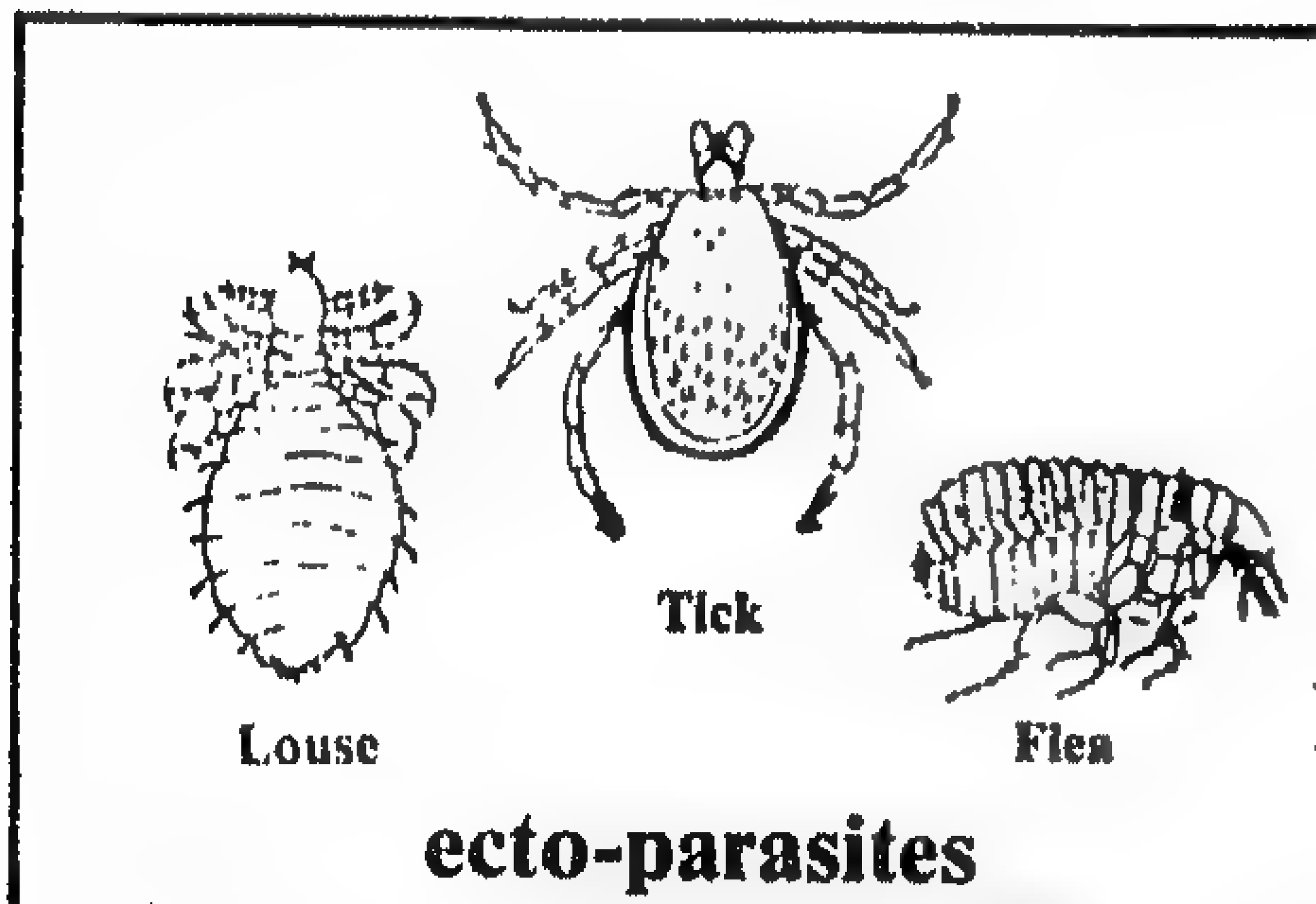
**Paranasal sinuses projected to the surface**

p. sinuses الجيوب جار الأنفية ( الجيوب الأنفية )
**paranephric** جَنيب الكلْية . جار كَلَوى . كُظْرى
**paranephritis** التهاب جنيب الكلية . التهاب الكُظْر
**paranephros** الكُظْر . الغدة الكظرية أو الجار كلوية
**paranoia** زَوَر . هَوَسُ العظمة الكاذبة أو جنون الاضطهاد
**paranoid** زَوَرانى . مشابهة للعظمة الكاذبة
**paraphasia** حُبْسَة التَسْمِيَة . لجلجة
**paraphobia** رَهْبة بسيطة
**paraphonia** تغيّر الصوت
**paraphrasia** إهْراء . حبسة متقطّعة الكلام
**paraphrenia** ازوار . ذُهان خيلاقى
**paraplegia** شلل سُفلى

| | |
|---|---|
| flaccid p. | شلل سُفلى رَخْو |
| spastic p. | شلل سُفلى تشنُّجى أو تقلُّصى |
| **paraplegic** | شلل سُفلى . مشلول النصف السفلى |
| **pararectal** | جار شَرَجى |
| **pararenal** | جار كَلوى |
| **parasacral** | جار العجز |
| **parasite** | طُفَيْل |

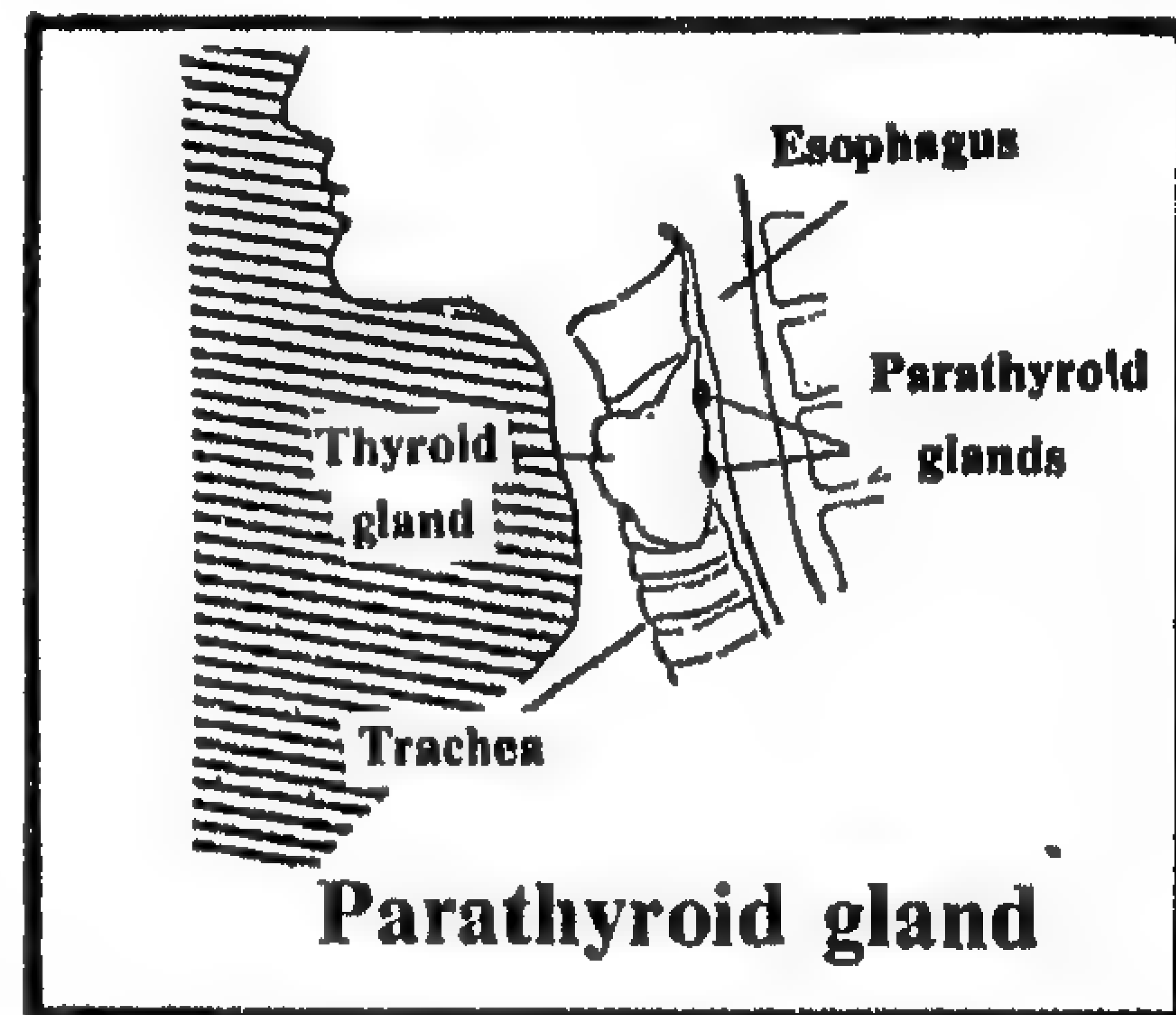


**endoparasites**



**ecto-parasites**

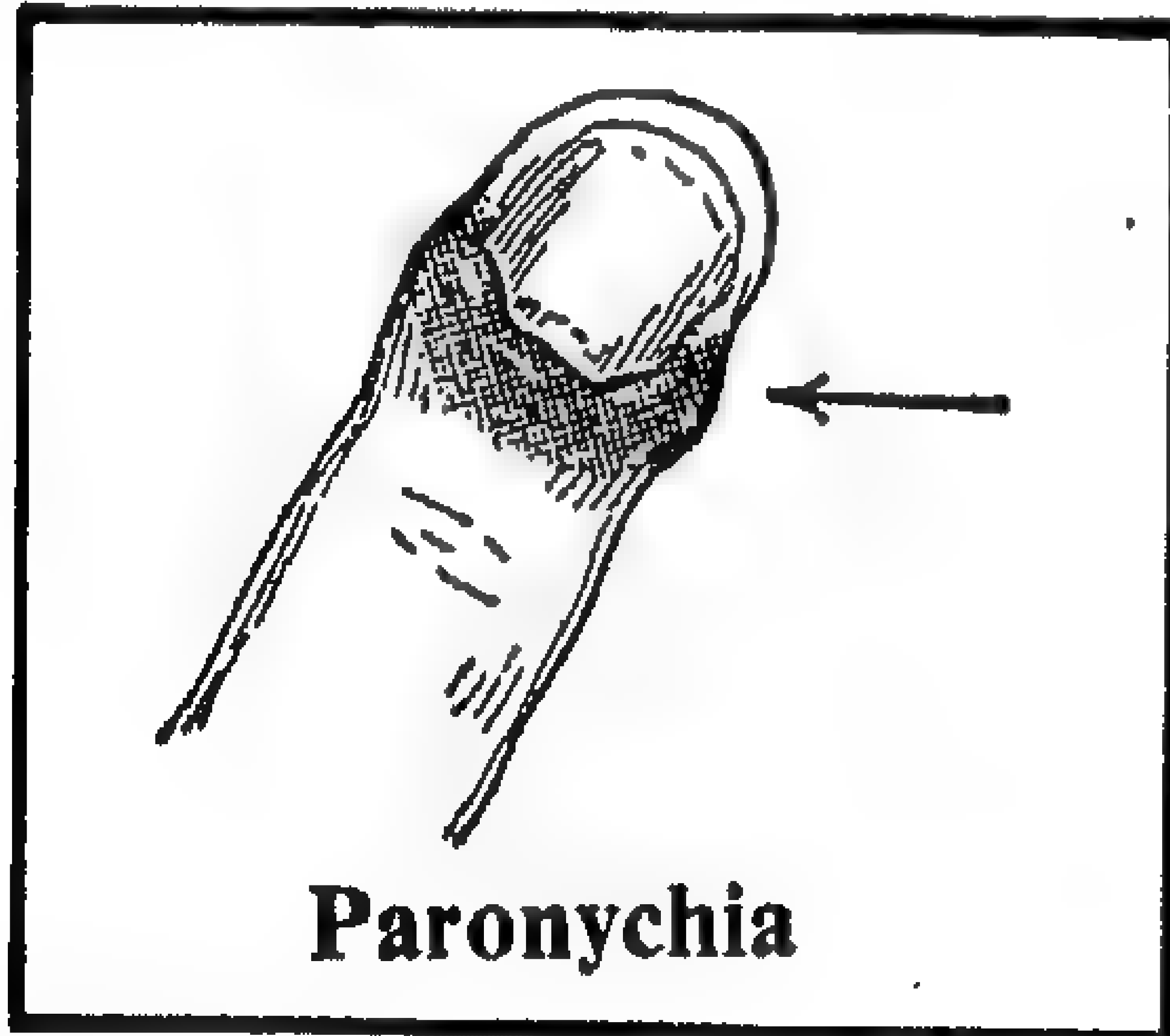
| | |
|---|---|
| **parasitic** | طُفَيْلى |
| **parasiticide** | مبيد الطفيليّات |
| **parasitism** | تطفُل . الطُّفَيْلِيّة |
| **parasitology** | علم الطفيليّات |
| **paraspadias** | مبال أو إحليل جانبى |
| **parasternal** | جار قصّى |
| **parasympathetic** | جار سمبتاوى .. اللاوُدّى |
| **parasympatholytic** | حالّ اللاوُدّى . حالّ جار السمبتاوى |
| **parasympathomimetic** | مُحاكى اللاوُدّى . منبّه جار السمبتاوى |
| **parasystole** | جَنيب الانقباض . ما بعد انقباض القلب |
| **parathyroid** | جَنيب الدرقية . الغدة جار الدرقية |



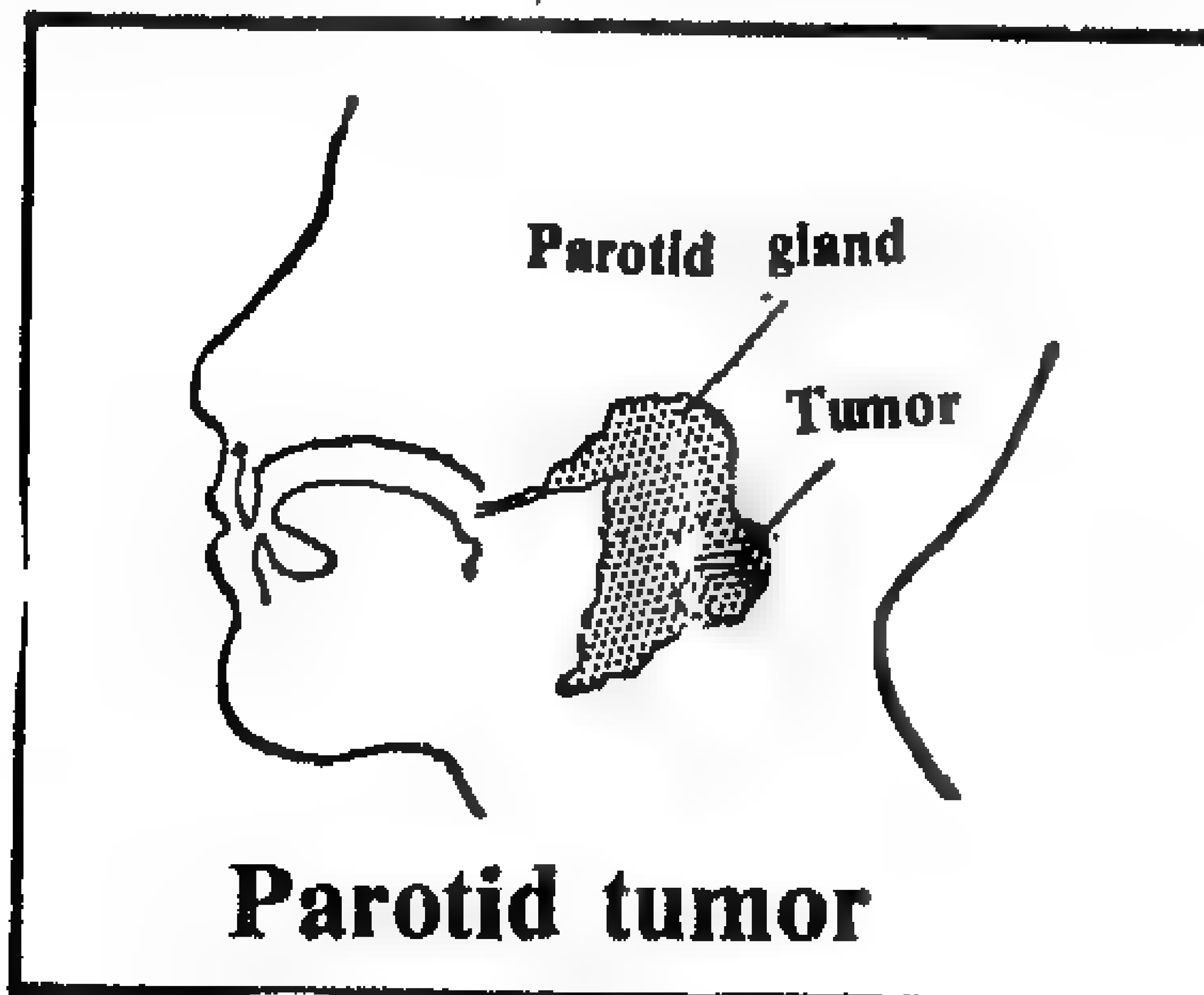
**Parathyroid gland**

| | |
|---|---|
| **parathyroidectomy** | استئصال الغدة جار الدرقية |
| **parathyroidoma** | وَرم الغدة جار الدرقية |
| **paratyphoid** | باراتيفود . شبيه التيفود نظير الحمى التيفية |
| **para-umbilical** | جنيب السُّرَّة . مجاور للسُّرَّة |
| **para-urethra** | إحليل جَنيب . مبال إضافى |
| **para-urethral** | جَنيب الإحليل . قُرب المبال |
| **para-urethritis** | التهاب جَنيب الإحليل . التهاب ما حول المبال |
| **paravertebral** | جار فقّارى |
| **parenchyma** | المَتْن . اللحمة . النسيج الحشوى النسيج اللبى . بارنشيما |
| **parenchymal** | مَتْنى . لحمى . لُبّى |
| **parenchymatitis** | التهاب المَتْن . التهاب النسيج الحشوى أو اللب |

parenchymatous مَتنى . لحمى .
لُبّى . بارنشيمى
parental أبوى
parenteral زَرْقاً : حقنًا (عن غير طريق الأمعاء)
paresis خَذَل . شلل خفيف
paresthesia مَذَل . انحراف الإحساس . تنميل
paresthetic مَذَلى
paretic خَذَلى . شللى
paries جدار
parietal جدارى
parietofrontal جدارى جبهى
parieto-occipital جدارى قَفَوى
parity إنسال . إنجابية . معادلة . مشابهة
Parkinson's syndrome متلازمة « باركنسن »
parkinsonian باركنسونى
parkinsonism الباركنسونيّة
paronychia داحِس . التهاب جار الظفر

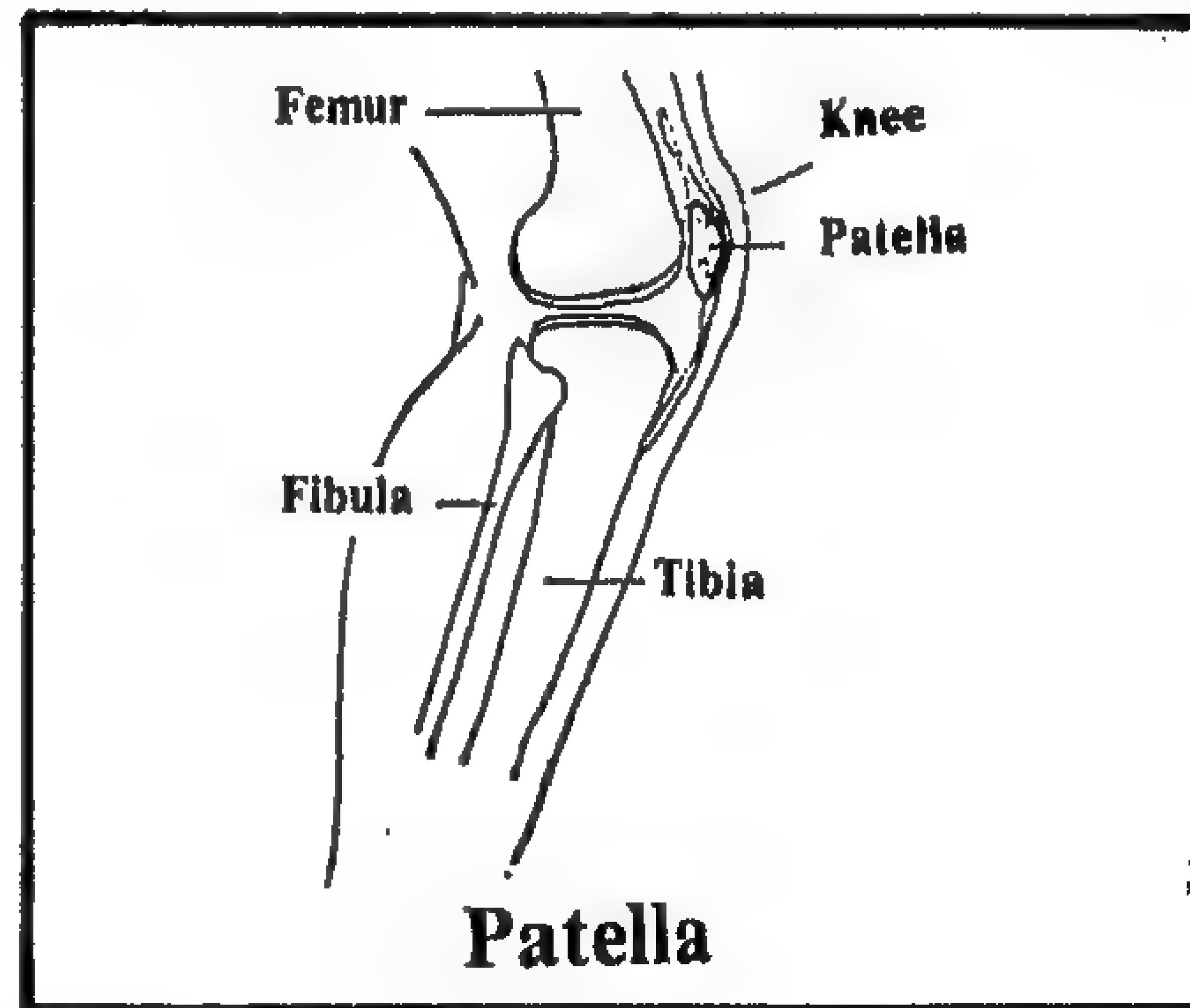

Paronychia

paronychial داحِسى
parotid gland الغدة النَّكَفيّة (غدة لُعابية)



Parotid tumor

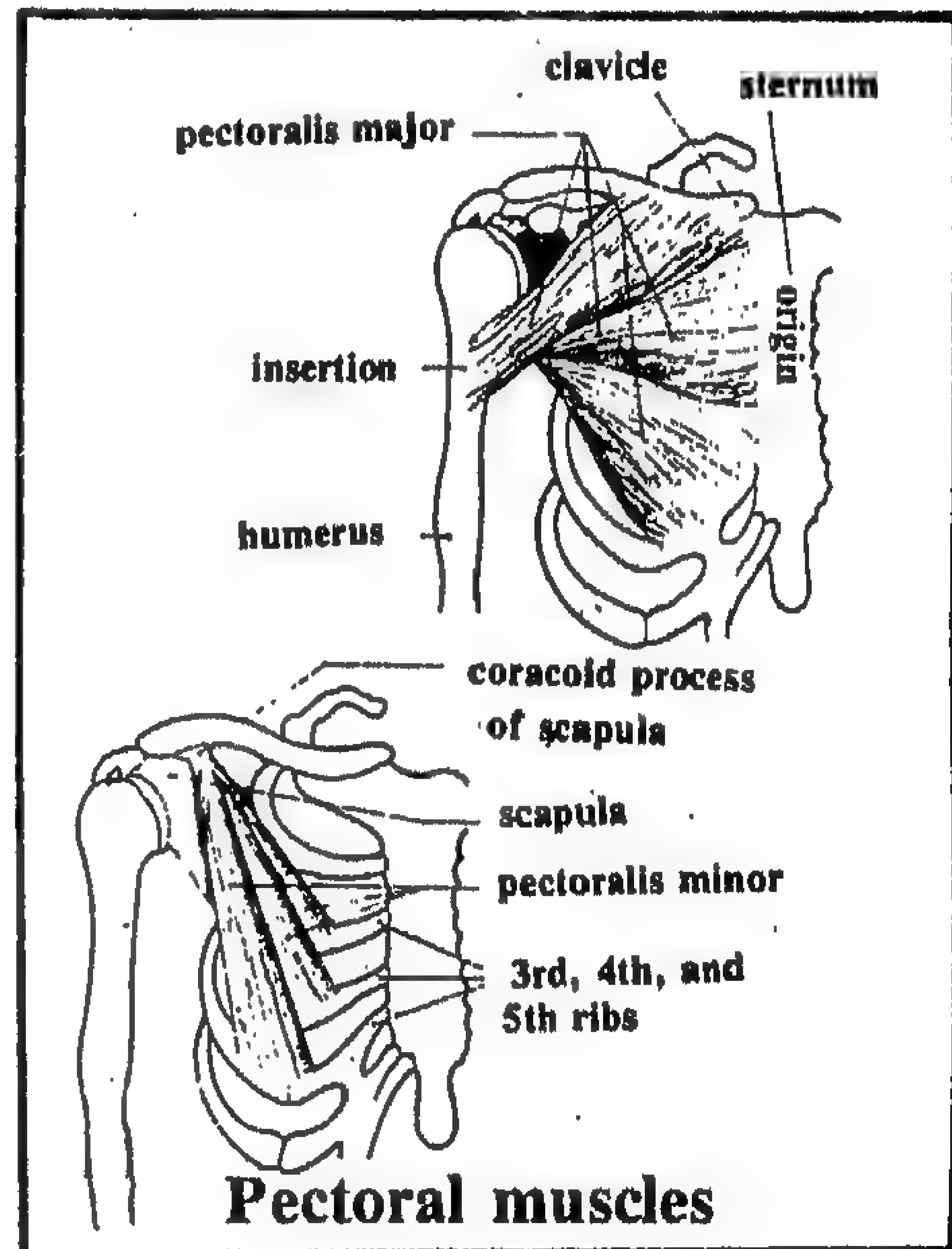
parotidean نكفى
parotidectomy استئصال الغدة النكفيّة
parotiditis = النكاف . التهاب النكفيّة
parotitis
paroxysm نَوْبة . انتياب
paroxysmal نَوْبى . انتيابى
pars جُزء
p. anterior hypophyses
جُزء النُّخاميّة الأمامى
parthenogenesis = توالُد عذرى .
parthogenesis تناسل بكرى ( بدون لقاح )
particle جُسيم . دقيقة .
particulate ذو جسيمات . مكوّن من دقائق
parturition الوَضْع . الولادة
passage مَمَرّ
paste مَعْجُون
Pasteurella باستوريلاً ( باكتيريا )
P. pestis الباستوريات الطاعونية
pasteurization البَسْتَرة
pastille مَصيص . باستيلية
patch لَطْخة . بُقعَة . رُقعَة
Peyer's لَطْخات « باير »
patella رَضَفة ( صابونة الركبة )



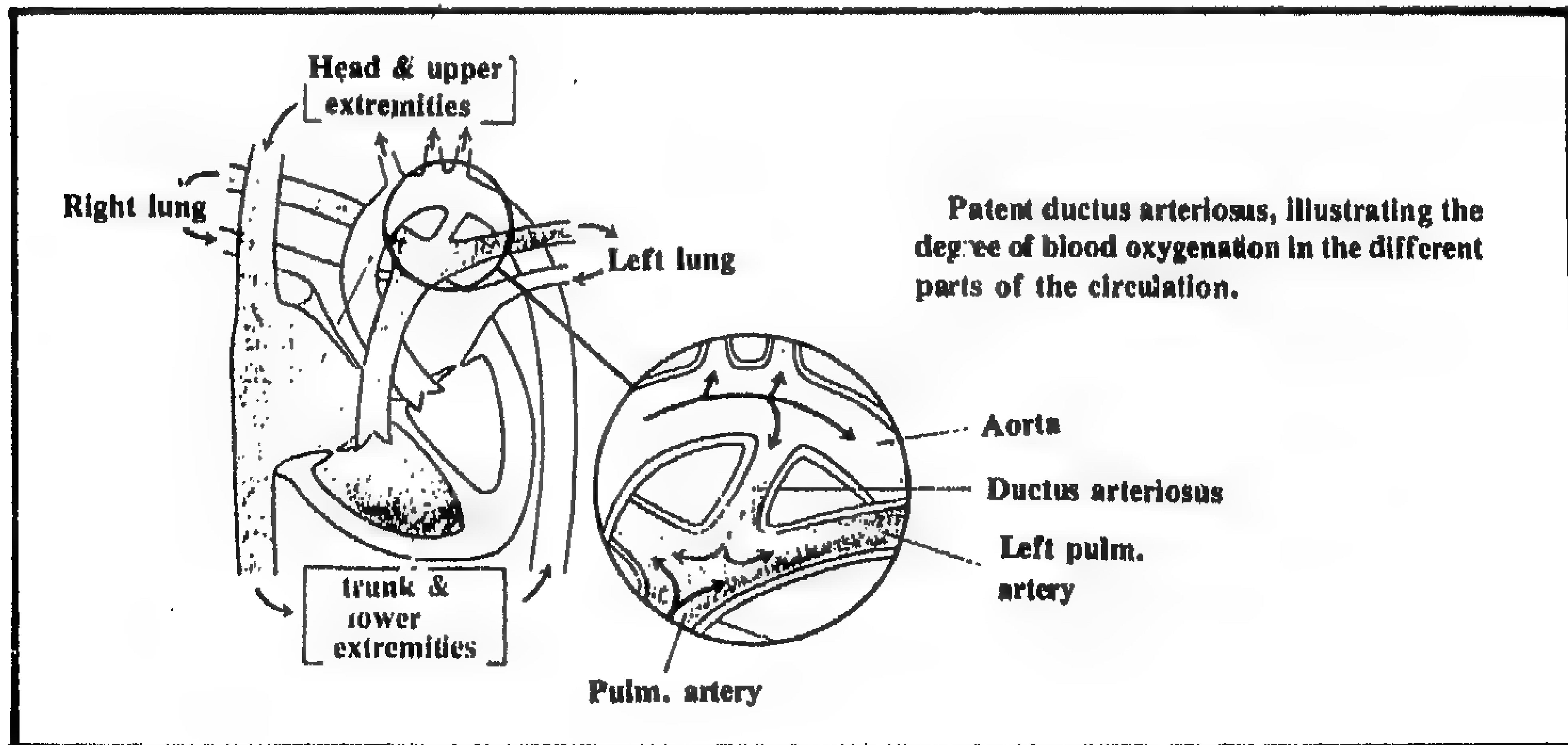
Patella

patellapexy تثبيت الرَّضَفة
patellar رَضَفى
patellectomy بتر أو قطع الرَّضفة

**patelliform** زَضفى الشكل
**patellofemoral** رضفى فخذى
**patency** انفتاح . وضوح . إنتشار
**patent** مفتوح . سالك
p., ductus arteriosus القناة الشريانية المفتوحة
**path** مَمَرّ
**patho-** مَرضى ( سابقة )
**pathogen** مُمْرِض . مُعِل . مُسبب للمرض
**pathogenesis** إمراض
**pathogenetic** إمراضى
**pathogenic** مُمْرِض
**pathogenicity** إمراضيّة
**pathognomonic** واصِم . صفة مرضية مُميزة . مُميِّز مرض
**pathognomony** الميزة المرضية
**pathognomy** وَصْم . علم علامات وأعراض المرض
**pathologic** = **pathological** مَرَضى
**pathologist** الأمراضى . أخصائى أمراض
**pathology** باثولوجيا . علم الأمراض
clinical p., علم الأمراض السريرى
comparative p., علم الأمراض المقارن
experimental p., علم الأمراض التجريبى
**pathophysiology** فسيولوجيا الأمراض
**pathway** مَسْلَك . مَمَرّ
**-pathy** إعتلال . مرض بِعلة (سابقة)
**patient** مريض . عليل
**pattern** طِراز . نموذج . مثال
**pause** توقُّف . سكتة . فترة
**pectoral** صدرى
p. muscles العضلات الصدريّة

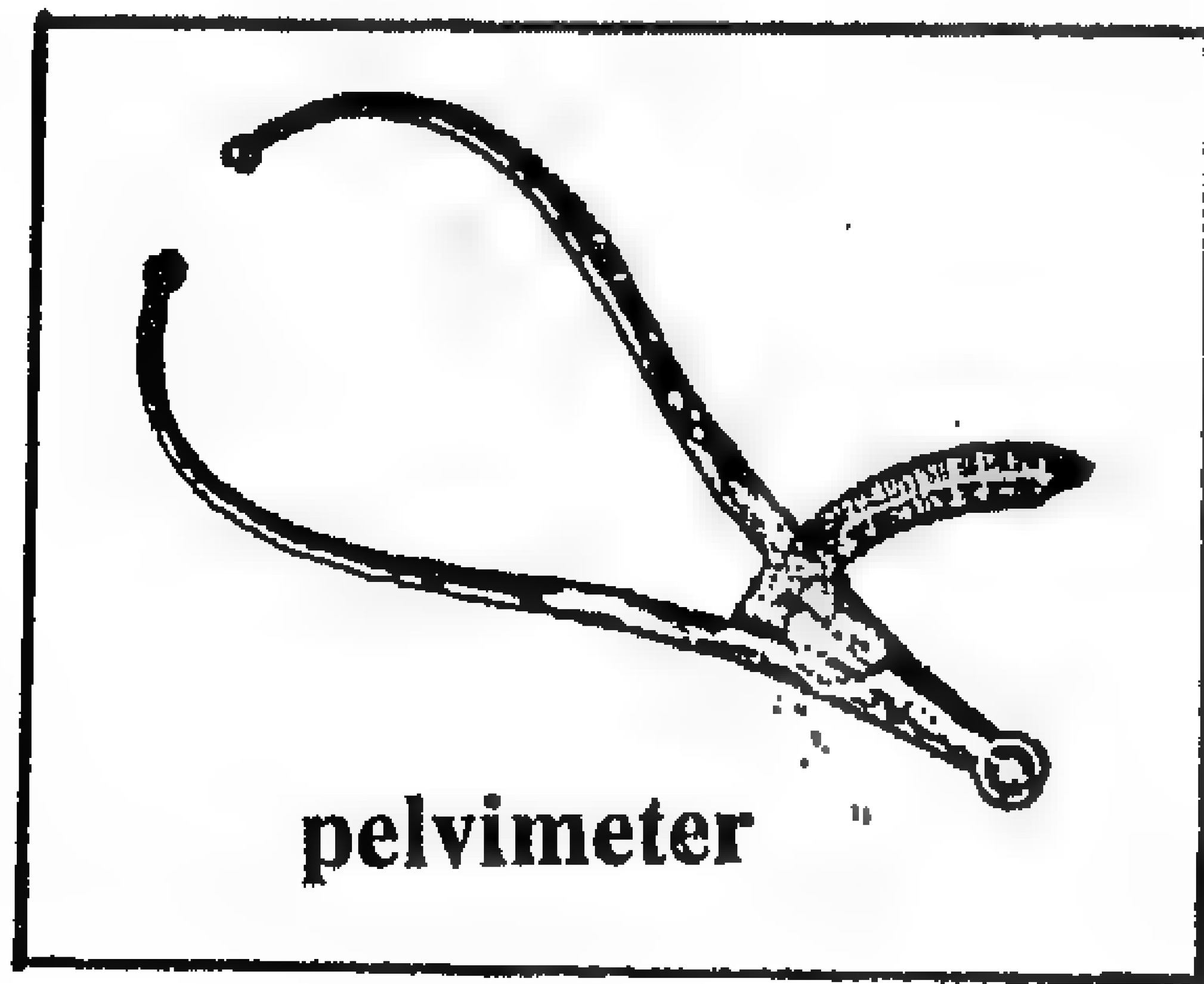


Pectoral muscles

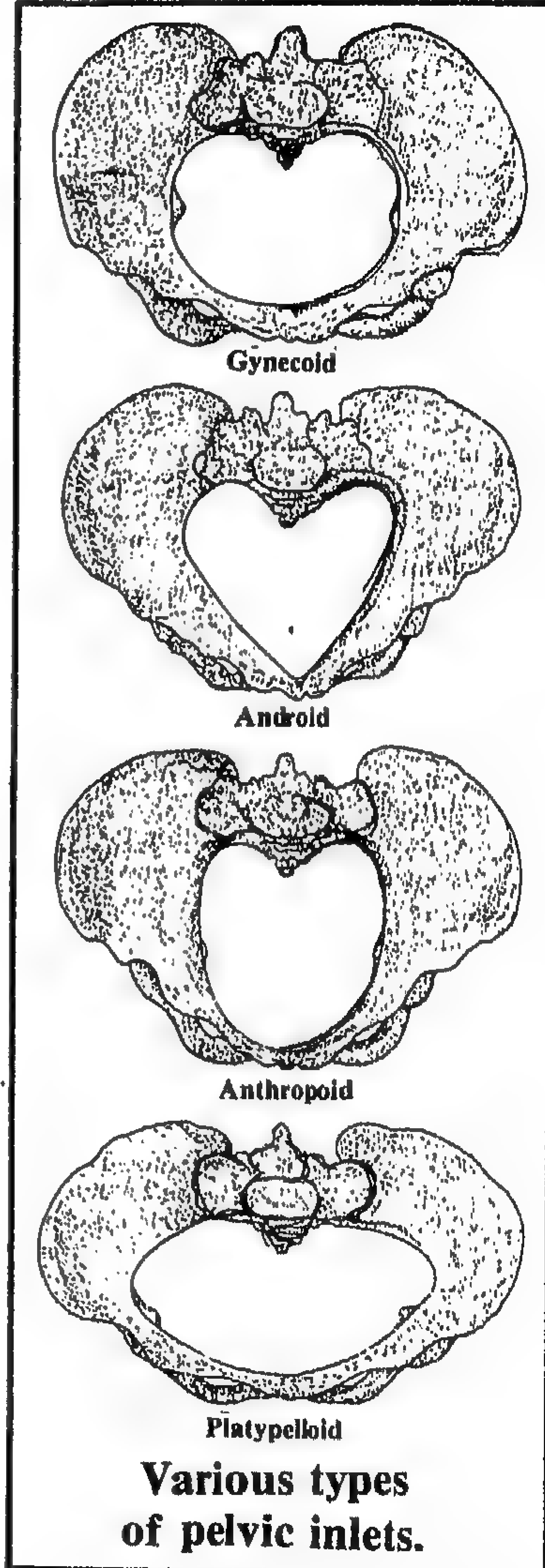


Patent ductus arteriosus, illustrating the degree of blood oxygenation in the different parts of the circulation.

| | |
|---|---|
| **pectoralis** | الصدرية ( عضلة ) |
| **pectoriloquy** | الهَمْس الصدرى . هَمْهَمة |
| **pectus** | صدر |
| **pedal** | قَدَمى |
| **pediatric** | متعلّق بطب الأطفال |
| **pediatrician** | أخصائى أطفال |
| **pediatrics** | طبّ الأطفال |
| **pediatry** | طب الأطفال |
| **pedicle** | عُنق . سُوَيْقة . ساق صغير |
| **pediculicide** | مُبيد القمْل |
| **pediculosis** | قَمَل . قُمال |
| **pediculous** | مُقمّل |
| **pediculus** | جنس القمل . قملة |
| **pedo-** | طِفْلى . قَدَمى ( سابقة ) |
| **pedodontics** | طب أسنان الأطفال |
| **pedodontist** | طبيب أسنان الأطفال |
| **peduncle** | سُوَيْقَة . عُنيق |
| **peduncular** | سُوَيْقى |
| **pedunculated** | مُسَوَّق . ذو سويقة أو عنق |
| **pedunculotomy** | شقّ السويقة أو العُنيق |
| **pedunculus** | سويقة |
| **peel** | قِشْرٌ . قشرة . يقشّر |
| **peeling** | تقشير |
| **pellagra** | بلاجرا |
| **pellagra sine pellagra** | بلاجرا بلا طَفْح |
| **pellagral** | بلاجرى |
| **pelvic** | حَوْضى |
| **pelvimeter** | مقياس الحوض |

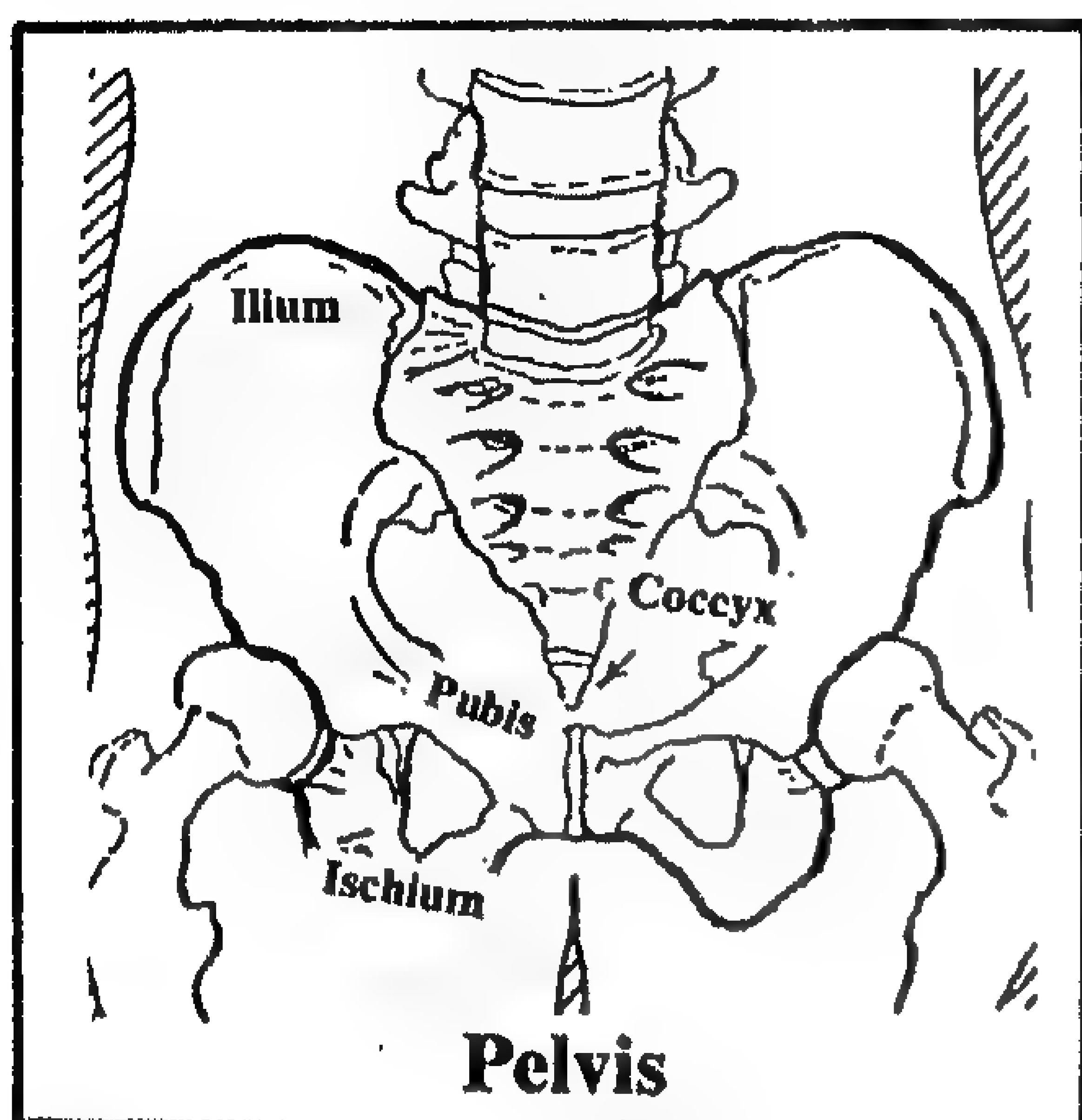

pelvimeter

| | |
|---|---|
| **pelvimetry** | قياس الحوض |
| **pelvirectal** | مستقيمى حوضى |
| **pelvis** | حَوْض |



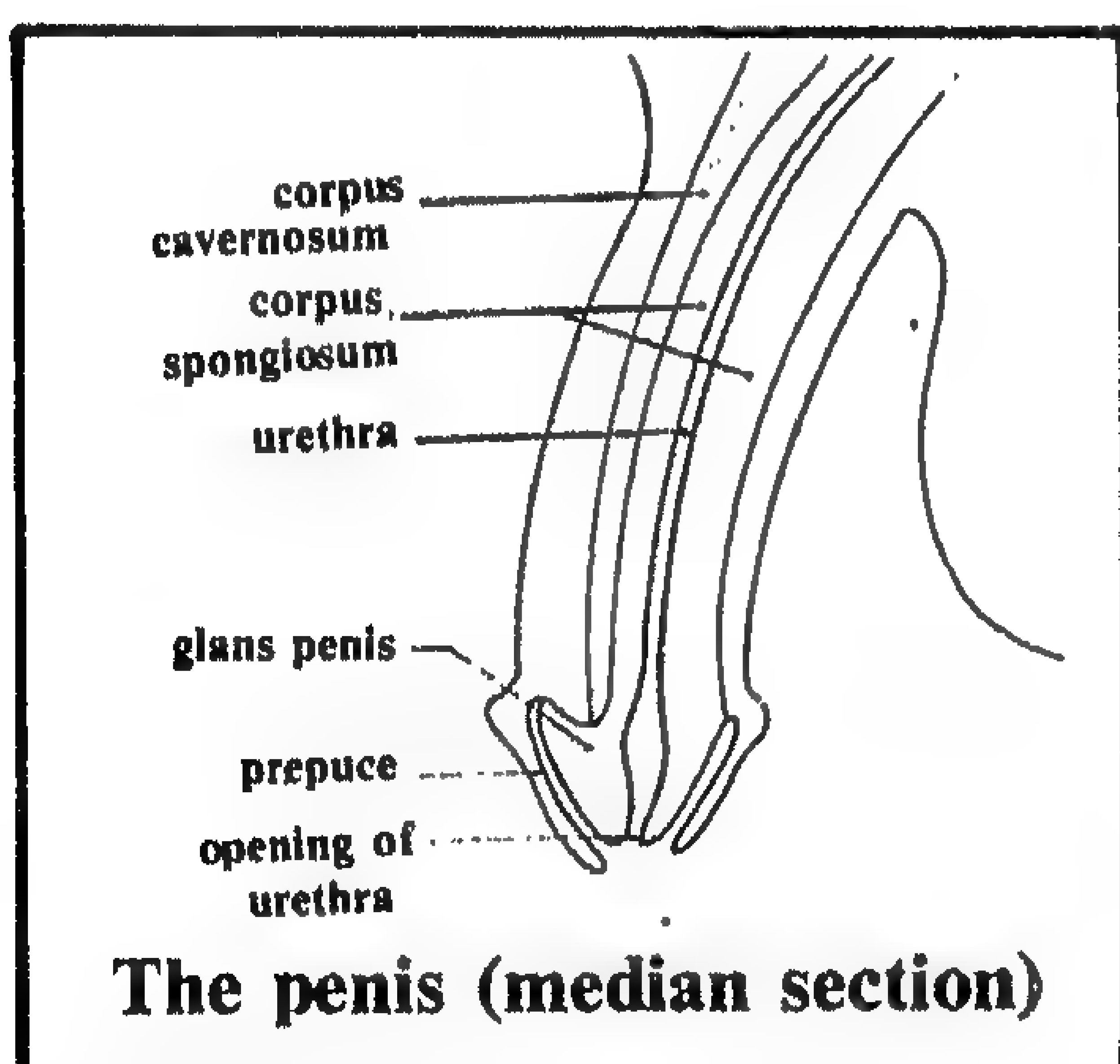
Various types of pelvic inlets.

| | |
|---|---|
| **pelvisacral** | حَوْضى عَجُزى |
| **pemphigus** | فُقّاع ( مرض جلدى ) |
| **pendular** | بندولى ( مثل بندول الساعة ) |
| **pendulous** | متدلّى . متهدّل . مسترخى |
| p. abdomen | بَطن متهدّل |



Pelvis

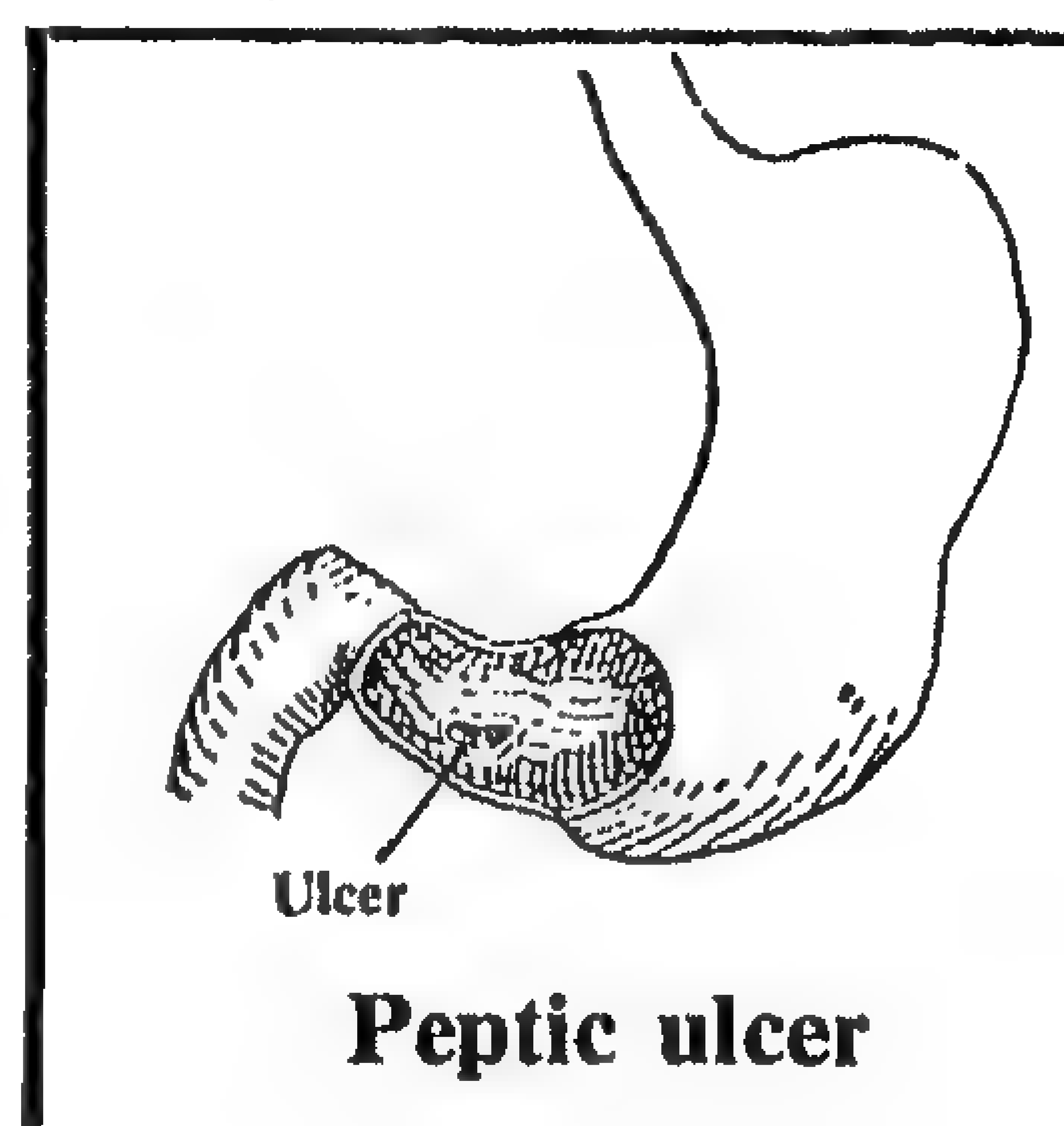
**pendulum** بندول ( الساعة )
**penetrating** نافذ . خارق
**penicillin** بنسلين
**penis** القضيب



The penis (median section)

**penitis** التهاب القضيب
**penniform** ريشي الشكل
**pent-, penta-** خُماسي ( سابقة )
**pentavalent** خُماسيّ التكافؤ
**pentose** بنتوز . سكَّر خُماسي
**pentosuria** بيلة بنتوزية . بول بنتوزى
**peppermint** نعناع
**pepsin** ببسين . هَضْمين

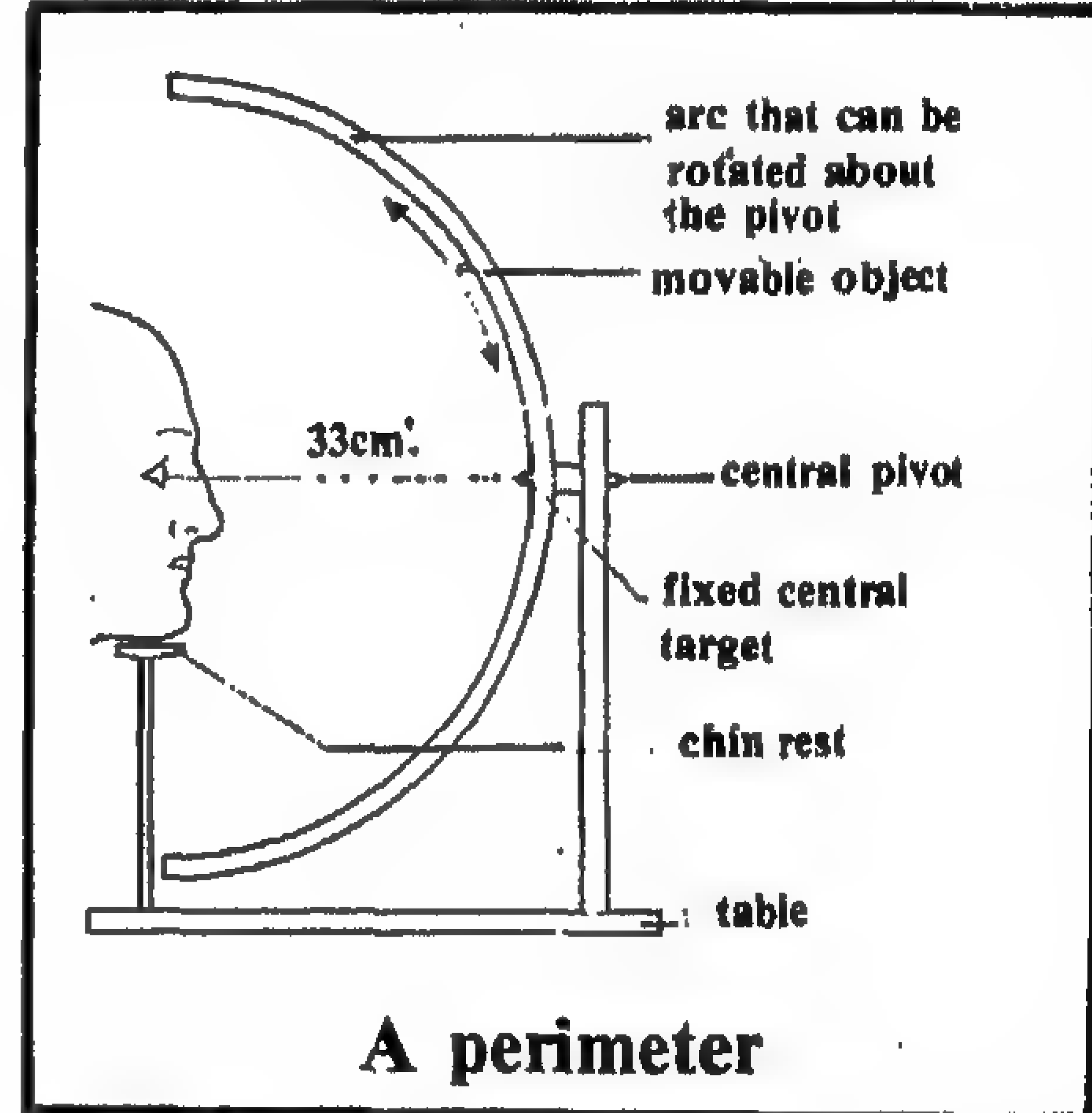
**peptic** ببسيني . هضمي
p. ulcer
قُرحة هضميّة . قرحة المعدة والاثنى عشر



Peptic ulcer

**peptone** ببتون
**per anum** بالشّرج
**percentage** نسبة مئوية
**perception** إدراك . تمييز
**percolation** خَلْخَلة . ترشيح . الاستخراج بالنقع
**percolator** مُخَلْخِلة مُرشّح ( جهاز )
**percuss** يقْرَع . يخبط
**percussion** القَرْع
**percutaneous** خلال الجلد . عن طريق الجلد
**perforated** مثقوب
**perforating** ثاقِب
p. ulcer قرحة ثاقبة
**perforation** ثَقْب . ثُقْب
**perfuse** يُرْوى . ينضح
**perfusion** إرواء . رش . انصباب السوائل
**peri-** حول . محيط ( سابقة )
**periadenitis** التهاب ما حول الغدّة
**periadventitial** خارج الغمد
**perianal** حول الشرج
**periappendicular** حول الزائدة
**periarteritis** التهاب محيط الشريان . التهاب ظهارة الشريان
p. nodosa التهاب محيط الشريان العُقدى
**periarthritis** التهاب ما حَوْل المفصِل

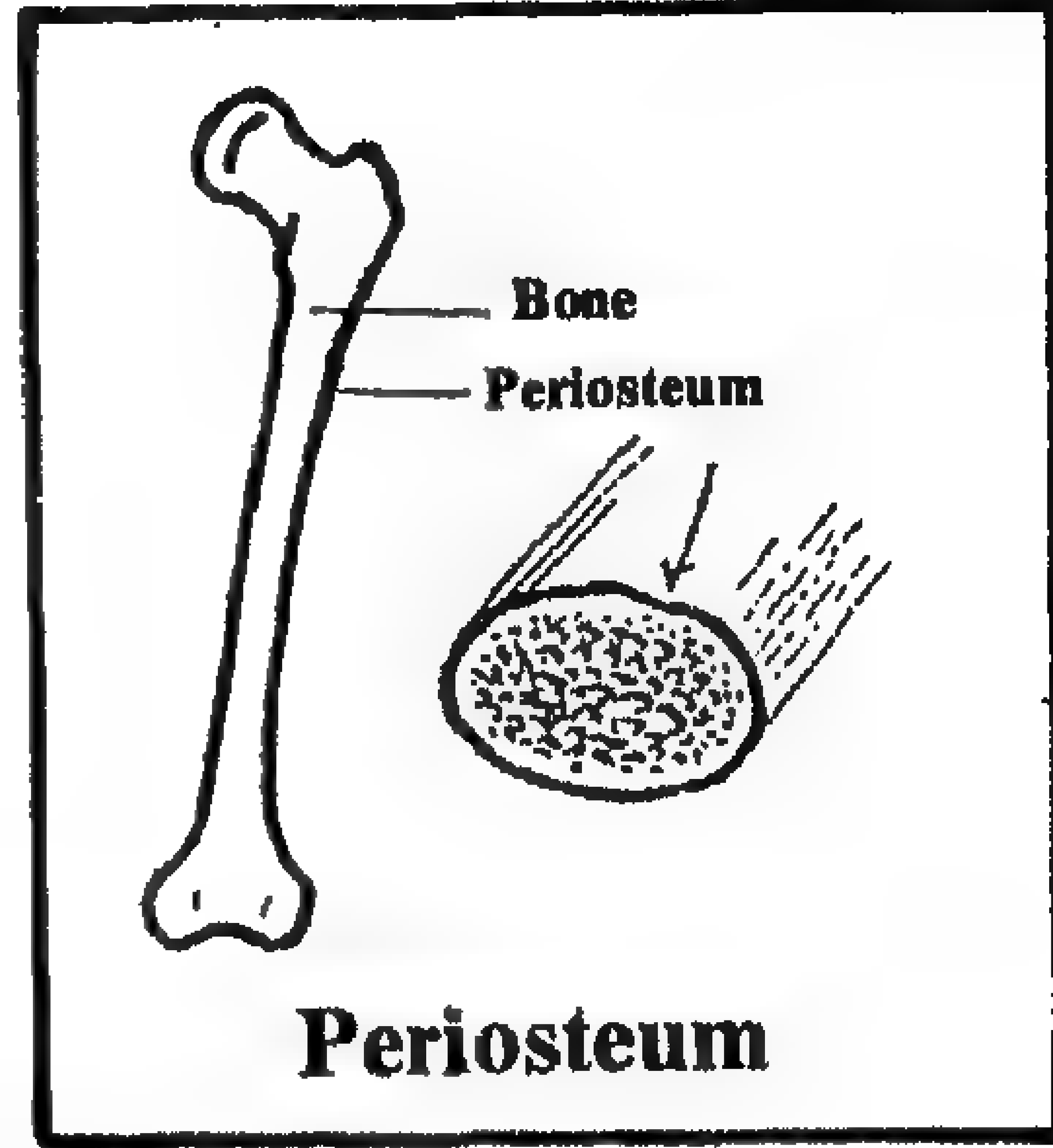
| | |
|---|---|
| **periarticular** | حَوْل المَفْصِل |
| **periauricular** | حول الأذن . حول الأذين |
| **periaxial** | حول المحور |
| **pericardectomy** | قطع أو استئصال التامور |
| **pericardiac** = **pericardial** | تامُوَرى |
| **pericardicentesis** | بَزْل التامور |
| **pericardiectomy** | قطع التامور |
| **pericardiolysis** | تحرير التامور |
| **pericardiophrenic** | تاموري حجابي |
| **pericardiopleural** | تاموري جَنْبي أو بلوري |
| **pericardiorrhaphy** | رفو التامور |
| **pericardiotomy** | شقّ التامور |
| **pericarditis** | التهاب التامور |
| **pericardium** | التامُور |
| adherent p., | التامور المُلتصِق |
| parietal p., | التامور الجِداري |
| visceral p., | التامور الحَشَوي |
| **pericardotomy** | شقّ التامور |
| **pericellular** | حَوْل الخليّة |
| **pericentral** | حَوْل المركز |
| **perichondrial** | حَوْل غضروف . سِمْحاق غضروفي |
| **perichondritis** | التهاب ما حول الغضروف . التهاب سِمْحاق الغُضروف |
| **perichondrium** | غشاء الغضروف أو سِمْحاقه |
| **perichondroma** | ورم سِمْحاق الغضروف |
| **pericolitis** | التهاب حول القُولون |
| **periconchal** | حَوْل المحَارة (محارة الأذن) |
| **periconchitis** | التهاب محيط المحارة |
| **pericorneal** | حول القرنية |
| **pericoronal** | حول الإكليل |
| **pericoronitis** | التهاب حول الإكليل |
| **pericranial** | سمحاق قِحْفي |
| **pericranitis** | التهاب سمحاق القِحف |
| **pericranium** | سِمحاق القِحف |
| **pericystitis** | التهاب حول المثانة |
| **peridental** | حَوْل السِّن |
| **peridentitis** | التهاب حول سِنّي |
| **peridentium** | حَوالى السِّنّ |
| **peridentoclasia** | تفتت ما حول الأسنان . تَنخرُّ حَوالى السن |
| **peridural** | حول الأم الجافية |
| **periependymal** | حَوْل البطانة العصبية |
| **perifolliculitis** | التهاب حول الجُرَيبات أو الحويصلات الشعرّية |
| **perimeter** | مُحيط الشكل . مقياس مجال البصر |




**A perimeter**

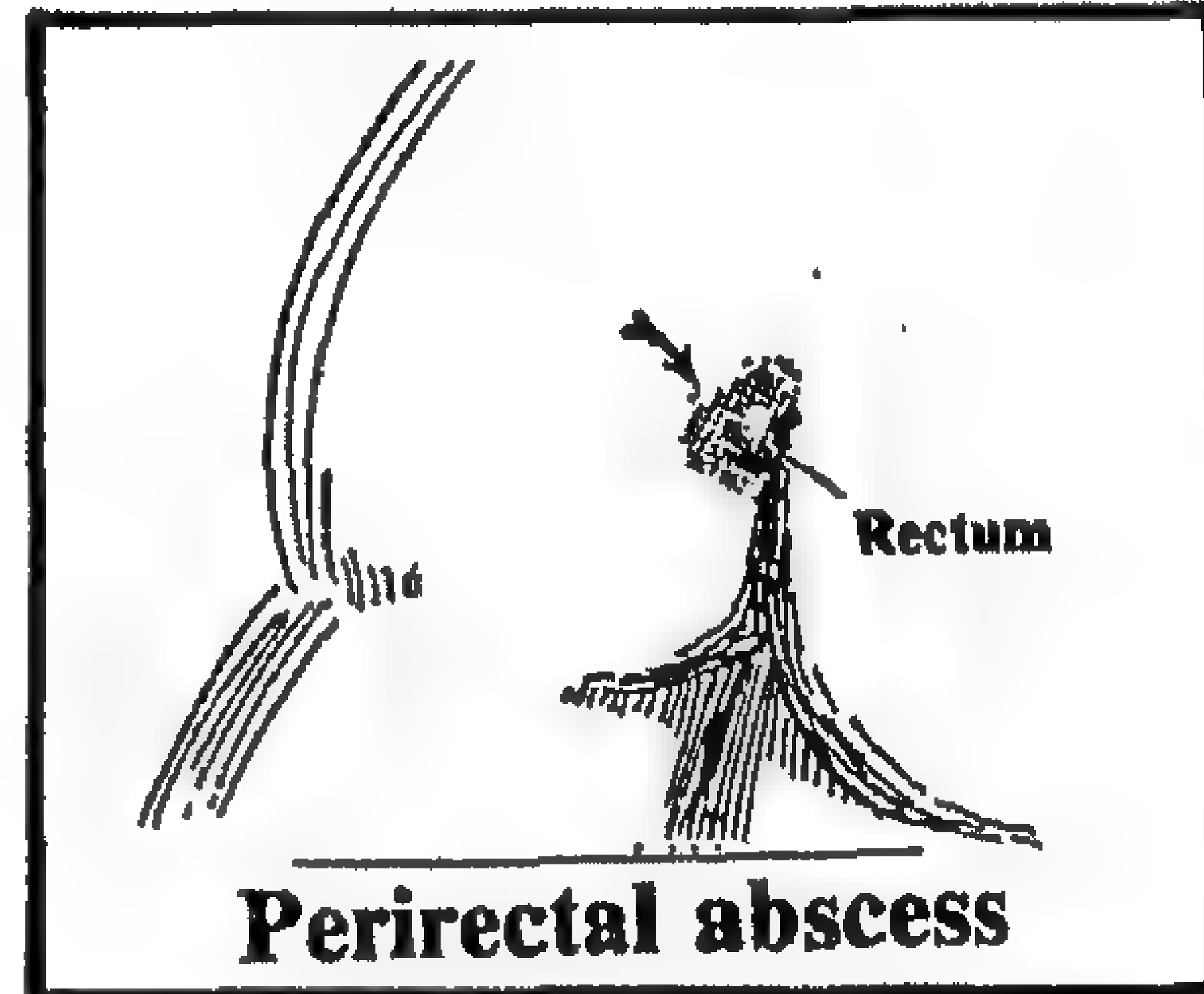
| | |
|---|---|
| **perimetritis** | التهاب ظهارة الرَّحم |
| **perimetrium** | ظِهارة الرحم . بريتون الرحم |
| **perimetry** | قياس مجال البصر |
| **perinatal** | حَوالى الوِلادة . متعلّق بزمن الولادة |
| **perineal** | عِجانى |
| **perineoplasty** | تقويم العِجان |
| **perineorrhaphy** | رفو العِجان |
| **perineostomy** | فغر أو تفميم العِجان |
| **perineotomy** | شق العِجان |
| **perineovulvar** | عجاني فَرْجي |
| **perinephric** | حول كلوى |

**perinephritis** إلتهاب حول كلوى
**perinephrium** حوْل الكلية
**perineum** عِجان ( بين المحلين )
**perineural** حول العصب
**perineurial** متعلّق بظهارة أو غلاف العصب
**perineuritis** التهاب ظهارة العصب .
التهاب غلاف الحزمة العصبية
**perineurium** ظهارة العصب .
غلاف الحزمة العصبية
**periocular** حول المُقلة . محيط العين
**period** فَترة . الدورة الشهرية
incubation p., فَترة الحِضانة
**periodic** دَوْرى
**periodicity** دَوْرِيّة
**periodontal** حَوْل السِّن
**periodontics** علم أمراض الأنسجة
حول السنيّة
**periodontitis** التهاب ما حول السِّن
**periodontium** حَوالى السِّن .
النسيج الحول سنّى
**perioral** حوْل الفم . حول فموى
**periorbit** = **periorbita** سمحاق الحجاج
**periorchitis** التهاب ظِهارة الخصية
التهاب الطبقة الجدارية للخصية
**periorchium** ظِهارة الخصية .
طبقة الخصية الجدارية
**periosteal** سمحاقى
**periosteitis** = **periostitis** التهاب السمحاق
**periosteoma** ورم سمحاقى
**periosteum** سِمْحاق . غلاف العظام
**periostitis** التهاب السِّمحاق
**periostosis** تعظّم سِمحاقى
**periostosteitis** التهاب العظم والسِّمحاق
**periostotomy** شقّ السِّمحاق



Periosteum

**peripheral** محيطى . طرفى
**periphery** مُحِيْط
**periphlebitis** التهاب حوْل الوريد
**periportal** حَوْل البابى ( الوريد البابى )
**peripyloric** حَوْل البَواب
**perirectal** حَوْل الشرج محيط بالمستقيم
p. abscess خُراج حول شرجى



Perirectal abscess

**perirectitis** التهاب حوْل المستقيم
**perirenal** حوْل الكلية
**perisplenic** حوْل الطّحال
**perisplenitis** التهاب محيط الطّحال
**peristalsis** التّحوّى . الحركة الدودية للأمعاء
**peristaltic** مُتحوّى . متعلّق بالحركة
الدودية للأمعاء
**peritendineum** غمد الأوتار
**peritendinitis** التهاب محيط الوتر
**peritoneal** خِلْبى . بريتونى

p. dialysis — دَيْلَزة بريتونية . غسيل بريتونى

**peritoneoscope** — مِنظار الخِلْب أو البريتون

**peritoneoscopy** — تنظير بريتونى . تنظير الخِلْب

**peritoneum** — الخِلْب . البريتون

parietal p., — الخِلْب الجدارى

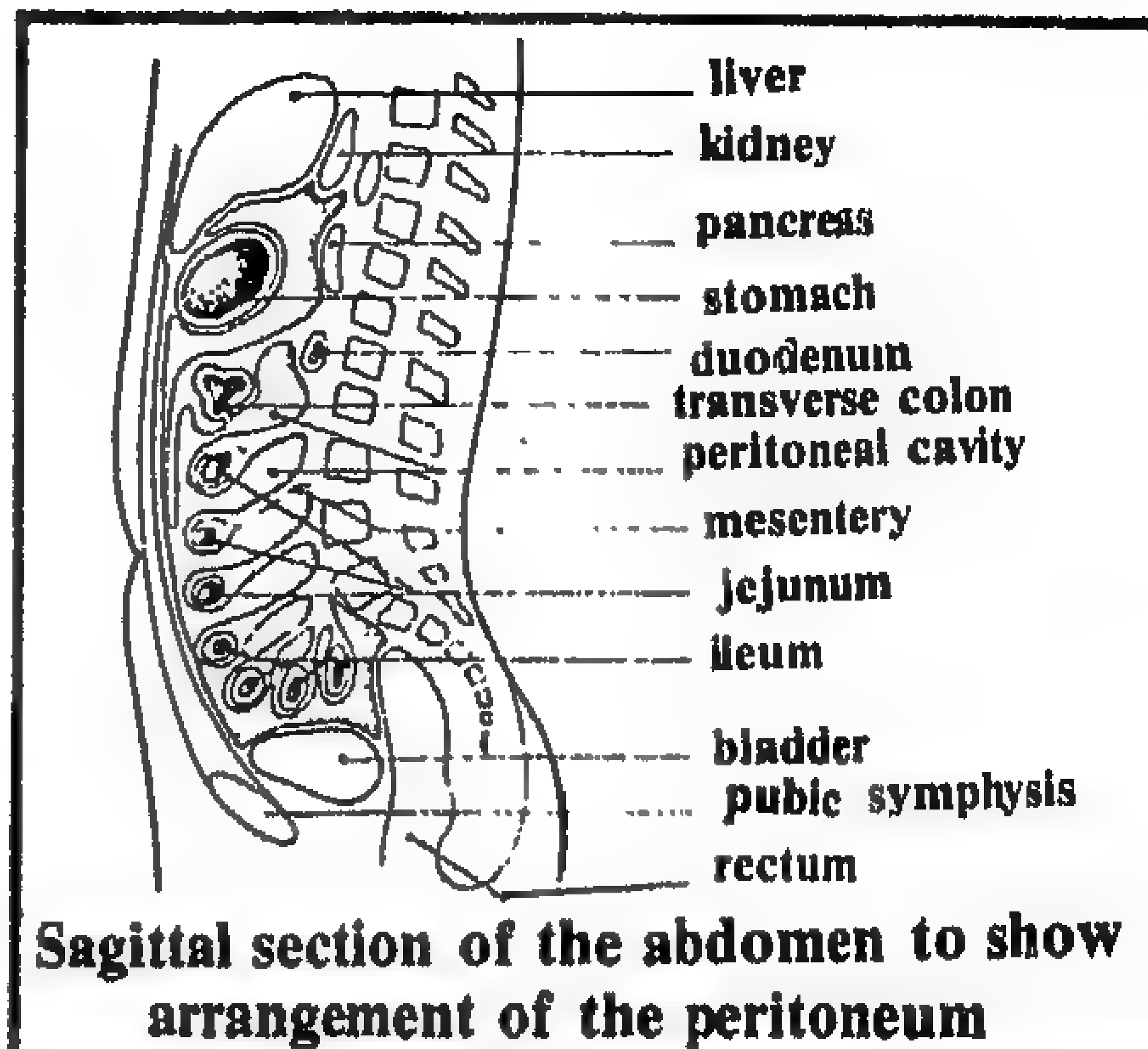
visceral p., — الخِلْب الحَشَوى

**peritonitis** — التهاب الخِلْب . التهاب بريتونى

**peritonsillar** — حَوْل اللَّوْزة

**peritonsillitis** — التهاب ما حول اللَّوْزة

**perityphlitis** — التهاب حول الأعور

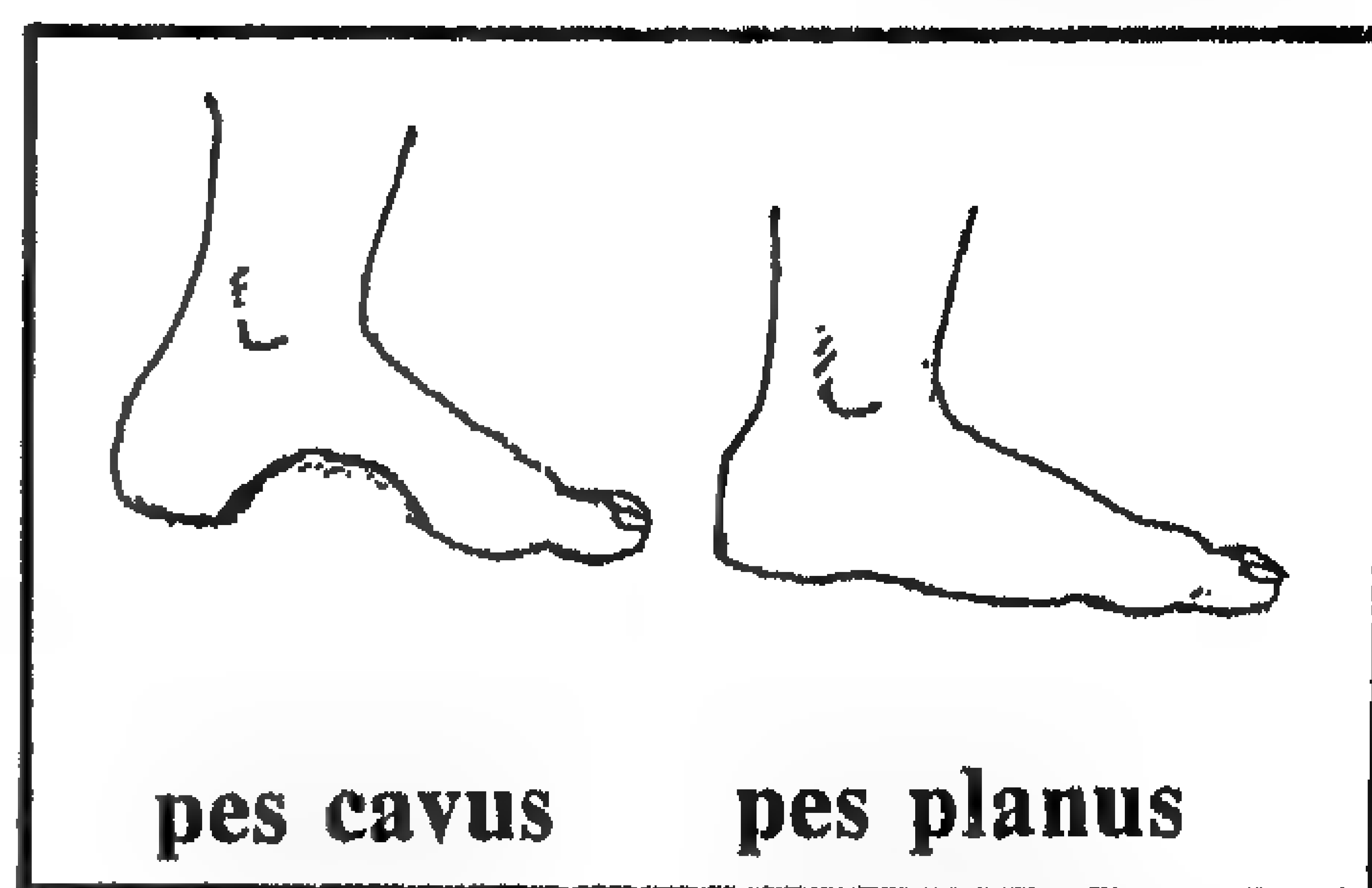



**Sagittal section of the abdomen to show arrangement of the peritoneum**

Dialysate
Clamp
Filter
A
Clamp
Drain
dialyser container
Heater bag
B
Patient
weighing
Drain
C
Peritoneal dialysis solution
Peritoneal cavity
Catheter
Catheter adapter
Transfer set
CLOSED SYSTEM

**Peritoneal dialysis. A, Manual, three-way method. B, Cycler dialysis. During fluid instillation, tube 3 allows warm solution to flow into the peritoneal cavity; tube 4 allows drainage from the weighing bag into the floor drain; and tubes 1 and 2 are closed. At the end of the "drain" cycle, tubes 3 and 4 are closed, and tube 1 is opened to allow flow from the containers into the heater bag. Tube 2 then allows drainage from the patient to flow into the weighing bag. C, Method for continuous ambulatory peritoneal dialysis.**

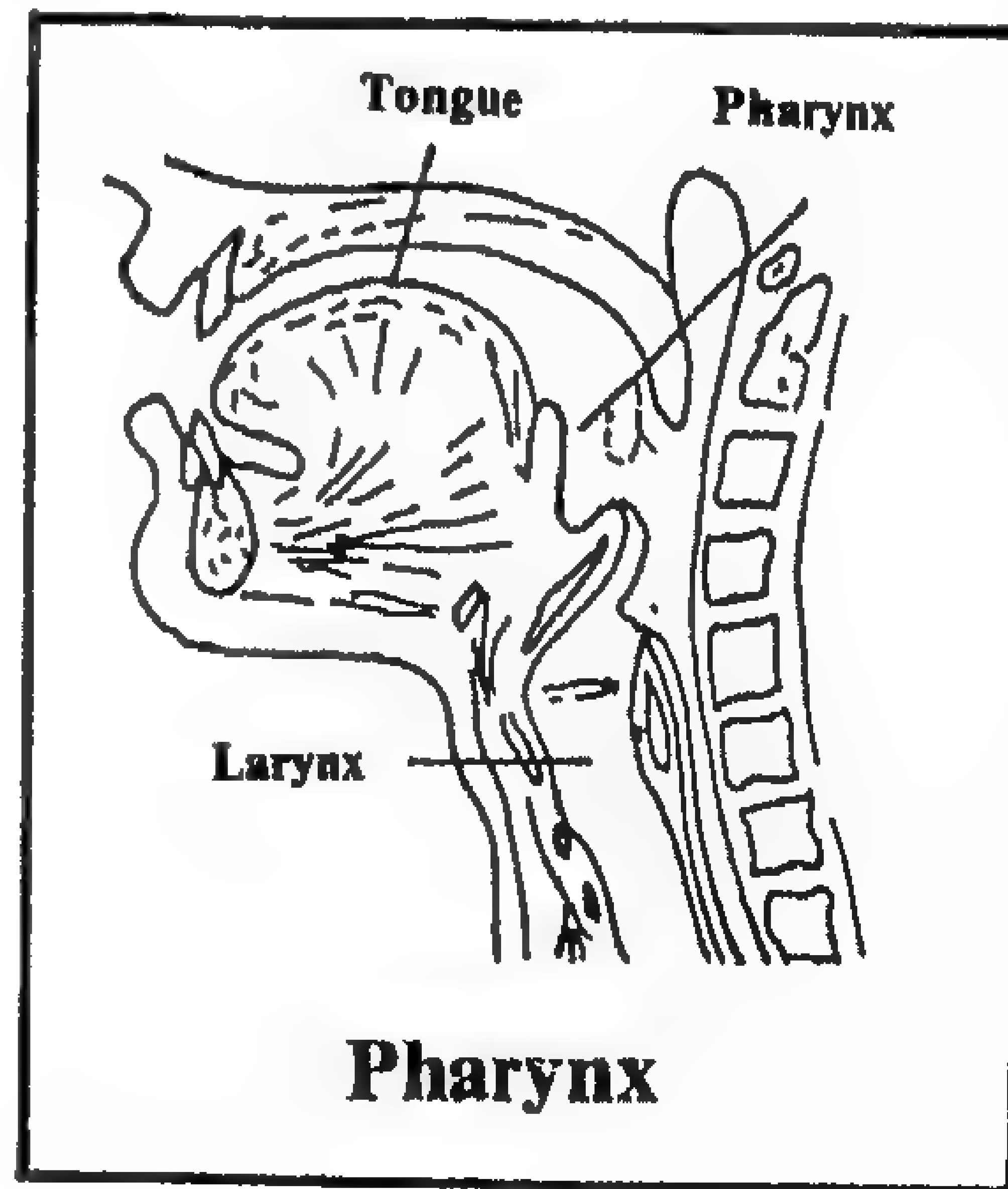
**perivascular** حوْل وعائى
**perivertebral** حوْل الفقار
**perivitelline** حول المُحّ أو الصفار
**perlèche** صُماغ . التهاب زوايا الفم
**permanent** دائم . ثابت
**permeability** نفوذيّة . القابلية للنفاذ أو التخلّل
**permeable** نُفوذ . قابل للنفاذ أو للتخلّل
**permeation** تغلغل . نفاذ . انتشار
**perone** عظم الشظية
syn; fibula
**peroneal** شَظَوى . شظيّى
**peroral** بالفم . بطريق الفم
**per os** بالفم . عن طريق الفم
**per rectum** بالمستقيم . عن طريق المستقيم
**perseveration** رجعة . مُعَاوَدة . استمرار
**persistant** باقٍ . مُثابر
**personality** شخصيّة
alternating p., شخصية مزدوجة . متناوبة
cycloid p., شخصية . شبه دورية
dissociated p., شخصية مفتتة
double p.,(dual p.) شخصية مزدوجة
inadequate p., شخصية غير سويّة
introverted p., شخصية انطوائية
multiple p., شخصية متعدّدة
neurotic p., شخصية عصبية
split p., شخصية منقسمة
**perspiration** تعرُّق . إفراز العرق
**Perthes' disease** داء « برتس »
**pertussis** السعال الديكى . الشّاهوق . الشهقة
**perversion** انحراف . قلب . عكس
sexual p. انحراف جنسى
**pes** قَدَم
p. cavus قدم خمصاء أو مجوّفة
p. planus قدم فَطْحاء أو مفلطحة
p. pronatus قدم كَبّاء
p. supinatus قدم بَطْحاء




**pessary** فرزجة . لبوس مهبلى
**pesticid** مبيد الهوام.مبيد الآفات (النباتية والحيوانية)
**pestis** الطاعون
syn; plague
**petechia** حَبر . نقط دمويّة صغيرة
**petechial** حَبَرى . نقطى
**petit mal** الصَّرْع الصغير
**petroleum** نَفْط . بترول
**petromastoid** صَخرى خُشّائى
**petrosal** صَخرى
**petrosomastoid** صَخرى خُشّائى
**petrosphenoid** صَخرى وَتِدى
**petrous** صَخرى
**-pexy** تثبيت ( لاحقة )
**phaco-** عدسة . عدس ( سابقة )
**phacocyst** محفظة العدسة
**phacocystectomy** استئصال محفظة العدسة
**phacocystitis** التهاب محفظة العدسة
**phacoerysis** شفط العدسة
**phacohymenitis** التهاب غشاء العدسة
**phacolysis** انحلال العدسة
**phacomalacia** تليُّن العدسة
**phacosclerosis** تصلُّب العدسة
**phacoscotasmus** سحابة العدسة
**phacotherapy** المعالجة بحمامات الشمس
**phage** عاثية . ملتهم . أكال
**phagedena** قرحة آكِلة
**phago-** بلعمة . بَلْعَمى . أكال (سابقة)

**phagocyte** خلية بلعمية . خلية أكالة أو ملتهمة
**phagocytic** بَلْعمي
**phagocytoblast** أرومة البَلْعمية . الخلية الأكالة الأولية
**phagocytosis** تَبلْعُم . بَلْعَمة . التهام
**phagomania** هَوَس الأكل
**phagophobia** رُهاب الأكل
**phako-** عَدَس ( سابقة )
**phakoma** ورم العدسة
**phalangeal** سُلامي
**phalangectomy** بتر أو قطع السلاميّات
**phalanges** السُّلاميات
**phalangitis** التهاب السلاميّات
**phalanx** سُلامية . أحد عظام الأصابع
**phallalgia** ألم القضيب
**phallectomy** بتر القضيب
**phallo-** قضيبي ( سابقة )
**phallodynia** ألم القضيب
**phallus** القضيب
syn; penis
**pharmaceutic** صيدلي . أقربازيني
**pharmaceutical** صَيْدلاني . أقربازيني
**pharmaceutics** الصيْدلانيّات . الأقرابازين
**pharmacist** صَيْدلي
**pharmaco-** دوائي ( سابقة )
**pharmacognosy** علم العقاقير
**pharmacologist** أخصائي صيدلة . عالم بالأدوية
**pharmacology** الدّوائيات . علم الصيدلة
**pharmacopeia** دستور الأدوية
**pharmacophilia** أُلفة الأدوية
**pharmacophobia** رُهاب الأدوية . خوف مرضي من العقاقير
**pharmacy** صَيْدلية . صَيْدلة
**pharyngeal** بُلْعومي
**pharyngectomy** قطع البلعوم

**pharyngism** تشنُّج البلعوم
**pharyngismus** =
**pharyngitis** التهاب البلعوم
**pharyngo-** بلعومي ( سابقة )
**pharyngocele** فتق بلعومي . قيلة بلعومية
**pharyngodynia** وَجع البُلعوم
**pharyngo-epiglottic** بُلْعومي مِزْماري
**pharyngo-esophageal** بُلْعومي مَريئي
**pharyngoglossal** بُلعومي لِساني
**pharyngolaryngeal** بُلعومي حَنجري
**pharyngolaryngitis** التهاب البلعوم والحنجرة
**pharyngo-oral** بُلعومي فمّي
**pharyngopalatine** بُلعومي حَنكي
**pharyngoplasty** تقويم البلعوم
**pharyngoplegia** شلل البلعوم
**pharyngorhinitis** التهاب البلعوم والأنف
**pharyngorrhagia** نزف البلعوم
**pharyngoscopy** تنظير البلعوم
**pharyngospasm** تشنُّج البلعوم
**pharyngotomy** شقّ البلعوم
**pharyngotonsillitis** التهاب البلعوم واللوزتين
**pharynx** البُلْعوم

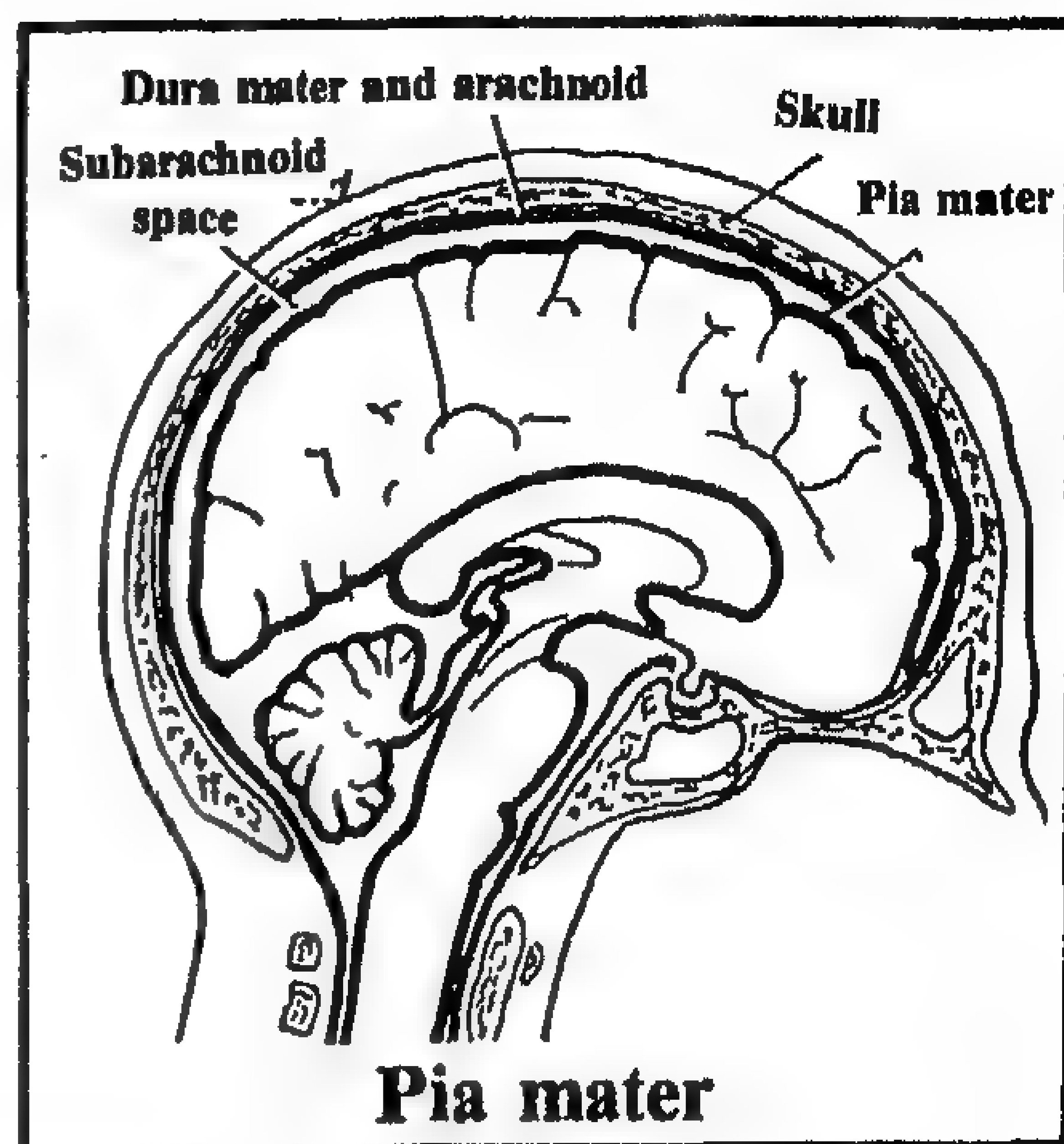


**Pharynx**

**phase** طَوْر
**phatnorrhagia** نزف السِّنخ ( جراب الأسنان )

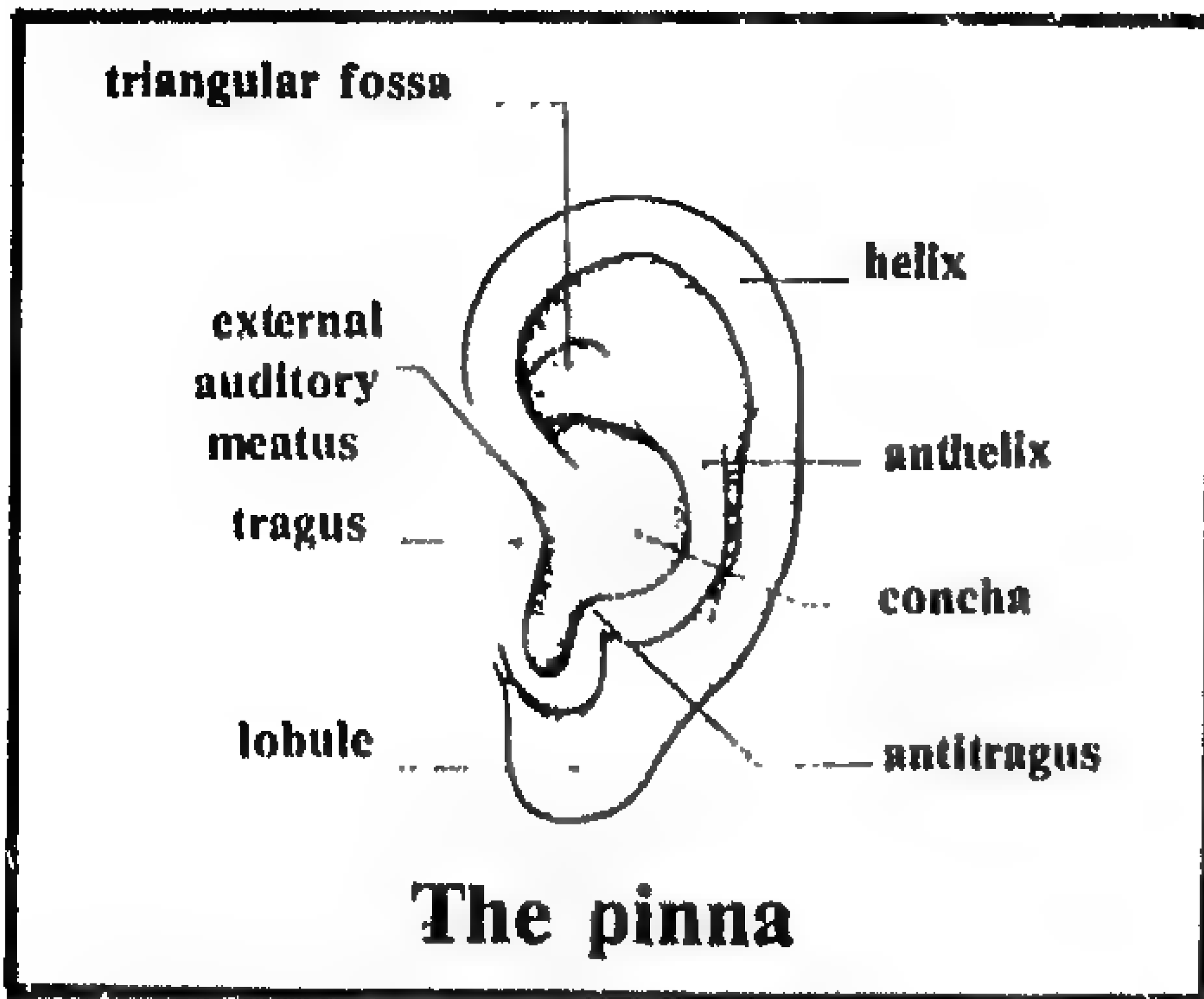
**phenomenon** ظاهِرة
**phenotype** نمط ظاهِرى . الشكل الخارجى
**pheochromocytoma** ورم مستلون . وَرَم القوائِم
**phimosis** ضيق قُلفة القضيب
**phleb-** وريدى ( سابقة )
**phlebangioma** أنورسما الأوردة . تمدد وريدى
**phlebectasia** دَوَالى
**phlebectomy** قطع الوريد
**phlebitis** التهاب الوريد
**phlebo-phleb** وريدى ( سابقة )
**phlebocarcinoma** سرطان الوريد
**phlebogenous** وريدى المنشأ
**phlebogram** مُخطَّط وريدى.رسم نبضات الوريد
**phlebograph** مِخطاط الوريد
**phlebography** تخطيط الوريد
**phlebolith** حصوة الوريد
**phlebolithiasis** تحصِّى الوريد
**phlebomanometer** مِقياس ضغط الوريد
**phlebophlebostomy**
مفاغـــرة وريديـــة . تفـــميم وريـــدى
**phleboplasty** تقويم الوريد
**phleborrhagia** نزف الوريد
**phleborrhaphy** رفوْ الوريد
**phleborrhexis** تمزُّق الوريد
**phlebosclerosis** تصلُّب الوريد
**phlebostasis** رُكود وريدى
**phlebostenosis** ضيق الوريد
**phlebothrombosis** تجلُّط وريدى . خُثار وريدى
**phlebotomy** فَصْد
**phlegm** بَلْغَم
**phlegmasia** التهاب وريدى
p. alba dolens التهاب وريدى أبيض مؤلم
phlegmonous فَلْغمونى.. التهابى خلوى
**phobia** رُهاب . رهبة . خوف مرضى عصبى
**phon** صوت ( سابقة )
**phonasthenia** وَهَن الصوت
**phonation** تصويت . نُطق
**phonatory** تَصويتى . مصوِّت
**phonautograph** مخطاط الصوت
**phonetic** صَوْتى . تلفُّظى
**phonetics** الصَّوتيّات . علم الأصوات والنطق
**phoniatrician** مُعالِج التلفُّظ
**phoniatrics** معالجة التلفُّظ
**phonic** صوتى
**phono-, phon-** صَوْتى ( سابقة )
**phonocardiogram** مُخطَّط أصوات القلب
**phonocardiograph**
مِخطاط أصوات القلب . مسجلة أصوات القلب
**phonocardiography**
تخطيـــط أو تسجيـــل أصوات القـــلب
**phonology** الصَّوتيات . علم الأصوات
**phonometer** مقياس الأصوات
**phonomyogram** مخطَّط صوت العضل
**phonomyography** تخطيط صوت العضل
**phonopathy** اعتلال المَصاوِت
**phonophore** مِسْماع . عُظَيْمة سمعيّة
**phonoreceptor** مستقبل الصوت
**phoria** حَوَل
**phosphate** فسفات
**phosphatemia**
فسفاتيميـــة . فـــرط الفوسفـــات في الـــدم
**phosphaturia**
بيلة فسفاتيّة . بول فسفاتى . فرط الفوسفات فى البول
**phosphorus** فُسْفور
**photo-, phot-** ضوئى ( سابقة )
**photo- actinic** ضوئى شعاعى
**photo- allergy** تحساس ضوئى . أَرَجيّة ضوئية
**photoelectric** ضوئى كهربى
**photometer** مقياس الضوء
**photometry** قياس الضوء
**photomicrograph** صورة ضوئية دقيقة . صورة ميكروسكوبية

**photomicroscope** مِجْهَر مُصوِّر
**photoperceptive** مُدرِك للضوء . مُستقبل الضوء
**photoreceptor** مُستقبِل للضوء
**photosensitive** حَسّاس للضوء
**photosensitization** تحسيس ضوئى
**photosensitize** يُحسِّس للضوء
**photosynthesis** التمثيل الضوئى
**phren-** ( سابقة ) حجاب . حجابى . عقل . عقلى
**phrenic** حجابى . متعلق بالحجاب الحاجز . عَقْلى
**phrenalgia** ألم الحجاب
**phrenicotomy** قطع العصب الحجابى
**phrenitis** التهاب الحجاب الحاجز
syn; diaphragmitis
**phrenocolic** حجابى قُولونى
**phrenoplegia** شلل الحجاب الحاجز . شلّل العقل
**physical** فيزيائى . طبيعى . بدنى . جسمانى
p. chemistry الكيمياء الفيزيائية
**physician** طبيب
**physics** الفيزياء . علم الطبيعة
**physio-** ( سابقة ) فسيولوجى . طبيعى . جسمانى
**physiochemistry** الكيمياء الفسيولوجية
**physiologic** = **physiological** فيزيولوجى . فسيولوجى
**physiologist** مختص بالفسيولوجيا
**physiology** الفسيولوجيا . علم وظائف الأعضاء
**physiopathology**
الفسيولوجية المرضيّة . فسيولوجيا الأمراض
**physiotherapy** العلاج الطبيعى . المداواة الفيزيائية
**physique** البُنْيَة
**pia** حنون
**pia- arachnoid** الحَنونيّة العنكبوتية
**pia- glia** الحَنونيّة الدّبقيّة
**pial** حنونى
**pia mater** الأم الحنون
**Pick's disease** داء بيك
**picric acid** حامض البكريك



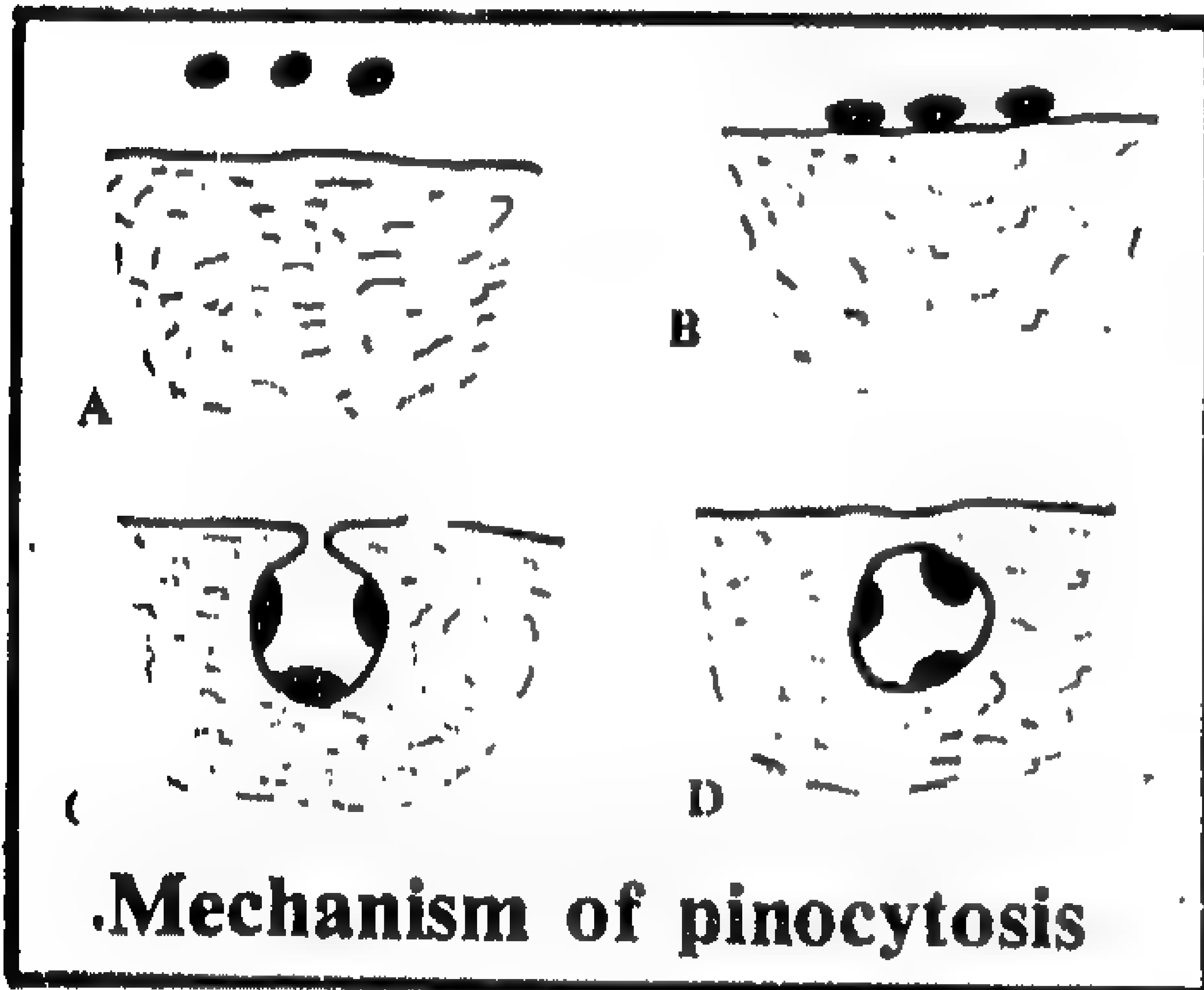
**Pia mater**

**pigment** صبغة . صباغ . خِضاب
bile p., صباغ الصفراء
blood p., صباغ الدم
**pigmentation** اصطباغ . تلوّن . تخضيب
**pigmented** مصبوغ . مَخضوب
**pile** باسور
syn; hemorrhoid
**piliation** تكوُّن الشعر
**pill** حَبّة دواء
**pillar** دعامة . عِماد . عمود
**pilo-** شعر ( سابقة )
**pilus** شعرة
**pimple** بَثْرة
**pin** دبُوس
**pineal** صنوبرى
p. body الجسم الصنوبرى
**pinealectomy**
قطع الصنوبريّة . بتر الجسم الصنوبرى
**pinealism** الصّنوبريّة
**pinealopathy** اعتلال الصنوبرية
**piniform** صنوبرى الشكل
**pinna** صيوان الأذن
syn; auricle
**pinocyte** خلية ماصّة



The pinna

**pinocytosis** الامتصاص الخلوى . الشرب الخلوى



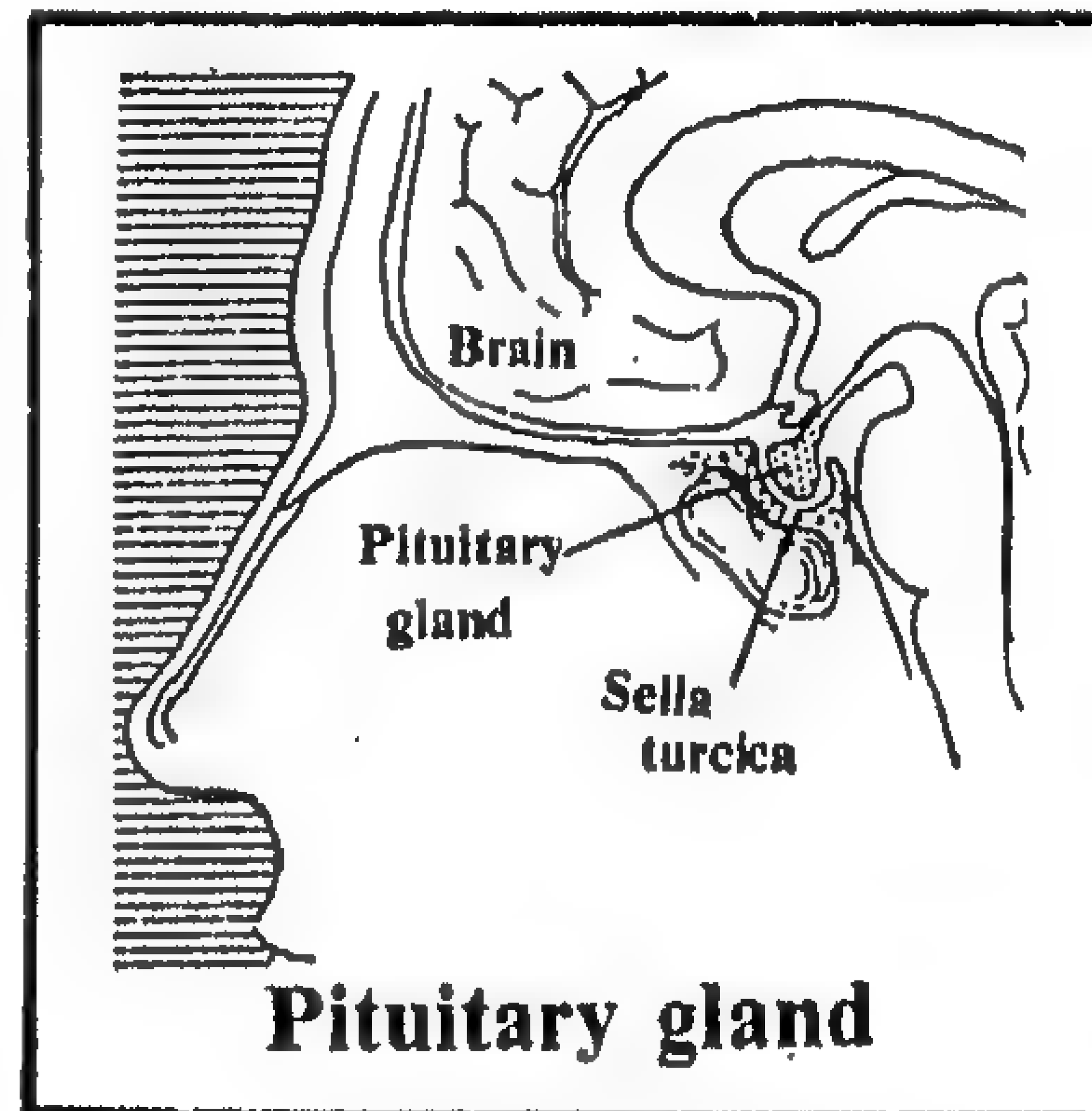
.Mechanism of pinocytosis

**pint** بنت ( ⅛ جالون )
**pinworm syn., oxyuris** الدودة الدبُّوسية
**pipet** = ماصَّة . مَصَّاصة . مِمَصّ
**pipette**

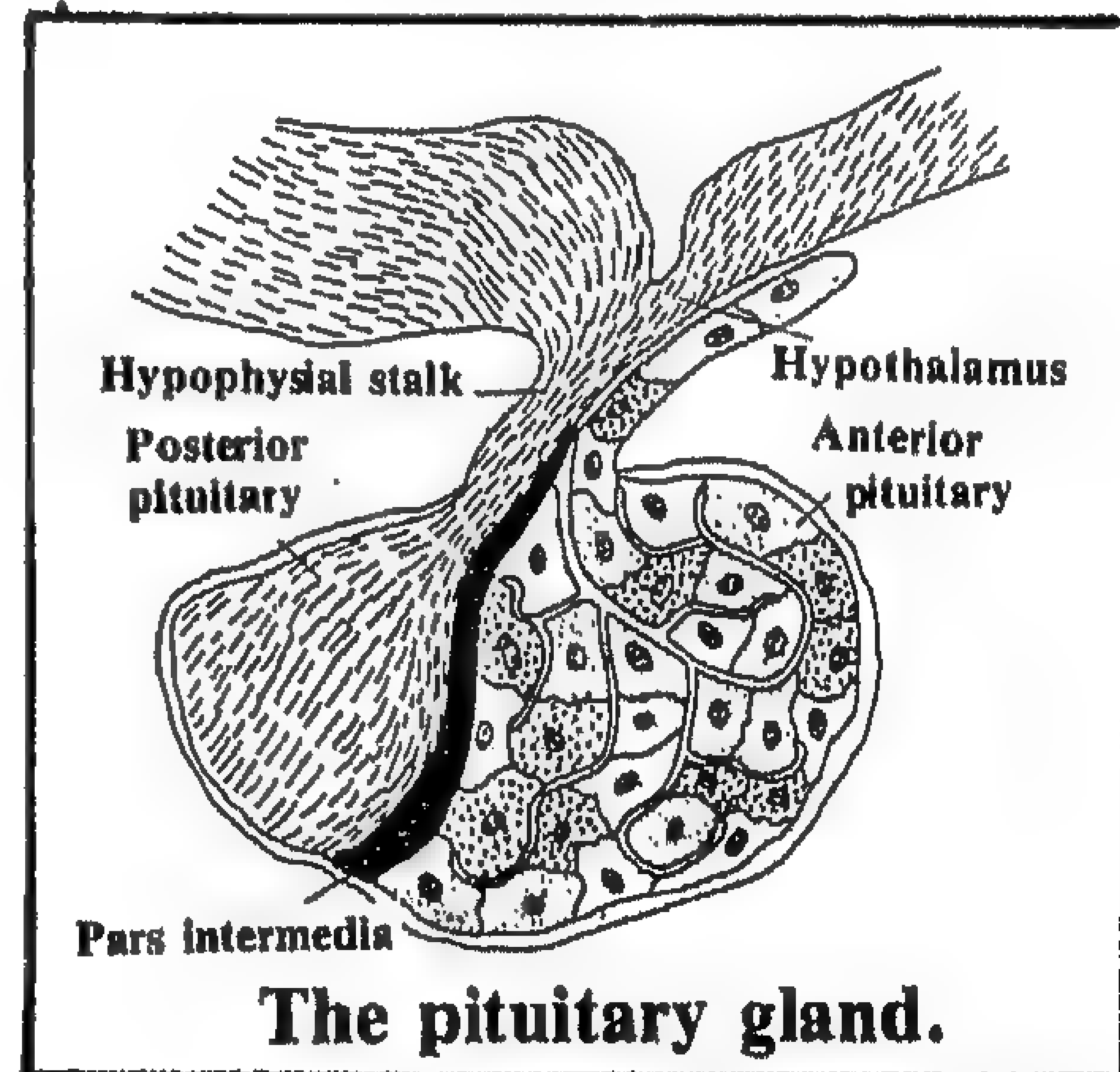

Pipettes

**piriform** كُمثرى الشكل

**pisiform** حِمّصى الشكل
**pit** وَهْدة . حفرة . نقرة
**pitch** قار (زفت) . الحدار
**pitting** وَهْدى . توهُّد . تنقير
p. edema أوديما وَهْدية . تورم وهدى
**pituitary** النُّخامية
p. gland الغُدّة النُّخامية



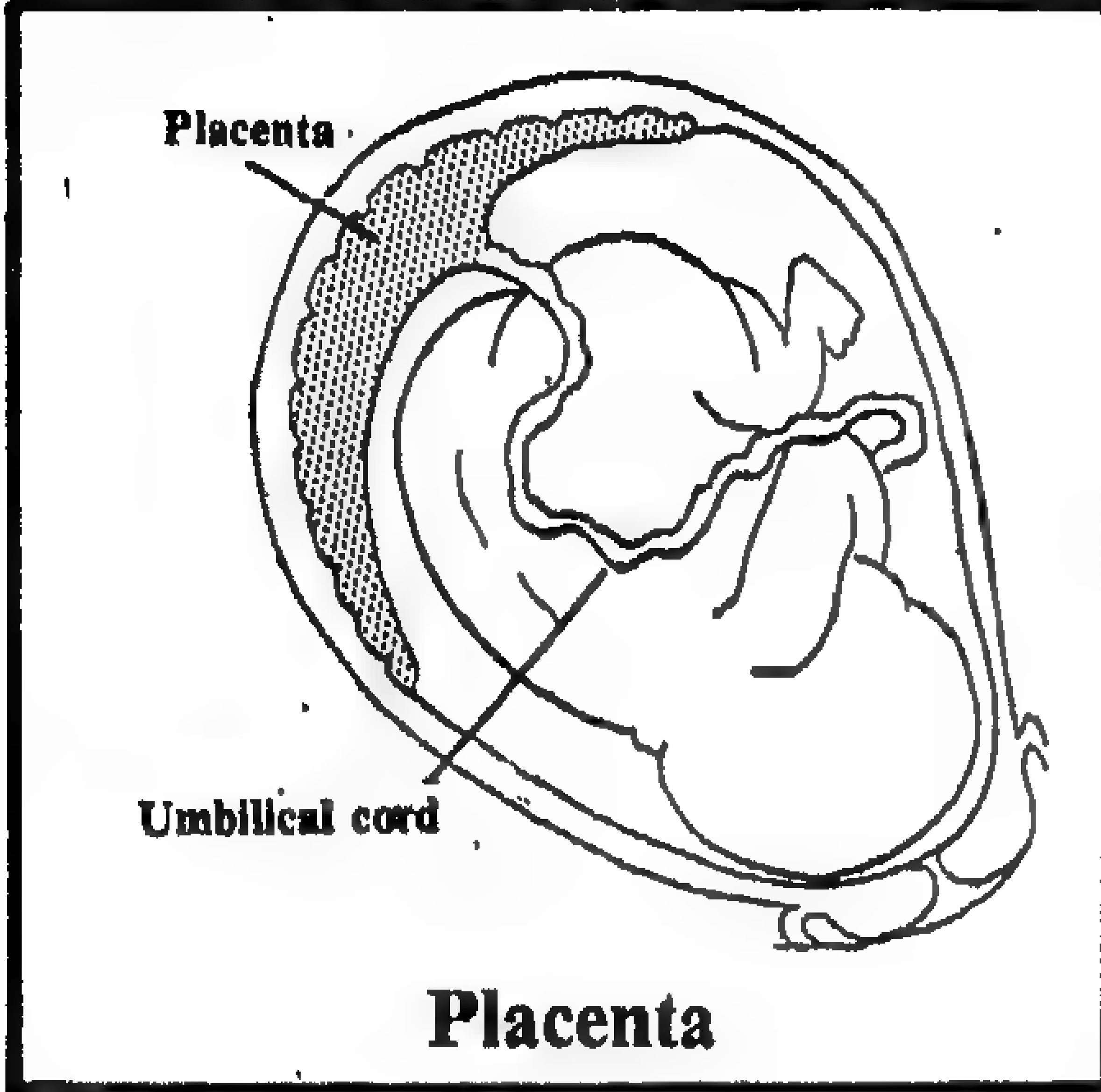
Pituitary gland



The pituitary gland.

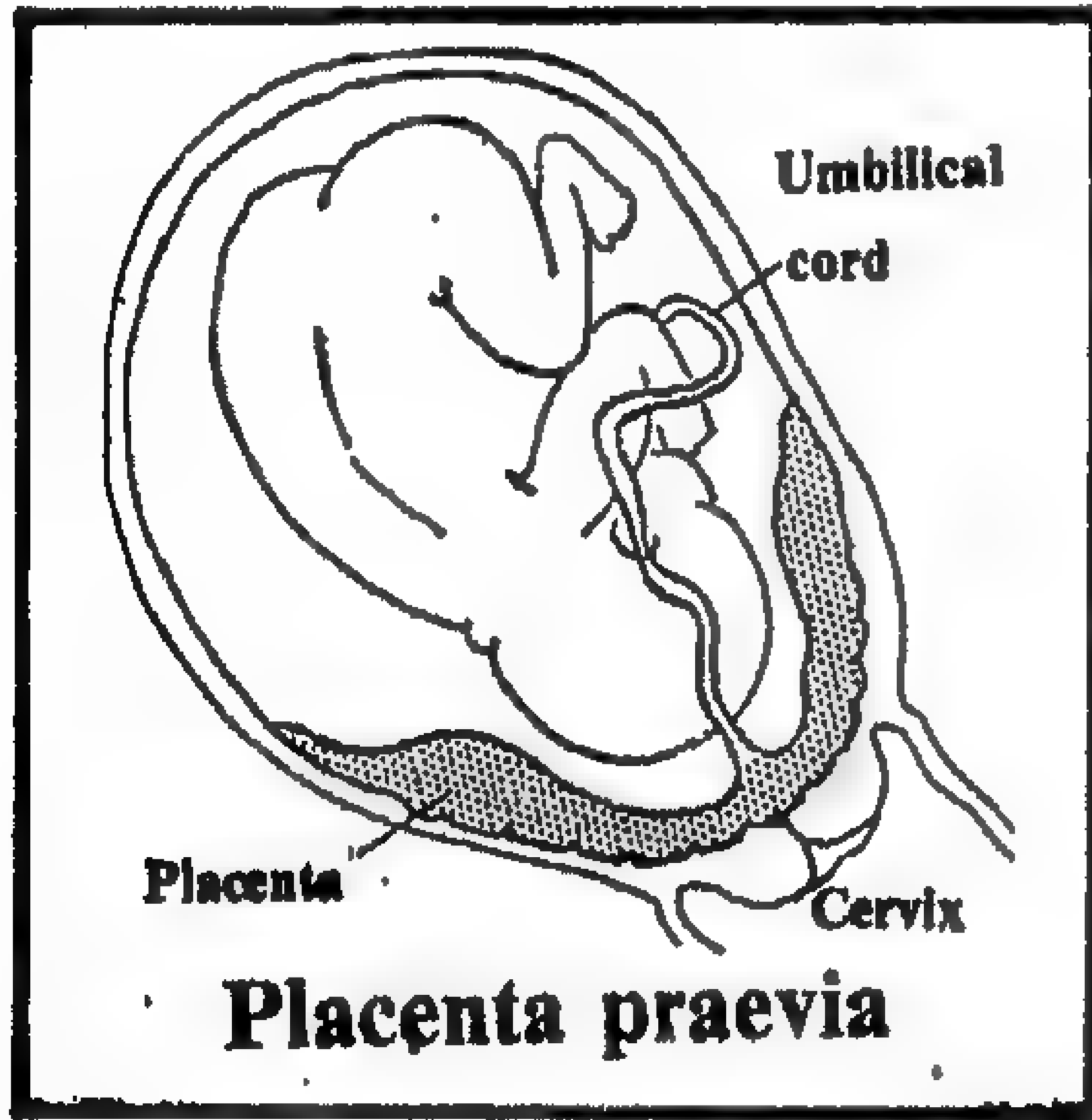
**pituitectomy** قطع النُّخاميّة
**pityriasis** النُّخالية
p. capitis نُخالية الرأس
p. circinata النُّخالية الحَلَقيّة
p. nigra النخالية السوداء
p. rosea النخالية الوَرديّة
p. versicolor النخالية المبرقّشة

**pivot** محور . وصلة متحركة ( أسنان )
**pivoting** الدوران حول محور . تثبيت التاج بمدار
**placebo** علاج غَفل أو مموّه . علاج مغشوش
**placenta** السُّخد . المشيمة . الخلاص



Placenta

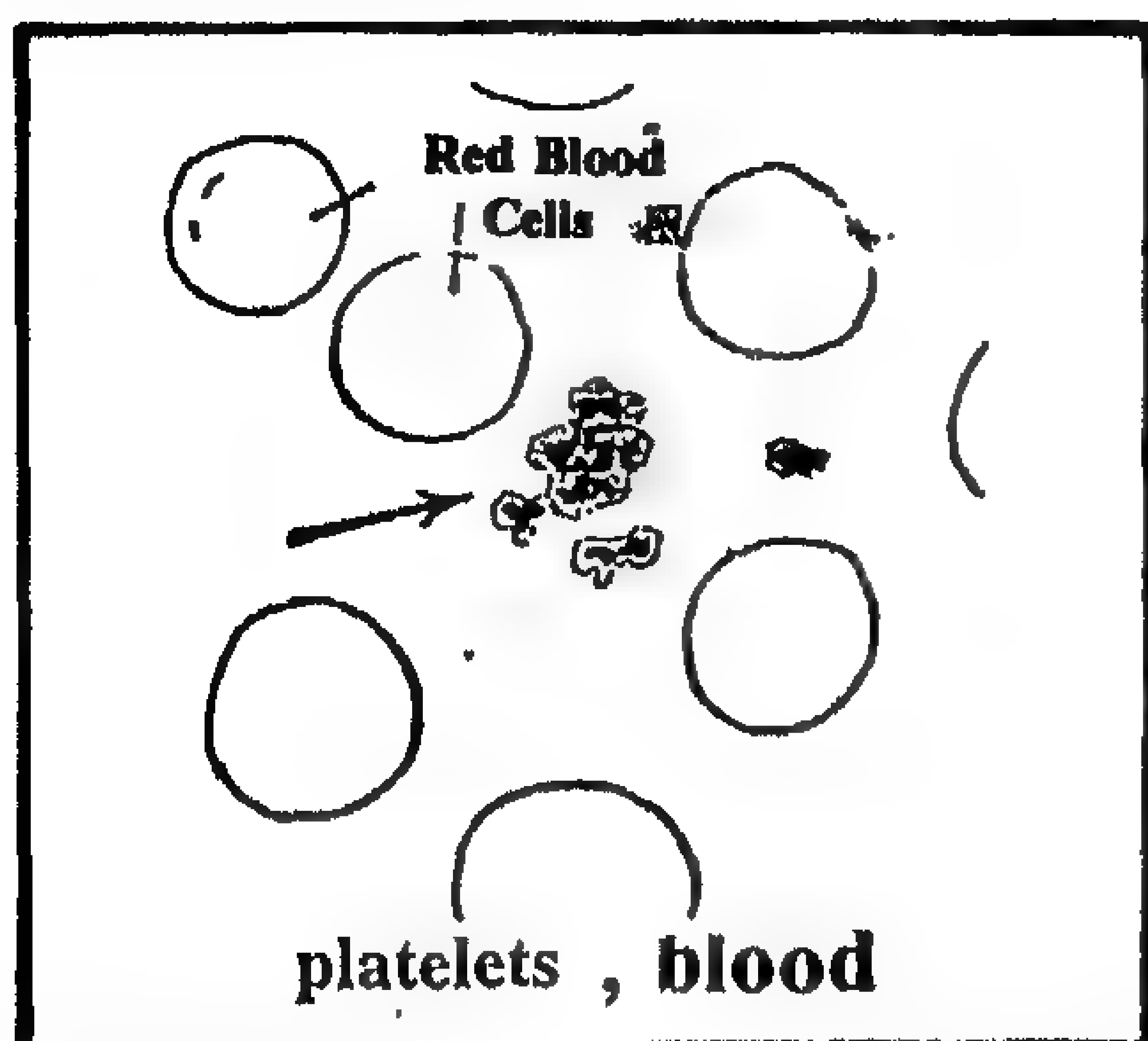
p. praevia مشيمة مُنزاحة



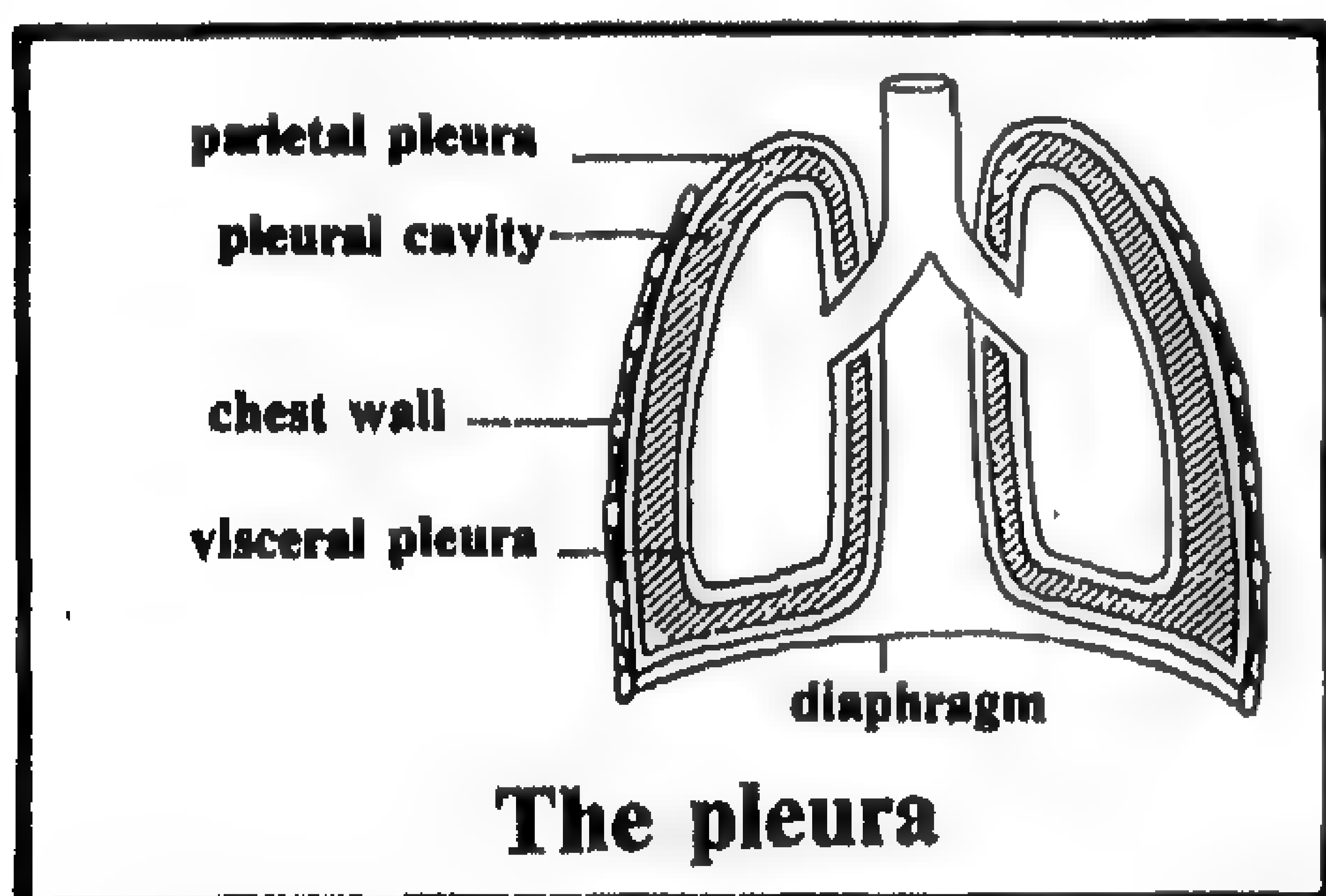
Placenta praevia

p. praevia centralis مشيمة منزاحة مركزية
p. praevia marginalis
مشيمة منزاحة هامشية
p. praevia partialis مشيمة منزاحة جزئياً
**placental** مشيمى
**placentitis** التهاب المشيمة
**placentoma** ورم مشيمى
**plague** الطاعُون
bubonic p. طاعون دُبلى ( دُملى )

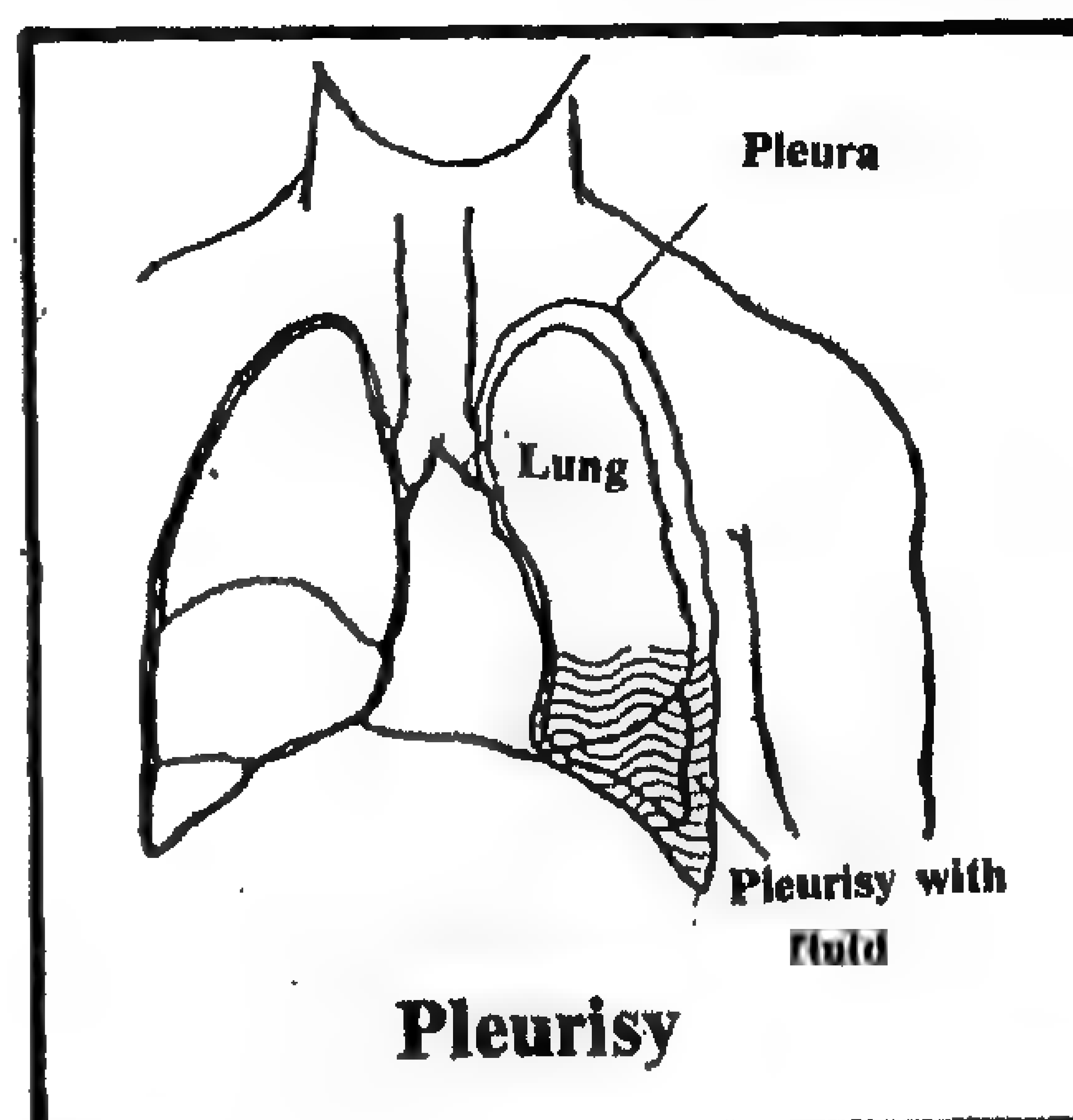
**plane** مُستوى . سطح
**planimeter** مِقياس السطح
**planter** أخمَصى (باطن القدم)
**plantaris** الأخمَصيّة ( عضلة )
**planum** مُستوى . سَطح
**plaque** لَوحة . صفحة . بقعة
**plasma** البلازما . المادة الأولية
**plasmablast**
بلازمابلاست . أرُومة الخلية البلازمية . الخلية البلازمية . الخلية البلازمية البدائية
**plasmacyte** الخلية البلازميّة
**plasmacytosis** كثرة الخلايا البلازميّة فى الدم
**plasmodia** المُصوَّرات
**Plasmodium** المصوَّرة . البلازمود (طفيل الملاريا)
P. falciparum المصوَّرة المِنجَليّة
P. malariae
المصوَّرة الوباليّة . البلازمود الملارى
P. ovale المصوَّرة البيضويّة
P. vivax المصوَّرة النشيطة
**-plast** بانِيَة ( لاحقة )
**plaster** لزقة . لصقة . جبس
adhesive p., لزقة لاصقة
p. of Paris جبس الكسور ( جبس باريس )
**plastic** تقويمى . لَدنٌ . عجينى . بلاستيك
**plastics** لدائن
**-plasty** تقويم ( لاحقة )
**plate** صفيحة
**plateau** هضبة
**platelet** صفيحة دموية
**platinum** بلاتين
**platysma** الصُّفيحيّة ( عضلة )
**platysmal** صَفيحِى
**-plegia** شلل ( لاحقة )
**pleo-** مُتَعَدِّد ( سابقة )
**pleomorphic** متعدِّد الأشكال
**pleomorphism** تعدُّد الأشكال




**pleomorphous** متعدِّد الأشكال
**plethora** الكظّ . احتقان الدم . الامتلاء الدموى
**plethysm = meter** مقياس الامتلاء الدموى
**pleura** البلورا . الجَنبة

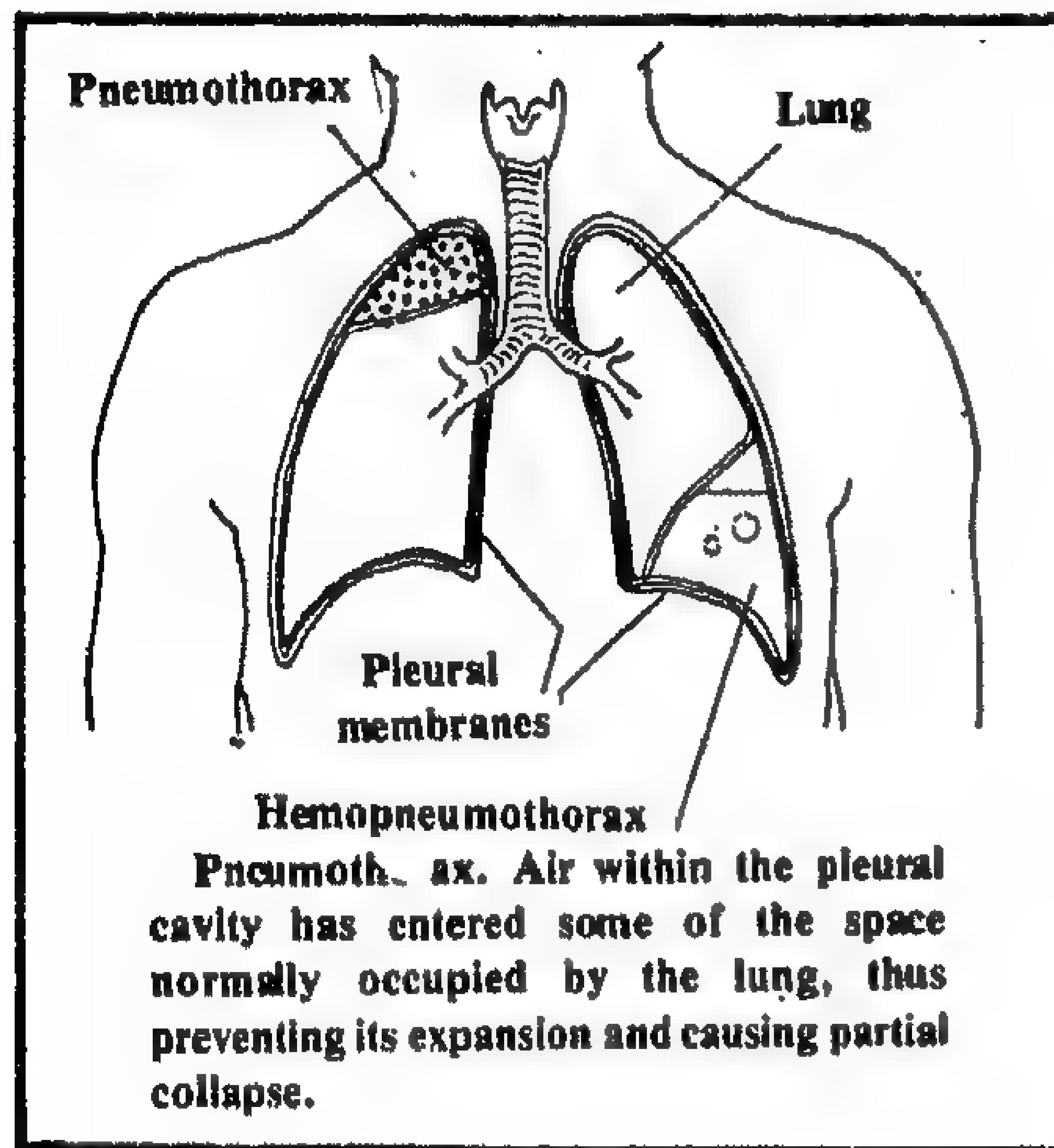



parietal p., البلورا الجِدارِيّة
pericardial p., البلورا التامورية
visceral p., البلورا الحَشَوِيّة
**pleural** جَنْبى . بلورى
**pleurisy** التهاب البلورا . ذات الجَنْب . البرسام
**pleuritis**
**pleuro-, pleur-** جَنْبى . بلورى
**pleurolysis** تحرير البلورا أو الجَنْبة
**pleuropericarditis** إلتهاب البلورا والتامور
**pleuroscopy** تنظير البلورا
**plexal** ضَفيرى
**plexiform** ضفيرىّ الشكل
**plexus** ضفيرة
brachial p., الضفيرة العَضُدِيّة




**- plexy** ضربة . نوبة ( لاحقة )
**plica** ثَنْيَة . طَيّة
**plug** سِدادة
**plumbic** رصاصى
**plumbism** الرَّصاصيّة . التسمم الرصاصى
**plumbum** الرصاص
**pneumato-, pneuma-** رئوى . هوائى ( سابقة )
**pneumococci** المكوَّرات الرئوية
**pneumoconiosis** التحجر الرئوى . تغبُّر الرئة . تترب الرئة
**pneumoencephalography** تصوير الدماغ الهوائى
**pneumograph** مِخطاط التنفس
**pneumohemopericardium** استرواح تامورى دموى (وجود هواء ودم بتجويف التامور)
**pneumohemothorax** استرواح الصَّدر المُدَمّى
**pneumohydrothorax** استرواح الصدر الانصبابى أو المائى
**pneumolysis** تحرير الرئة
**pneumonectomy** استئصال الرئة
**pneumonia** التهاب الرئة . ذات الرئة
aspiration p., التهاب الرئة الاستنشاقى
atypical p., التهاب الرئة اللانَمَطِى
hypostatic p., التهاب الرئة الاستلقائى
inhalation p., التهاب الرئة الاستنشاقى

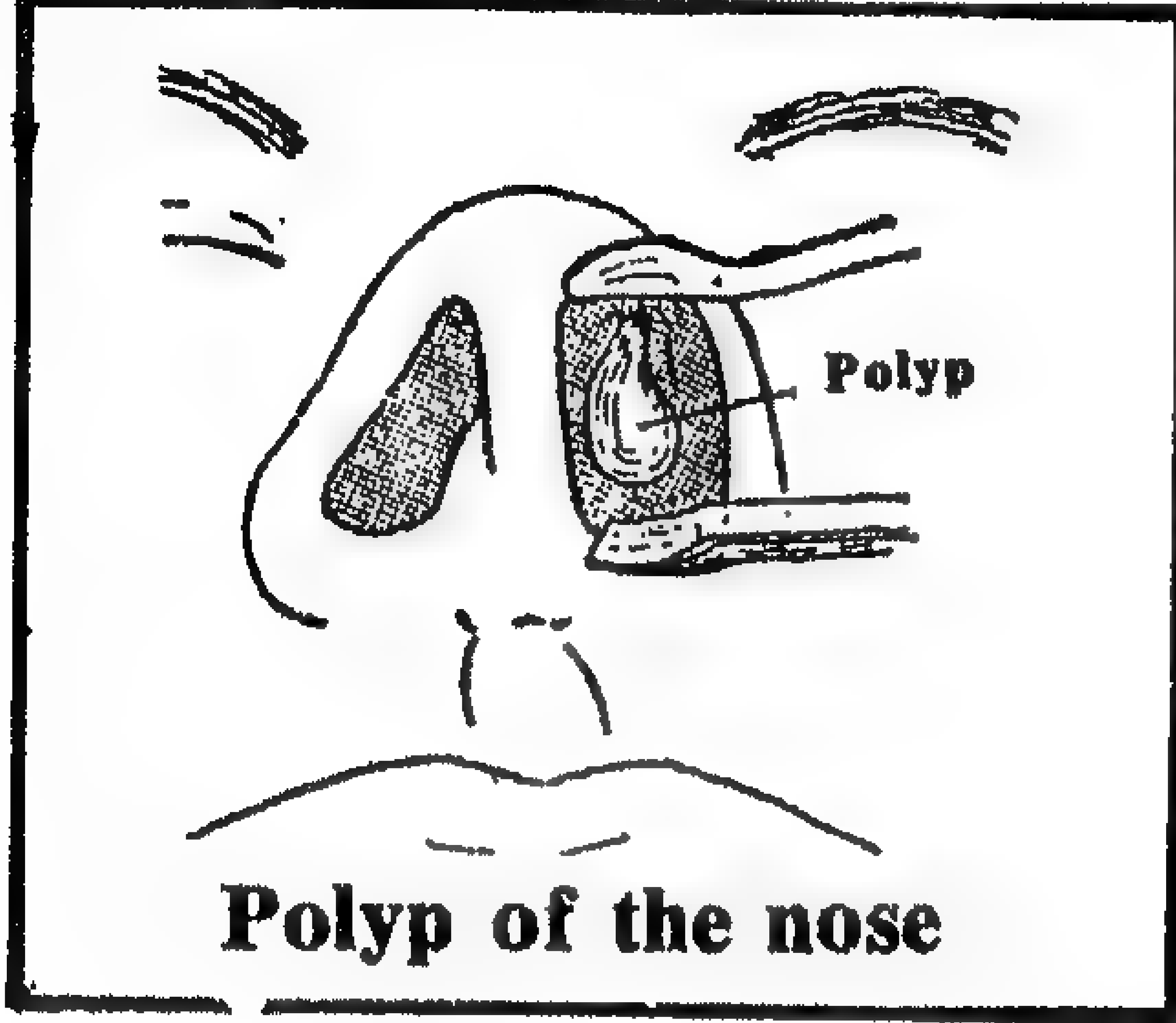
interstitial p., التهاب الرئة الخِلالى
lipid p., التهاب الرئة الدهنى
**pneumonic** رئوى . متعلّق بالتهاب الرئة
**pneumonitis** التهاب الرئة
**pneumopyothorax** استرواح الصّدر القيحى أو الصديدى
**pneumothorax** استرواح الصّدر . الريح الصدرية وجود الهواء بالتجويف البلورى



Pneumoth. ax. Air within the pleural cavity has entered some of the space normally occupied by the lung, thus preventing its expansion and causing partial collapse.

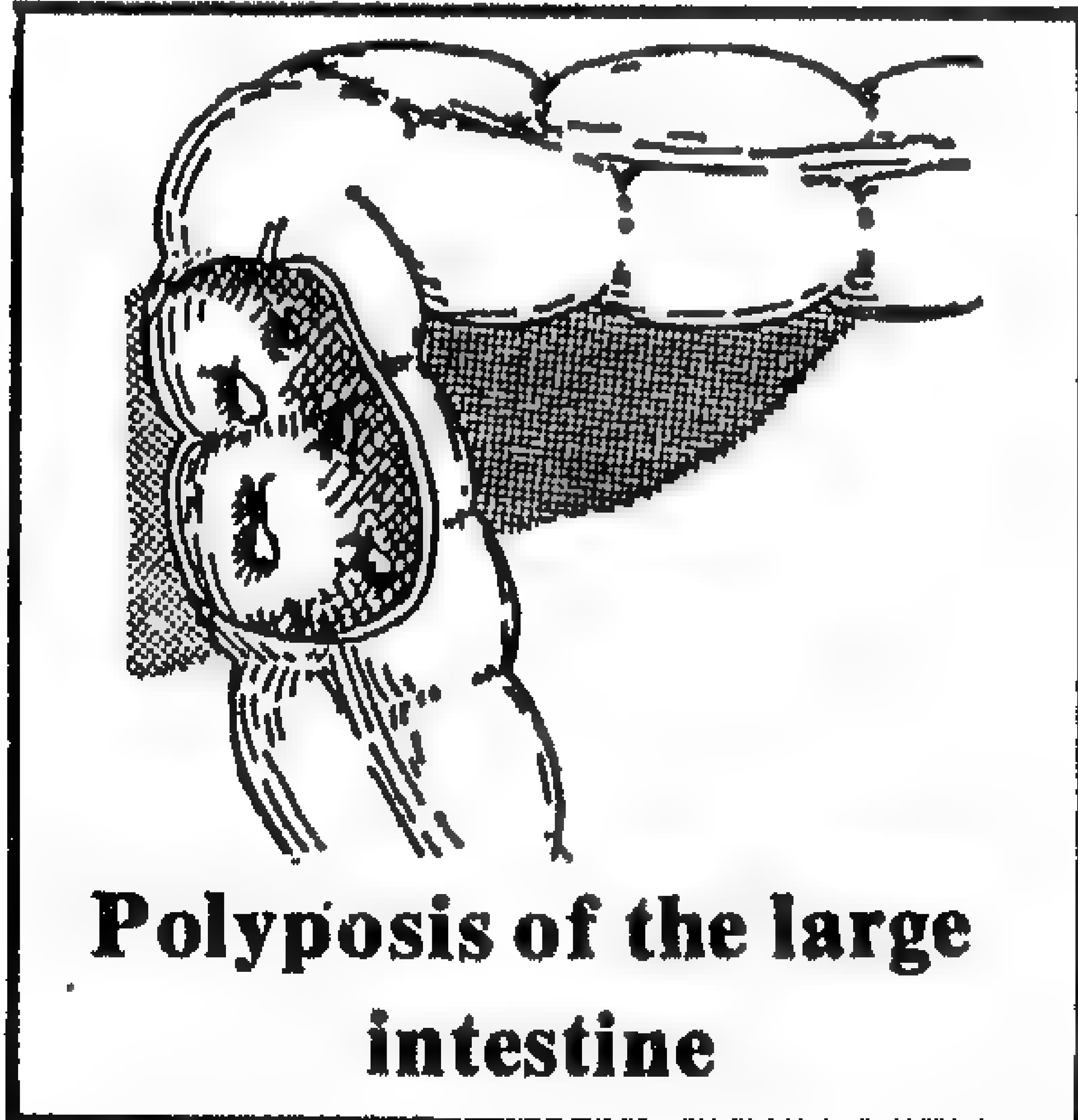
artificial p., استرواح الصّدر الصناعى
induced p., استرواح الصّدر المُحْدَث
spontaneous p., استرواح الصّدر التّلقائى
**pneumoventriculography** تصوير البُطَيْنات الهوائى
**pocket** جَيْب
**podo-, pod-** قَدَم ( سابقة )
**poikilo-,** تشوّه . مختلف . لا قياسى ( سابقة )
**poikiloblast** أرومة مختلفة
**poikilocyte** الخلية المختلفة . كُرَيّة حمراء مشوّهة
**poikilocytosis** كثرة المختلفات . تشوّه الكريّات الحُمْر
**point** نقطة
**poison** سُمّ
**poisoning** تسمُّم
**polar** قُطبى
**polarimetry** مقياس الإستقطاب
**polarity** تقاطُب
**polarization** إستقطاب
**polarize** يستقطب
**pole** قُطْب
**polio-** سنجابى . رمادى ( سابقة )
**polioencephalitis** إلتهاب سنجابيّة الدماغ
**polioencephalomyelitis** التهاب سنجابيّة الدماغ والنخاع
**poliomyelitis** التهاب سنجابيّة النخاع ( شلل الأطفال )
**poliomyeloencephalitis** التهاب سنجابيّة الدماغ والنخاع
**poliovirus** فيروس شلل الأطفال
**pollen** طلع . لقح . حبوب لقاح
**pollution** تلوُّث
**poly-** متعدِّد ( سابقة )
**polyadenitis** التهاب الغُدد المتعدِّد
**polyarthritis** إلتهاب المفاصل المتعدِّد
**polychromasia** تعدد الإصطباغ . حُؤول لَوْنى
**polychromatic** متعدِّد الألوان
**polycystic** متعدِّد الأكياس
**polycythemia** فرط الكريّات الحمراء
p. vera فرط الكريّات الحقيقى
**polydactylia** = العَنَش . زيادة عدد الأصابع
**polydactylism = polydactyly**
**polydactylous** أعْنَش . عَنْشاء
**polydentia** الثّعَل . زيادة الأسنان
**polydipsia** العُطاش . شدة العطش
**polygamy** الضَّرائريّة . تعدُّد الزوجات
**polyhidrosis** غزارة العرق
**polymenorrhea** تعدُّد الحيض
**polymer** مَكْثور . مضاعف الأصل (مركّب كيماوى من وحدات متكررة)
**polymorphic** متعدِّد الأشكال
**polymorphism** تعدُّد الأشكال
**polymyositis** إلتهاب العضلات المتعدِّد

| | |
|---|---|
| **polynuclear** | متعدّد النّوى |
| **polyodontia** | الثّعَل . تعدُّد الأسنان الشاذ |
| **polyp** | بوليب سَلِيلة . زائدة مرضية |

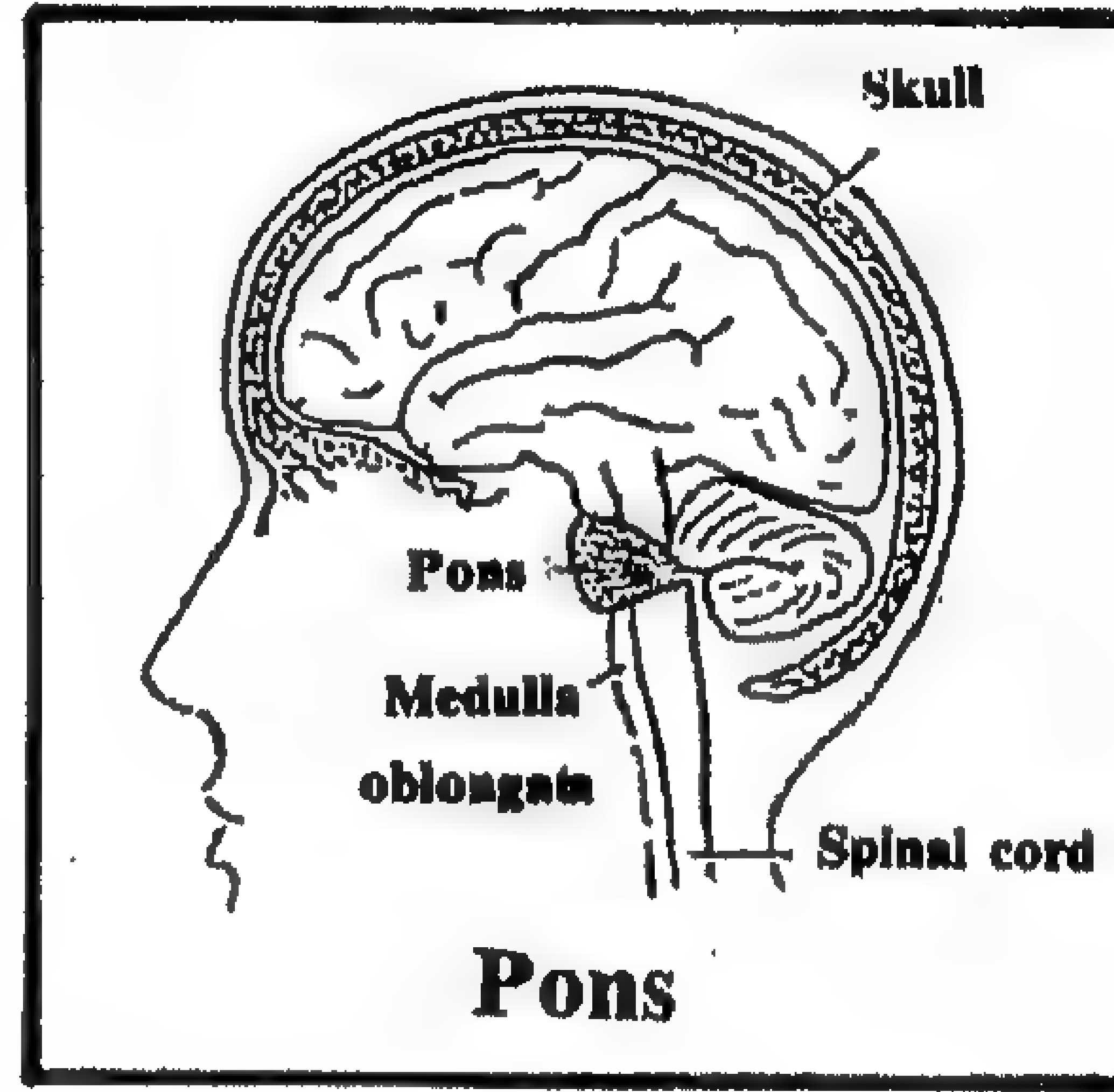


Polyp of the nose

| | |
|---|---|
| **polypectomy** | قطع السّليلة |
| **polyphagia** | نَهَم |
| **polypi** | سلِيلات |
| **polypiform** | سَليلّى الشكل . بوليبى الشكل |
| **polypoid** | سَليلانى . شبيه بالبوليب |
| **polyposis** | داء البوليب |

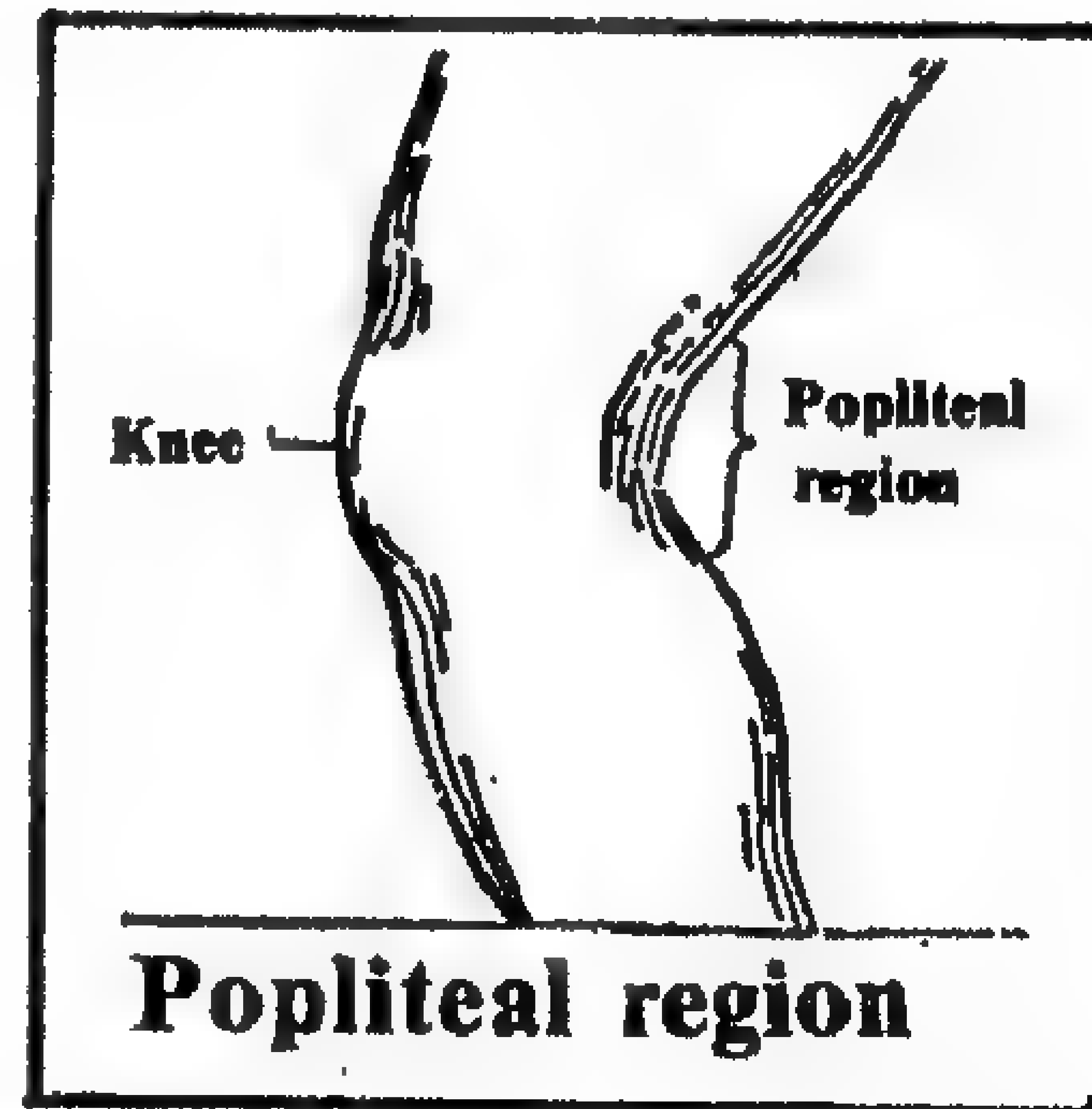

Polyposis of the large intestine

| | |
|---|---|
| **polypus** | سَليلة . بُولَيْب |
| **polysaccharide** | متعدد السُّكّرِيد . عديد السكريّات |
| **polyserositis** | التهاب المَصليّات . التهاب الأغشية المصلية |
| **polysynovitis** | التهاب الزُّليليّات . التهاب الأغشية الزلالية الشامل |
| **polytendinitis** | التهاب الأوتار المُتعدِّد |
| **polyuria** | بُوال . فرط التبوُّل |
| **polyvalent** | متعدِّد التكافؤ |
| **pomade** = **pomatum** | مَرْهم |
| **pomegranate** | رُمّان |
| **pons** | جِسْر . قنطرة |
| p. cerebelli | جِسْر المُخَيْخ |



Pons

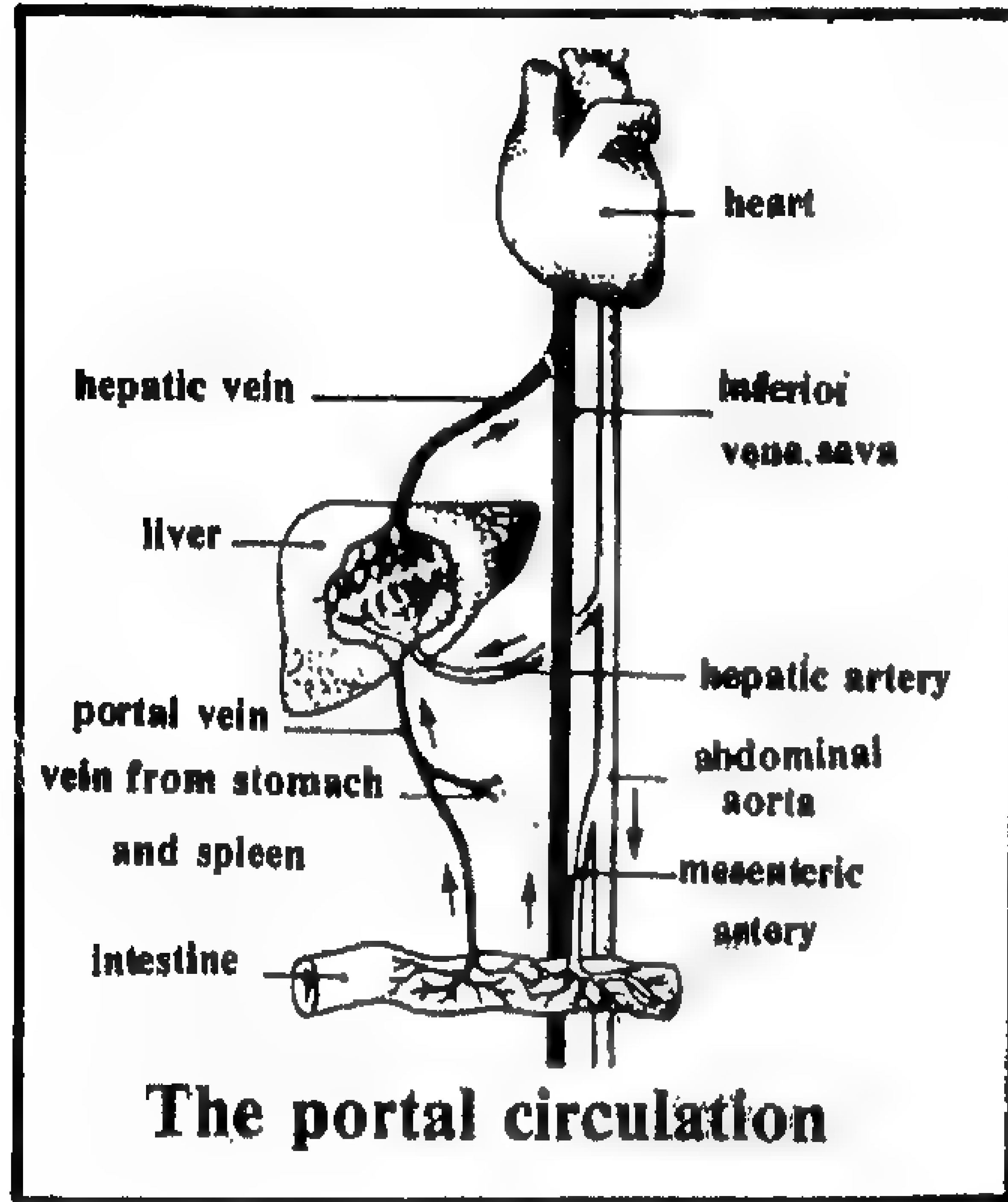
| | |
|---|---|
| **pontile** = **pontine** | جِسرى |
| **pool** | بركة . حوض |
| **popliteal** | مَأبِضى . متعلق بظهر الرُّكبة |



Popliteal region

| | |
|---|---|
| **popliteus** | المأبضيّة ( عضلة ) |
| **population** | سُكّان . جمْهرة |
| **porphyrin** | الفرفيرين . بورفيرين |
| **porphyrinuria** | البول الفرفيرى . وجود الفرفيرين فى البول |

**porta** باب
**portacaval** بابي أجْوَفي
**portal** بابي
p. circulation الدورة البابية . الدوران البابي



The portal circulation

**position** وَضع
anatomical p., الوضع التشريحي
knee-chest p., الوضع الركبي المرفقي . وضع الإقعاء
lithotomy p., الوضع الظهري العجزي . وضع الانسيداح
supine p., وضع الاستلقاء على الظهر أو الجنب
Trendelenburg's p., وضع « ترندلنبرج »
**positive** مُوْجَب
**posology** عِلم الجُرْعات
**post-** بعد . عقب . خلف ( سابقة )
**postcibal** بعد الأكل
**postcibum** يحدث بعد الأكل
**postencephalitis** بعد التهاب الدماغ
**postepileptic** بعد الصَّرع
**posterior** خلْفي
**postero-** خلْفي ( سابقة )
**posteroanterior** خلفي أمامي
**postero-external** خلفي خارجي . خلفي وَحْشي
**postero-inferior** خلفي سُفلي
**postero-internal** خلفي داخلي . خلفي إنسي
**posterolateral** خلفي جانبي
**posteromedial** خلفي متوسّط
**posteromedian** خلفي وَسَطي
**posteroparietal** خلفي جداري
**posterosuperior** خلفي عُلْوي
**posterotemporal** خلفي صُدْغي
**postganglionic** خلف العُقد . بعد العُقدة
**posthemiplegic** بَعْدَ الفالج أو الشلل النصفي
**posthemorrhagic** بعد النزف
**posthitis** التهاب القُلْفة
**postmenopausal** بعد الإياس ( بعد سن اليأس )
**post mortem** الصفة التشريحية بعد الموت
**postmortem** =
**postnasal** خلف الأنف
p. drip تنقيط خلف أنفي



Postnasal drip

**postnatal** بعد الولادة
**postoperative** بعد الجراحة
**post partum** بعد الوَضْع . بعد الولادة
**postural** وَضْعِي
**posture** وَضْعَة . وَضع
**potable water** ماء شَرُوب . صالح للشرب
**potassemia** بوتاسِيّة . دم بوتاسي
**potassium** بوتاسيوم

**potency** قُدرة . فاعلية

**potential** وِسْع . كمون . جهد ( كهربى )

**potentiometer** مقياس وِسْعى

**potio** =
**potion** شَرْبة . جرعة . شراب

**Pott's disease** داء ( بوت )

**pouch** جَيْب

**poultice** كمادة . لبخة

**pound** باوند . رطل = ٤٥٣,٥٩٢ جم

**powder** مسحوق . بودرة

**power** قُوّة

**practical** عَمَلى

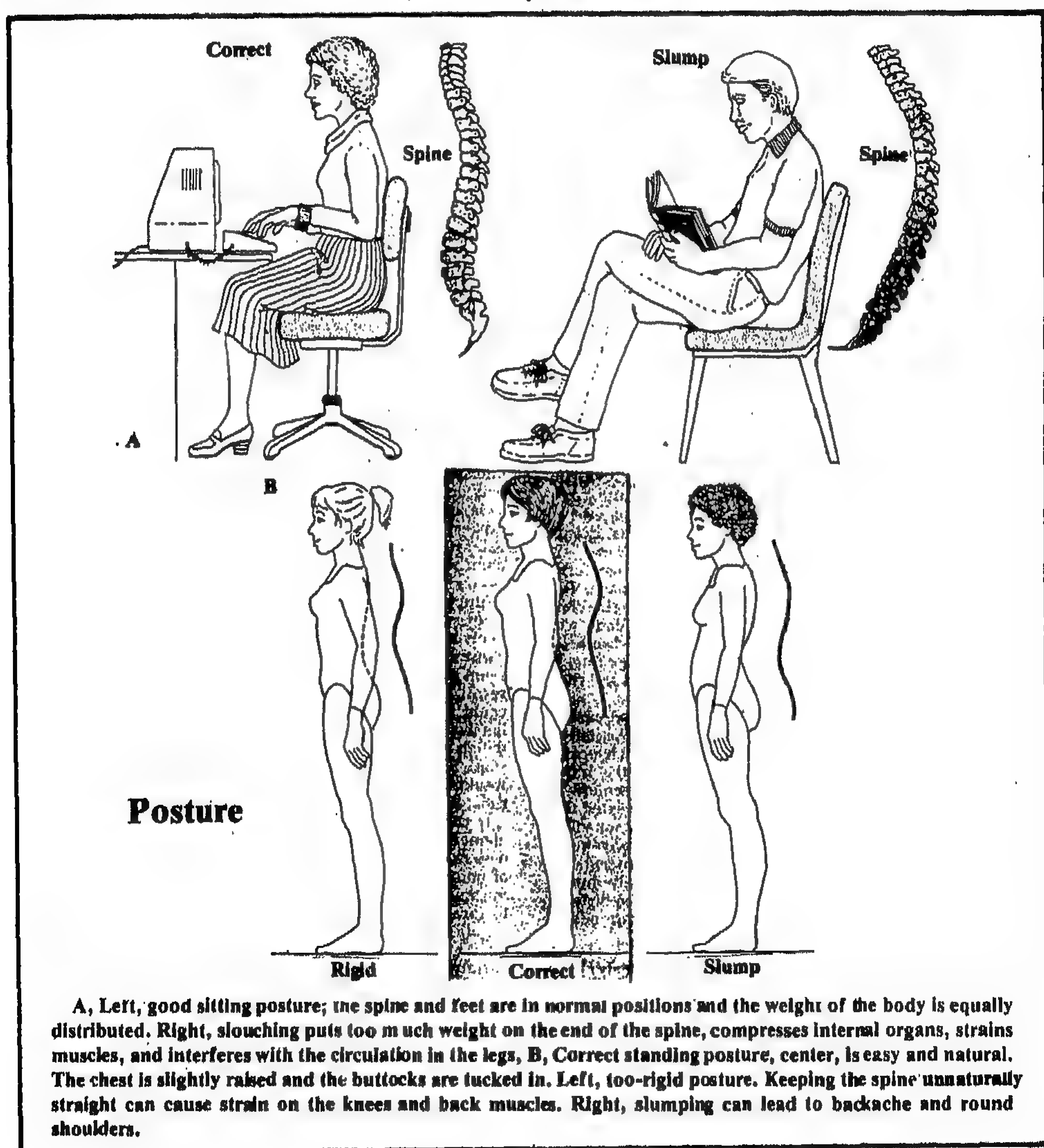
**practice** مُمَارسة

**practitioner** مُمارس

**praecox** مُبَكّر . قبل الأوان

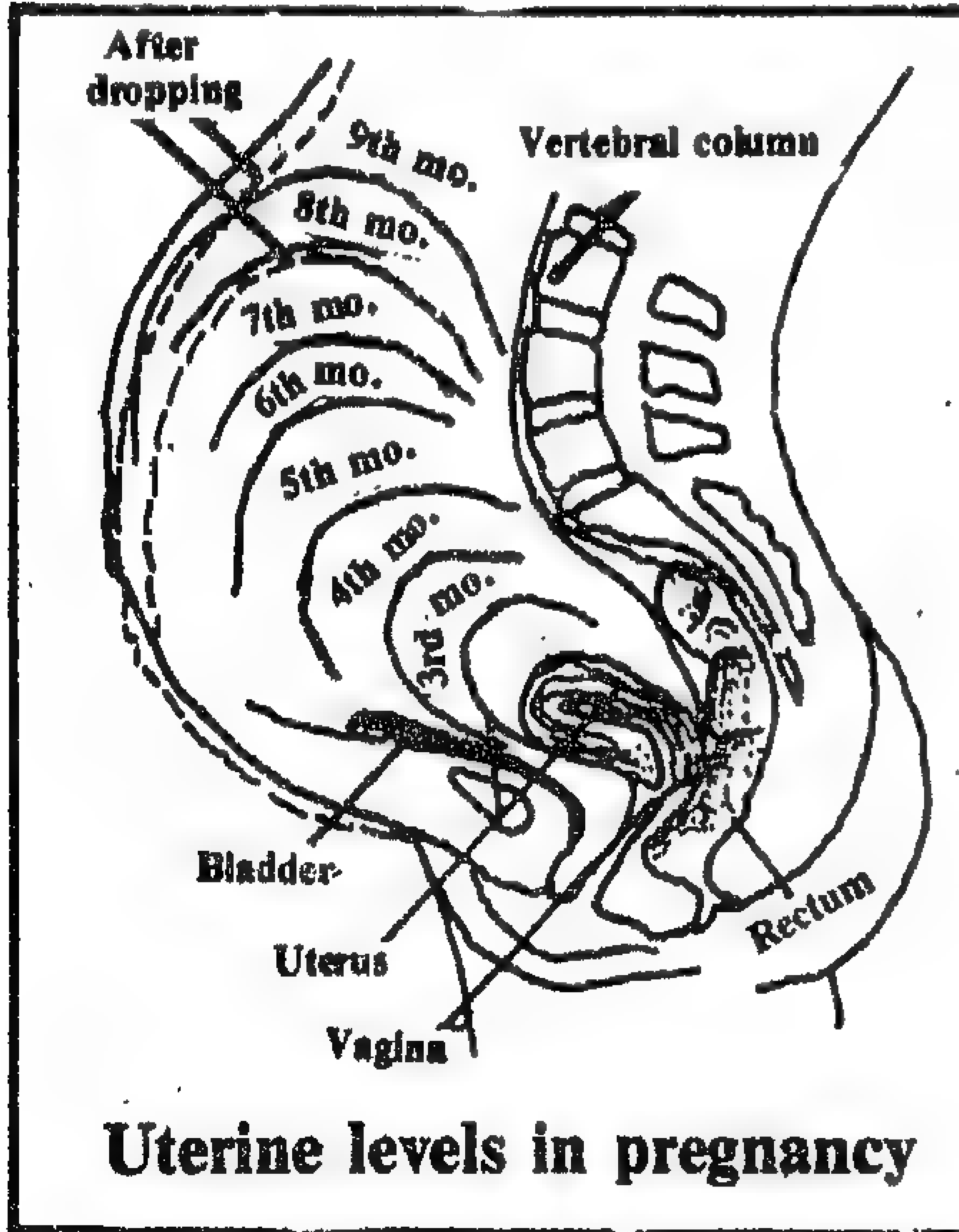
**praevia** =
**praevius** مُنْزاح

**prandial** أكلى




A, Left, good sitting posture; tne spine and feet are in normal positions and the weight of the body is equally distributed. Right, slouching puts too much weight on the end of the spine, compresses internal organs, strains muscles, and interferes with the circulation in the legs, B, Correct standing posture, center, is easy and natural. The chest is slightly raised and the buttocks are tucked in. Left, too-rigid posture. Keeping the spine unnaturally straight can cause strain on the knees and back muscles. Right, slumping can lead to backache and round shoulders.

**pre-, prae-** قبل . بَدْء . أمام ( سابقة )
**preaxial** قبل المِحْوَر
**precancer** سَابق للسرطان
**precipitable** رَسوب . قابل للترسب
**precipitant** مُرَسِّب
**precipitate** راسب . رُسابة. يُرَسِّبُ. يُعَجِل. عاجل
**precipitation** ترسيب
**precipitator** مرسب . جهاز ترسيب
**precocious** مُبَكِّر . قبل الأوان
**precordial** بَرْكى . أمام قلبى
**precordium** البرك . أمام القلب
**prediabetes** قبل السُّكَّرى . طليعة الدياييط
**predisposition** تأهب . استعداد
**preeclampsia** قبل الشنج أو تسمم الحمل
pregnancy . حَمْل . حَبَل
ectopic p., حَمْل هاجِر . حمل خارج الرحم

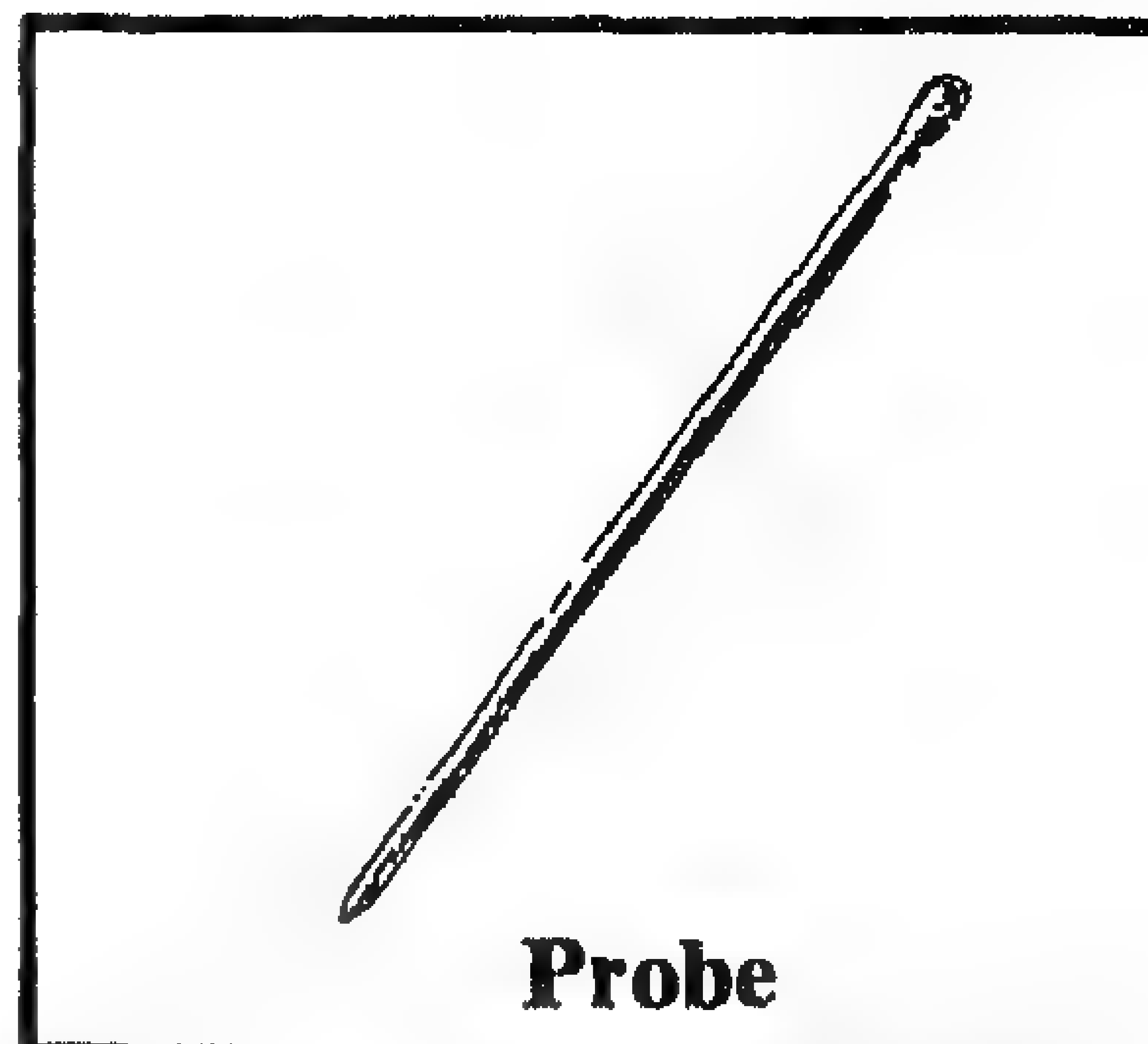


**Uterine levels in pregnancy**

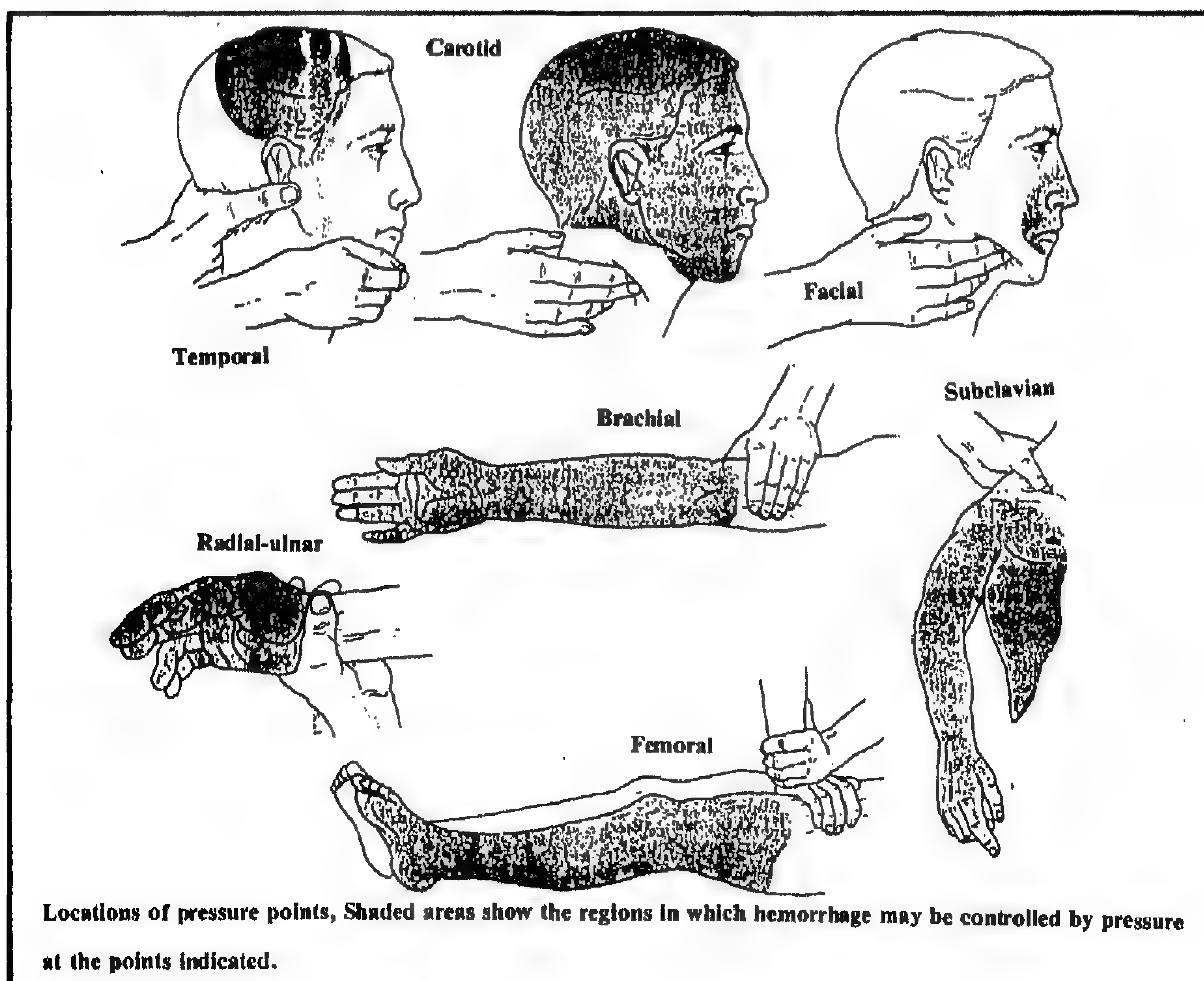
pregnant حامِل : حُبْلى
premature خديج . مُبَكِّر . مبتسر
قبل النضوج . غير ناضج
prematurity خِداج . ابتسار
عدم اكتمال النضوج

**premedication** علاج تمهيدى
**premenstrual** قبل حيضى . ما قبل الطمث
**premolar** ناجذة . الضرس الطاحن الأمامى
**premonitory** مُنْذِر
**premyelocyte** طليعة الخلية النخاعية .
قَبْل الخلية النّقيية
**prenatal** قبل ولادى
**preparation** تحضير
**prepuce** قُلْفة القضيب
**preputiontomy** شقّ القلفة . الخِتان
**prepyloric** قبل بوّابى
**prescribe** يَصف ( يكتب روشتة )
**prescription** وَصفة ( روشتة )
**presenile** مبكر الشيخوخة
**presenility** شيخوخة مبكرة
**present** حاضِر . يجىء
**presentation** جيئة – مجىء
breech p., مَجىء بالمقعَدة
brow p., مَجىء بالجبهة
cephalic p., مَجىء بالرّأس
footling p., مَجىء بالقدم
transverse p., مَجىء بالعَرْض
vertex p., مَجىء بالهامة أو قمة الرأس
**preservative** حارِز . حافِظ . مادة حافظة
**pressor** رافع الضغط
**pressure** ضَغْط
arterial p., الضغط الشريانى
atmospheric p., الضغط الجوّى
diastolic p., الضغط الانبساطى
osmotic p., ضغط الانتضاح الضغط الأسموزى
p., points نقاط الضغط (لوقف النزيف)
systolic p., الضغط الانقباضى
venous p., الضغط الوريدى
**presternum** أمام القص
**presumptive** افتراضى . ظنّى
**presystolic** قبل انقباضى

| | |
|---|---|
| **preventive** | وقائى . مانع |
| **primary** | ابتدائى |
| **primates** | الرئيسيات . المقدّمات . الحيوانات العُليا |
| **primigravida** | بكرية الحمل . حامل للمرة الأولى |
| **primipara** | الجليلة . تلد للمرة الأولى . بكرية |
| **primitive** | بِدائى |
| **principle** | مَبدأ |
| **prism** | منشور |
| **prismatic** | منشورى |
| **pro-** | قبل . بدء . سابق ( سابقة ) |
| **probe** | مِجسّ . مسبر . مسْبار |
| **procedure** | إجراء |
| **process** | نتوء . شاخصة . طريقة |
| **proctalgia** | ألم المستقيم |
| **proctectasia** | توسُّع المستقيم |

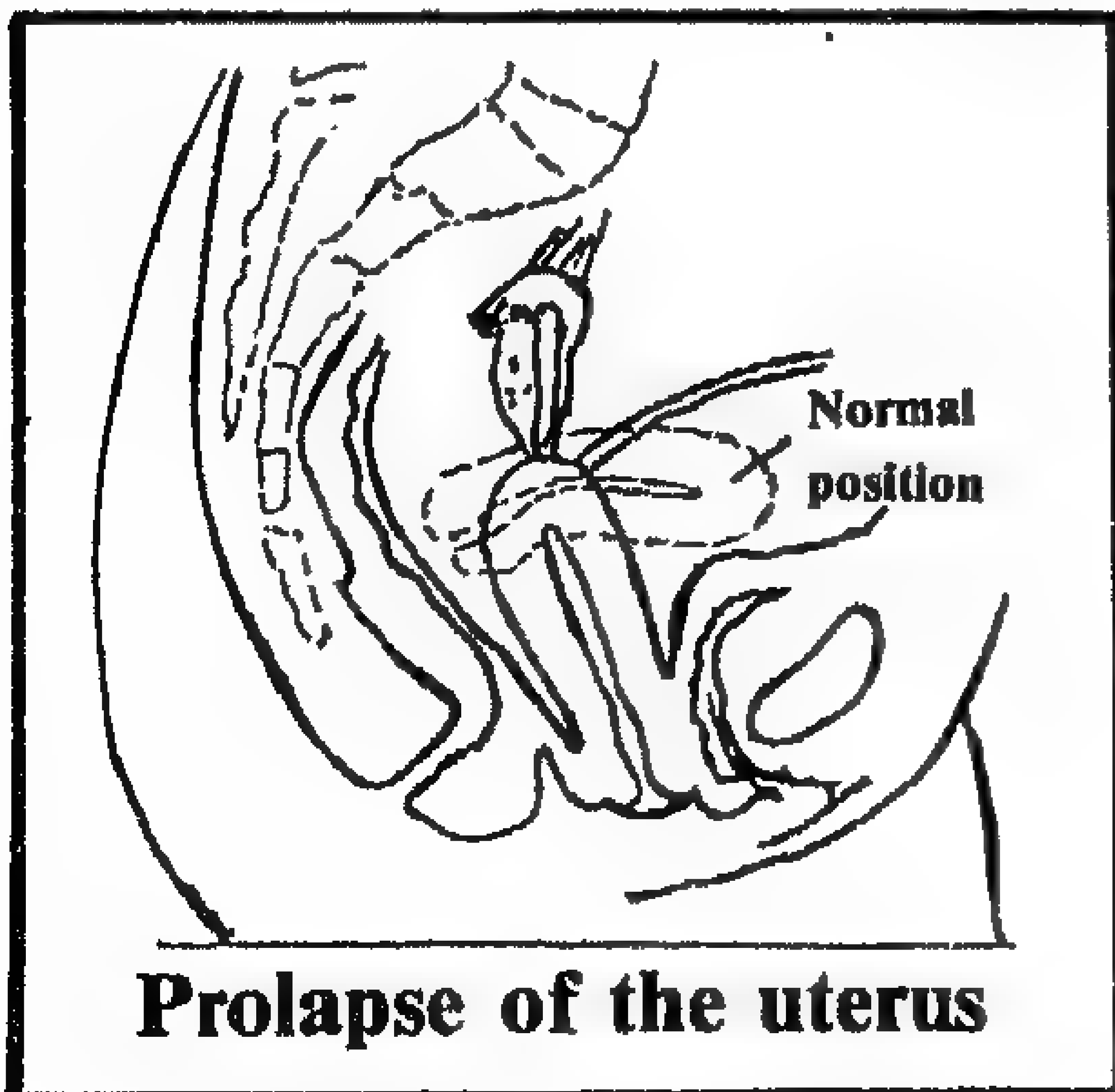



| | |
|---|---|
| **proctitis** | التهاب المستقيم |
| **procto-, proct-** | مُستقيمى ( سابقة ) |
| **proctocolitis** | التهاب المستقيم والقُولون |
| **proctoplasty** | تقويم المستقيم |
| **proctorrhagia** | نزف المستقيم |
| **proctoscope** | منظار المستقيم |



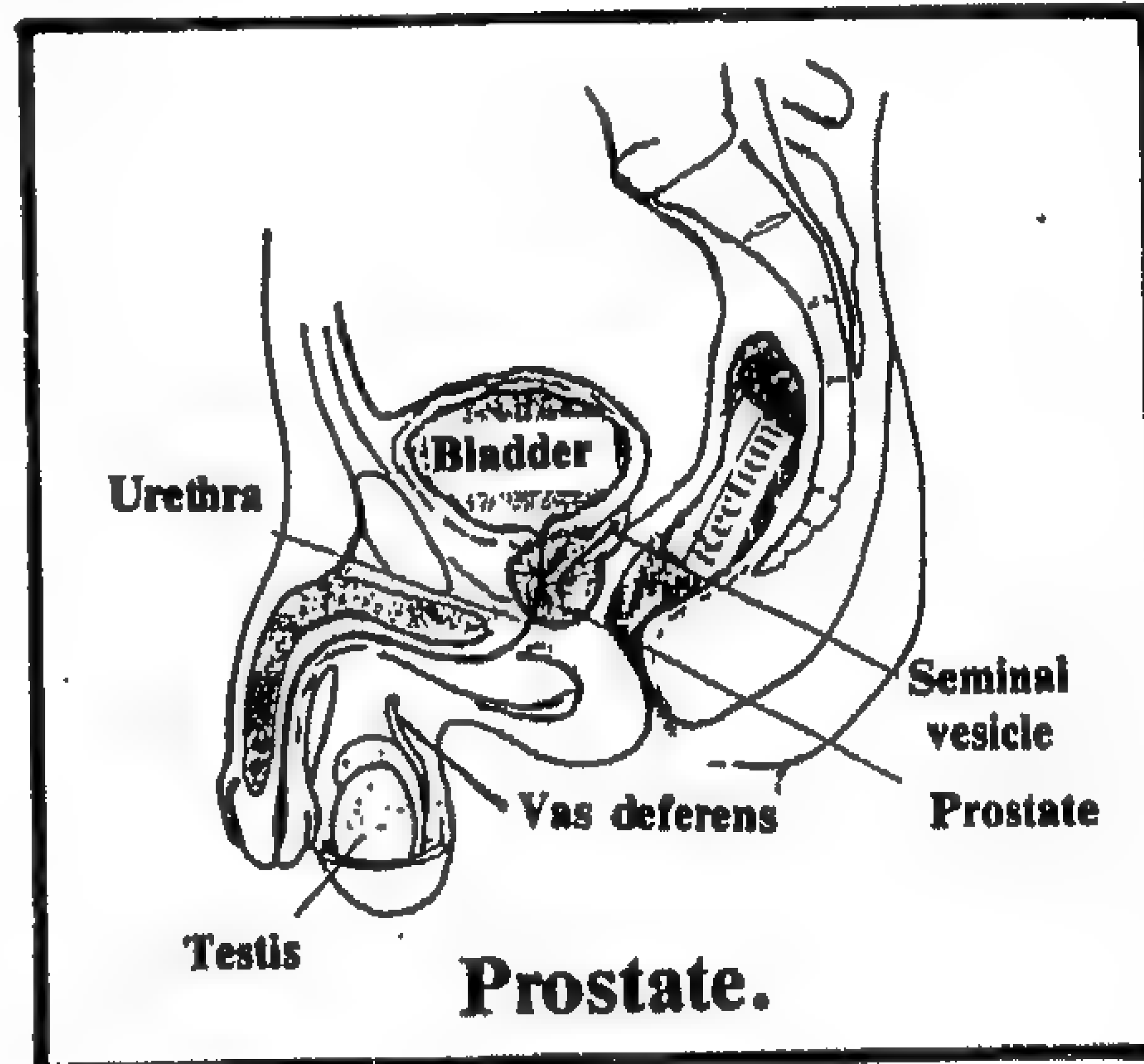

**Locations of pressure points, Shaded areas show the regions in which hemorrhage may be controlled by pressure at the points indicated.**

proctoscopy تنظير المستقيم
proctosigmoidectomy قطع السِّيني والمستقيم
proctosigmoiditis إلتهاب السِّيني والمستقيم
proctosigmiodoscopy تنظير السِّيني والمستقيم
proctospasm شنج المستقيم
proctostenosis تضيُّق المستقيم
proctotomy شقّ المستقيم
product ناتج
  waste p., الفضلات
productive مُنتِج
proencephalon المخ الأمامى . مقدم الدّماغ
proenzymes طلائع الإنزيمات . إنزيم بدائى
proerythocyte طليعة الكريّة الحمراء
professional مِهَنى
profunda = profundus عميق . غائر
progeria شيخوخة مبكِّرة
prognathism الفَقَم ( بروز الذقن للأمام )
prognathous أفْقَم . بارِز الذقن
prognosis إنذار . علامة . التكهن بسير المرض
prognostic إنذارى . تكهنى
progression تقدُّم
progressive متقدِّم . متزايد
prolapse تدلّى . هبوط . سقوط
  p. of rectum سقوط المستقيم
  p. of uterus سقوط الرَّحم



Prolapse of the uterus

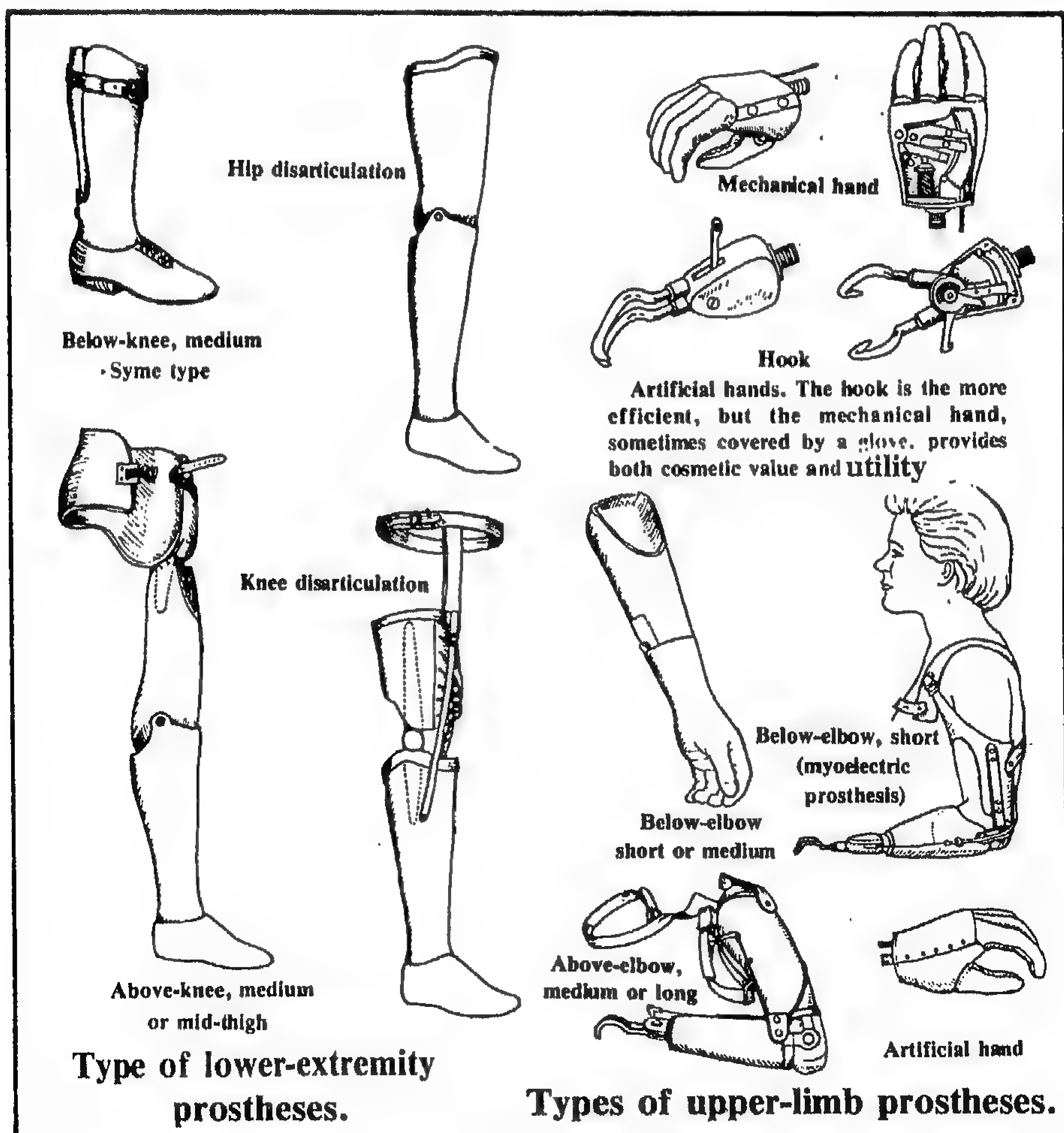
prominence بُروز
promontory نتوء . بارزة
promotor مُحرِّض
pronation الكَبّ ( ثنى راحة اليد لأسفل )
pronator الكابّة ( عضلة )
prone منكب . مكبوب . منبطح ( على البطن )
pronephron سابق الكلية . الكلية الأولية
prophylaxis اتِّقاء . وقاية
proprioceptive مُستقبِل حِسِّى
proprioceptor مستقبل الحِسّ
proptosis اندلاق . بروز
prostate البروستات . غدة البروستاتة



Prostate.

prostatectomy استئصال البروستاتة
prostatic بروستاتى
prostatitis التهاب البروستاتة
prostatocystitis التهاب البروستاتة والمثانة
prostatodynia ألم البروستاتة
prostatography تصوير البروستاتة
prostatolith حصوة البروستاتة
prostatolithotomy استخراج الحصوة بشق البروستاتة
prostatomegaly تضخُّم البروستاتة
prostatomy شقّ البروستاتة
prostatorrhea سيلان البروستاتة
prostatotomy شقّ البروستاتة

**prosthesis** بدل . بديل صناعى . طرف صناعى . جهاز تعويضى
dental p., بديل أسنانى ( طقم أسنان )
**prostheses** بدائل
**prosthetic** بَديلى . تعويضى . الأجهزة التعويضية
**prosthetics** البَديليّات
**prosthodontia** = مبحث بديلات الأسنان .
**prosthodontics** فن تركيب أطقم الأسنان
**prosthodontist** بَدائلى الأسنان
أخصائى أطقم الأسنان
**prostration** إنهاك . إعياء
**protecive** حافظ . حامى . وقائى
**protector** الحافظ . الحامى
**protein** بروتين
**proteinuria** بيلة بروتينية . بول بروتينى
**proteolysis** حلّ البروتين
**proteosuria** بيلة بروتينية . بول بروتينى
**Proteus** المتقلّبات (باكتيريا)
P. vulgaris المتقلّبة الشائعة
**prothrombin** بروثرومبين . سابق الخثْرين
**proto-, prot-** بَدْء
**protodiastolic** بدئى الانبساط
**protoplasm** بروتوبلازم . الجبلّة الأولى

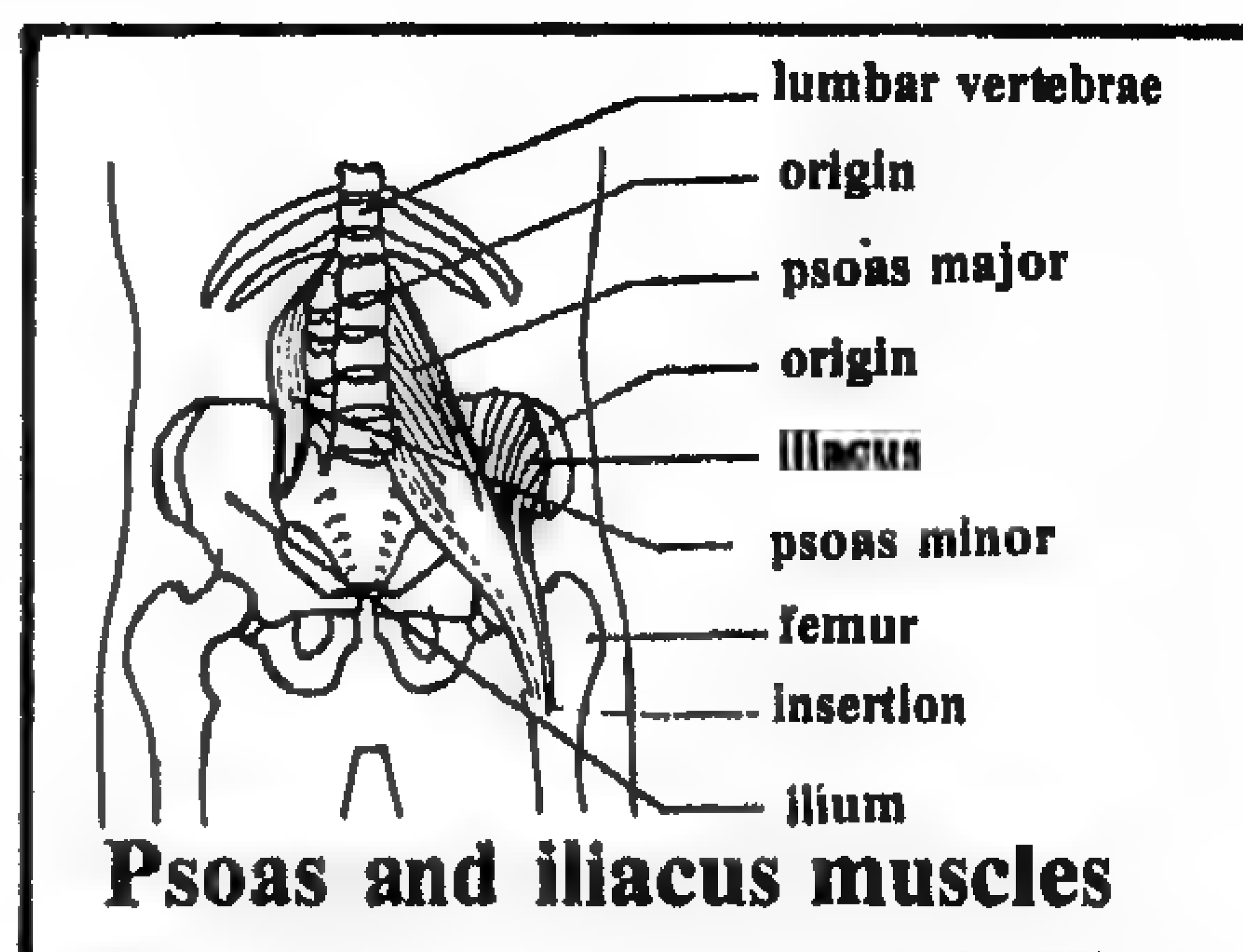


Artificial hands. The hook is the more efficient, but the mechanical hand, sometimes covered by a glove, provides both cosmetic value and utility

Type of lower-extremity prostheses.

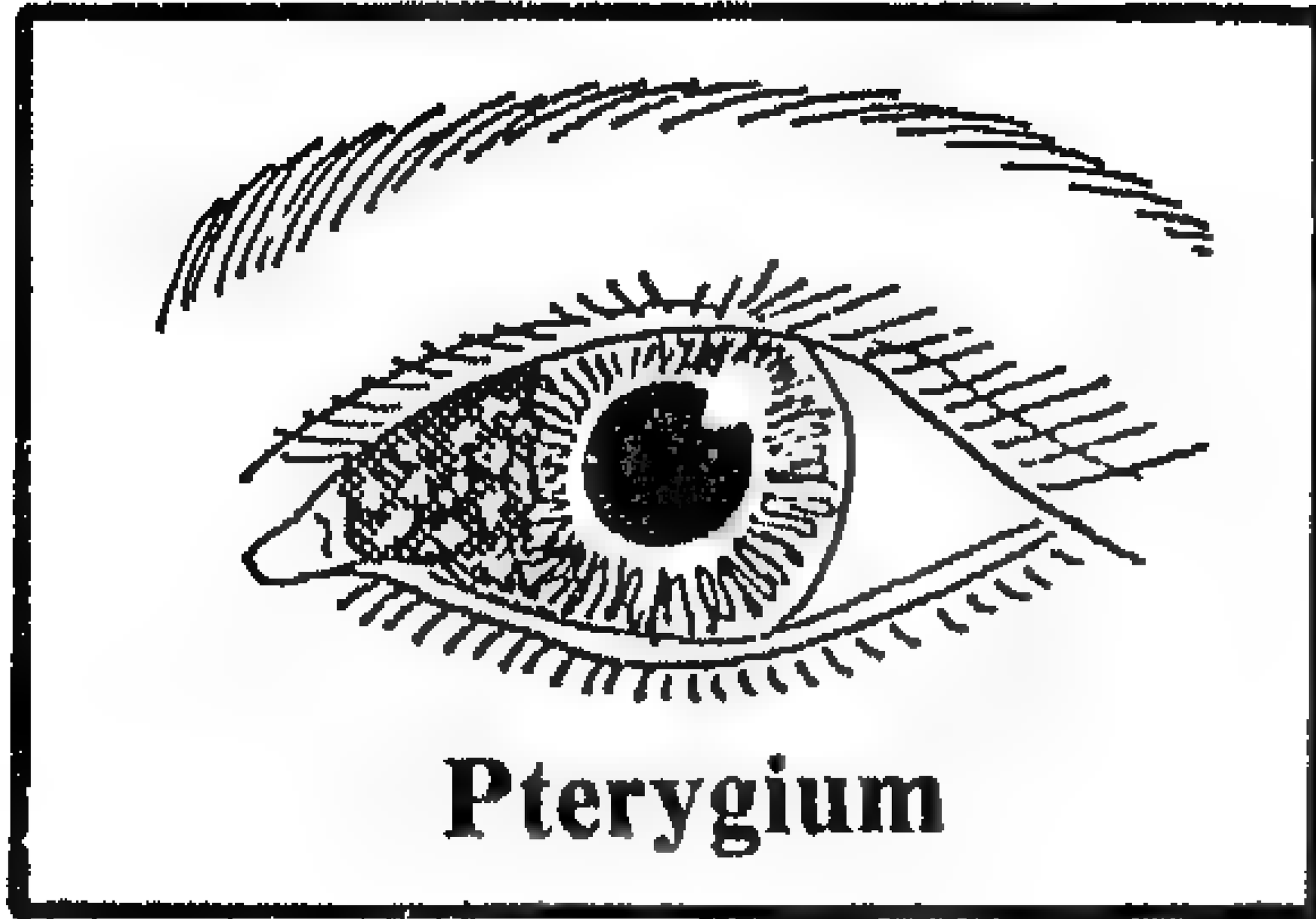
Types of upper-limb prostheses.

**Protozoa** الأوالى . أحادية الخلية
**protuberance** نتوء . حَدبة
occipital p., الحَدبة القَفَويّة
**provisional** مؤقّت
**provocative** مُحرِّض
**proximal** دانى . قريب
**prurigo** حكة . حُكاك . هرش
**pruritic** حَكّى . هراشى
**pruritus** حَكّة . هرش
p. ani حكة شرجية
**psammoma** ورم رَملى
**psammosarcoma** سرطان مرمَّل.ساركوما رَمْليّة
**pseudo-, pseud-** كاذب ( سابقة )
**pseudoagglutination** تلازُن كاذب
**pseudoangina** ذبحة كاذبة
**pseudobulbar** بَصلى كاذب أو خادع
p. paralysis شَلل بَصلى كاذِب
**pseudoclonus** رَمَع كاذب . تشنجات كاذبة
**pseudocroup** خناق كاذب
**pseudocyst** كيس كاذب
**pseudogestation** حَمْل كاذب
**pseudohermaphrodism** = **pseudohermaphroditism** خُنوثة كاذبة
**pseudohypertrophy** ضَخامة كاذبة
**pseudoleukemia** لوكيميا كاذبة . ابيضاض كاذب
**Pseudomonas** الزَّوائِف . الوحيْدات الكاذبة (باكتيريا)
**pseudomyxoma** وَرم مُخاطى كاذب
**pseudoparalysis** شَلَل كاذِب
**psittacosis** البَبغائية . الداء البَبغائى
**psoas** القَطنية أو الخصرية ( عضلة )
p. major العضلة القطنية الكبرى
p. minor العضلة القطنية الصُغرى
**psoitis** التهاب العضلة القطنية أو الخصرّية
**psoriasiform** صُدافى الشكل
**psoriasis** الصدفيّة . الصُداف
**psoriatic** صدفى . صُدافى

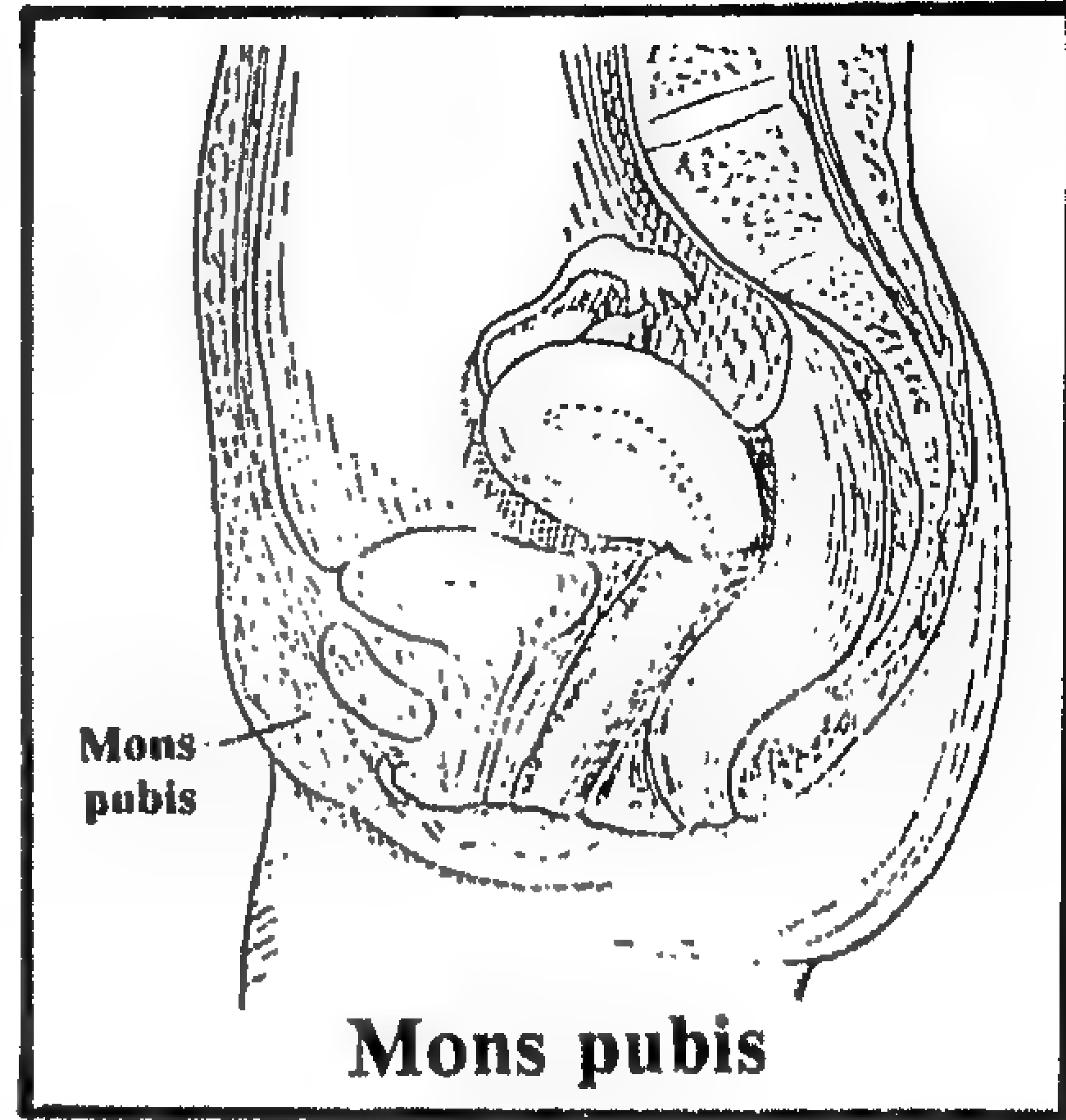


**Psoas and iliacus muscles**

**psyche-** نَفْس
**psychiatrics** الطب النفسى
**psychiatrist** طبيب نفسانى
**psychiatry** الطب النفسى
طب الأمراض النفسية
**psychic** نفسى
**psycho-, psych-** نفسى . نَفْسانى ( سابقة )
**psychoanalysis** التحليل النفسى
**psychoanalyst** المحلِّل النفسى
**psychoanalytic** تحليل نَفْسى
**psychogenic** نفسىّ المنشأ
**psychology** علم النَّفْس
**psychometry** القياس النَّفْسى
**psychoneurosis** عُصاب نَفْسانى
**psychopath** مُعْتَلّ النفس . مُعتل نفسيًا
**psychopathia** = **psychopathy** اعتلال نفسانى
**psychosis** ذُهان . نُفاس
affective p., ذُهان عاطِفى
depressive p., ذُهان اكتئابى
manic p., ذُهان هَوَسى
manic-depressive p., ذُهان هَوَسى اكتئابى
**psychosomatic** نفسى بَدَنى
**psychosurgery** الجراحة النفسيّة
**psychotherapy** المعالجة النفسيّة
**psychotic** ذُهانى . نفسانى
**pterygium** ظَفَرة . الظفر الحميلى ( رَمَد ) . جناح

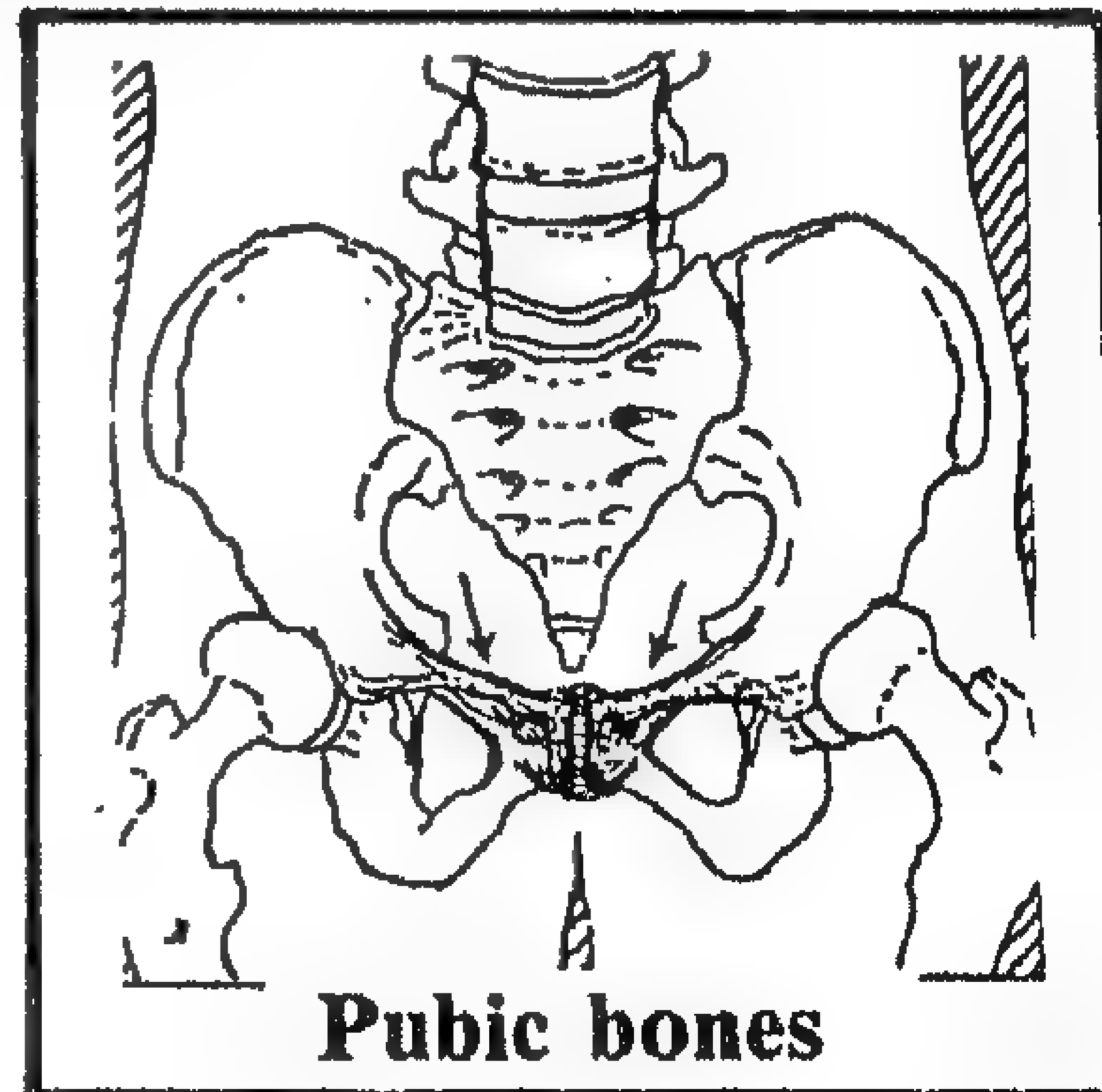

Pterygium

| | |
|---|---|
| pterygoid | جناحي |
| pterygomandibular | جناحي فكّي سفلي |
| pterygopalatine | جناحي حنكي |
| ptosed | مُتَدَلِّي |
| ptosis | تَدَلِّي . هبوط . استرخاء |
| ptotic | مُتَدَلِّي . انسدالي |
| ptyalagogue | مُسيل اللُّعاب |
| ptyalin | لُعابين |
| ptyalism | لُعابية . إلْعاب . السيل اللعابي |
| ptyalith | حصوة لُعابية |
| ptyalo- | لُعابي ( سابقة ) |
| ptyalocele | قيلة لُعابية . كيس لُعابي |
| ptyalogenic | لُعابي المنشأ |
| ptyalography | تصوير مسالك اللُّعاب |
| ptyalolith | حصوة لُعابية |
| ptyalolithiasis | تحصّي لُعابي |
| ptyalolithotomy | استخراج الحصوة اللعابية |
| ptyalorrhea | سيلان لُعابي |
| ptyalose | سكرّ اللُّعاب |
| puberal = pubertal | بالغ . بلوغي . متعلق بالبلوغ |
| puberty | البُلوغ |
| pubes | عُون . عانات ( جمع عانة ) . شعر العانة |
| pubic | عاني |
| p. bones | عظم العانة |
| pubis | العانة ( عظم ) |
| mons p., syn., mons venereum | النتوء العاني اللحمي تل الزُّهرة |
| pubococcygeus | العانيّة العُصعصية ( عضلة ) |

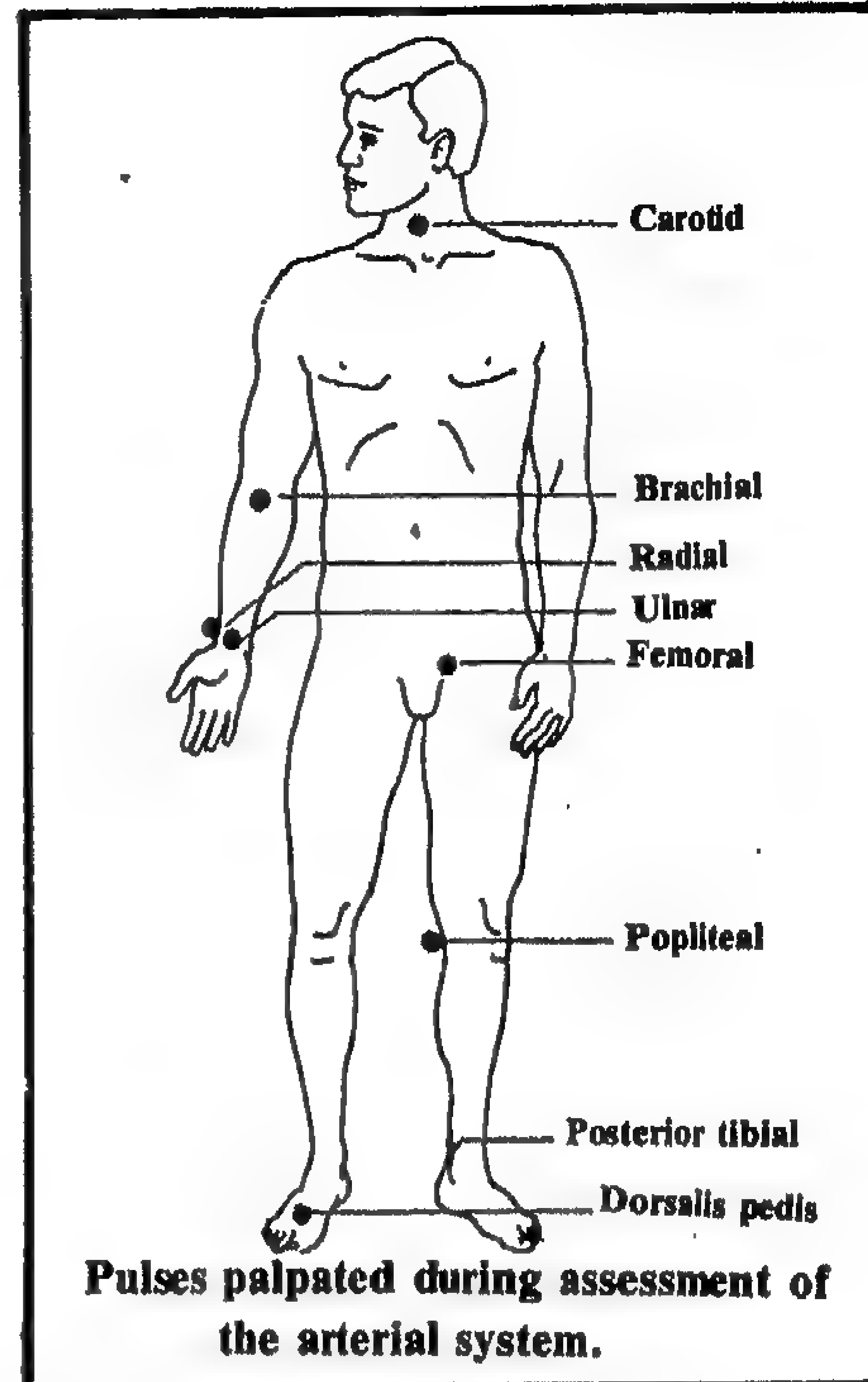


Mons pubis

| | |
|---|---|
| pubofemoral | عاني فَخذِي |
| pubotibial | عاني قصبي |
| pubovesical | عاني مثاني |
| pudendal | حيّاني . قبلي . فرجي متعلّق بأعضاء التناسل الخارجية |
| pudendum | حَياء . عضو التناسل الخارجي الفرج . العورة |
| pudic | حيّاني . عوري |
| puerile | صِبْياني . طفلي |
| puerperal | نِفاسي |
| puerperium | النِّفاس |
| pulmo-, pulmono- | رئوي ( سابقة ) |
| pulmonary | رئوي |
| pulmonectomy | استئصال الرئة |
| pulmonic | رئوي |


Pubic bones

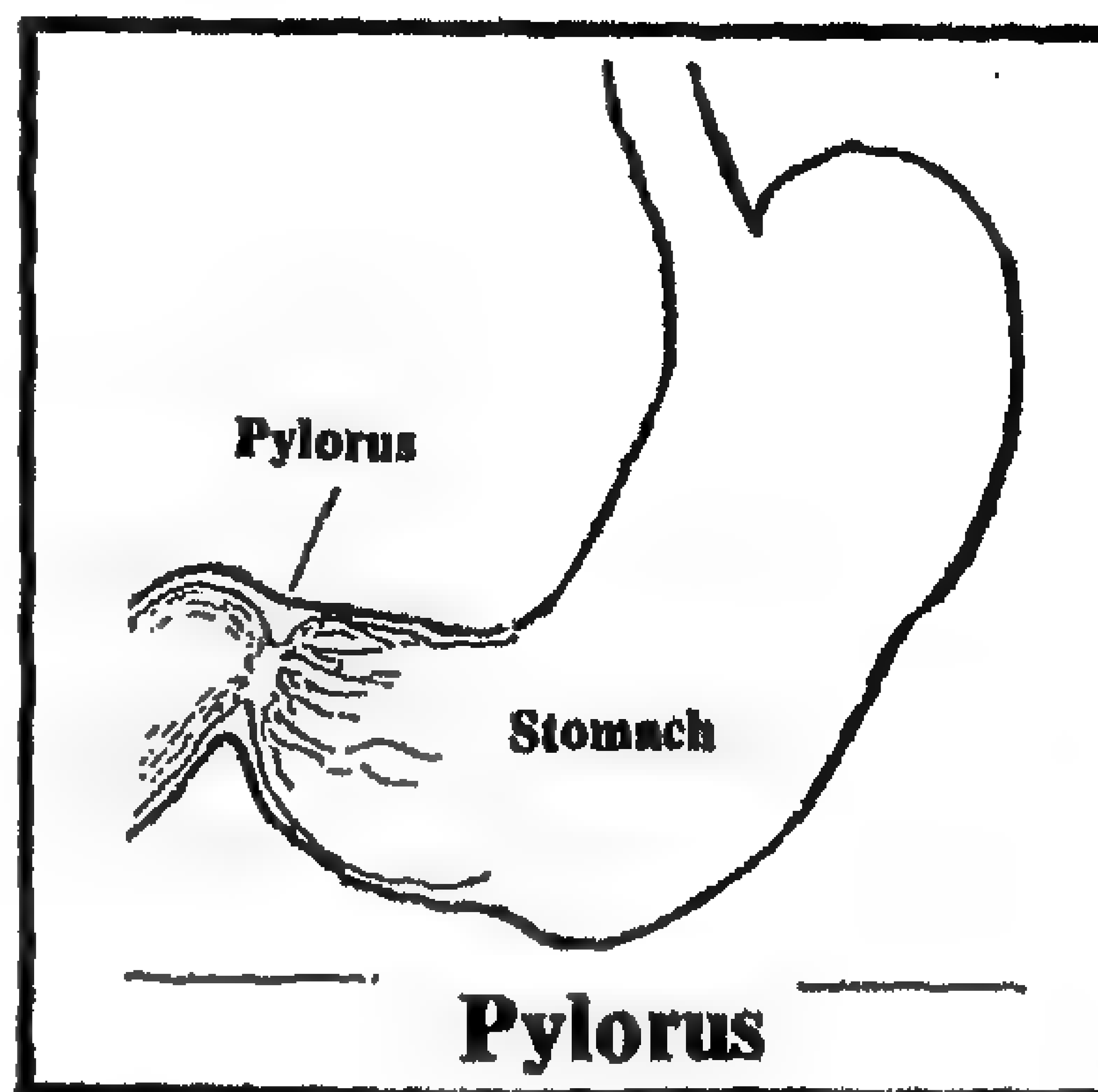
| | |
|---|---|
| **pulmonoperitoneal** | رئوى بريتونى أو خِلْبى |
| **pulp** | لُبّ |
| **pulpal** | لُبّى |
| **pulpitis** | التهاب اللُّب |
| **pulsate** | ينبض |
| **pulsatile** | نابِض |
| **pulsation** | نَبَضان |
| **pulse** | نبض |
| alternating p., | نبض مُتناوِب |
| anacrotic p., | نبض مَثْلوم |
| bigeminal p., | نبض ثُنائى |
| bisferious p., | نبض مَشْطور |
| dicrotic p., | نبض مُترادِف |
| intermittent p., | نبض متقطِّع |
| irregular p., | نبض لا منتظم |
| paradoxical p., | نبض مُتناقِض |
| plateau p., | نبض هَضْبى |
| quadrigeminal p., | نبض رُباعى |
| thready p., | نبض خَيْطى |
| trigeminal p., | نبض ثُلاثى |
| water- hammer p., | نبض مِضَخّى |
| **pulsus** | نبض |
| p. aequalis | نبض متساوٍ |
| p. alternans | نبض متناوب |
| p. tardus | نبض.متأخِّر |
| p. trigeminus | نبض ثُلاثى |
| p. venosus | نبض وريدى |
| **pulv** | مسحوق . بودرة |
| **pulverization** | سَحْق |
| **pulvis** | مسحوق . بودرة |
| **pump** | مِضخّة |
| **punch** | مِقْرَضة . خرّامة جراحية |
| **punctate** | مُنَقَّط |
| **punctiform** | نُقطى . نُقْطىّ الشكل |
| **punctum** | نُقطة . ثقب |
| **puncture** | بَزْل .. ثَقْب . وَخْز |



**Pulses palpated during assessment of the arterial system.**

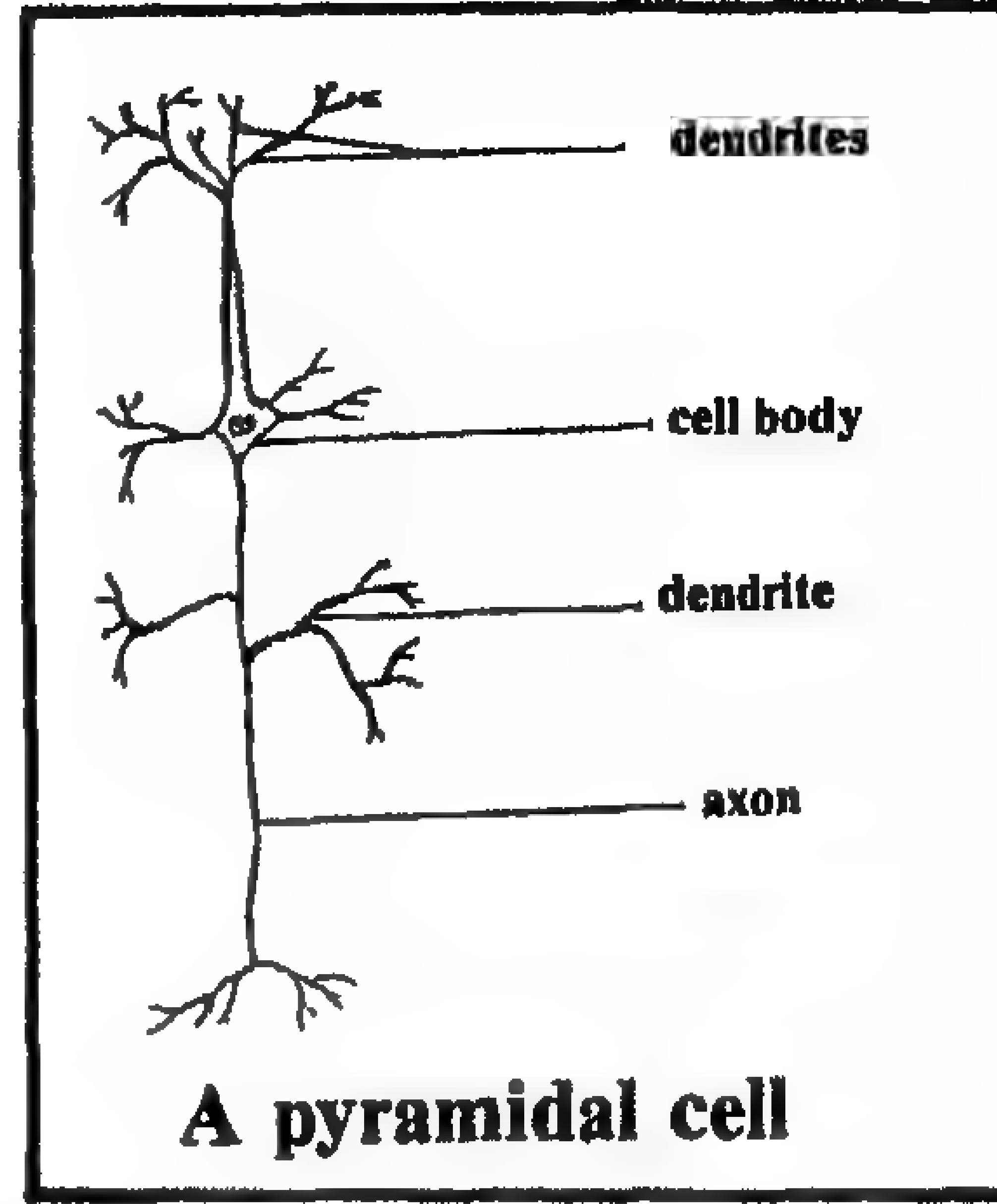
| | |
|---|---|
| **pupil** | البؤبؤ . الحدقة |
| **pupillary** | بؤبؤى . حدقى |
| **pupillo-** | بؤبؤى – حدقى (سابقة) |
| **pupillometer** | بيوبلومتر . مقياس البؤبؤ |
| **pupillomotor** | مُحرِّك البؤبؤ . متعلّق بحركة البؤبؤ حركى بؤبؤى |
| **pupilloplegia** | شَلَل البؤبؤ |
| **pupilloscopy** | تنظير البؤبؤ |
| **pupillotonia** | توتُّر البؤبؤ |
| **pure** | نقى . صاف |
| **purgation** | تسهيل . تليين . إعطاء مُسْهِل |
| **purgative** | مُسْهِل . مُلين |
| **purge** | مُسْهِل . طَهِّر |
| **purpura** | الفُرْفُريّة |
| **purpuric** | فُرْفُرى |
| **purulent** | قَيْحى . صديدى |
| **pus** | قَيْح . صديد |
| **pustula** | بثرة |

**pustular** بثرى
**pustulation** تبثُّر
**pustule** بثرة
**putrefaction** تعفُّن . عفونة . تَدَغُّص
**putrefactive** عفن . متعفِّن . تَدَغُّصى
**putrid** عفن . نتن . مُتَدَغِّص
**pyelitis** إلتهاب حوض الكلية . التهاب الحُوَيْضة
**pyelo-, pyel-** حُوَيْضى . متعلّق بحوض إلكلية ( سابقة )
**pyelocystitis** التهاب حُوَيْضى مثانى
**pyelogram** صورة الحُوَيْضة أو الكلية والحالب ( بالأشعة )
**pyelography** تصوير الحُوَيْضة تصوير الكلية والحالب ( بالأشعة )
**pyelolithotomy** استخراج حصوة الحُوَيْضة استخراج الحصوة بشقّ حوض الكلية
**pyelonephritis** التهاب الكلية والحُوَيضة التهاب الكلية وحَوْضِها
**pyeloplasty** تقويم الحُوَيْضة
**pyelostomy** فَغْر أو تفميم الحُوَيْضة
**pyelotomy** شقّ الحُوَيْضة
**pyemia** قَيْحَمِيّة . وجود الصديد فى الدم
**pyemic** قَيْحَمى . صديدى الدم
**pyknic** غليظ . كثيف
**pyknomorphous** غليظ الشكل
**pyknosis** تغلُّظ . غُلظ
**pyknotic** تغلُّظى
**pyloric** بوَّابى
**pyloro-** بوَّابى ( سابقة )
**pyloroduodenitis** التهاب البوّاب والاثنى عشر
**pylorogastrectomy** استئصال بوابى معدى
**pyloroplasty** تقويم أو ترقيع البوّاب
**pylorospam** تقلُّص أو تشنُّج البوّاب
**pylorostenosis** ضيق البوّاب
**pylorostomy** فَغْر أو تفميم البوّاب
**pylorotomy** شقّ البوّاب
**pylorus** البوَّاب



**pyo-** قيحى . صديدى ( سابقة )
**pyoarthrosis** فُصال قَيحى . تقيُّح المفصل
**pyocele** قيلة قيحيّة . كيس صديد
**pyoderma** تقيُّح الجلد
**pyodermatitis** التهاب الجلد القَيْحى
**pyodermatosis** داء جلدى صديدى . جُلاد قَيْحى
**pyodermia** تقيُّح الجلد
**pyodermatitis** إلتهاب الجلد القيحى
**pyogenesis** تقيُّح . تكوُّن الصديد
**pyogenic** مقيِّح . مولِّد للصديد
**pyogenous** قَيْحى المنشأ
**pyohemothorax** صَدْر مُدَمّى قَيْحى صديد ودم فى البلورا
**pyonephritis** التهاب الكلية القَيْحى
**pyonephrosis** كُلاء قَيْحى استسقاء الكلية الصديدى
**pyonephrotic** كُلائى قَيْحى
**pyopericardium** تقيُّح التامُور
**pyoperitoneum** تقيُّح الخِلْب أو البريتون
**pyopneumo pericardium** استرواح التامُور القيحى . صديد وغاز فى التامُور
**pyopneumoperitoneum** استرواح الخِلْب القيحى . صديد وغاز فى البريتون

**pyopneumothorax** استرواح الصدر القيحى
تجمع صديدى غازى فى البلور
**pyorrhea** سيلان صديدى
p. alveolaris ( الجيبى ) تقيُّح اللِثة السِنْخى
**pyorrheal** تقيُّحى لِثَوى
**pyosalpingitis** التهاب البُوق القيحى
**pyosalpingo-oophoritis**
التهاب المبِيَض والبُوق القيحى
**pyosalpinx** تقيُّح البُوق
**pyothorax** تقيُّح الصدر
**pyoureter** تقيُّح الحالب
**pyramid** هَرَم
**pyramidal** هَرَمى
p. cell خليّة هَرَميّة
**pyramidalis** الهَرَميّة ( عضلة )
**pyrexia** حُمّى . سُخونة
**pyrexial** حُمّى . متعلّق بالسخونة أو الحُمّى
**pyriform** كمثرى الشكل

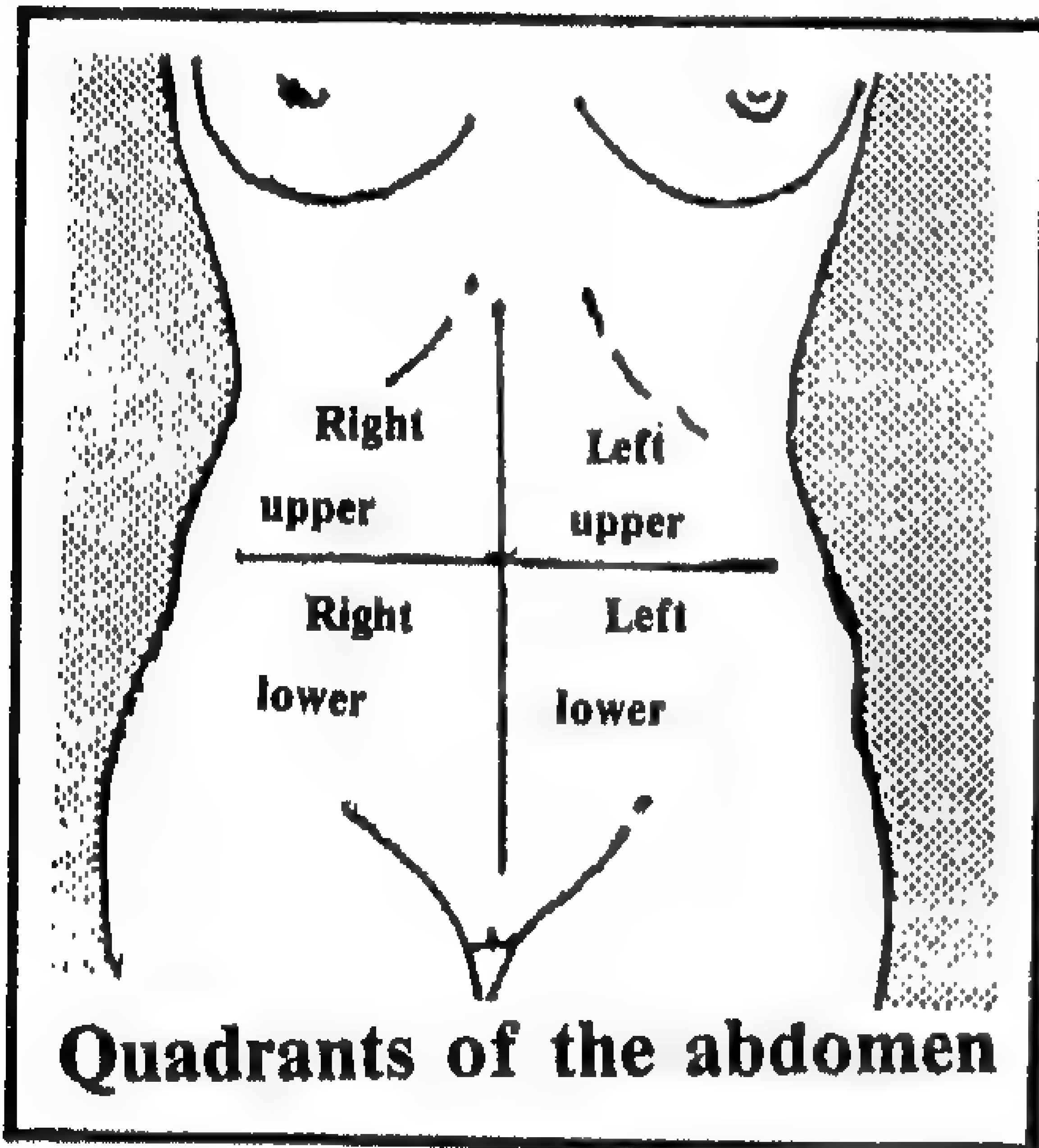


A pyramidal cell

**pyrogen** مولّد السخونة . مولّد الحُمّى
**pyrogenic** متعلق بتوليد الحمى
**pyrogenous** سخونى المنشأ . حُمّى الأصل
**pyrometer** بيرومتر . مقياس الحرارة
**pyuria** بيلة قيحية . بول قيحى
**pyxis** حُقّ . عُلبة . الحقّ الحرقفى ( تشريح )

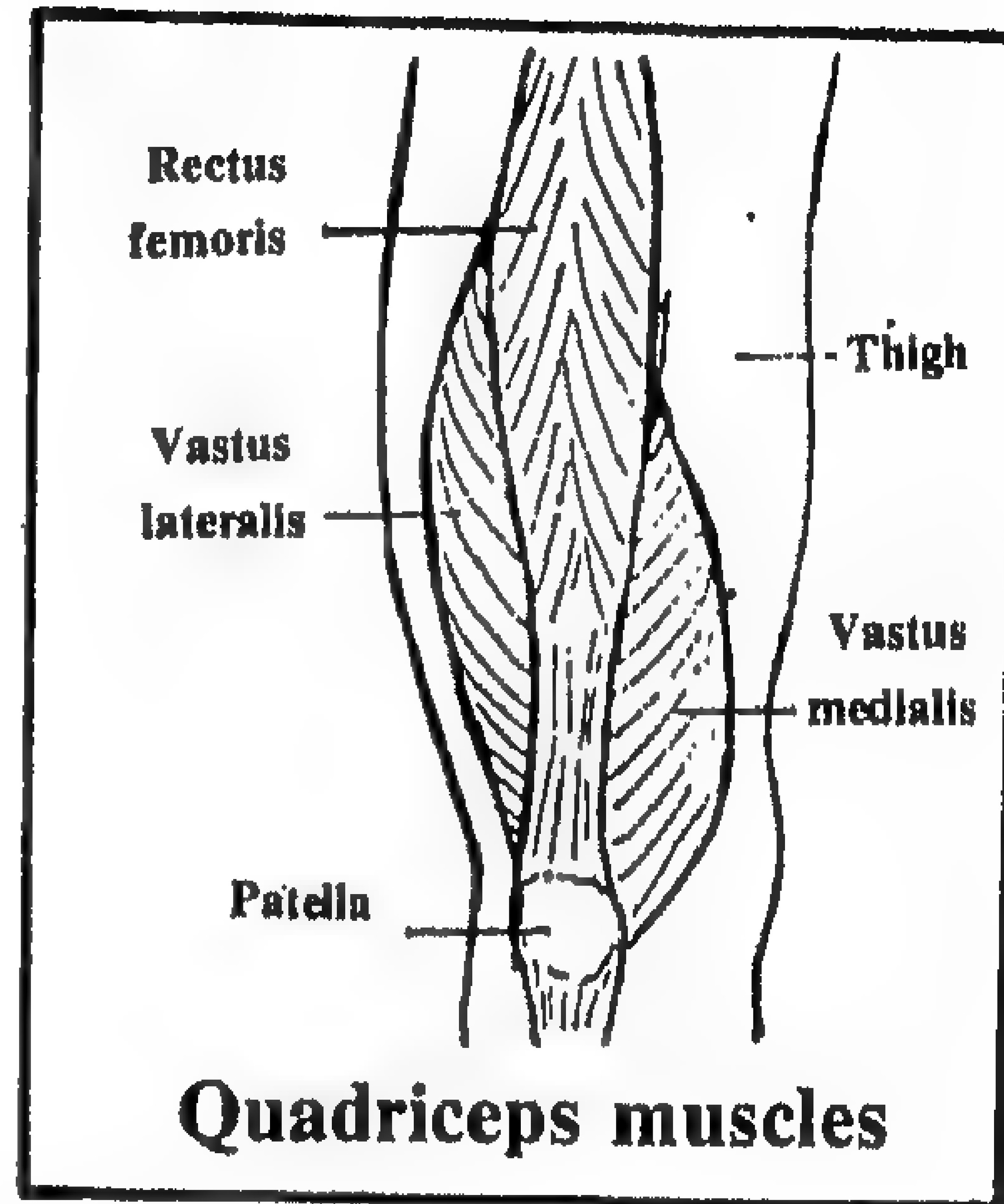



quack دَجّال
quackery دَجَل . تدجيل
quadrangular مُرَبَّع الزوايا . مستطيل الشكل
quadrant رُبع الدائرة



Quadrants of the abdomen

quadrate مُرَبَّع
quadriceps الرُباعيّة الرؤوس
quadricuspid رُباعي الشُرَف
quadrigeminus رُباعي
quadrilateral رُباعي الأضلاع .
quadripara
رابعة الولادة ( امرأة تحمل وتلد للمرة الرابعة)
quadriparity الولادة أربع مرات
quadriparous حملت أو ولدت أربعة أولاد
quadriplegia شَلَل رُباعي
quadrivalent رُباعي التكافؤ
qualitative كَيْفي



Quadriceps muscles

quantitative كَمّي
quantum الكَمّ
quarantine الحَجر الصحّي
quartan الرِّبع ( الرابع )
q. fever حمى الرابع (كل رابع يوم )
quarter رُبع
quartipara
رابعة الولادة . مُرَبعة . امرأة تلد للمرة الرابعة
quartiparous ولدت أربعة أولاد
quartz كوارْتز . مَرْو (ثانى أكسيد السليكون)
quick سريع
quickening
الارتكاض (التنبُّه لأول مرة لحركة الجنين)
quinine كينين
quinquecuspid خُماسي الشُرَف
quinquevalent خُماسي التكافؤ

| | |
|---|---|
| **quinsy** | خُرّاج اللّوْزة |

Quinsy abscess

**Quinsy**

| | |
|---|---|
| **quintan** | الخِمْس . خماسى |
| **quintipara** | مُخمسة ( امرأة تحمل وتَلِد للمرة الخامسة ) |
| **quintuplet** | أحد التوائم الخمس |
| **quiz** | لغز . حيرة |
| **quotidian** | يَوْمى |
| **quotient** | حاصَل |
| caloric q., | الحاصل السُعْرى |
| growth q., | الحاصل النّمائى |
| respiratory q., | الحاصل التنفّسى |

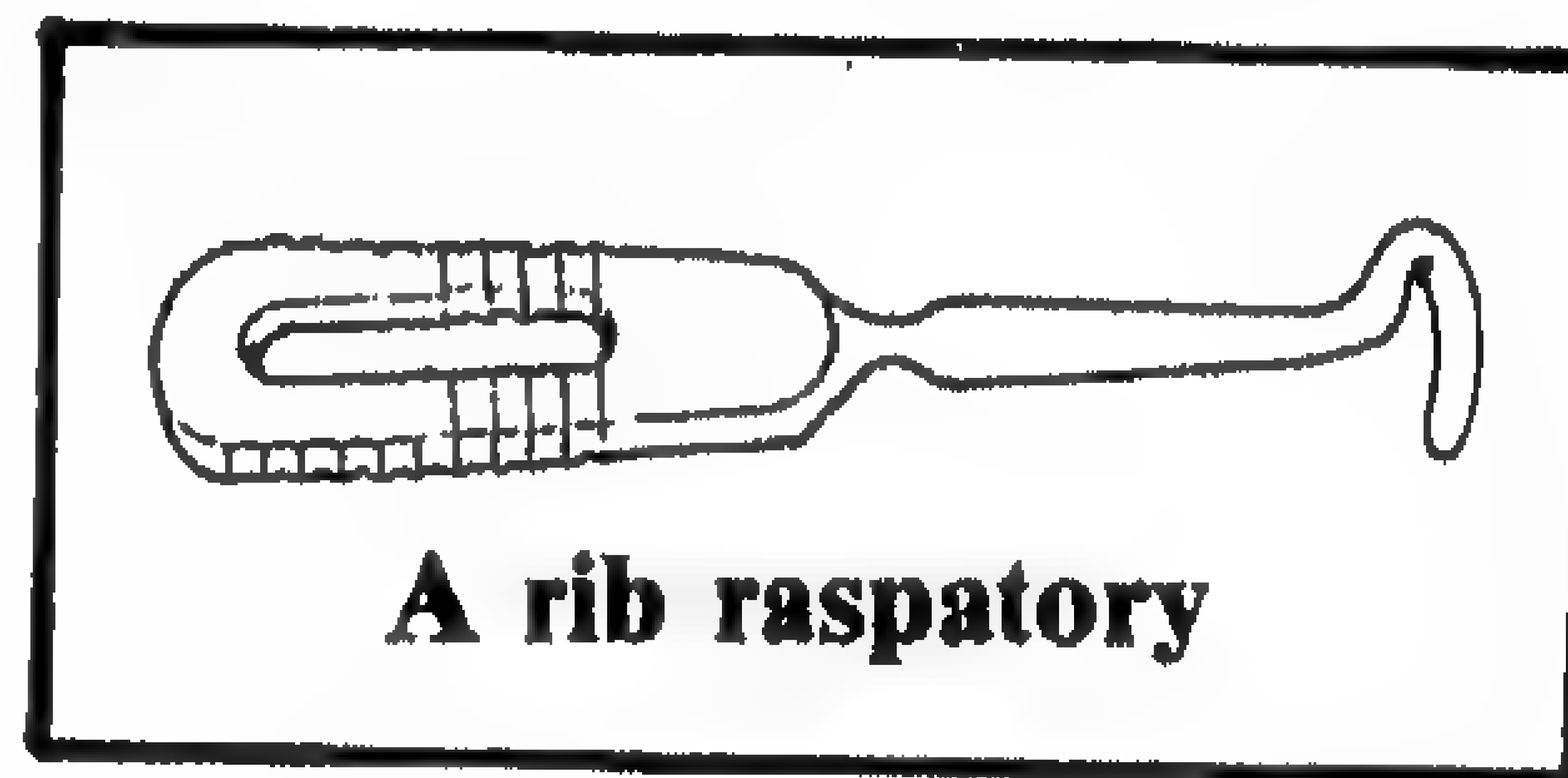



**rabid** مكلوب . مسعور
**rabies** داء الكَلْبِ . سُعار
**race** سُلالة
**rachial** شوكي . فقاري
**rachitic** كساحي . رخدي
r. rosary السبحة الكساحية
**racial** سُلالي
**radial** كُعْبُرى . مُشِع
**radialis** =
**radiant** مُشِع
**radiate** يشِعّ . مُشَعّع
**radiation** إشعاع
**radical** جَذْر . جذرى
acid r., جذر حمضي
**radicle** جَذْر
**radicotomy** قطع الجَذر
**radicular** جَذْرى
**radiculectomy** قطع الجذر . استئصال جذور الأعصاب
**radiculitis** التهاب الجذر
التهاب الجذور العصبية
**radiculoganglionitis**
التهاب الجذور والعقد العصبية
**radiculomedullary** جذرى نخاعى
**radiculomeningomyelitis**
التهاب الجذور والسحايا والنخاع
**radiculoneuritis** التهاب الجذور والأعصاب
**radiculoneuropathy** اعتلال جذرى عصبى

**radiectomy** قطع جذر السن
**radio-** كعبرى . إشعاع . مُشِع ( سابقة )
**radioactive** مُشِعّ
**radioactivity** الإشعاعية
**radiocarbon** كربون مشع
**radiocarpal** كُعبرى رسغى
**radiochemistry** الكيمياء الاشعاعية
**radiochromium** كروم مُشع
**radiocobalt** كوبلت مشع
**radiocurable** قابل للشفاء بالإشعاع
**radiodermatitis** التهاب الجلد الاشعاعى
**radiodiagnosis** التشخيص بالأشعة
التشخيص الشُعاعى
**radiodiagnostics** فن التشخيص بالأشعة
مبحث التشخيص الشُعاعى
**radiodigital** كُعْبُرى إصبعى
**radiogram** صورة بالأشعة
**radiograph** صورة بالأشعة . صورة شعاعية
**radiography** التصوير بالأشعة
تصوير شعاعى
**radiohumeral** كُعْبُرى عضُدى
**radio-immunity** المناعة الاشعاعية
**radioiodine** يود مُشع
**radioiron** حديد مُشع
**radioisotope** نظير مُشع
**radiologic** = شُعاعى . إشعاعى
**radiological** متعلق بالأشعة
**radiologist** أخصائى أشعة

**radiology** علم الأشعة
**radiolucent** منفذ للأشعة . شفيف للأشعة
**radiometer** مقياس شعاعى
**radiomimetic** شبيه شعاعى
**radiomuscular** كُعْبُرى عضلى
**radiomutation** تحول إشعاعى . طَفْر شعاعى
**radionecrosis** تنكرز إشعاعى . نخر شعاعى
**radiopalmar** كُعْبُرى راحى
**radio-opacity** جسم غير منفذ للأشعة
**radiopacity** = ظليلة إشعاعية
**radiopaque** عَتِيم للأشعة . غير منفذ للأشعة
**radiophobia** رُهاب الأشعة
**radiophosphorus** فوسفور مُشع
**radioresistance** مقاومة الأشعة
**radioresistant** مقاوم للأشعة
**radiosensitive** حسّاس للأشعة
**radiosensitivity** الحساسية الإشعاعية
**radiosurgery** جراحة إشعاعية
**radiotherapy** المعالجة بالأشعة
**radiotransparent** شفّاف للأشعة . منفذ للأشعة
**radio-ulnar** كُعْبُرى زَنْدى
**radium** راديوم
**radius** عظم الكعبرة
**radix** جَذْر
syn; root
**rale** صلصلة . خرخرة . هَسّة
amphoric r., صلصلة قدرية
bubbling r., هَسّة فُقاعيّة
consonating r., هَسّة رَنّيّة
sibilant r., صلصلة صفيرية
sonorous r., صلصلة رنانة أو هَدِيليّة
whistling صلصلة صفيرية
**ramification** تفرُّع . تشعُّب
**ramify** يتفرع . يتشعب
**ramose** = متفرع . متشعب
**ramous**

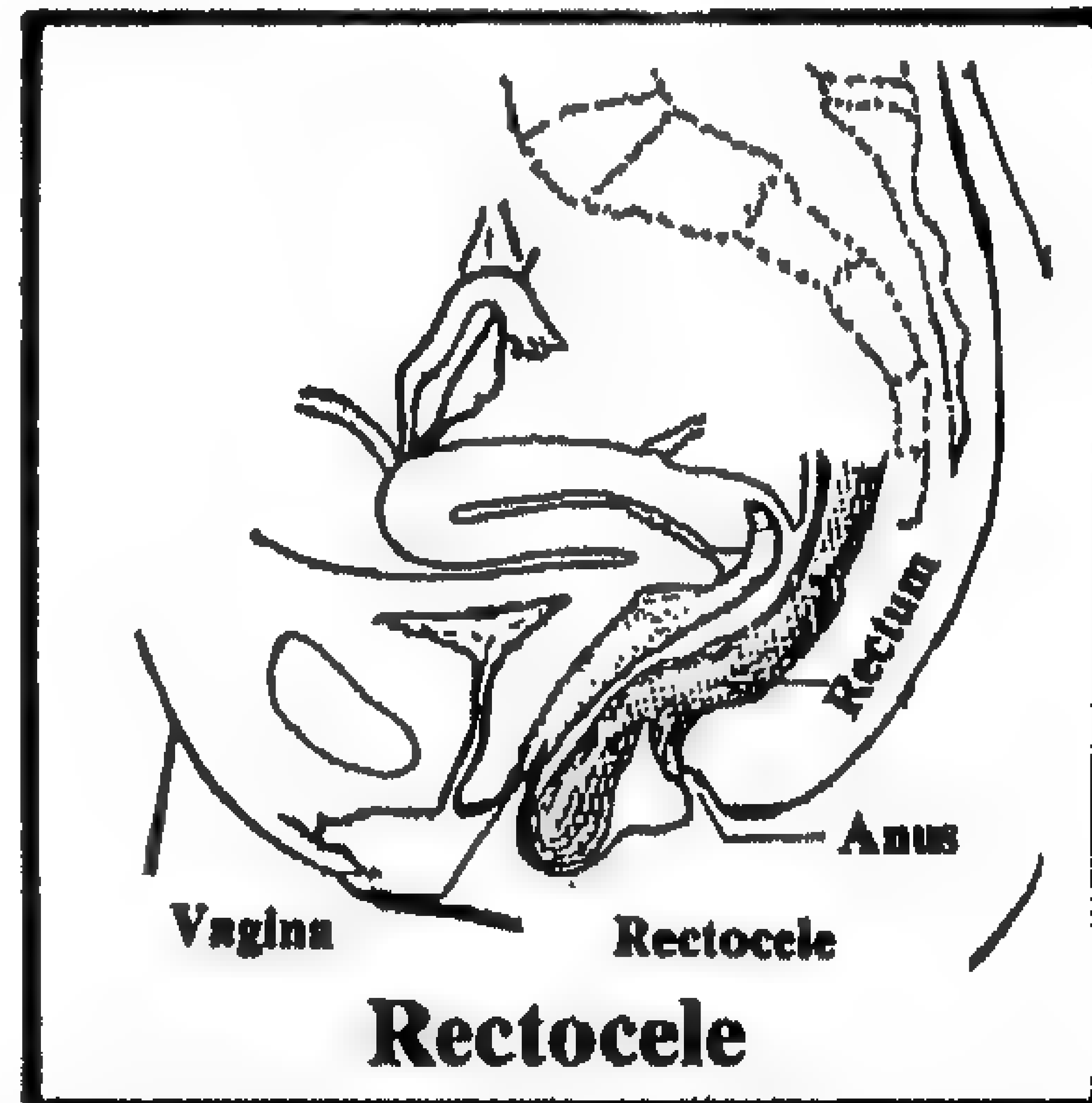
**ramus** فَرْع . شعبة
**rancid** زَنِخ
**rancidify** يَزْنَخ
**rancidity** زناخة
**range** مجال . مدى
**rape** إغتصاب
**raphe** خط الإلتقاء الوسطى . التحام
**rarefaction** تخلْخل . ترقيق . تسكين
r. of bone ترقق العظم
**rarefy** رقق . خلْخل . لَطَّف
**rash** طفح
**rasp** مبرد . مَقْشَط
**raspatory** مِبْرد العظام . مقشط العظام



A rib raspatory

**rat** جُرَذ . فأر
albino r., جرذ أبيض
r. bite fever حمى عضة الجرذ
**rate** معدّل . مُعَامِل . سرعة . نسبة
basal metabolic r., معدل الأيض الأساسى
birth r., معدل المواليد
death r., معدل الوفيات
growth r., معدل النمو
heart r., سرعة القلب
morbidity r., معدل الإمراضية
( معدل حالات المرض فى السنة )
pulse r., سرعة النبض
sedimentation r., سرعة الترسيب
**ratio** نسبة
**ration** حصة . قسط . رَشْن
**rational** تعليلى . منطقى
**rationalization** تعليل . تبرير . تعقُّل

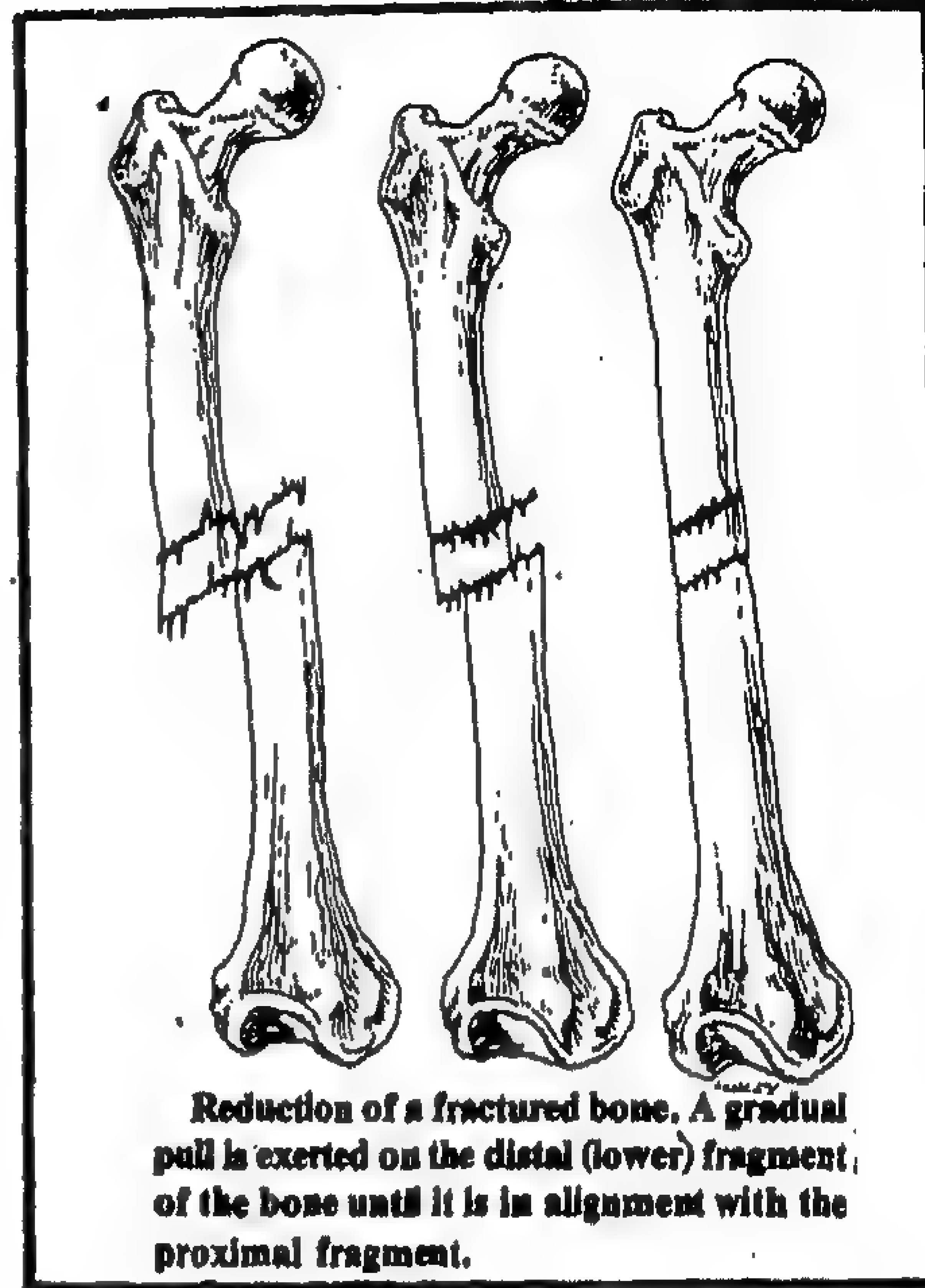
**rattle** صلصلة . غرغرة . خرخرة
  **syn; rale**
**ray** شعاع
**rays** أشعة
  cathode r's, أشعة مهبطية
  cosmic r's, أشعة كونية
  infrared r's, أشعة تحت الحمراء
  Roentgen r's, أشعة « رونتجن »
  supersonic r's, أشعة فوق صوتية
  ultraviolet r's, أشعة فوق البنفسجية
  X- r's, أشعة سينية
**react** يتفاعل
**reaction** تفاعل
  agglutination r., تفاعل تلازنى
  allergic r., تفاعل تحساسى
  anaphylactic تفاعل تأق( صدمى.تحساسى )
  antigen- antibody r., تفاعل مولد الضاد مع الأجسام المضادة . تفاعل المُستَضِدّ والضدّ
  decidual r., تفاعل ساقطى
  delayed r., تفاعل مؤخر
  nuclear r., تفاعل نووى
  serum r., تفاعل مَصْلى
  Wassermann r., تفاعل « واسّرمان »
  Weil- Felix r., تفاعل « فايل وفيلكس »
**reactivate** يُعيد تنشيط
**reactivation** إعادة تنشيط
**reactivity** تنشطية
**reactor** مفاعل
**reagent** كاشف . مفاعل
  chemical r., كاشف كيميائى
**reassurance** تطمين . تأكيد
**rebound** رَجْع . إرتداد
**recalcification** تكليس . إعادة التكلس
**recapitulation** تكرار . ملخص . فذلكة
**receiver** مُستقبل
**recess** فَجْوَة
**recessive** مُتنحٍّى
**recessus** فَجوة
**recipe** وصفة طبية . ((روشتة) . خُذ
**recipient** آخذ . المستقبل
**reconstitution** إعادة التركيب أو التكوين . كرّ البنيان
**recovery** استرداد . شفاء
**recrudescence** نُكْسة . معاودة
**rectal** مستقيمى . متعلق بالمستقيم
**recti** العضلتان المستقيمتان
**rectification** تعديل . إصلاح
**rectify** عدل . أصلح
**rectitis syn., proctitis** إلتهاب المستقيم
**recto-abdominal** مستقيمى بطنى
**rectocele** قيلة مستقيمية سقوط المستقيم فى المهبل



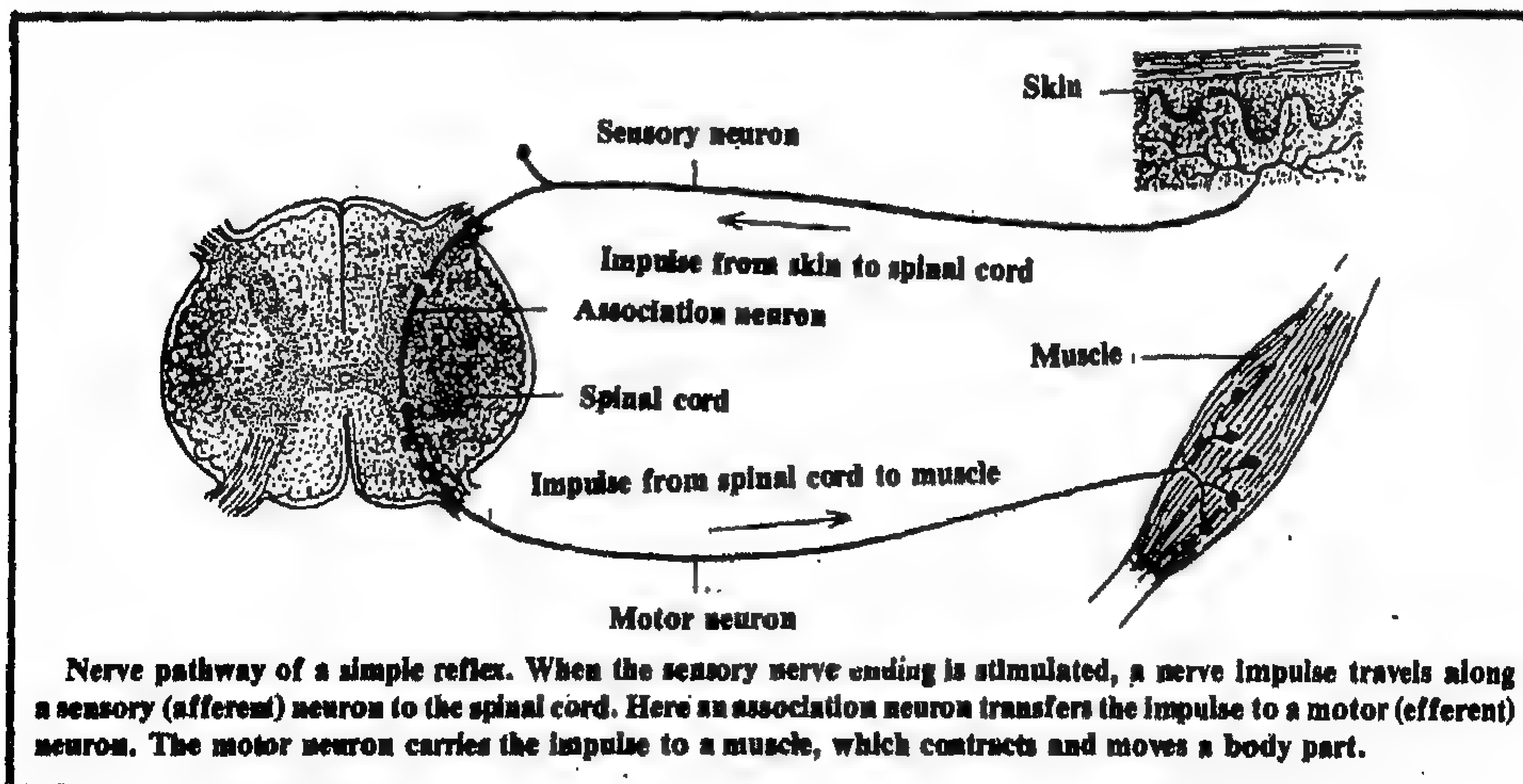
Rectocele

**rectococcygeal** مستقيمى عُصْعُصى
**rectocolitis** التهاب المستقيم والقُولون
**rectopexy** تثبيت المستقيم
**rectoplasty** ترقيع أو تقويم المستقيم
**rectorrhaphy** رفو المستقيم
**rectoscope** منظار المستقيم
**rectoscopy** تنظير المستقيم
**rectosigmoid** المستقيمى السِّينى
**rectostenosis** تضيُّق المستقيم

rectostomy فغر أو تفميم المستقيم
rectourethral مستقيمى إحليلى
rectouterine مستقيمى رحمى
rectovaginal مستقيمى مهبلى
rectovesical مستقيمى مثانى
rectum المستقيم
rectus المستقيمة ( عضلة )
r. abdominis المستقيمية البطنية
r. capitis المستقيمية الرأسية
r. femoris المستقيمية الفخذية
r. bulbi المستقيمية المُقْلية
(r. oculi)
recumbency استلقاء . اضطجاع
recumbent مستلقى
recurrence انتياب . رجعة . المعاودة
recurrent متناوب . راجع . معاود
r. laryngeal nerve العصب الحنجرى الراجع
red أحمر
redislocation خلع ثانٍ . كرّ الخلع
reduce يقلل . يختزل . يرد . يرجع
reduced مختزل . مردود
reducible قابل للرد أو الاختزال . ردود
reduction اختزال . رَدّ . إرجاع
closed r., رد مغلق ( للكسر أو الخلع )


Reduction of a fractured bone. A gradual pull is exerted on the distal (lower) fragment of the bone until it is in alignment with the proximal fragment.

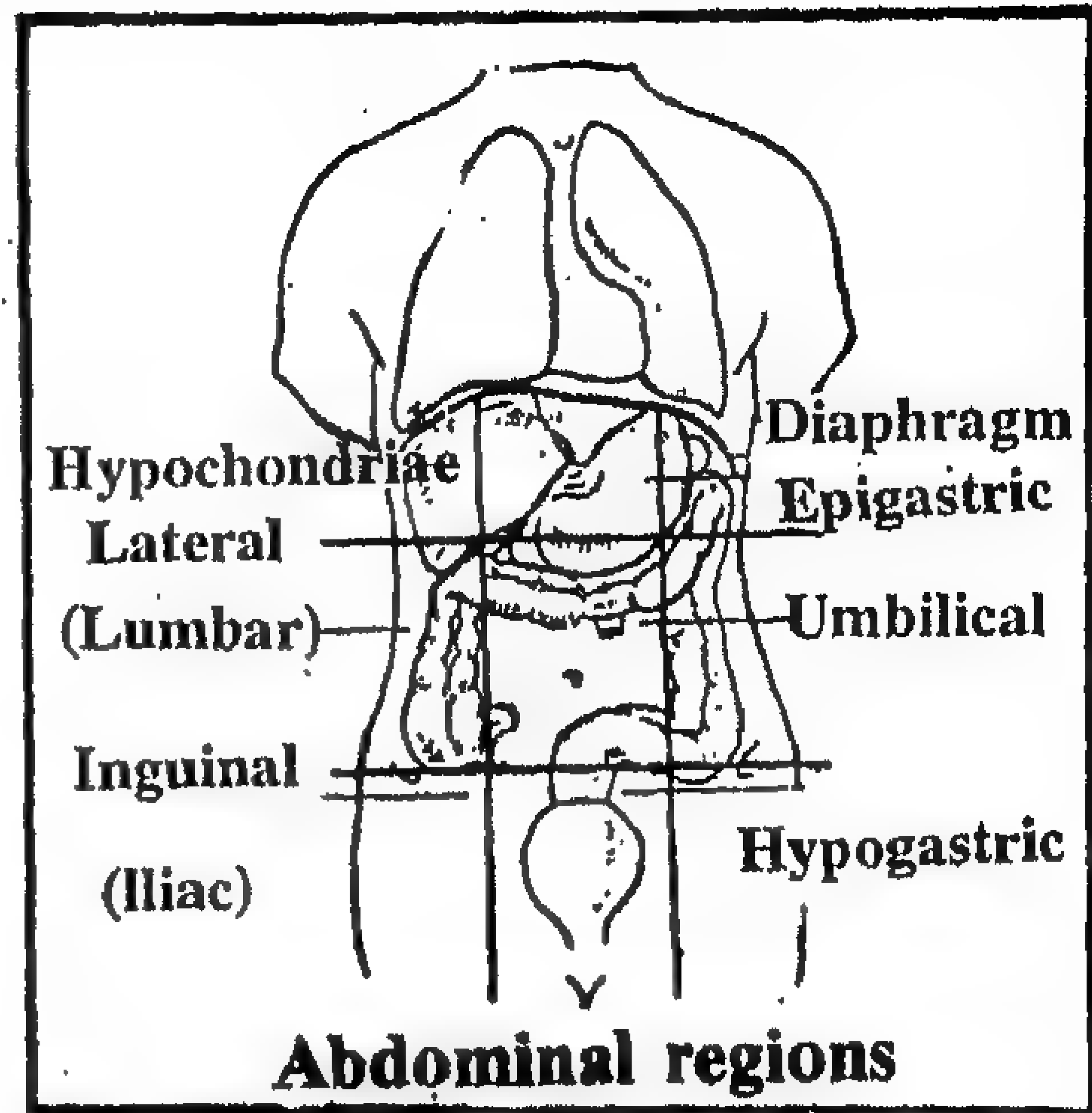
open r., رد مفتوح
weight r., تقليل الوزن
redundant زائد فاضل . فُضول
reduplication مضاعفة
reflected مُنْعَكِس
reflection انعكاس
reflector عاكِس
reflex مُنْعَكِس . انعكاس . رد فعل



Nerve pathway of a simple reflex. When the sensory nerve ending is stimulated, a nerve impulse travels along a sensory (afferent) neuron to the spinal cord. Here an association neuron transfers the impulse to a motor (efferent) neuron. The motor neuron carries the impulse to a muscle, which contracts and moves a body part.

abdominal r., انعكاس بطنى
accommodation r., انعكاس التكيُّف
ankle r., منعكس الكاحل
**Babinski,d r.,** انعكاس « بابنسكى »
deep r., انعكاس عميق
delayed r., انعكاس مؤجّل
direct light r., إنعكاس الضوء المباشر
grasp r., منعكس القبض
inguinal r., إنعكاس إربى
patellar r., إنعكاس الرَّضفة
superficial r., إنعكاس سطحى
tendon r., إنعكاس وترى
vagus r., انعكاس العصب الحائر
visceral r., انعكاس حشوى

**reflux** ارتداد . جَزْر
**refraction** انكسار
angle of r., زاوية الانكسار
**refractive** كاسِر
r. index دليل الانكسار
**refractometer** رفراكتومتر . مقياس الإنكسار
**refractometry** قياس الانكسار
**refractory** عَصِيّ . متمرِّد . جَمُوح
**refresh** يُنعش
**refresher** مُنعش . دروس تجديد المعلومات
**refrigeration** تبريد
**refringent** كاسر للضوء
**refuse** نفاية . قمامة . رفض . أبى
**regenerate** يجدد . يرمم
**regeneration** تجديد . ترميم
**regimen** نظام . تدبير غذائى
**regio** ناحية . جهة . منطقة
=
**region**
abdominal r's, المناطق البطنية
axillary r., المنطقة الإبطية
cubital r., المنطقة المأبضية
epigastric r., المنطقة الشَّرْسُوفية (فوق المعدية)

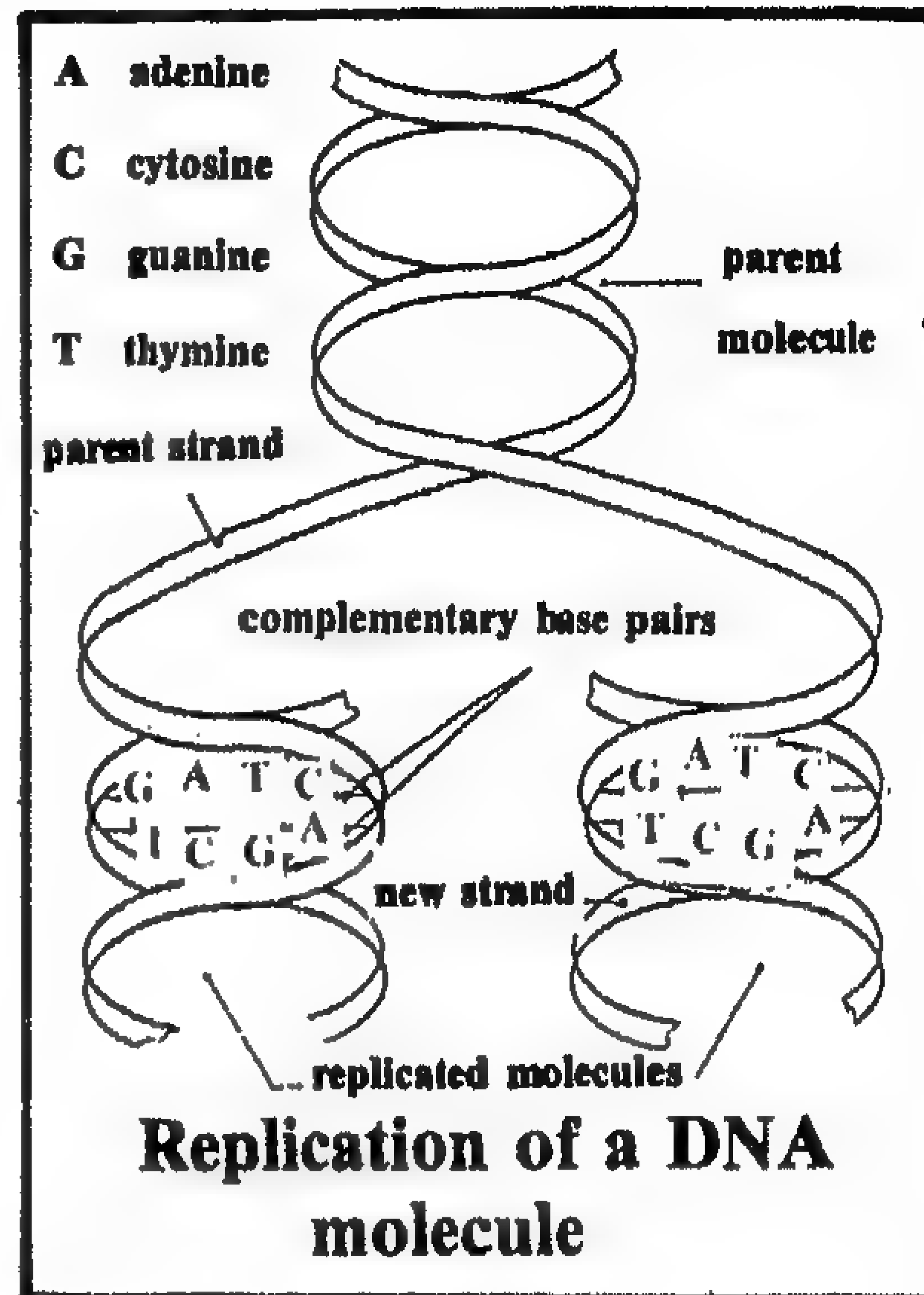


**Abdominal regions**

hypochondriac r., المنطقة المَراقية (تحت الضلعية)
hypogastric r., المنطقة الخَثلية (تحت المعدية)
iliac r., المنطقة الحَرْقفية
inguinal r., المنطقة الأُربيّة
lumbar r., المنطقة القَطنية
umbilical r., منطقة السُّرَّة

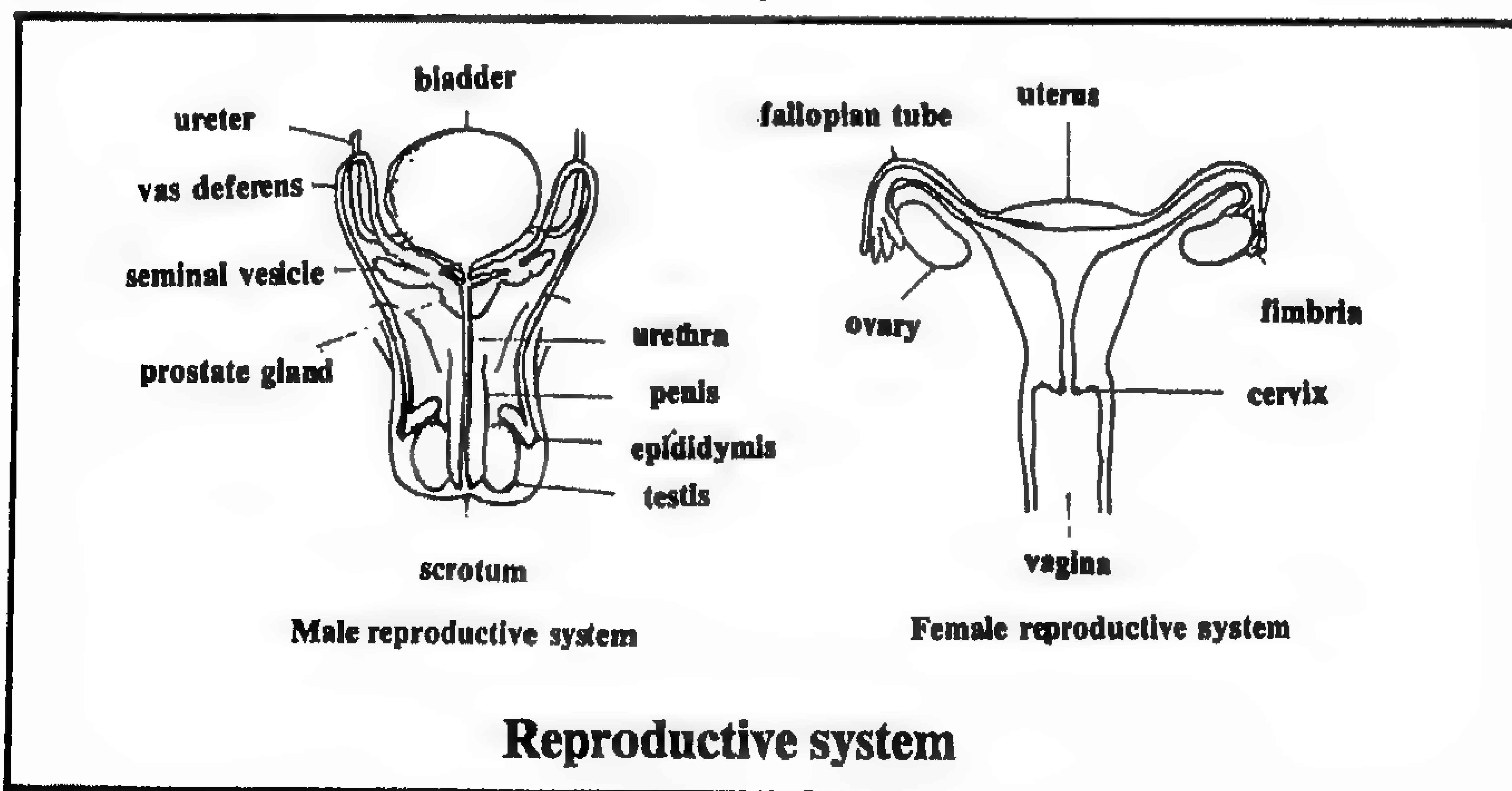
**regional** ناحِيّ . منطقى (خاص بمنطقة)
**registration** تسجيل . توثيق
**regression** تَقَهْقُر
**regressive** مُتقهقر
**regular** مُنتظم
**regulation** انتظام . تنظيم
**regurgitation** قلس . إرجاع . ارتداد
aortic r., الإرجاع الوتينى ( الاورطى )
mitral r., الإرجاع التّاجى
**rehabilitation** تأهيل
**rehydrate** يُمْهى
**rehydration** الإمهاء
**reinfection** تجدد العدوى
**reinforcement** تحصين . تقوية
**reinnervation** إعادة الامداد العصبى . تعصيب
**reinoculation** إعادة التلقيح

**Reiter's disease** داء "رايتر"
**rejuvenescence** إصباء . تجديد الشباب
**relapse** نكسة . التكاس . عودة المرض
**relapsing fever** الحمى الراجعة
**relaxant** مُرخي
**relaxation** ارتخاء . استرخاء . إراحة
**relief** تفريج . إسعاف . تخفيف
**relieve** خفّف . فرّج عن . أراح
**remedy** دواء . علاج
**remission** ارتخاء . هوادة . خمود
**remittence** تردد . تقطع .زوال مؤقت للأعراض
**remittent** متردد . متقطع
r. fever حمى مترددة
**remnant** فَضْلة . بقيّة
**ren** syn., kidney كلْيَة
**renal** كلوى
**reniform** كلوى الشكل
**renin** رنين . إنزيم كلوى
**repellent** منفّر . طارد
**repercussion** رجع الفعل .ترديد . ردق
**replace** استبدال . حلّ محل
**replacement** استبدال . تعويض
**replication** تكرار . ترديد . نسخ
**repolarization** إعادة القطبية

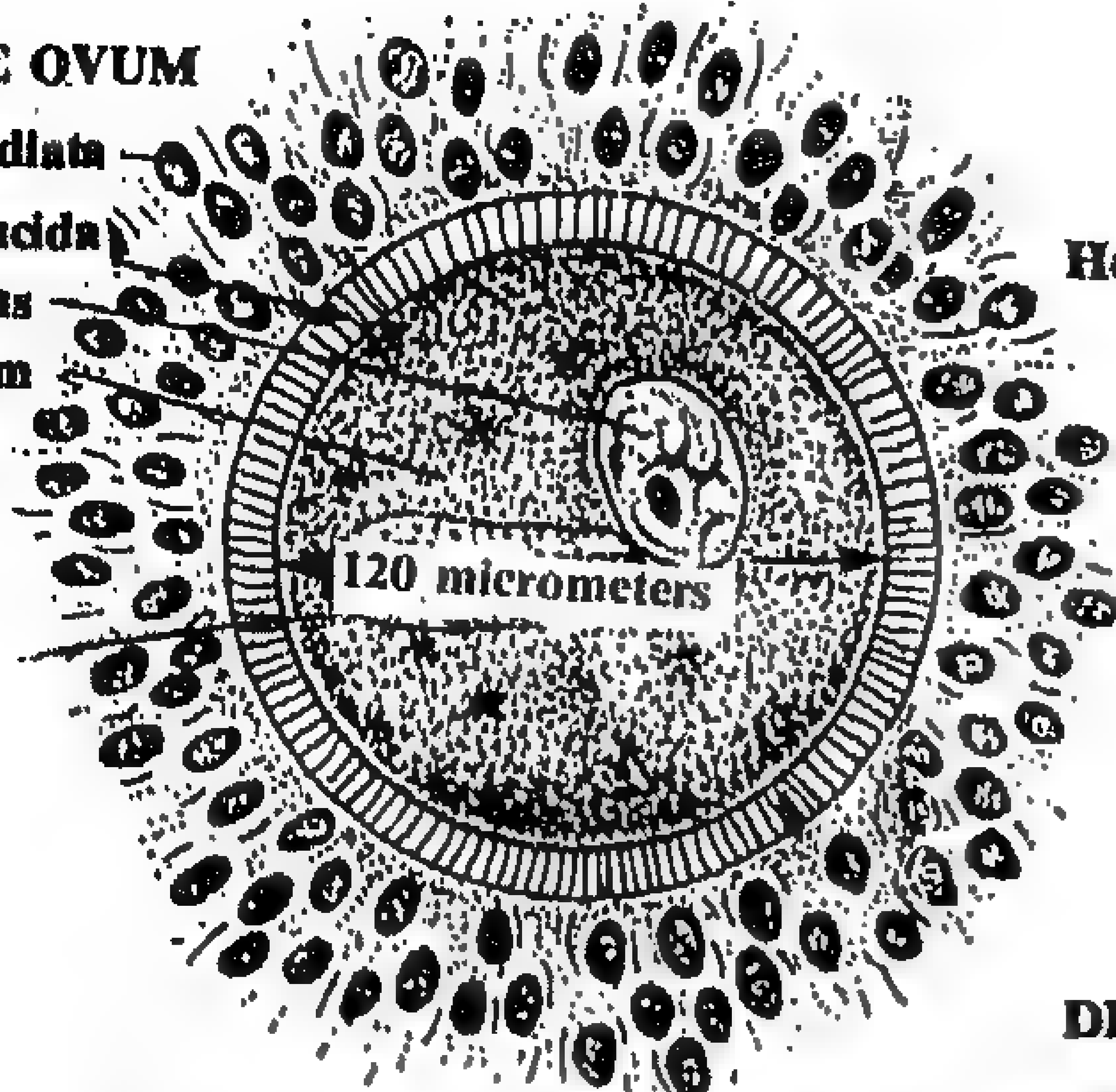


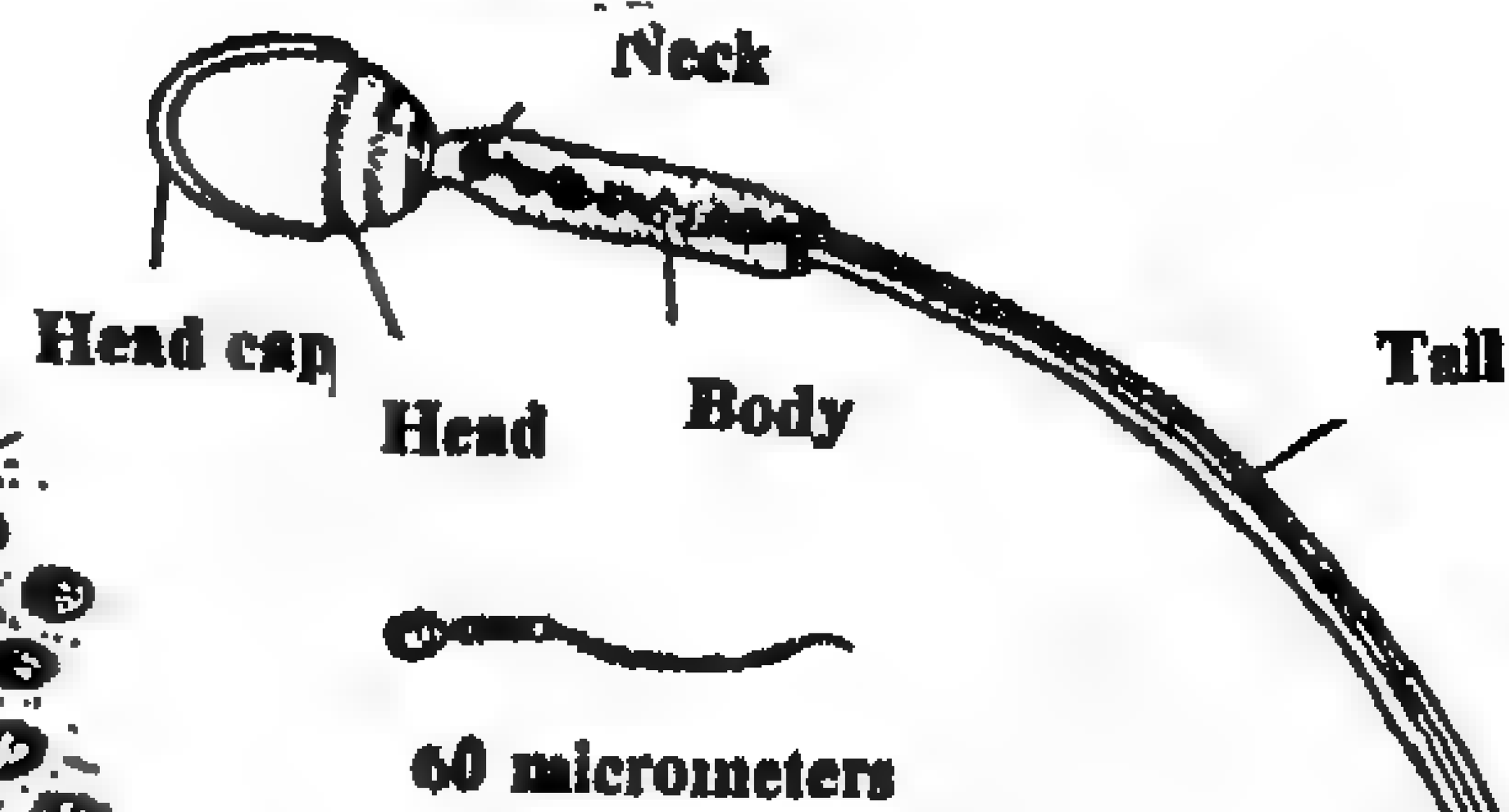
**Replication of a DNA molecule**

**report** تقرير
**reposition** إعادة الوضع
**repression** قهر . كبت
**representation** بيان . إظهار . عرض
**reproduce** أوجَدَ ثانية . تناسل . والد . تكاثر . أنتج
**reproduction** تناسل . تكاثر . إنتاج
**repoductive** تناسلي
r. organs الأعضاء التناسلية


**Reproductive system**




DEVELOPMENT OF FERTILIZED OVUM

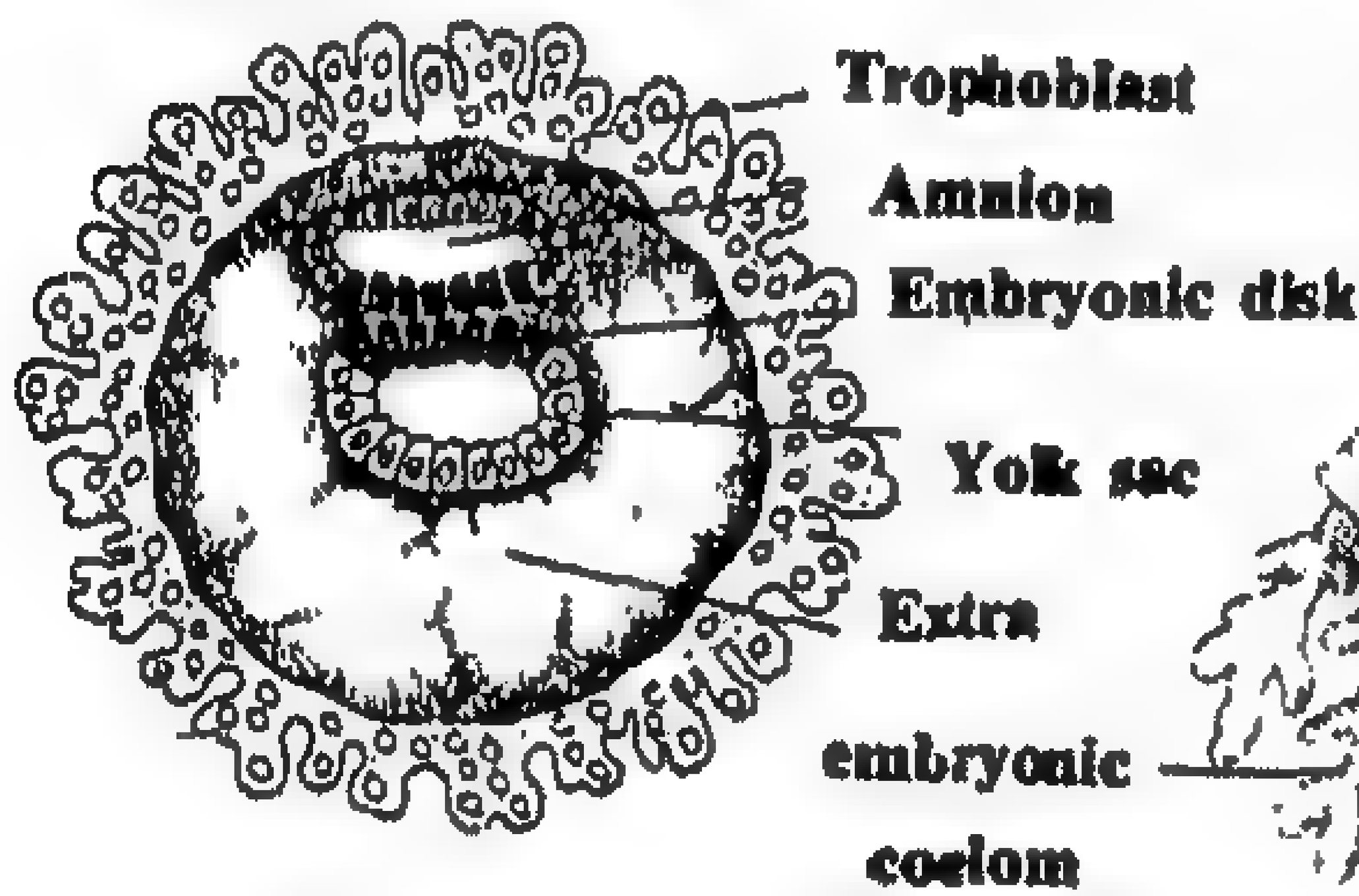


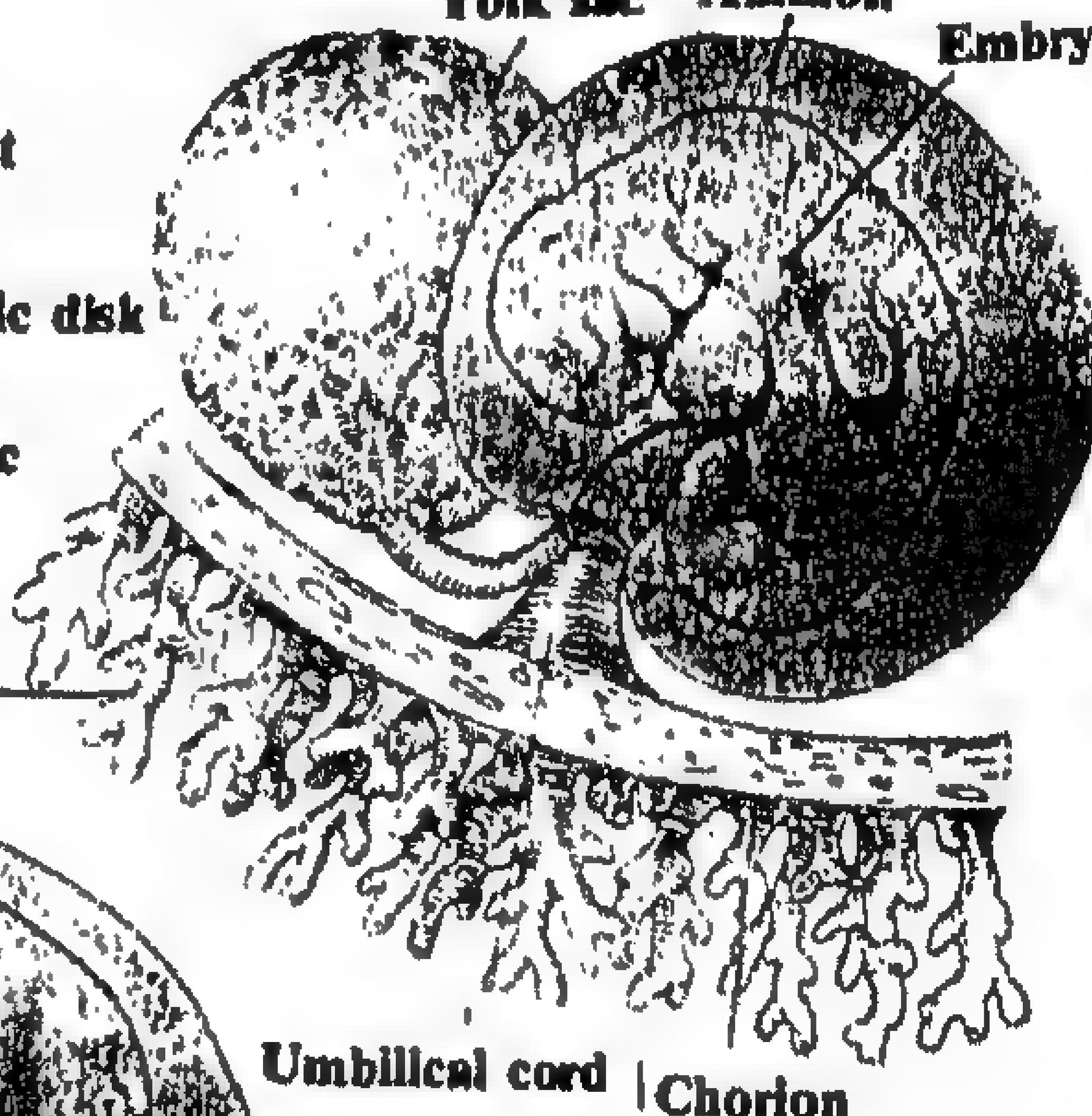


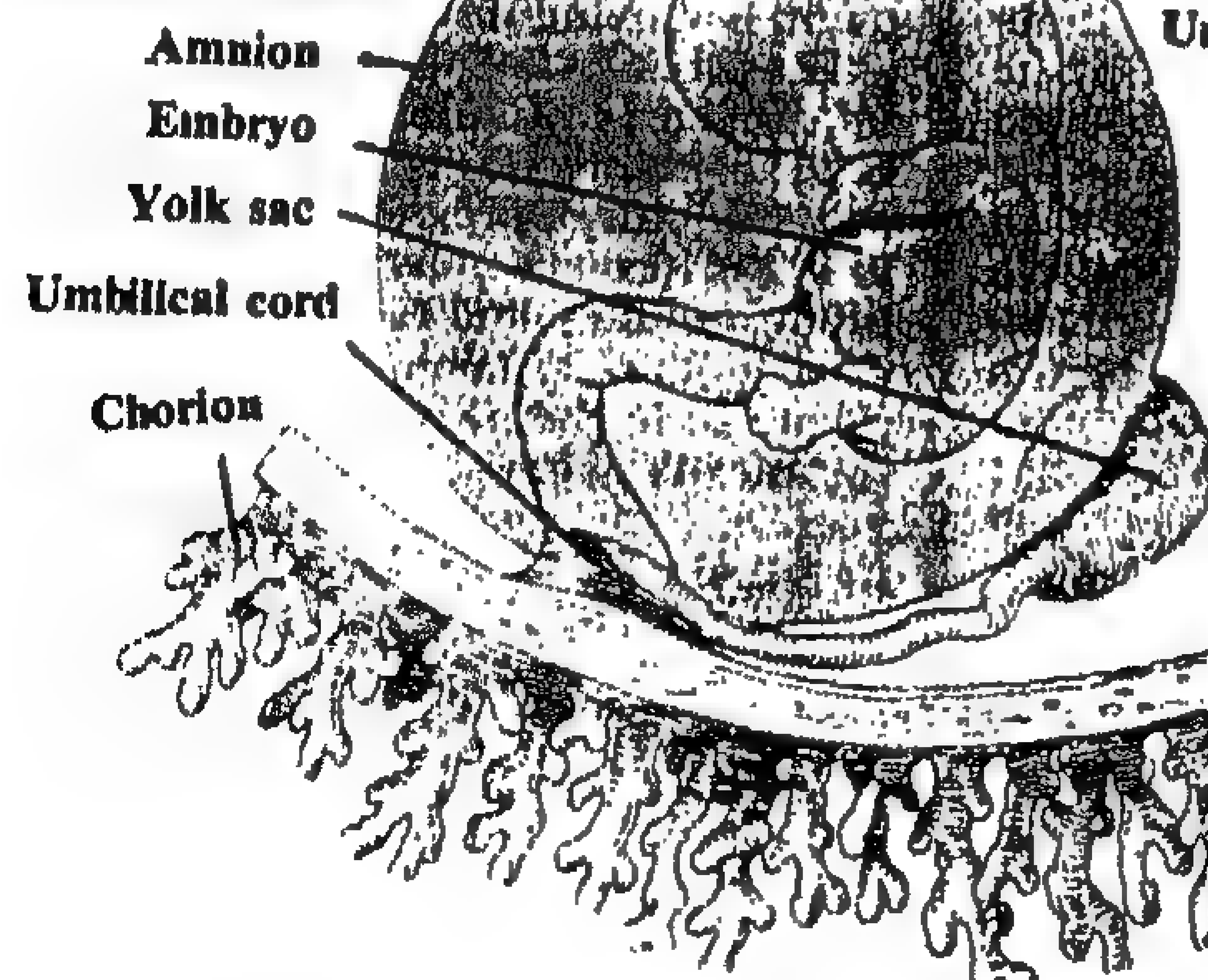





Only one of millions of sperm cells that the male introduces into the female actually fertilizes an ovum, shown here in diagrammatic cross section. The sperm propel themselves with their tails. The fertilized ovum rapidly divides and redivides; the resulting cell mass is called the morula.




**Reproduction**

r. system الجهاز التناسلي
female reproductive system
الجهاز التناسلي للأنثى
male reproductive system
الجهاز التناسلي للذكر
**repulsion** طَرْد . تنافر
**resect** يقطع
**resectable** قَطُوع . قابل للقطع
**resection** قَطْع
reserve مُدَّخر . احتياطي
alkaline r., الاحتياطي القلوي
cardiac r., الاحتياطي القلبي
**reservoir** مستودع
resident مقيم . ساكن
residual متبقي . ثُمالي
residue فضلة . ثُمالة . بقية
resin رَاتِنج . صمغ
ion exchange r., راتنج تبادل الشّوارد
**resistance** مقاومة
peripheral r., المقاومة المُحيطيّة أو الطرفية
**resolution** الانصراف . اندمال صرف الورم . تمييز . تفريق
**resolve** يذيب . يُميز . يُفرق . يعود إلى حالته الطبيعية
**resolvent** مُذيب . مُصَرِّف
**resolving power**
قوة التمييز ( القدرة على تمييز نقطتين متجاورتين )
resonance رنين
vocal r., رنين صَوْتي
**resonant** رَنان
**resorption** إرتشاف . تشرُّب . تآكل بالتشرب
**respiration** تنفُّس
aerobic r., تنفس هوائي
anaerobic r., تنفس لا هوائي
artificial r., تنفس صنعي
bronchial r., تنفس شُعَبي
bronchocavernous r., تنفس شعبي كهفي
cavernous r., تنفس كهفي
Cheyne- Stokes r., تنفس « كين ستوك »
cogwheel r., تنفس متقطِّع
harsh r., تنفس خَشِن
stertorous r., تنفس شَخِيري
stidulous r., تنفس صرصري
vesicular r., تنفس حُوَيْصلي
**respirator** مِنفَسة . جهاز تنفس صناعي
**respiratory** تنفُّسي
r. system الجهاز التنفسي
**respirometer** مقياس التنفُّس
**response** استجابة . تلبية
**responsibility** استجابية . مسئولية
**rest** راحة
**restenosis** معاودة الضيق
**restiform** حبلي الشكل
**restitution** إصلاح . إعادة . إدارة مقدَّم الجنين
**restoration** استرداد . استعادة الصحة
**restorative** مرجع . رادّ مسترد للصحة
**resuscitation** انعاش . إنعاش . إفاقة
**resuscitator** مِنعاش . جهاز الإنعاش
**retardation** تأخير . تعويق . تخلُّف
mental r., تعويق عقلي أو تخلُّف عقلي
**retching** تَهوُّع ( دون قيء )
**rete** شبكة . ضُفَيْرة
**retention** احتباس
r. of urine احتباس البول
**reticular** شَبَكي
**reticulation** تشبُّك . تشبيك
**reticulocyte** خلية شَبَكيّة
**reticuloendothelioma** ورم شبكي بطاني
**reticuloendotheliosis** داء شبكي بطاني
**reticuloendothelium** النسيج الشبكي البطاني . البطانة الشبكية

**reticulohistiocytosis** داء الخلايا النسيجية الشبكية

**reticuloma** ورم شبكى

**reticulosarcoma** ورم سركومى شبكى . سرطان شبكى

**reticulosis** شبكية ( زيادة الخلايا الشبكية فى الدم )

**reticulum** شبيكة

**retiform** شبكى الشكل

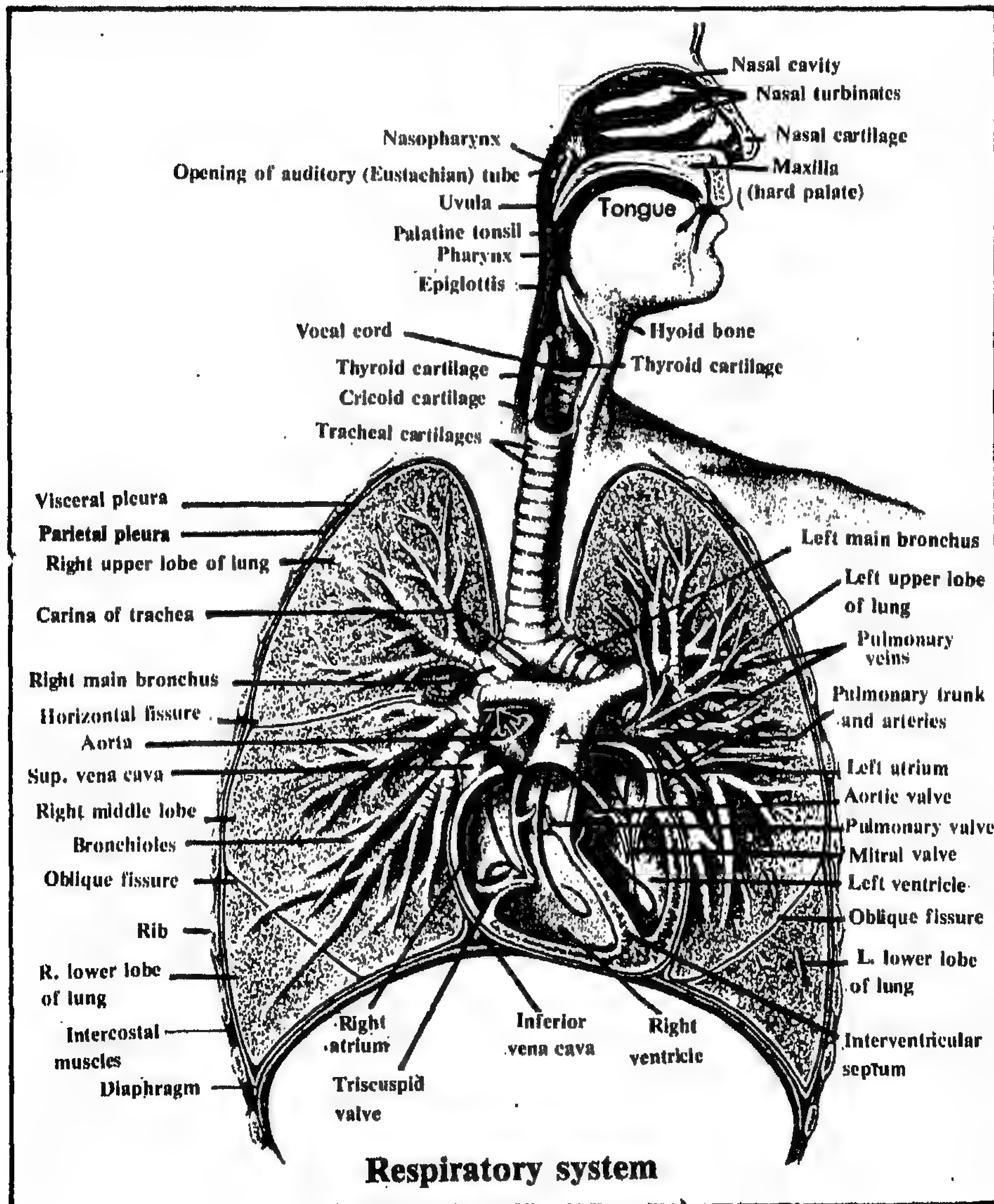
**retina** الشبكية

ablatio r., انفصال الشبكية

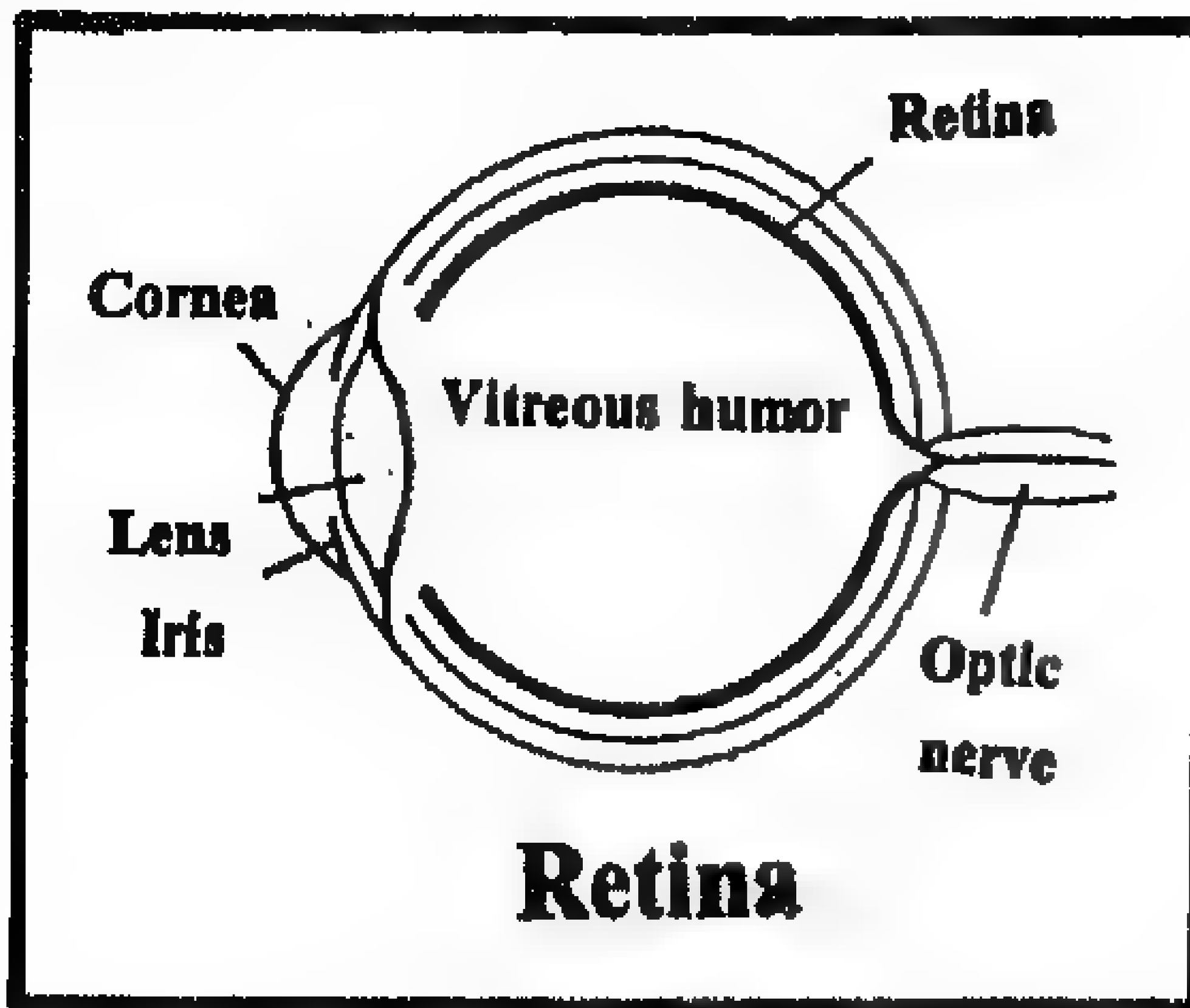
atrophy of r., ضمور الشبكية

**retinal** شبكى . متعلق بالشبكية

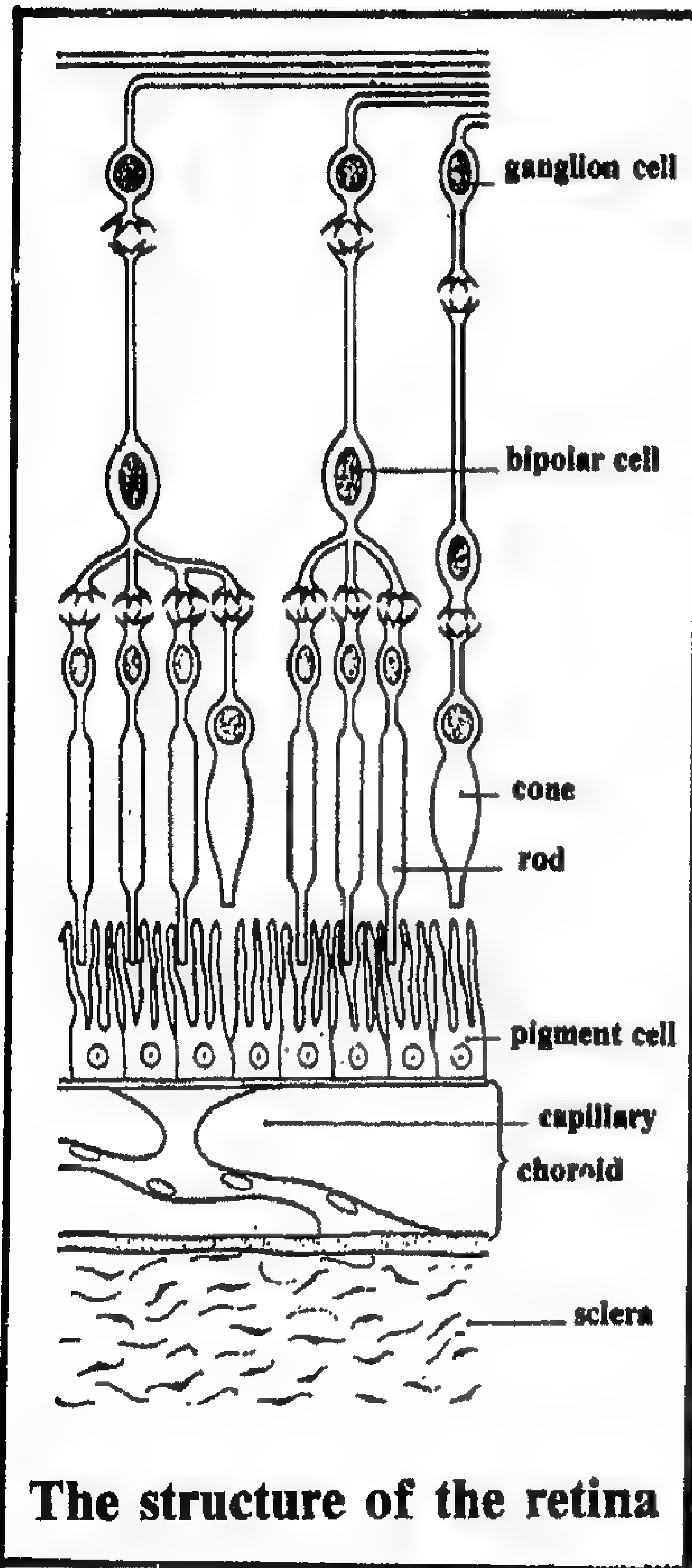
r. detachment انفصال الشبكية




**Respiratory system**



Retina



The structure of the retina

**retinitis** التهاب الشبكية

**retinoblastoma** ورم خلايا الشبكية البدائية . ورم أرومة الشبكية

**retinochoroiditis** التهاب الشبكية والمشيمية

**retinocytoma** ورم الشبكيةالدّبقي . ورم النسيج الغرائيّ الشبكي

**retinomalacia** لين الشبكية

**retinopapillitis** التهاب الشبكية والحَلَمَة

**retinopathy** اعتلال الشبكية

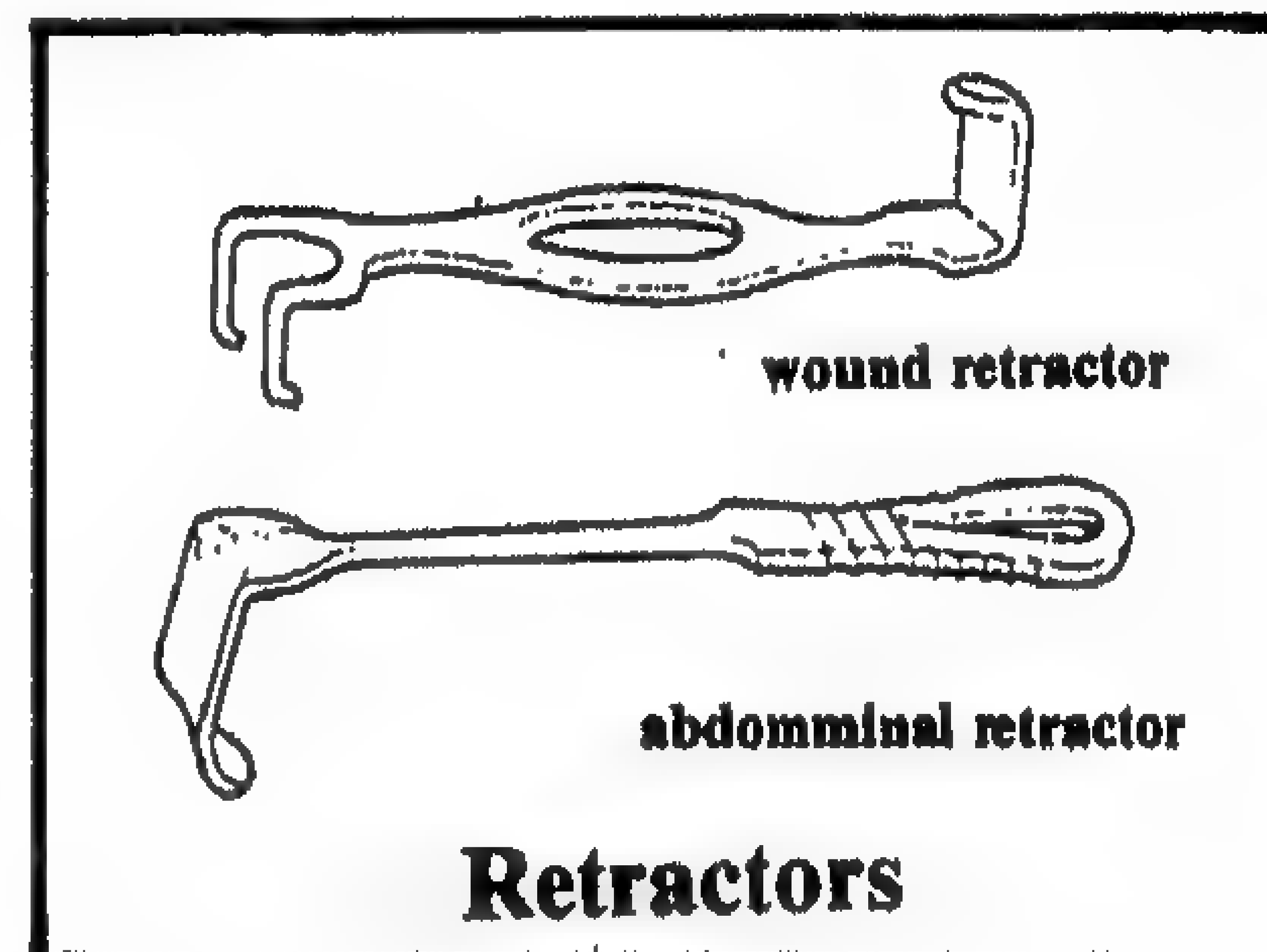
**retinoscope** منظار الشبكية

**retinoscopy** تنظير الشبكية

**retract** يتراجع . ينكمش

**retraction** تراجع . انحسار . انكماش

**retractor** مُبْعِد ( آلة ) . مُرْجِع



Retractors

**retrad** إلى الوراء . طويل المفعول . متخزن

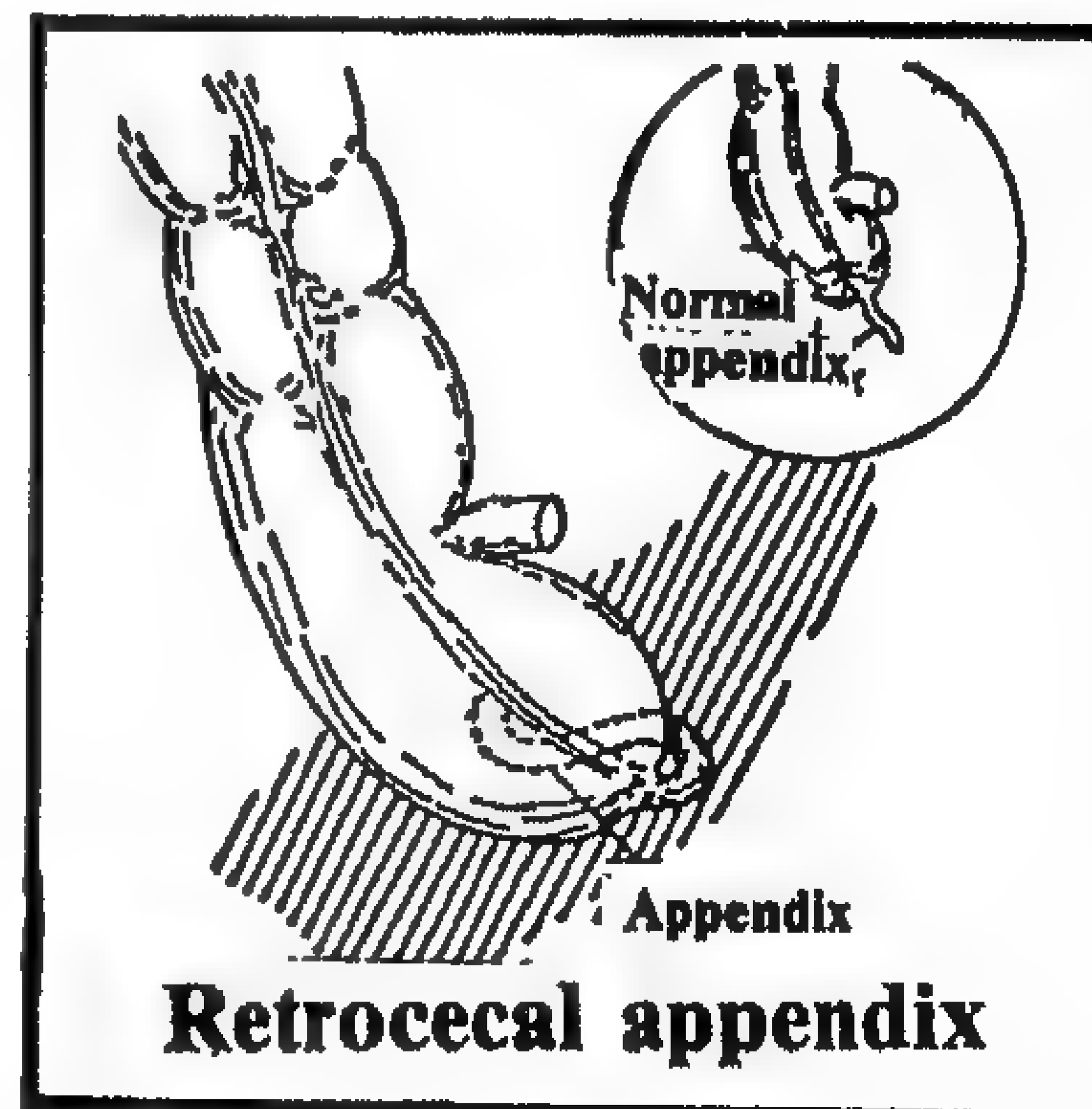
**retro-** خلف . وراء . خلفي ( سابقة )

**retroauricular** خلف أذني

**retrobulbar** خلف المقلة

**retrocecal** خلف الأَعْوَر

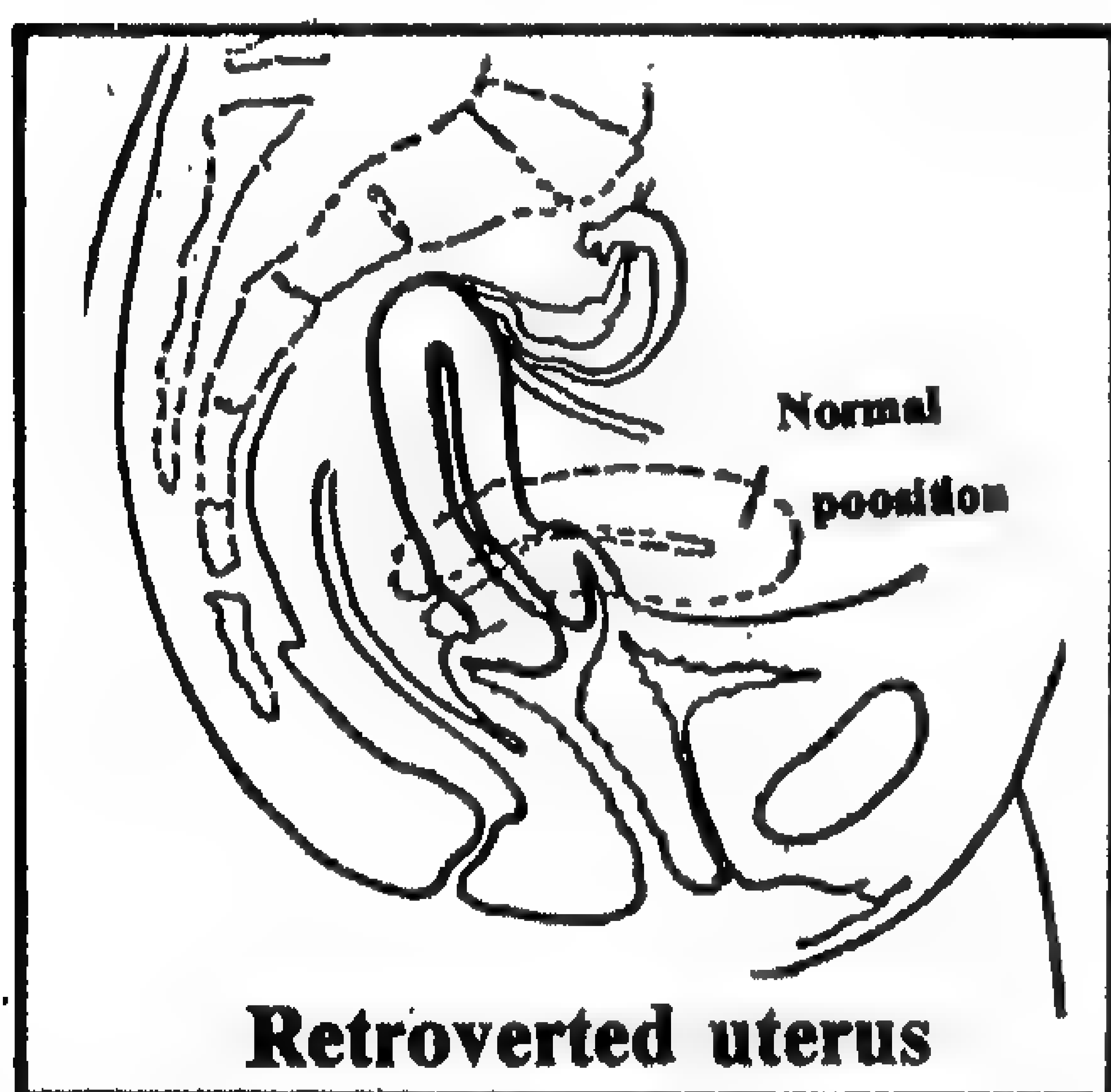
r. appendix وجود الزائدة الدودية خلف الأعور



Retrocecal appendix

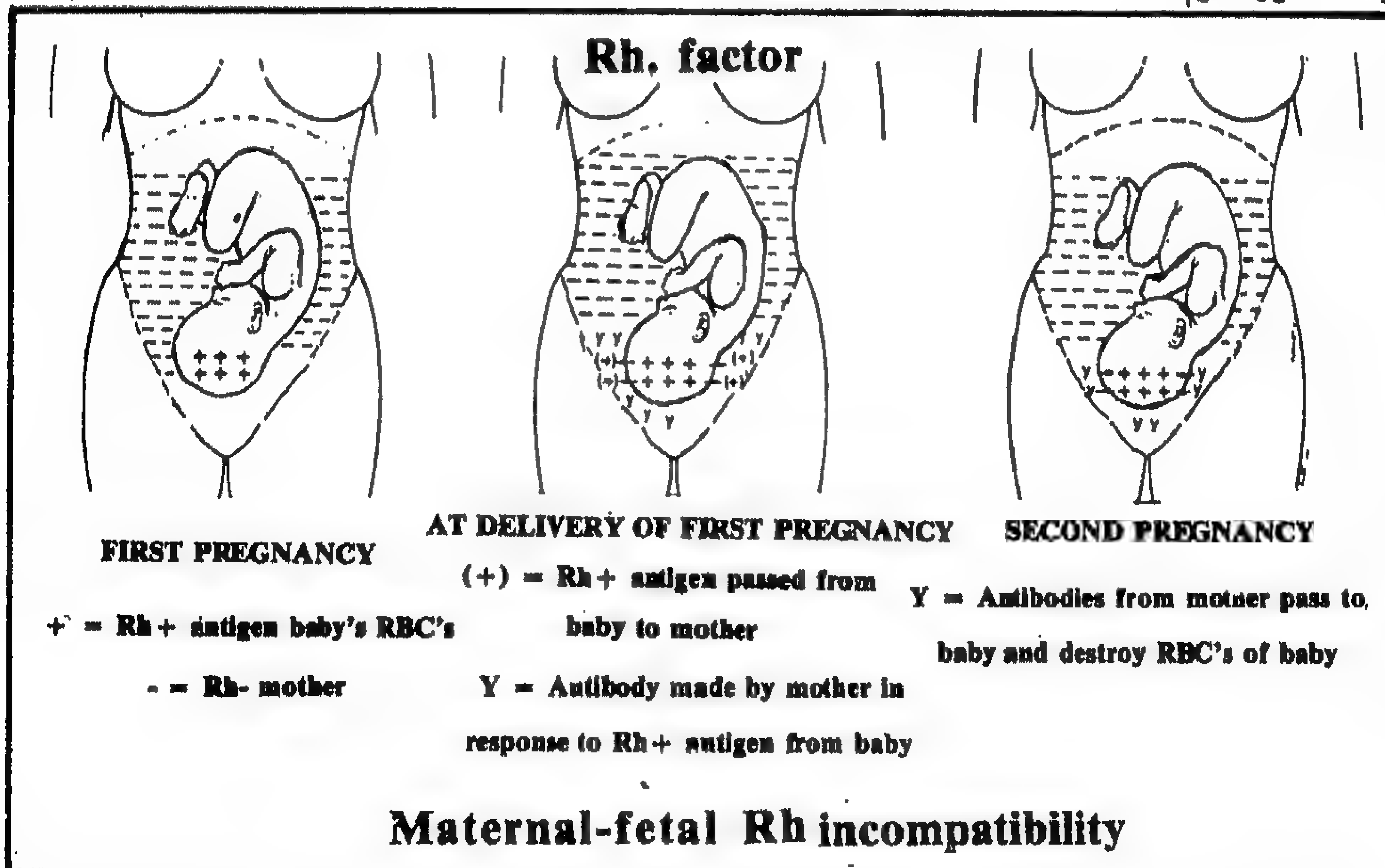
**retroflexion** انحناء خلفي

| | |
|---|---|
| **retrograde** | تراجعي . تقهقرى . إلى الوراء |
| **retrogression** | تَقَهْقُر . تراجع |
| **retroperitoneal** | خلف بريتونى |
| **retropharyngeal** | خلف بلعومى |
| **retroposition** | إعادة الوضع . انتقال خلفى |
| **retrosternal** | خلف قصى |
| **retroversion** | ميل للخلف . انقلاب خلفى |
| **retroverted** | مائل للخلف . منقلب للخلف |
| r. uterus | رحم مائل للخلف ( منقلب ) |



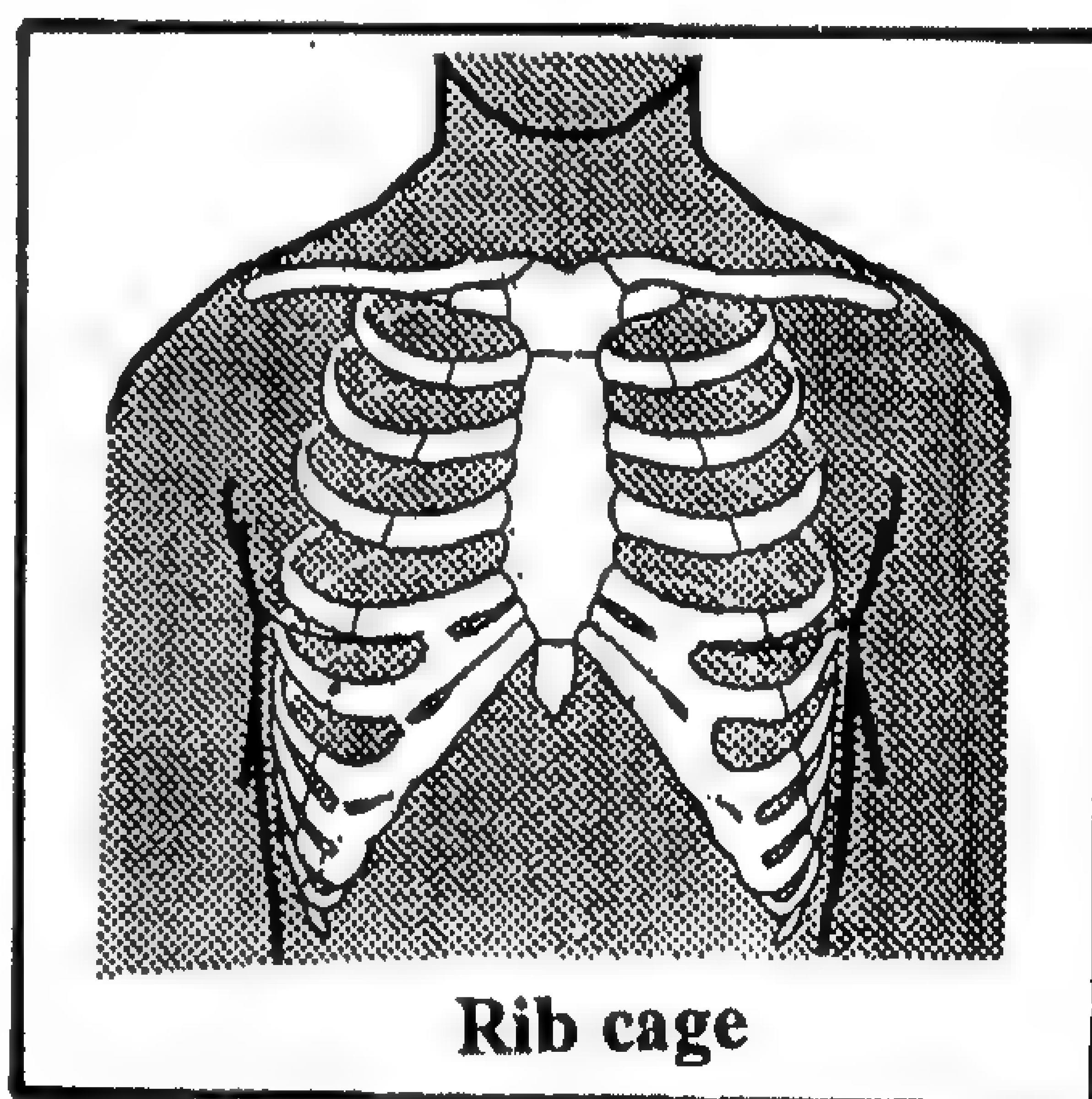

**Retroverted uterus**

| | |
|---|---|
| **revaccination** | إعادة التلقيح أو التطعيم |
| **reversal** | عَكْس |
| **reverse** | معكوس . مقلوب |
| **reversion** | عَكْس |
| **Rh. factor** | العامل الرِّيْصى ( ع . ر . ) |
| **rhabditiform** | عصوى الشكل |
| **rhabdomyoblastoma** | ورم أرومة العضلية المُخطَّطة |
| **rhabdomyoma** | ورم عضلى مخطط |
| **rhabdomyomyxoma** | ورم عضلى مخطط مخاطى |
| **rhabdomyosarcoma** | ورم عضلى مخطط سركومى . سرطان العضلية المخططة |
| **rhabdosarcoma** | سركوما عضلية مخططة سرطان العضلية المخططة |
| **- rhage** | نزف ( لاحقة ) |
| **- rhaphy** | رفو ( لاحقة ) |
| **- rhea** | سيلان . ثَرّ . رفقان ( لاحقة ) |
| **rheumatic** | رَثَوى . روماتيزمى |
| r. fever | حُمَّى روماتيزمية |
| **rheumatism** | الرَّثْيَة . الروماتيزم |



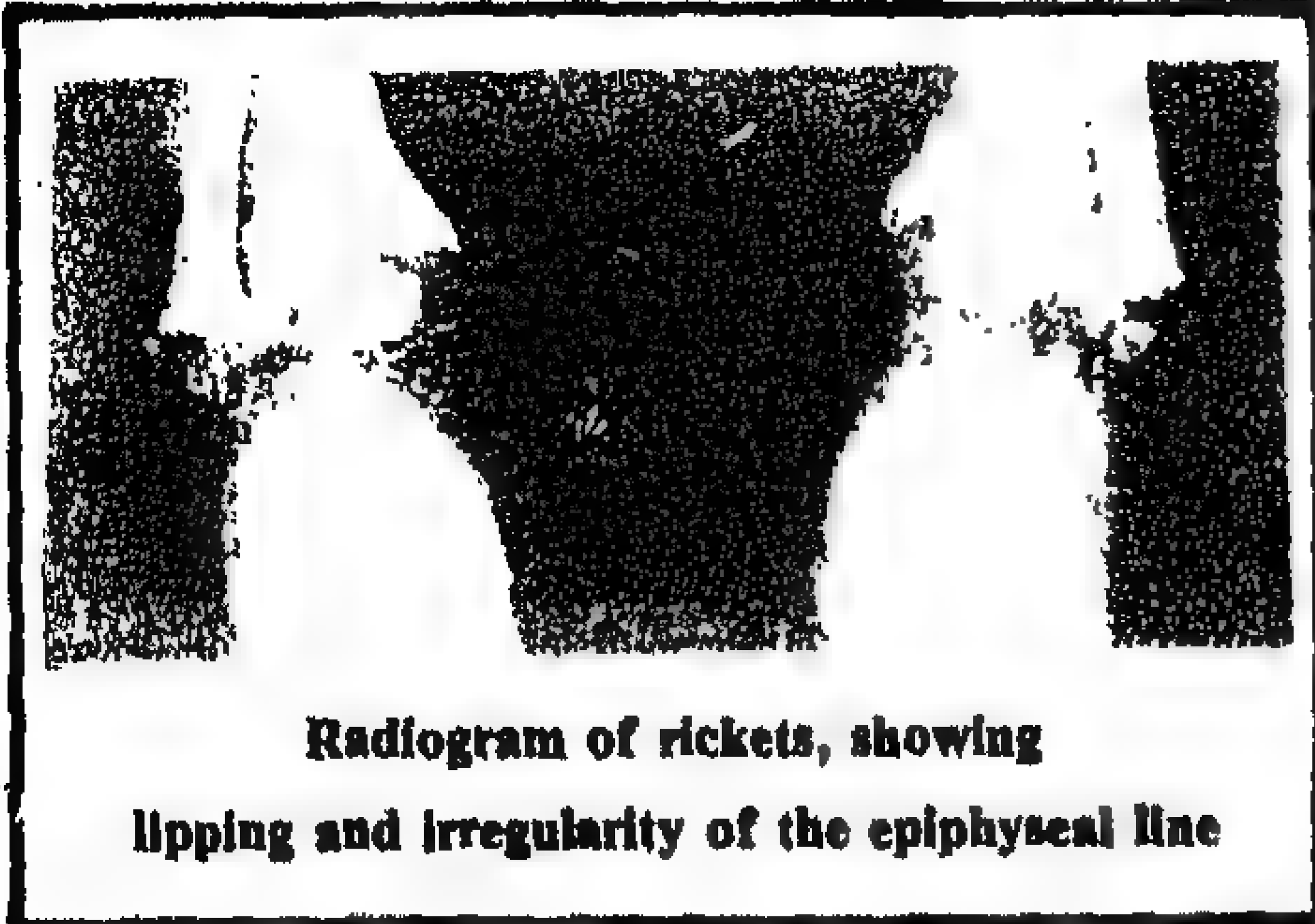

**Maternal-fetal Rh incompatibility**

| | |
|---|---|
| **rheumatogenic** | مُولّد الرثية أو مسبب الروماتيزم |
| **rheumatoid** | رَثَوانى . روماتويد . شبه روماتيزمى |
| **rheumatologist** | أخصائىّ روماتيزم |
| **rheumatology** | علم الرَّثْيَة أو الروماتيزم |
| **-rhexis** | تَمزُّق |
| **rhigosis** | برودة . الرعشة |
| **rhin-** | أنفى ( سابقة ) |
| **rhinalgia** | ألم الأنف |
| **rhinencephalon** | فص الدماغ الشمّى جزء المُخّ الشمّى |
| **rhinitis** | التهاب الأنف |
| allergic r., | التهاب الأنف التحساسى |
| atrophic r., | التهاب الأنف الضمورى |
| hypertrophic r., | التهاب الأنف الضَخامى |
| r. sicca | التهاب الأنف الجافّ |
| **rhino-, rhin-** | أنفى ( سابقة ) |
| **rhinobyon** | سدادة الأنف |
| **rhinocephalia** | تأنّف الرأس ( عيب خلقى ) |
| **rhinocephalus** | مسيخ أنيف الرأس |
| **rhinolalia** | الخنَف |
| **rhinolaryngitis** | التهاب الأنف والحنجرة |
| **rhinology** | طب الأنف . علم أمراض الأنف |
| **rhinopharyngeal** | بلعومى أنفى |
| **rhinopharyngitis** | التهاب الأنف والبلعوم |
| **rhinopharynx** | الخيشوم . البلعوم الأنفى |
| **rhinophyma** | رينوفيما . الأنف المطرق تعجُّر الأنف |
| **rhinoplasty** | تقويم أو ترقيع الأنف |
| **rhinorrhagia** | نزف الأنف . الرعاف |
| **rhinorrhea** | سيلان أنفى |
| **rhinoscleroma** | ورم أنفى صلب |
| **rhinoscope** | منظار الأنف |
| **rhinoscopy** | تنظير الأنف |
| **rhinostenosis** | ضيق الأنف |
| **rhinotomy** | شق الأنف |
| **rhizo-** | جَذْر . جذرى ( سابقة ) |
| **rhizomeningomyelitis** | التهاب النخاع والسّحايا والجذور العصبية |
| **rhizotomy** | شق الجذر |
| **rhodopsin** | رودوبسين . الارجوان البصرى |
| **rhomboid** | شبه معين . العضلة شبه المعينة |
| **rhonchal** | أزيزى . خريرى |
| **rhonchial** | = |
| **rhonchus** | أزيز . خرخرة |
| **rhubarb** | رَاوَند ( نبات ) |
| **rhythm** | نسَق . إيقاع . نَظْم |
| **rhythmical** | نسقّى . إيقاعى |
| **rhythmicity** | التّسقية . الإيقاعية |
| **rib** | ضِلْع |
| cervical r., | ضلع رقبية أو عنقية |


Rib cage

| | |
|---|---|
| false r., | ضلع كاذبة |
| floating r., | ضلع عائم أو سائب |
| **ribbon** | شريط |
| **riboflavin** | ريبوفلافين ( فيتامين ب٢ ) |
| **rice** | أرز |
| **rickets** | كُساح . رَخَد . لين العظام |
| late r., | كساح مُتأخّر |

renal r., كساح كُلوى



Radiogram of rickets, showing lipping and irregularity of the epiphyseal line

**Rickettsia** رِيكِتسيا ( فصيلة من الجراثيم )
**rickettesial** ريكتسى السبب
**ridge** حَرْف . حافة
**Riedel's disease** داء « ريدل »
**rigidity** تيبُّس . صَمل . صلابة
clasp-knife r., تيبس مُنْقَلِت ( مثل المطواة )
**rigor** قشعريرة . كزازة . صَمل . تيبُّس
**rigor mortis** صَمل رِمّى . تيبُّس الموت
**rim** حافة . حرف
**rima** فتحة . قَلْع . شق
r. oris فتحة الفم
**ring** حَلَقَة
abdominal r., حلقة بطنية
auricular r., حلقة أُذَيْنيّة
femoral r., حلقة فَخِذيّة
inguinal r., حلقة أُربية
**ringworm** سَعْفَة . قوبة . قُراع
**Rinne's test** اختبار « رينى » للسمع
**rinse** يشطف . يمصمص
**ripe** ناضج
**risk** مجازفة . خطر
**risorius** العضلة الضاحكة
**risus** ابتسامة
**risus sardonicus** ابتسامة ساخرة ( أحد أعراض التيتانوس )
**rod** قضيب . عصا
**rodent** قارض ( مثل الفئران )

r. ulcer قرحة قارضة
**rodenticide** مبيد القوارض
**Roentgen** رونتجن ( أشعة )
**roentgenogram** صورة بالأشعة
**roentgenography** التصوير بالأشعة
**roentgenology** علم الأشعة
**roentgenologist** أخصائى اشعة
**roentgenotherapy** العلاج بالأشعة
**roll** لَفّة . اسطوانة
**rombergism** الرمبرية
**room** غرفة . حجرة
**root** جذر أصل
anterior r., جذر أمامى
dorsal r., جذر ظهرى
motor r., جذر حركى
sensory r., جذر حِسّى
**rosary** سُبْحَة
rachitic r., سُبْحَة كساحية . سُبْحَة الرَّخَد
**roseola** الوَرْديّة . طفح وردى
**rosette** وَرْدَة
**rostriform** منقارى الشكل
**rostrum** منقار
**rotate** يدور . يدوِّر
**rotation** دوران . تدوير
**rough** خشِن
**roughage** خشائن . أطعمة غير قابلة للهضم . ألياف
**rouleau** رصيصٌ . لفافة ( مثل قطع النقود المرصوصة فوق بعضها البعض )
**rouleaux** رصائص — لفائف
**-rrhage,- rrhagia** نزف ( لاحقة )
**-rrhea, -rrhoea** سيلان . ثَرّ ( لاحقة )
**rub** حَك . دلك . دعك
**rubefacient** مُحَمِّر . مُحَمِّر الجلد
**rubella** الحصبة الألمانية
**rubor** احمرار

| | |
|---|---|
| **rubrospinal** | حَمْراوى نُخاعى . متعلق بالنواة الحمراء والحبل الشوكى |
| **rubrum** | أحمر اللون |
| **rudiment** | أثر . أصل . عضو بدائى |
| **rudimentary** | أثرى . رديم . بدائى . متخلّف |
| **ruga** | تجعيدة . غضن |
| **rugae** | تجاعيد . غضون |
| **rule** | قاعدة . قانون |
| **ruminant** | مُجْتَرّ |
| **rumination** | اجترار . تفكير |
| **rupture** | تمزق . فتق |
| **rust** | صدأ |

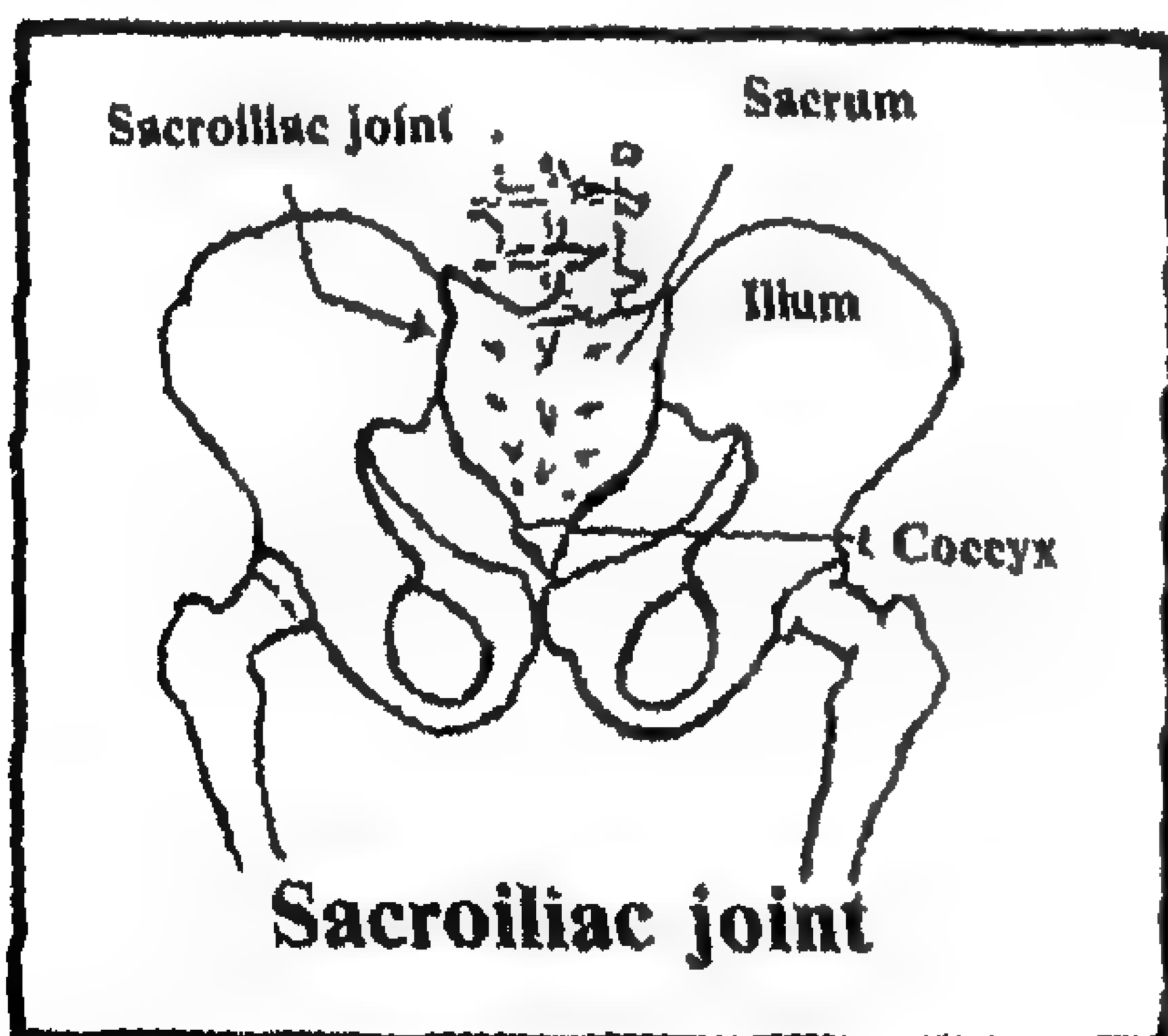
Rugae

**Rugae of stomach**

| | |
|---|---|
| **rutin** | روتين ( مادة فلافينية ) |
| **Ryle tube** | أنبوب « رايل » |

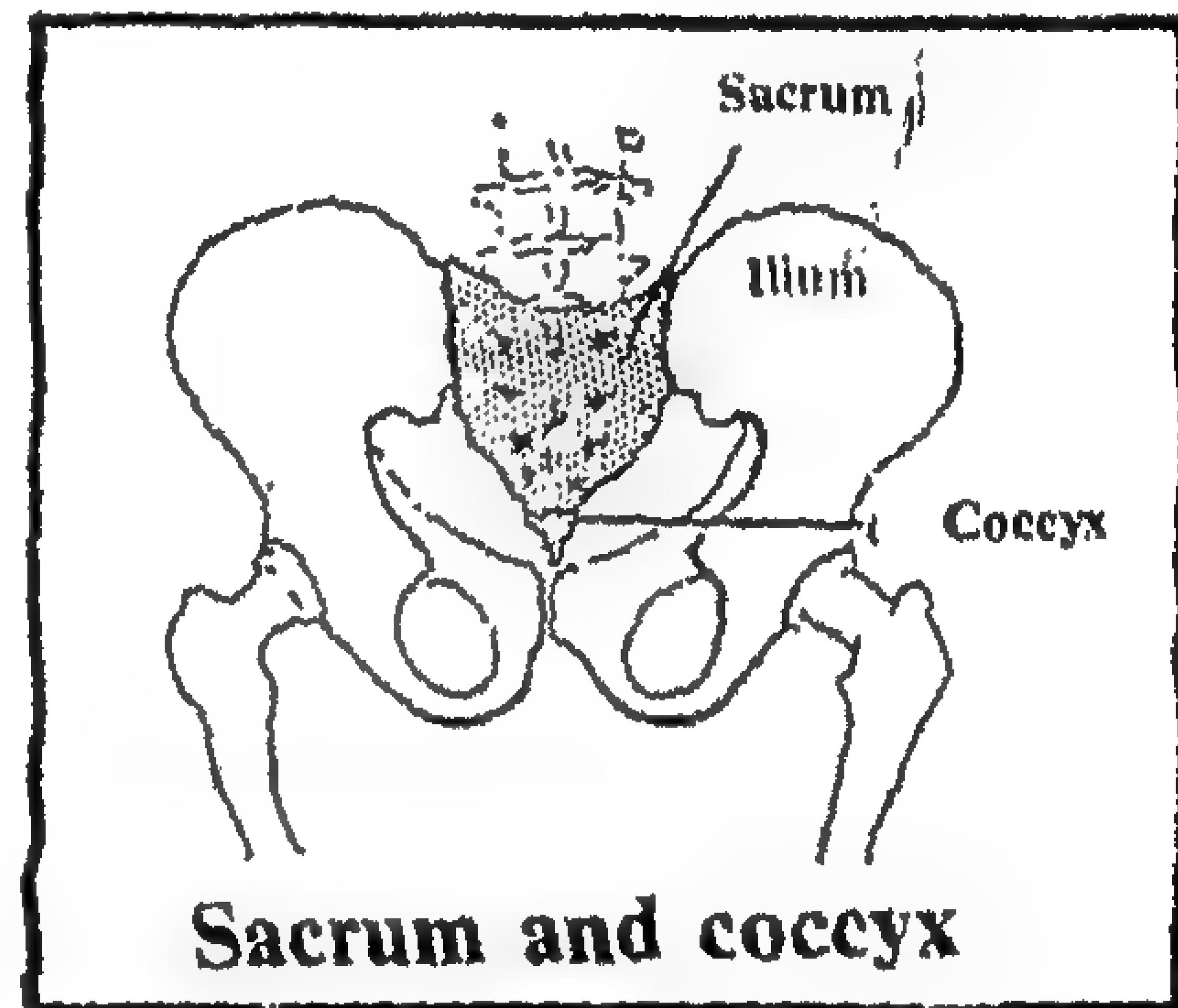



sabdariffa (Hibiscus) كركديه . حماض هندى
saber- legged سيفى الساق
sac كيس . جراب
vitelline s., (yolk s.) كيس المح
saccharase إنزيم السكريز
saccharide سكريد . مركب سكرى
saccharin سكارين (مادة للتحلية بدلاً من السكر)
saccular كيسى
sacculation تكيس
sacral عجزى
sacro- عجزى ( سابقة )
sacro-anterior عجزى أمامى
sacrococcygeal عجزى عصعصى
sacrococcygeus العجزية العصعصية ( عضلة )
sacrococcyx العجز والعصعص
sacro-iliac عجزى حرقفى



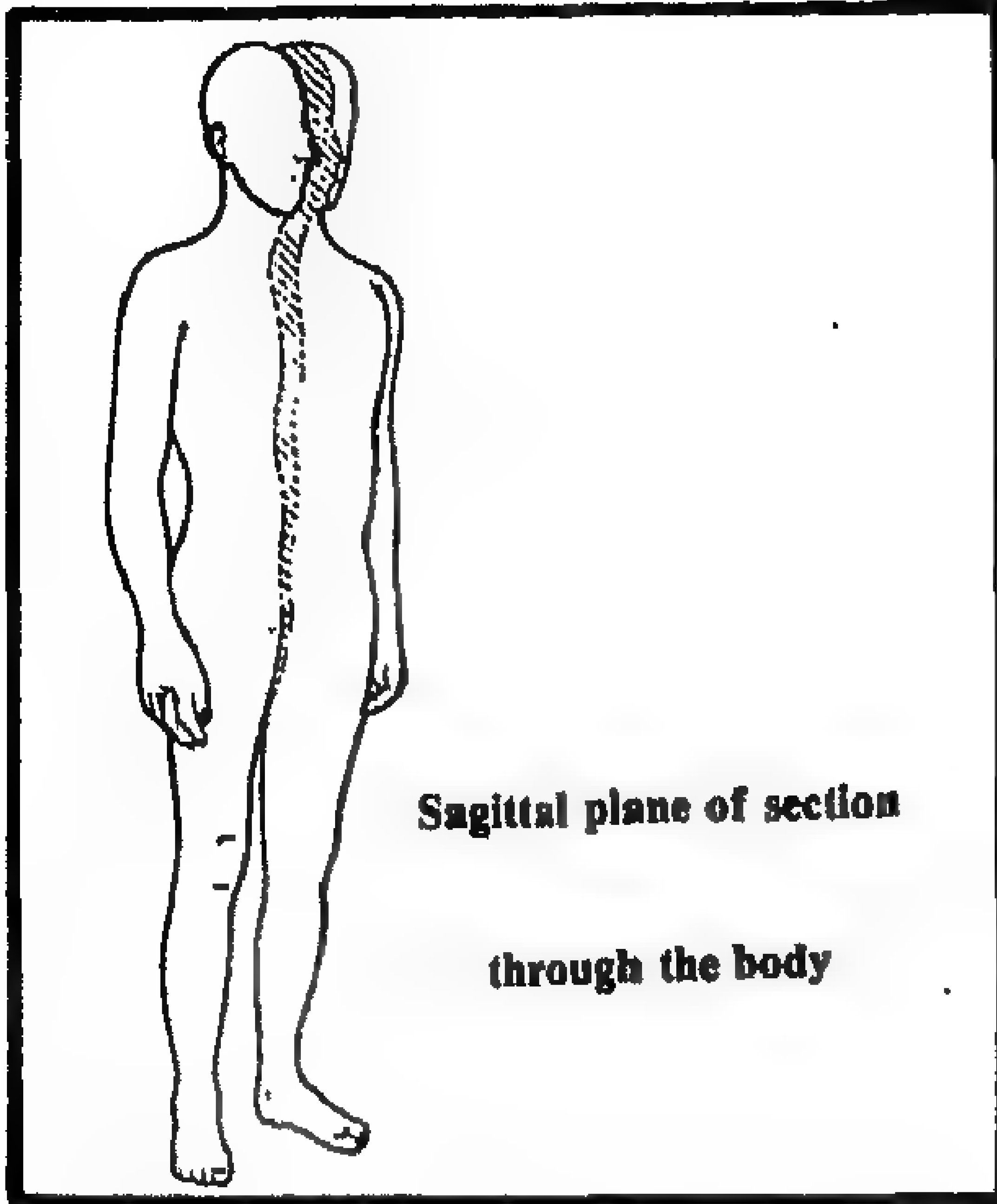
Sacroiliac joint

sacrolumbar عجزى قطنى
sacrospinal عجزى شوكى
sacrospinalis العجزية الشوكية ( عضلة )
sacrum العجز

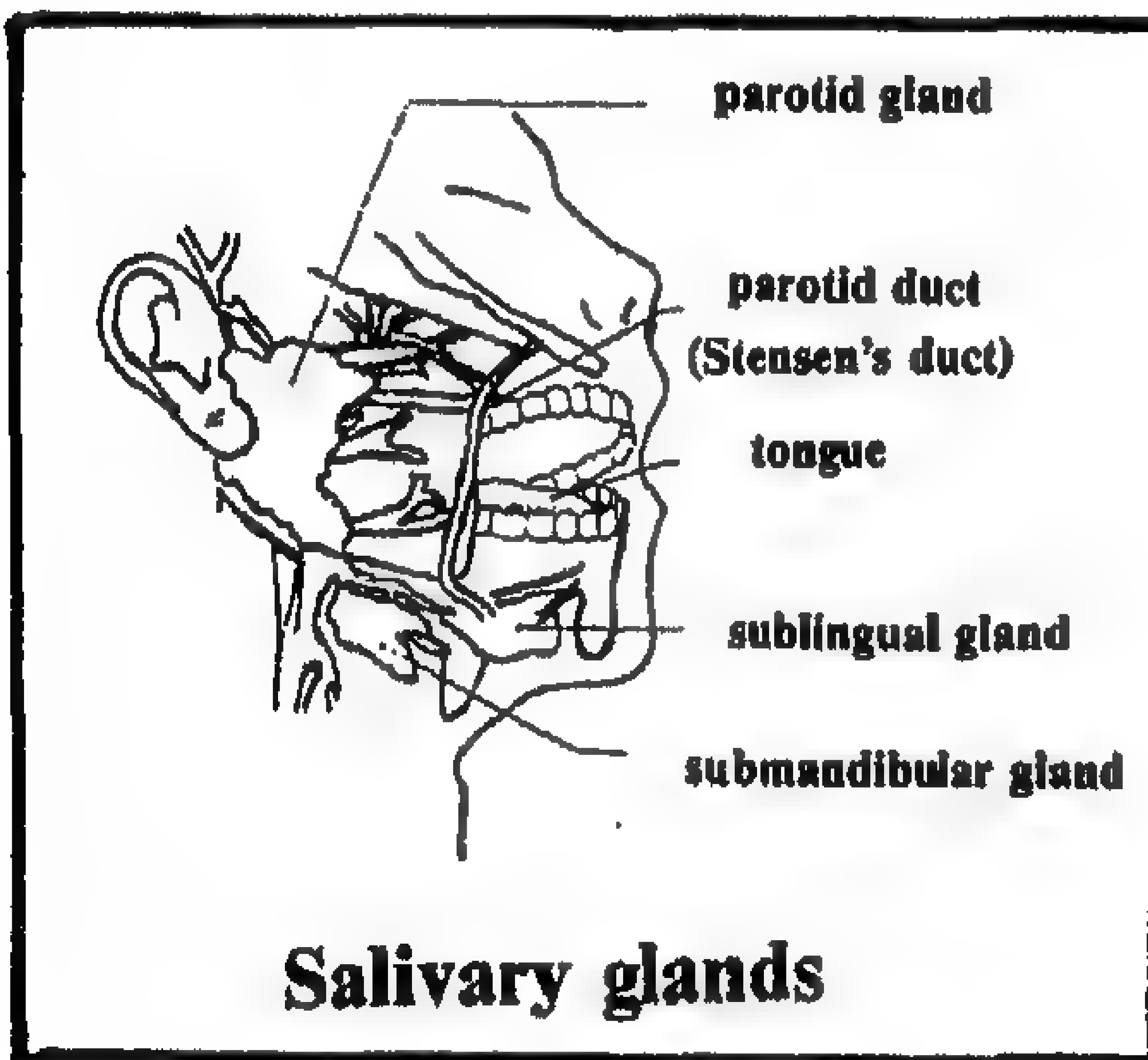


Sacrum and coccyx

saddle سرج
s. nose أنف سرجى . فطس الأنف
sadism السادية ( إشباع الرغبة الجنسية بإيلام الغير )
sadist سادى
sadistic مصاب بالسادية
safety أمن . أمان
s. valve صمام الأمان
saffron الزعفران ( نبات )
sagittal سهمى . كالسهم . فى إتجاه الدرز السهمى
Sahli's method طريقة « ساهلى »
salicylic acid حامض السلسليك
salicylism التسمم بالساليسيلات
saline ملحى
saliva لعاب
salivary لعابى

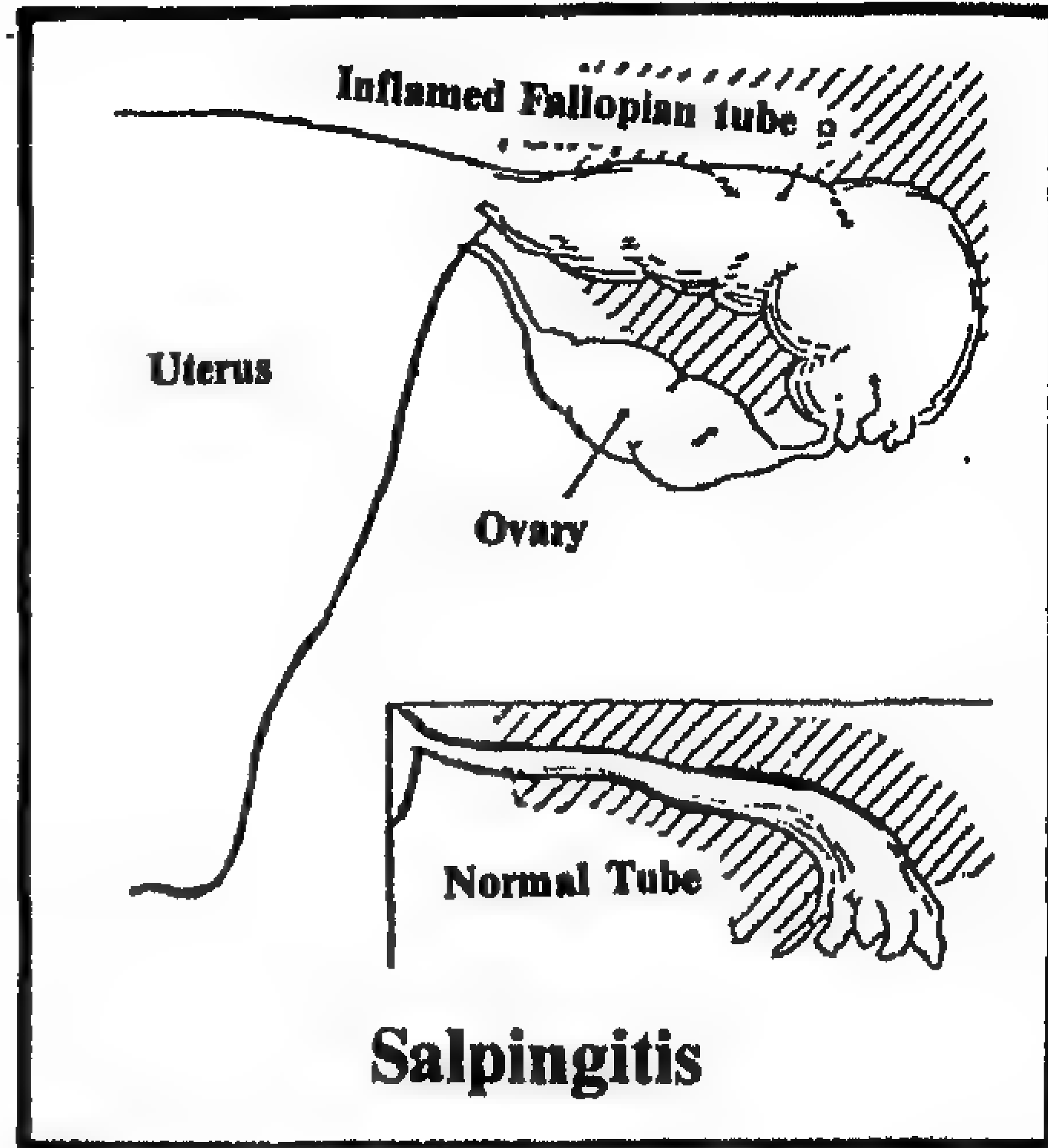



s., glands الغدد اللعابية




Salivary glands

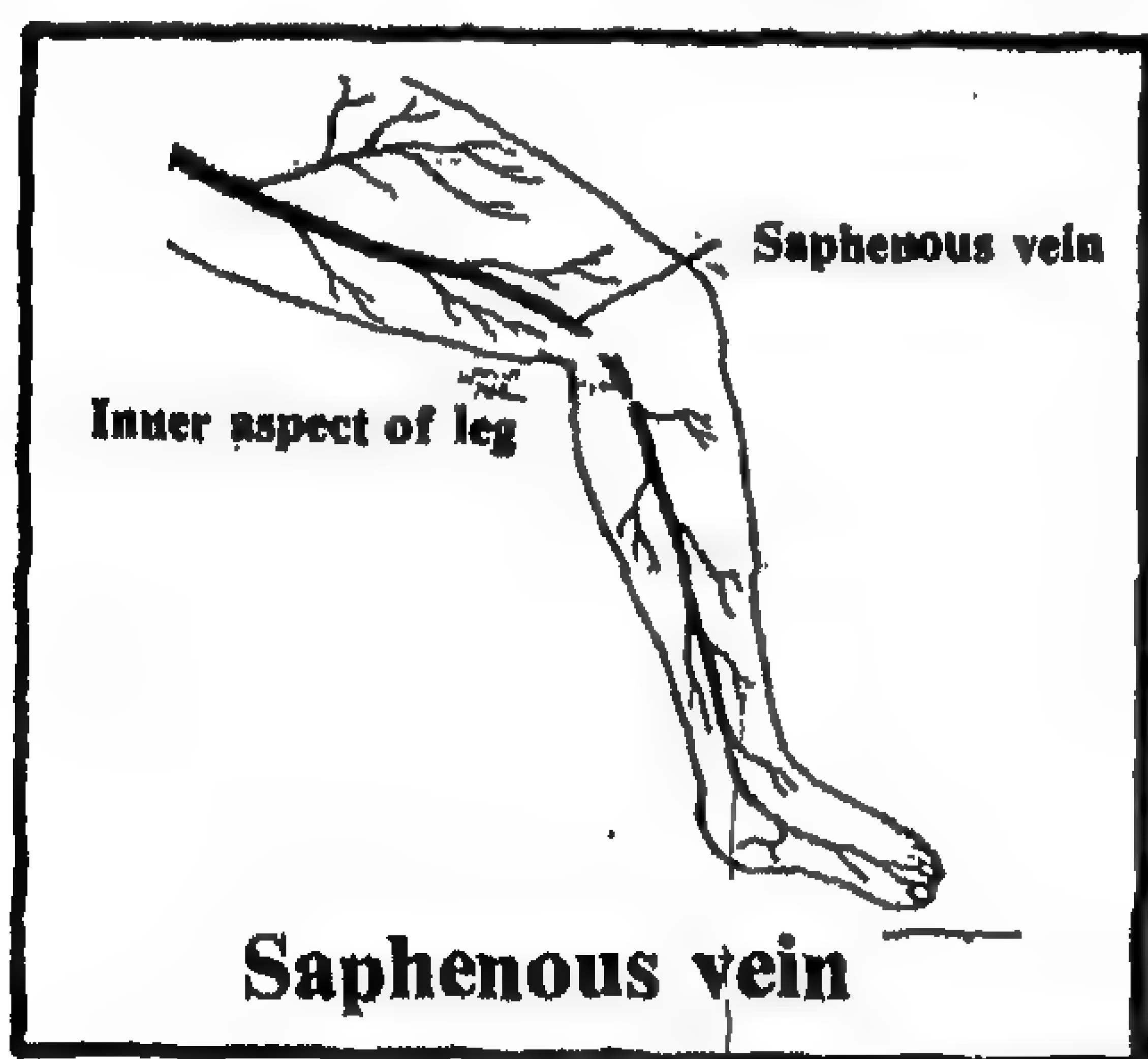
**salivate** يُلْعِب . يسيل لعابه
**salivation** إلعاب . سيلان لُعابى
**Salmonella** سالمونيلاّ (باكتيريا)
**salmonellosis** السالمونيلية . الإصابة بالسالمونيلاّ
**salpingectomy** استئصال أو قطع البوق
**salpingitis** التهاب البوق الرَّحِمى
**salpingo** بوق . نفيرى ( سابقة )
**salpingocele** قيلة بُوقيّة . فتق بوق
**salpingocyesis** حَمْل بُوق
**salpingography** تصوير البوق بالأشعة




Salpingitis

**salpingolysis** حلّ البوق . تحرير البوق
**salpingo-oophorectomy** قطع أو استئصال البوق والمبيض
**salpingo- oophoritis** التهاب البوق والمبيض
**salpingopexy** تثبيت البوق
**salpingopharyngeal** نفيرى بُلعومى استاكيوسي - بلعومى
**salpingopharyngeus** ( عضلة ) التّفيرية البُلعوميّة
**salpingoplasty** تقويم أو ترقيع البوق
**salpingorrhaphy** رفْو البوق
**salpingoscope** منظار البوق
**salpingoscopy** تنظير البوق
**salpingostaphyline** نفيرى لَهوى
**salpingostaphylinus** ( عضلة ) التّفيريّة اللهوّية
**salpingostomy** ففر أو تفميم البوق
**salpingotomy** شقّ البوق
**salpinx** بُوق . نفير . قناة . أنبوب
**salt** ملح
**salt-sensitive** حسّاس للملح
**saltywater** ماء ملح
**saluresis** إفراز الملح فى البول
**saluretic** مُدر للملح فى البول
**salutarium** مصح

salutary صحّي
salve مرهم . دهان
sample عيّنة . نوع
sanatorium مِصَحّ . مستشفى
sanatory شاف . معاف
sane عاقل . سليم العقل
sangui- دم ( سابقة )
sanguineous دَمَوى
sanguinous =
sanguis دَمْ
sanguivorous ماص الدّم
sanitarium مِصَحّ
sanitary صِحّي
sanitation التّصَحاح . تطبيق القواعد الصحية
sanity سلامة العَقْل
santal خلاصة خشب الصندل
santalum صَنْدل (خشب)
saphenous الوريد الصّافن . ظاهر . سطحي

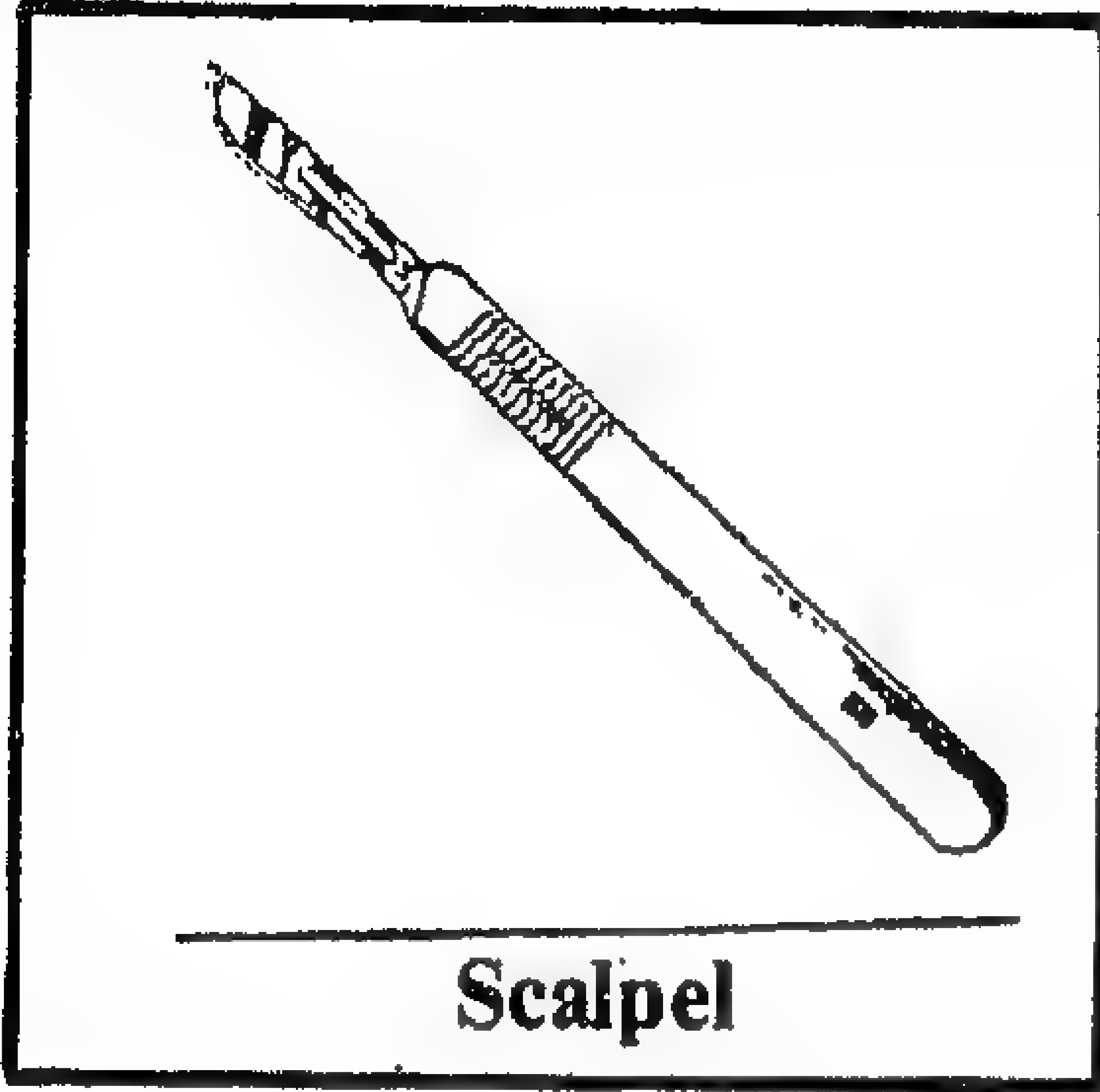


Saphenous vein

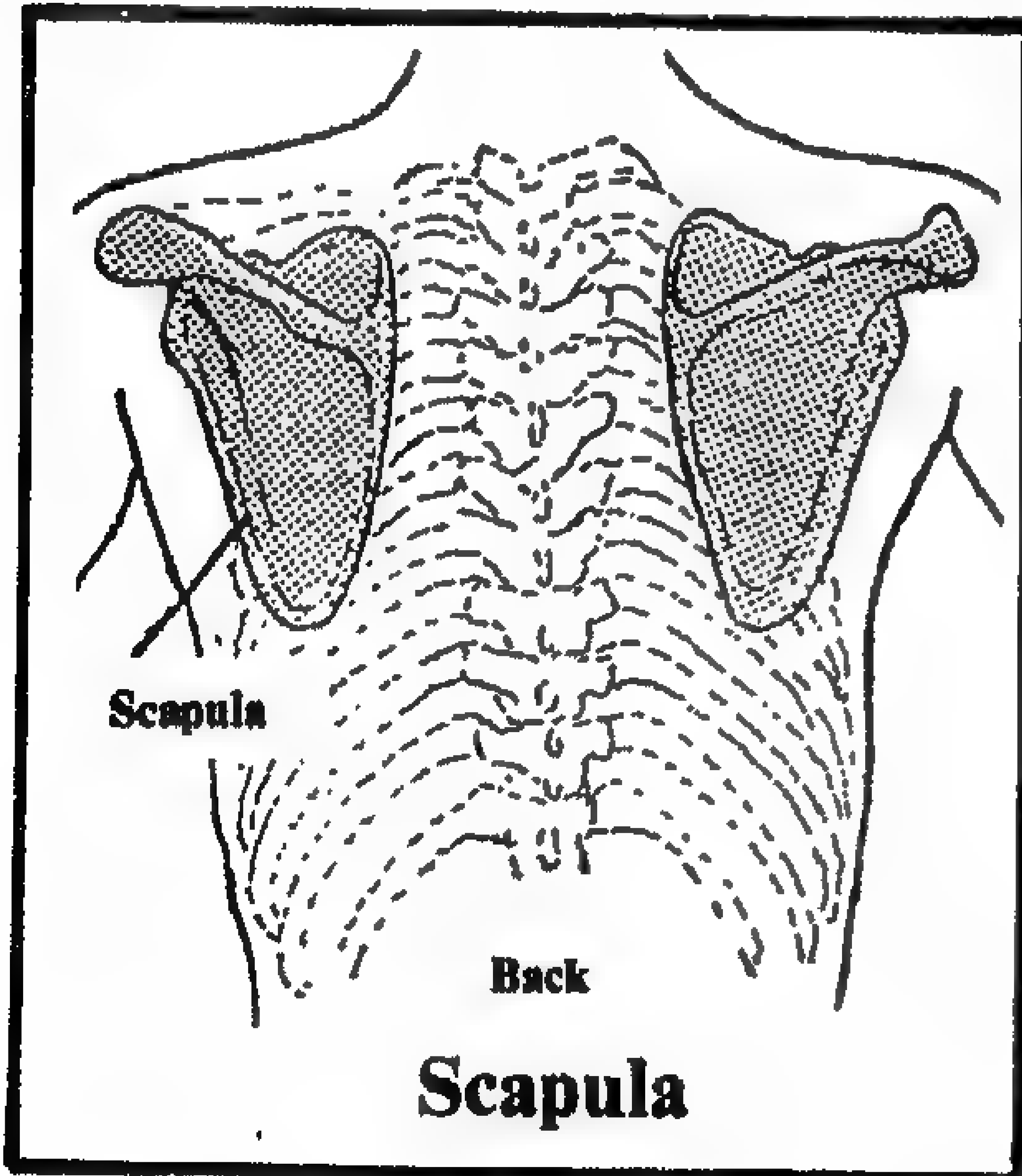
sapo صابون
saponaceous صابوني
saponification تَصَبُّن
sapro- رمّي . عَفِن ( سابقة )
saprophyte رمّي ( فطر أو نبات )
saprophytic رمّام
sarco- عُضَلي . غَرَني (سابقة)
sarcoblast أرومة العضلية . خليّة عضلية بدائية

sarcoid لحماني . شبه لحمي
sarcoidosis اللحمانية . السركويدية
sarcolemma غِمد عضلي
sarcology علم تشريح اللحم أو الأنسجة الرخوة
sarcoma
سركوما . سرطان لحمي . غَرَن . ورم عضلي أو لحمي خبيث
Ewing's s., سرطان « إوينج »
giant cell s., سرطان الخلية العملاقة
Kaposi's s., سرطان « كابوزي »
sarcomatous سركومي . غَرَني . سرطاني لحمي
sarcoplasm سركوبلازم . هَيولي عضليّة
بروتوبلازم العضل
sarcoplast بانيّة العضل
sarcosis التلحُّم . داء الأورام اللحمية
sarcosome جُسيم عضلي . ورم لحمي
sarcostyle لُيَيفة أو حزمة عضلية
sarcous لحمي عضلي
sardonic استهزائي . تهكمي
satellite تابع . رِدْف
saturated مُشبَّع . مركَّز
saturation تشبُّع . تشبيع
saucer صحن . طبق . صحيفة
saucerization تصحُّن
saw منشار
scab قِشرة
scabies جَرَب
scald سَمْط . حروق السوائل أو البخار
scale معيار . قشرة . حرشف
scalenectomy قطع الأخمَعيّة ( العضلة الأخمعيّة )
scalenotomy شقّ الأخمعية .
بتر جزء من العضلة الأخمعية
scaler مِقشرة
scaling تقشّر . قشر
نزع الحراشف . تنظيف الأسنان

| | |
|---|---|
| **scalp** | فروة الرأس |
| **scalpel** | مِبْضَع . مشرط |


Scalpel

| | |
|---|---|
| **scaly** | قِشرى ؛ حرشفى |
| **scanning** | تفرُّس . إنعام النظر |
| **scanty** | ناقص . قليل |
| **scaphoid** | زورقى . العظم الزورق |
| **scaphoiditis** | التهاب العظم الزورق |
| **scaphula** | الحُفرة الزورقيّة |
| **scapula** | الكَتِف . لوح الكَتِف عظْم اللوح |

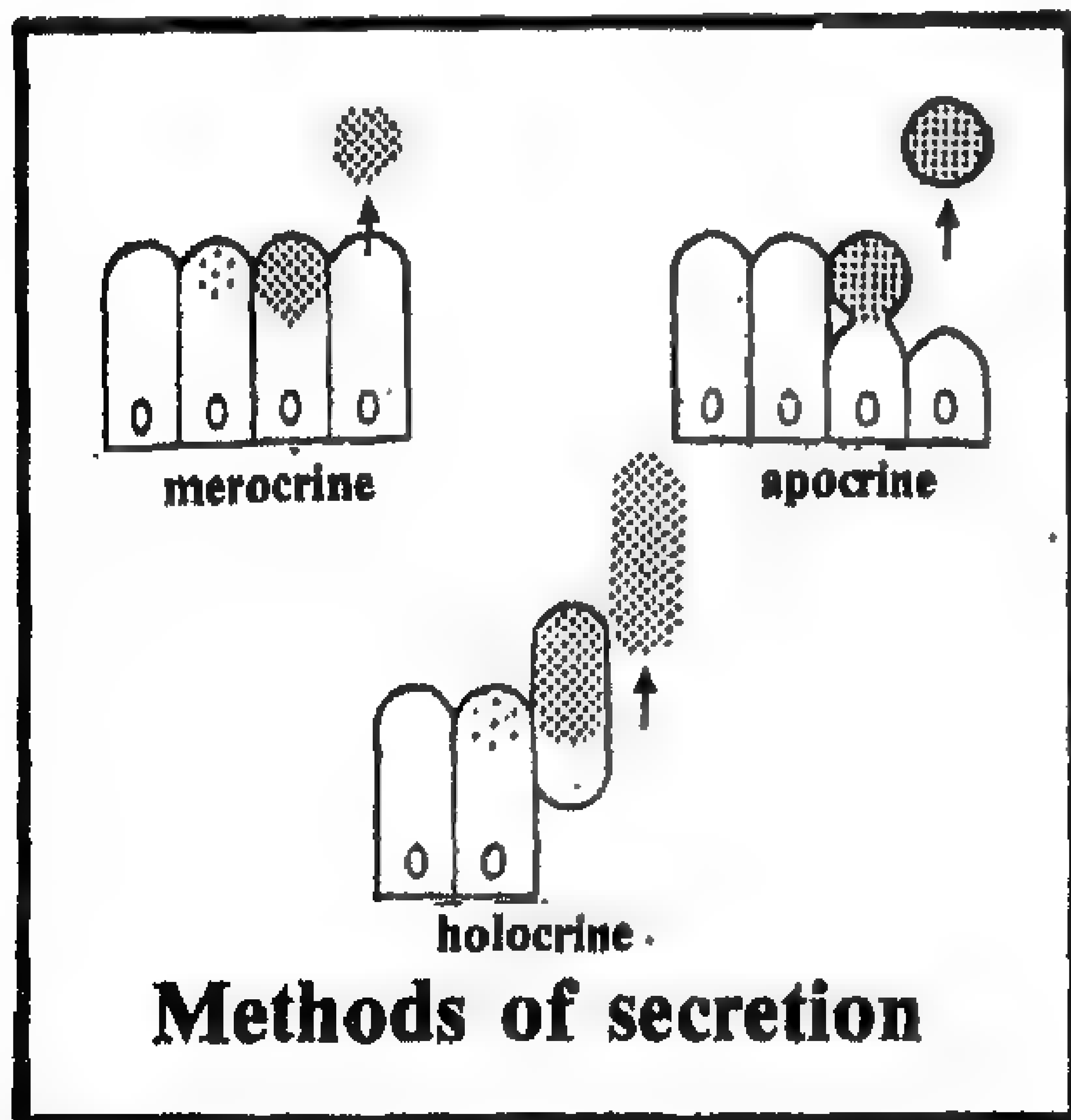


Scapula

| | |
|---|---|
| **scapular** | كَتِفى . لَوْحى |
| **scapuloclavicular** | كَتِفى تَرقوى |
| **scapulohumeral** | كَتِفى عضُدى |
| **scapulothoracic** | كَتِفى صدرى |
| **scar** | نَدْبة |
| **scarification** | تخديش الجلد . تشريط |
| **scarlatina** | الحمّى القرمزية |
| **scarlatinoid** | شبيه بالحمى القرمزية |
| **scarlet** | قرمزى |
| s. fever | الحمّى القرْمزيّة |
| **scatter** | تبعثُر . تشتُّت . تناثر . انتشار |
| **scattering** | استطارة . تناثر . انتشار |
| **Schaumann's body** | جسم « شومان » |
| **scheme** | خِطّة |
| **Schistosoma** | الشيستوسوما . المنشقّات الجسم . البلهارسيا |
| S. haematobium | بلهارسيا المجارى البولية |
| S. japonicum | البلهارسيا اليابانية |
| S. mansoni | بلهارسيا المستقيم |
| **schistosomacidal** = **schistosomacide** | مبيد البلهارسيا أو المنشقّات |
| **schistosomia** | انشقاق الجسم |
| **schistosomiasis** | داء المنشقّات . داء البلهارسيا |
| hepatic s., | داء المنشقّات الكَبِدى |
| urinary | داء المنشقّات البولى |
| vesical | داء المنشقّات المثانى |
| **schistosomicidal** = **schistosomicide** | مبيد البلهارسيا أو المنشقّات |
| **schizo-** | انفلاق . فَلْق . تشقق ( سابقة ) |
| **schizocarpous** | فليق الثّمرة |
| **schizognathous** | فليق الفك |
| **schizogony** | تكاثر انفلاقى |
| **schizoid** | فُصيم . شبه الفصام العقلى |
| **schizomycete** | فُطر فليق |
| **schizomycosis** | فُطار فليقى . داء الفطور المجزأة |
| **schizont** | مَفلوق . الكرة المتمدرة ( أحد أطوار الملاريا ) |
| **schizonticide** | مبيد المَفْلوقات |
| **schizophrenia** | الفُصام العقلى |

**schizophreniac** فصامى . متعلق
**schizophrenic** = بالفصام العقلى
**Schonlein's purpura** فرفرية « شونلاين »
**sciatic** وَرِكى . نسى
**sciatica**(التهاب العصب الوركى) النسا . عرق النسا
**science** عِلْم
applied s., علم تطبيقى
**scientist** عالِم
**scilla** بَصَل العُنصُل
**scirrho-** صَلْب . جَاف . صَلْد ( سابقة )
**scirrhous** صَلْد . صَلْب
**scirrhus** = ورم سرطانى صلب
**scission** انفلاق . انشقاق . إنشطار
**scissors** مقص
**scissura** شق . شرخ . فلق
**sclera** الصُّلبة ( فى العين )
**scleral** صلبى . متعلق بالصلبة
**scleratitis** التهاب الصُّلبة
**sclerectomy** استئصال الصُّلبة
**scleredema** أوديما تصلبيّة تورم ارتشاحى تصلبى
**scleriritomy** شق الصلبة والقزحية
**scleritis** التهاب الصُّلبة
**sclero-** صُلْبى . صلب . صلد ( سابقة )
**sclerochoroiditis** التهاب الصُّلبة والمشيمية
**scleroconjunctival** صُلبى مُلتحمى
**Scleroconjunctivitis** التهاب الصُّلبة والملتحمة
**sclerocorneal** صُلبى قرنى
**sclerodactylia** تصلُّب الأصابع
**sclerodactyly** =
**scleroderma** تصلُّب الجلد
**sclerodermatitis** التهاب الجلد
**sclerodermitis** = التصلُّبى
**sclero-iritis** التهاب الصُّلبة والقُزحيّة
**sclerokeratitis** التهاب الصلبة والقرنية
**scleroma** وَرم صَلْب
**scleromalacia** تلين الصُّلبة
**scleronychia** تصلُّب الأظافر
**sclerophthalmia** صُلْبيّة العين
**scleroplasty** تقويم أو ترقيع الصُّلبة
**sclerotitis** التهاب الصُّلبة
**sclerôtomy** شقّ الصُّلبة
**scolex** النقف ( رأس الدودة الشريطية ) . رُؤَيْس
**scoliosis** الجَنَف . انحناء الفقرات للجانب
**scoliotic** أجنف . جَنفى
**scoop** مكيال . ملعقة . مِغْرَفة
**- scope** منظار ( لاحقة )
**- scopy** تنظير ( لاحقة )
**scoracratia** تبرُّز لا إرادى
**scorbutic** اسقربوطى . مصاب بالاسقربوط
**scorbutigenic** مسبب الاسقربوط
**scorbutus** الاسقربوط
syn; scurvy
**score** حزّ . ثَلْم . حساب . حاصل. العدد عشرون
**scorpion** العقرب
**scotoma** عُتْمَة
absolute s., عُتمة مُطلقة
annular s., عُتمة حَلَقيّة
central s., عتمة مركزية
color s., عتمة لونية
relative s., عتمة جزئية
scintillating s., عتمة وميضيّة
**scotophobia** رُهاب الظلام . خوف مرضى من الظلام
**scraper** مِجْرَفة . مكشط
**screen** ستار . حظار . دريئة
**screening** مَيْز . فحص جماعى
**scrofuloderma** تدرُّن الجلد
**scrotal** صَفَنى . متعلق بكيس الخصية
**scrotectomy** استئصال أو قطع الصَّفن
**scrotitis** التهاب الصَّفن
**scrotocele** فتق صَفَنى

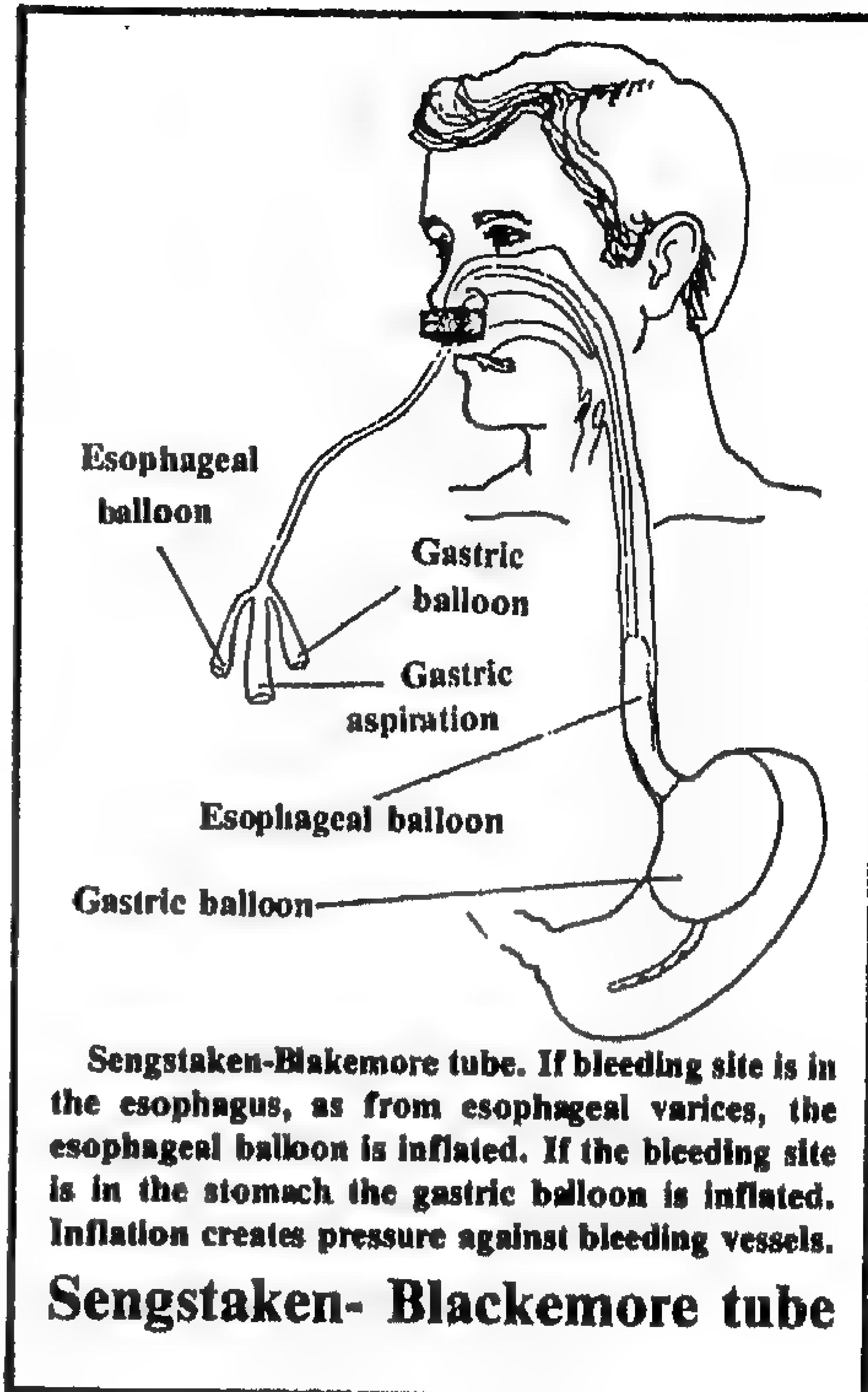
**scrotoplasty** تقويم أو ترقيع الصَّفن
**scrotum** الصَّفن . كيس الخصية
**searcher** مجس لحصى المثانة
**seasickness** هُدام . دوار البحر
**seaweed** أعشاب البحر . طحالب
**sebaceous** دهنى . شحمى . زُهمى
s. cyst كيس دهنى
**seborrhea** سيلان دهنى . زُهام ( جلد ) .
**seborrheal** زُهامى . ذو سيلان دهنى
**seborrheic** مَزهُوم . مُدهَّن
**seborrhoea** سيلان دهنى . زُهام
**sebum** زُهْم . دهن . شحم
**second intention** المقصد الثانى – الالتحام بالمقصد الثانى
**secondary** ثانوى
**secreta** مفرزات . إفرازات
**secrete** يُفرز
**secretion** إفراز
external s., إفراز خارجى
internal s., إفراز داخلى



**Methods of secretion**

**secretor** مُفْرِز
**secretory** إفرازى . مُفْرِز
**section** قَطْع . مقطع . قطاع . بتر . قطع . شق
frozen s., مقطع جليدى
perineal s., شقُّ العِجان
serial s., قطع مُسَلْسَل
**sector** قطاع . قوس من دائرة
**sectorial** قطاعى . قوسى
**sedation** ترنيق . تسكين
**sedative** مُرَنِّق . مُسكِّن
**sedentary** بليد . قعيد . قعود
**sediment** ثُفالة . راسب
**sedimentation** تثفل . رسوب . ترسيب
**sedimentometer** سيد منتومتر . مقياس الترسيب
**seed** بذرة
**segment** شُذْفَة . قطعة
body s., شدفة جسمية
bronchopulmonary s., شدفة قصبية رئوية . قطعة شُعبيّة رئوية
**segmental** شذفى . قطعى
**segmentation** شذف . تقطيع
**segregation** عَزْل . فصل
**seizure** نَوْبة
**selection** انتخاب . اختيار
**selector** فاصل . عازل
**self-differentiation** التفريق الذاتى
**self-digestion** الهضم الذاتى
**self-infection** العدوى الذاتية
**self-limited** محدود ذاتيًا
**sella** سَرْج
s. turcica السرج التركى
**sellar** سَرْجى
**semen** مَنِى . نطفة
**semenuria** بيلة مَنوية . البول المنوى . وجود المنى فى البول
**semi-** نصف ( سابقة )
**semicoma** نصف غيبوبة . نصف سُبات
**semicomatose** فى نصف غيبوبة . نصف مُسْبِت

**semilunar** هلالى . نصف دائرى
**semilunare** العظم الهلالى
**semimembranous** نصف غشائى
**seminal** مَنَوى . نطفى
s. vesicle الحويصلة المنوية
s. vesiculogram صورة للحويصلة المنوية
**seminarcosis** نوم الغَسق . نوم خفيف
**semination** تَمْنِيَة
**seminiferous** ناقل المَنِى
**seminoma** ورم المُنبتة . ورم الظهارة النطفية (مبيضى أو خصوى)
**seminormal** نِصف سَوِىّ . شبه طبيعى
**seminuria** بيلة منوية . وجود المنى فى البول . بول منوى
**semipermeable** نصف نُفوذ نصف مُنفذ . نصف راشح
**semipronation** نصف كَبّ . انكباب نصفى . انحناء نصفى
**semiprone** (على بطنه) نصف مكبوب منكب قليلاً
**semisupination** نصف بَسْط . نصف استلقاء
**semisupine** (على ظهره) نصف مُنبسط نصف مستلقى
**Sengstaken-Blackmore tube** أنبوب « سنجستاكن بلاكمور »
**senile** شيخوخى
**senility** شيخوخة
**senna** السنامكى ( نبات )
**sensation** إحْساس
**sense** حَاسّة . حِسّ
equilibrium s., حِس التوازن
posture s., حِس الوضْعة . الحس الوضعى
pressure s., حس الضغط
stereognostic s., حس معرفة الأشياء باللمس
**sensibility** إحساس
**sensible** مَحْسُوس . مُحَسّ . معقول
**sensitive** حسّاس
**sensitization** تَحْسِيس . تحسس

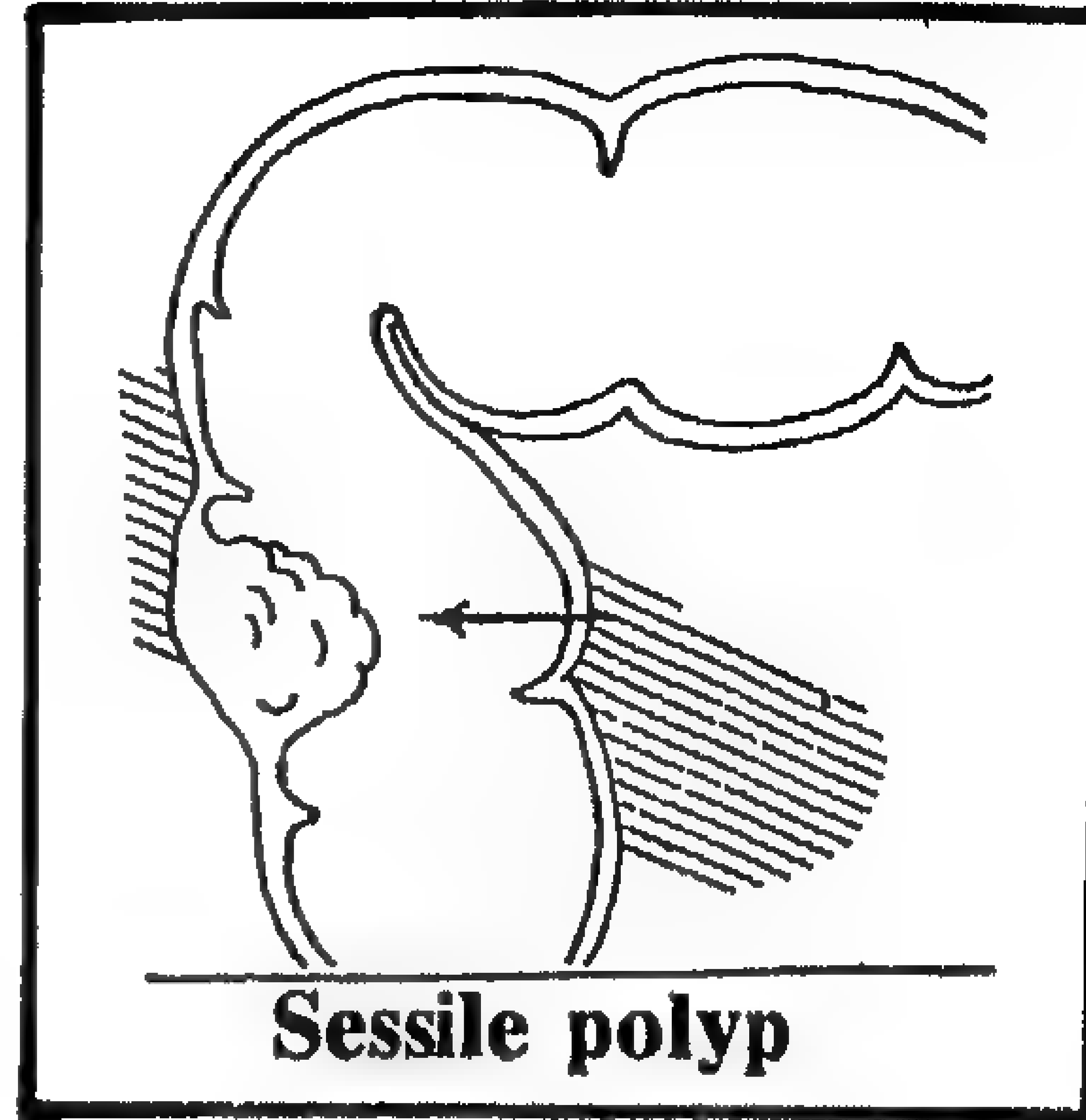


Sengstaken-Blakemore tube. If bleeding site is in the esophagus, as from esophageal varices, the esophageal balloon is inflated. If the bleeding site is in the stomach the gastric balloon is inflated. Inflation creates pressure against bleeding vessels.

**Sengstaken- Blackemore tube**

**sensitized** مُحَسّس
**sensory** حِسّى
**sepsis** تعفُّن . إنْتان . تسمم . تقيُّح
puerperal s., حمى النفاس . تسمم النفاس . إنتان النفاس
**septa** حَواجِز
**septal** حَاجِزى
s. defect عيب حاجزى
**septic** عَفِن . إنتانى . نَتِن
**septicemia** إنتانِمِيّة . إنتان دموى . تسمم دموى جرثومى
**septicemic** إنْتانِمِى . إنتانى دموى . متعلق بالتسمم الدموى الجرثومى
**septulum** حُوَيْجِز
**septum** حاجِز . فاصل
atrial s., الفاصل الأذينى
atrioventricular s., الحاجز الأذينى البُطَيْنى
crural s., الحاجز الفخذى

nasal s., الحاجز الأنفى
**sequela** عقبول . مرض تال أو تابع
**sequestra** شظيات
**sequestral** شقفي . شظي
**sequestration** تشقيف . تشظي
**sequestrum** شظية . شقفة . شريحة عظمية متكرزة
**sera** أمصال . مُصُول
**seralbumin** زلال المصل . آح المصل
**serial** سِلْسلي . متسلسل . متتابع
**series** سِلْسِلة . متابعة
**serofibrinous** مَصْلي لِيفيني
**serofibrous** مَصْلي لِيفي
**serologic** = **serological** مَصْلي
**serology** علم الأمصال
**seronegative** سَلْبيّ المصل
**seropositive** إيجابي المصل
**seropurulent** مصلي قَيحي
**serosa** المَصْلِيّة (طبقة طلائية)
**serositis** التهاب المَصْلِيّة
**serosynovial** مصلي زلالي
**serosynovitis** التهاب الأغشية المصلية الزلالية
**serotype** نَمَط مَصْلي
**serotyping** تنميط مصلي
**serous** مَصْلي
**serratus** المِنشاريّة ( عضلة )
**serum** مَصْل
**serum fast** صامِد للمصل
**sesame** سمسم
**sesamoid** سِمْسِماني .
**sesamoides** العظام السمسميّة (توجد فى أوتار العضلات)
**sesamoiditis** التهاب العظم السمسمي
**sessile** لاطيء . جالس . ليس له عنق
s. polyp بوليب جالس . سليلة لاطئة
**sewage** قاذورات المجارى . أقذار البلاليع


Sessile polyp

**sewer** مجرور . بالوعة
**sex** جِنس
**sexology** علم الجنس
**sexual** جِنسي
s. deviation إنحراف جنسي
**sexuality** الجنسية. التميز الجنسي إلى ذكر أو أنثى
**shadow** ظِلّ
**shaft** عَمَد . ساق . قضيب
hair s., ساق الشعرة
**shaking** رجّ . هزّ . خضّ
**sheath** غِمْد . غلاف
carotid s., الغمد السباتى
myelin s., الغمد النخاعى
tendon s., الغمد الوترى
synovial s., الغمد الزلالى
**sheet** صفحة . صحيفة . لوح
**shell** صَدَفة
**shield** غطاء . واقية . دِرع
Buller's s., واقية « بولر »
**shift** دورة . ميل . مناوبة . ينتقل . انتقال
chloride s., انتقال الكلوريد
**shigella** شيجلا (باكتيريا تسبب الدوسنتاريا)
**shigellosis** الشّيجليّة . الإصابة بالشيجلا
**shin** الظنبوب (قصبة الرجل)
s. bone fever حمّى الظنبوب . حمّى الخندق

**shingles syn., Herpes zoster** حَلأ نطاق . قوباء . العقبولة المنطقية
**shiver** يرتعش . رعشة
**shivering** ارتعاش . رعشة
**shock** صَدْمة
allergic s., صدمة أرجيّة أو تحساسية
anaphylactic s., صدمة تأقيّة أو استهدافية
cardiac s., صدمة قلبية
cardiogenic s., صدمة قلبية المنشأ
neurogenic s., صدمة عصبية المنشأ
serum s., صدمة مَصْليّة
**shoulder** مَنْكِب . كَتِف

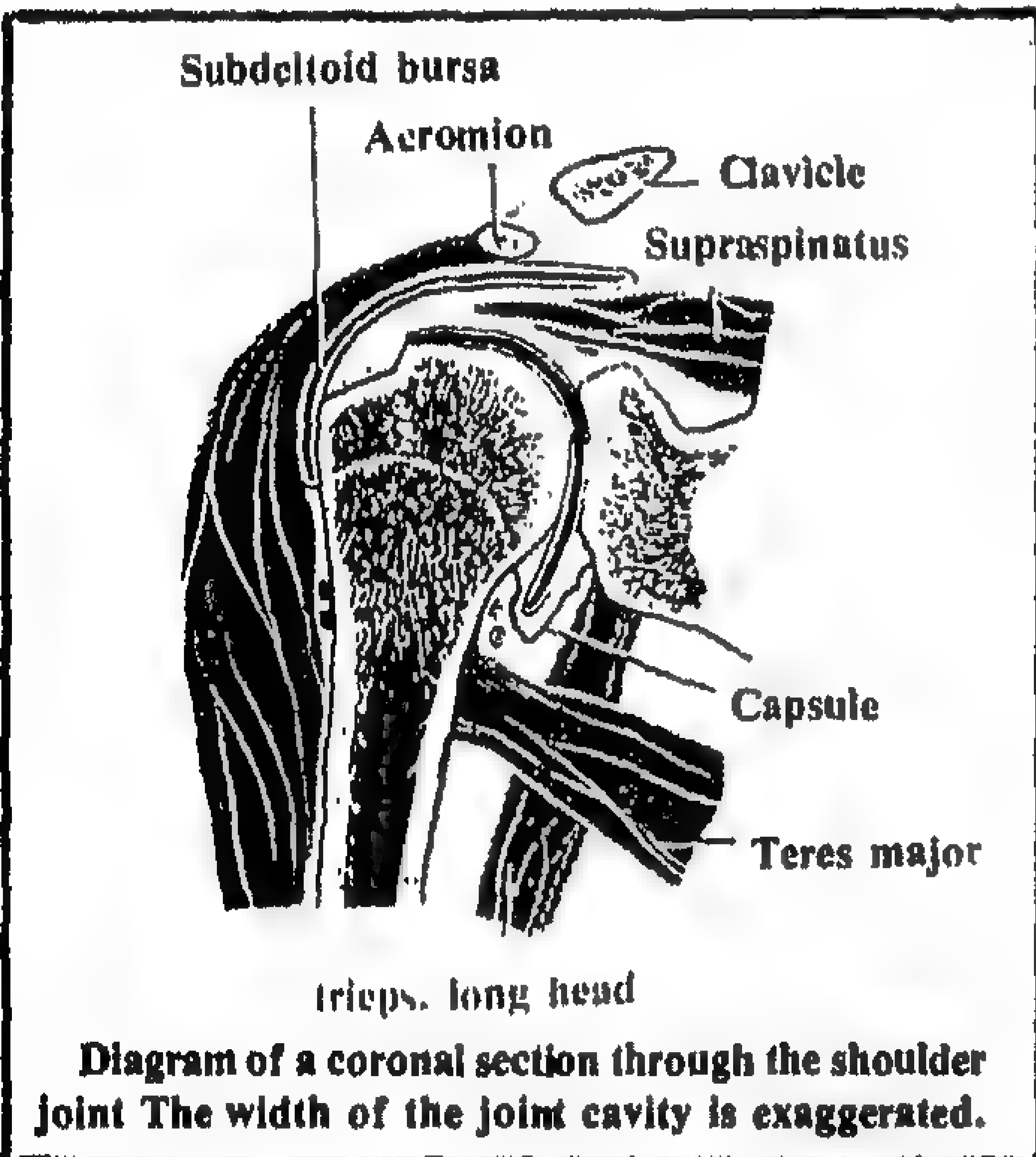
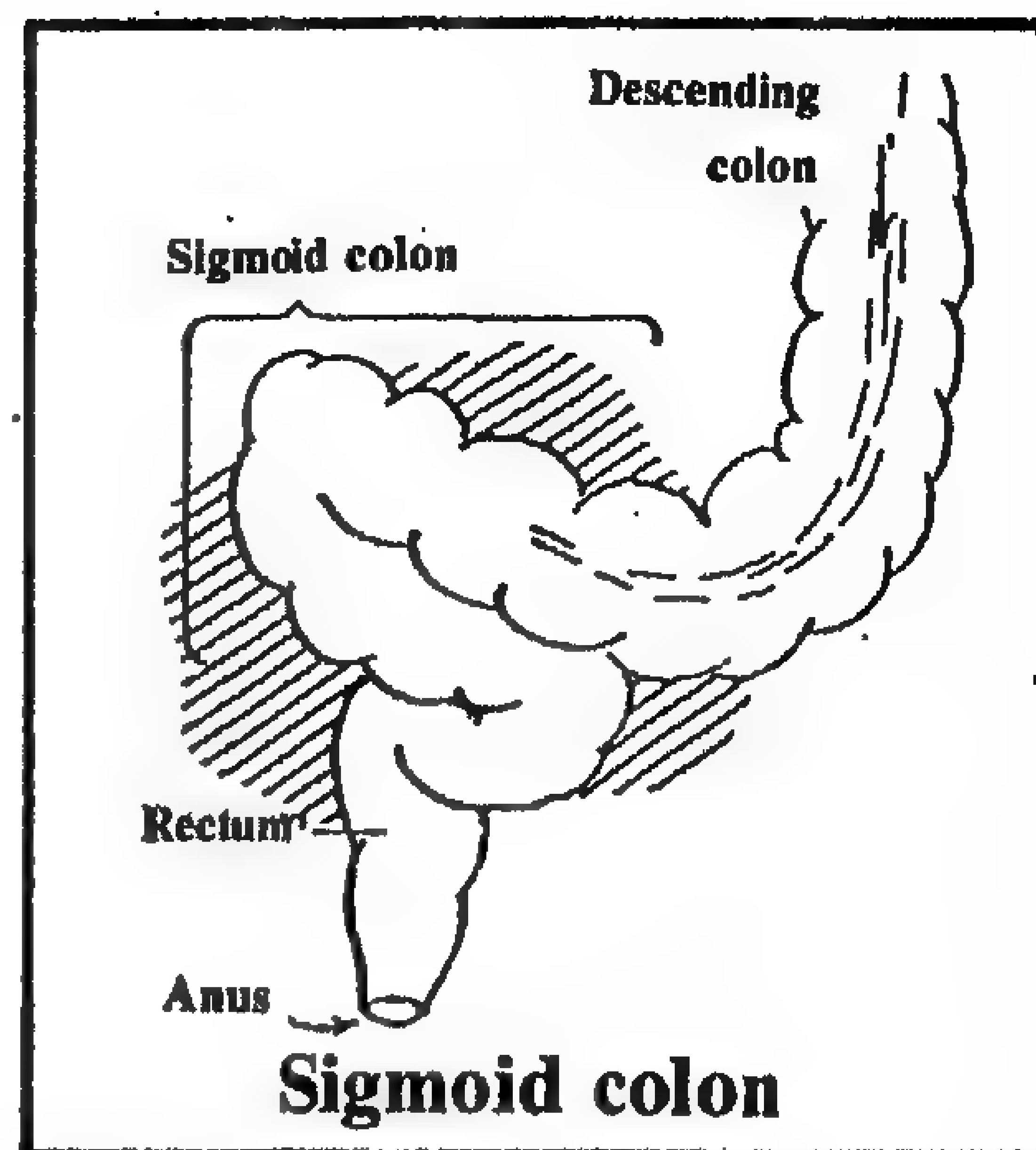


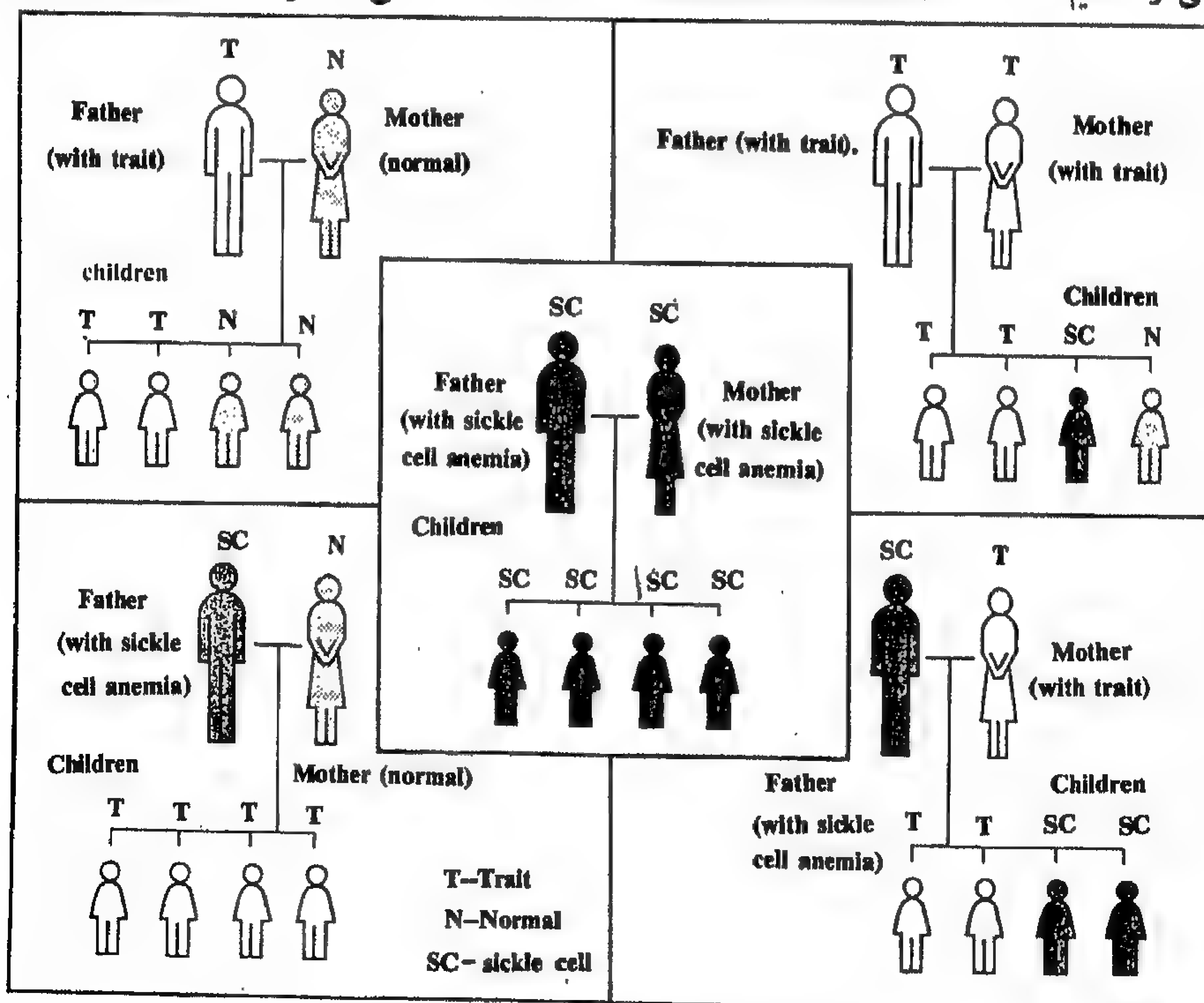
Diagram of a coronal section through the shoulder joint The width of the joint cavity is exaggerated.

**shunt** تحْويلة . موصل . مجزىء التيار
arteriovenous s., تحويلة شريانيّة وريديّة
**siagantritis** التهاب الجيب الفَقْمي (الفكّي العلوى)
**sial-, sialo** لُعابي
**sialaden** غُدة لُعابية
**sialadenitis** التهاب الغدة اللعابية
**sialadenography** تصوير اللعابيّة
**sialagogue** مُدِرّ اللعاب
**sialism** إلعاب . سيلان لُعابي
**sialitis** التهاب الغدة أو القناة اللُعابية
**sialoadenectomy** استئصال الغُدة اللُعابيّة
**sialoadenitis** التهاب الغدة اللعابية
**sialoadenotomy** شق الغدة اللُعابيّة
**sialoangiitis** التهاب القناة اللُعابية
**sialoangitis** =
**sialocele** قيلة لعابية . ورم الغدة اللُعابيّة
**sialodochitis** التهاب القنوات اللعابية
**sialodochoplasty** تقويم أو ترقيع القنوات اللُعابيّة
**sialoductitis** التهاب القنوات اللعابيّة
**sialogenous** مُلْعِب . مولّد اللعاب
**sialogogic** مسيل للُعَاب . مُدِر للعاب
**sialogogue** =
**sialogram** صورة بالأشعة للغدة اللعابيّة
**sialography** تصوير الغدة اللعابية بالأشعة
**sialolith** حصاة لعابية
**sialolithiasis** التحصّي اللُعابي
**sialolithotomy** شق لعابي حصوى . استخراج الحصاة اللُعابيّة
**sialoma** ورم لُعابي
**sialophagia** فرط ابتلاع اللُعاب
**sialorrhea** سيلان اللُعاب . إرالة
**sialosis** إلْعاب . إرالة
**sialotic** إلعابي
**sibilant** صَفِيرى . صافر . هسيس . طنين
**sibilus** صوت صفيرى
**siccus** جاف
**sick** مريض . سَقيم
**sickle cell** خلية مِنْجَليّة
s. cell trait شَجِيّة منجلية
s. cell anemia (sicklemia) منْجَليّة الدم . فقر دم منجلى . الأنيميا المنجليّة
**sickness** مرض . سُقام
altitude s., دوار الارتفاع
morning s., غَثيان الصّباح
motion s., دوار الحَرَكة
radiation s., مرض الإشعاع
sea s., الهُدام . دوار البحر

| | |
|---|---|
| serum s., | مرض المَصْل |
| sleeping s., | مرض النوم |
| **side** | جانِب |
| **side-effect** | تأثير جانبي |
| **sidero-** | حديدى ( سابقة ) |
| **sideroblast** | أَرُومة حديدية |
| **siderocyte** | كُرية حديدية |
| **siderosis** | السحار الحديدى . الحديّدية . السدرية |
| **siderotic** | حديدى . متعلّق بالسحار الحديدى |
| **siderous** | حديدى . محتوٍ على حديد |
| **sigh** | تنهُّد |
| **sight** | النظر . الإبصار |
| **sigma** | سيجما . حرف يونانى (Σ) |
| **sigmoid** | سينى . سجمى |
| s. colon | القولون السِّينى |
| **sigmoidectomy** | استئصال أو قطع السِّينى |



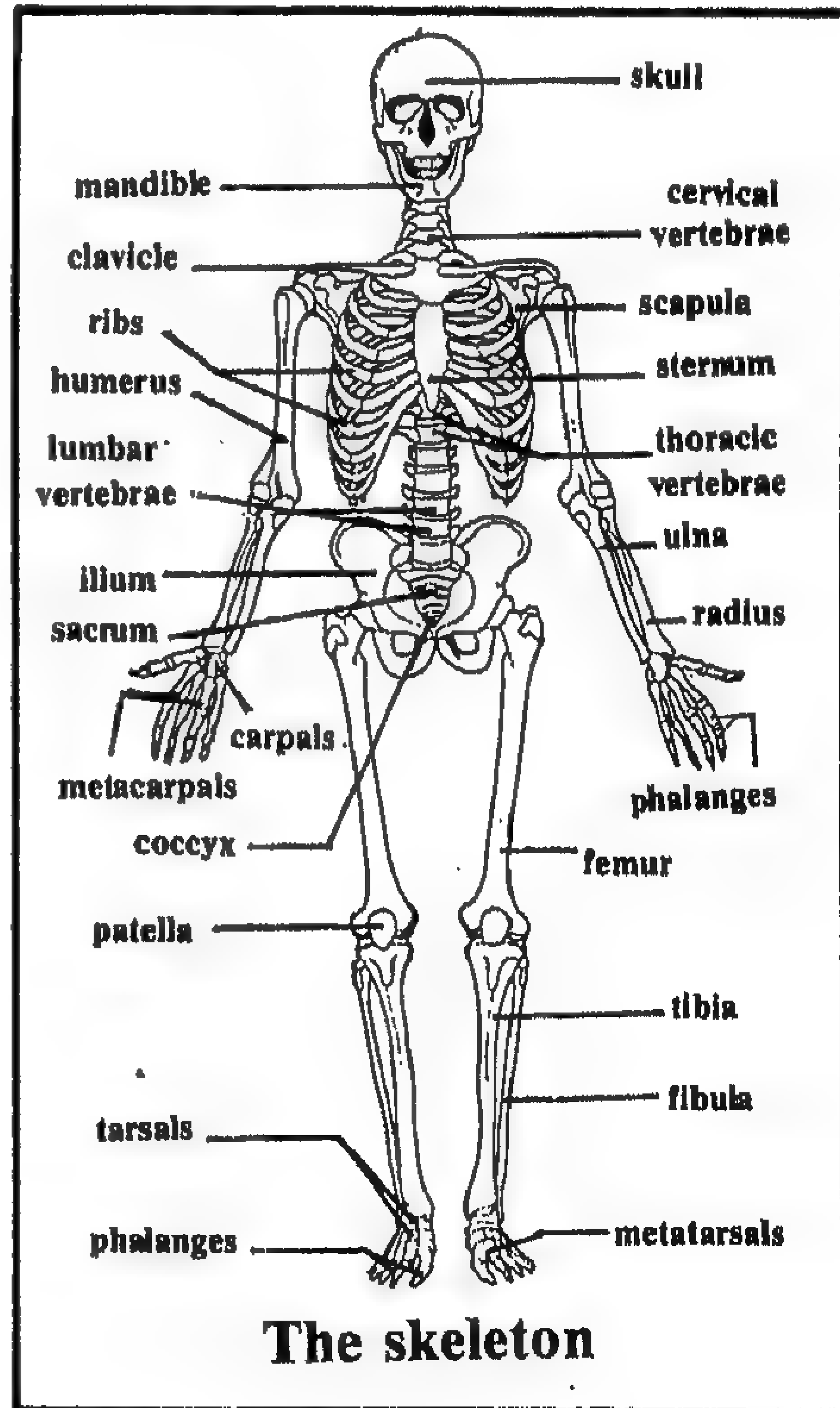

| | |
|---|---|
| **sigmoiditis** | التهاب السِّينى |
| **sigmoidopexy** | تثبيت السِّينى |
| **sigmoidoproctostomy** = **sigmoidorectostomy** | مفاغرة أو تفميم السِّينى والمستقيم |




Statistical probabilities of inheriting sickle cell anemia.

**sigmoidoscope** منظار السِّينى
**sigmoidoscopy** تنظير السِّينى
**sigmoidosigmoidostomy** مفاغرة السِّينى . تفميم سجمى سجمى
**sigmoidostomy** تفميم التعرج السِّينى . ففر السِّينى
**sigmoidotomy** شقّ السِّينى
**sigmoidovesical** سينى مثانى
**sign** علامة
**silent** صامِت
**silica** سيليكا . صوَّان
**silico-anthracosis** تحجر رئوى صوَّانى فحمى
**silicosiderosis** تحجر رئوى صوانى حديدى
**silicosis** تحجر رئوى صوانى السيليكية . السحار الرملى
**silicotic** مصاب بالتحجر الرئوى الصوانى
**silver** فضة
**similar** مثيل . مشابه
**similarity** تماثُل . تشابه
**Simmond's disease** داء « سيموند »
**simple** بسيط
**simpler** العشَّاب . طبيب يعالج بالأعشاب
**simulation** تقليد . تصنُّع . تمارض
**sinciput** اليافوخ . ( مقدم و أعلى الرأس )
**sino-** جيب ( سابقة )
**sino-atrial** = **sino-auricular** جيبى أُذَيْنى
**sinography** تصوير الجيوب بالأشعة
**sinoventricular** جُيبى بُطَيْنى
**sinus** جُيْب
aortic s., الجيب الأورطى ( الوتينى )
branchial s., ناسور خيشومى
maxillary s., جُيْب فَقْمى (فكى علوى)
paranasal s., جُيب جُنيب الأنف
rhomboid s., الجيب شبه المعين
**sinusal** جُيْبى

**sinusitis** التهاب الجيوب (الأنفية)
**sinusoid** جُيَيْبانى . شبه الجيب
**sinusotomy** شقّ الجيب
**siphon** مص . سحَّارة . (مِزْراب)
**siphonage** مص . شفط
**sister** أخت
**sitophobia** رُهاب الأكل . النفور من الطعام
**sitotherapy** المُعالجة الغِذائيّة
syn; dietotherapy
**situation** مكان . موقع . حالة . منصب . مركز
**situs** وَضْع
**skeletal** هَيْكَلى . متعلق بالهيكل العظمى
**skeleton** هيكل . الهيكل العظمى



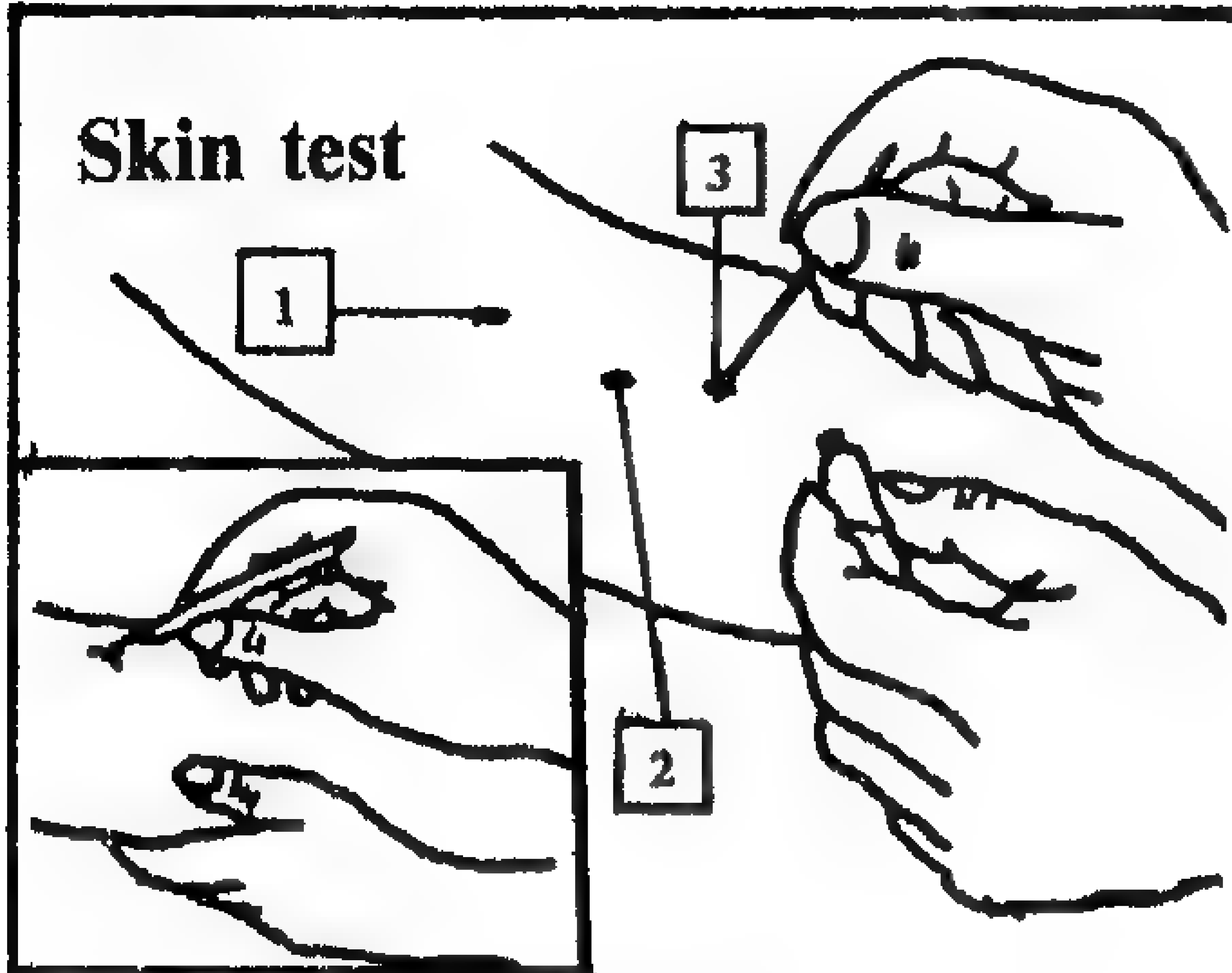
**The skeleton**

**skia-** ظل . خيال ( سابقة )
**skiagram** صورة آشعة

**skiagraphy** التصوير بالأشعة

**skin** جِلْد

s. test اختبار جلدى




1. "Control" using only diluent
2. Paste form, no diluent required
3. Powder form, applied with a drop of diluent from end of toothpick

Application of allergen
"Control Negative"

Doubtful

Slight

Moderate

Marked
1/8-inch scratch reaction
10 to 30 minutes after application

**Scratch test**

**skodaic resonance** رَنين سكودى

**skull** الجُمْجُمَة

**slant** مائل . منحدر

**sleep** نَوْم

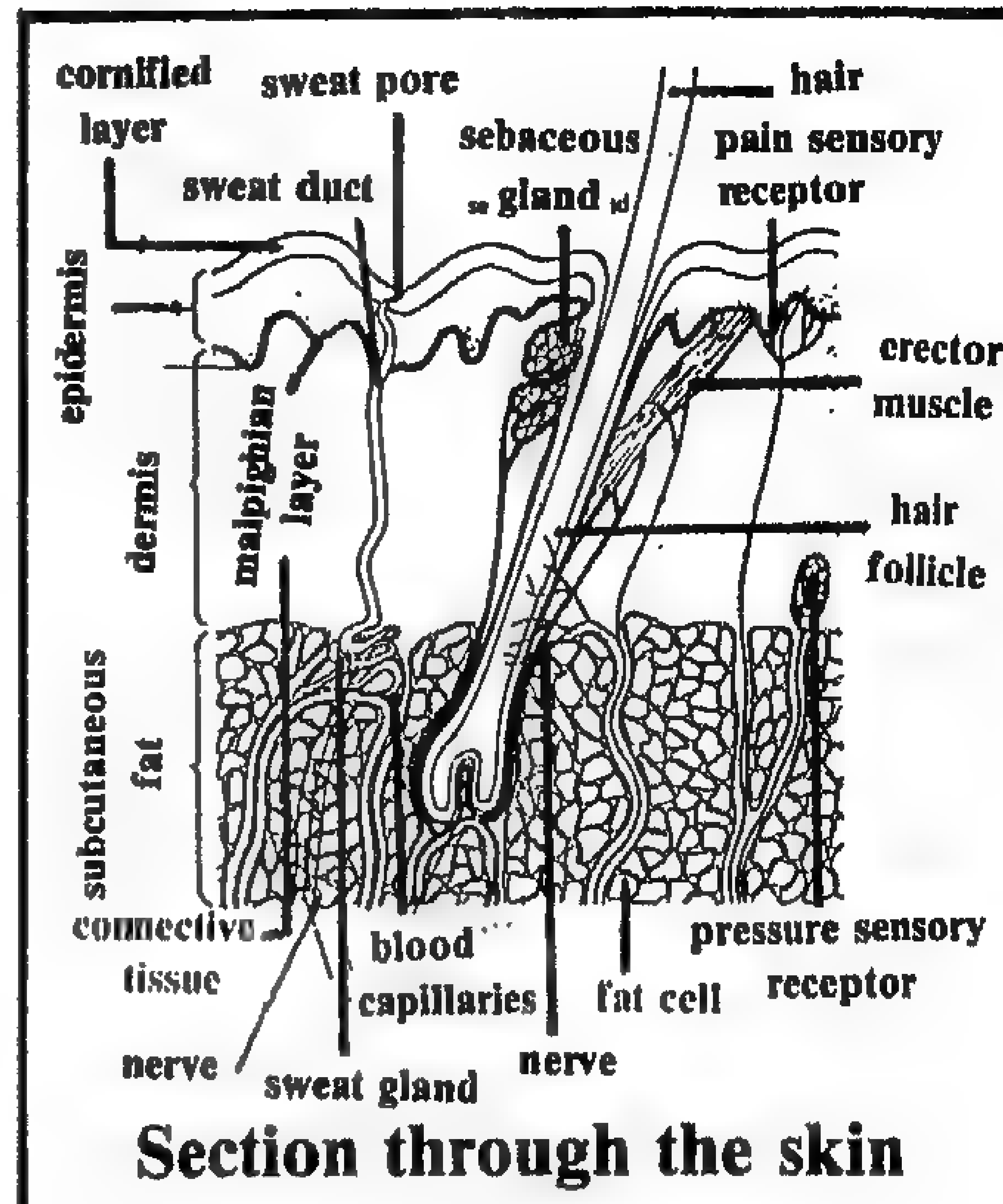
twilight s., التخدير الشفقى ( نوع من التخدير الخفيف باستخدام المورفين والسكوبولامين )

**sleeping sickness** مرض النوم

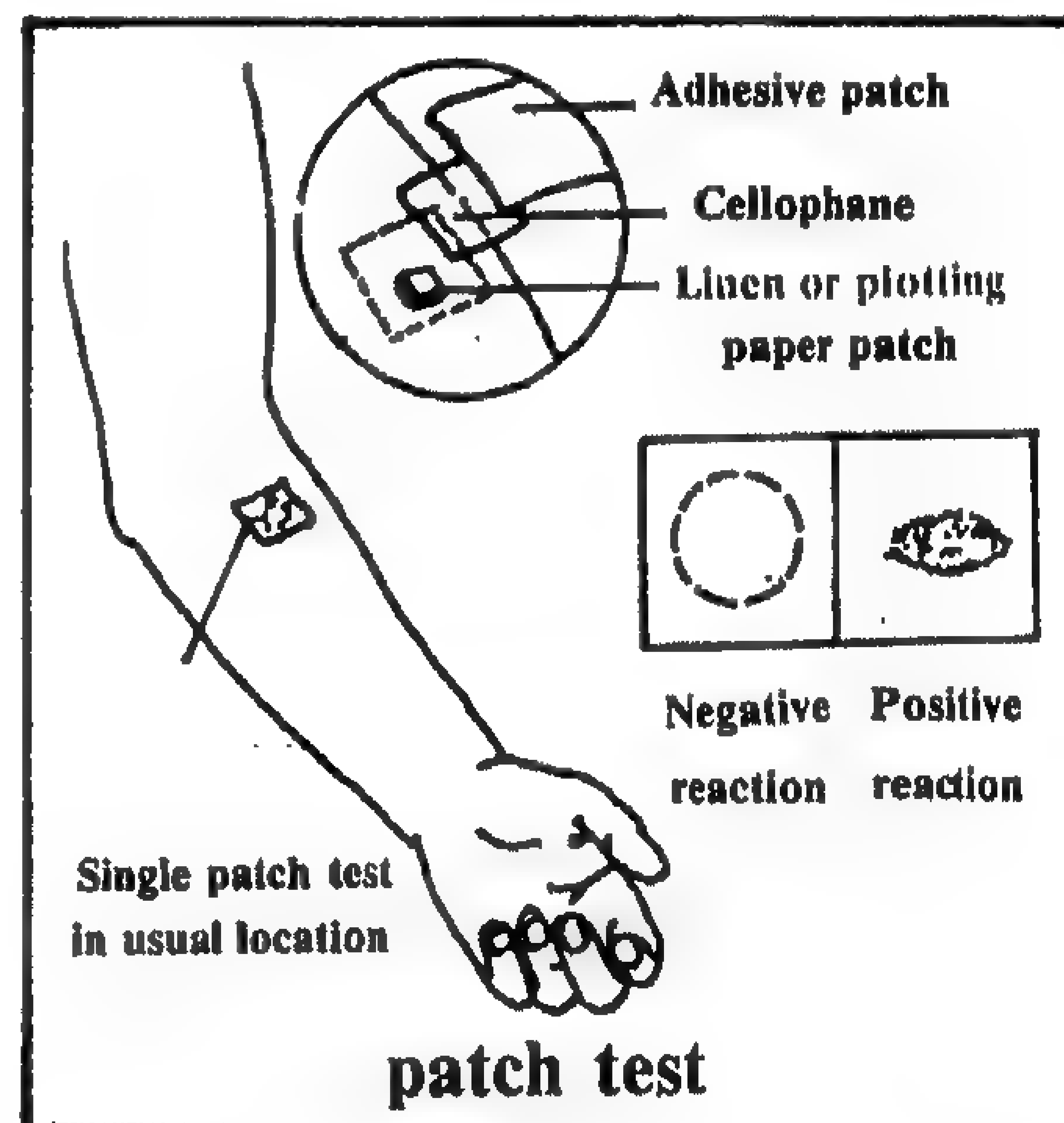
**slide** شريحة زجاجية

**sling** مُعَلَّقة . علاَّقة . معلاق

**slit** فتحة ضيقة . فَلْع . شق




**Section through the skin**




**patch test**

**slope** منحدر

**slough** نَعفة . جزء منكرز . أنسجة ميتة يفصلها الجسم

**smallpox** جُدَرِى

**smegma** اللَّخن ( مادة دهنية تُفرز من الغدد القلفية )

**Smith- Petersen nail** مسمار « سمث بترسن »

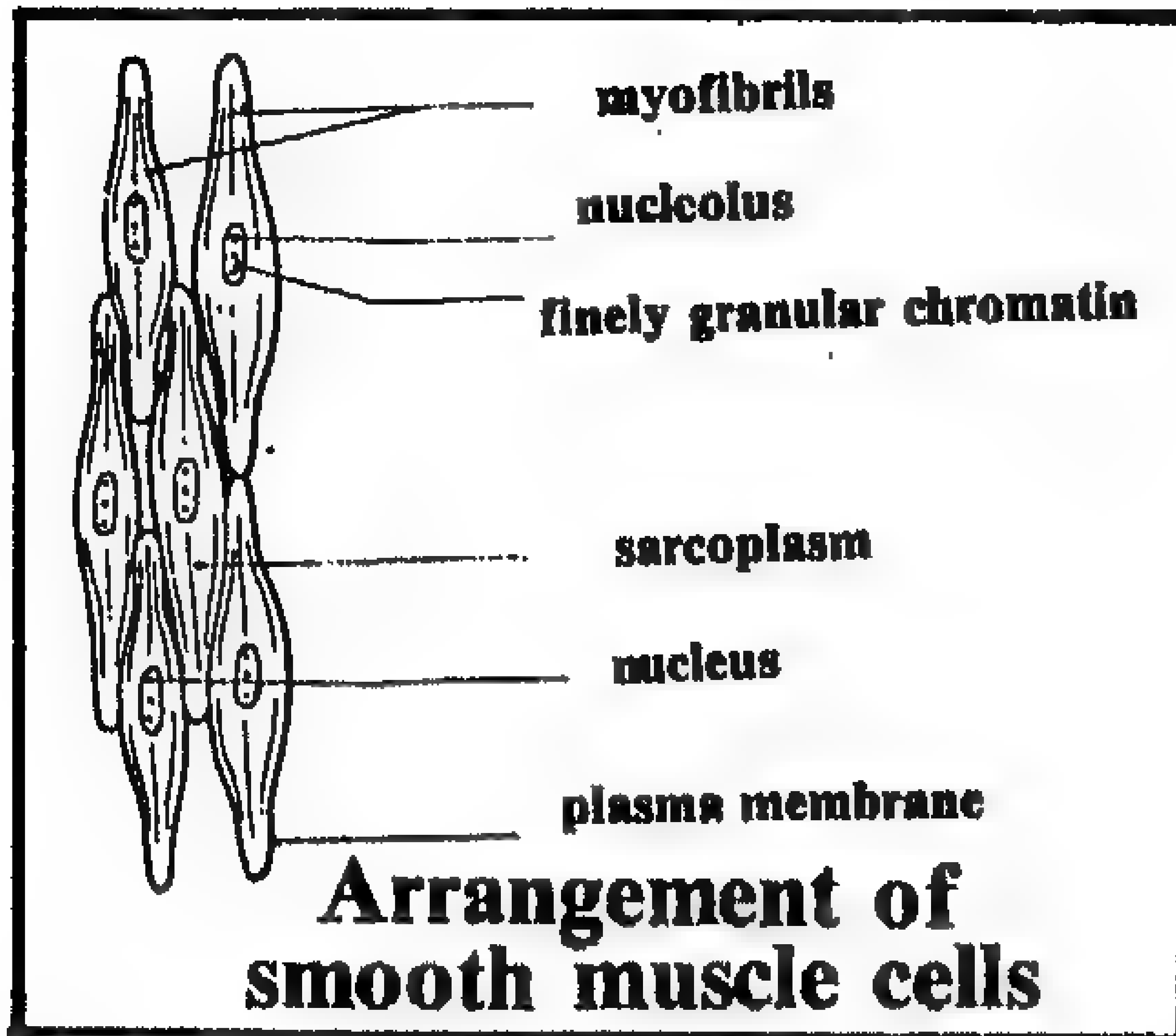
**smog** ضُبخان ( دخان مع ضباب )

**smoke** دُخان

**smoky** مُدَخِّن . داخِن

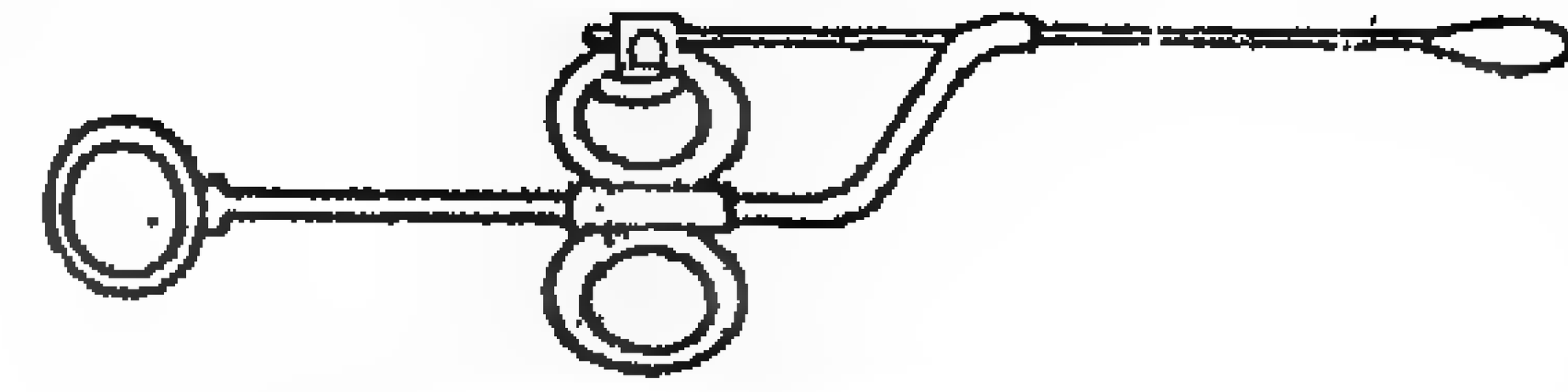
**smooth** مَلِس . أَمْلَس . ناعم

s. muscle (involuntary m.) عضلة ملساء

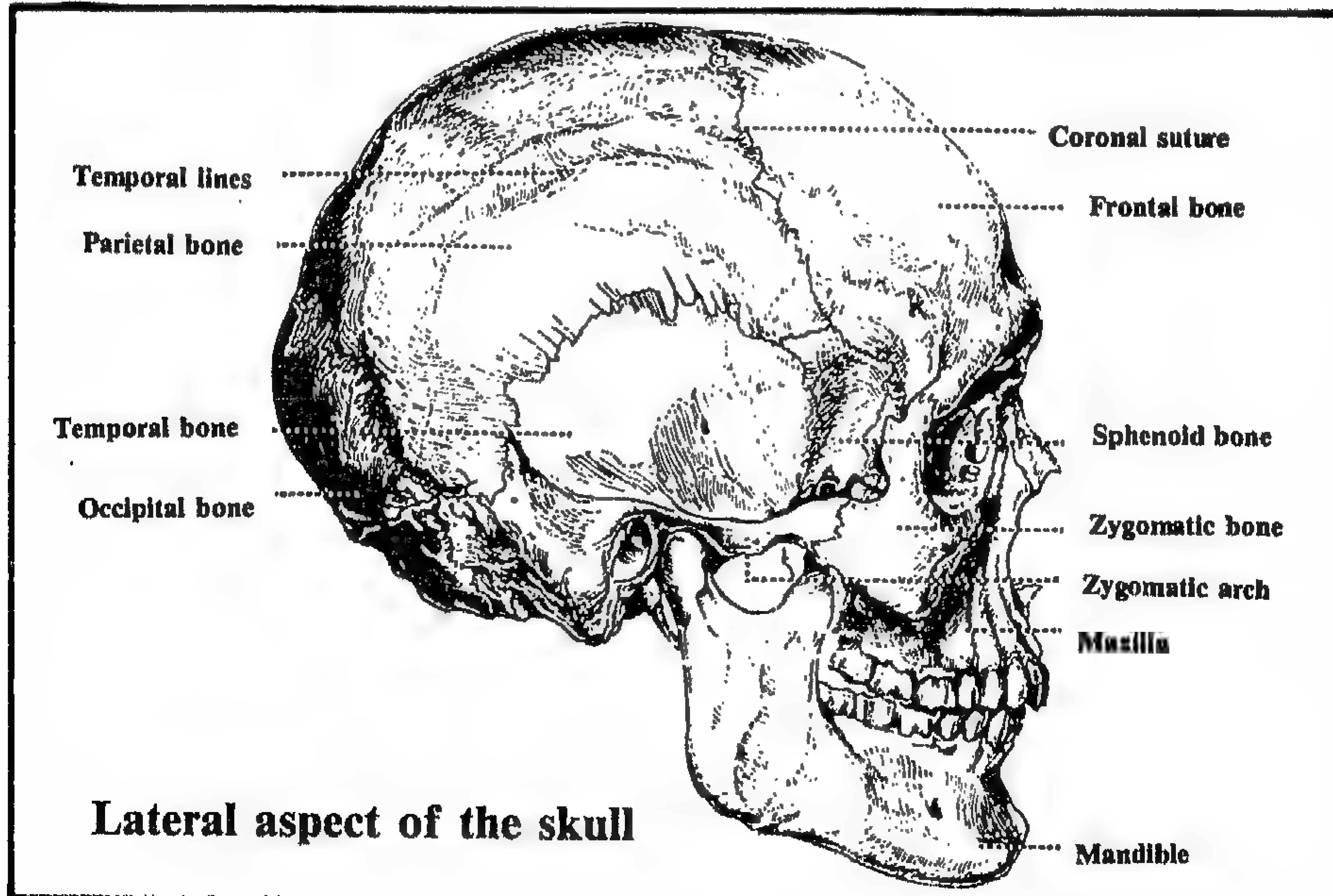


Arrangement of smooth muscle cells

**snail** قوقعة . حَلَزُون (من البطن قدميات)
**snake** حَيّة . ثعبان
s. bite لَدغ الحية أو الثعبان
s. venom ذيفان الحية . سم الثعبان
**snap** نهشة . صَكّة . صوت قاصف
opening s., صَكّة الانفتاح
s. thumb الإبهام الزنادية
**snare** أحبول . أنشوطة . مصيدة ( آلة تستخدم لاستئصال البوليب واللوز وبعض الأورام )


A nasal snare

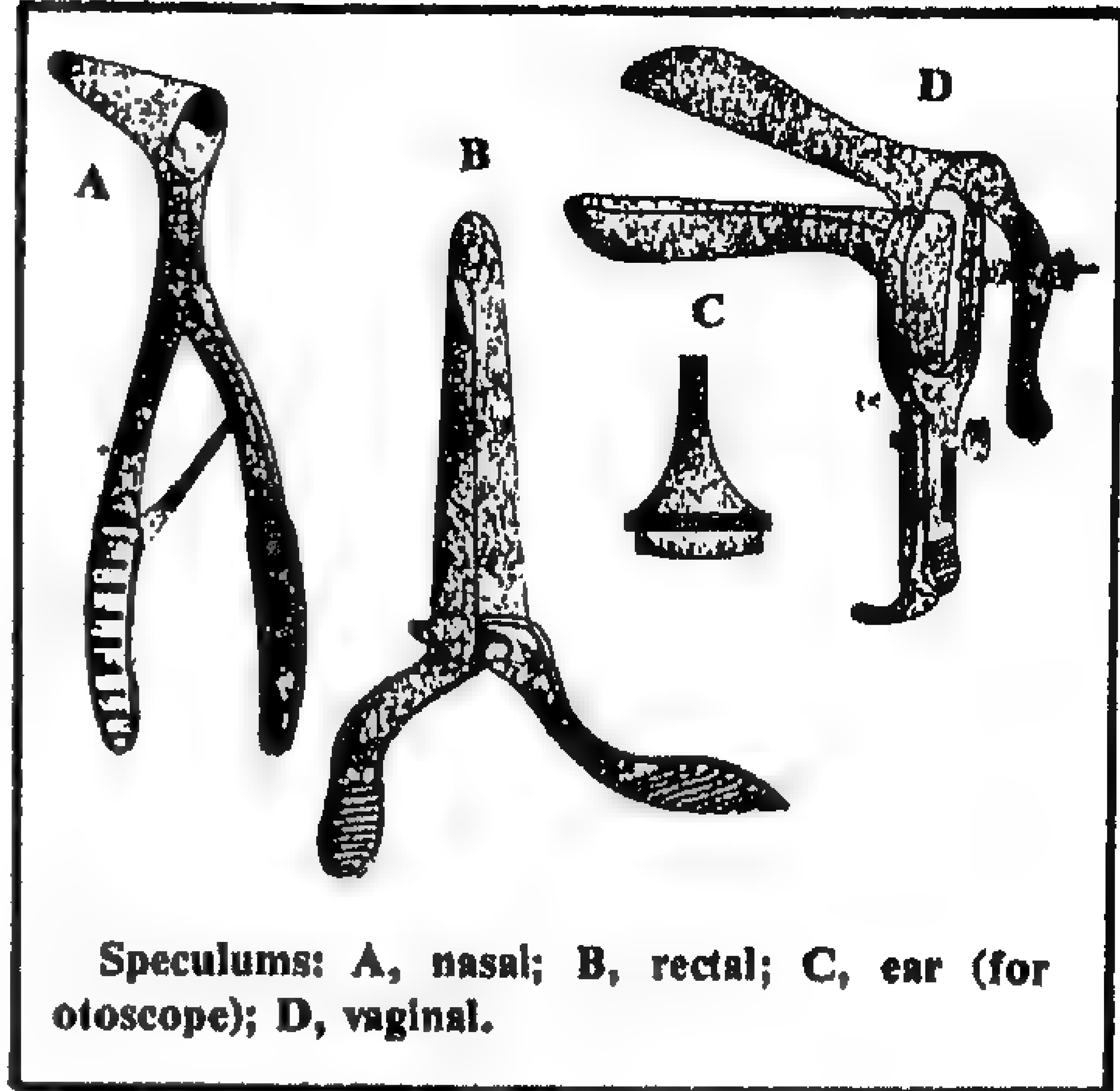
**sneeze** يعطِس
**sneezing** عُطاس . عطس
**snoring** شخير
**snow** ثلج
**snuff** نشوق . سَعُوط
**soap** صابون
hard s., صابون صلب
hard water s., صابون الماء العَسِر
medicinal soft s., الصابون الطبى اللّيّن
soda s., صابون الصودا . صابون صلب
soft s., صابون ليّن . صابون سائل
**social** اجتماعى
**sociology** علم الاجتماع
**sociopath** مُعتَلّ اجتماعياً
**socket** حُق . وَقْب . تجويف مفصلى



Lateral aspect of the skull

tooth s., سِنخ ، جراب السن
**soda** صُودا
**sodium** صوديوم
**soft** لَيِّن . يسر
s. chancre القرحة الرّخوة
s. palate الحفاف (سقف الحنك اللحمى)
s. water ماء يَسير
**softening** تليُّن . ترقيق
**soil** تربة
**solar** شَمْسى
s. plexus الضفيرة الشمسية
**solarium** مَشْمَسَة
**sole** أخْمَص القدم (باطن القدم)
**solenonychia** ظُفر مَخدود . تحزز الظفر طوليًا
**solid** صَلْب . صَلْد
**solitary** وَحيد
**solubility** ذَوابِيّة . قابلية الذوبان
**soluble** ذَوُوب . قابل للذوبان
**solute** مُذاب
**solution** مَحْلول
buffer s., محلول منظم
colloidal s., محلول غرواني
hypertonic s., محلول زائد التركيز
hypotonic s., محلول هابط التركيز
isotonic s., محلول سوى التركيز
standard s., محلول عيارى أو قياسى
**solvent** مُذِيب
**soma** بَدَن . جسم
**somatic** بَدَنى . جسمى
**somatogenic** بَدَنى المنشأ
**somatometry** قياس البدن
**somatotrophic** منجذب للبدن . مُغذى للجسم
**somite** فلقة . بُدَيْنَة
**somnambulation** المشى أثناء النوم
**somnambulism** =
**somni-** نوم . نومى ( سابقة )
**somnifacient** مُنوِّم
**somniferous** =
**somnific** =
**somniloquence** التحدث أثناء النوم
**somniloquism** =
**somnipathy** اضطراب النوم . عِلّة نَوْمية
**somnolence** وَسَن . نوم . نعاس
**somnolent** وَسْنان . نائم . نعسان
**somnolentia** وَسَن . نوم . نعاس
**somnolism** تنويم (مغناطيسى)
**somnus** نَوْم
**syn; sleep**
**sonorous** رنّان . طنّان
s. vibrations الاهتزازت الرنينية أو الصوتية
**sophisticated** مُعَقَّد
**sophistication** تعقيد . تَكَلُّف
تزيف المواد
**sophomania** توهُّم الحِكمة
**sopor** رُقاد . نوم عميق
**soporiferous** مُنَوِّم . مُرْقِد
**soporific** =
**sore** قرحة . مؤلم
bed s., قرحة الفراش
canker s., قرحة مخاطية الفم
**sore throat** ألم البلعوم . إلتهاب الحلق
**souffle** نفخة . لغط . صوت ضعيف
**sound** صوت . مِسْبَر . مِجَسّ
cardiac s., صوت قلبى
uterine s., مِسْبَر رَحِمى
**sounding** سَبْر . جَسّ
**sour** متخمِّر . حامض
s. milk لبن رائب
**soya** فول الصويا
**space** حيِّز . فضاء
**span** مدى . بَاع . سِعة

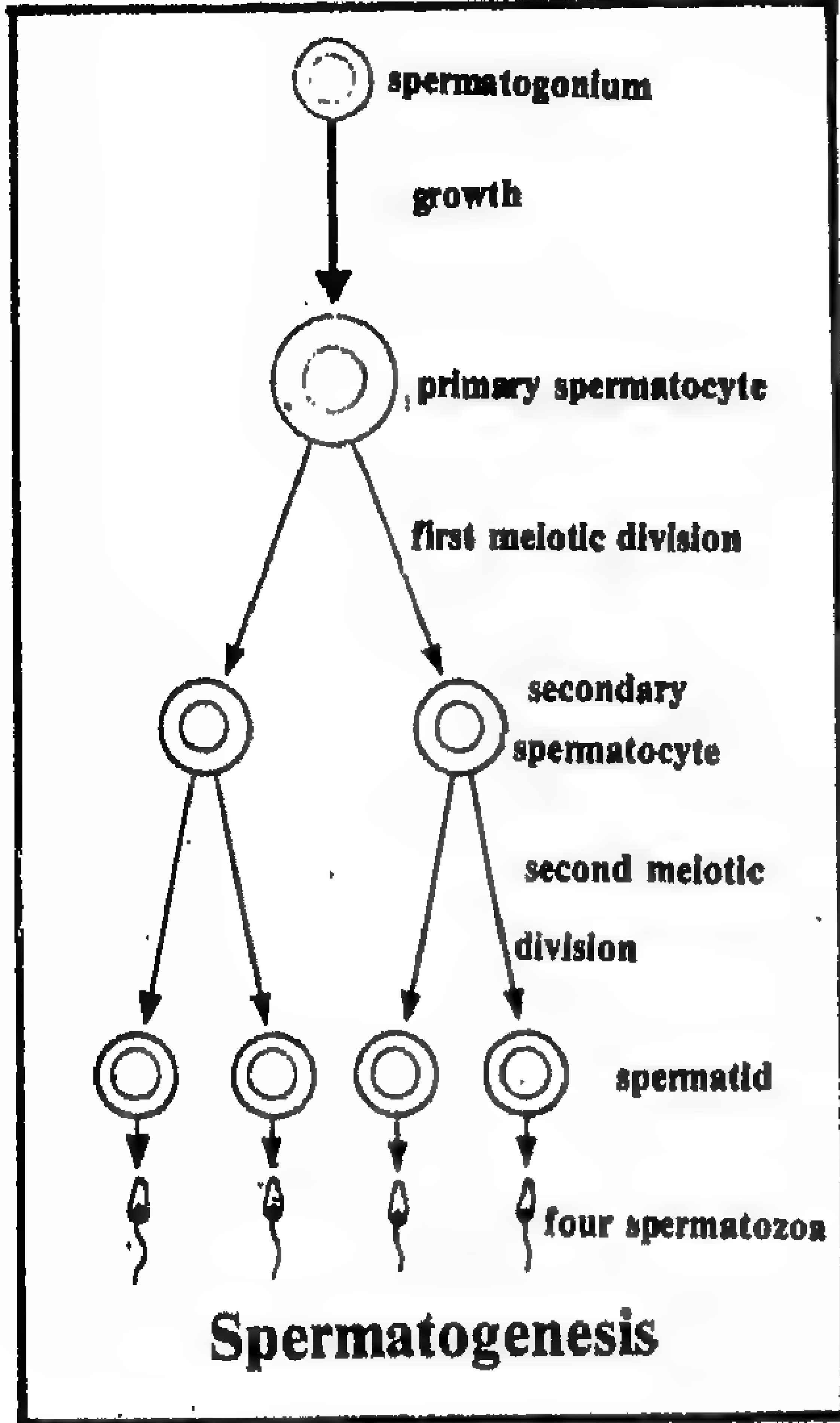
**spark** شرارة . برقة
**sparkling** تألق . بُراق
**spasm** تقلُّص . شَنَج . تشنُّج
cadaveric s., تقلُّص الموتى . تشنج رُمى
carpopedal s., شَنَج رسغ القدم
clonic s., تقلُّص ارتجاف
histrionic s., تشنُّج عضلات الوجه
writers s., شَنَج الكُتّاب
**spasmo-** تقلُّص . تشنج . شَنَجى ( سابقة )
**spasmodic** تقلُّصى . شَنَجى . تشنُّجى
**spasmolysis** حَلّ الشَنَج . زوال التقلُّص
**spasmolytic** حالّ الشَنَج . مزيل للتقلُّص
**spasmophilia** الميل للتقلُّص . استشناج
**spasmophilic** ميّال للتقلُّص . استشناجى
**spastic** تقلُّصى . تَشَنُّجى
**spasticity** تَشنُّج . تقبُّض
**spatium** حَيِّز . مسافة
**specialist** أخصائى . مُختَص . متخصِّص
**specialization** اختصاص . تخصص
**species** نَوْع . صنف . رُتبة
type s., نَوْع نَمَطى
**specific** نوعى . خاص
**specificity** نوعيّة
**specimen** عَيِّنَة . نموذج
**spectacles** نظارة . منظار
**spectral** طَيْفى
**spectrometer** سبكترومتر . مقياس الطيف
**spectroscope** مكشاف الطيف
**spectrum** طيف
absorption s., طيف الامتصاص
antibiotic s., طيف المضادات الحيوية
emission s., طيف القذف
solar s., طيف الشمس
visible s., طيف مَرْئى
**speculum** مِنظار طبى . مكشاف
**speech** كلام . نُطق



**Speculums: A, nasal; B, rectal; C, ear (for otoscope); D, vaginal.**

incoherent s., كلام هُراء
scanning s., كلام متقطع
slurred s., كلام متداخِل
staccato s., كلام مُنفصِم (كل مقطع ينطق وحده)
**sperm** نُطفة . منى
**sepermagglutination** تلازُن نُطفى . تلازن المنى
**spermatic** نُطفى . منوى
**spermaticidal** مبيد المنى . مبيد النُّطفة
**spermaticide** =
**spermatid** سِلف النطيفة . أرُومة النُّطفة
**syn; spermatoblast**
**spermatitis** إلتهاب الحبل المنوى . إلتهاب الأسْهَر
**spermato-, spermo-** نُطفى . نطيفة . جرثومة ( سابقة )
**spermatoblast** أرُومة النُّطفة
**spermatocele** قيلة نُطفية . قيلة منوية
**spermatocelectomy** استئصال القيلة النُّطفيّة
**spermatocyst** كيس نطفى . حُوَيْصلة منوية
**syn; seminal vesicle**
**spermatocystectomy** استئصال الحُوَيْصلة المنوية
**spermatocystitis** إلتهاب الحُوَيْصلة المنوية
**spermatocystotomy** شقّ الحويصلة المنوية
**spermatocyte** خلية نطفيّة أو منوية

**spermatogenesis** تكوّن الحيوانات المنوية . نشأة الخلية النطفية




**spermatogenic** منشىء النُّطفة .

**spermatogone** = سلف الخلايا النطفية

**spermatogonium**

**spermatoid** نُطفانى . شبه نطفى . طفيل الملاريا الذكرى

**spermatology** دراسة المنى

**spermatolysin** حالّ للمنى

**spermatolysis** إنحلال المنى

**spermatolytic** متعلّق بانحلال المنى

**spermatomere** - شذفة منوية . قسيمة منوية .

**spermatomerite** = قرينة النُّطفة

**spermatopathy** اعتلال النُّطفة أو المنى

**spermatopoietic** مفرز النُّطفة . مكوّن المنى

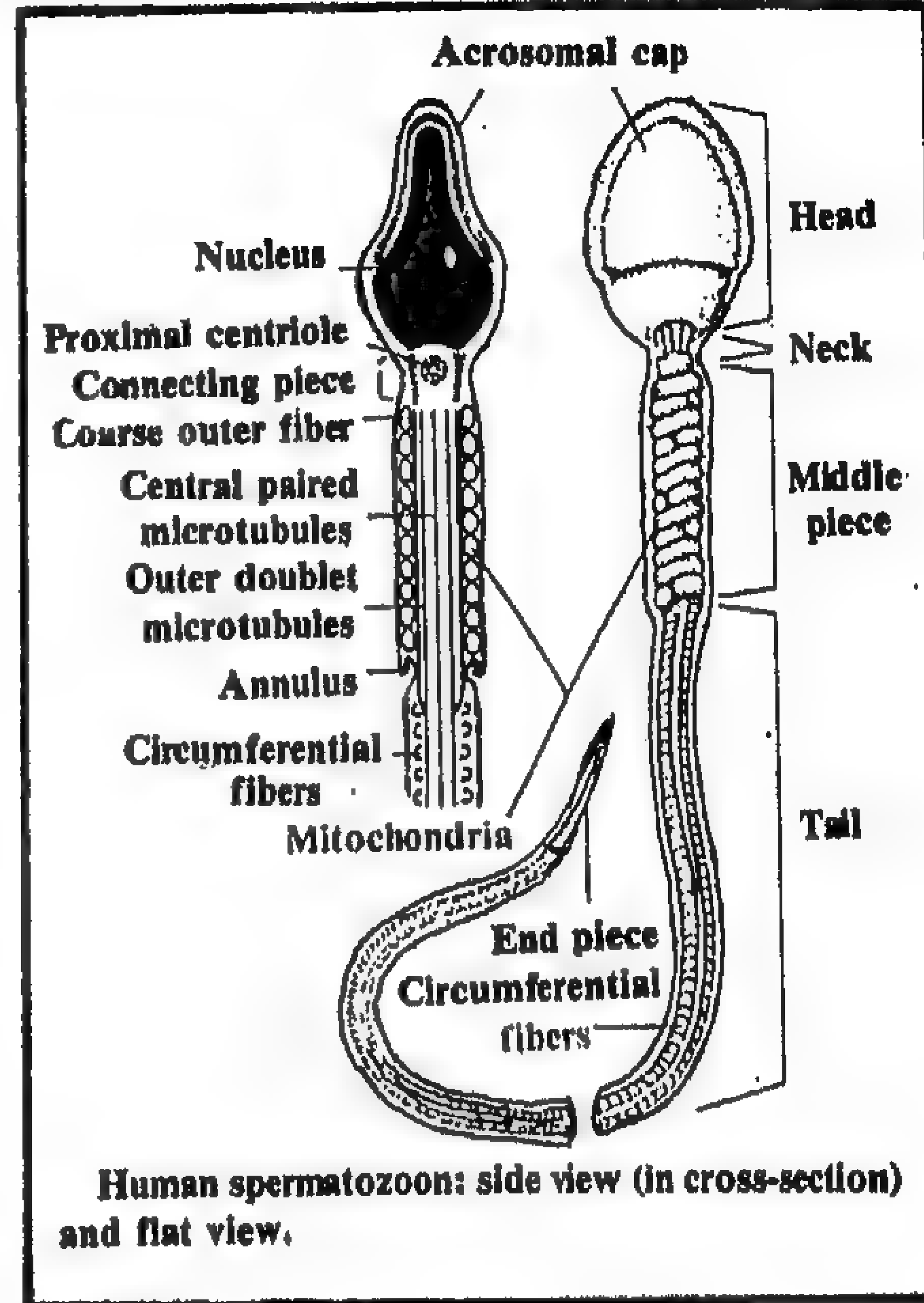
**spermatorrhea** سيلان المنى . ثَرّ نُطفى

**spermatoschesis** احتباس النُّطفة أو المنى

**spermatovum** بويضة ملقّحة

**spermatozoicide** مُبيد النُّطفة . مبيد للحيوانات المنوية

**spermatozoon** النُّطَيْفة . الحيوان المنوى




Human spermatozoon: side view (in cross-section) and flat view.

**spermaturia** بيلة نطفية . البول المنوى . وجود المنى فى البول

**spermectomy** قطع الحبل المنوى

**spermicidal** مبيد الحيوانات

**spermicide** = المنوية . مُبيد النُّطفة

**spermid (spermatid)** سِلف النُّطيفة . أرومة النُّطفة

**spermiduct** القناة المنوية . المَسِيْل النطفى

**spermiocyte** - الخلية المنوية البدائية . الخلية النطفية الأولى

**spermiogenesis** تكوُّن الحيوانات المنوية . الإنطاف . نشأة الخلية النُّطفية الأولى

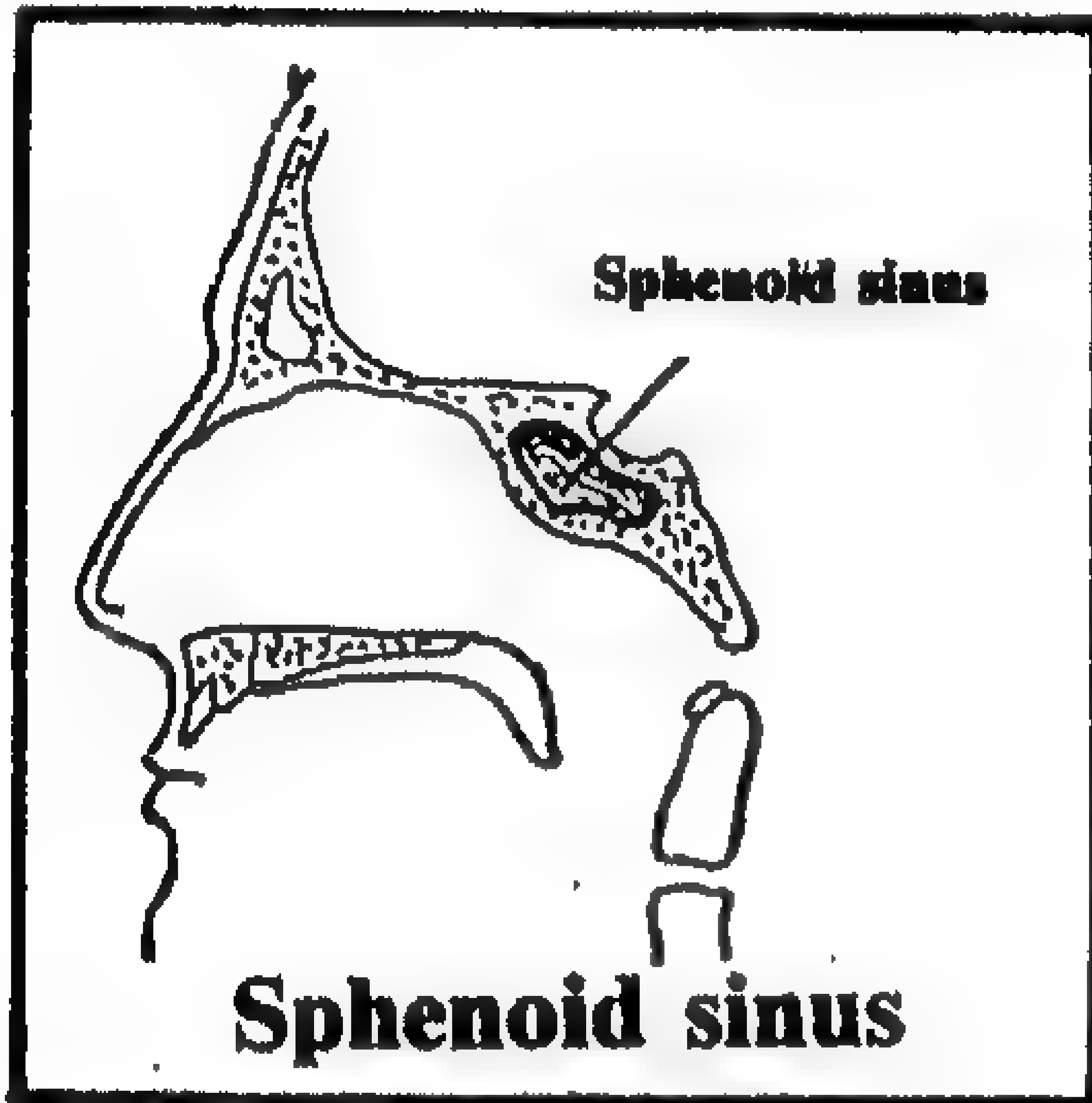
**spermium** نُطفة . الحيوان المنوى الكامل

**spermo-** نطفى . نطيفة . جرثومة ( سابقة )

**spermoblast** سلف الخلايا النُّطفية . أرومة النُّطفة

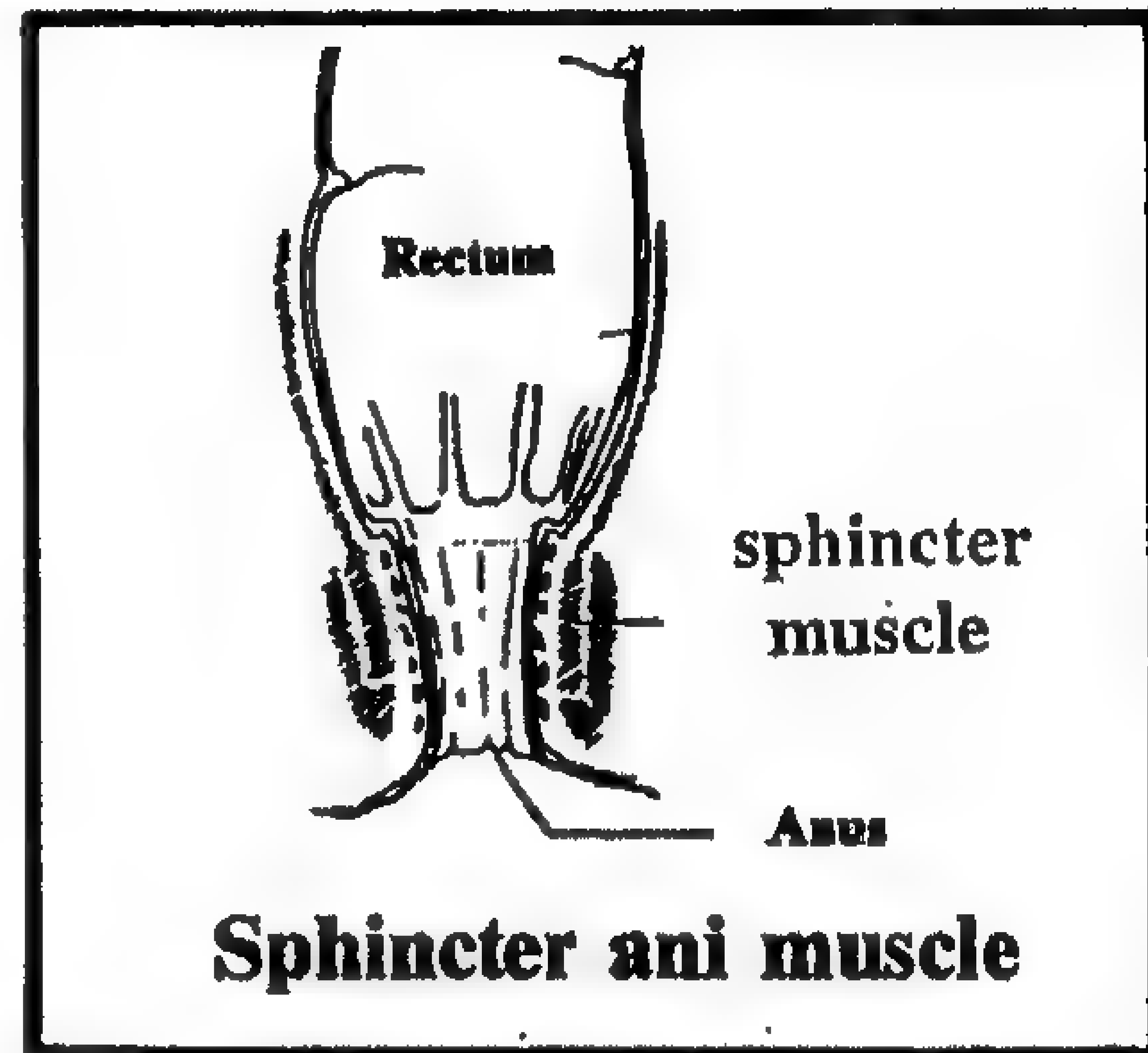
syn; spermatid

**spermocytoma** ورم الخلية النطفية . ورم الخلايا المنوية . ورم المُنبتة
syn; seminoma
**spermolith** حصاة نُطفية . حصاة الوعاء الناقل
**spheno-, sphen** وتد . وتدى ( سابقة )
**sphenobasilar** وَتَدى قاعِدى
**sphenocephalus** مسيخ وتدى الرأس
**sphenocephaly** رأس وتدى
**sphenofrontal** وَتَدى جَبْهى
**sphenoid** العظم الوَتَدى . العظم الوَتَدى
s. sinus الجَيْب الوَتَدى



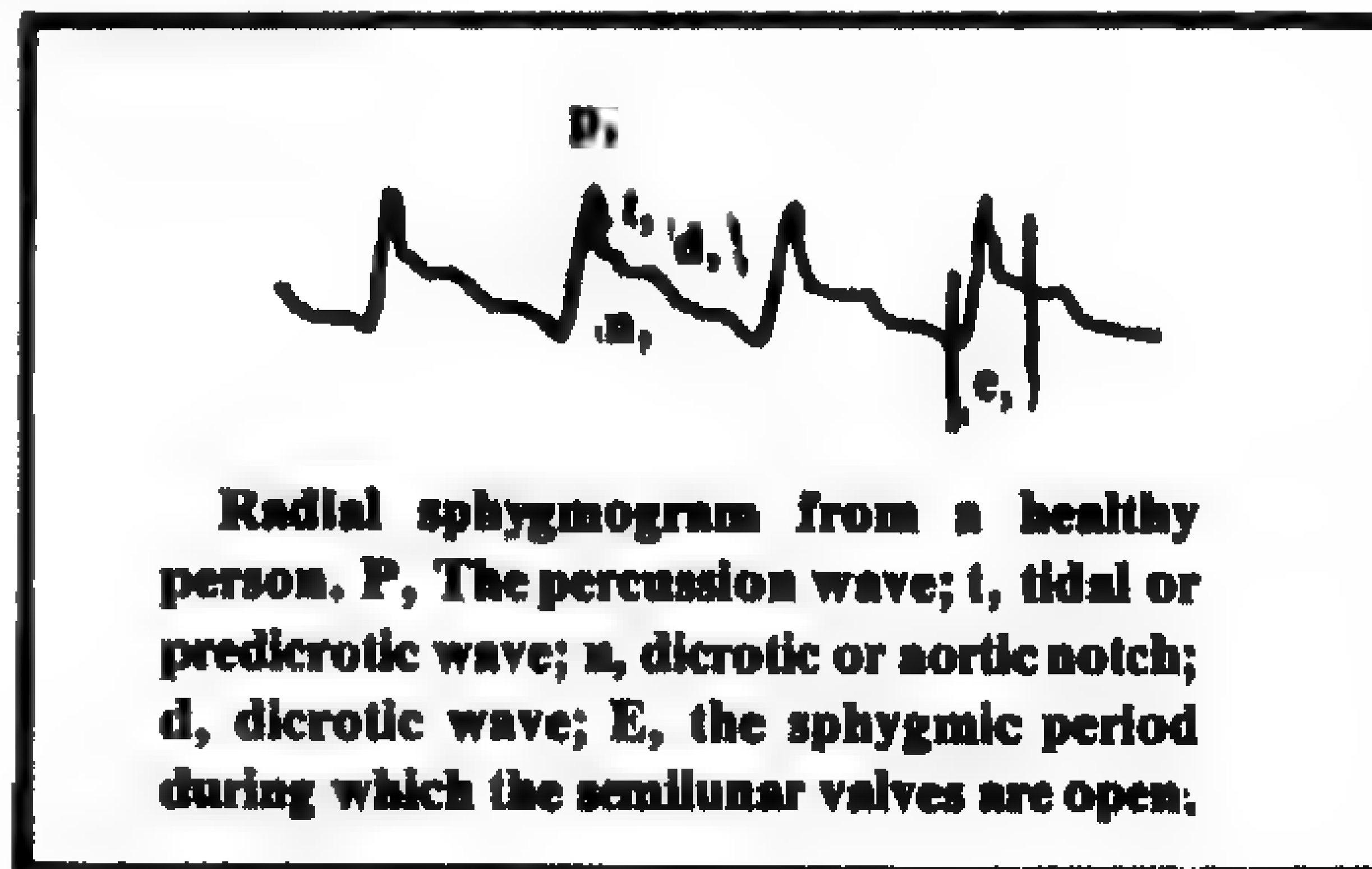
Sphenoid sinus

**sphenoidal** وَتَدى
**sphenoiditis** التهاب الجَيْب الوتدى
**sphenoidostomy** تفميم أو فغر الجَيْب الوتدى
**sphenoidotomy** شقّ الجَيْب الوتدى
**sphenomalar** وَتَدى وَجْنى
**sphenomaxillary** وَتَدى فقمى (فكى علوى)
**spheno-occipital** وَتَدى قَفَوى
**sphenopalatine** وَتَدى حنكى
**sphenoparietal** وَتَدى جدارى
**sphenotemporal** وَتَدى صُدْغى
**sphenovomerine** وَتَدى مِيكَعى
**sphenozygomatic** وَتَدى وَجْنى
**sphere** كُرَة
**spherical** كُرَوى
**sphero-** كُرَوى ( سابقة )
**spherocyte** خلية كرويّة
**spherocytosis** داء الخلايا الكرويّة . كثرة الحُمْر الكرويّة
**spheroid** كروية الشكل . شبه الكرة
**spheroidal** شبه كُرَوِى
**sphincter** عاصرة . مِصَرَّة
anal s., (sphincter ani muscle) العاصرة الشرجيّة



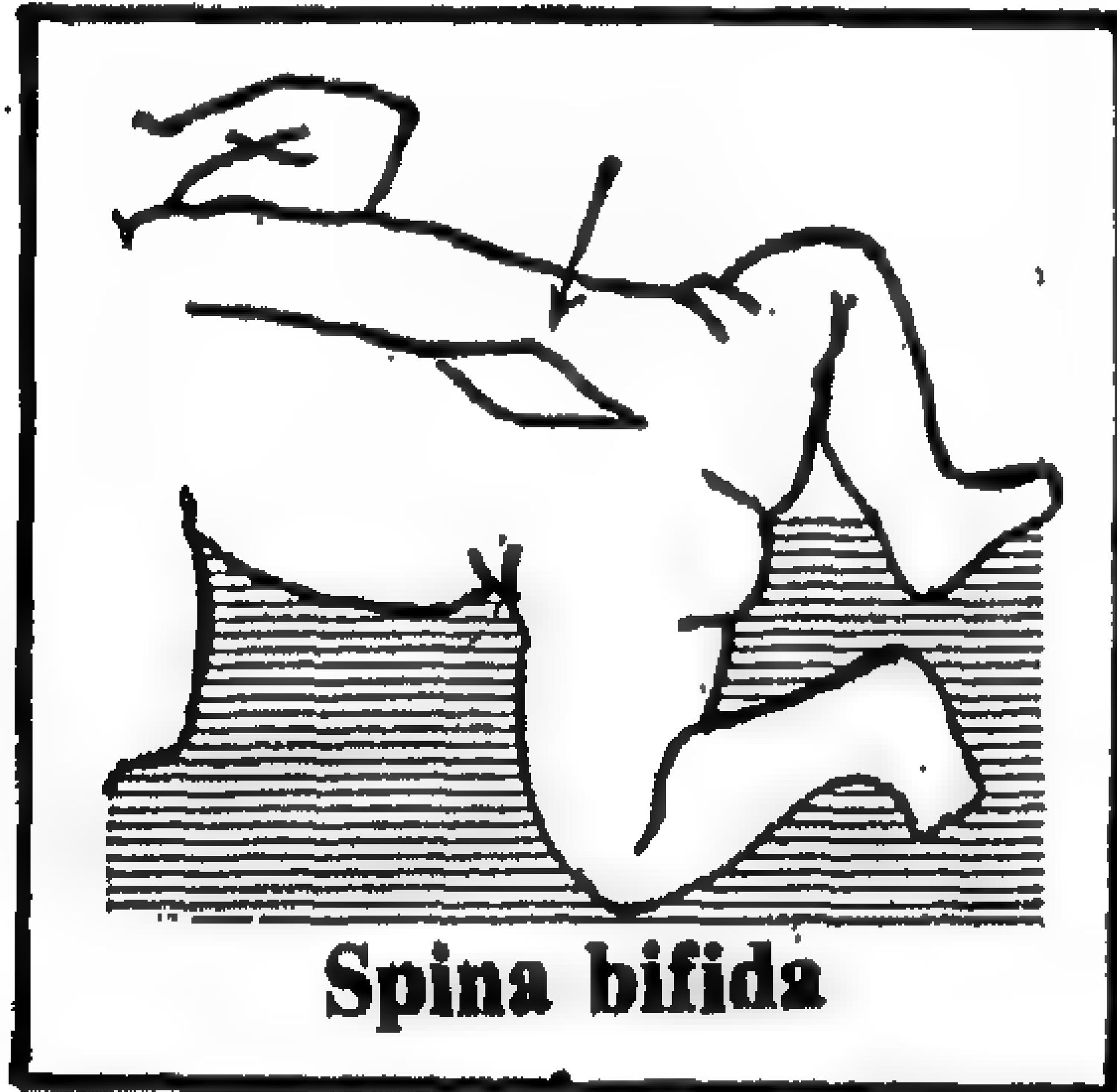
Sphincter ani muscle

**sphincterectomy** استئصال أو قطع العاصرة
**sphincteric** عاصرى . مِصَرّى
**sphincterismus** تقلّص العضلة العاصرة . شنج المِصَـــرّة
**sphincterolysis** حلّ المِصَرّة . تحرير الحدقة
**sphincteroplasty** ترقيع أو تقويم العاصرة
**sphincterotomy** شقّ العاصرة
**sphygmo-** نبض . نبضى ( سابقة )

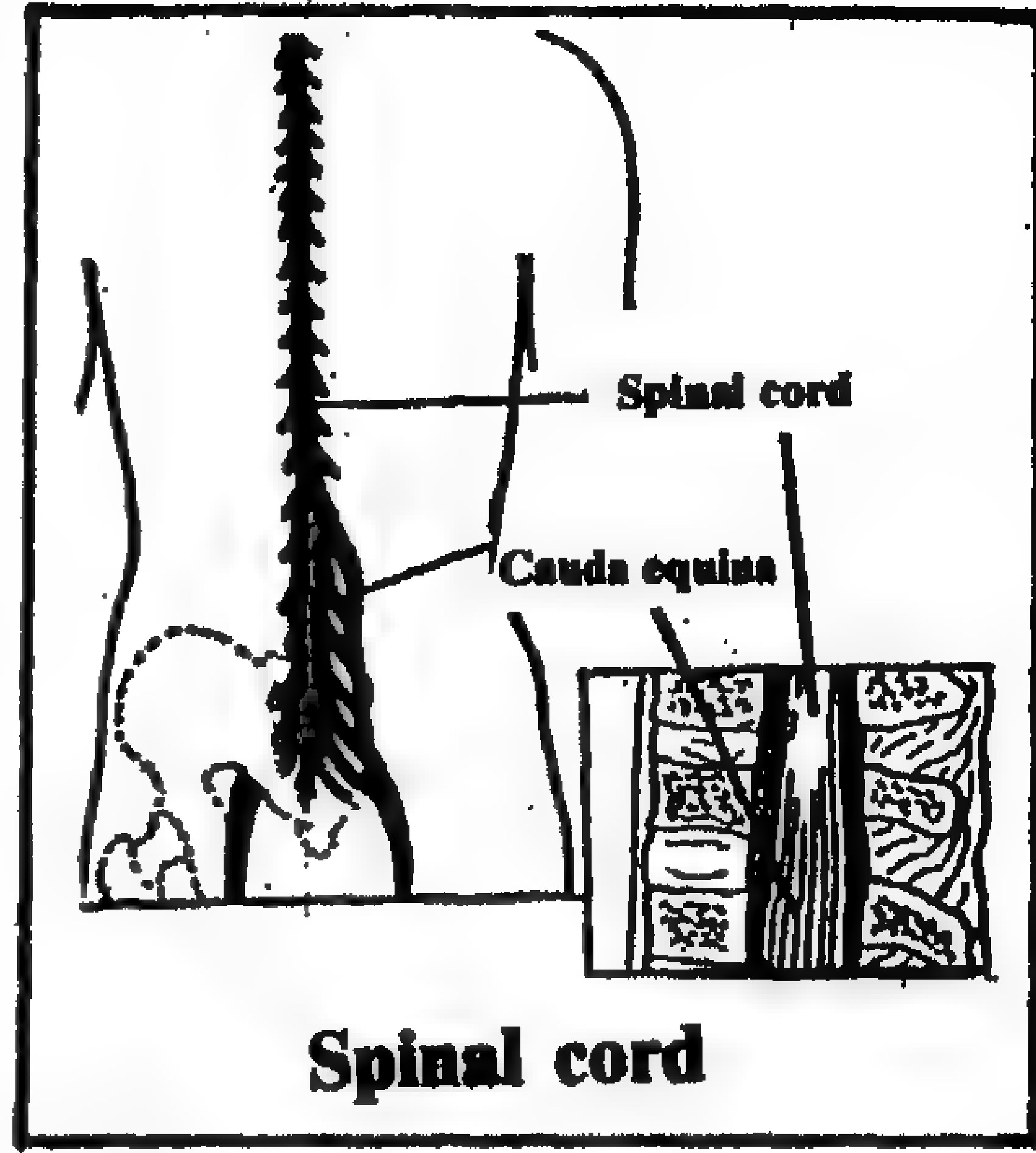

Radial sphygmogram from a healthy person. P, The percussion wave; t, tidal or predicrotic wave; n, dicrotic or aortic notch; d, dicrotic wave; E, the sphygmic period during which the semilunar valves are open.

**sphygmogram** مُخطّط النبض . رسم النبض
**sphygmograph** مِخطاط النبض . مسجلة النبض
**sphygmography** تخطيط النبض . تسجيل النبض

**sphygmomanometer** سفيجمومانومتر . مقياس ضغط الدم
**sphyrectomy** قطع أو استئصال عظمة المطرَقة
**sphyrotomy** قطع مِطْرَق
**spica** رباط سُنْبلي أو متصالِب
**spicula** = إبرة عظمية
**spicule** شويكة . إبرة
**spiculum**
**spider** عنكبوت
s. angioma ورم وعائيّ عنكبوتي
**spike** ذِرْوَة . قمّة
**spilus** شامة . وحمة
syn; nevus
**spina** شَوْكة
**spina bifida** الصُّلب المفلوخ . العمود الفقرى المشقوق

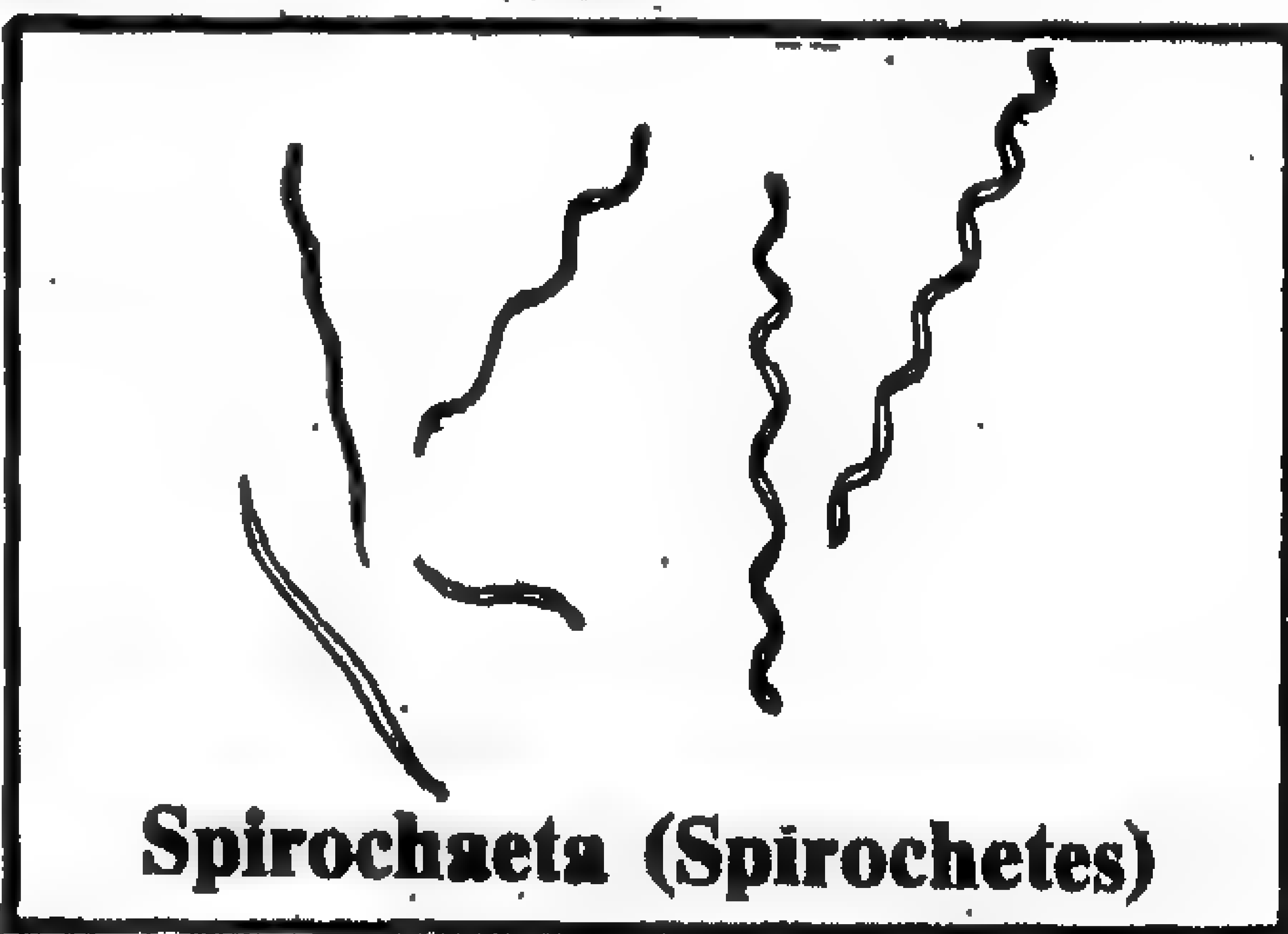

Spina bifida

**spinal** شَوْكى . صُلبى
s. bulb البصلة الشوكيّة
s. canal القناة الشوكيّة أو الفقارية
s. column العمود الفقرى
s. cord الحَبْل الشَّوكى
s. vertebra فقرة شوكية
**spinalis** الشوكيّة ( عضلة )
**spindle** مِغْزَل
**spine** شَوْكة . العمود الفقرى . العمود الشوكى
**spinobulbar** شوكي بَصَلى
**spinocerebellar** شوكى مُخَيْخى

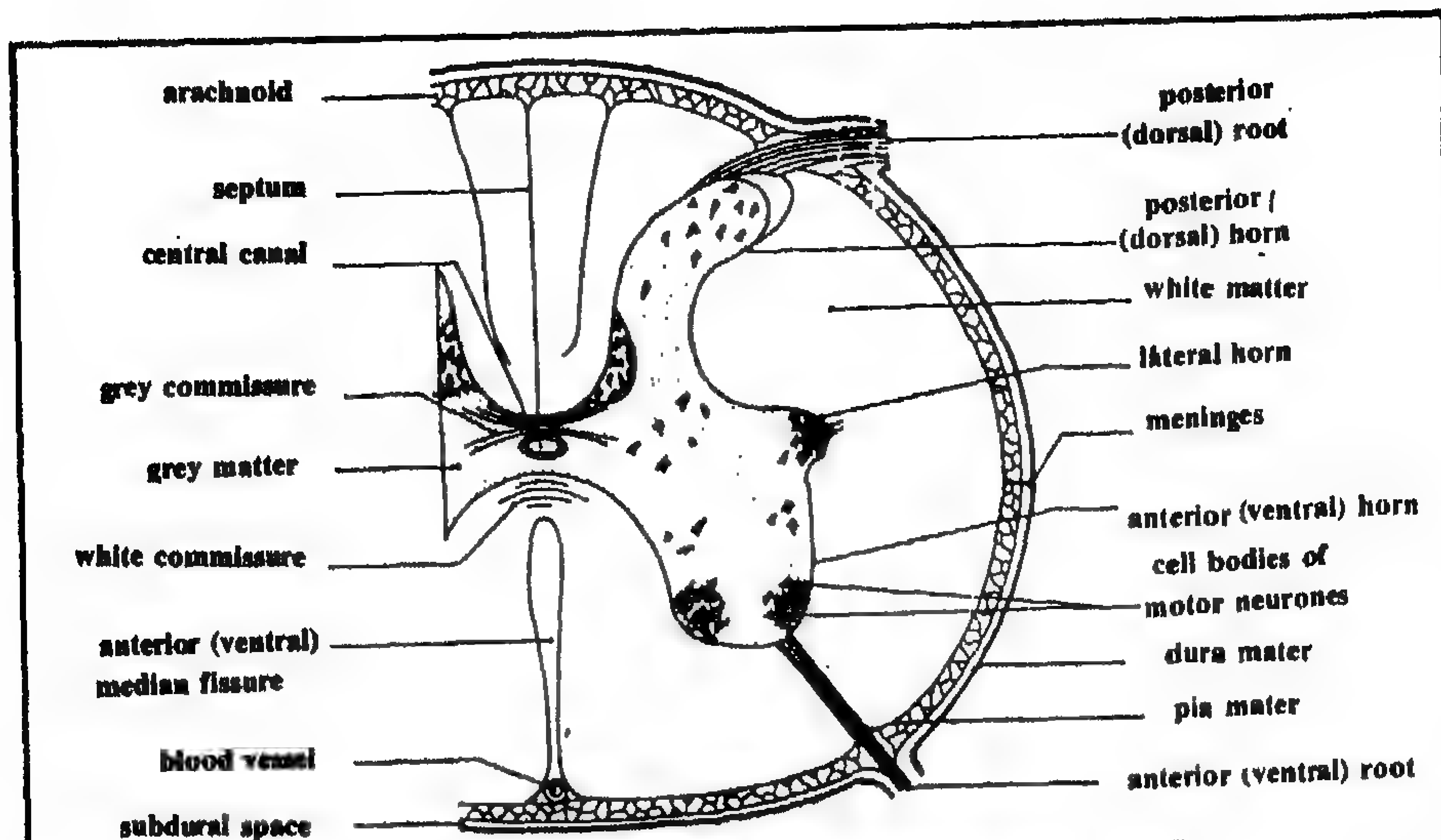


Spinal cord

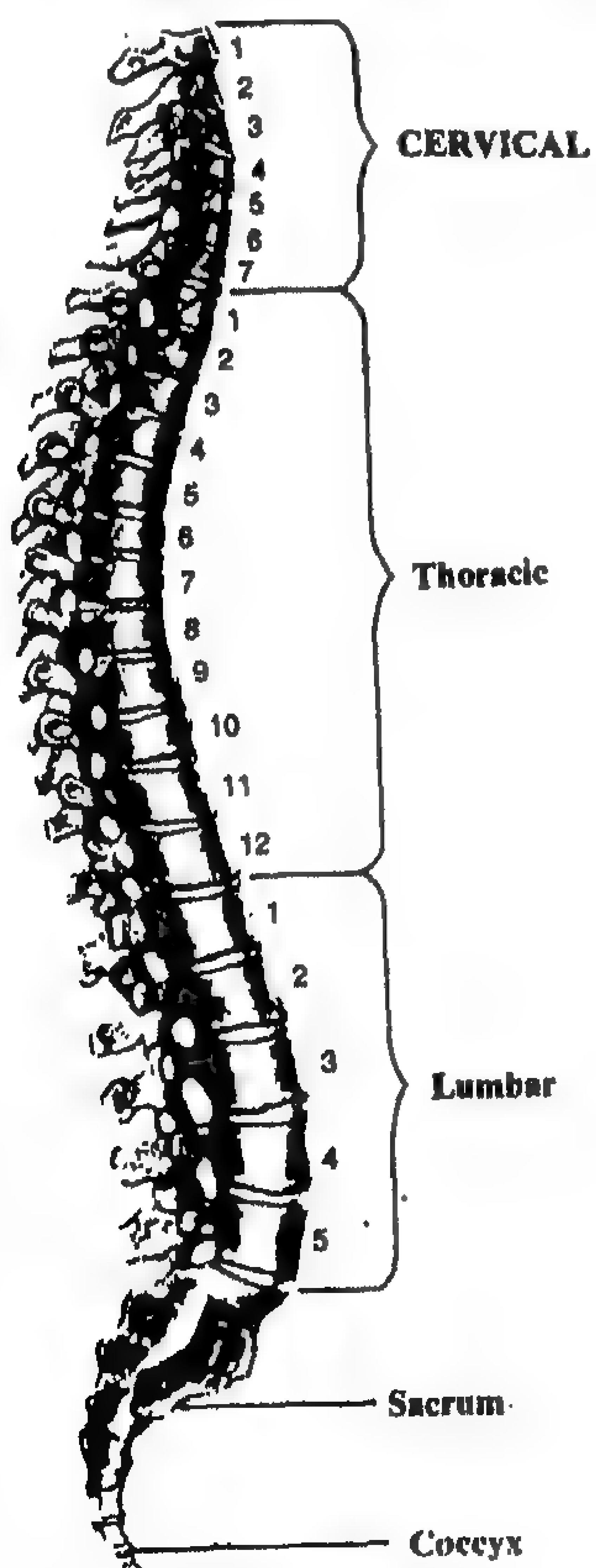
**spinocortical** شوكى قِشْرى
**spiral** لَوْلَبى
**spirillosis** داء الحُلَيْزنات أو الحلزونيّات
**Spirillum** حُلَيْزنة . حلزون (باكتيريا)
**spirit** رُوْح . كحول . خمر
**Spirochaeta** اللولبيات . الملتويات (باكتيريا)

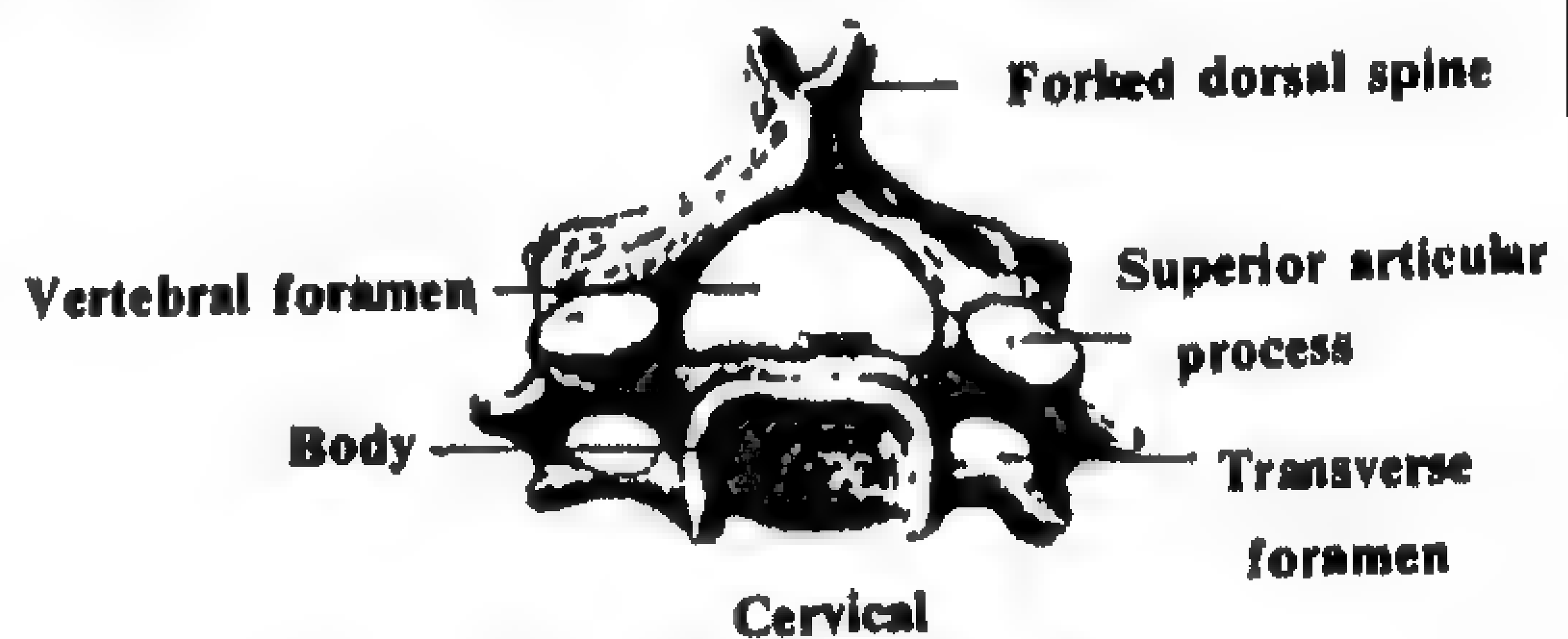

Spirochaeta (Spirochetes)

**spirochetal** ملتوى . لولبى
**spirogram** مُخطَّط التنفُّس . رسم حركة التنفُّس
**spirograph** مِخطاط التنفس . مرسمة حركة التنفس
**spirography** تخطيط التنفس
**spirometer** سبيرومتر . مقياس النَّفس
**spirometric** متعلّق بمقياس النَّفس
**spirometry** قياس النَّفس

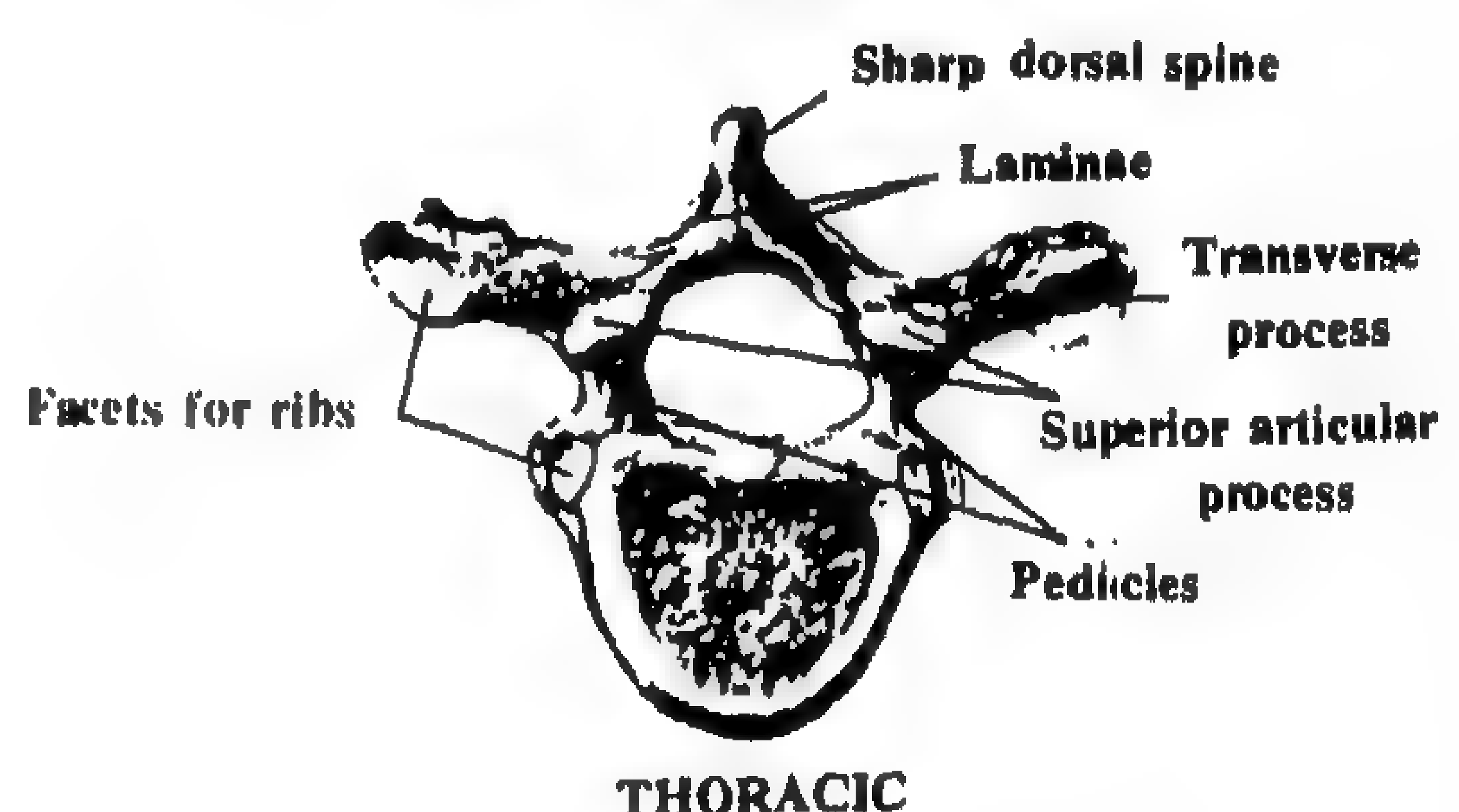



**Transverse section through the spinal cord**

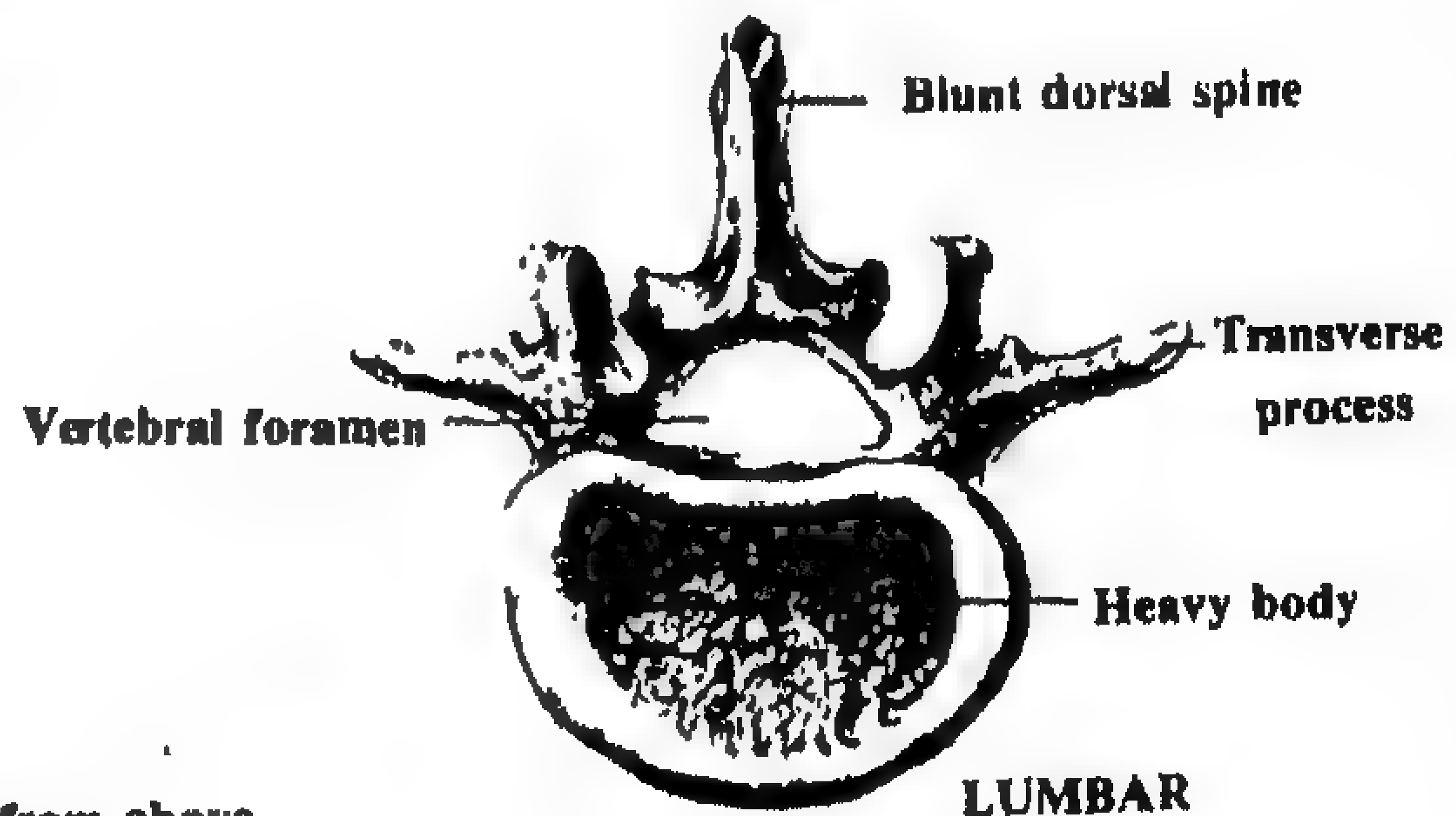



Cervical

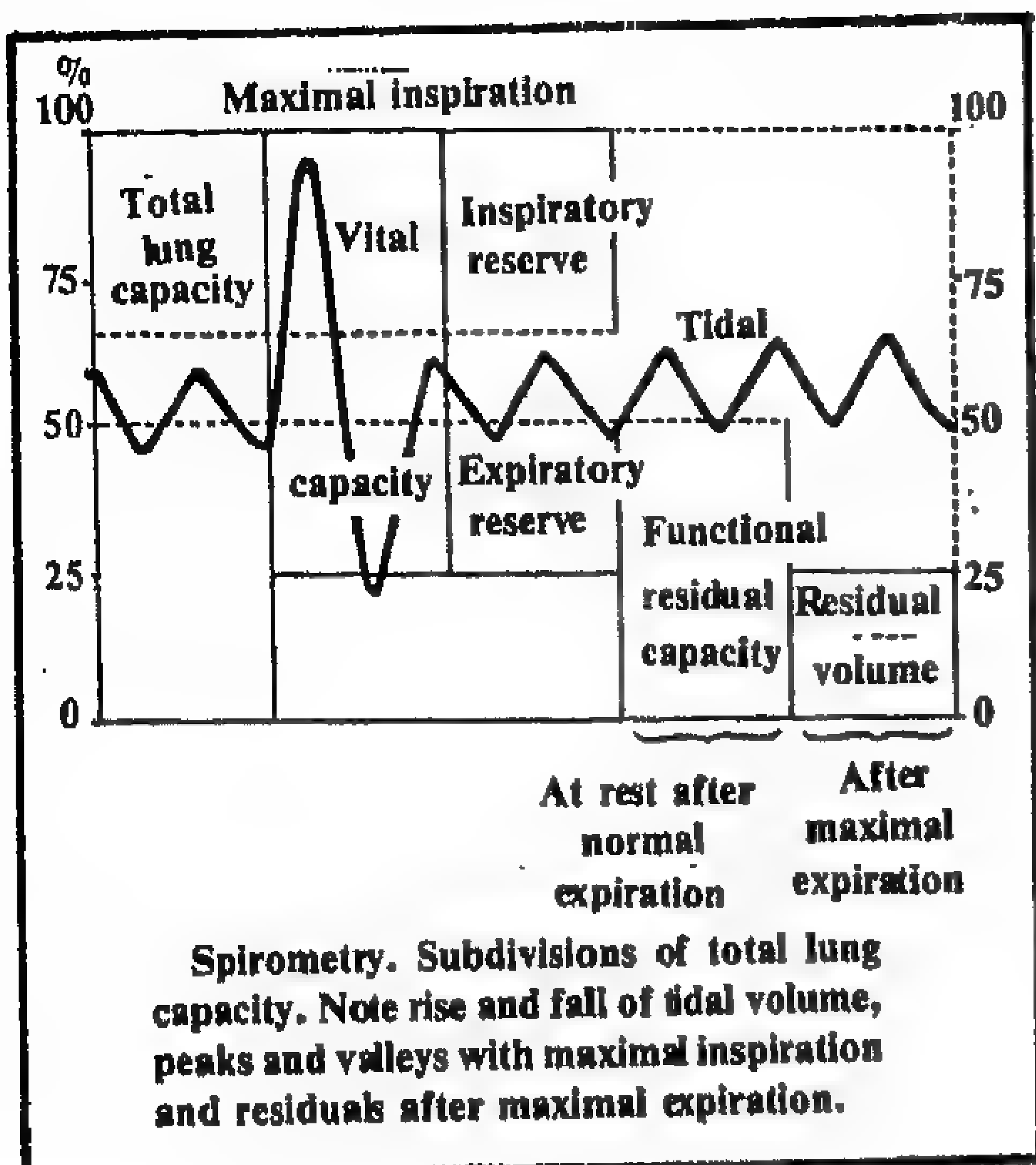



THORACIC




LUMBAR

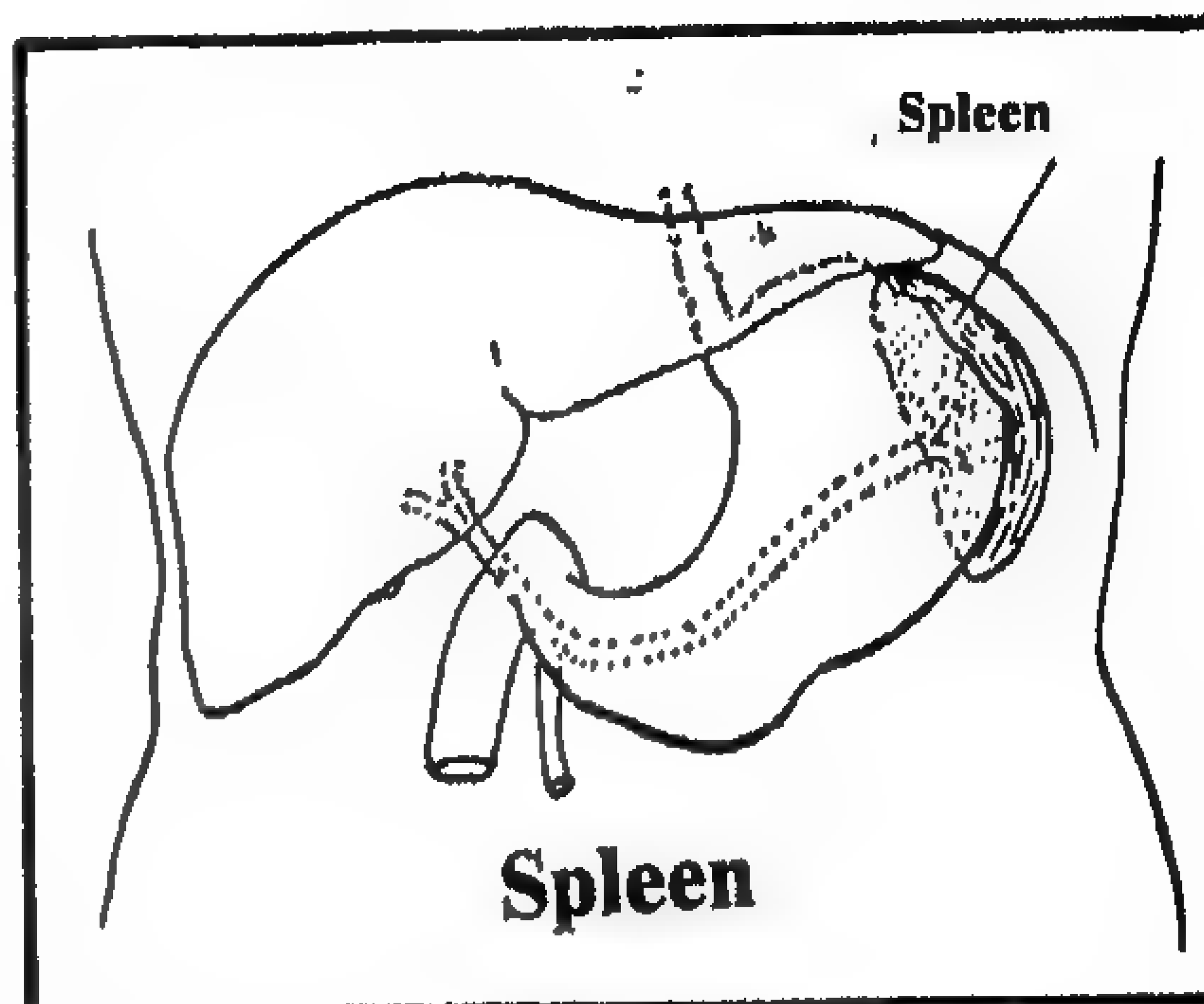
Left: The spinal column.
Right: Typical vertebrae as viewed from above.



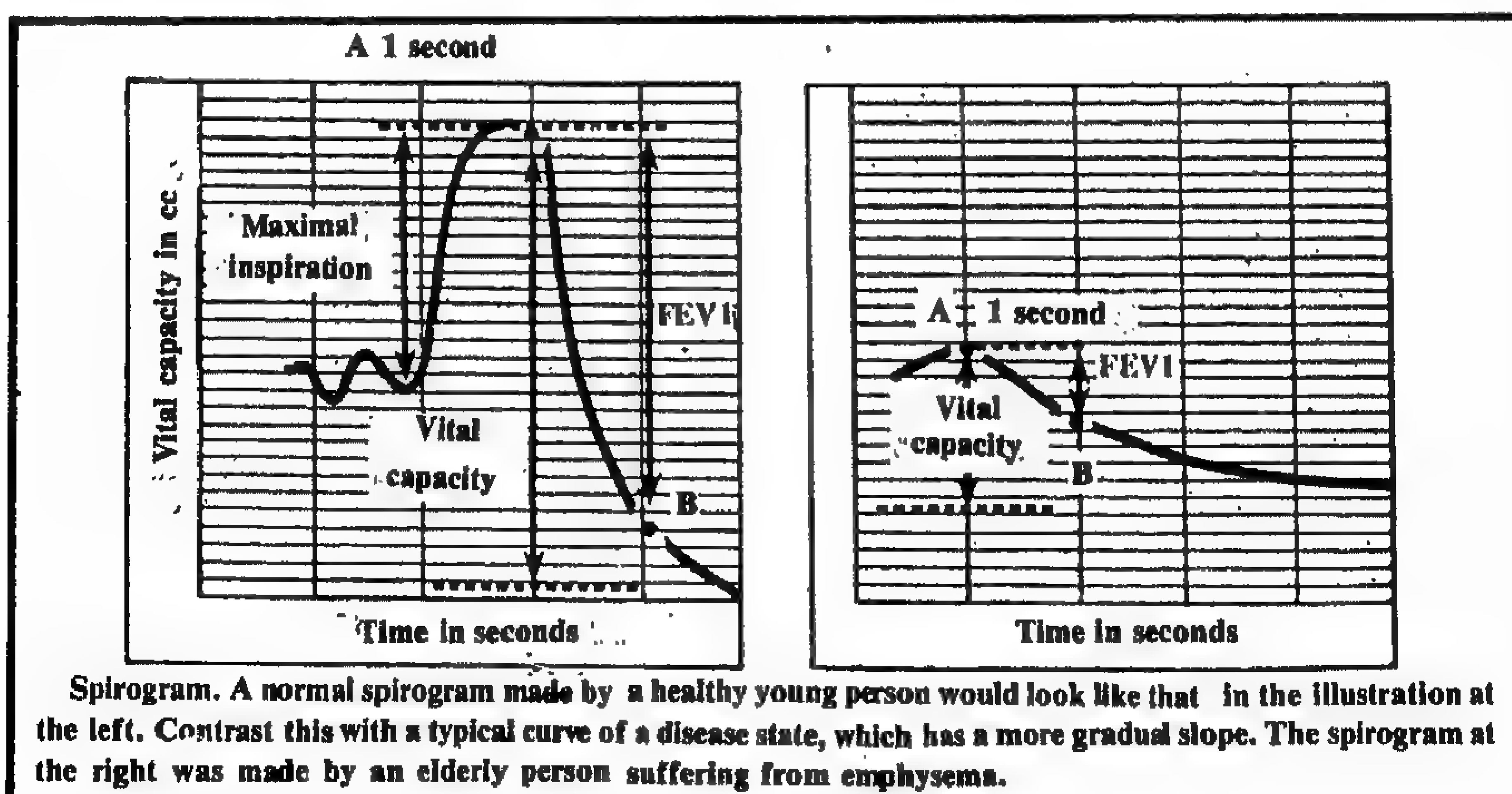
Spirometry. Subdivisions of total lung capacity. Note rise and fall of tidal volume, peaks and valleys with maximal inspiration and residuals after maximal expiration.

spissated مكثّف . لزوج غليظ القوام
splanchnic حَشَوى . مِعَوى
splanchnicectomy قطع العصب الحشوى . استئصال جزء من العصب الحشوى
splanchnicotomy بَضْع العصب الحشوى
splanchno- حَشَوى . مِعَوى ( سابقة )
splanchnocoele الجوف الحَشَوى
splanchnomegaly ضخامة الأحشاء
splanchnomicria صِغَر الأحشاء

splanchnoptosis تدلّى الأحشاء
spleen الطِحال
accessory s., طحال إضافى
floating s., طحال طاف أو عائم
wandering s., طحال جَوّال



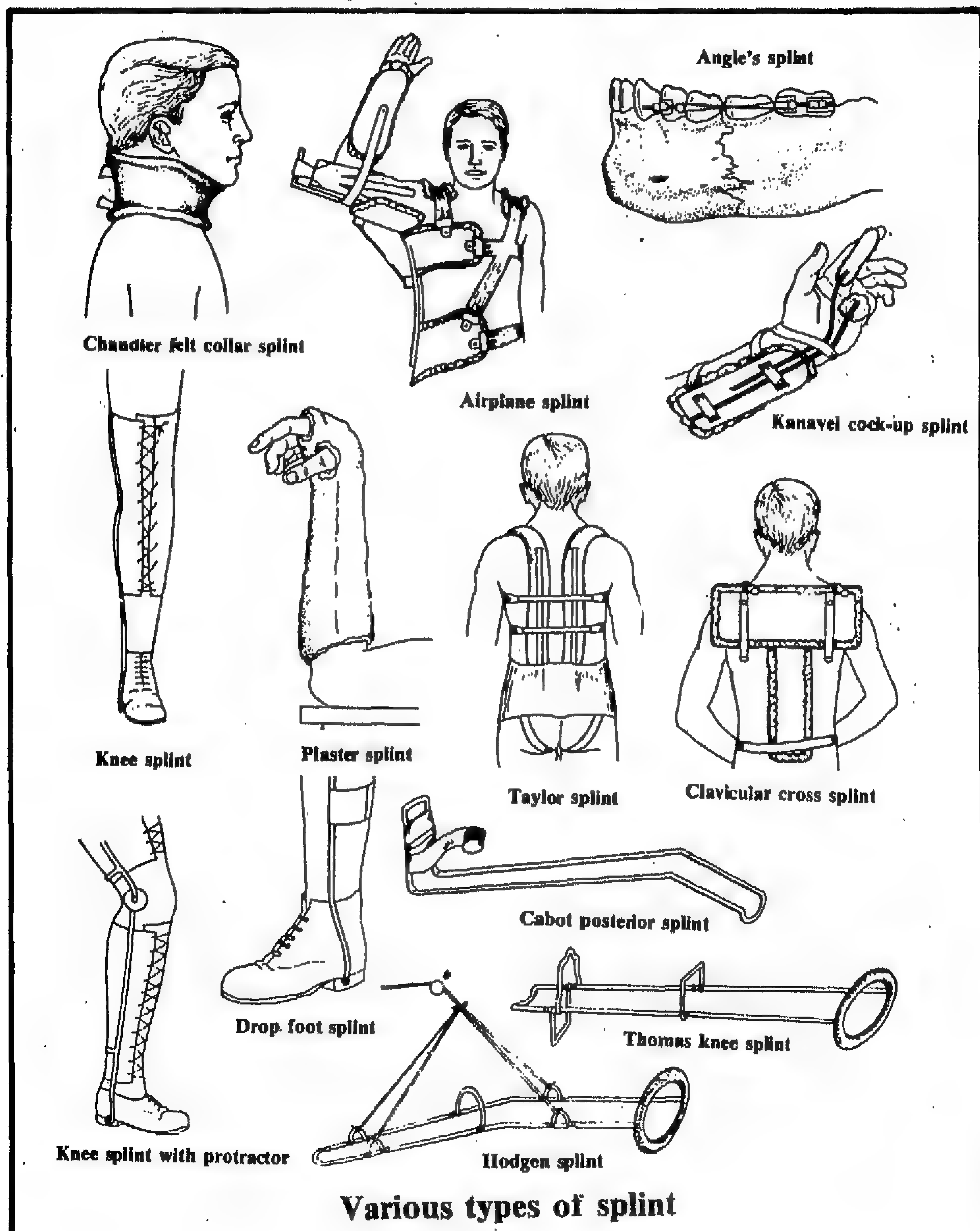

splenectomize يقطع الطّحال
splenectomy قطع أو استئصال الطّحال
splenic طحالى
splenitis التهاب الطحال
spleno-, splen- طِحالى ( سابقة )
splenocolic طحالى قُولونى
splenodynia ألم الطحال
splenohepatomegaly ضخامة الطّحال والكَبِد
splenomegaly ضخامة الطحال
splenopexy تثبيت الطّحال



Spirogram. A normal spirogram made by a healthy young person would look like that in the illustration at the left. Contrast this with a typical curve of a disease state, which has a more gradual slope. The spirogram at the right was made by an elderly person suffering from emphysema.

**splenoptosis** تدلّى الطحال
**splenulus** طُحَيْل . طِحال لاحق
**splint** جَبيرة
cervical s., الجبيرة العنقية
plaster s., جبيرة الجبسية
T s., جبيرة على شكل حرف T

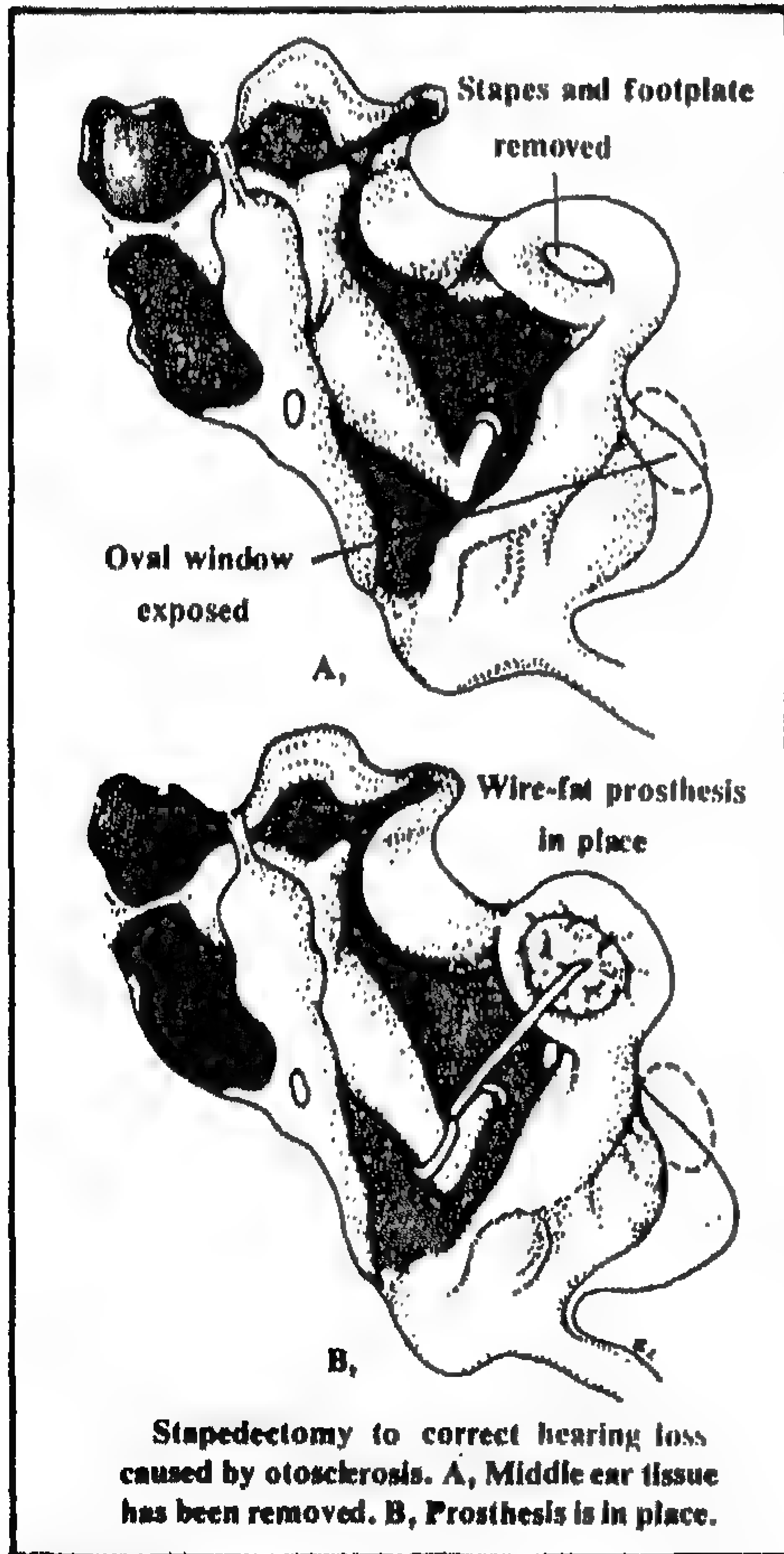
**splinter** فُتات . شظية . وضع فى جبيرة
**splinting** تجْبير
**splitting** إنشطار . تفلّق
heart s., انشطار الصوت القلبى
**spondyl-, spondylo-** فِقارى ( سابقة )
**spondylalgia** ألم الفقرات




**Various types of splint**

**spondylarthritis** التهاب المفاصل الفِقاريّة
**spondylitic** إلتهابي فقاري
**spondylitis** التهاب الصلب . التهاب الفِقار
ankylosing s., التهاب الصلب الميِّس . التهاب الفقار القَسَطي
**spondylodesis** إيثاق الفِقار . وَصْل الفقرات
**spondylodynia** ألم الفقرات
**spondylolisthesia** = انزلاق فقاري .
**spondylolisthesis** زحف الفِقار . البَزْخ
**spondylolysis** إنحلال فقاري . حلّ الفِقار
**spondylopathy** اعتلال فقاري
**spondylosis** جُساْة فِقارية . تيَبُّس مفصلي فقّاري
**sponge** إسْفَنج
**spongiitis** التهاب الجسم الإسفنجي
**spongioblast** سبنجيوبلاست . بدائية الخلايا الاسفنجية . أرومة إسفنجية .
**spongioblastoma** ورم الأرُومة الاسفنجيّة . ورم الخلايا الاسفنجية البدائية
**spongiocyte** خلية اسفنجية
**spongiositis** إلتهاب الجسم الاسفنجي
**spontaneous** تِلْقائي . عَفْوي
**spoon** مِلْعَقة
s. nail الظفر الملعقي
**sporadic** فُرادي . متباعد . متشتت
**spore** بَوْغ . بزيرة
**sporoblast** أرومة البُوَيْغي
**sporocyst** حويصلة بوغية . كيس بَوْغي
**sporomycosis** داء بَوْغي فطري . فُطار بَوْغي
**Sporozoa** البَوْغيّات
**sporozoite** البُوَيْغي
**sporozoon** البَوْغي
**spot** بُقعة . نقطة
blind s., البقعة العمياء
**spotted** مُبَقَّع
**sprain** التواء . جزع . وَثْء
**spray** رشاشة . رش . رذّ . رذاذ (سبراي)
**sprew** = سبرو . إسهال
**sprue** البلاد الحارة . فتحة الصب
**spur** مِهْماز . منخس . سنة . نتوء عظمي . منخر
calcaneal s., مِهْماز عَقِبي
**sputum** نُخامة . قَشْع . بصاق . تفالة
**squama** حَرْشَفة . قشرة
**squamofrontal** حَرْشَفي جَبْهي
**squamopetrosal** حَرْشَفي صَخْري
**squamotemporal** حَرْشَفي صُدْغي
**squamous** حَرْشَفي
**squamosal** =
**squatting** إقْعاء . جلوس القرفصاء
**squeeze** يعْصر
**squill** العُنْصُل ( نبات )
**squint** حَوَل
convergent القبل . حَوَل إنسي ( حول بتقارب المقلتين )
divergent الخزر . حَوَل وَحْشي ( حول بتباعد المقلتين )
**stability** ثبات
**stabilization** تثْبيت
**stable** ثابت
**staccato** تقطُّع . انفصام
s. speech نطق متقطِّع أو منفصم
**staff** عصا . عكّاز . قضيب
s. of Aesculapius عصا اسكولابيوس
**stage** مرحلة . طور . دَوْر
**staghorn** قرن الوعل
s. calculus حصاة مُشَعّبة (مثل قرن الوعل)
**stagnation** رُكُود
**stain** صباغ . صبغة . صبغ
acid s., صبغ حامضي
basic s., صبغ قاعدي

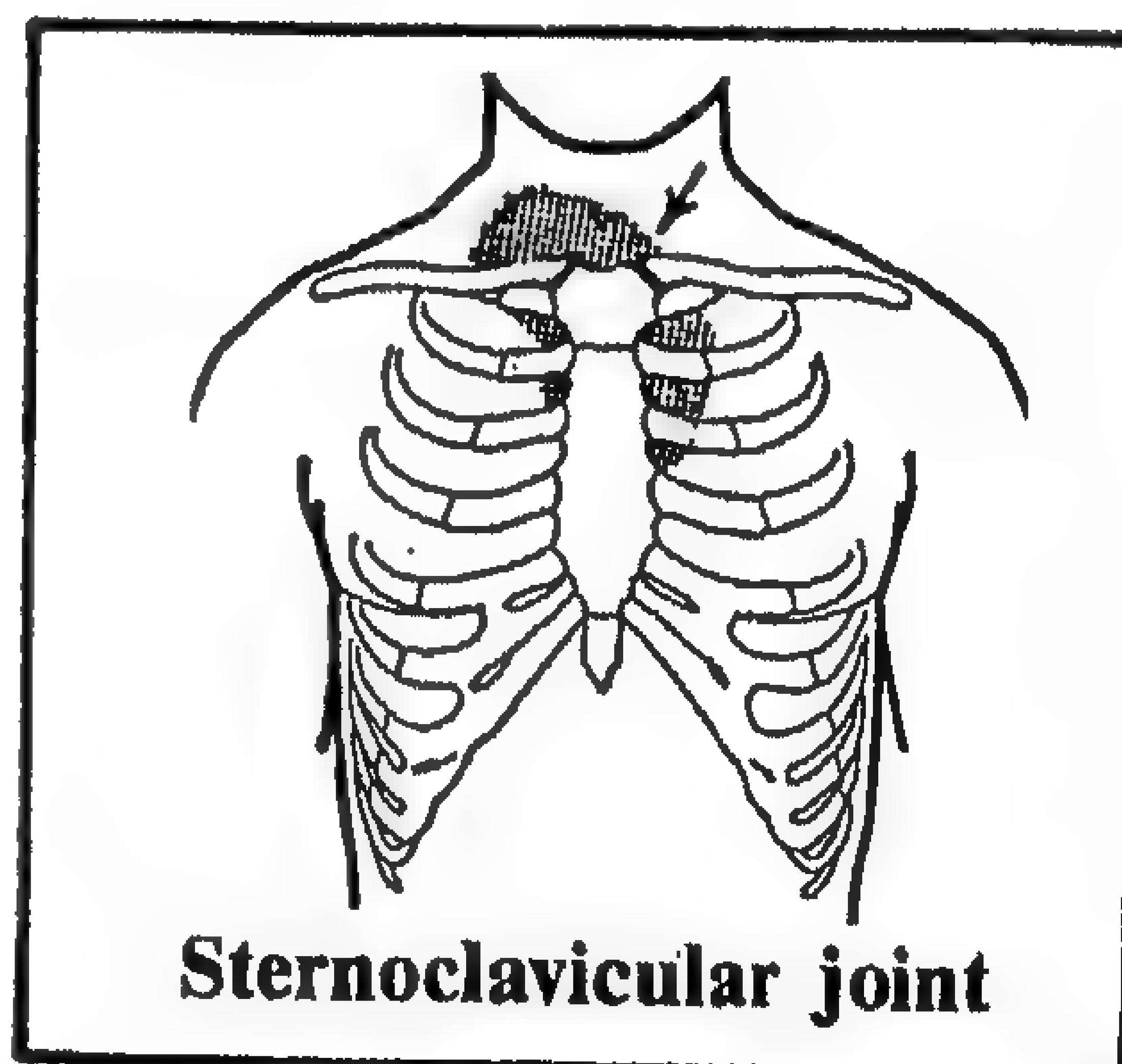
| | |
|---|---|
| contrast s., | صبغ مُباين |
| Gram's s., | صبغ « جرام » |
| neutral s., | صبغ متعادل |
| **stalk** | سُوَيْقة . عود . ساق النبات |
| hypophyseal s., | سُوَيْقة النُّخامية |
| **standard** | عيارى . قياسى |
| **standardization** | مُعايرة |
| **standstill** | تَوَقُّف . وقوف |
| cardiac s., | تَوَقُّف القلب |
| **stapedectomy** | قطع الرِّكاب . استئصال العظم الركابى |



Stapedectomy to correct hearing loss caused by otosclerosis. A, Middle ear tissue has been removed. B, Prosthesis is in place.

| | |
|---|---|
| **stapedial** | ركابى |
| **stapediolysis** | حلّ الرِّكاب . تحرير الرِّكاب |
| **stapedioplasty** | تقويم أو ترقيع الرِّكاب |
| **stapediotenotomy** | بضع وتر الركابيّة . قطع وتر العضلة الركابيّة |
| **stapediovestibular** | ركابى دِهليزى |
| **stapes** | الرِّكاب . العظم الرِّكابى |
| **staphy-, staphylo-** | لهائى . عُنْقُودى ( سابقة ) |
| **staphylagra** | جفت أوماسك اللهاة |
| **staphylectomy** | استئصال اللهاة |
| **staphylitis** | التهاب اللهاة |
| **staphylococcal** | متعلق بالمكوَّرات العنقودية |
| **staphylococci** | المكوَّرات العنقودية |
| **staphylococcide** | مبيد المكوَّرات العنقودية |
| **Staphylococcus** | ستافيلوكوكس . المكوَّرة العنقودية |
| S. albus | المكوَّرة العنقودية البيضاء |
| S. aureus | المكوَّرة العنقودية الذهبية أو البرتقالية |
| S. citreus | المكوَّرة العنقودية الليمونية |
| **staphylolysin** | الحالّ العنقودى |
| **staphyloma** | العِنَبة ( بروز القرنية أو الصلبة ) |
| **staphylomatous** | عِنَبى |
| **staphyloplasty** | تقويم أو ترقيع اللهاة |
| **staphyloptosis** | تدلّى اللهاة |
| **staphylorrhaphy** | رَفْوُ اللهاة |
| **staphyloschisis** | فَلق اللهاة |
| **staphylotomy** | شقّ اللهاة |
| **star** | نجم . نَجْمة |
| **starch** | نشا |
| **starter** | مُبْدِىء |
| **starvation** | جوع . صوم . خواء |
| **stasis** | رُكُود |
| **state** | حالة |
| anxiety s., | حالة قلق |
| **static** | ساكن . سكونى . متوازن |
| **statics** | علم السكون |
| **stationary** | مستقر . ساكن . غير متحرِّك |

| | |
|---|---|
| **statistics** | إحصاءات . علم الإحصاء |
| **statolith** | حصاة أذنية |
| **stature** | قامة |
| **status** | حالة . غمرة . نوبة مستمرة |
| s. asthmaticus | نوبة ربوية مستمرة |
| s. epilepticus | نوبة صرعية مستمرة |
| **statuvolence** = **statuvolism** | تنويم إرادى ذاتى |
| **staxis** | نزف |
| **syn; hemorrhage** | |
| **stearo-, steato-** | شحم . شحمى . دهنى ( سابقة ) |
| **stearodermia** | داء الغُدَد الدهنية الجلدية |
| **stearrhea** | إسهال شحمى |
| **steat-, steato-** | شحمى . دهنى ( سابقة ) |
| **steatolysis** | انحلال شحمى . استحلاب |
| **steatoma** | ورم شحمى . كيس دهنى |
| **steatorrhea** | إسهال شحمى |
| **steatosis** | اعتلال الغدد الدهنية |
| **stellate** | نجمى . يشبه النجمة |
| **stellectomy** | قطع النجمية استئصال العُقدة النجمية |
| **stem** | ساق . جِذْع . عنق |
| brain s., | جذع الدماغ . النخاع المستطيل |
| **steno-** | تضيق . ضيِّق ( سابقة ) |
| **stenobregmatic** | ضيِّق اليافوخ |
| **stenocephaly** | ضِيق الرأس |
| **stenocoriasis** | ضِيق البؤبؤ |
| **stenocrotaphia** | ضِيق الصُّدْغ |
| **stenosed** | منقبض . ضيِّق |
| **stenosis** | ضيق . انقباض |
| aortic s., | ضيق أورطى |
| mitral s., | ضيق ميترالى أو تاجى |
| pyloric s., | ضيق البوَّاب |
| **step** | خطوة |
| **sterco-** | براز . برازى ( سابقة ) |
| **stercobilin** | ستركوبيلين . صفراوين البراز . صفراء برازيّة |
| **stercobilinogen** | مولِّد الاستركوبيلين مولِّد الصفراء البرازيّة |
| **stercolith** | حصاة برازية |
| **stercoral** | برازى |
| **stereo-** | مُجسَّم .. ملموس ( سابقة ) |
| **stereocardiography** | تخطيط القلب المُجسَّم |
| **stereognosis** | حِسّ التجسيم . معرفة الأشياء باللمس |
| **stereoscope** | منظار مُجسِّم |
| **stereoskiagraphy** | تصوير شعاعى مُجسَّم |
| **sterile** | عقيم . طاهر . مُعقم |
| **sterility** | عُقْم |
| **sterilization** | تعقيم . إخصاء |
| **sterilize** | يُعقِّم |
| **sterilizer** | مِعْقَمة |
| **sternal** | قَصّى . متعلق بالقص |
| **sterno-** | قصّى ( سابقة ) . |
| **sternoclavicular** = **sternoclavicularis** = **sternocleidal** | قَصّى تَرْقُوى |



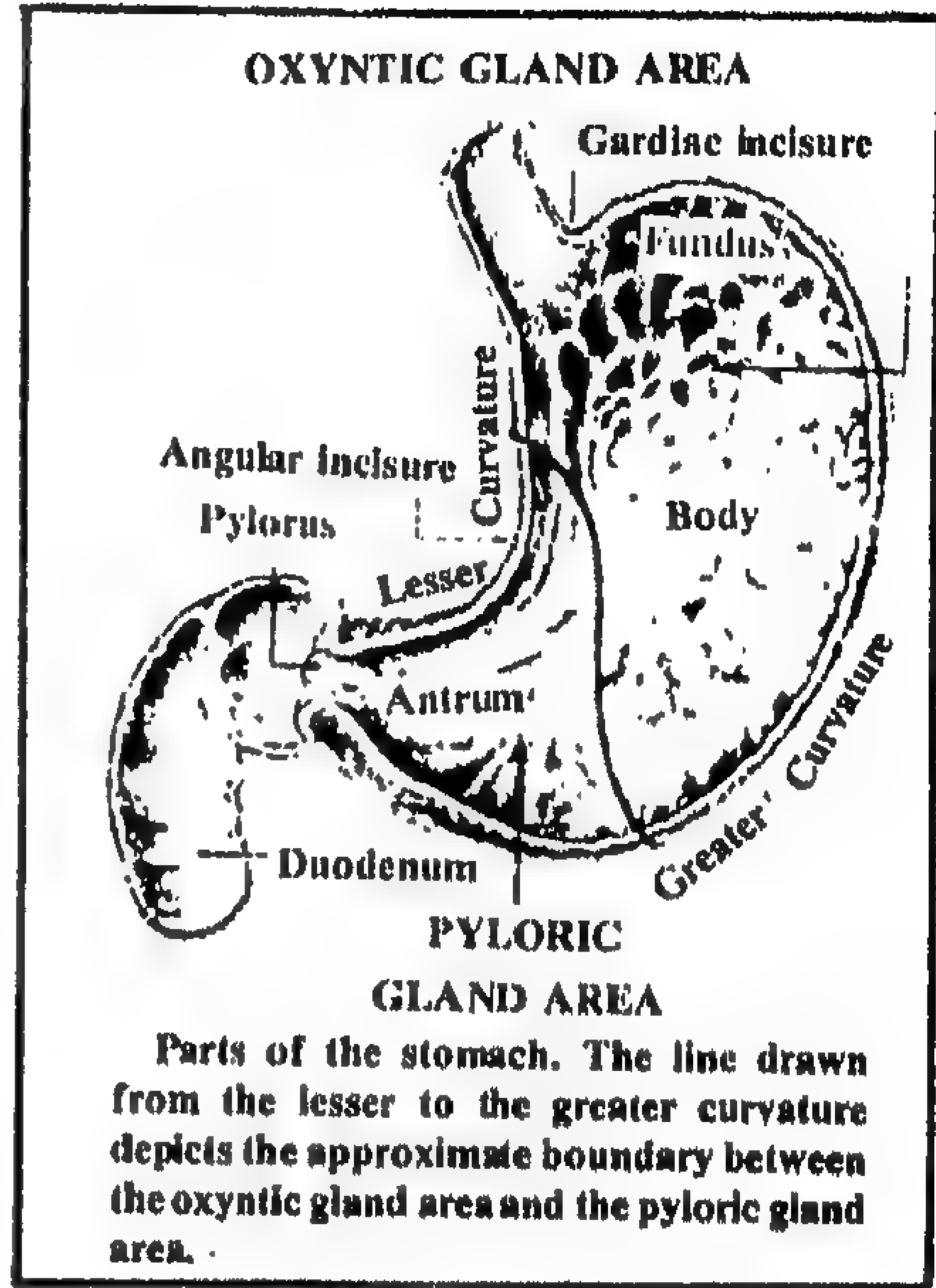
Sternoclavicular joint

| | |
|---|---|
| **sternocleidomastoid** **sternocleidomastoideus** | قصّى تَرْقُوى خُشّائى . القصيَّة الترقوية الخشائية ( عضلة ) . الطُّنُب |
| **sternocostal** | قصّى ضِلْعى |

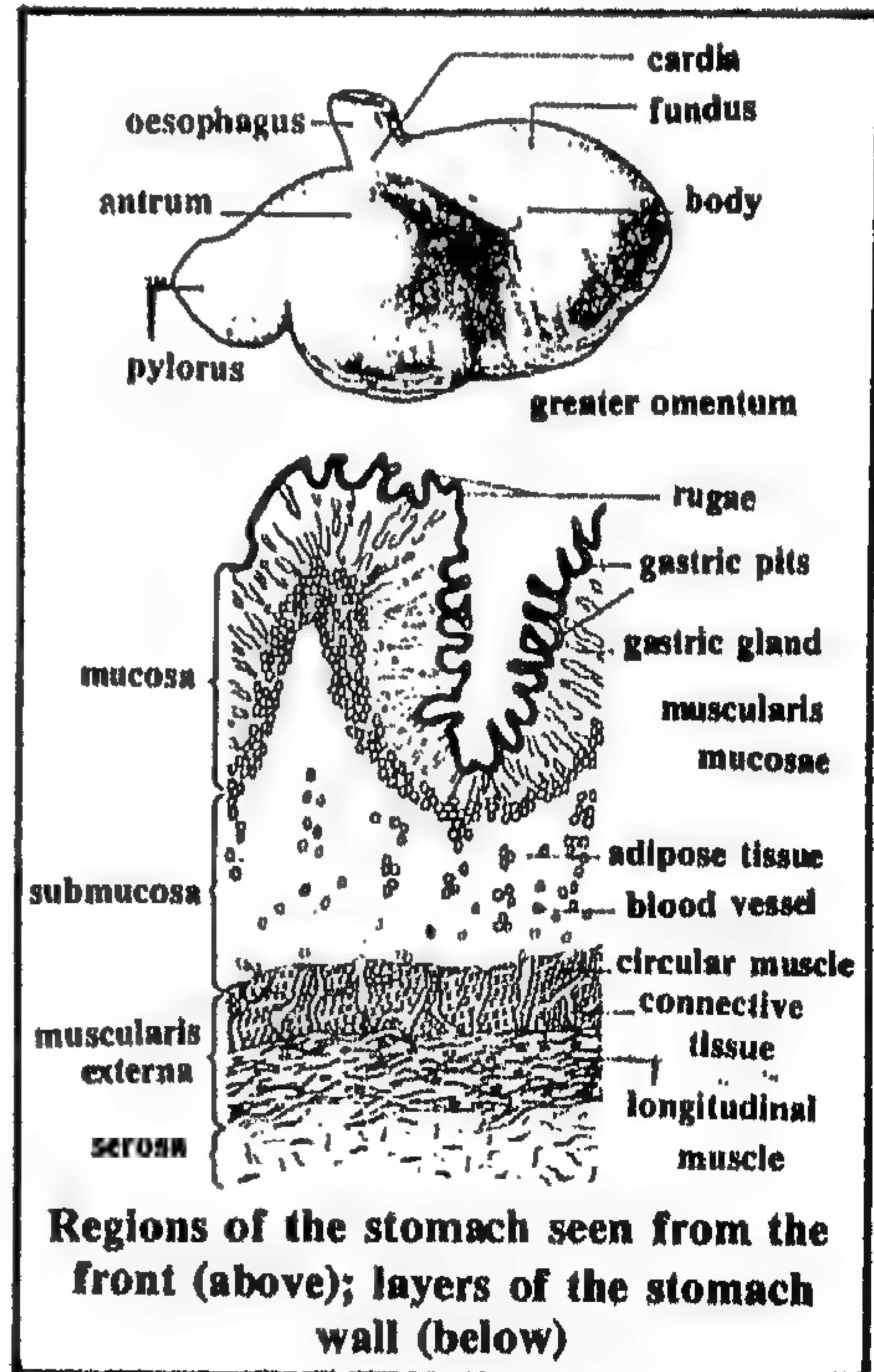
**sternohyoid** قصّى لامى
**sternomastoid** قصّى لُحشائى
**sternopericardial** قصّى تامُورى
**sternotomy** شق القصّ
**sternum** القصّ
**steroid** ستيرويد . شبيهات الكولستيرول . شحمانيّات
**steth-, stetho-** صدرى ( سابقة )
**stethophone** سمّاعة . مِسْماع
**stethoscope** سمّاعة الطبيب


Stethoscope

**stibialism** التسمم بالإثْمِد (الأنتيمون)
**stibium** الإثْمِد . الأنتيمون
**stiff** عسير . متوتر . قاسى . جاسىء . صلب
**stigma** سِمَة . فتحة . لطخة . الميسم ( فى النبات )
**stigmata** سِمَات
**stigmatic** سِمَاتى
**stigmatism** ستيجماتزم . توسُّم . البؤرية
**Still's disease** داء « ستِل »
**stillbirth** المَلاص . ولادة ميّت
**stillborn** مليص . مولود ميّت
**stimulant** مُنَبّه . مثير
**stimulate** يُنبّه . يثير
**stimulation** تنبيه . إثارة
**stimulus** مُنبّه
**sting** لَسْعَة . لدغة
**stippling** تنميش . تنقيط . تَرَقُّط
**stitch** غُرْزة
**stoma** فَم
**stomach** المَعِدة



Parts of the stomach. The line drawn from the lesser to the greater curvature depicts the approximate boundary between the oxyntic gland area and the pyloric gland area.

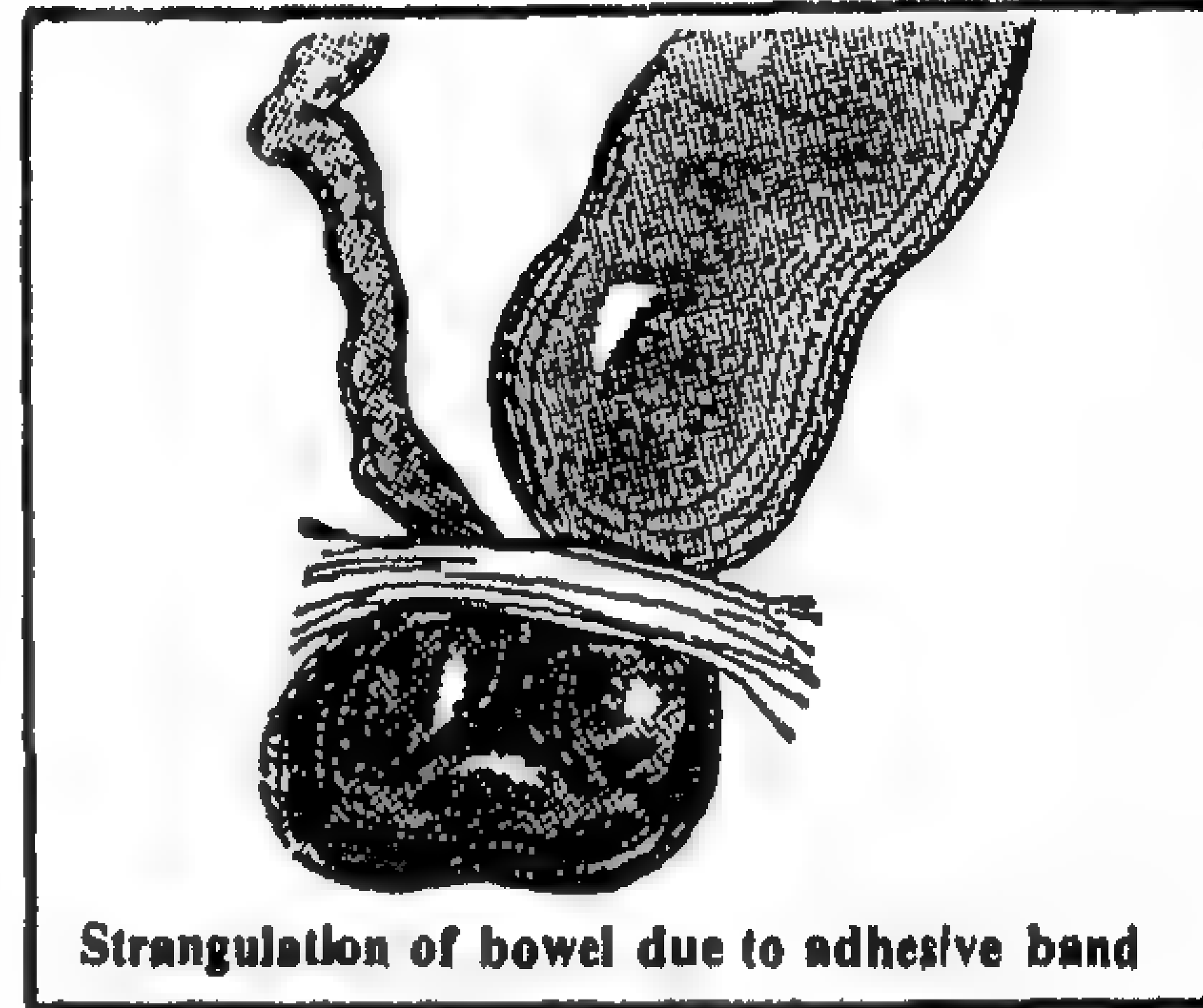


Regions of the stomach seen from the front (above); layers of the stomach wall (below)

bilocular s., معدة ذات فصين
cardiac s., فؤاد المعدة
cascade s., معدة شلاّلية
curvatures of s., حنايا المعدة
hourglass s., معدة مخصّرة(مثل الساعة الرملية)
leather- bottle s., معدة كالقربة الجلد
trifid s., معدة ذات ثلاثة فصوص

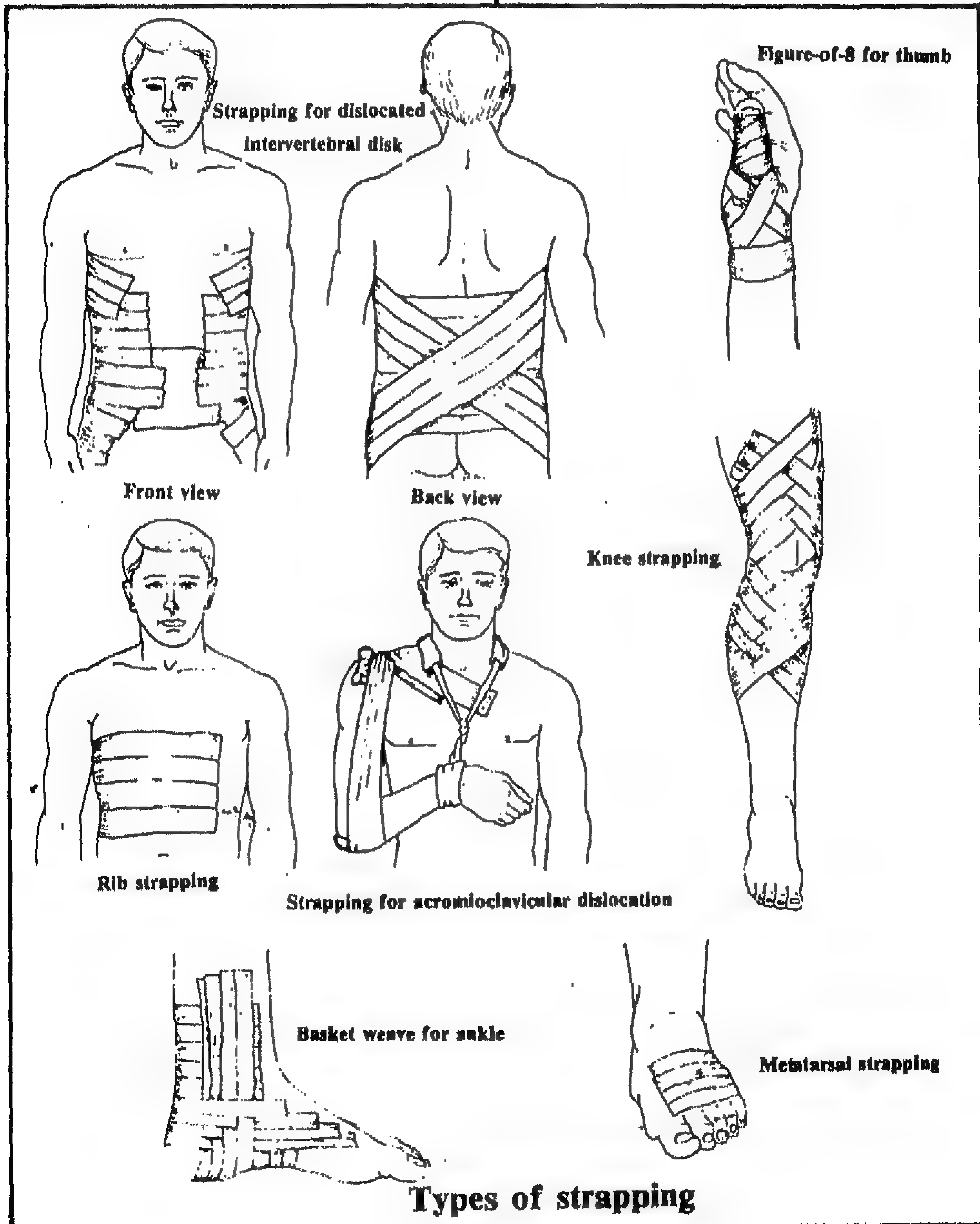
**stomachic** مَعِدى . متعلق بالمعدة . هضوم . عقار مساعد للهضم
**stomal** فَمى
**stomatitis** التهاب الفم
angular s., الصوار . التهاب زوايا الفم
**stomato-** فَمى ( سابقة )
**stomatodynia** ألم الفم
**stomatology** علم الفم وأمراضه
**stomatomy** شقّ فوهة عنق الرحم
**stomatoplasty** ترقيع الفم . جراحة الفم التقويمية . تقويم فوهة عنق الرَّحم
**-stomy** فمى ( لاحقة )
**stone** حصوة . حصاة
**stool** بِرَاز
bilious s., براز صفراوى
fatty s., براز شحمى
lienteric s., براز خَليْف ( براز يحتوى على طعام غير مهضوم )
pea soap s., براز حساء البازلاء
rice water s., براز كماء الأرز
**storm** عاصِفة
**strabismic** حَوَلى
**strabismometer** مقياس الحَوَل
**strabismus** **syn., squint** حَوَل
convergent s., القبل . حول إنسى ( حول بتقارب المقلتين ) . حول العين الأقترابى
divergent s., الخزر . حول وَحْشى ( حول بتباعد المقلتين ) . حول العين الابتعادى

**strabometer** مقياس الحَوَل
**strabotome** مِبْضَع أو مشرط الحَوَل
**strabotomy** إصلاح الحَوَل جراحيًا . عملية الحَوَل
**strain** إجهاد . انفعال . رشح . سلالة
**strait** مَضيق
**strand** خَيْط . ليفة
**strangulated** مُختَنِق
**strangulation** خَنْق . اختناق
s. of bowel إختناق المِعَى
s. of testis اختناق الخصية


Strangulation of bowel due to adhesive band

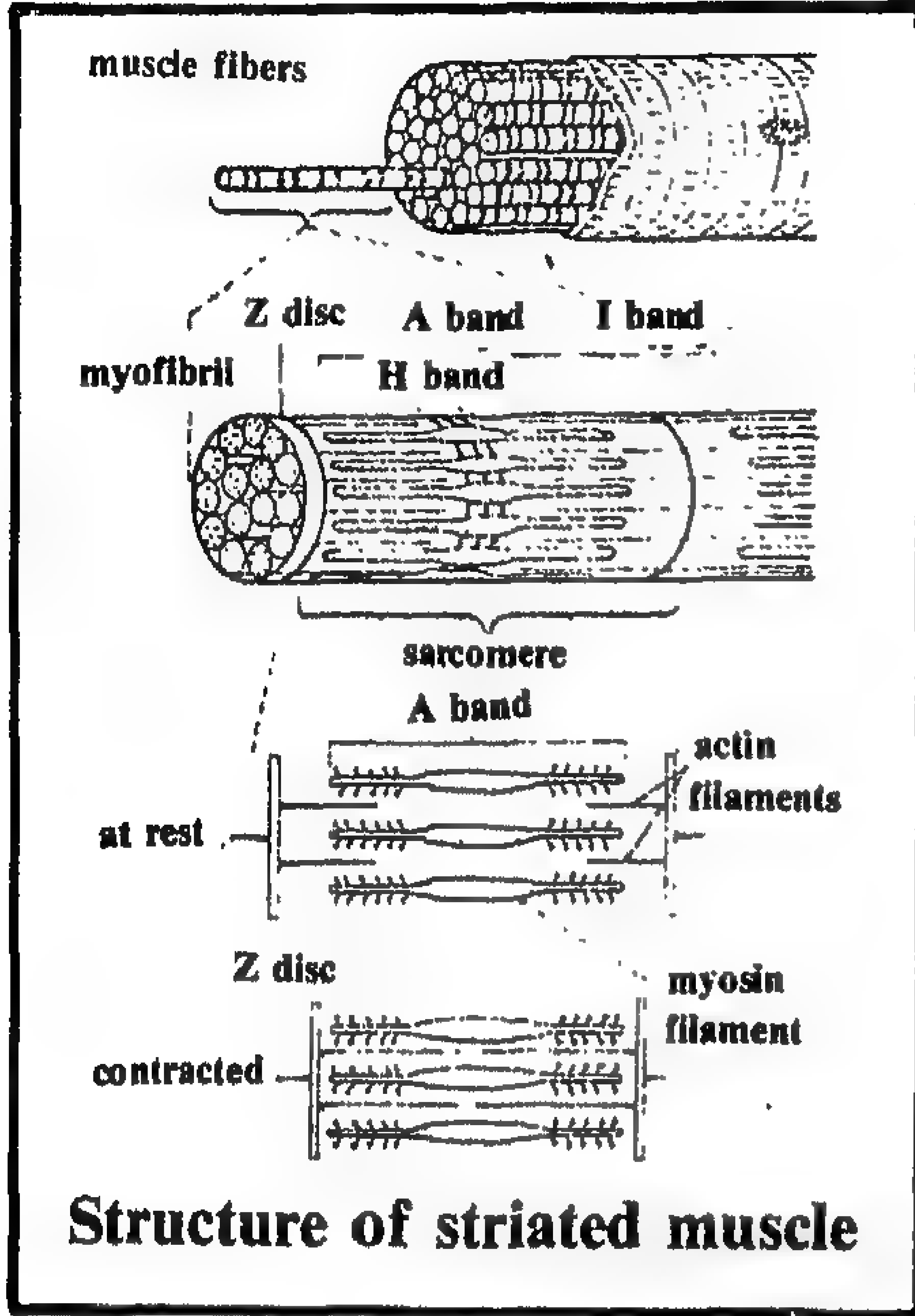
**stranguria** = **strangury** الشفى . عُسر البول . تقطّر البول بألم
**strap** إسار . شريط طويل ( كضمادة ) . شريط مشمع لاصق . يحزم
**strapping** تأسيير . حزم . التضميد بشريط أو مشمع لاصق
**strata** طبقات
**stratification** تطبيق . تصفف . عمل طبقات
**stratified** مطبَّق . مُصفَّف
**stratiform** طَبَقى الشكل . على شكل طبقات
**stratum** طَبَقة
**streak** خطّ . علامة
**stream** تيار . جدول . مَجْرَى
**stremma** التواء . لَىّ المفصل . جزع
**strephosymbolia** انقلاب المحسوسات . حِسّ مقلوب

| | |
|---|---|
| strepto- | سُبْحى ( سابقة ) . مثل السبحة |
| Streptobacillus | العُصَيّة السُبحيّة أو العقدية |
| streptococcal | متعلق بالمكوَّرة السُبحية . مُسبب عن المكورة السبحية |
| streptococci | مكوَّرات سُبحيّة |
| Streptococcus | المكوَّرة السبحية أو المكوَّر السبحى |
| S. fecalis | المكوَّرة السبحية البرازية |
| S. hemolyticus | المكوَّرة السبحية حالة الدم |
| S. viridans | المكوَّرة السبحية الخضراء |
| streptolysin | الحالّ السُبحى |
| streptomycin | ستربتومايسين |
| stress | كَرْب . إجهاد |
| stria | شريط . خط |



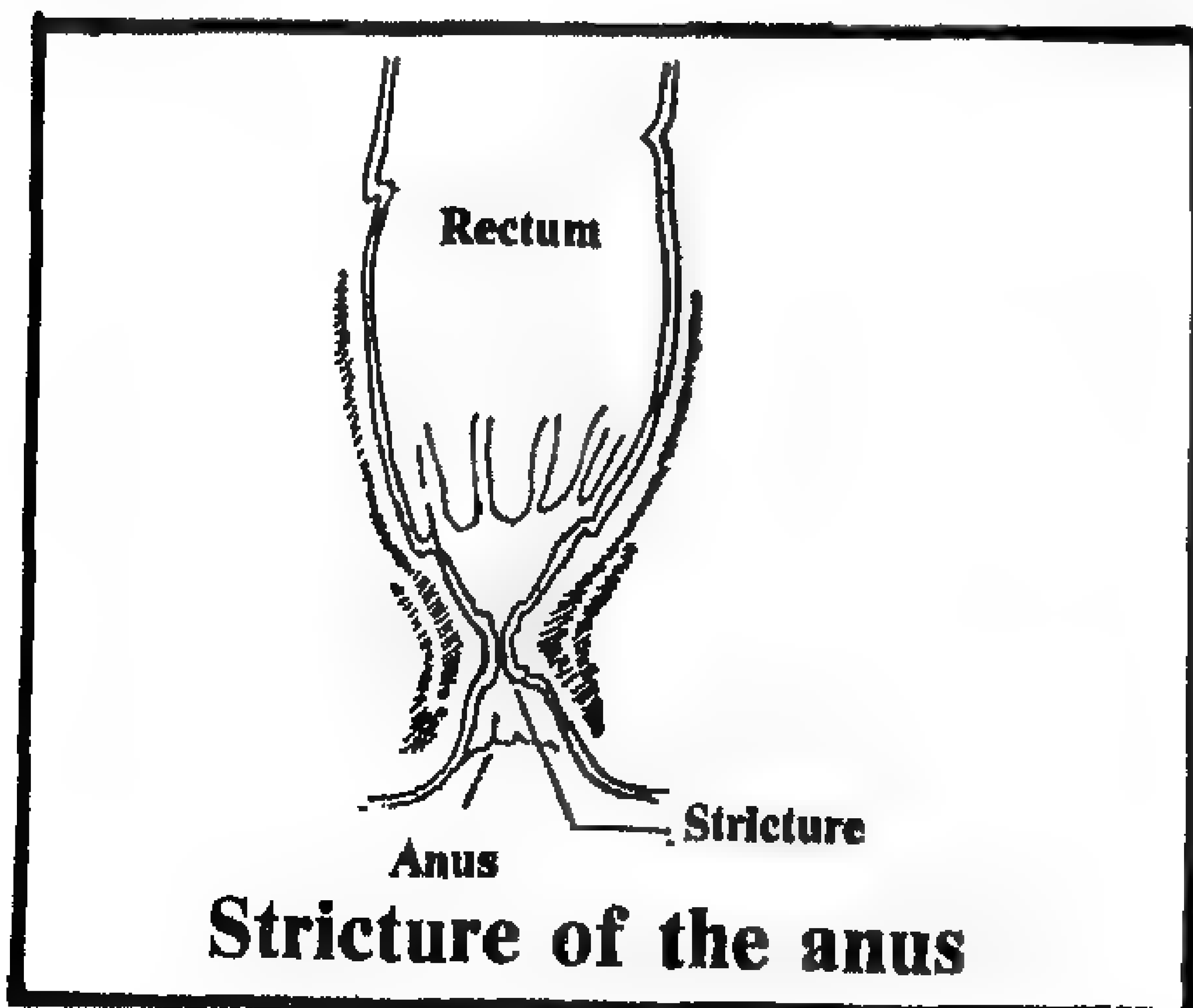
Types of strapping

**striae** شرائط . خطوط
**striated** مخطط .
S. muscles عضل مُخطط




Structure of striated muscle

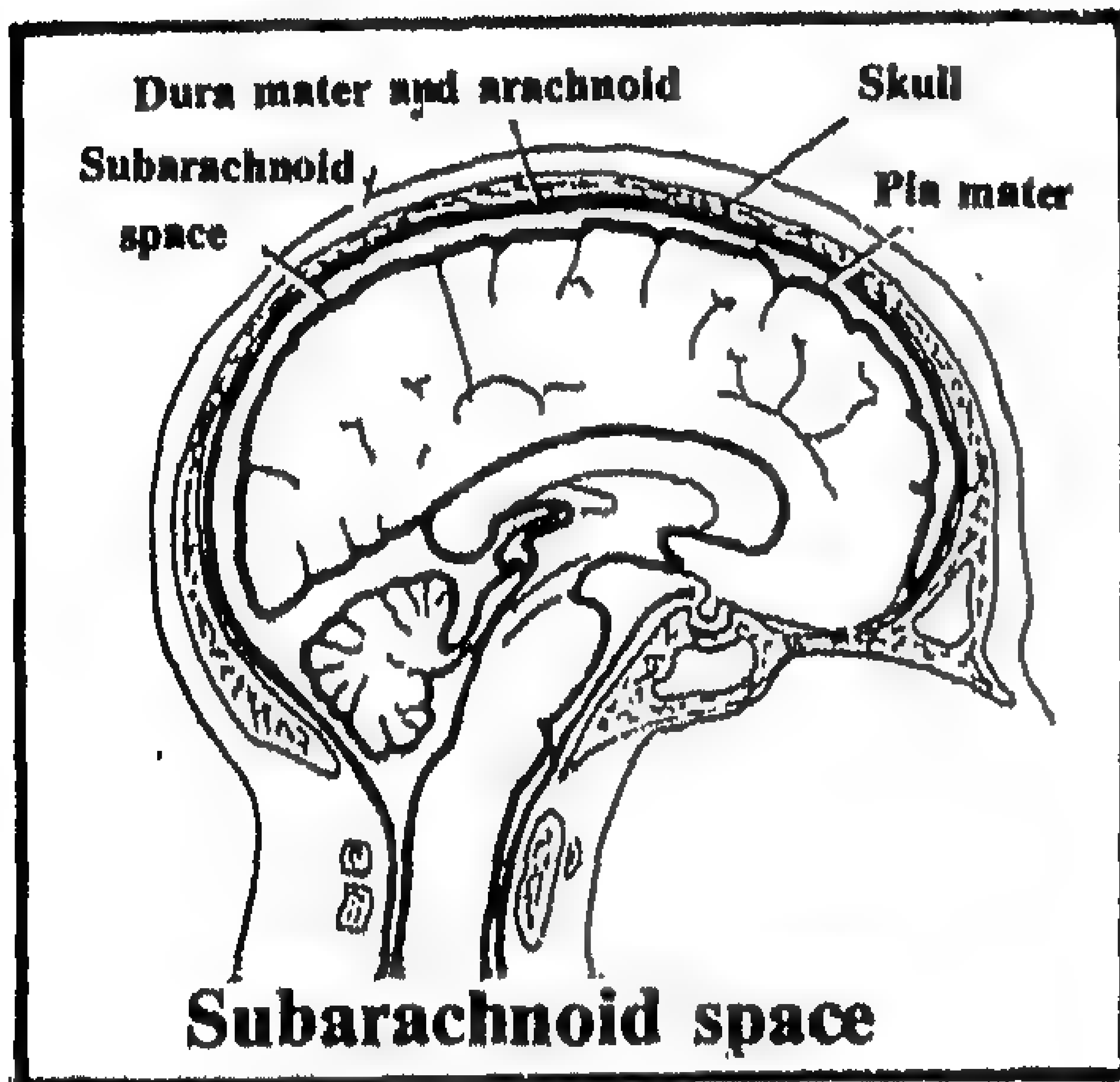
**striation** تخطط
**striatum** مُخطط
corpus s., الجسم المخطط
**stricture** ضيق . تضيق




Stricture of the anus

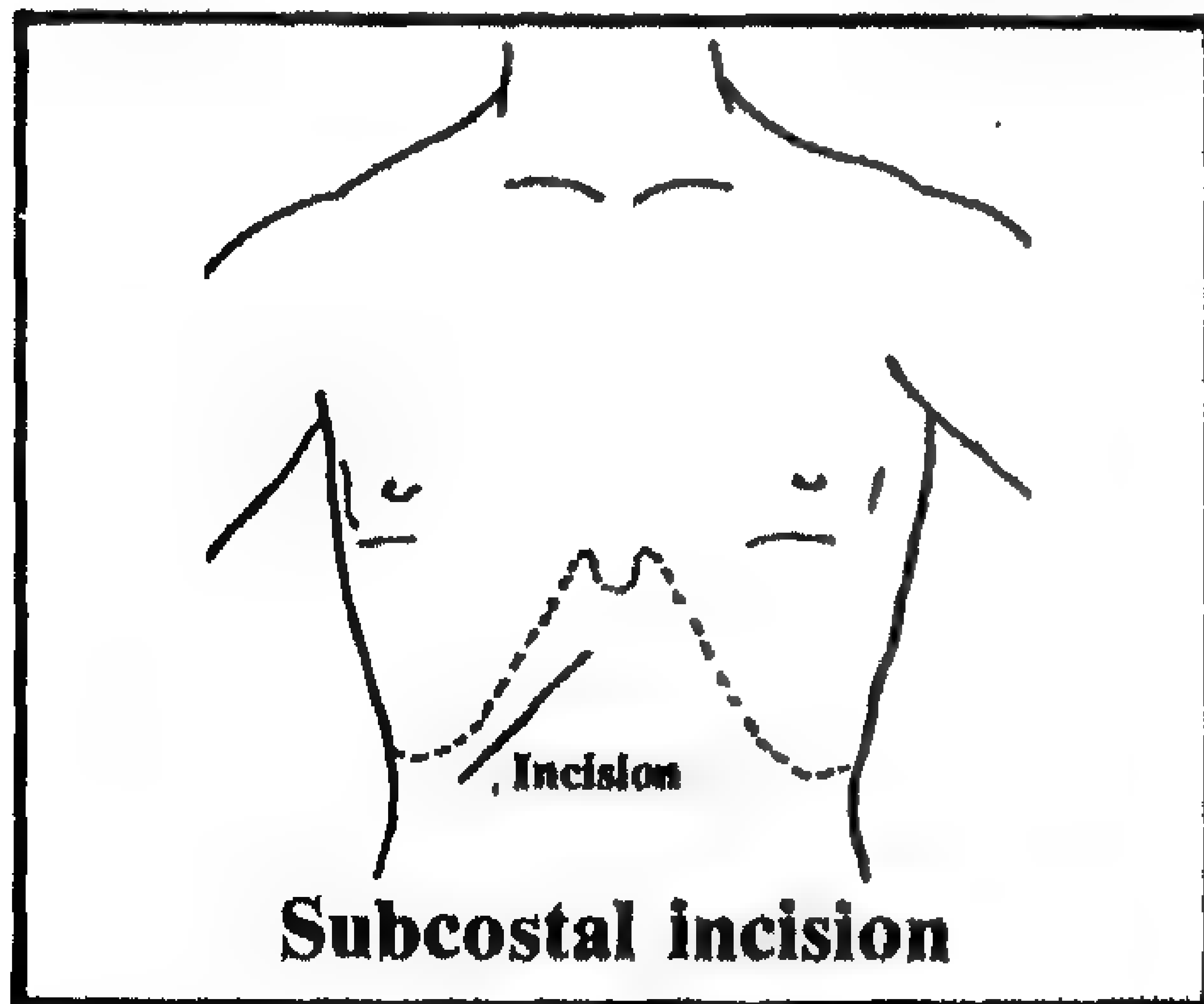
**stricturotomy** قطع المضايق . شق التضييق
**stridor** صرير . حشرجة
laryngeal s., صرير حنجرى
**stridulous** صريرى
s. laryngitis التهاب الحنجرة الصريرى
**strip** ينزع . يقشر . قطعة . شريطة
**stroke** سَكتة . خبطة . ضربة
heat s., ضربة الحرارة
sun s., الرَّعن . ضربة الشمس
**stroma** السَّدى . النسيج الأساسى
**stromal** سَدوى
**Strongyloides** الدودة الاسطوانية أو المستديرة
**strongyloidiasis** داء الاسطوانيات
**strongylidosis** = أو المستديرات
**strongylosis** =
**Strongylus** جنس الديدان الاسطوانية
**structural** تركيبى . بنيانى
**structure** تركيب . بنيان
**struma** استرومة . سَلعة . جدرة . جويتر
تضخم الغدة الدرقية
syn; goiter
**stump** جَدعة . قرمة . بقية الطرف المبتور
**stupor** ذُهول . فتور الوعى
**stuporous** ذاهل
**stuttering** تقطع الكلام . تهتهة
**sty** = الوَدقة . الشُعَيرة . دمل بالجفن
**stye**
**style. stylet** مِسبَر . مرود . إبرة
**styliform** إبرى الشكل
**stylo-** إبرى ( سابقة )
**stylohyoid** إبرى لامى
**styloid process** النتوء الإبرى
**stylomandibular** إبرى فكّى
**stylomastoid** إبرى خُشّائى
**stylomaxillary** إبرى فَقمى (فكى علوى)
**stylomyloid** إبرى طَواحنى
**stylostaphyline** إبرى لَهائى
**stylus** إبرة . مجس . مسبر . قُلَيم

**stype** سدادة . ضمادة . مصد
**styptic** قابض . رقوء . موقف للنزف
**sub-** تحت . دون ( سابقة )
**subabdominal** تحت البطن
**subacetabular** تحت الحُق أو الوقبة
**subacromial** تحت الأخرَم
**subacute** تحت الحاد . أقل من الحاد
**subarachnoid** تحت العنكبوتيّة
s. space الحيِّز تحت العنكبوتى



Subarachnoid space

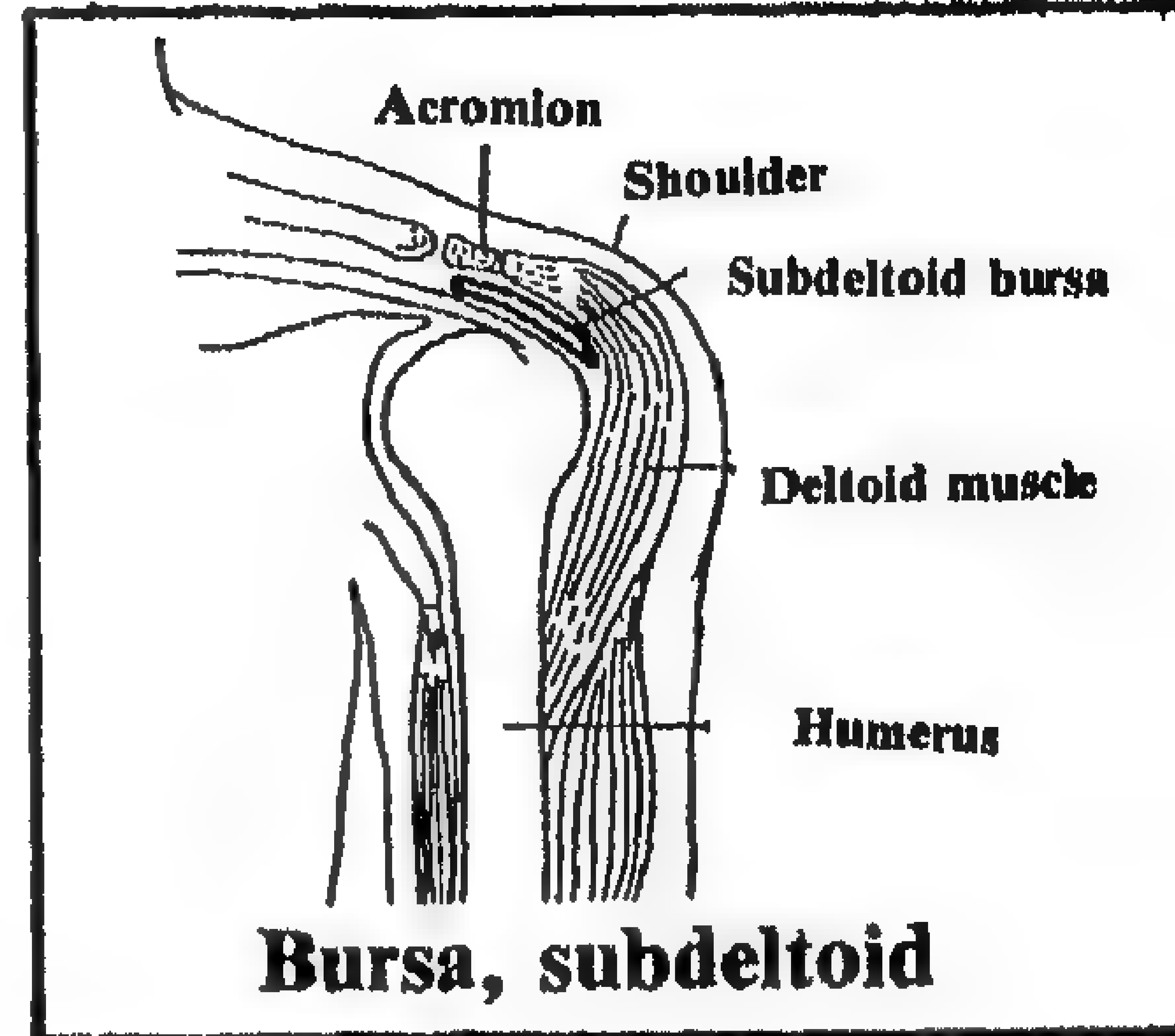
**subclavian** تحت الترقُوة
**subconscious** دون الواعى
**subconsciousness** دون الوعى
**subcostal** تحت الضِّلع



Subcostal incision

**subcutaneous** تحت الجلد

**subdeltoid** تحت العضلة الدالية
s. bursa برسة تحت العضلة الدالية



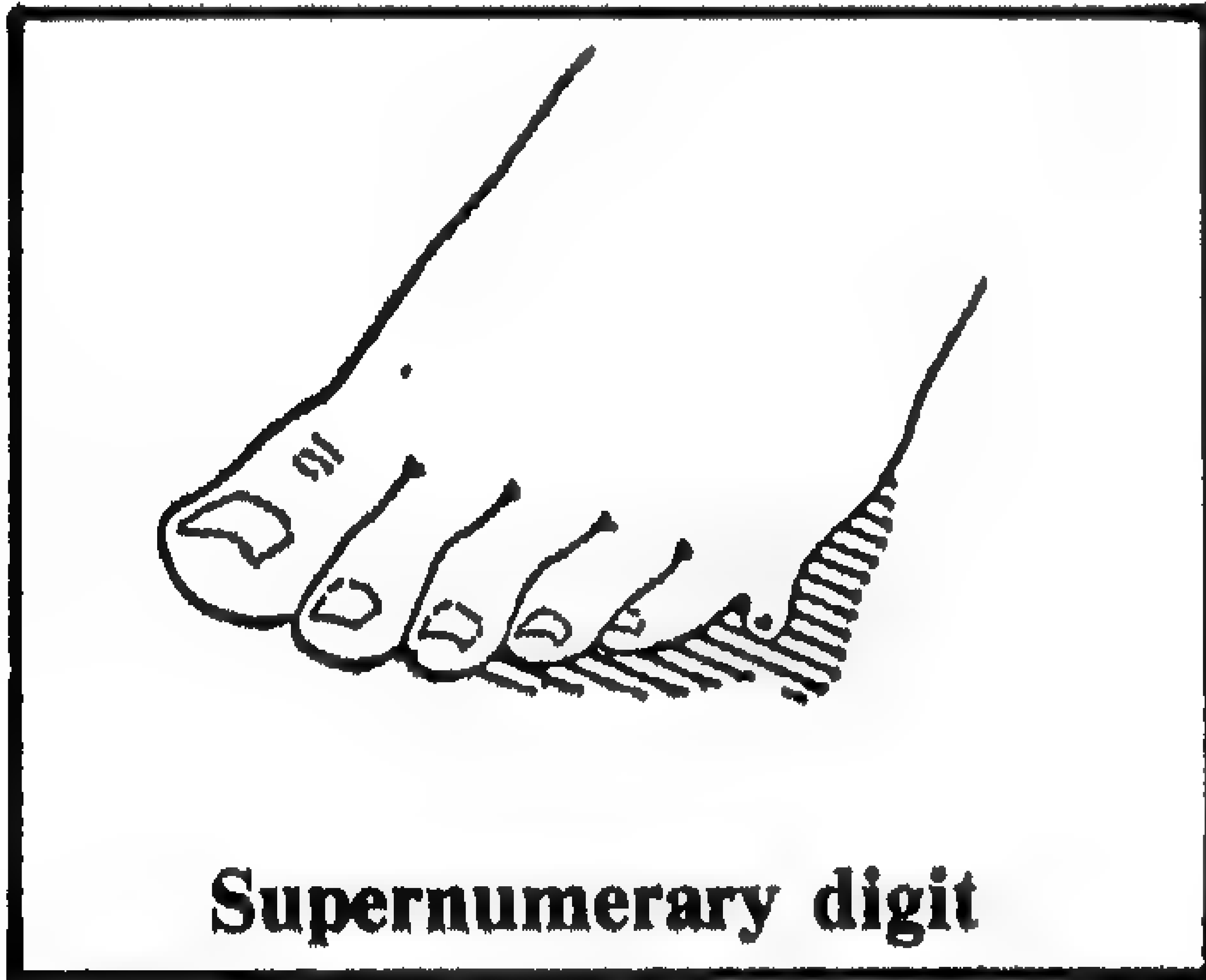
Bursa, subdeltoid

**subdiaphragmatic** تحت الحجاب الحاجز
**subdural** تحت الأم الجافية
**subendocardial** تحت الشّغاف . تحت غشاء القلب الداخلى
**subendothelial** تحت بطانى
**subendothelium** تحت البطانة
**subepiglottic** تحت لسان المزمار
**subglenoid** تحت الحُقّانيّة . تحت الحُفرة الأروحية
**subglossal** تحت اللسان
**subicteric** دون اليَرقان . يرقان خفيف
**subinvolution** دون الأؤب . أوب جزئى . ارتداد ناقص
**subjacent** سفلى . تحتانى
**subject** مادة . موضوع . شخص أو حيوان الاختبار . يعرِّض
**subjective** شخصى . ذاتى
**sublethal** دون المُميت
**sublimation** تصعيد ( كيمياء ) . تسام
**sublingual** تحت اللسان
**subluxation** خلع جزئى
**submaxillary** تحت الفَقْم (الفك العلوى)
**submental** تحت الذَقَن
**submersion** غمْر تغطيس

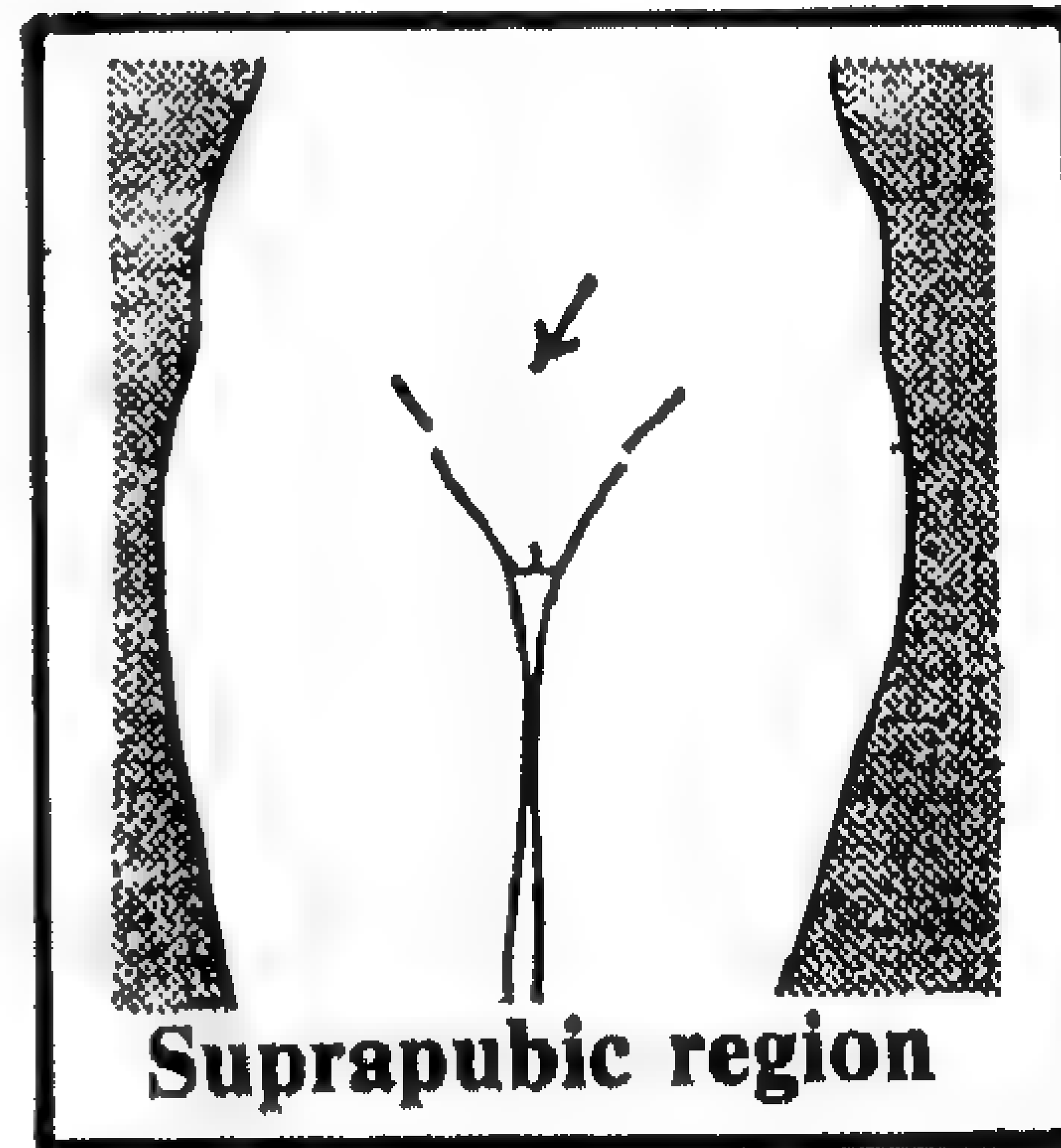
**submucosa** تحت الغشاء المخاطى =
**submucosal** =
**submucous**
**subnormal** دون السَّوى
**suboccipital** تحت القفا أو القذال
**suboptimal** دون المثلى . دون الأفق
**suborder** رتيبة . طائفة
**subpericardial** تحت التامور
**subperiosteal** تحت السمحاق
**subphrenic** تحت الحجاب الحاجز
**subpial** تحت الأم الحنون
**subpontine** تحت جسر المخيخ
**subscapularis** العضلة تحت اللوحيّة
**subserosa** ما تحت الغشاء المَصْلى
**substance** مادّة
**substantia** مادّة . جوهر
s. grisea المادة السِّنْجابية (الرمادية)
s. nigra المادة السوداء
s. opaca المادة المُعْتِمة
**substernal** تحت القصّ
**substitute** بَديل
**substitution** إبدال
**substrate** = الحليلة (المادة التى يعمل عليها الإنزيم)
**substratum**
**subtentorial** تحت خيمة المخيخ
**subthalamic** تحت السرير البصرى . تحت المِهاد
**subthyroidism** نقص إفراز الدَّرقيّة
**subtotal** دون التام . غير الكامل
**subtrochanteric** تحت المدوَّر
**subtrochlear** تحت البكرة
**subtympanic** تحت الطبلة
**successive** متعاقب . متوال
**succussion** رَجّ . هز
**suckle** يُرْضِع
**sucrose** سكروز . سكر القصب

**suction** مَصّ . ارتشاف
**sudor** عَرَق
**sudoresis** غزارة العَرَق
**sudorific** مُعَرِّق
**sudorrhea** سيلان العرق
**suet** شحم . دهن
**suffocant** خانِق
**suffocation** إختناق
**sugar** سُكّر
acorn s., سكر ثمار البلوط
beet s., سكر البنجر
cane s., سكر القصب
grape s., سكر العنب
refined s., سكر مكرَّر
**suggestibility** إيحائية . تقبل الإيحاء أو الإيعاز
**suggestible** قابل للإيحاء
**suggestion** إيحاء . اقتراح
**suicide** انتحار
**sulcus** أخدود . ميزاب
anterolateral s., الميزاب الأمامى الوحشى
posteromedian s., الميزاب الخلفى الوسطى
**sulfate** كبريتات
**sulfhemoglobin** سلفهيموجلوبين
**sulfhemoglobinemia** سلفهيموجلوبينيميّة
**sulfide** كبريتيد
**sulfite** كبريتيت
**sulfur** كبريت
**summation** تراكُم . تجمُّع
**summer** الصيف
s. diarrhea إسهال الصيف
**summit** قِمّة . ذروة
**sunburn** حرق الشمس . سفعة شمسية
**sunstroke** الرَّعن . ضربة الشمس
**super-** فوق . أعلى . زيادة (سابقة)
**superabduction** تبعيد زائد
**superacromial** فوق الأخرَمى

supercallosal فوق الجاسىء
supercentral فوق المركز
supercerebellar فوق المُخيخ
super-ego فوق الأنا . الأنا الأعلى
superfecundation إخصاب إضافى . إلقاح على إلقاح
superficial سَطْحى
superflexion ثَنى زائد
superimpregnation تحبيل زائد
superinfection تخمّج إضافى . عدوى إضافية . عدوى على عدوى
superior علوى . فوقانى
s. sagittal sinus الجيب السهمى العلوى
superiority complex استعلاء مُركب عقدة العظمة
supernatant طاف . عائم
supernumerary زائد عن العدد
s. digit أصبع زائد عن العدد

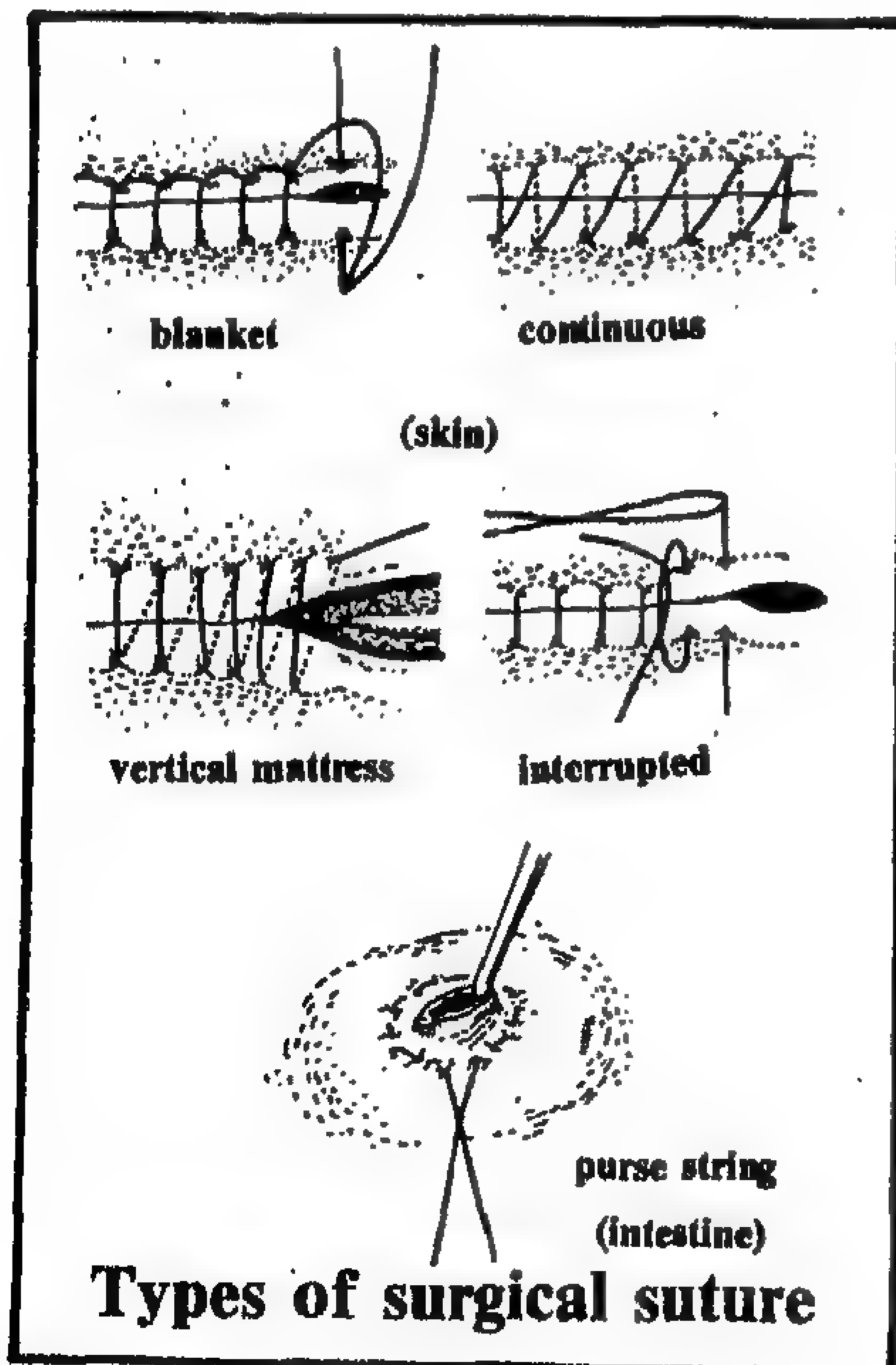

Supernumerary digit

supersonic فوْت الصوت . فوق الصوت
supervisor مُشرف . مراقب
supinate بطح . حوّل راحة اليد للأمام
supination انبطاح . تحويل راحة اليد للأمام
supinator العضلة الباطحة
supine منبطح . مستلق على ظهره
supplemental مُكمّل . إضافى
supply مدد . أمد
support دعامة . يدعم
suppression كبت . منع . كبح
suppuration تقيّح . تكوُّن الصديد
suppurative مقيّح . قَيحى
supra- فوق ( سابقة )
supracerebellar فوق المُخيخ
supracerebral فوق المُخ
suprachoroid فوق المَشيمة
suprachoroidea فوق المشيميّة
supraclavicular فوق الترقُوَة
supracondylar فوق اللُقمة
supradural فوق الأم الجافية
supra- epicondylar فوق اللُقَيْمة
supra-epitrochlear فوق اللُقَيْمة الإنسية
supraglenoid فوق الحُقّانى
supramalleolar فوق الكعب
supramammary فوق الثدى
suprameatal فوق الصِماخ أو المَبال
supramental فوق الذَقَن
supraoccipital فوق القَفا أو القذال
suprapontine فوق الجسر
suprapubic فوق العانة


Suprapubic region

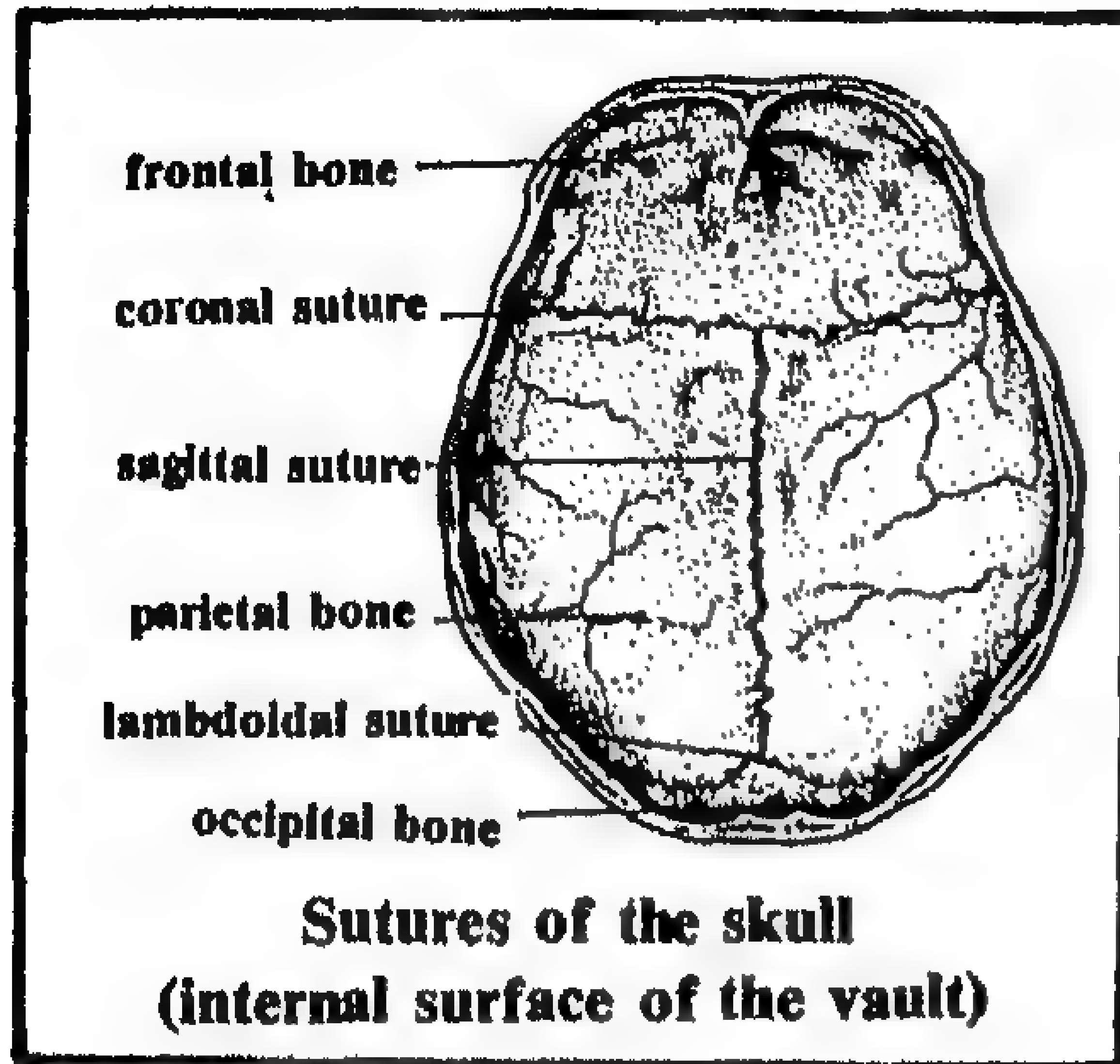
suprarenal فوق الكلْية
s. gland الكُظر . الغدة فوق الكلوية
suprarenalectomy قطع الكُظر
suprascapular فوق الكَتِف
suprasellar فوق السَّرج

**supraspinal** فوق العمود الفقارى
**supraspinatus** العضلة فوق الشوكيّة
**supratrochlear** فوق البَكَرة
**supraturbinal** فوق القرينة
**surdimutism** صَمَم بَكَم
**surdimutitas** =
**surdity** صَمَم
**surface** سَطْح
**surgeon** جَرّاح
**surgery** جراحة
conservative s., جراحة تَحفُّظيّة
general s., الجراحة العامة
major s., جراحة كُبْرى
minor s., جراحة صُغْرى
oral s., جراحة الفم
orthopedic s., جراحة العظام
plastic s., جراحة التقويم أو التجميل
veterinary s., الجراحة البيطرية
**surgical** جِراحى



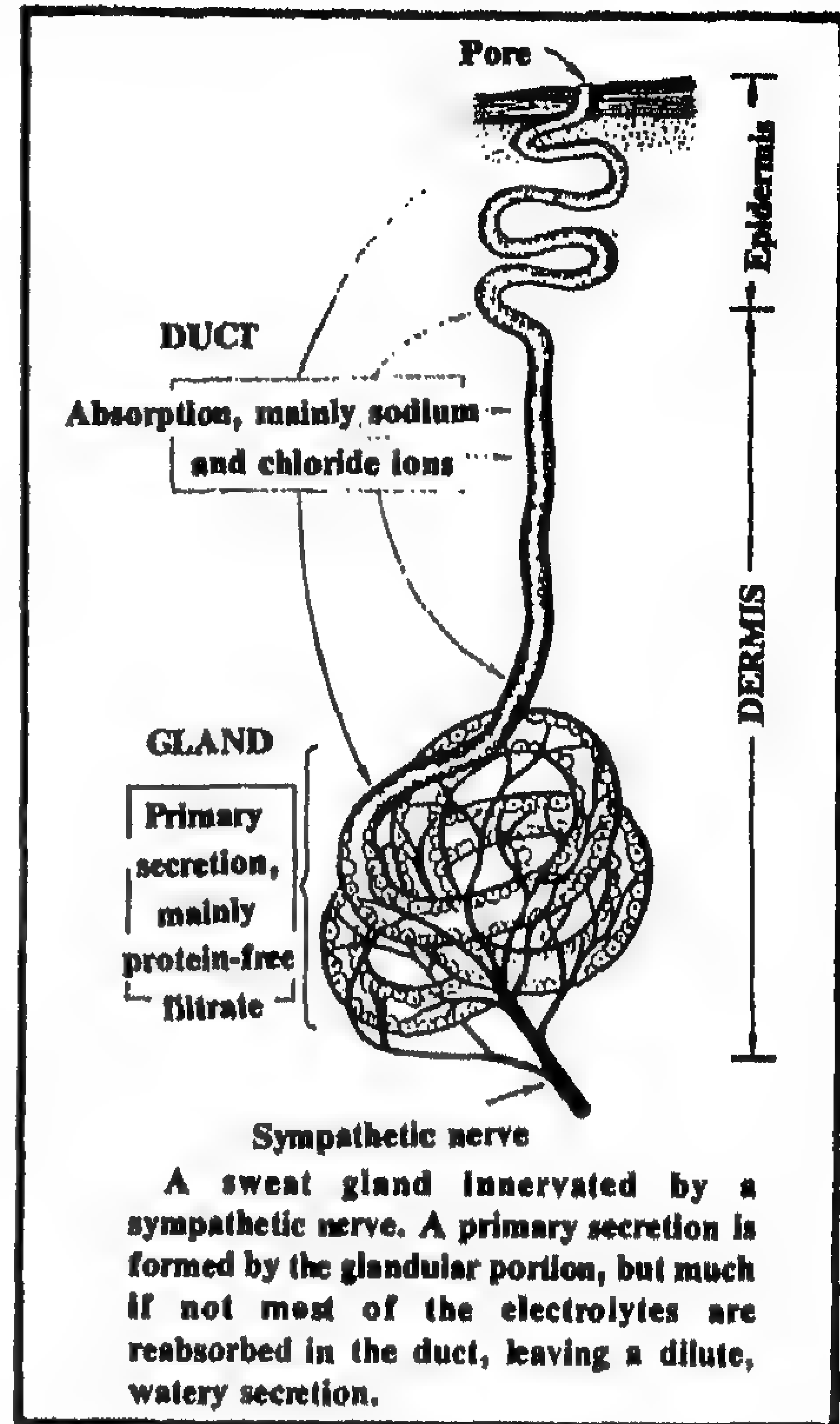
Types of surgical suture

**susceptibility** استعداد . قابلية للمرض
**susceptible** مُستَعد . قابل
**suspension** مُعَلَّق . تعليق
**suspensory** معلّق
**sutura** غُرْزة . خياطة . دَرْز
**suture** خياطة . دَرْز . تدريز . خيط . غُرزة
absorbable s., خياطة قابلة للامتصاص
apposition s., خياطة مصاقبة
approximating s., خياطة مقرِّبة
basilar s., الدرز القاعدى
blanket s., خياطة البطانة
buried s., خياطة مختفية أو مدفونة
catgut s., خيط القُصّاب (من أمعاء الماشية)
coapting s., خياطة مطبقة
connell s., خياطة بشكل حرف U
continuous s., خياطة متصلة
coronal s., الدرز التاجى أو الأكليلى
Cushing s., خياطة « كوشنج »
frontal s., الدرز الجبهى
fontotemporal s., الدرز الجبهى الصدغى
interrupted s., خياطة متقطعة
lambdoid s., الدرز اللامى
mattress s., خياطة المنجِّد
occipital s., الدرز القذالى
occipitoparietal s., الدرز القذالى الجدارى
purse- string s., خياطة المصر . خياطة الصِرَّة
sagittal s., الدّرز السهمى
silkworm s., خيط وتَر دودة القز
temporal s., الدّرز الصُّدغى
twisted s., غُرزة ملتوية
**swab** مِسْحة . ربذة . ماسحة (قطعة من الشاش)
**swallowing** بَلْع
**swarming** محتشد . عَجّ
**sweat** عَرَق
s. gland غدة عَرَقيّة
**sweating** تعرُّق



Sutures of the skull
(internal surface of the vault)

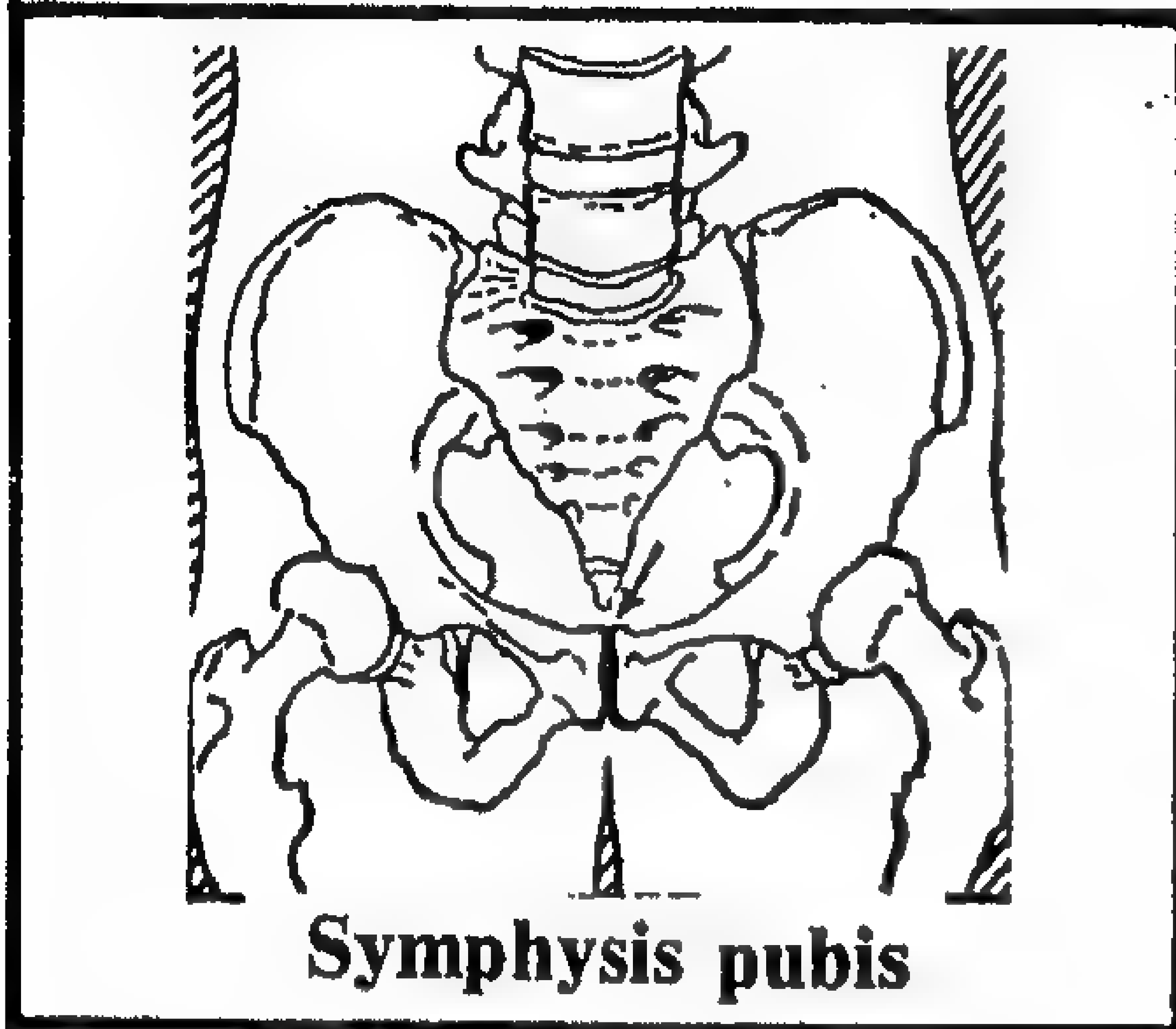
**swelling** تورُّم . انتفاخ
**sycoma** ثؤلولة . سعدانة
**sycosis** السوقمِيّة . قوباء الذقن . جرب الحلاقين
s. barbae سوقمية اللحية
**Sydenham's chorea** رَقْص « سايدنهام »
**symbion** مُعايش . مكافل
**symbiosis** معايشة . تكافل
**symblepharon** الالتزاق . التصاق الجفن بالمقلة
**symbol** رَمْز
**symbolism** الرَّمزيّة
**symbolization** الترامُز
**symmetrical** متناسق . متناظر
**symmetry** تناسق . تناظر
**sympathectomy** قطع العصب السمبتاوى . قطع الوُدّى أو الشُّبكى
**sympathetic** سمبتاوى . وُدّى
**sympatheticotonia** تغلُّب الوُدى
توتر العصب السمبتاوى
**sympathetoblast** أرومة الخلية الوديّة . الخلية السمبتاوية الأوليّة
**sympathic** سمبتاوى . وُدّى
**sympathicoblast** أرومة الخلية الوديّة .
**sympathoblast**
**sympathicoblastoma** ورم الأرومة الوديّة

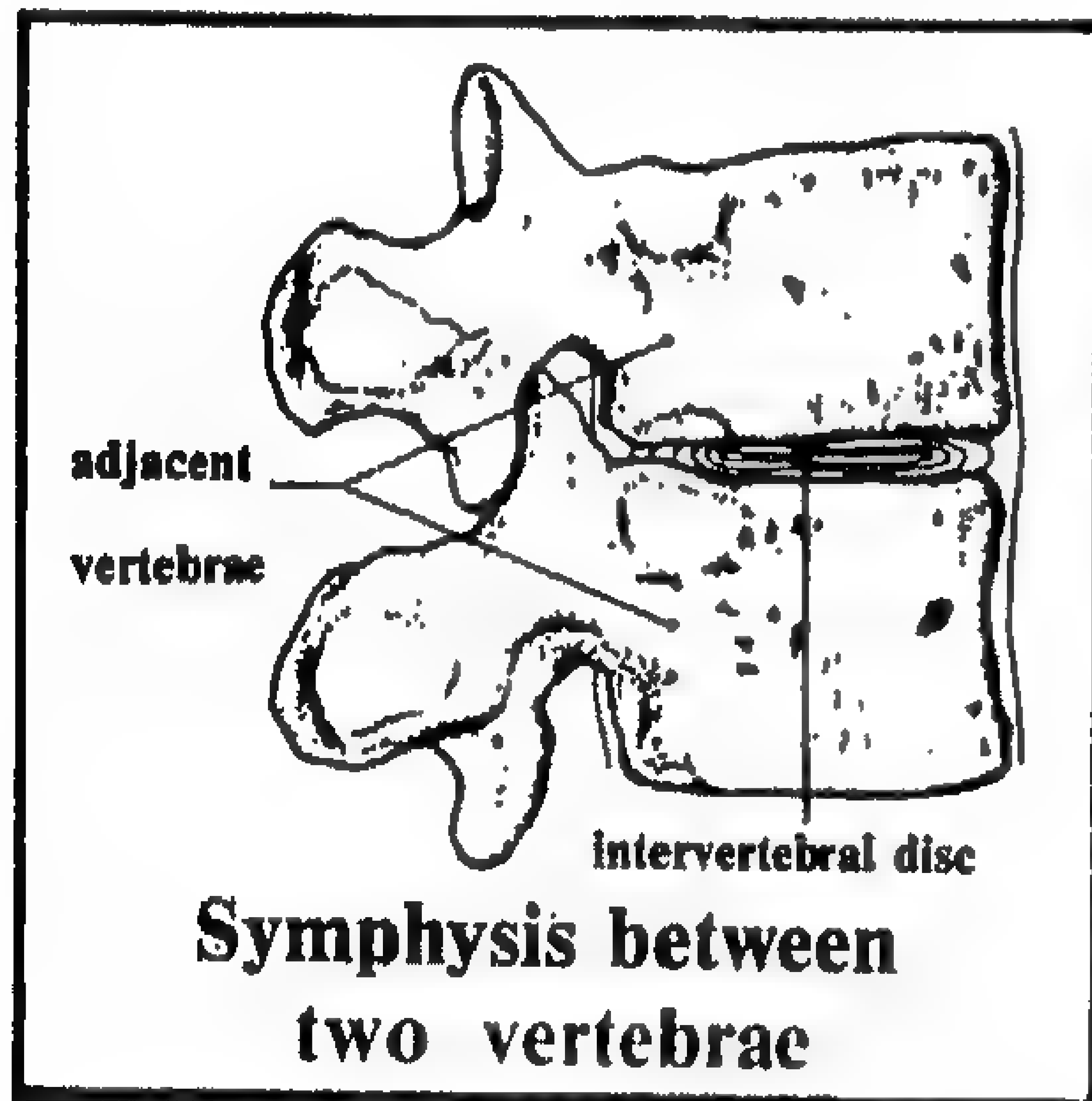


A sweat gland innervated by a sympathetic nerve. A primary secretion is formed by the glandular portion, but much if not most of the electrolytes are reabsorbed in the duct, leaving a dilute, watery secretion.

**sympathicotonia** تغلّب الودّى . توتر العصب السمبتاوى
**sympathicotropic** انتاء ودّى . منحاز للسمبتاوى
**sympathoblast** أرُومة الخلية الوديّة
**sympathoblastoma** ورم أرُومة الخلية الوديّة
**sympathogonia** سليفة الخليّة الوديّة
**sympathogonioma** ورم سليفة الوديّة
**sympatholytic** شالّ الودّى . حالّ السمبتاوى
**sympathoma** ورم ودّى
**sympathomimetic** محاكى الودّى . شبيه بالسمبتاوى
**sympathy** تعاطُف .
**symphyses** ارتفاقات . التحامات
**symphysiectomy** قطع الارتفاق العانى
**symphysiolysis** حلّ الارتفاق العانى

**symphysiorrhaphy** رفو الارتفاق العانى
**symphysiotomy** شق الارتفاق العانى
**symphysis** ارتفاق . إلتحام
s. menti الارتفاق الذَقنى
s. pubis الارتفاق العانى

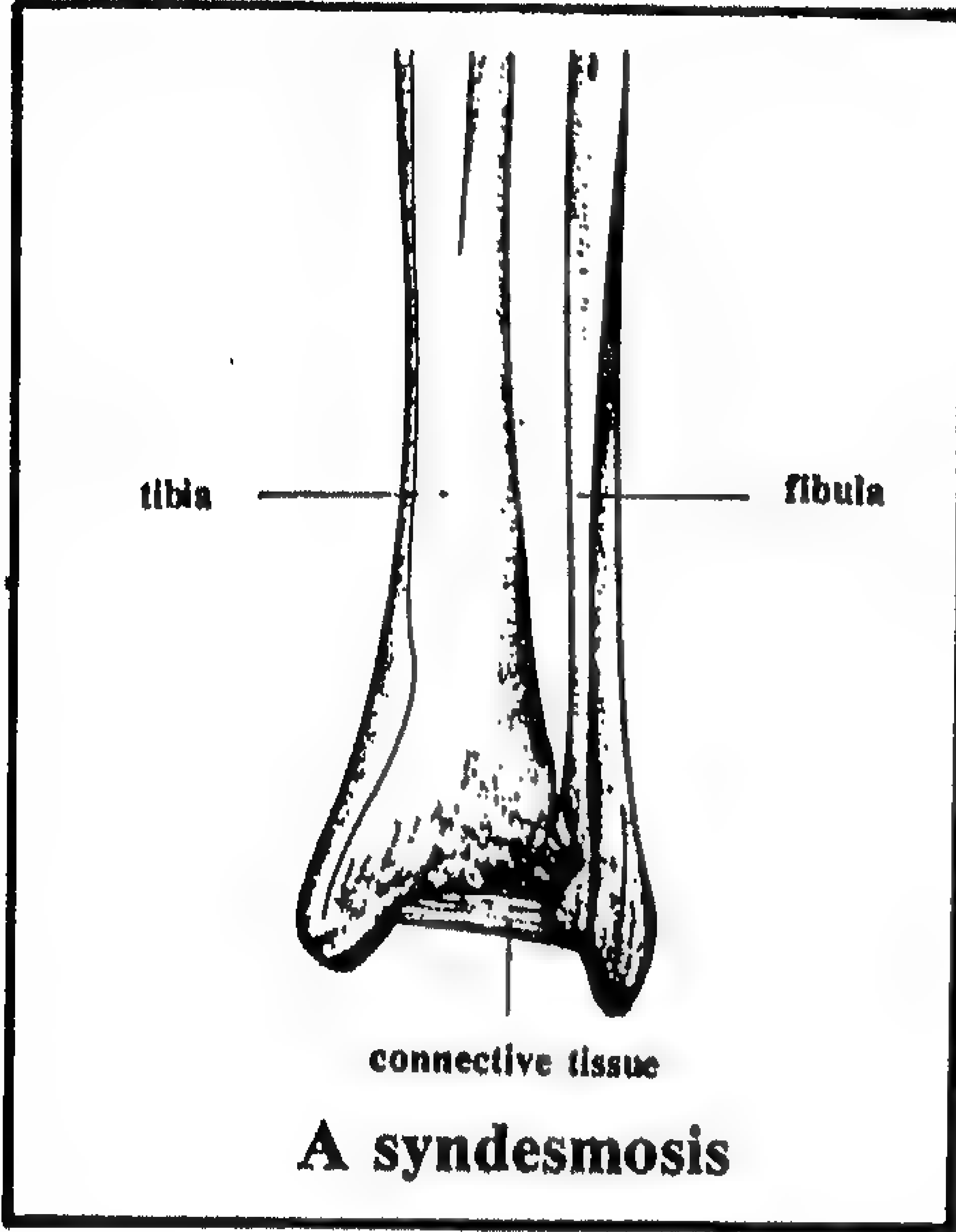

Symphysis pubis



Symphysis between two vertebrae

**symphysodactylia** ارتفاق أو التحام الأصابع
**symptom** عَرَض
**symptoms** أعراض المرض
abstinence s., أعراض الانقطاع أو الامتناع
cardinal s., أعراض رئيسية أو أساسية
constitutional s., أعراض البنية (عامة)
local s., أعراض موضعية
pathognomonic s., أعراض مميزة . أعراض واصمة
subjective s., أعراض شخصية
withdrawal s. أعراض الامتناع
**symptomatic** عَرَضى
**symptomatology** مبحث الأعراض . مجموعة أعراض المرض
**syn-** معًا . مصاحب . مندمج . متحد ( سابقة )
**synapse** اشتباك . اتصال
**synapsis** تشابك . إيثاق
**synarthrosis** مفصل ثابت . مفصل غير متحرِّك
**synchesis** تميُّع زجاجية العين
**synchondrosis** مفصل غضروفى ثابت . مفصل معظَّم الغضاريف
**synchondrotomy** شقّ أو فصل الارتفاق العانى
**synchronism** تزامُن . مُعاصَرة
**synchronous** متزامن . مُعاصر
**synclonus** تقلُّص ارتجافى . رعشة متزامنة . رَمَع متزامن
**syncopal** غَشْيى . غشيانى . إغمائى
**syncope** غَشْية . غشيان . إغماء
vasovagal s., غشيان وعائى حائرى
**syncytioma** ورم المدمج الخلوى . ورم مخلاوى
**syndactylia** = **syndactylism** اندماج الأصابع . تكفف الأصابع
**syndactylus** مُندمِج الأصابع . مُكَفَّف الأصابع
**syndactyly** ارتفاق أو اندماج الأصابع . تكفُّف الأصابع
**syndesis** إيثاق . التصاق مفصلى
**syndesmectomy** قطع الرِّباط
**syndesmectopia** انخلاع الرِّباط . رباط هاجر
**syndesmitis** التهاب الرِّباط أو الأربطة . إلتهاب الملتحمة
**syndesmo-** رباط . رباطى . النسيج الضَّام ( سابقة )
**syndesmoma** ورم النسيج الضام

**syndesmopexy** تثبيت رباطى . التثبيت بالأربطة
**syndesmophyte** نبت عظمى رباطى
**syndesmoplasty** تقويم أو ترقيع الرّباط
**syndesmorrhaphy** رفو الرّباط
**syndesmosis** مفصل ليفى . تمفصل ليفى . اتحاد رباطى

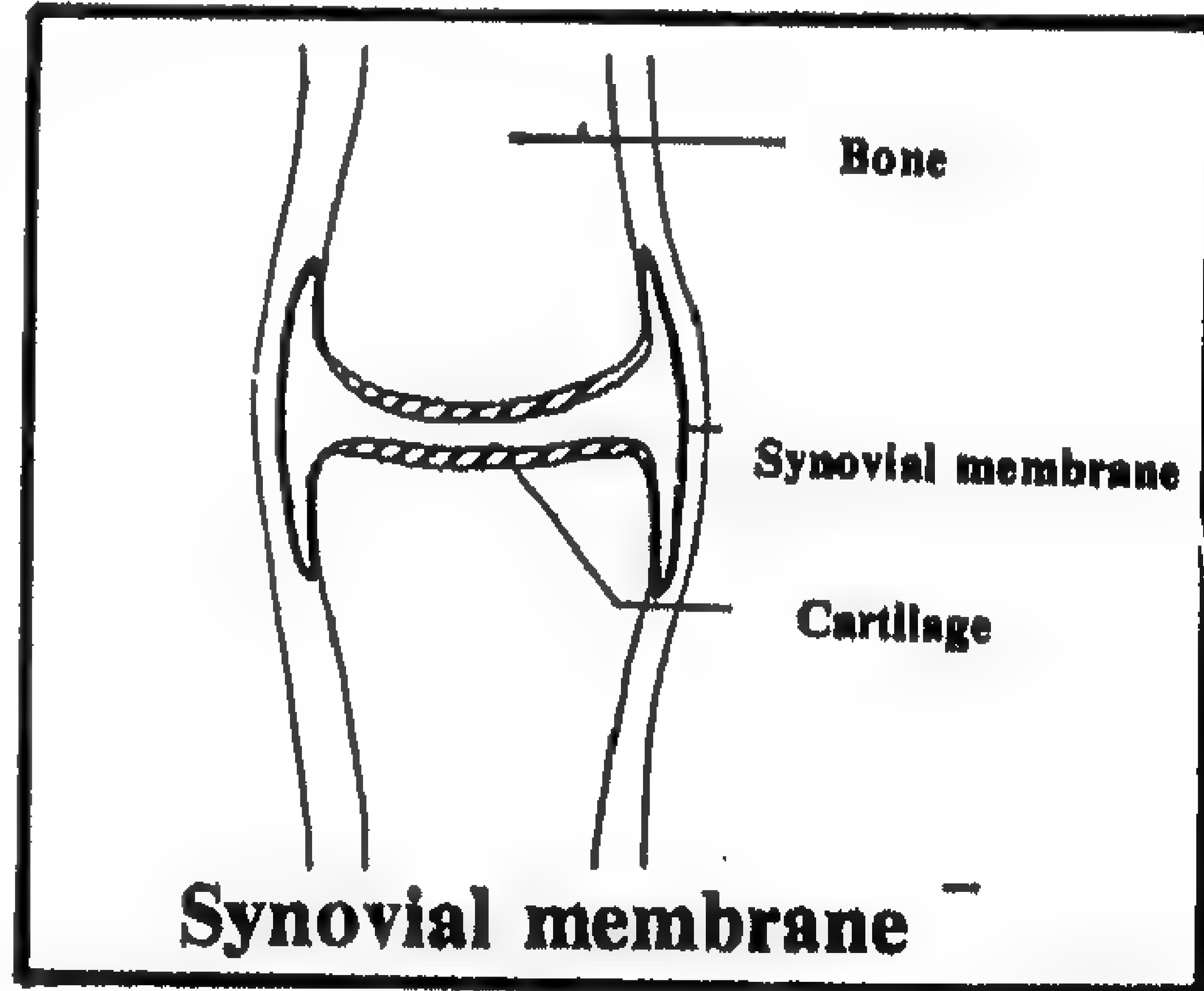


**A syndesmosis**

**syndesmotomy** شق الرباط . تشريح الرباط
**syndrome** مُتلازِمة ( مجموعة من الأعراض تميّز المرض )
- Adams-Stokes s., متلازمة « آدمزوستوكس »
- anginal s., متلازمة ذبحيّة
- Cushing s., متلازمة « كوشينج »
- Horner's s., متلازمة « هرنر »
- nephrotic s., متلازمة كُلائية

**synechia** التصاق القُزحيّة . التصاق مرضى
**synechotomy** قطع التصاق القُزحيّة . قطع الالتصاق
**synergenesis** تولد تآزرى . نظرية التوالد الجبلى فى عموم الخلايا
**synergetic** متآزر . متعاون
**synergia** التآزر . التعاون
**synergic** مؤازر . متعاون
**synergism** المؤازرة . التعاونية
**synergistic** مؤزرى . تعاونى
**synergy** التآزر . التعاون
**synesthesia** حِسّ مُشارك . حِسّ مُصاحِب
**synidrosis** تعرُّق مُشارك . إعراق مُصاحِب
**synizesis** السداد . غلق
- s. pupillae إنسداد البؤبؤ أو الحدقة

**synkinesia** = **synkinesis** حركة مشاركة أو مشتركة
**synorchism** اتحاد الخصيتين
**synosteotomy** شقّ المِفصل . تشريح المفصل
**synostosis** اتحاد عظمى
**synovectomy** شقّ الغشاء الزّليلى . استئصال الغشاء الزُّلالى
**synovia** الزّليل . السائل الزُّلالى
**synovial** زليل . زلالى . متعلق بالسائل الزُّلالى
- s. membrane, الغشاء الزُّلالى



**Synovial membrane**

**synovin** زُليلين . سايبوفين
**synovioma** = **synovialoma** ورم زُليلى . ورم الغشاء الزُّلالى
**synovitis** التهاب الغشاء الزُّلالى
**synreflexia** توافق الانعكاسات . ترافُق المُنعَكَسات
**syntaxis** مَفصيل . تمفصُل
**syntexis** هُزال . لحال

**synthesis** تركيب . صَوْغ
**synthesize** يُركِّب
**synthetic** تركيبى
**syntripsis** كَسْر مُتَفَتِّت
**syphilid** = طفح سِفْلى .
**syphilide** بثرات جلدية زُهرية
**syphilis** الزُّهرى . السِفْلس
latent s., زهرى كامِن
quaternary s., زهرى رابِعى
secondary s., زهرى ثانوى
tertiary s., زهرى ثالِثى
**syphilitic** متعلِّق أو مصاب بالزهرى
**syphiloid** شبيه الزُّهرى
**syphilophobia** رُهاب الزُّهرى . خوف شديد من الإصابة بالزُّهرى
**syrigmus** طنين الأذن . صفير الأذن
**syringadenoma** ورم قنوات غدد العَرَق . ورم المَسيل العَرَقى
**syringe** مِحْقَنة . مِحْقَن
**syringectomy** استئصال أو قطع الناسور
**syringitis** التهاب النفير . التهاب قناة استاكيوس
**syringo-** نفير . نفيرى . ناسورى . قناة ( سابقة )
**syringobulbia** تكهُّف البَصلة . . تكهُّف النخاع المستطيل
**syringocele** قيلة نُخاعيّة
**syringocoele** قناة النُّخاع الشّوكى أو الحبل الشّوكى
**syringocystoma** ورم عرق تكهُّفى . ورم الغدد العرقية الكيسى
**syringoma** ورم الغدد العَرَقيّة
**syringomeningocele** قيلة سحائية كهفية . فتق السحايا الكهفى
**syringomyelia** تكهُّف النخاع
**syringomyelitis** . التهاب النُّخاع الكهُّفى
**syringomyelocele** قيلة نخاعية كَهفيّة
**syringotomy** شقّ الناسور
**syrinx** نفير . ناسور
**syrup** = شراب
**syrupus**
**system** = جهاز . مجموع
**systema**
**systematic** جهازى . منهاجى .
**systemic** = نظامى . بَدَنى
**systole** انقباض
atrial s. (auricular s.) انقباض أُذَينى
extra s., انقباض خارج أو زائد
ventricular s., انقباض بطينى
**systolic** انقباضى
**systremma** تقلُّص مؤلم بعضلات بطن الساق ( السَّمانة )




**T. A. B.**
لُقاح ت . ا . ب (ضد التيفويد والباراتيفويد)
**tabacco** الطباق . التبغ
**tabes** ضَنَى . هزال . السُّهام . الخلجان .
t. dorsalis
الخلجان الحَرَكى . ضَنَى ظهرى(زهرى عصبى)
**tabetic** خلجانى . مُضْنَى
**tabetiform**
شبه ضنوى . خلجانى أو سهامى الشكل
**table** منضدة . لوْحة . خوان . جدول
**tablet** قُرص . حبة دواء
**taboparalysis**
شلل ضنوى . شلل عتهى سهامى
**taboparesis**
خذَل ضنوى . شلل ضنوى
**tabophobia** رهبة الخلجان . رُهاب الضَّنى
**tabula** لوحة . جدول . منضدة
**tabular** لوحى . جدولى . منضدى
**tache** نُقْمة
**tachogram** مخطط السُّرعة
**tachography** تخطيط السُّرعة
**tachometer** مقياس السُّرعة
**tachy-, tacho-**
سرعة . تسرُّع . إسراع (سابقة)
**tachycardia** إسراع القلب
atrioventricular t .
إسراع قلبى أُذَينى بُطَينى
auricular t., إسراع قلبى أُذَينى
paroxysmal t., إسراع قلبى نَوْبى
ventricular إسراع قلبى بُطَينى
**tachycardiac** متسرِّع القلب
**tachygenesis** التكوُّن أو التولُّد السريع
**tachylalia** تسرُّع الكلام
**tachylogia**
**tachymeter** تاكيمتر . مقياس السرعة
**tachyphagia** التسرُّع فى الأكل . سَرَع الأكل
**tachyphrasia**
التسرُّع فى التكلُّم . سَرَع النطق
**tachyphrenia**
فرط النشاط العقلى . سَرَع الفكر
**tachyphylaxis** تسرُّع المناعة أو التحصين .
**tachypnea** البهر . النهجان . إسراع التنفُّس
**tachyrhythmia** تسرُّع النظم . إسراع القلب
**tactile** لَمْسى . مَسّى
**taction** اللَّمْس . الإدراك باللمس
**tactometer** مقياس اللمس أو الحس
**tactual** لَمْسَى
**tactus** لَمْس
**taedium** سأم . سآمة . مَلَل
**Taenia** الشريطية . الشريطيات (ديدان)
T. nana الشريطية القزمة
T. saginata الشريطية الجرداء أو العزلاء
T. solium الشريطية الوحيدة
**taenia** شريط . شريطية
**taeniasis** داء الشريطيات
**tag** زائدة . لُحَيْمة
**tagma** طقم . طُغْمة . مجموعة جزئيات

**tail** ذَيْل . ذَنَب

**talalgia** ألم الكاحِل . وجع الكَعْب أو العَقِب

**talc** = **talcum** تلك . سليكات المغنسيوم

**talipes** الحَنَف . فدع القدم . تشوّه القدم

t., calcaneovalgus تشوه عقبي خارج

t. calcaneovarus تشوه عقبي داخل

t. calcaneus حَنَف عَقِبي . تشوه عقبي

t. cavus تشوه أجوف

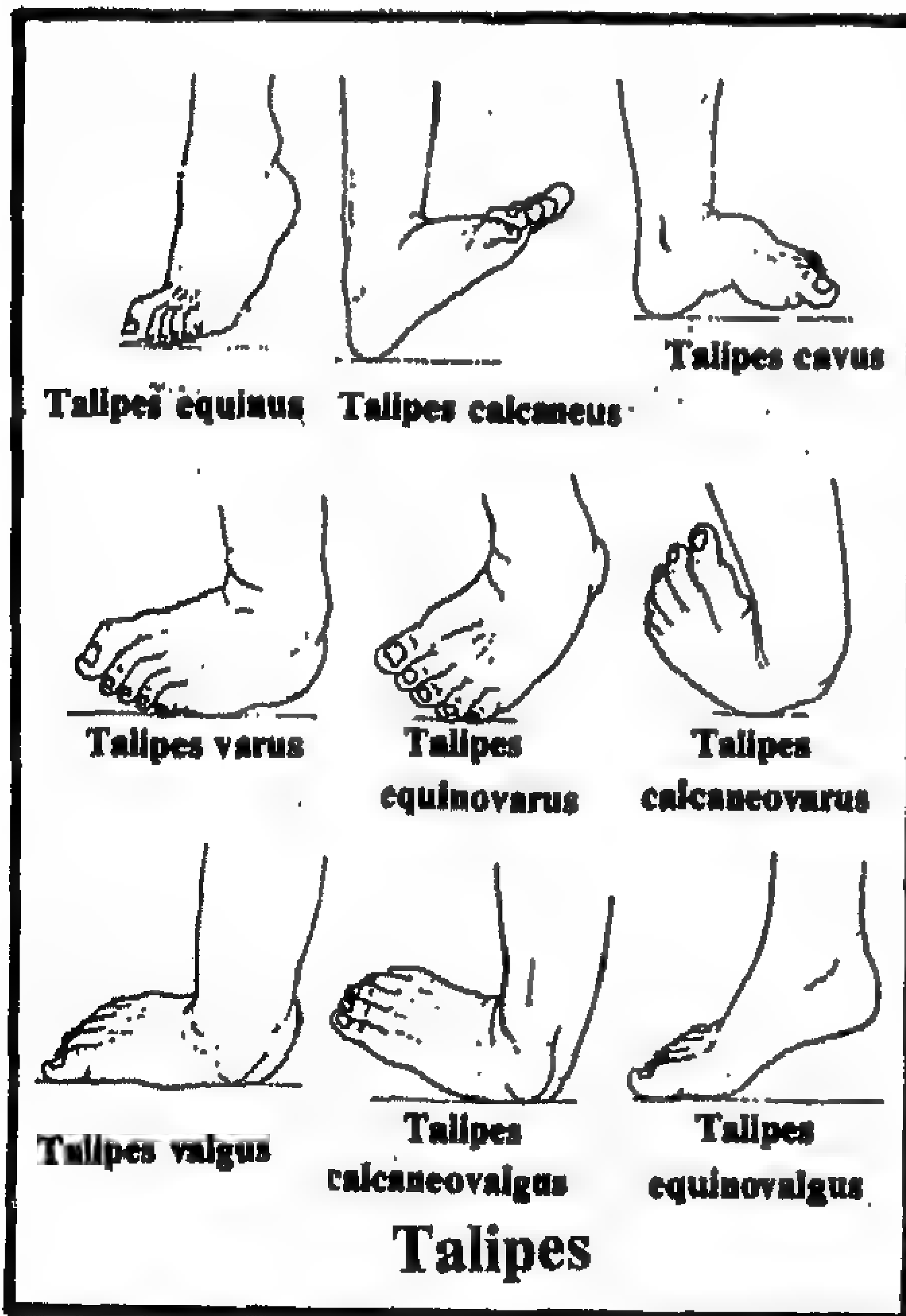
t. equinovalgus تشوه فرسي خارج .

t. equinovarus تشوه فرسي داخل

t. equinus تشوه فرسي (مثل قدم الفرس)

t. valgus تشوه خارج

t. varus تشوه داخل



Talipes

**talipomanus** حَنَف اليد.اليد الدبوسية.تشوّه اليد

**talo-** كرسوعي . عقبي . قنزعي . كاحلي . كَعْبَوي (سابقة) .

**talocalcaneal** كعبوي عَقِبي

**talocrural** كاحِلي ساقي

**talofibular** كَعْبَوي شظَوي

**talonavicular** كَعْبَوي قارِبي

**taloscaphoid** كَعْبَوي زَوْرَقي

**talotibial** كَعْبَوي ظُنبوبي . عقبي قصبي

**talus** الكَعْبي . العظم القنزعي

**tamarind** = **tamarindus** تمر هندي

**tambour** دف . طَبْلة . طَبل

**tampon** حَشوة . سدادة قطنية لحشو الجروح النازفة

**tamponade** انحشاء . يحشو (حشو جراحي باستخدام السدادة أو الحشوة )

cardiac t., انحشاء التّامور (انضغاط القلب لوجود سائل في التامور)

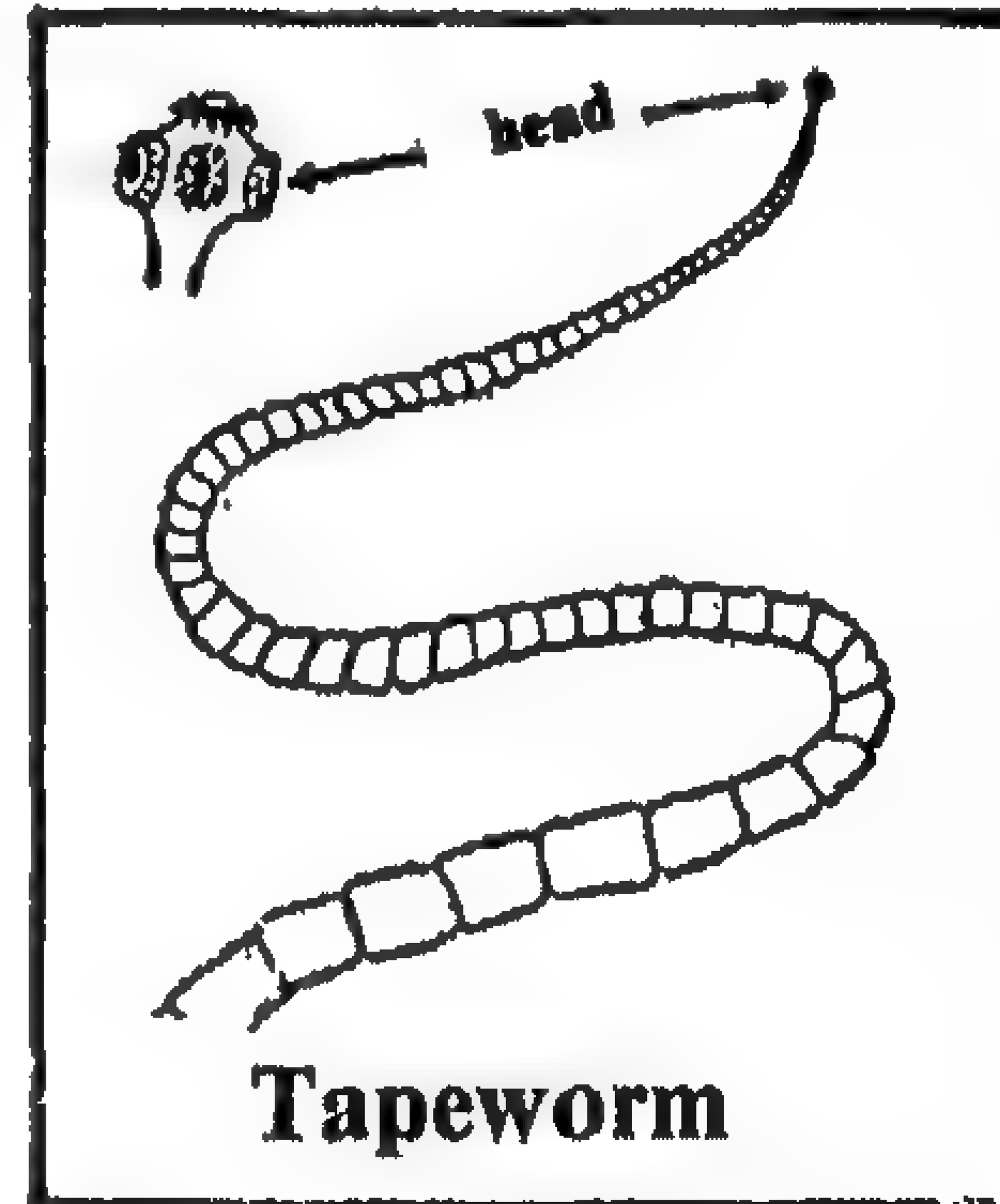
**tannic acid** حمض التنيك . حامض الدباغة

**tanning** الدَّبْغ

**tap** صنبور . يقرع . يبْزُل

**tapetum** طبقة . بِساط . غطاء

**tapeworm** الدّودة الشريطية



Tapeworm

**taphophilia** ألفة المقابِر

**taphophobia** رُهاب الانقبار ( الدفن حيًا )

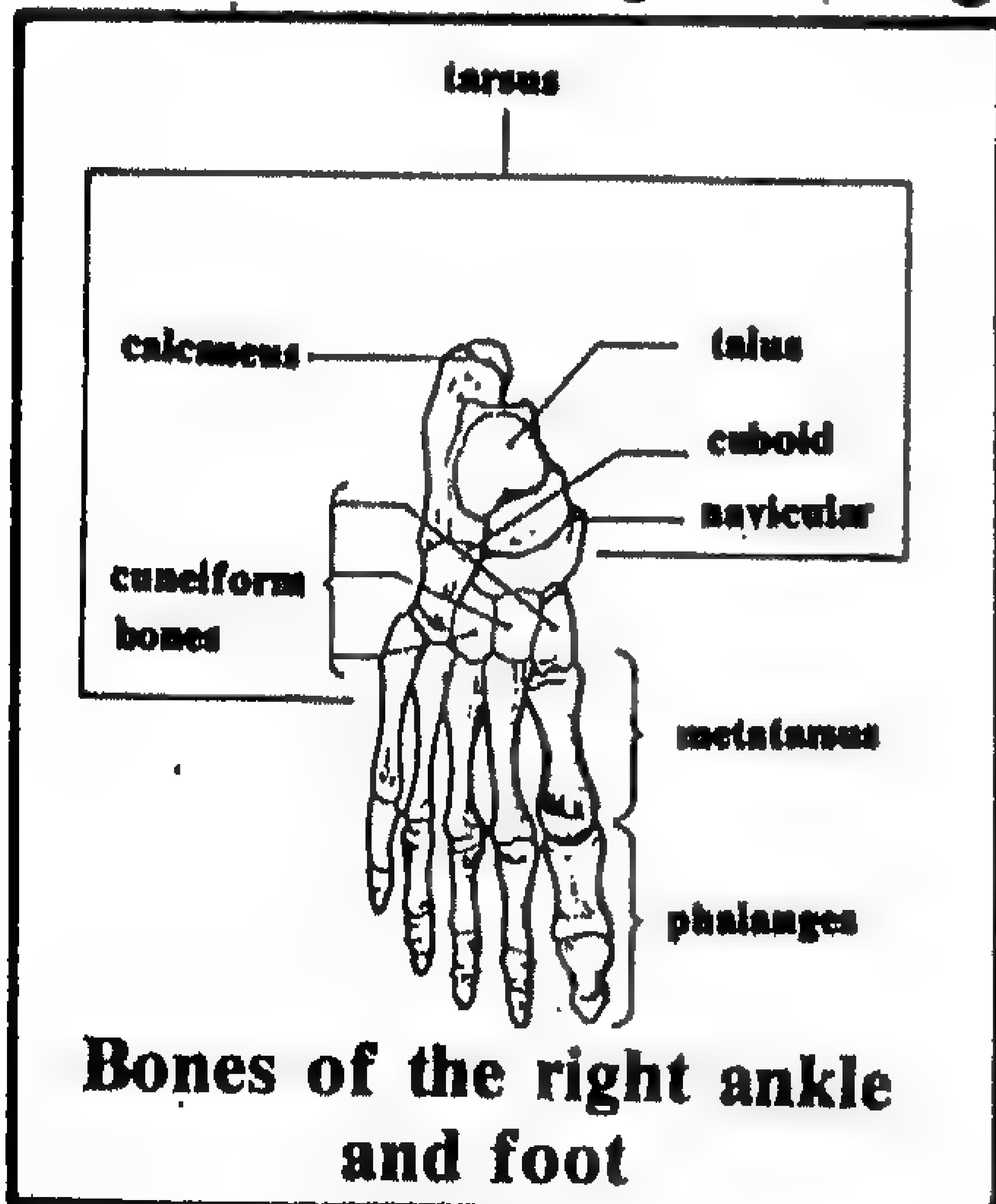
**tapping** بَزْل . قَرْع

**tar** قَطْران . زفت

**Taraxacum** طرخشقون . الحشيشة المرّة عشبة أسنان الأسد

**target** هَدَف

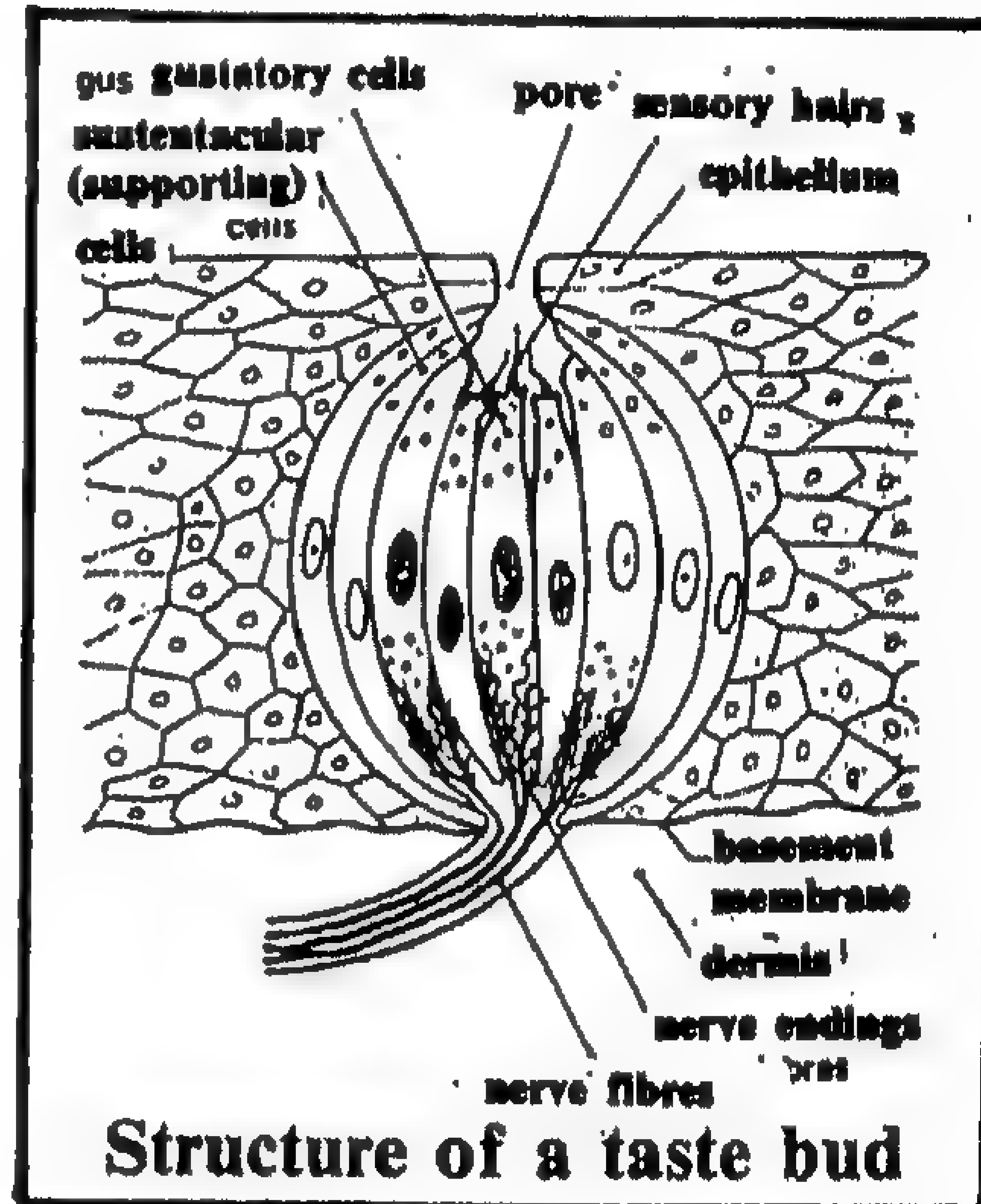
t. cells خلايا هَدفيّة (على شكل الهدف)
**tarsal** رسغي قدمي (رصغي)،متعلق بغضروف الجفن
**tarsalgia** ألم رسغ القدم (الرصغ)
**tarsectomy** قطع غضروف الجفن . استئصال عظام الرُّصغ
**tarsitis** التهاب غضروف الجفن . التهاب الرُّسغ
**tarso-** جفني . رسغي قدمي أو الرصغ (سابقة)
**tarsomalacia** تليُّن الغضروف الجفني
**tarsomegaly** ضِخم عظم العقب . تضخُّم الرُّصغ
**tarsometatarsal** رصغي مِشطي
**tarso-orbital** غضروفي حجاجي
**tarsophalangial** رصغي سُلامي
**tarsoplasty** تقويم أو ترقيع غضروف الجفن
**tarsorrhaphy** رفوُ غضروف الجفن
**tarsotarsal** رصغي . وسط الرصغ
**tarsotibial** رصغي قصبي
**tarsotomy** شقّ غضروف الجفن
**tarsus** رُسْغ القدم . الرُّصغ . غضروف الجفن



Bones of the right ankle and foot

**tartar** الطرطير . الدُّردى . جير الأسنان
t. emetic الطرطير المقّيء
**tartaric acid** حامض الطرطريك

**taste** طعم . مذاق . ذَوْق
t. bud بُرعم التذوُّق
**tattooing** وَشم
**taxis** رَدّ . استجابة غير إرادية
**- taxis** انتحاء . غير إرادى (لاحقة)
**taxonomy** تَسْميّة . فن تصنيف الكائنات
**t. d. s.** ثلاث مرات يومياً
**tears** دموع
**teaspoon** ملعقة شاى
**technical** تقنى . إصْلاحى . فنّى

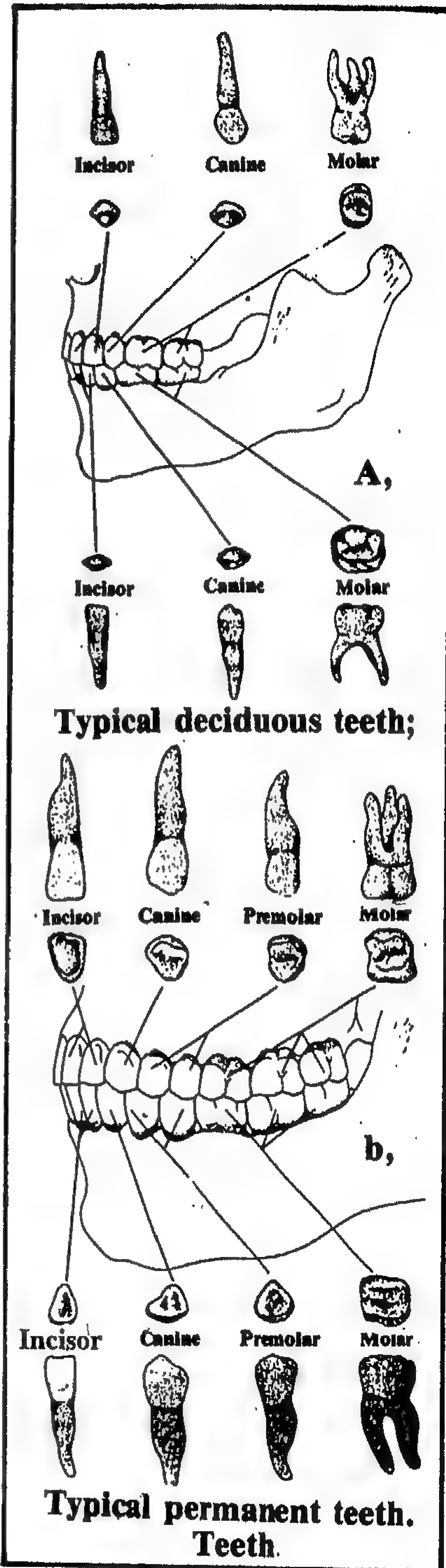


Structure of a taste bud

**technician** تقنى فنّى
**technique** تقنية . مهارة فنية
**technology** تقنيّات . تكنولوجيا . علم الصناعة
**tectorial** سَقْفى
**tectorium** سَقْف
**tectospinal** سَقْفى شَوْكى
**teeth** أسنان . أضراس
accessional t., الأضراس الدائمة
angular t., الأنياب
artificial t., أسنان صناعية
bicuspid t., النواجذ . الأضراس الأمامية أو الأضراس ثنائية الشُّرفات
canine t., الأنياب

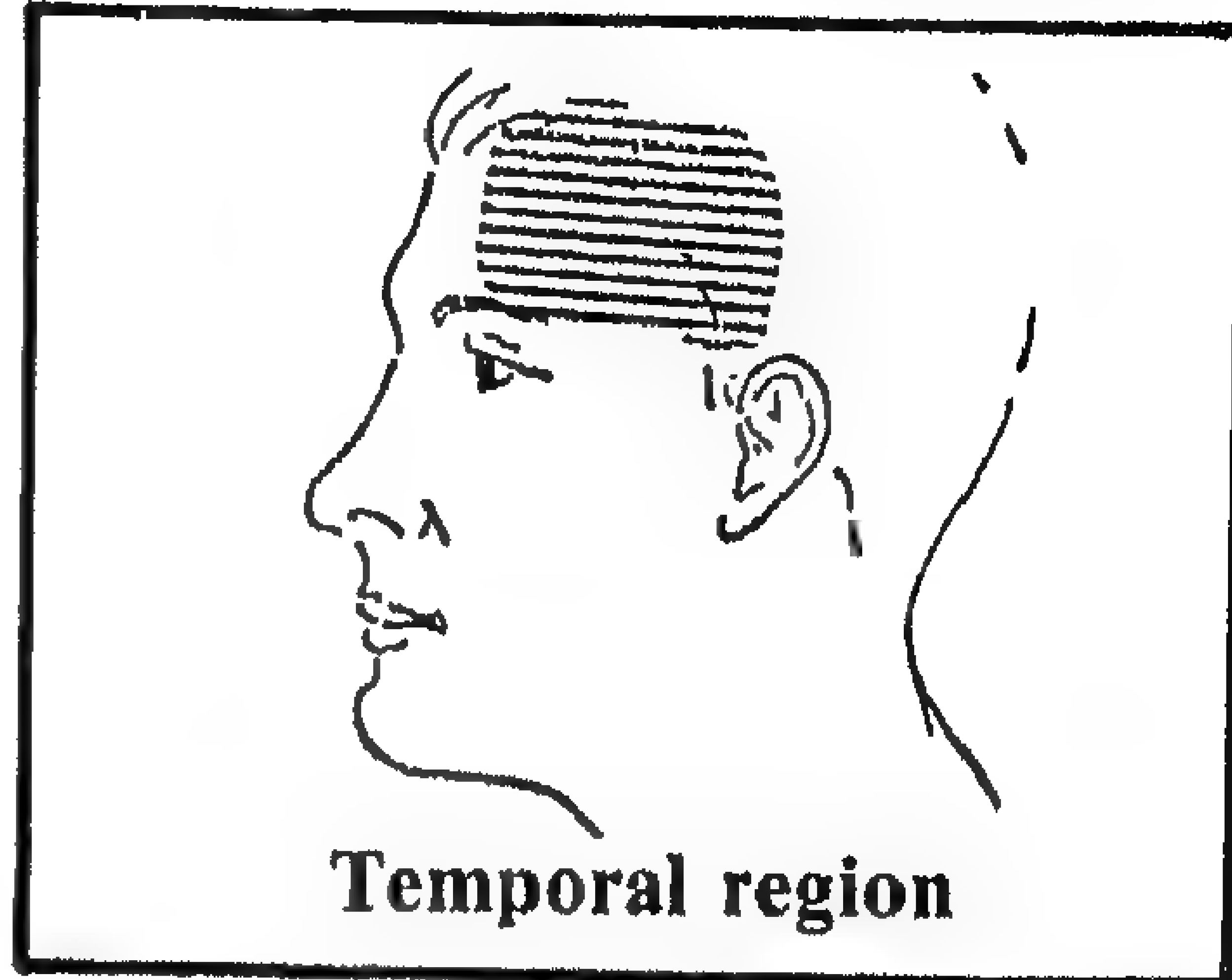
cuspid t., الأنياب
deciduous t., الأسنان المؤقتة أو اللّبنية
fused t., أسنان ملتحمة
impacted t., أسنان محشورة أو متناشبة
incisor t., القواطع
labial t., الضواحك
mandibular t.. الأسنان الفكيّة
maxillary t.,
الأسنان الفَقْميّة . أسنان الفكّ العلوى
metal t., أسنان معدنية
milk t.,
الأسنان اللبنية أو الأسنان المؤقتة
molar t., الطّواحن .. الأضراس الخلفية
mottled t., أسنان مُبقّعة
permanent t., الأسنان الدائمة
premolar t.,
الضّواحك . الأضراس الأمامية
wisdom t., أضراس العقل

**teething** تَسْنين . تنبُت الأسنان
**tegmen** غِطاء .. لحاف
**tegmental** غطائى . لحافى
**tegmentum** غِطاء . لحاف
**tegument** جِلد . غطاء
**tegumental** = **tegumentary** جلدى . غطائى
**tela** نسيج زقيق . نسيجة
t. choroidea نسينجة
t. conjunctiva نسيجة ضامّة
**telalgia** ألم منعكس ( ألم مسمَّع )
**telangiectasia** توسُّع الأوعية الشعريّة
**telangiectasis**
**telangiitis** التهاب الأوعية الشعريّة
**telangioma**
ورم الشُعَيْرات المتوسّعة . ورم شُعَيرى اتساعى

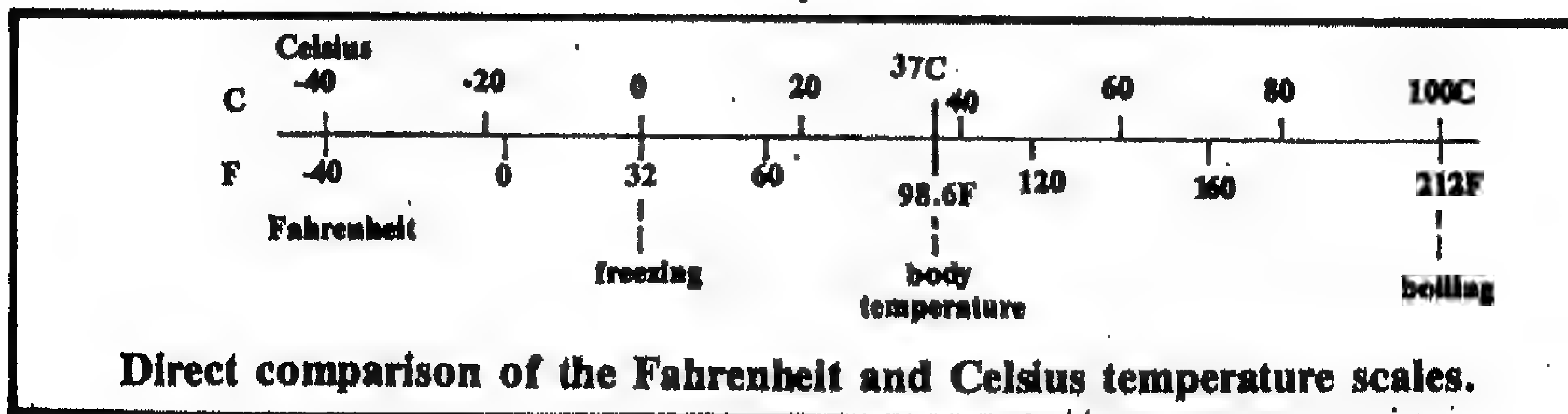



Typical deciduous teeth;
Typical permanent teeth.
Teeth.

**tele-** بُعد . بَعيد (سابقة)
**telecardiogram** مُخطَّط قلبي بعيد (بالتليفون)
**telecardiogaphy** تخطيط قلبي بعيد (بالتليفون)
**telecardiophone** مسماع القلب عن بُعد (بالتليفون)
**teleceptor** مستقبل عن بُعد
**telencephalon** الدماغ الأمامي . الدماغ النّهائي
**telepathy** قراءة الأفكار . اتصال الخواطر
**teleradiography** تصوير بالأشعة عن بُعد . (لجعل الأشعة متوازية)
**telo-** انتهائي (سابقة)
**telodendrion** فرع عصبي انتهائي دقيق .
**telodendron** = تشجُّر انتهائي .
**telophase** الطور الأخير أو النهائي
**telotism** منتهى الفاعلية . انتصاب التعضيب الكامل
**temper** = مِزاج . طبع
**temperament**
  bilious t., مِزاج صَفْراوي
**temperate** مُعْتدل
**temperature** حرارة . درجة حرارة
  absolute t., درجة حرارة مطلقة
  basal t., درجة حرارة أساسية
  critical t., درجة حرارة حَرِجة
  maximum t., درجة حرارة قُصْوى
  minimum t., درجة حرارة صُغْرى
**temple** صُدْغ
**temporal** صُدْغي . زمني
  t. region المنطقة الصُدْغية
**temporalis** صُدْغي . العضلة الصُدْغية


Temporal region

**temporary** وقتي . مؤقت
**temporo-auricular** صُدْغي أُذُني
**temporofacial** صُدْغي وَجْهي
**temporomalar** صُدغي وَجني
**temporopontine** صُدغي جِسْري
**temporozygomatic** صُدغي وَجْني
**tenacious** لَزِج . متماسك . متين
**tenaculum** صِنّارة . مِشْبَك
**tenalgia** ألم الوتر
**tenderness** إيلام . التألم بالضغط
**tendinitis** التهاب الوَتَر
**tendinoplasty** تقويم أو ترقيع الوَتَر
**tendinous** وَتَري
**tendo**, وتــر
  t. calcaneus وَتَر « أخيل »
**tendolysis** تحرير الوتر . حل الوتر
**tendon** وَتَر
**tendosynovitis** التهاب الغمد الزلالي للوَتَر
**tendovaginal** وَتَري غِمْدي

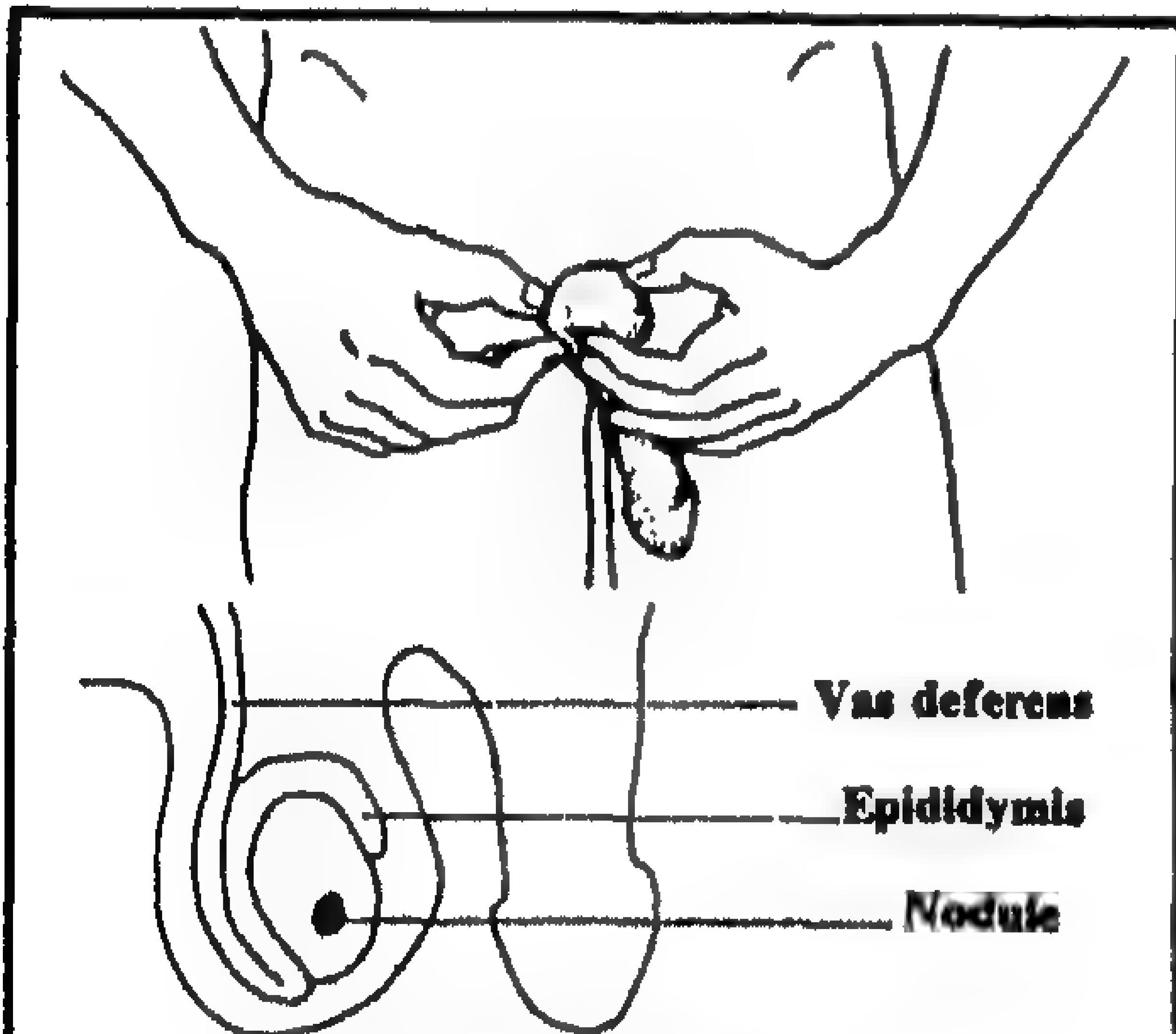


Direct comparison of the Fahrenheit and Celsius temperature scales.

**tendovaginitis** التهاب الوَتَر والغِمْد
**tendotomy** قطع الوَتَر
**tenectomy** قطع وَتَرى
**tenesmus** الزَّحير . التعنِّى الحزق . تَعْنية
**tenia (taenia)** شريط . الدودة الشريطية
**teniacide** مبيد للشريطيّات
**teniafuge** طارد للشريطيّات
**teno-, ten-** وتر . وترى (سابقة)
**tenodesis** تثبيت الوَتَر
**tenodynia** ألم الوَتَر
**tenolysis** تحرير الوَتَر . حلّ الوَتَر
**tenomyoplasty** تقويم وَتَرى عضلى
**tenomyotomy** قَطْع وَتَرى عضلى
**Tenon's capsule** محفظة « تنون »
**tenonectomy** استئصال الوتر
**tenonitis** التهاب الوتر . إلتهاب محفظة « تنون »
**tenonometer**
تنونومتر . مقياس ضغط العين (المُقلة)
**tenontitis** التهاب الوتر
**tenonto-,** وتر . وترى (سابقة)
**tenontodynia** ألم الأوتار
**tenontography** وصف الأوتار
**tenontology** علم الأوتار
**tenontothecitis** التهاب غِمْد الوَتَر
**tenophyte** تكلّس وترى . نامية وتريّة
**tenoplasty** تقويم الأوتار
**tenorrhaphy** رفو الوَتَر
**tenositis** التهاب الوَتَر
**tenostosis** تعظُّم أو تكلُّس الوَتَر
**tenosuspension** التعليق بالوَتَر
**tenosuture** خياطة الوَتَر
**tenosynovectomy** استئصال غِمْد الوَتَر
**tenosynovitis** التهاب غِمْد الوَتَر
**tenotomy** قطع الوَتَر
**tenovaginitis** إلتهاب غِمْد الوَتَر
**tense** مُوَتَّر . مشدود . عصبى

**tension** تَوَتُّر
  **arterial t.,** التوتر الشريانى
  **electric t.,** القوة الكهربية المحرِّكة
  **gaseous t.,** تمدد الغـاز
  **muscular t.,** الشد العضلى
  **premenstrual t.,** توتُّر قبل الحيض
  **surface t.,** التوتر السطحى
**tensor** الموترة . عضلة موترة
**tent** خَيمة
**tentacle** لامِسَة . قرن استشعار
**tentative** بَدَئىّ
**tentorial** خَيْمى
**tentorium** خَيْمة
  t. cerebelli خيمة المخيخ
**tephromyelitis** التهاب سنجابية النُّخاع
**ter-** ثُلاثى (سابقة)
**tera-** تيرا . تيريليون أو مليون مليون
(أو ١٠^١٢) . (سابقة)
**teracurie** وِحدة تِراكيورى
**teras** مَسْخ ( جنين مُشوَّه )
**teratism** مَسْخيّة
**terato-** مَسْخى (سابقة)
**teratodermoid** ورم جلدانى مسخى
**teratogen** مَاسِخ . مولِّد مسخى
**teratogenesis** المَسْخيّة (توليد المسيخ)
**teratogenic** ماسِخ . مسبب المَسْخ أو التشوُّه
**teratology** علم المُسوُخ أو التشوّهات
**teratoma** وَرَم مَسْخ . ورم مسخى
**tergal** ظَهرى
**tergolateral** ظَهرى جانبى
**teres** طويل ومستدير . حبلى . مدملك
**teres major** المُدَمْلَكة الكبيرة (عضلة)
**terer minor** المُدَمْلَكة الصغيرة (عضلة)
**term** فَصْل . مدة . أَجل
**terminal** نهائى . انتهائى
**termination** إنهاء . نهاية
**terminology** علم المصْطلحات

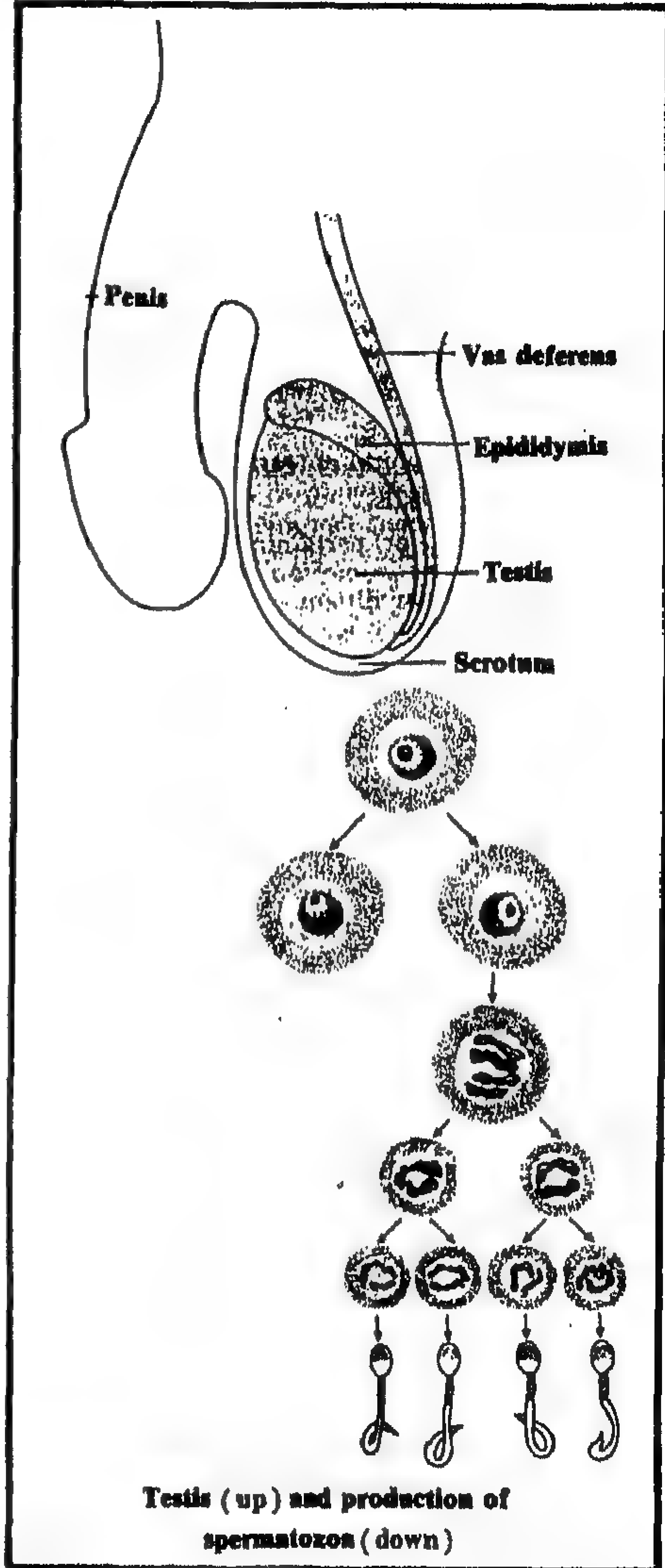
**ternary** الثالث . ثُلاثى
**tertian** ثلاثى
t. fever الحمى الثلاثية
**tertiary** الثالِث . ثالِثى
**tertigravida** ثالثة الحَمْل
**tertipara** مُثلِثة . ثلاثية الولادة
**test** اختبار
**test meal** وجبة إختبار
**testalgia** ألم الخُصْيَة
**testectomy** قطع الخُصية
**testes** خُصَى (جمع خصية) . الخصيتان
**testicle** خُصْيَة
**testicular** خُصْوى . متعلّق بالخصية
testicular self- examination
الفحص الذاتى للخصية (للكشف المبكّر عن الأورام)




**Your best hope for early detection of testicular cancer is a simple three minute monthly self-examination. The best time is after a warm bath or shower, when the scrotal skin is most relaxed.**
**Roll each testicle gently between the thumb and fingers of both hands. If you find any hard lumps or nodules, you should see your doctor promptly. They may not be malignant, but only your doctor can make the diagnosis.**
**Following a thorough physical examination, your doctor may perform certain x-ray studies to make the most accurate diagnosis possible.**

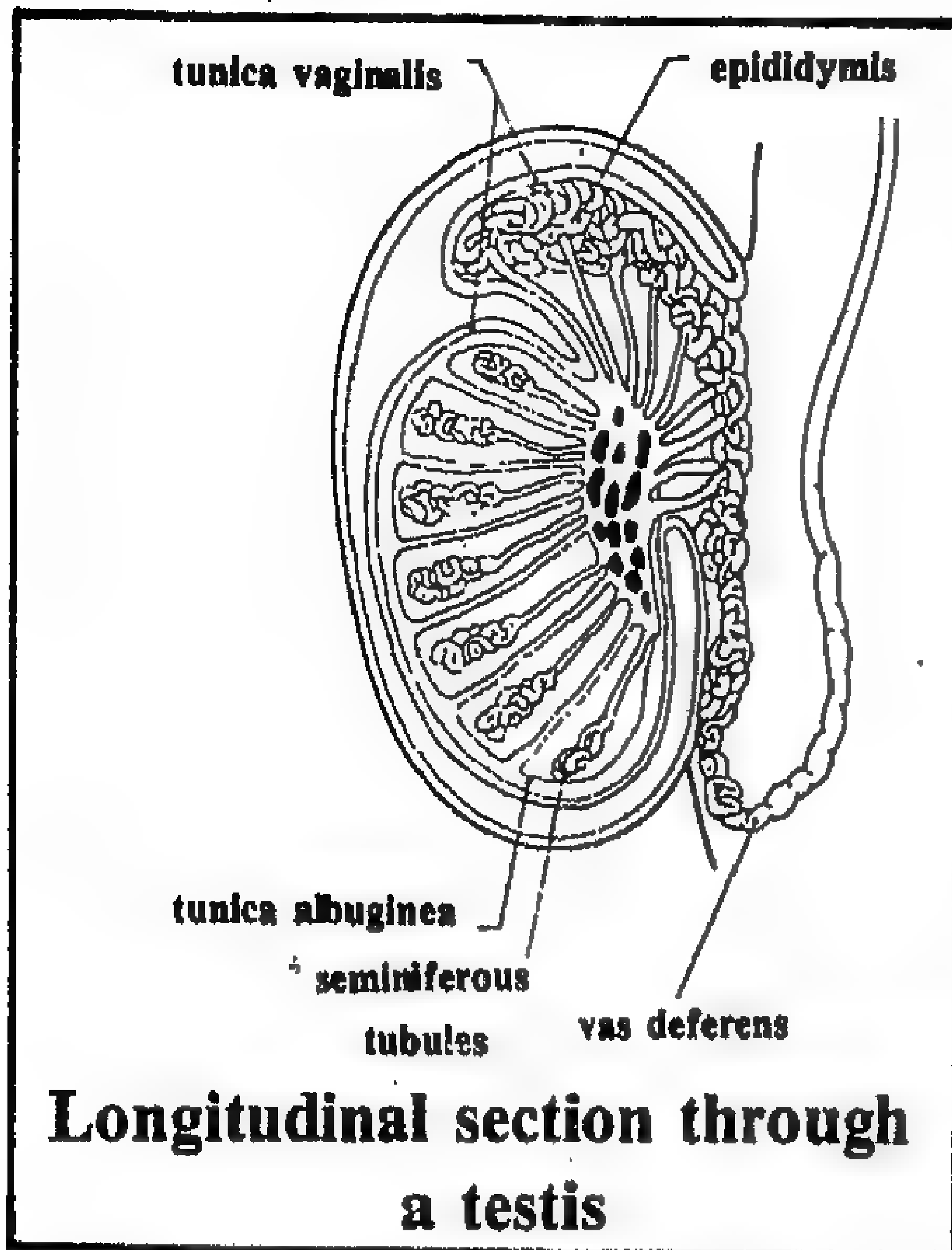
Testicular self-examination

**testiculoma** ورم خُصْوى
**testis** خُصْيَة



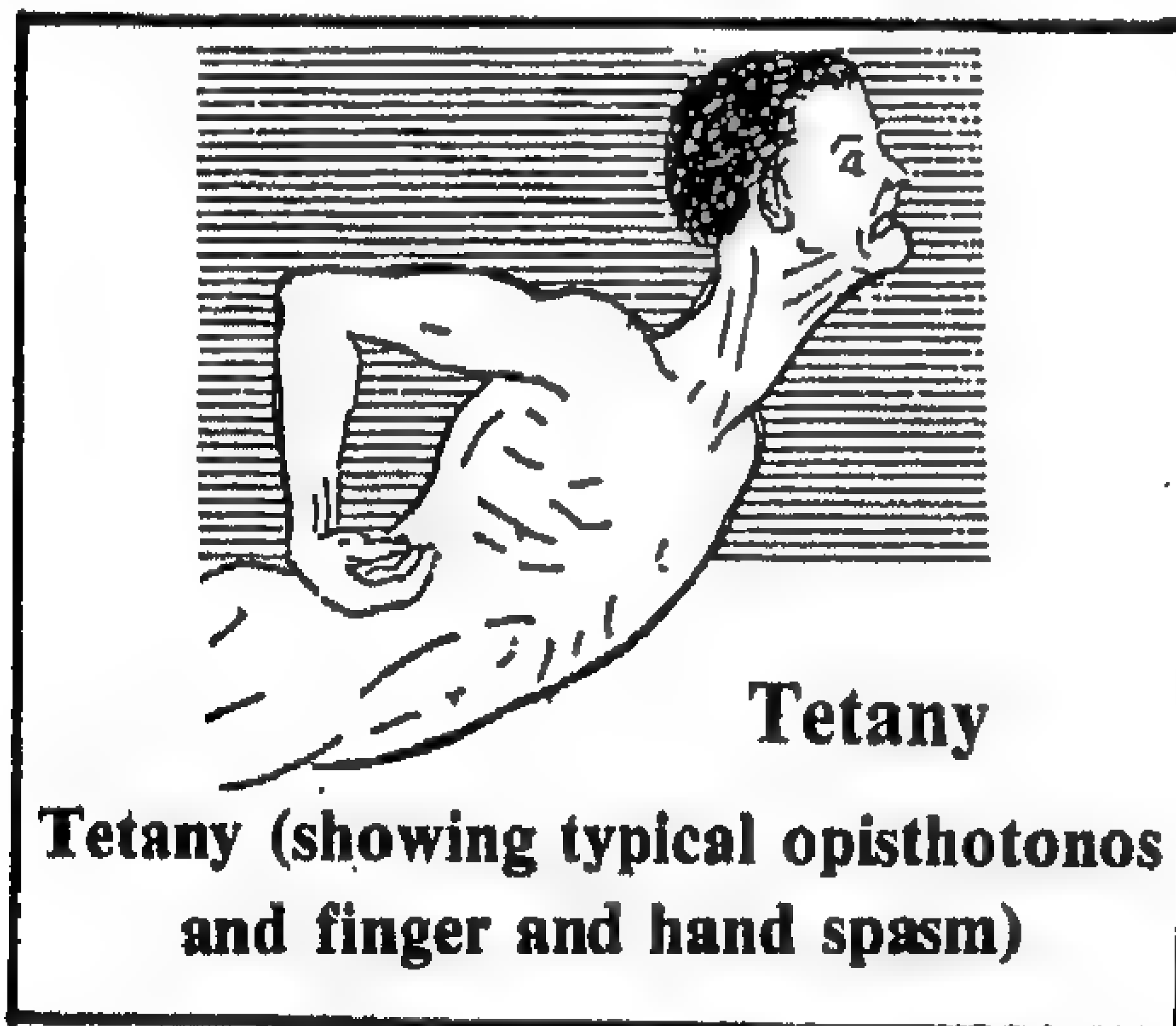

Testis ( up ) and production of spermatozoa ( down )

**testitis** التهاب الخصية
**testosterone** تستوستيرون . ستيرويد خُصْوى . هورمون خُصْوى
**tetania (tetany)** تكزُز تقلص (لنقص الكالسيوم)
t. gravidarum تكزُز حملى
**tetanic**
كُزازى . تيتانوسى مسبب الكزاز أو تقلّص العضلات



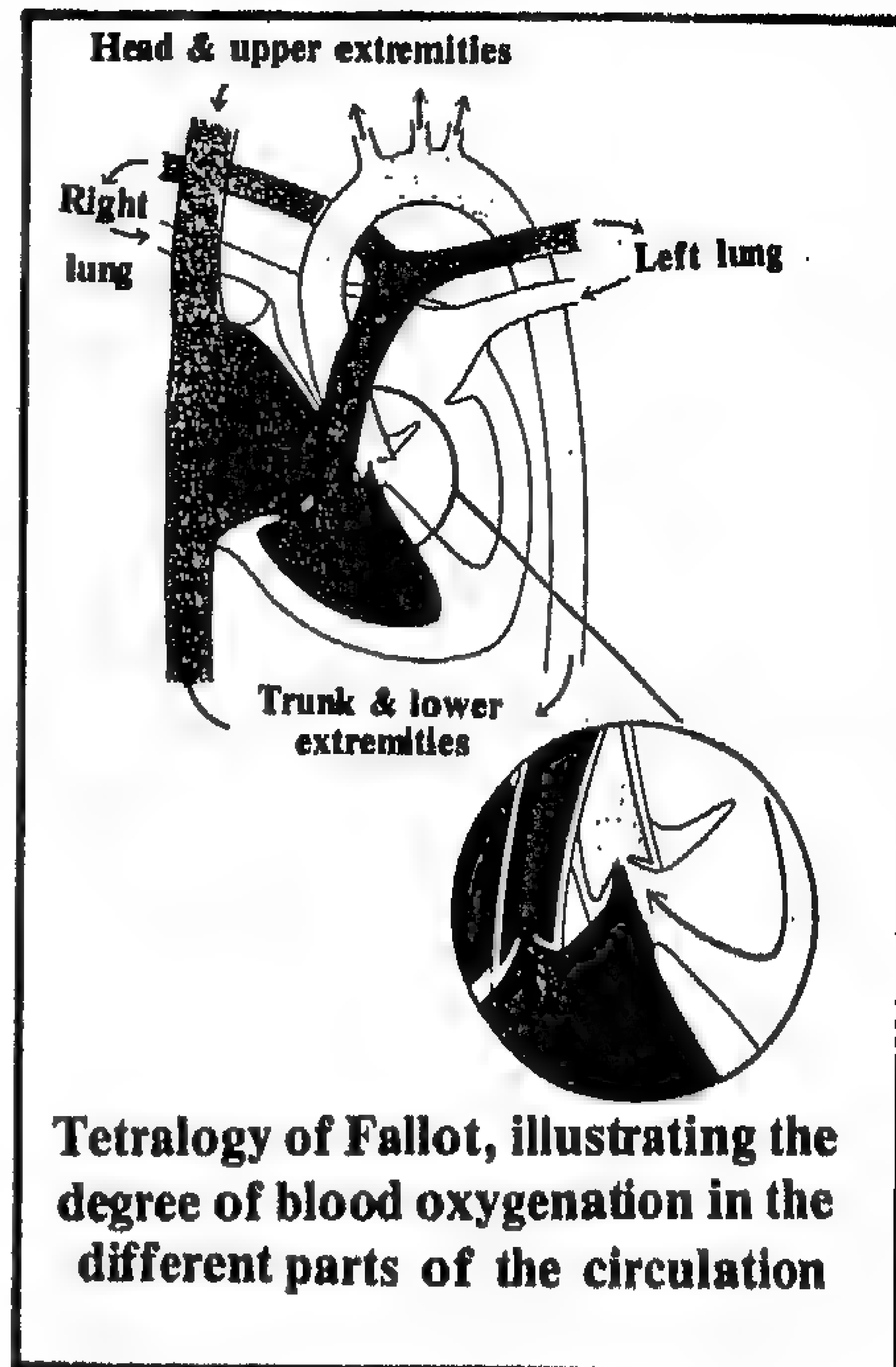

**Longitudinal section through a testis**

**tetanus** الكُزاز . التيتانوس
t. neonatorum الكُزاز الوليدى
**tetany** تكزُّز . تقلُّص عضلى




**Tetany (showing typical opisthotonos and finger and hand spasm)**

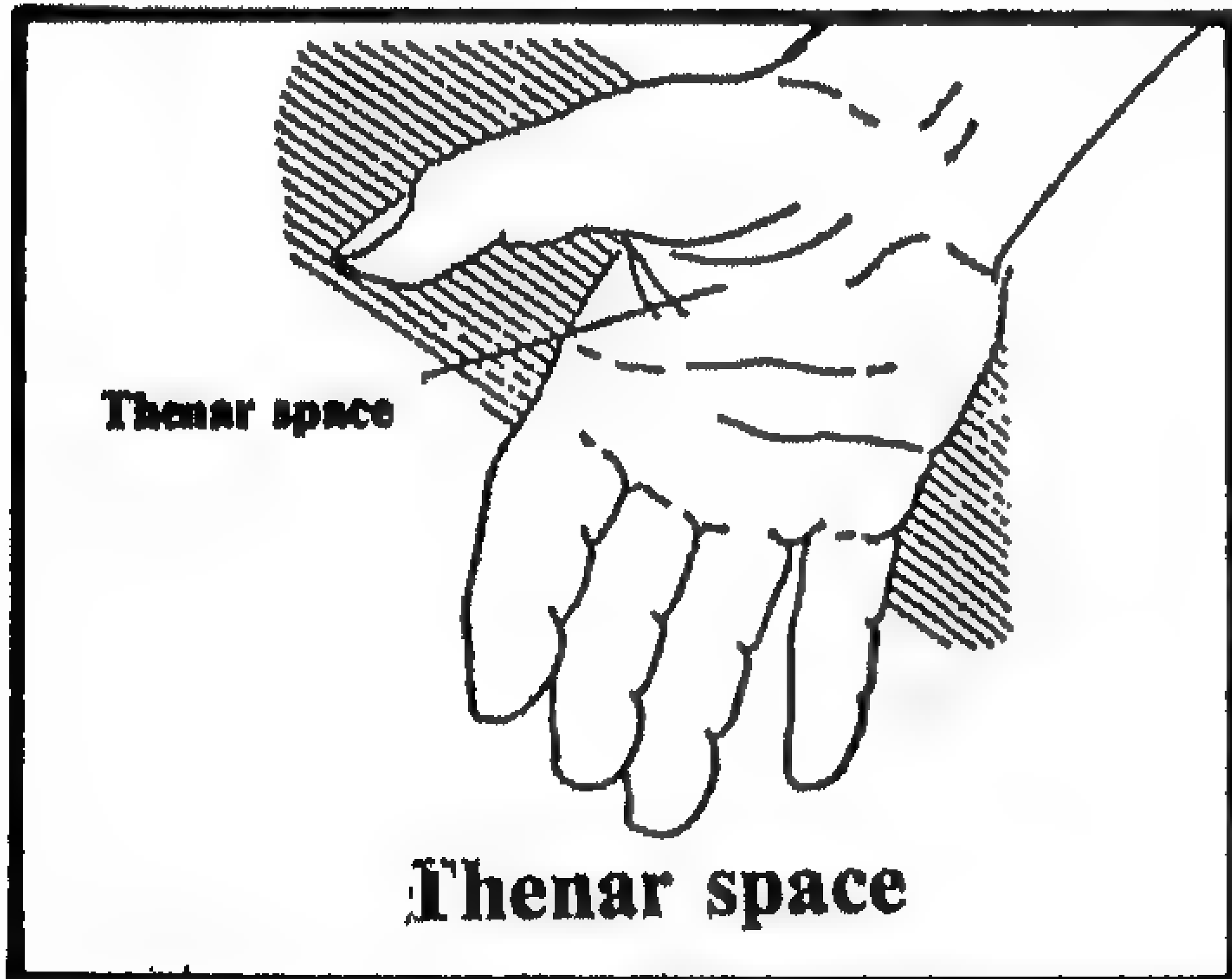
**tetartanopia** عَمَى رُبْعى (عمى للأزرق والأصفر)
**tetra-** رباعى (سابقة)
**tetrabrachius** رُباعى الأذْرُع
**tetrad** رُباعى . مُرَبّع
**tetralogy** رُباعية
Fallot's tetralogy
رباعية « فالوت » . تشوُّهات « فالوت » الرباعيّة
**tetramazia** رُباعيّة الأثداء




**Tetralogy of Fallot, illustrating the degree of blood oxygenation in the different parts of the circulation**

**tetraplegia** شلل رُباعى
**tetrapus** رُباعى الأقدام
**tetravaccine** لُقاح رُباعى
**tetravalent** رُباعى التكافؤ
**texis** حَمْل
**textoma** ورم نسيجى
**texture** نسيج . بناء . حياكة
**thalamencephalon**
المخ السريرى . الدماغ المهادى
**thalamic** مهادى . سريرى
**thalamocele** البُطين الثالث للمُخ
**thalamocortical**
سريرى قِشْرى . مِهادى قِشْرى
**thalamocrural** مِهادى ساق
**thalamolenticular** مِهادى عُدَيْسى
**thalamopeduncular** مِهادى ساق
**thelamotomy** شق المهاد
**thalamus** المِهاد . السرير البصرى للمُخ

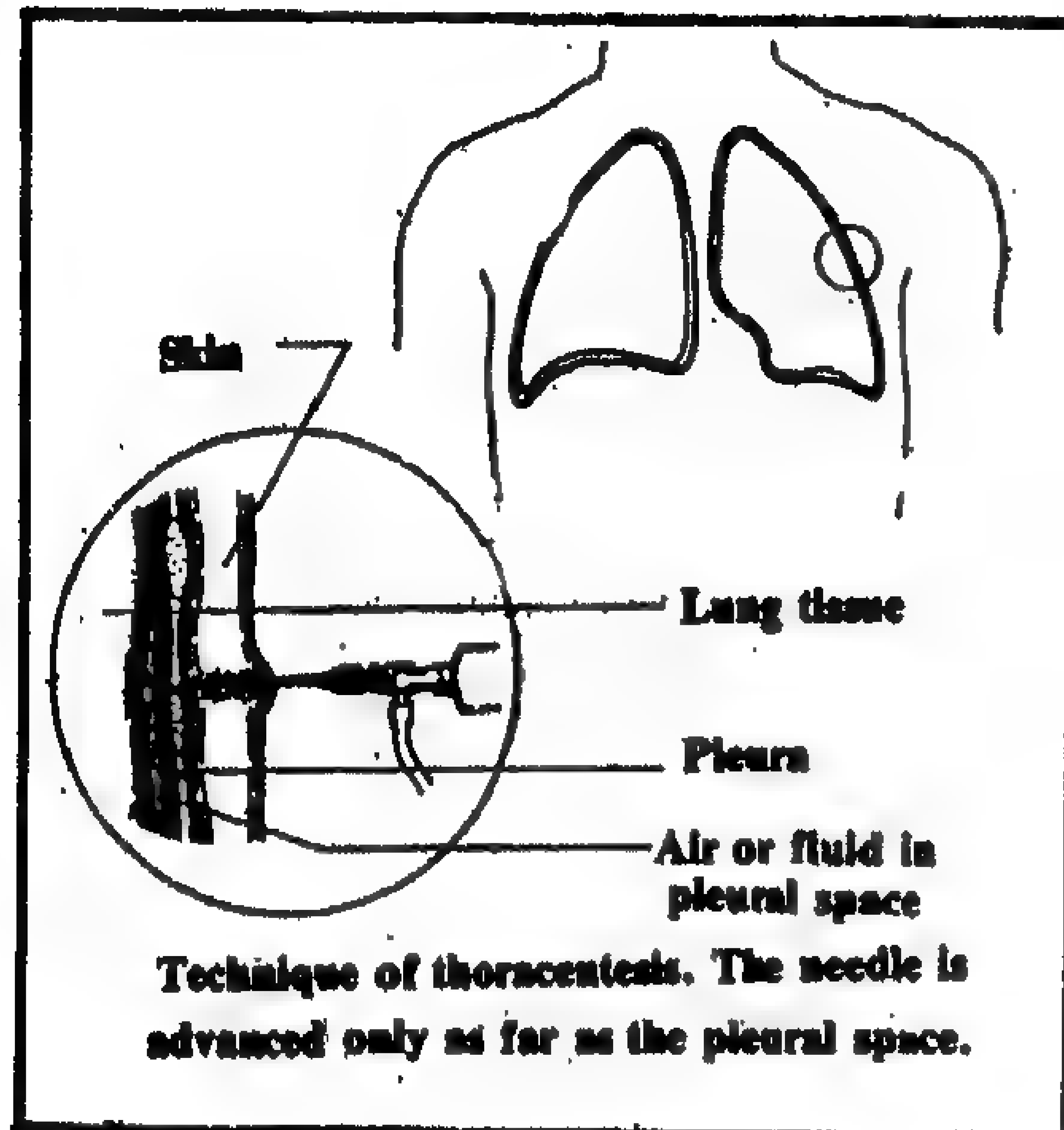
**thalassanemia** أنيميـــا حليّـــة وراثية
**thalassemia** = فقر دم البحر المتوسط
**syn; Mediterranean anemia**
**thalassophobia** رُهاب البَحر . رهبة البحر
**thalassotherapy** العلاج بالبحر (مياه البحر)
**thanato-** موت . وفاة (سابقة)
**thanatomania** هوَس الموت . جنون الانتحار
**thanatophobia** رُهاب الموت
**thanatosis** مَوَتان . غنغرينا . تنكّرُز . تنخُر
**thebaic** أفيونى . متعلق بالأفيون
**theca** قِراب . غِمْد . غُلاف
**thecitis** التهاب القِراب . التهاب غمد الوتر
**thecostegnosis** تضيُّق القِراب . تقبُّض غمْد الوتر
**thelalgia** ألم الحَلَمة
**theliitis** التهاب الحَلَمة
**thelium** حَلَمة
**thenal** راحى . متعلق براحة اليد
**henar** راحة اليد



Thenar space

**theophylline** ثيوفيللين
**theoretical** نظَرى
**therapeutic** علاجى . مُداوى
**therapeutics** المُداواة . علم العلاج والشفاء
**therapist** طبيب مُعالج
**therapy** علاج . مُداواة . مُعالجة
**therm** ثيرم . وحدة الحرارة
**thermal** حَرارى
**thermalgesia** إيلام حرارى . ألم الحرارة
**thermanesthesia** خُدار حرارى . فقدان الحِسّ الحرارى
**thermatology** علم العلاج بالحرارة
**thermhyperesthesia** فَرْط الحس الحرارى
**thermhypesthesia** نقص الحِسّ الحرارى
**thermic** حرارى
**thermo-, therm-** حرارة . حرارى (سابقة)
**thermo- analgesia** لاحِسّ الحرارة . فقدان ألم الحرارة
**thermo- anesthesia** خُدار الحرارة . فقدان الحس الحرارى
**thermocauterectomy** قطع بالكَىّ
**thermocautery** كَىّ حرارى
**thermocoagulation** التجلُّط أو التخثُّر الحرارى .
**thermocouple** المزدوجة الحراريّة
**thermogenic** مولّد للحرارة
**thermograph** مِخطاط الحرارة
**thermography** تخطيط الحرارة
**thermohyperesthesia** فَرْط حِسّ الحرارة
**thermohypoesthesia** نَقص حِسّ الحرارة
**thermo-inhibitory** مانع أو كابح الحرارة
**thermolysis** حَلّ حرارى
**thermometer** مِحْرار . مقياس حرارة
**thermometry** قياس الحرارة
**thermophobia** رُهاب الحرارة
**thermophore** حامل السخونة . ناقل الحرارة
**thermoreceptor** مستقبل حرارى
**thermoregulation** تنظيم الحرارة .
**thermotaxis** إنتحاء حَرارى
**thiamine** ثيامين . فيتامين ب ١
**thigh** فخِذ
**thigmotropic** منحاز للمس
**thigmotropism** انحياز لَمْسى

| | |
|---|---|
| **thiopexy** | تثبيت الكبريت |
| **thiophilic** | مُحب أو أليف الكبريت |
| **thirst** | عَطَش |
| **thoracal** | صَدْري |
| **thoracalgia** | ألم الصدر |
| **thoracentesis** | بَزْل صدري |



Technique of thoracentesis. The needle is advanced only as far as the pleural space.

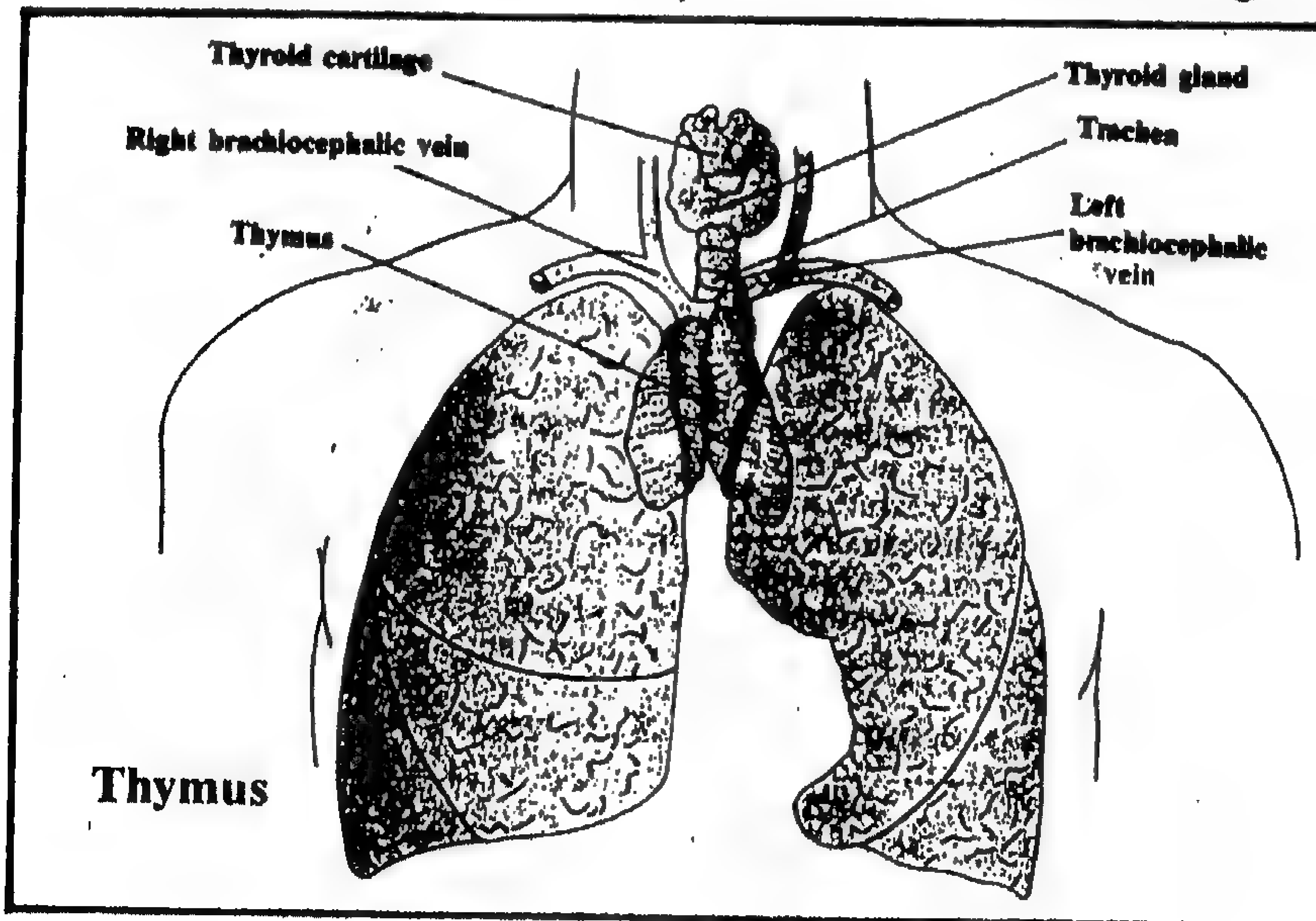
| | |
|---|---|
| **thoracic** | صَدْري . متعلّق بالصدر |
| **thoracico-abdominal** | صدري بطني |
| **thoracicohumeral** | صدري عَضُدي |
| **thoraco-** | صدري ( سابقة ) |
| **thoracocentesis** | بَزْل صدري |
| **thoracodynia** | ألم صدري |
| **thoracograph** | مِخطاط الصدر |
| **thoracolaparotomy** | شقّ الصدر والبطن |
| **thoracolumbar** | صدري قَطني |
| **thoracoplasty** | تقويم صدري |
| **thoracopneumograph** | مِخطاط التنفُّس الصدري |
| **thoracoscope** | منظار الصدر . سمّاعة |
| **thoracoscopy** | تنظير الصدر |
| **thoracostomy** | فَغْر الصدر . ثقب أو مفاوهة الصدر |
| **thoracotomy** | شقّ الصدر |
| **thorax** | صَدْر |



Procedure for thoracostomy. If the procedure is done in an emergency, a local anesthetic is injected at the site of insertion of the thoracostomy tube (A) (if a general anesthetic is used, step A is not necessary). The incision is widened (B) and the tube inserted (C) and (D). To avoid accidental removal, it may be sutured in place (E). The free end of the tube is connected to a closed drainage system.

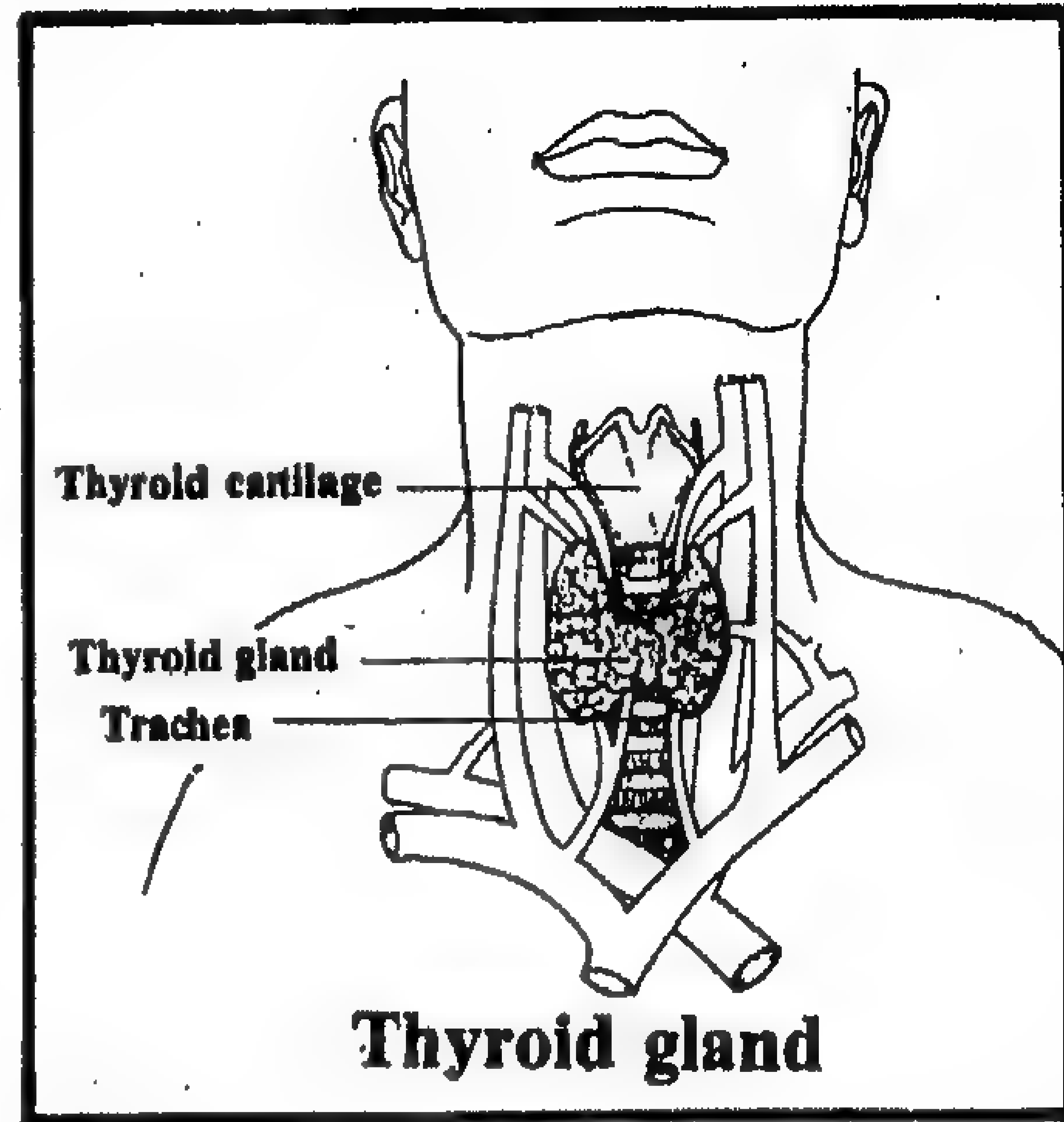
| | |
|---|---|
| barrel-shaped t., | صدر بَرميلي |
| pigeon breast t., | صدر الحَمامة |
| pyriform t., | صدر كُمثري الشكل |
| rachitic t., | صدر كُساحي |
| **thorn** | شوكة |
| **thread** | خيط |
| **threadworm** | الدودة الخيطية |
| **threshold** | حَدّ . عَتَبة . مبدأ |
| **thrill** | هرير . اهتزاز . ارتجاف |
| **throat** | البُلعوم . الحلق |

**throbbing** آزّ . نابض
t. pain الأز (النقح)
**thrombectomy** قطع الخثرة . إزالة الجلطة
**thrombin** ثرومبين . مُخثرين
**thrombinogen** مولّد الثرومبين . مُنشىء الخثرين
**thrombo-** خثرى . تخثّر . جلطة (سابقة)
**thromboangiitis** التهاب وعائى تجلّطى
**thromboarteritis** التهاب شريانى تجلّطى
**thrombocyst** =
**thrombocystis** كيس أو حويصلة الجلطة
**thrombocyte** خلية التجلّط . صُفَيْحة دموية
syn; blood platelet
**thrombocythemia** تكثّر الصفائح الدموية
**thrombocytolysis** انحلال الصفائح الدموية
**thrombocytopenia** نقص الصفائح الدموية
**thrombocytopoiesis** تولّد الصفائح الدموية
**thrombocytopoietic** مولّد الصفائح الدموية
**thrombocytosis** تكثّر الصفائح الدموية
**thromboembolism** =
**thromboembolization** سِداد تجلّطى . إنصمام خثرى . إنسداد الأوعية بالجلطة
**thromboendarterectomy**
إزالة الجلطة وبطانة الشريان المسدود
**thromboendarteritis**
التهاب بطانة الشريان التجلّطى
**thromboendocarditis**
التهاب بطانة القلب التجلّطى
**thrombogen** مولّد الثرومبين
**thrombogenesis**
تكوّن الخثرة أو الجلطة . تكوّن الثرومبين
**thrombogenic** مُخثّر . مولّد الجلطة
**thrombokinase**
الثرومبوكيناز . مُحرّك الخثرين
**thrombolysis** إنحلال الجلطة . حلّ الخثرة
**thrombolytic** حالّ الجلطة أو الخثرة
**thrombopenia** نقص الصفائح الدموية
**thrombophlebitis**
التهاب الوريد التجلّطى أو الخثرى
**thromboplastin** ثرومبوبلاستين . مُحرّك الخثرين
**thromboplastinogen** مولّد الثرومبوبلاستين
**thrombopoiesis**
تكوّن الصفائح الدموية . تكوّن الجلطة



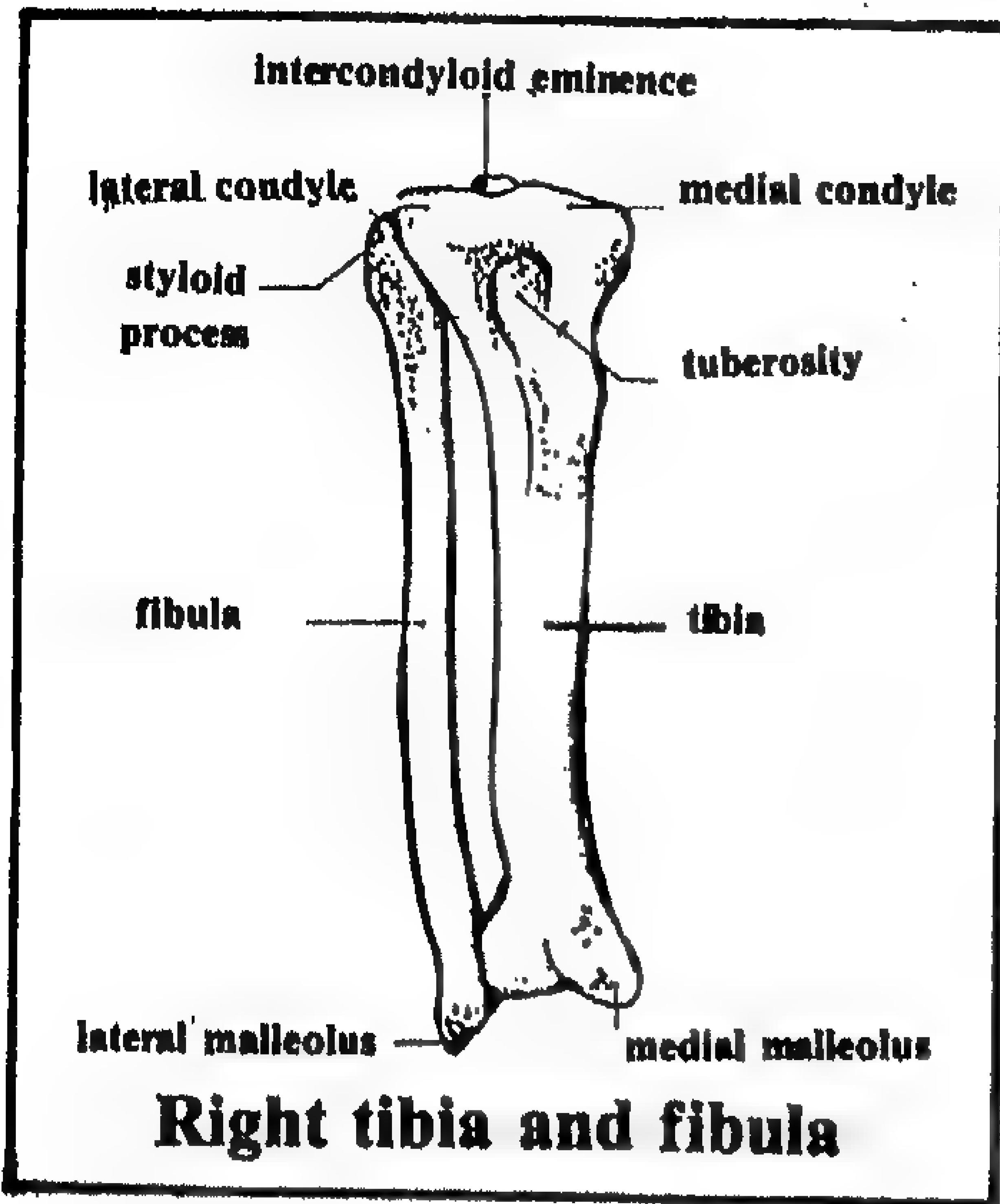
**thrombosis**
خُثار . تخثُر . تجلُّط . تكوُّن الجلطة
**thrombotic** متخثِّر . خُثارى . متجلط
**thrombus** جلطة . خُثرة
annular t., جلطة حلقية أو مثقوبة
coral t., جلطة مرجانيّة
fibrinous t., جلطة ليفينية
infective t., جلطة تعفنيّة
mural t., جلطة جدارية
valvular t., جلطة صماميّة
**thrush** قلاع . سُلاق . إصابة بفطر المونيليا
**thumb** إبهام
**thyme** سَعْتَر (نبات)
**thymectomy**
قطع الغدة السعترية . استئصال الغدة التيموسيّة
**thymic** تيموسى . توتى . سعترى
**thymo-** تيموسى . سعترى (سابقة)
**thymoma**
وَرَم الغدة التيموسية . وَرَم سعترى
**thymopathy** اعتلال الغدة التيموسية
**thymus**
الغدة السعترية . الغُدّة الثيموسية . نبات السَعْتر
**thymusectomy**
استئصال الغدة التيموسية (السعترية) . قطع التُّوتة
**thyreo-, thyro-** دَرقى (سابقة)
**thyreoitis** التهاب الغدة الدرقيّة
**thyro-** درقية . درقى (سابقة)
**thyroactive** مُنشِّط دَرَقى
**thyroadenitis** التهاب الدرقيّة
**thyroarytenoideus**
الدَّرقية الطَرجهاريّة (عضلة)
**thyrocardiac** دَرَقى قلبى
**thyrogenic** = درقى المنشأ
**thyrogenous**
**thyroglossal** دَرَقى لِسانى
**thyrohyoideus** الدرقيّة اللاميّة (عضلة)

**thyroid** الدَّرقيّة



Thyroid gland

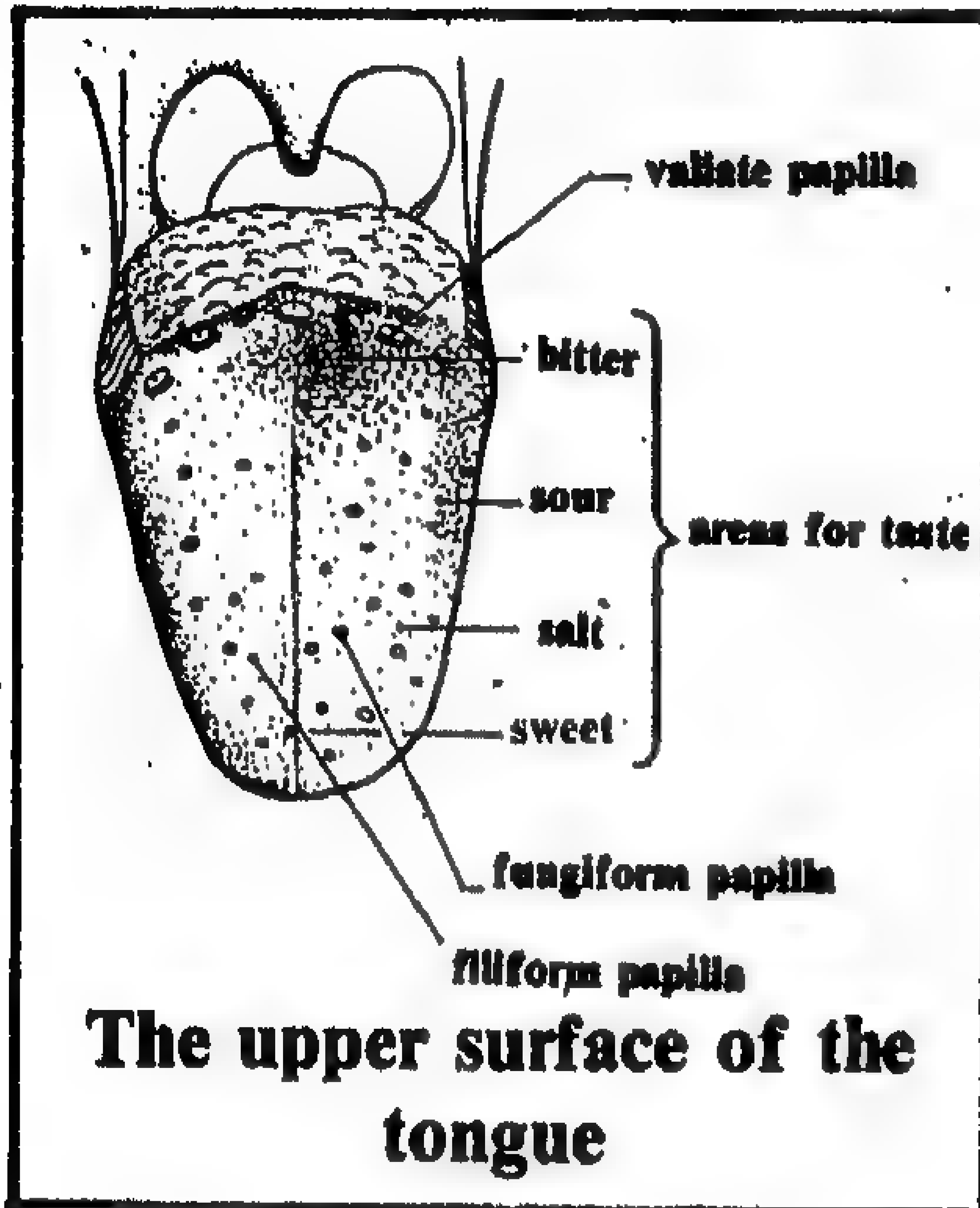
t. gland الغُدّة الدرقيّة .
**thyroidectomy** قطع أو استئصال الدرقيّة
**thyroidism** انسمام دَرَقى . خلل الدرقية
**thyroiditis** التهاب الدرقية
**thyroidotomy** شقّ الدرقية
**thyroma** ورم دَرَقى
**thyromegaly** تضخُّم الدرقية
**thyropathy** اعتلال دَرَقى
**thyrotomy** شقّ الدرقيّة أو غضروفها
**thyrotoxic** انسمامى دَرَقى
**thyrotoxicosis** انسمام دَرَقى . التسمم الدرقى
**thyrotrophic** مُدرِق . منحاز أو منجذب
**thyrotropic** = للدرق . مُغذى للغدة الدرقية
**thyrotropin** ثايروتروبين هرمون مغذى للغدة الدرقية
**thyrotropism** انحياز أو انجذاب دَرَقى
**thyroxin** ثيروكسين . دَرَقين هرمون الغدة الدرقية
**thyroxine**
**tibia** الظُنْبُوب . عظم القصبة
saber t., القصبة السيفية
**tibial** ظُنْبُوبى . قصبى
**tibialgia** ألم قصبة الساق
**tibialis** ظُنْبُوبى . القصبية (عضلة)



Right tibia and fibula

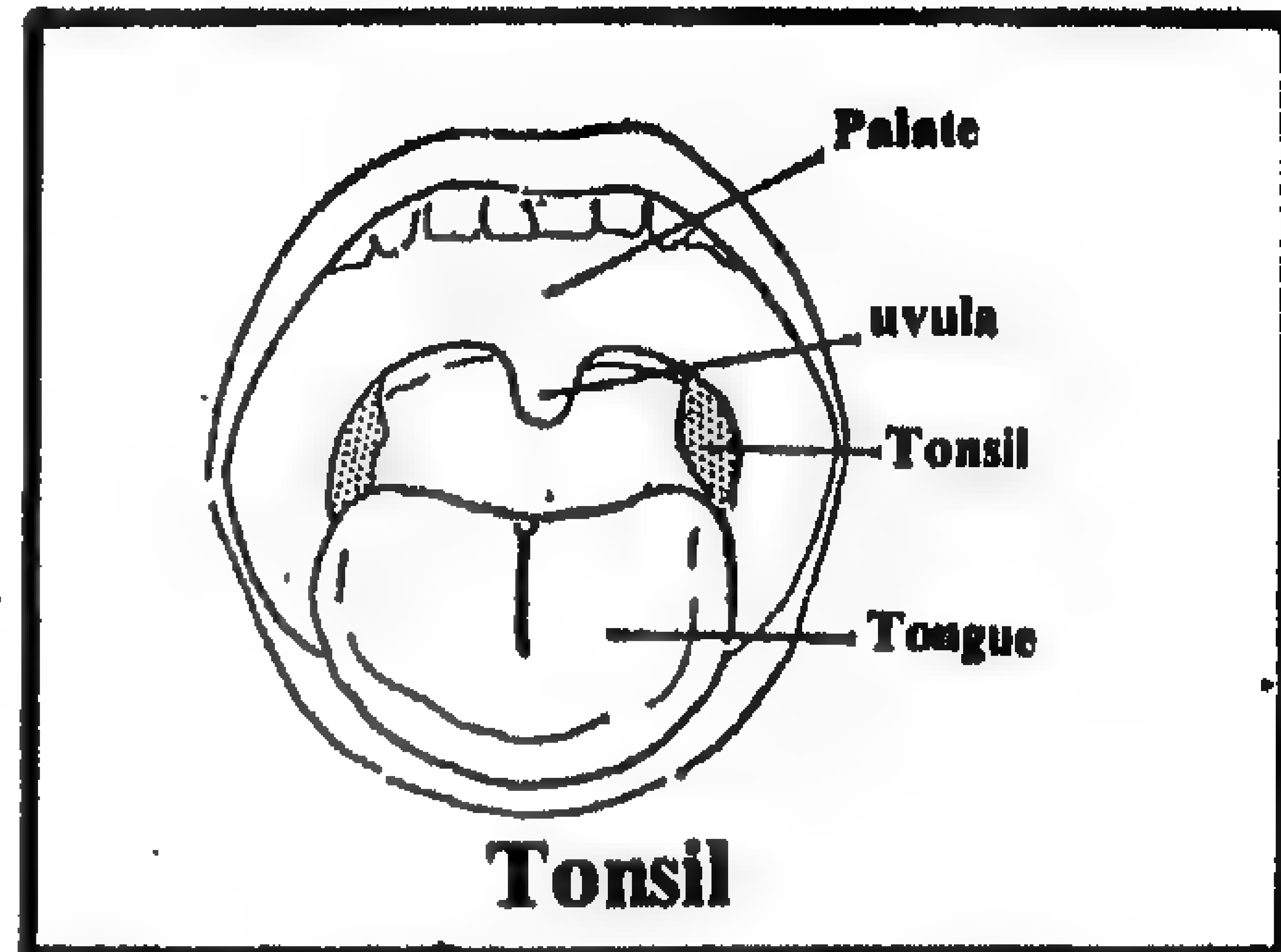
**tibiocalcanean** قصبى عقبى
**tibiofibular** قصبى شظوى
**tibionavicular** قصبى زورقى أو قاربى
**tibioscaphoid** قصبى زورقى
**tibiotarsal** قصبى رصغى
**tic** العرّة (حركة تقلصية لا إرادية)
bowing t., عرّة الانحناء
t. douloureux عرّة مؤلمة
psychomotor t., عرّة نفسية حركيّة
**tick** قراد . قُرادة
**tick-borne** منقول بالقُراد
**tickling** دَغْدَغة (زغزغة)
**t. i. d.** ثلاث مرات يومياً
**tigroid** نمْراء . ببرالى ( شبيه النمر ) . مبقع
**time** وقت . زمن
bleeding t., زمن النزف
clotting t., زمن التجلّط (التخثّر)
coagulation t., زمن التجلّط
**tinctura** = **tincture** صِبْغَة . خلاصة
iodine t. صبغة اليود
**tinea** سَعْفة . تنيا (التهاب جلدى فطرى)
t. axillaris سَعْفة إبطيّة
t. barbae سَعْفة اللحية أو الذقن
t. capitis سَعْفة رأسية
t. circinata سعفة حَلَقيّه
t. corporis سعفة جسدية
t. cruris سعفة رفغية أو فخذية
t. imbricata سعفة قرميدية
t. inguinalis سعفة أربيّة
t. kerion سعفة كواريّة ( خراجية )
t. nigra سعفة سوداء
t. pedis سعفة قدمية
t. profunda سعفة عميقة
t. tonsurans سعفة صَلَعية
t. tropicalis سعفة مدارية
t. unguium سعفة ظفرية
t. versicolor سعفة مُبَرْقَشة
**tingling** نخز . وخز . تنميل
**tinkle** رَنّة
**tinnitus** طنين
**tissue** نسيج
**tissular** نسيجى
**titer** عيار
agglutination t., عِيار التلازن
**titration** مُعَايَرة
**toad** ضُفْدع
**tobacco** طباق . تبغ
**tocology** علم الولادة : قِبالة
**tocophobia** رُهاب المخاض . رهبة الولادة
**toe** أبخس . أصبع القدم
**toenail** ظفر الأبخس . ظفر أصبع القدم
**toilet** تنظيف . إصلاح . هندمة . دورة مياه
**tolerance** تحمّل . إطاقة
**tolerant** مُتَحَمّل . مُطِيق
**-tome** مِقطَع . مِبْضَع ( لاحقة )
**tomentum** لِبْدة (شبكة من الأوعية الدموية الدقيقة بالأم الحنون )
**tomogram** صورة قطاعية أو طبقية

| | |
|---|---|
| **tomography** | التصوير القطاعي . أو الطبقي |
| **tomomania** | هَوَس الجراحة |
| | التعلُّق الشديد بالعمل الجراحي |
| **-tomy** | شقّ . بَضْع . بتر . |
| | استئصال ( لاحقة ) |
| **tone** | نَغْمة . تَوتُّر . ميل |
| **tongue** | اللسان |



The upper surface of the tongue

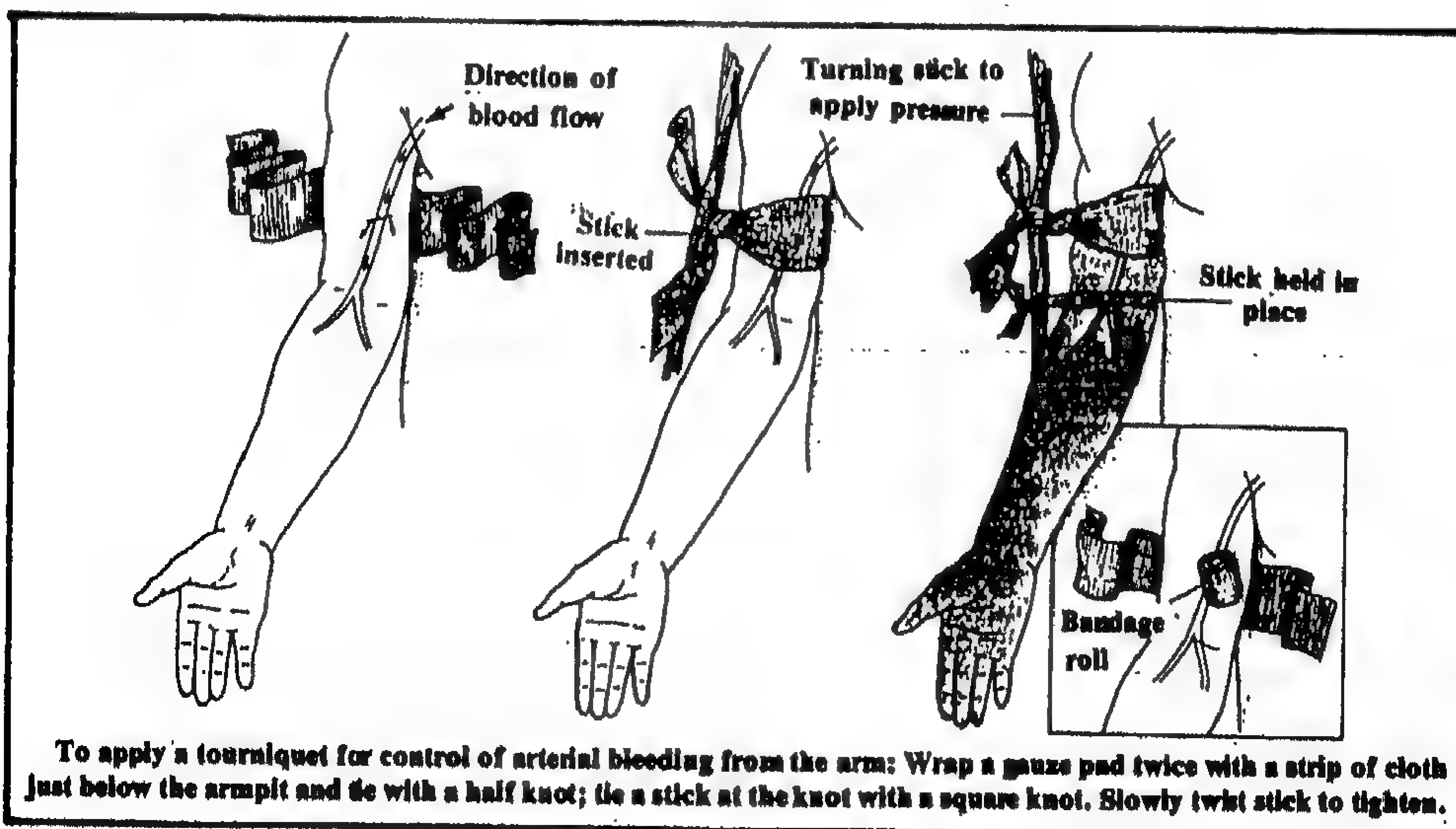
| | |
|---|---|
| bifed t., = | لسان مفلوح أو مفلوق |
| cleft t., | لسان مفلوق |
| fissured t., | لسان مُشَقَّق |
| furred t., | لسان فِرائي أو فروى |
| | ( لسان أبيض ) |
| geographic t., | لسان جغرافي الشكل |
| glazed t., | لسان صَقيل |
| roasted t., | لسان شديد الحُمْرة |
| **tonic** | مقوٍ . توتُّرى |
| **tonicity** | توتُّريّة . إيقاعية . مُقَوية |
| **tono-** | توتُّرى ( سابقة ) |
| **tonoclonic** | توتُّرى رَمَعى |
| **tonograph** | مخطاط التوتُّر |
| **tonometer** | تونومتر . مِقياس التوتُّر |
| **tonometry** | قياس التوتُّر |
| **tonoscillograph** | قياس التوتُّر التذبذبى |
| **tonoscope** | مِكشاف الشد أو التوتُّر |
| **tonsil** | لَوْزة |
| faucial t., | لَوْزة حَلْقيّة |
| lingual t., | لَوْزة لسانية |
| pharyngeal t., | لَوْزة بلعوميّة |



Tonsil

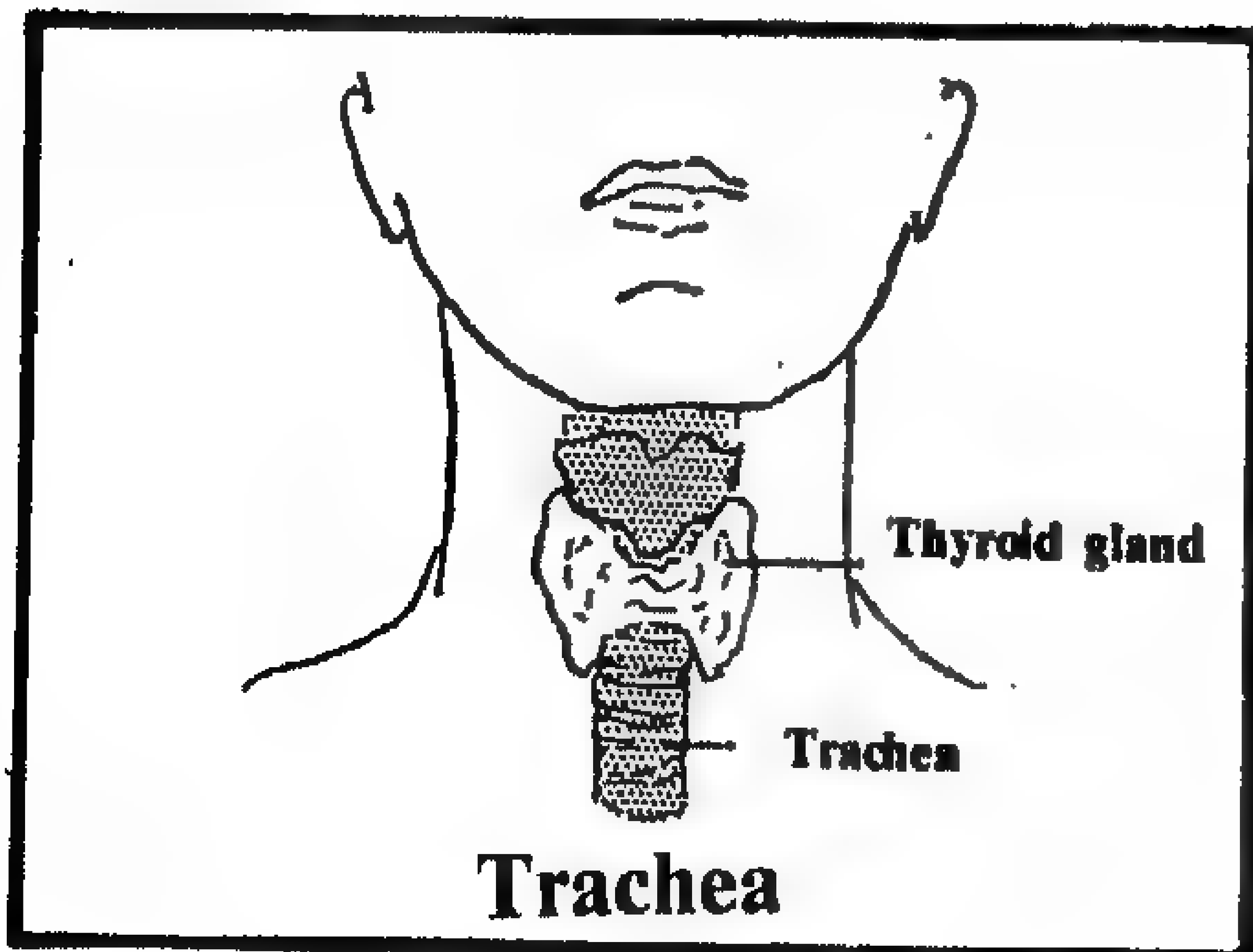
| | |
|---|---|
| **tonsilla** | لَوْزة |
| t. cerebelli | لوزة المُخَيْخ |
| **tonsillar** | لَوْزى |
| **tonsillectomy** | استئصال اللوزتين |
| **tonsillitis** | إلتهاب اللوزتين |
| **tonsillolith** | حصوة اللوزة |
| **tonsillomoniliasis** | التهاب اللوزة بالمونيليا |
| **tonsillomycosis** | فُطار لَوْزى . |
| | التهاب اللوزة الفطرى |
| **tonsillopathy** | اعتلال لَوْزى |
| **tonsillotome** | مِبْضع أو مِقْطَع اللوزة |
| **tonsillotomy** | بَضْع اللوزة |
| **tonus** | توتُّر . تقوِّى |
| **tooth** | سنة . سِن . ضِرس |
| **toothache** | ألم الأسنان |
| **topagnosis** | عَمَه مَوْضع اللمس . |
| | فقد معرفة التَوضُّع |
| **topalgia** | ألم مَوْضِعى |
| **topesthesia** | إدراك الموضع . |
| | توضيع الحِسّ |
| **tophi** | حصيات |
| | رواسب رملية أو جيرية |

**tophus** جَنَد . حصيبة
راسب رملي أو جيرى
**topic** مَوْضِعى . محلّي
**topical**
**topo-** مَوْضع . مكان ( سابقة )
**topo-anesthesia** خَدَر التَوْضيع .
فقد حِس اللمس الموضعى
**topographic** طبغرافى
**topography** طبغرافيا . تخطيط الموضع .
الوصف الموضعى
**toponarcosis** خَدَر مُوَضَّع . تخدير موضعى
**topoparesthesia** مَذَل مُوَضَّع .
اضطراب الحس الموضعى
**topophobia** رُهاب الأماكن .
رهبة مواضع معينة
**torpor** فُتُور
**torsion** التواء . لَيّ
**torso** الجِذْع (الجسم بدون الأطراف والرأس)
**torticollar** أصْعر . صَعرى .
مصاب بتخشُّب العنق (ملووح)
**torticollis** صَعَر . تخشُّب العُنُق (لوحة العنق)
**tortuous** مُلتو . مُموَّج
**torulus** كُعَبْرة . عُجَيْرة . برُوز صغير
**torus** حَيْد . عجرة . نتوء . بروز
t. frontalis بروز جَبْهى
t. manus بروز يدوى
**totipotency** قدرة شاملة . عديد القدرات
**totipotent** مكنون عام .
**totipotential** متعدد القدرات
**touch** لَمْس . مَسّ
**tour** دَوْرة
**tourniquet** مرقأة . مُكَرِّبة .
رِبَاط لوقف النزف . تورنيكية
**toxemia** تكسنة الدم . سَمْدَمِيّة .
تسمم دموى
t. of pregnancy تسمم الحمل.سَمْدَمية حَمْلِيّة
**toxemic** سَمْدَمى . متسمم الدم
**toxic** سُمِّى . سامّ
**toxicant** سامّ
**toxicity** سُمِّيّة
**toxicodermatitis** التهاب جلدى تسممى .
التهاب الجلد السّمّى
**toxicogenic** مولِّد السّم
**toxicology** السُّموميّات . علم السّموم



To apply a tourniquet for control of arterial bleeding from the arm: Wrap a gauze pad twice with a strip of cloth just below the armpit and tie with a half knot; tie a stick at the knot with a square knot. Slowly twist stick to tighten.

**toxicopectic** = مُثبِطِل
**toxicopexic** أو معادل السّم . ترياق
**toxicophobia** رُهاب السّم .
رهبة التسمم
**toxicosis** تسمُّم
**toxigenic** مولِّد السّم
**toxigenicity** توَلّد السّم
**toxin** تكسين . سم . ذيفان
**toxin- antitoxin** مركب السم وترياقه
**toxinemia** تكسنة الدم . تسمم دموى .
ذيفانمية
**toxinic** سمّى . ذيفانى
**toxoid** ذُوفان . سمانى . شبيه بالسموم
**toxophorous** حامل السّم
**toxoplasma** المُقوسَّات (طفيليات)
**toxoplasmosis** داء المُقَوَّسات
**trabicula** حُوَيْجز . حاجزة
t. cerebri حاجزة دماغية
**trabicular** حاجزى . حُوَيْجزى
**trabiculation** تحجُّز
**trace** أثر . مجّرة
t. elements العناصر الأثرية
**tracer** قصّاص . قاف . متتبّع الأثر
radioactive t., قاف مُشِعّ
**trachea** الرُّغامى . القصبة الهوائية

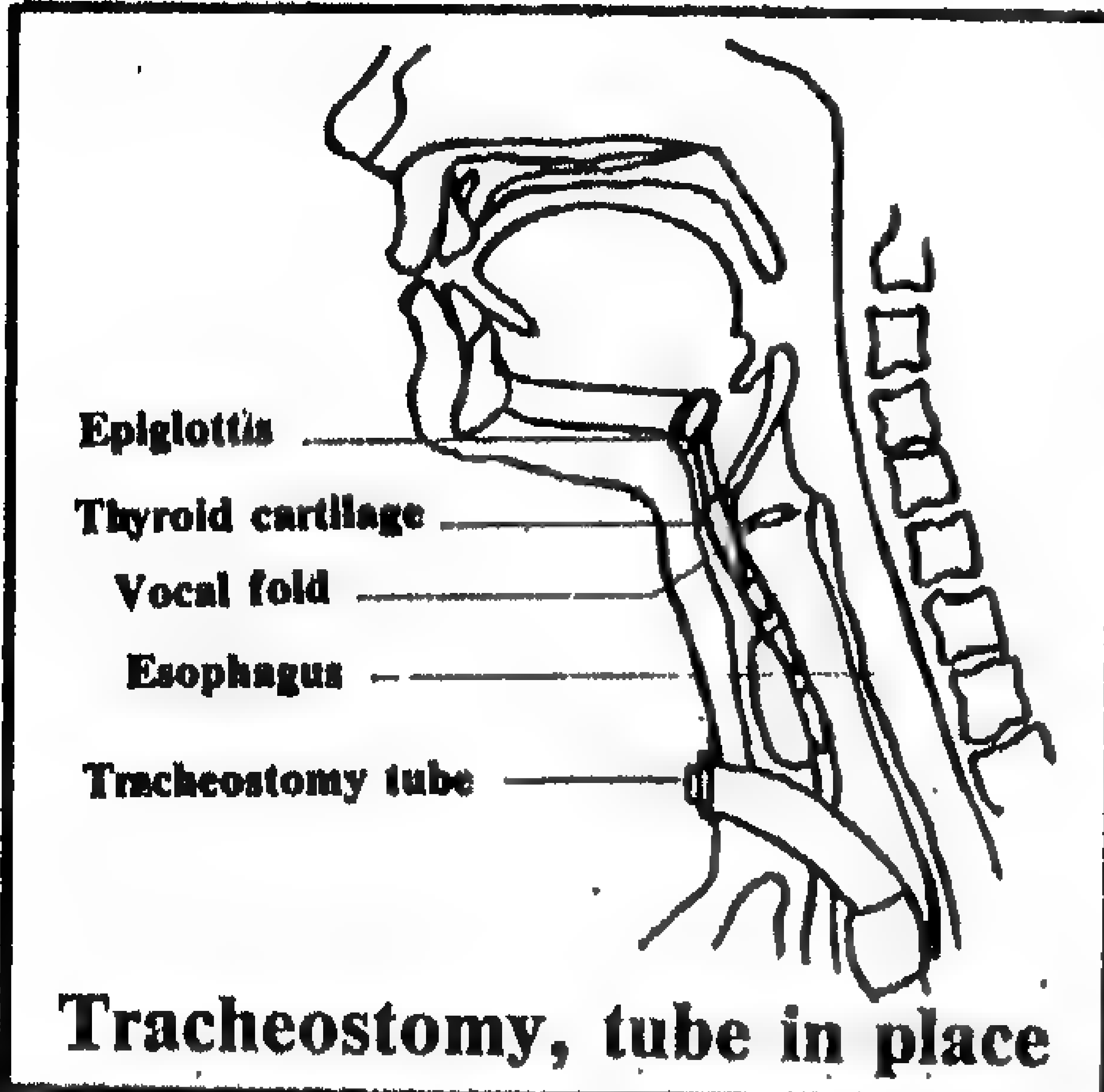


Trachea

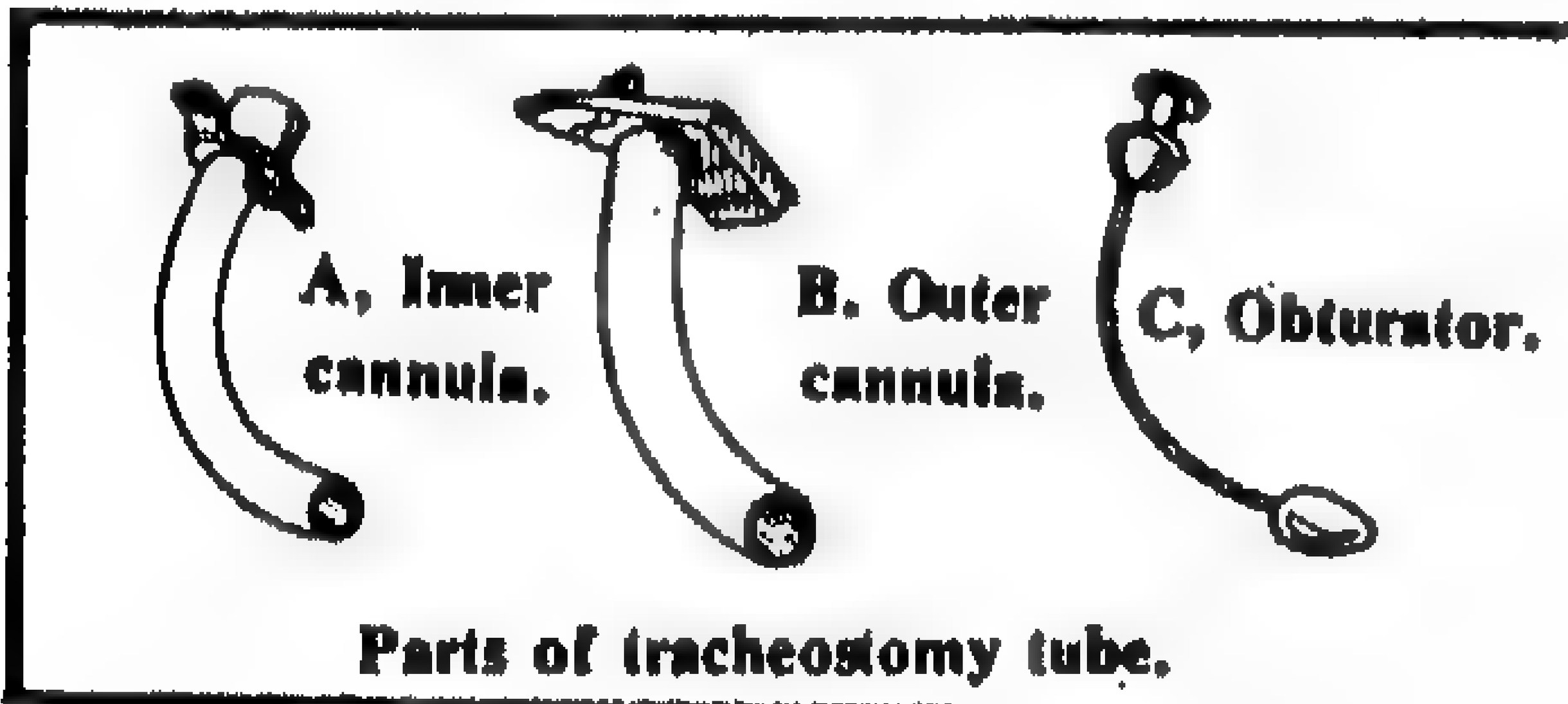
**tracheal** رُغامى . متعلق بالقصبة الهوائية

**trachealgia** ألم رُغامى . ألم القصبة الهوائية
**trachealis** الرُّغامية ( عضلة )
**tracheitis** التهاب القصبة الهوائية .
التهاب الرُّغامى
**trachelo-** عُنُقى ( سابقة )
**trachelo-acromialis** العُنقيّة الأخرْمية ( عضلة )
**trachelobregmatic** عُنقى يافوخى
**trachelocele** فتق الغشاء المخاطى
للقصبة الهوائية
**tracheloclavicularis** العُنقيّة التّرقُويّة
( عضلة )
**trachelocystitis** التهاب عُنق المثانة
**trachelodynia** ألم العُنق
**trachelopexia** = تثبيت عُنق الرَّحم
**trachelopexy**
**tracheloplasty** تقويم أو ترقيع عُنق الرَّحم
**trachelorrhaphy** رفْو عُنق الرَّحم
**trachelotomy** شقّ عُنق الرَّحم
**tracheo-** قصبة . قصبى . رُغامى ( سابقة )
**tracheobronchial** قَصَبى شعبى
**tracheobronchitis** التهاب القصبة والشُّعَب
**tracheobronchoscopy** الفحص المنظارى
للقصبة والشُّعب
**tracheocele** فتق إلغشاء المخاطى
للقصبة الهوائية . قيلة رُغامية
**tracheolaryngeal** قَصَبى حَنْجَرى
**tracheolaryngotomy** شقّ القصبة والحنجرة
**tracheomalacia** تليُّن القصبة الهوائية
**tracheophony** صوت قَصَبى
**tracheoplasty** تقويم القصبة الهوائية
**tracheorrhagia** نزف رُغامى .
نزف من القصبة الهوائية
**tracheorrhaphy** رفْو القصبة الهوائية
**tracheoscopy** الفحص المنظارى للقصبة الهوائية
**tracheostenosis** ضيق القصبة الهوائية .
تضيُّق الرُّغامى

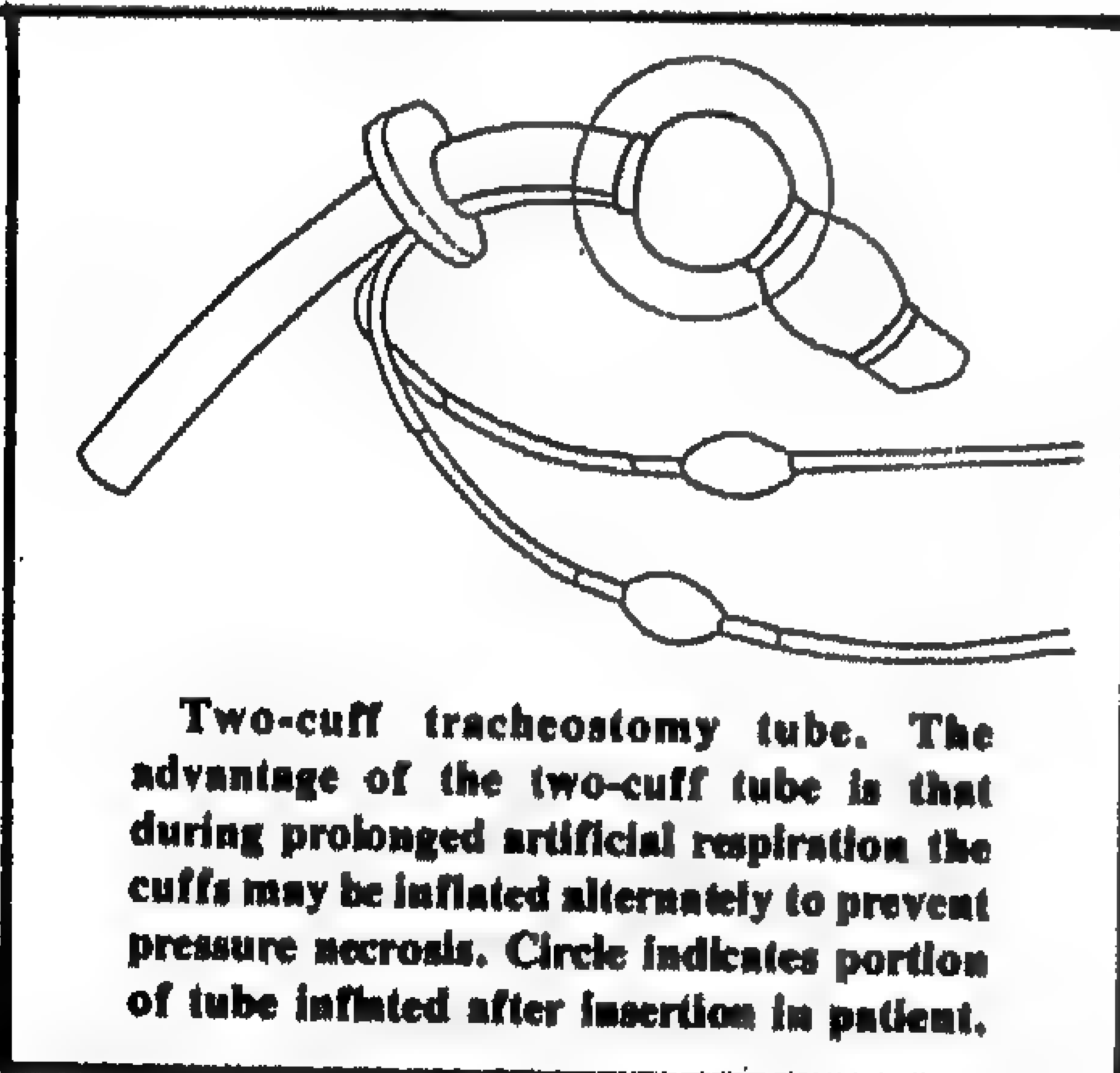
**tracheostomy** ثقب أو فتح القصبة الهوائية . فَغْر الرُّغامى



Tracheostomy, tube in place

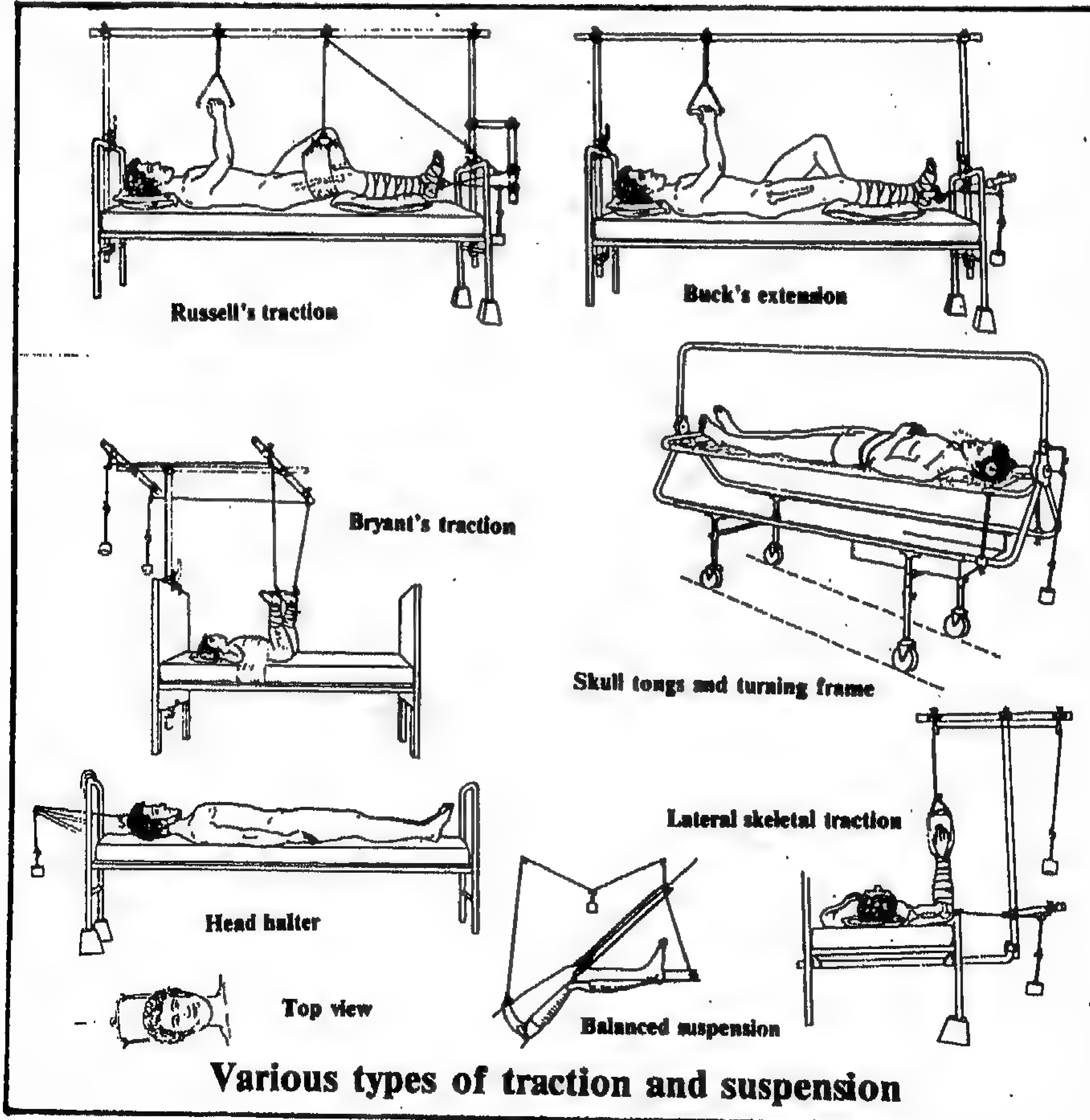


Parts of tracheostomy tube.

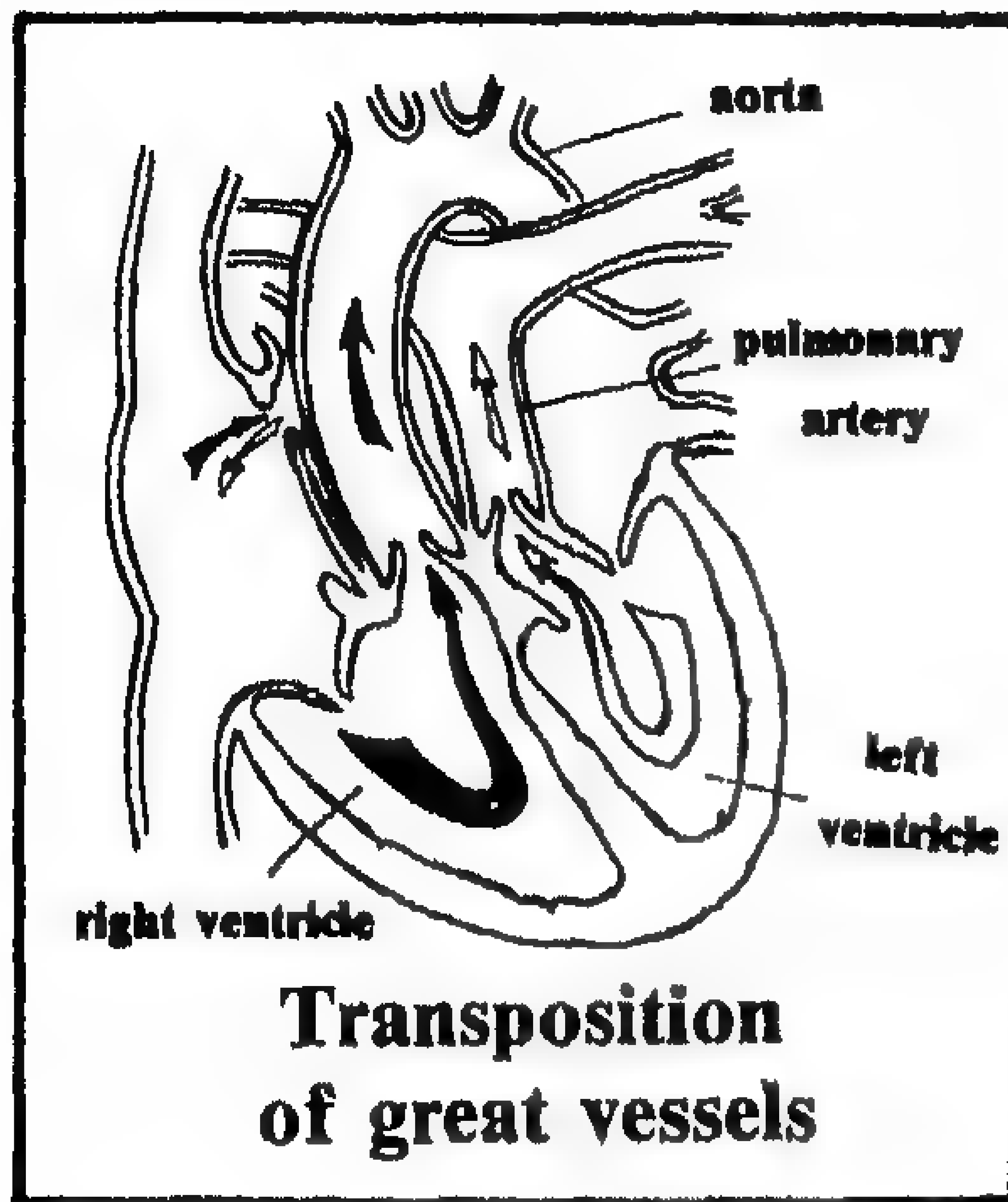

Two-cuff tracheostomy tube. The advantage of the two-cuff tube is that during prolonged artificial respiration the cuffs may be inflated alternately to prevent pressure necrosis. Circle indicates portion of tube inflated after insertion in patient.

**tracheotomize** يفتح أو يشرط القصبة الهوائية
**tracheotomy** شقّ القصبة الهوائية
**trachitis** التهاب القصبة الهوائية
**trachoma** تراكوما . خثر . الرمد الحُبَيبى
**trachomatous** تراكومى خثارى . رمدى حبيبى
**track** مَسار
**tract** قناة . مجرى . مسلك . سبيل
alimentary t., القناة الهضمية . المجرى الهضمى
pyramidal t., المجرى الهَرَمى
urinary t., المجرى البَوْلى
**traction** جَرّ . شَدّ
axial t., شد مِحْوَرى
skeletal t., شَد هَيْكَلى
**tractor** جارّ . جَرّار . جاذب
**tractus** سَبِيل
**tragus** وَتِدة الأُذُن
**trait** سَجِيّة . خاصية طبيعية . صفة
sickle cell t., سَجيّة المِنْجلِيّة
**trance** غَيْبَة . غَشْيَة . غَفْوَة . تحت تأثير التنويم المغناطيسى
**tranquilize** يُهدِّىء
**tranquilizer** مُهَدِّىء
**trans-** بين . عِبْر . خلال ( سابقة )
**transaminase** ترانساميناز ( ناقلة الأمين )
**transamination** عُبور أمينى . التحوُّل الأمينى
**transanimation** بَعث . تفويق . إفاقة الوليد
**transaudient** عِبْرَ الأمواج الصوتية
**transcortical** عبْر القِشرة
**transduction** الانتقال العارض . تأبير
**transduodenal** عِبْرَ الاثنى عشر
**transection** قطع معترض . قَطّ
**transfer** ينقل . يحول
**transference** نَقْل . تحويل
**transformation** تحوُّل . تبديل
**transformer** مُحَوِّلة . مُحوِّل التيار . ترانسفورمر
**transfrontal** عِبْرَ الجبهة
**transfusion** نقل . صفق
blood t., نقل الدم
**transient** عابِر . وَقْتِى
**transiliac** بين الحَرْقَفيين . عبر الحرقفتين
**transillumination** إضاءة خِلالِيّة . إنارة عبر الأنسجة

| | |
|---|---|
| **transisichiac** | بَيْن أو عِبْرَ الوركين |
| **transitional** | عَابر . مُتَحوِّل . انتقالى |
| **transitory** | عابر . وقتى |
| **translocation** | انتقال الوضع . تغيير الموضع . تحوُّل |
| **translucent** | شفيف . نصف شفّاف |
| **transmission** | انتقال . تحوُّل . سريان |
| **transmutation** | طَفْر . تغيير تطورى . تحويل |
| **transparent** | شفّاف |
| **transparietal** | عِبْرَ الجدار |
| **transperitoneal** | عِبْرَ البريتون أو الخِلْب |
| **transpiration** | تعرُّق . رشح . نتح |
| **transplacental** | عِبْرَ السُّخْد أو المشيمة |
| **transplant** | غِرْسة . نسيج منقول أو مزروع |
| **transplantation** | غَرْس . زراعة الأعضاء |
| autoplastic t., | غرس ذاتىّ المنشأ |
| heteroplastic t., | غرس مُغاير |
| heterotopic t., | غرس مُغاير المَوْضِع |
| homoplastic t., | غرس مُجانِس |
| homotopic t., | غرس مُجانس الْموضع |
| isoplastic t., | غرس مُجانس |
| syngenesioplastic t., | غرس قُرْبى أو أُسرى |
| xenoplastic t., | غرس غريب |
| **transpleural** | عبر التجويف البلورى أو الجَنْبة |
| **transport** | ينقل . نَقْل |
| **transposition** | عَكْس الوضع |

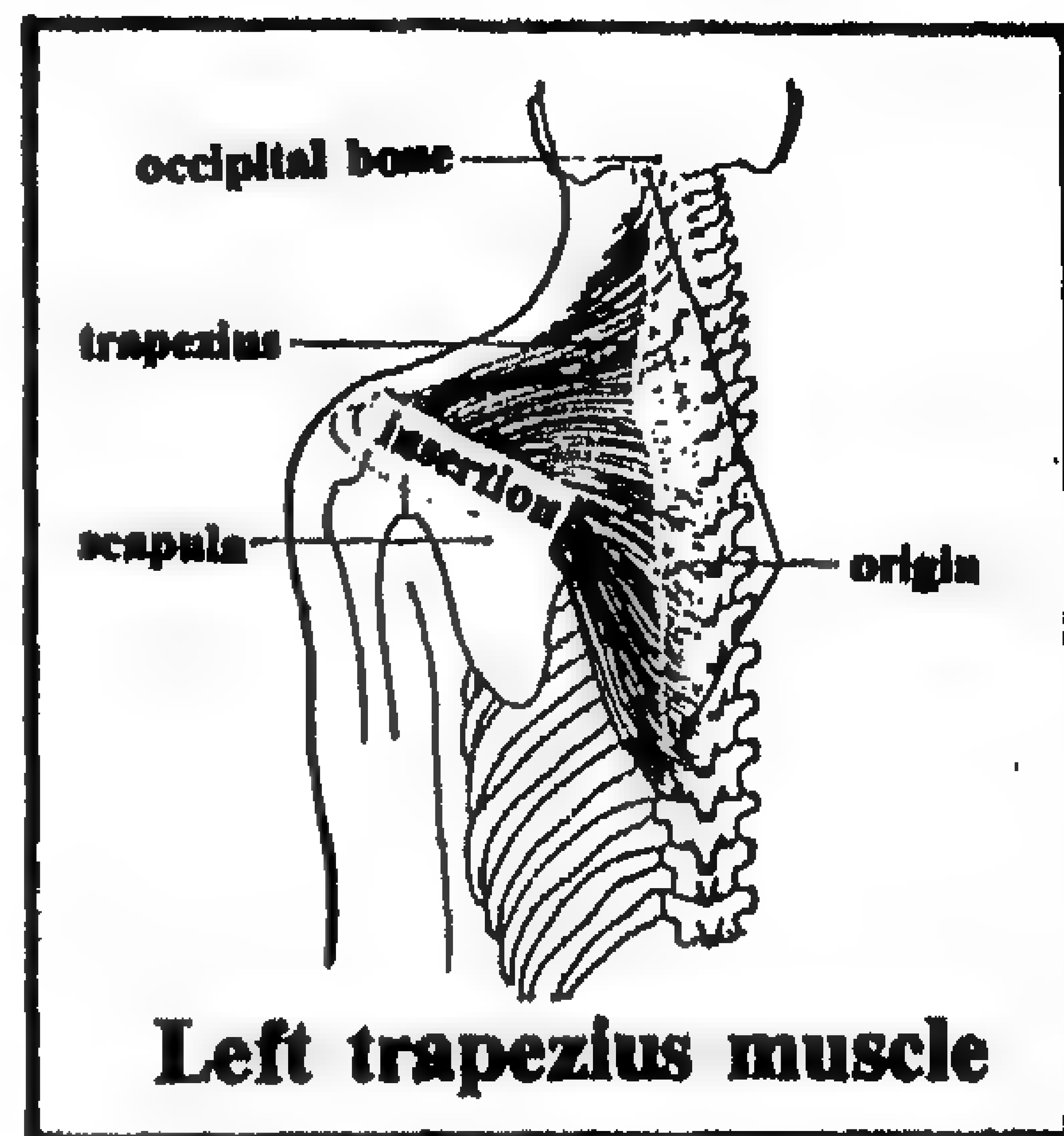



Various types of traction and suspension



**Transposition of great vessels**

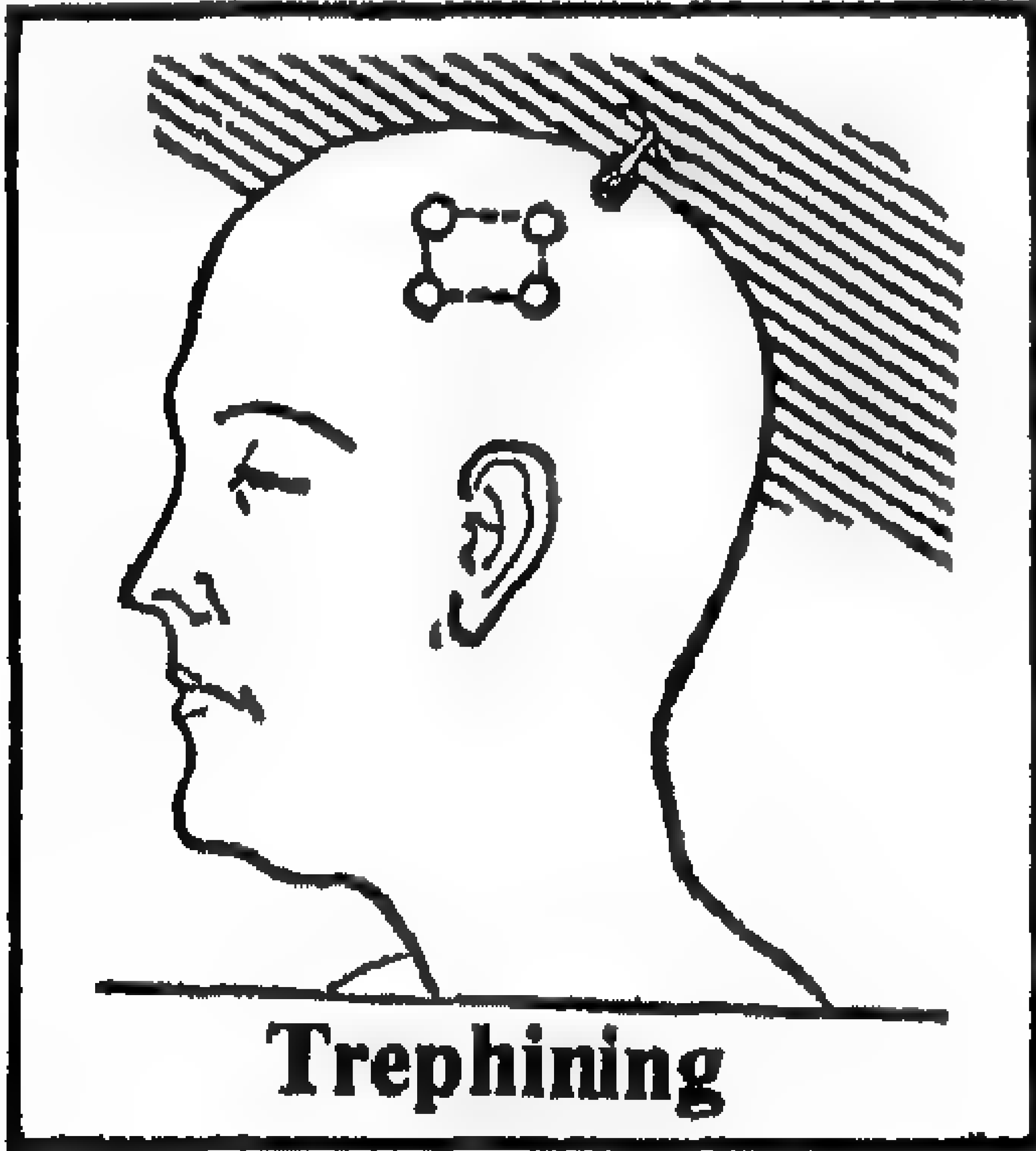
| | |
|---|---|
| **transsacral** | عِبْرَ العَجُز |
| **transseptal** | عِبْرَ الحاجز |
| **transsphenoid** | بطريق الإسفينى |
| **transthoracic** | عِبْرَ الصدر |
| **transthoracotomy** | شقّ عِبْرَ الصدر |
| **transudate** | نتحة . رشح |
| **transudation** | نتْح . ترشيح . ارتشاح |
| **transurethral** | عِبْرَ الإحليل أو المبال |
| **transvaginal** | عِبْرَ المَهْبِل |
| **transversalis** | المستعرضة ( عضلة ) |
| **transversectomy** | قطع الشاخصة المستعرضة أو الناتىء المستعرض للفقرة |
| **transversostomy** | فغر القولون المُستعرِض . مفاوهة أو ثقب القُولون المستعرض |
| **transversotomy** | شقّ الشاخصة المستعرضة أو الناتىء المستعرض للفقرة |
| **transverso- urethralis** | المستعرضة الإحليلية |
| **transversus** | المُستعرضة |
| **transvesical** | عِبْرَ المثانة |
| **trapezium** | المُعَيَّن المُنْحَرِف . العظم المعينى المنحرف |
| **trapezius** | العضلة المعينية المُنْحرفة . |
| **trapezoid** | شبْه المُنحرفة |



**Left trapezius muscle**

| | |
|---|---|
| **trauma** | إصابة . كَلْم . رضّ |
| **traumatic** | إصابى . كُلومى . رضى |
| **traumatology** | الكُلوميّات . علم الإصابات والرضوض |
| **treat** | يعالج . يداوى |
| **treatment** | عِلاج . مداواة |
| active t., | علاج فعّال أو نشط |
| causal t., | علاج السبب |
| conservative t., | علاج تحفظى |
| curative t., | علاج شافى |
| empiric t., | علاج عُرْفى(ثبتت جدواه بالتجربة) |
| palliative t., | علاج مُلَطِّف |
| preventive t., | علاج وقائى |
| prophylactic t., | علاج وِقائى |
| rational t., | علاج منطقى |
| specific t., | علاج نَوْعى |
| supportive t., | علاج داعِم أو ساند |
| surgical t., | علاج جِراحى |
| symptomatic t., | علاج الأعراض |
| **tree** | شجرة |
| bronchial t., | الشّجرة القصبيّة . الشجرة الشُّعَبيّة |
| **Trematoda** | تريما تودا . المثقّبات أو المَثْقُوبات ( ديدان ) |
| **trematodiasis** | داء المثقوبات . |

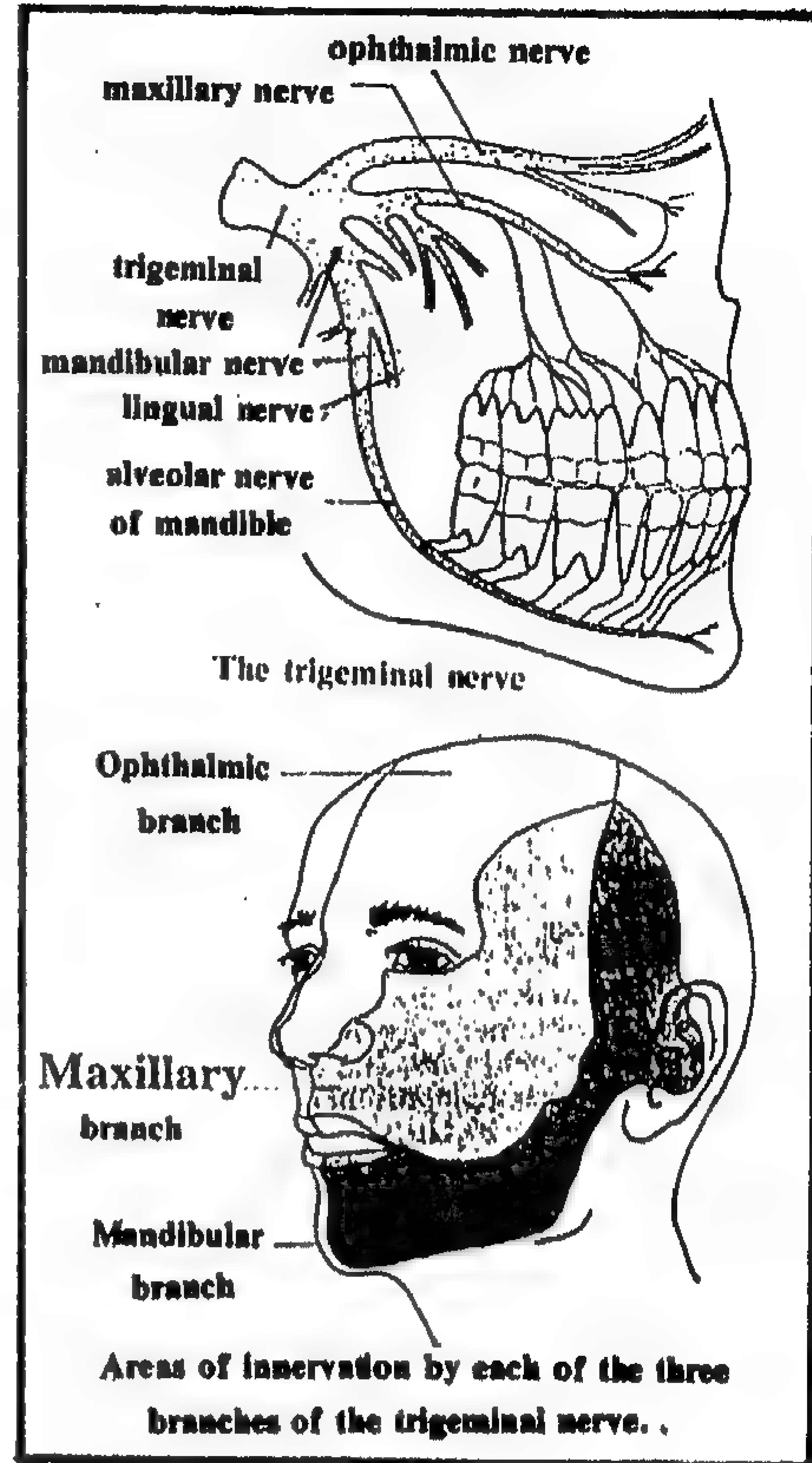
**tremble** يَرْتَعِش
**tremor** رعشة . ارتعاش . رجفة
coarse t., رعشة غليظة
continuous t., رعشة مستمرة
fine t., رعشة دقيقة
intention t., رعشة قصْديّة . رعشة عند الحركة الإرادية
kinetic t., رعشة حَرَكيّة
passive t., رعشة سلبية (عند سكون العضلات)
senile t., رعشة شيخوخيّة
volitional t., رعشة عامة للجسم عند الحركة
**tremulation** ارتجاف . ارتعاش
**tremular** = ارتجافى . ارتعاشى .
**tremulous** مرتجف . مرتعش
**trench** خَنْدَق
t. fever حُمّى الخندق
t. foot قدم الخندق
**trend** ميل . اتجاه
**trephination** التربنة . الثّقْب .
**trephining** = ثقب الجمجمة
**trephinment** =


Trephining

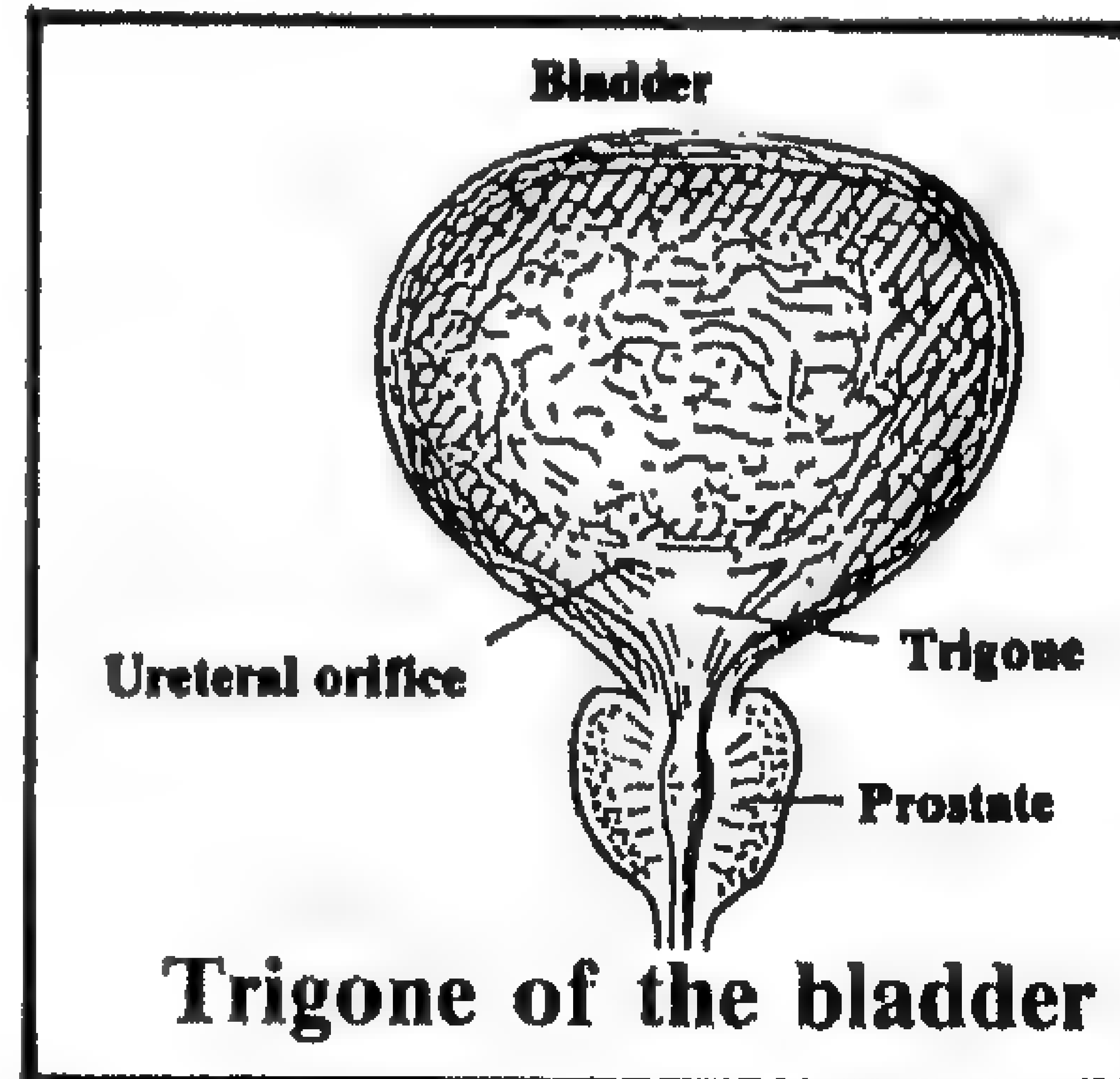
**trephine** آلة التربنة . مثقاب . مِقْورة
**Treponema** التريبونيما . اللولبيّات
T. pallidum تريبونيما باللِيدم . اللولبية الباهتة
T. pertenue تريبونيما برتنيو . اللولبية الدقيقة

**treponematosis** داء اللولبيّات
**treponemiasis** =
**treponemicidal** مبيد اللولبيّات
**tri-** ثُلاثى ( سابقة )
**triad** ثلاثى . ثلاثيّة . ثالُوث
**triangle** مُثلَّث
**triangularis** المُثلَّثيّة ( عضلة )
**triceps** مُثلّثة الرُّؤوس . العضلة ثلاثيّة الرؤوس
**trichalgia** ألم عند لمس الشعر
**trichangiectasia** توسُّع الأوعية الشعريّة
**trichangiectasis** =
**trichiasis** شَعْرة العين . عاهة الشعر .
**trichina** التريكينا . الشُّعَيْرات .
**trichinella** = الديدان الشعريّة
**trichinelliasis** داء الشُّعَيْريّات .
**trichinellosis** = داء الشعريات الحلزونية
**trichiniasis** =
**trichitis** التهاب بصلات الشعر
**tricho-** شعرى ( سابقة )
**trichobacteria** البكتيريا الشعريّة أو السوطيّة
**trichocephaliasia** داء شَعْرية الرأس
**trichocephalosis** = داء الديدان السوطيّة
**trichocephalus** شَعْريّة الرأس . الدودة السوطية
**trichoclasia** تقصُّف الشعر
**trichoclasis** =
**trichoid** شَعْرانى . شبيه بالشعر
**trichomania** هَوَس نتف الشعر
**trichomonas** المُشعَّرات . الوحيدات المُشعَّرة
T. vaginalis الوحيدات المشعرّة المهبلية
**trichomoniasis** داء المُشعَّرات . داء الوحيدات المشعَّرة
**Trichomycetes** الفُطور الشعريّة
**trichomycosis** فُطار شَعْرى . داء شعرى فُطرى

**trichopathy** اعتلال الشعر
**trichophagy** أكل الشعر
**trichophyton** الفطور الشعريّة . فُطور الشعر
**trichophytosis** داء الفطور الشعرية . داء فطور الشعر
**trichorrhexis** تقصُّف الشعر
**trichosis** تشعُّر . داء شعرى
**Trichosporon** الأبواغ الشعريّة (فطريات)
**trichosporosis** داء الأبواغ الشعريّة
**trichostorongylosis** داء الأسطوانات الشعرية
**trichostrongylus** الأسطوانة الشعريّة . المُدَوّرة الشعريّة (ديدان)
**trichotillomania** هَوَس نتف أو قَصْف الشعر
**trichuriasis** داء شعريات الذيل
**Trichuris** شَعْرِيّة الذيل (ديدان)
T. trichiura شَعْرِيّة الذيل الدقيقة
**tricipital** مُثَلثة الرؤوس . ثلاثى الرؤوس
**tricuspid** ثُلاثى الشُرَف أو الشُرُفات . ثلاثى المصاريع
t. valve الصمام الثلاثى
**trigeminal** ثلاثى توأمى . ثلاثى
t. nerve العصب المثلَّث التوائم . العصب التوأمى الثلاثى ( العصب الخامس )
t. neuralgia ألم العصب المثلَّث التوائم
**trigeminus** ثلاثى
**trigeminy** ثُلاثية . ثُلاث
**trigonal** مُثلَّثى
**trigone** مُثلَّث . ذو ثلاث زوايا
t. of the bladder مُثلَّث المثانة
**trigonitis** التهاب مثلَّث المثانة
**trihydric** ثُلاثى الهيدروجين . ثلاثى المَوْه
**trilaminar** ثلاثى الصفائح . ذو ثلاث طبقات



Areas of innervation by each of the three branches of the trigeminal nerve.

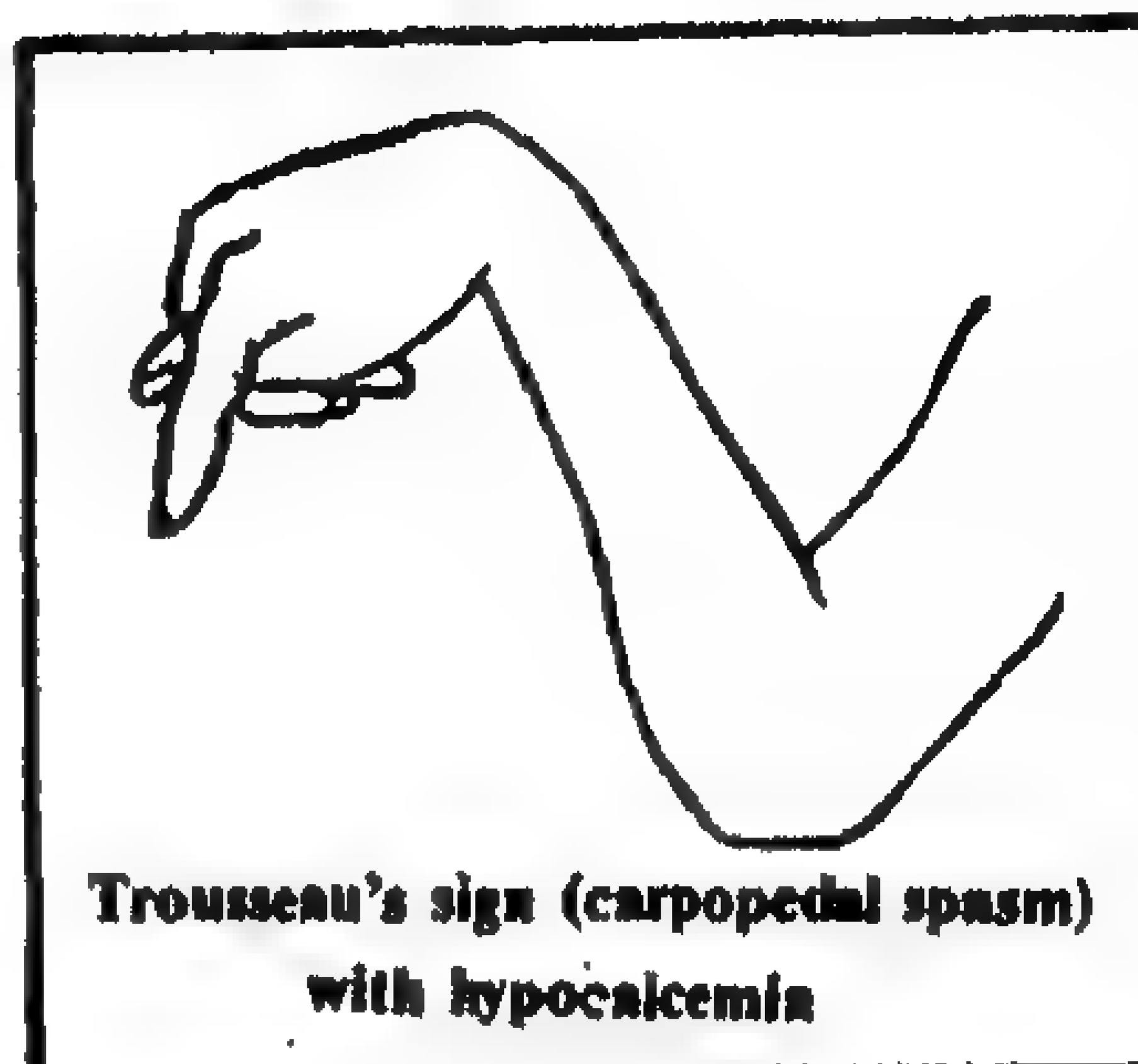


Trigone of the bladder

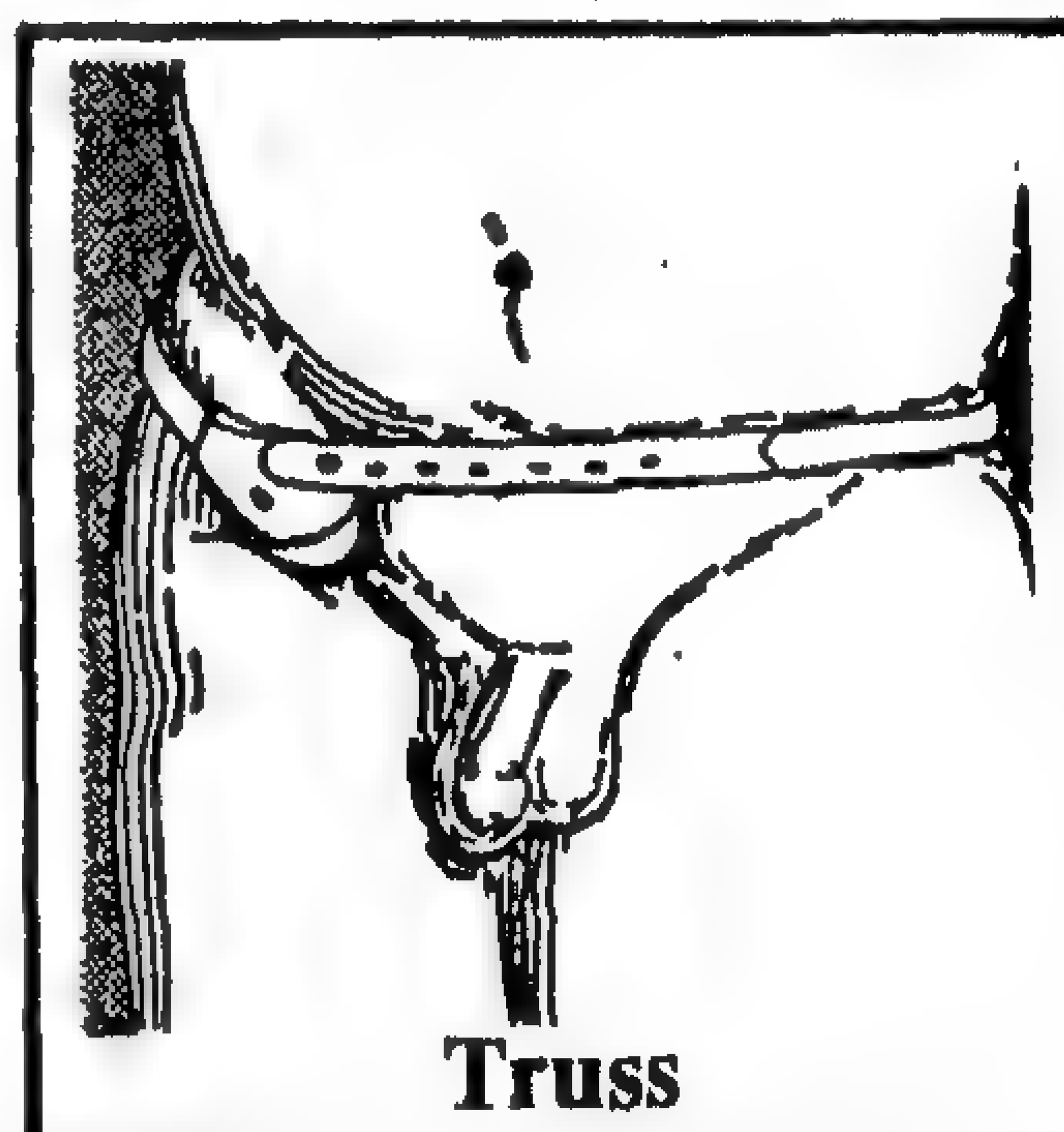
**trilobe** ثُلاثى الفُصوص
**trilocular** ثُلاثى الفَجوات
**trimester** فَصْل ( ثلاثة شهور )
**tripara** مُثلِثة . ثلاثية الحَمْل
**triphasic** ثُلاثىّ الأطوار

**triplet** ثُلاثى . ثالثة . ثلاث . ثالُوث .
أحد التوائم الثلاثة
**triploid** ثُلاثِىّ الصِّبغات .
ذو ثلاث صبغيات أو كروموزومات
**tripsis** سَحْن . سَحْق . دَلْك . تدليك
**triquetrous** مثلث .
**triquetrum** = مثلث الزوايا
**triradial** مثلث الأشعة .
**triradiate** = ذو إشعاع ثلاثى
**trismic** تكزُّزى . ضزرى
**trismus** تكزُّز . كَزَز . ضَزَز (جَزّ على الأسنان)
**trisomy** التثلُّث الصِّبغى .
تثلُّث الصبغيات
أو الكروموزومات المتشابهة
**trituration** سَحْن . سَحْق
**trivalent** ثُلاثِىّ التكافؤ
**trocar** مِبْزَل . آلة البزل الطبّى
**trochanter** المُدَوِّر (بروز عظمى)
greater t., المدُور الكبير
lesser t., المدوَّر الصغير
**trochanteric** مُدَوِّرى . متعلق بالمدوِّر
**trochlea** بَكَرة
**trochlear** بَكَرى
**trophic** غِذائى . اغتذائى
**-troph, -trophin** غذائى ( لاحقة )
**tropho-** غذائى . غاذى ( سابقة )
**trophoblast** تروفوبلاست .
خلية اغتذائية أوليّة
**trophoblastoma** ورم الخلايا الاغتذائية الأوليّة
**trophocyte** خلية اغتذائية
**trophoneurosis** عُصاب غذائى .
اضطراب عصبى اغتذائى
**trophoplasm** هَيُولى غاذية
**trophotaxis** تجاذب اغتذائى . انتحاء غذائىّ
**trophotherapy** العلاج بالتغذية
**trophozoite** تروفوزيت . ناشِطة (ملاريا)

**tropia** حَوَل
**-tropic** موجِّه . تمايز . انجذاب ( لاحقة )
**tropical** مدارى . استوائى
t. abscess خُرّاج بمدارى .
خُرّاج المناطق الحارّة
**tropism** انحياز . توجُّه . انتحاء
**Trousseau's sign** علامة « تروسو »

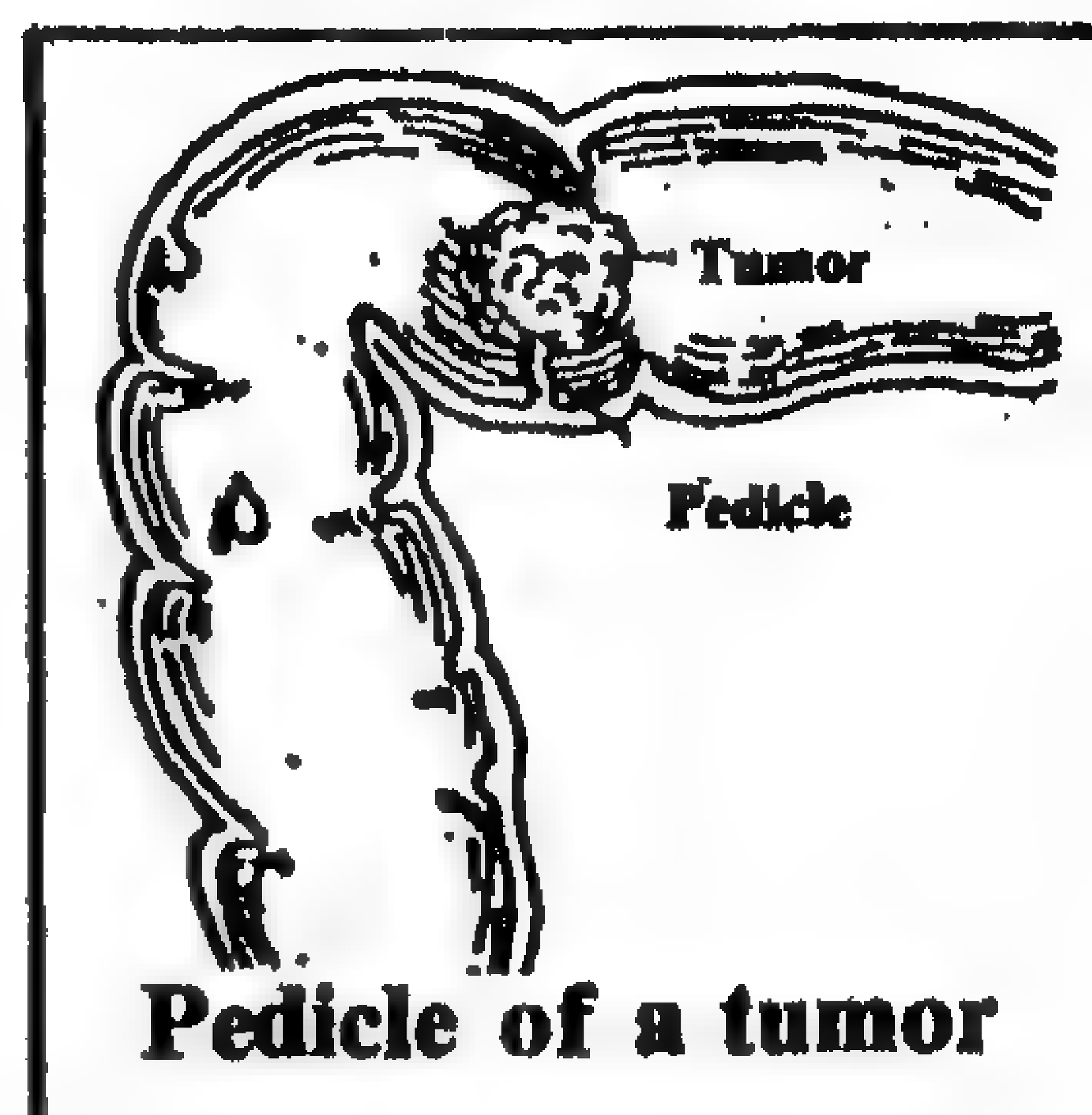

Trousseau's sign (carpopedal spasm) with hypocalcemia

**true** حقيقى . أصيل
**truncal** جِذعى
**truncus** جِذع
t. arteriosus الجِذع الشريانى
**trunk** جِذع
**truss** حِزام ( للفتق ) . محزم




**trypanocide** مُبيد المِثقبيّات
**Trypanosoma** المِثقبيّات . العداميّات (طفيليات)
**trypanosomiasis** = داء المثقبيّات
**trypanosomosis**
**trypsin** تربسين ( أنزيم )
**trypsinogen** مولِّد التربسين

**tsetse fly** ذبابة التسى تسى ( ناقلة مرض النوم ).
**tube** أنبوب . أنبوبة . قناة . بوق
capillary t., أنبوبة شعريّة
Eustachian t., بوق «استاكيوس»
Fallopian t., بوق «فالوب»
rectal t., أنبوبة المستقيم
test t., أنبوبة الاختبار
tracheostomy t., أنبوبة ثقب القصبة
**tubectomy** قطع البُوق
**tuber** حَدَبة . دَرَنة
**tubercle** حُدَيبة . دُرَيْنة
**tubercular** حَدَبى . دَرَنى
**tuberculated** مُتَدَرِّن . ذو درنات
**tuberculin** توبركولين . سُلّين
**tuberculoma** وَرَم دَرَنى
**tuberculosis** السُّل . الدرن . تدرُّن
active t., الدرن النشيط
fibroid t., درن ليفانى
miliary t., درن دُخنى ( مُحبب )
**tuberculostatic** قامع التدرُّن . كابح السُّل
**tuberculous** سُلّى . تدرُّنى
**tuberculum** دَرَنة
**tuberosity** حَدَبة
**tuberous** حَدَبى
**tubo-** أنبوب . أنبوبى . بوق . بوقى ( سابقة )
**tubo-abdominal** بوقى بطنى
**tubo-ovarian** بُوقى مبيضى
**tubo-uterine** بُوقى رَحِمى
**tubulorrhexis** تمزق الأنابيب
**tubulosaccular** أنبوبى كيسى
**tuft** خصلة . لِمّة . جمة
**tularemia** تولاريما . حمى الأرانب
**tumefacient** مُسبب التورم أو الانتفاخ
**tumefaction** تورُّم . انتفاخ
**tumor** = وَرَم
**tumour**
benign t., ورم حَميد
malignant t., ورم خبيث
mixed t., ورم مختلط
pedicle of a t., عُنق أو ساق الورم



Pedicle of a tumor

recurrent t., الورم الراجع
**tunic** طبقة
**tunica** غلالة . طبقة . غلاف
t. adventitia الغلالة الخارجية
t. albuginea الغلالة البيضاء
t. mucosa الغلالة المخاطية
t. muscularis الغلالة العضليّة
t. vaginalis الغلالة الغمدية
**tunnel** نَفَق
carpal t., النّفق الرُّسغى
**turbid** عَكِر : كدر . مضطرب
**turbidimeter** مقياس العَكَر
**turbidimetry** قياس العَكَر
**turbidity** عَكَر . كدارة
**turbinate** القُرَيْنة .
العظم المفتول أو الدّوامى
**turbinectomy** قطع القُرَيْنة
**turgid** مُحتقِن . منتفخ
**tussal** = سُعالى
**tussive**
**twilight** الشَّفَق
t. sleep الهلج . التخدير الشفقى
**twin** توأم

| | |
|---|---|
| binovular t., | توأم ثنائى البويضة |
| conjoined t., | توأم مُلتصق |
| entangled t., | توأم مُعَرْقل |
| identical t., | توأم متماثل |
| locked t., | توأم مشتبك |
| mono-ovular t., | توأم وحيد البويضة |
| **twinning** | التآم . توأمة |
| **twitch** | نُفضة . رعصة |
| **twitching** | نفض . انتفاض . ارتعاص |
| **tylosis** | جساة . ثَفَن . كالّو |
| **tympanal** | طَبْلى . متعلّق بطبلة الأذن |
| **tympanectomy** | استئصال طبلة الأذن |
| **tympanic** | طَبْلى . رنّان |
| **tympanites** | تطبُّل . انتفاخ البطن |
| **tympanitis** | التهاب طبلة الأذن |
| **tympanoeustachian** | طبلى نفيرى . متعلق بطبلة الأذن وقناة « استاكيوس » |
| **tympanohyal** | طَبْلى لامى |
| **tympanolabyrinthopexy** | تثبيت الطبلة والتّيه |
| **tympanomalleal** | طَبْلى مِطْرَقى |
| **tympanomastoiditis** | التهاب طبلى خشّائى |
| **tympanoplasty** | تقويم أو ترقيع الطبلة |
| **tympanosclerosis** | تصلُّب الطبلة |
| **tympanosquamosal** | طَبْلى حَرْشفى |
| **tympanostapedial** | طَبْلى رِكابى |
| **tympanotemporal** | طَبْلى صُدْغى |
| **tympanotomy** | شق أو ثقب طبلة الأذن |
| **tympanum** | طبلة الأذن |
| **tympany** | تطبُّل . انتفاخ البطن |
| **tyndallization** | التندلة ( التعقيم المتقطّع ) |
| **type** | نَمَط . نوع . صنف |
| **typhinia** | الحمى الراجعة syn; relapsing fever |
| **typhlectomy** | استئصال الأعور |
| **typhlenteritis** | التهاب الأعور والمِعَى |
| **typhlitis** | التهابُ الأعور |
| **typhlo-** | أعور . أعورى ( سابقة ) |
| **typhlocolitis** | التهاب الأعور والقُولون |
| **typhlon** | الأعور |
| **typhlopexy** | تثبيت الأعور |
| **typhlorrhaphy** | رفوُ الأعور |
| **typhlostomy** | تفميم أو فَغْر الأعور |
| **typhlotomy** | شقّ الأعور |
| **typhoid** | التيفود ( الحمّى التيفودية ) |
| **typhus** | التيفوس ( الحمّى المحرقة ) |
| **typical** | نَمَطى . نموذجى |
| **typing** | تنميط . تصنيف . تحديد المجموعة الدموية |
| **tyriasis** | داء الفيل . الصلع |
| **tyro-** | جُبن . جُبْنى |
| **tyroid** | مُجَّبن . شبيه بالجبن |
| **tyrosine** | تيروزين |
| **tyrotoxicon** | سُم الجبن . ومستحضرات الألبان |
| **tyrotoxism** | التسمم الجبنى |




**udder** ضَرع . ضَرَّة . ثَدْى الحيوان

**ula** لِثَه

**syn; gingiva**

**ulalgia** ألم اللثه

**ulatrophia** ضمور اللثه

**ulatrophy** =

**ulcer** قُرْحَة

amputating u., قرحة بائِرة

atheromatous u., قرحة تصلبية

carious u., قرحة نَخرِيّة ( تسوسية )

chronic u., قرحة مُزمِنة

chronic undermining u., قرحة غائرة مزمنة

concealed u., قرحة مُختَفية

corroding u., قرحة أكّالة

corrosive u., قرحة أكّالة

creeping u., قرحة زاحِفة

decubital u., = (decubitus u.,) قرحة الاستلقاء قرحة الفراش

dendritic u., قرحة تشجريّة

dental u., قرحة ضِرسيّة

diabetic u., قرحة سُكَّرية

duodenal u., قرحة الاثنى عشر

gastric u., قرحة مَعِديّة

gummatous u., قرحة صَمْغيّة ( زُهرية )

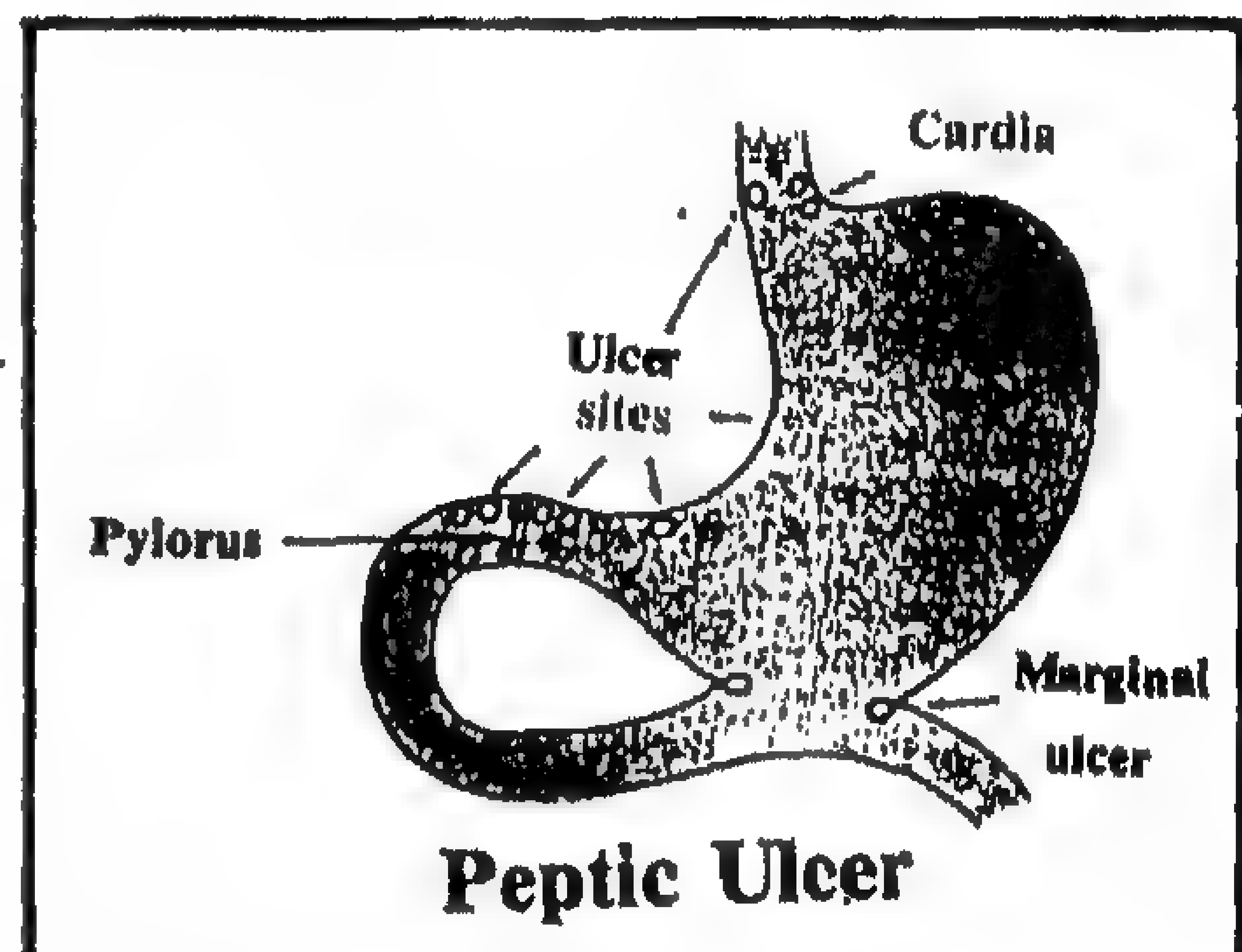
intractable u., قرحة عُضَال

jejunal u., قرحة صائميّة

marginal u., قرحة هامشية

neurogenic u., قرحة عصبية المنشأ

peptic u., قرحة هضميّة



Peptic Ulcer

perforating u., قرحة ثاقبة

putrid u., قرحة نَتِنة

serpiginous u., قرحة ساعية ( ثعبانية )

stomal u., قرحة فَميّة

trophic u., قرحة اغتذائية

tropical u., قرحة مداريّة

varicose u., قرحة دوالية

venereal u., قرحة تناسلية

**ulcerate** يتقرّح

**ulceration** تقرُّح

**ulcerative** تَقرُّحى

u. colitis التهاب القولون التقرحى

**ulcerocancer** قرحة سرطانية

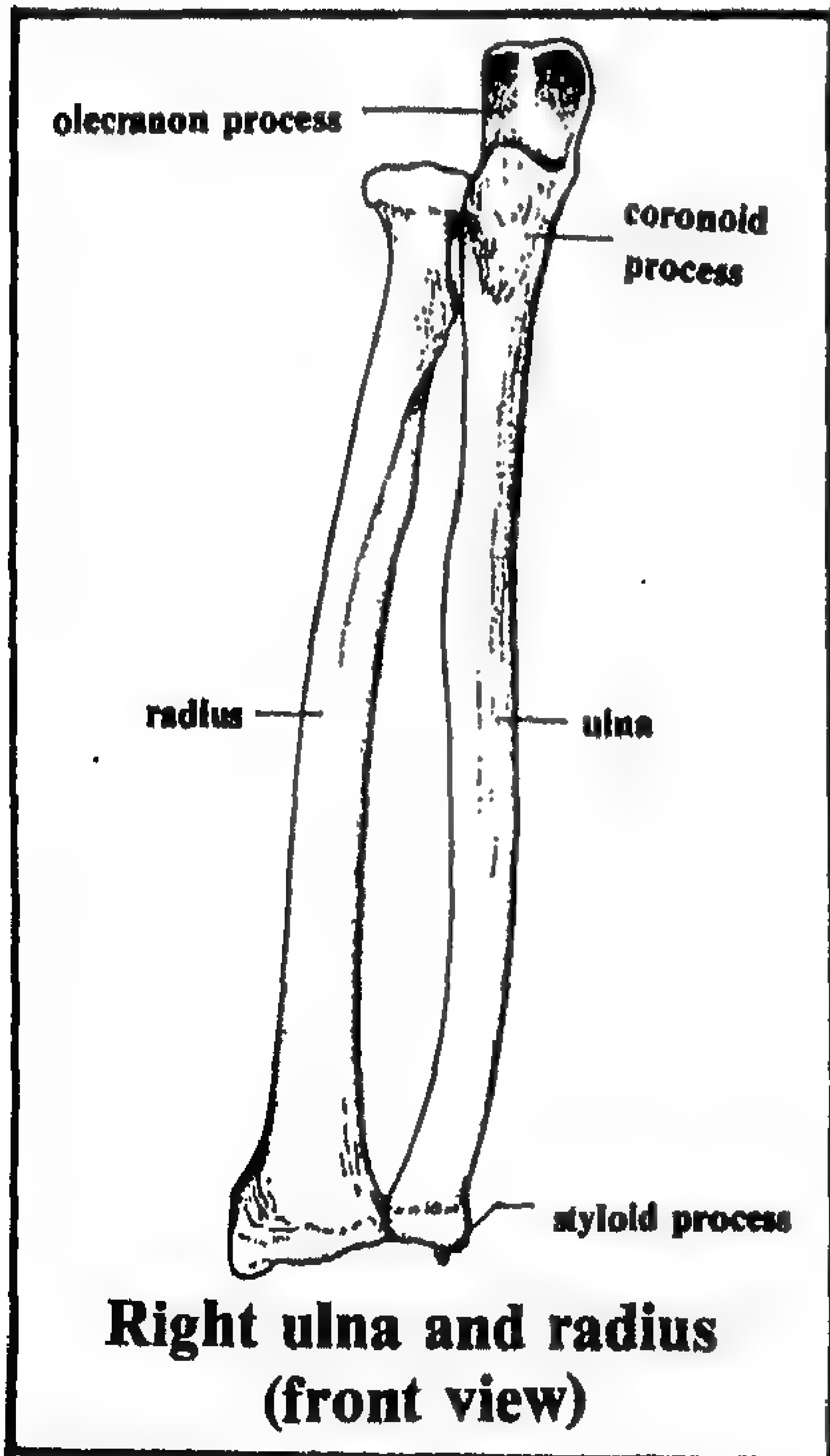
**ulcerognic** مُقرّح

**ulcerogranuloma** ورم حبيبى قرحى

**ulcerous** قَرْحى . مَقْروح

**ulcus** قَرْحة

ule-, ulo-, تندبي . لثوي ( سابقة )
ulectomy استئصال الندبة . قطع اللثة
ulegyria تندُّب التلافيف ( المخية )
ulemorrhagia نزف لثوي
ulerythema بثرات ندبية . طفح تندُّبي
uletic لِثوي
uletomy شقّ الندبة أو أثر التحام الجرح
ulitis التهاب اللثة
syn; gingivitis
interstitial u., التهاب اللثة الخِلالي
ulcerative u., التهاب اللثة التقرُّحي
ulna الزَّند
ulnar زندي
ulnaris =

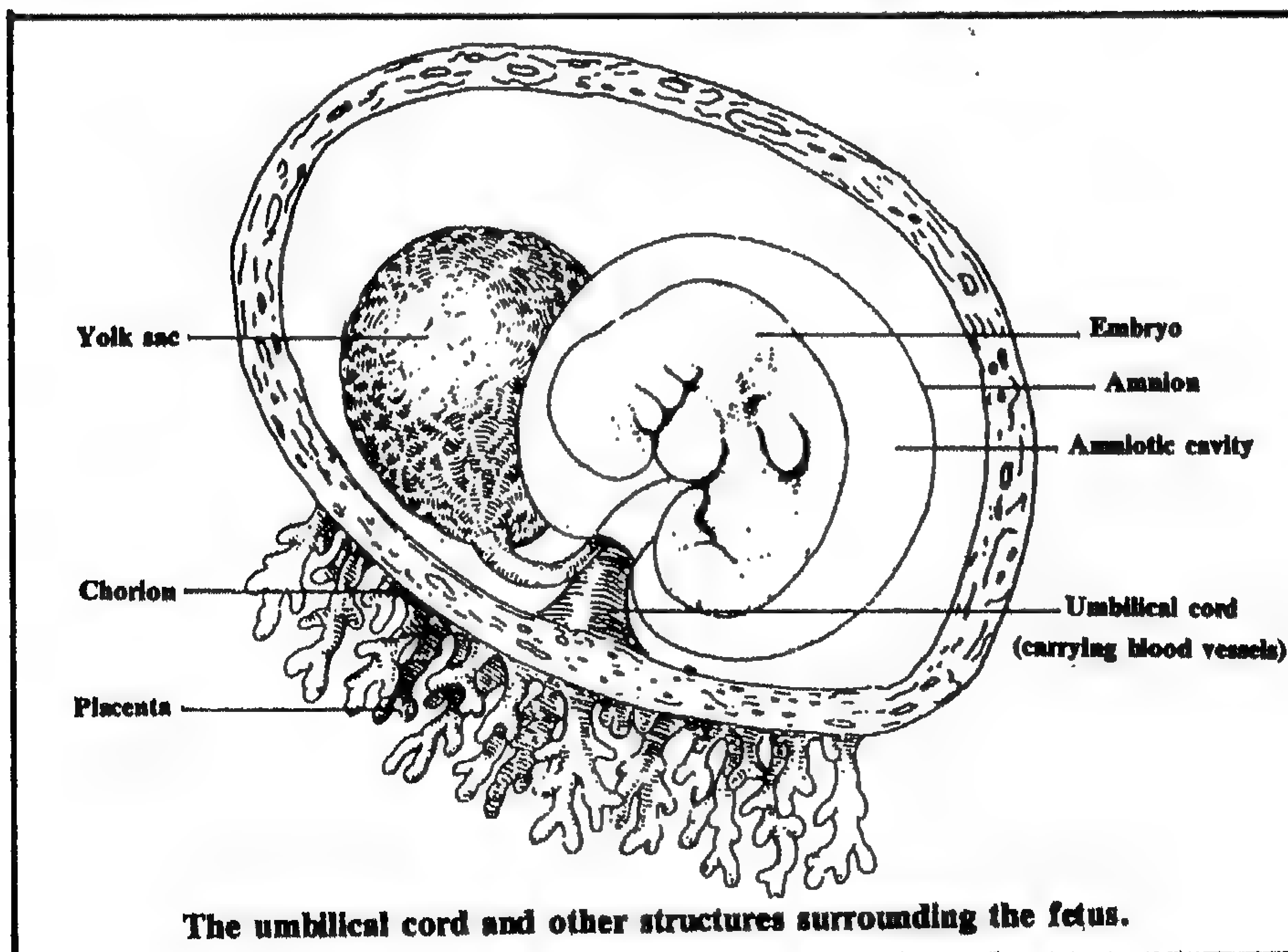


Right ulna and radius (front view)

ulnocarpal زندي رُسغي
ulnoradial زندي كُعبُري
ulo- لثة . لثوي . ندبة . ندبي ( سابقة )
ulocace تقرُّح اللثة
ulocarcinoma سرطان اللثة
ulodermatitis إلتهاب الجلد التندُّبي
uloglossitis إلتهاب اللِثة واللسان
uloid شبيه بالندبة (ندبة كاذبة)
uloncus ورم لِثوي
ulorrhagia نزف اللِثة
ulorrhea نزّ اللِثة . نضح دموي لثوي
ulosis تندُّب . تكوُّن الندبة
syn; cicatrization
ulotic تندبي
ulotomy شق الندبة . شق اللِثة
ulotrichous ذو شعر أجعد
ulotripsis دَلْك (تدليك) اللثة
ultimate الأقصى . الأبعد . نهائي
ultra- فوق . وراء . فائق . بالغ ( سابقة )
ultracentrifuge مِنبذة أو ممخضة فائقة السرعة
ultracentrifugation انتباذ فائق
ultrafilter مصفاة فائقة الترشيح
ultrafiltration ترشيح بالغ أو فائق
ultramicroscope مجهر لرؤية الأجسام الغروية
ultramicroscopic أجسام أصغر من أن يراها المجهر ما فوق قدرة المجهر
ultrasome جسم فائق الدقة
ultrasonic فوق السمع . ما فوق الصوت
ultrasonics علم الأصوات فوق السمعية
ultrasonography التصوير بالموجات فوق الصوتية
ultrasound صوت فوقي . ما فوق الصوت فوق السمع
ultraviolet فوق البنفسجية
ululation وَلْوَلة ( هستيرية )
umber تراب بلون العنبر يستعمل كصبغ
umbilectomy قطع السُّرة . بتر الحبل السُّري
umbilical سُرّي . متعلق بالسُّرة
u. cord الحبل السُّري
u. hernia فتق سُرّي
umbilicate مُسَرَّر . شبيه بالسرة
umbilicated ذو سرة




| | |
|---|---|
| umbilication | تسرُّر |
| umbilicus | السُّرّة |
| umbo | لشز . زر . سرة . حدبة مستديرة |
| umbonate | كالزر . ذو حدبة مستديرة |
| unbalance | لا توازن . عدم الاتزان |
| unciform | خطافى . كلابى |
| unciform bone | العظم الخطّافى أو الشصّى |
| syn; hamate bone | |
| uncinaria | الشّصّيات ( دبهان ) |
| u. americana | الشّصّية الأميركية |
| u. duodenalis | الشّصّية الاثنى عشرية |
| uncinariasis | داء الشّصّيات |
| uncinus | خطاف . شص |
| unconscious | فاقد الوعى |
| unconsciousness | فقدان الوعى |
| uncotomy | شق المَعْقَف . قطع معقف التلفيف الخطاف |
| uncus | مَعْقَف |
| undergrowth | قلة أو عجز النمو . نمو تحتى |
| undernutrition | قلة التغذية |
| underweight | قلة الوزن |
| undifferentiation | اللاتفريق . عدم التمييز |
| undulant | متموّج |
| u. fever | الحمى المتموجة |
| undulation | تموّج |
| ungual | ظُفرى . متعلق بالظفر |
| unguent | مَرْهَم |
| unguentum | |
| syn; ointment | |

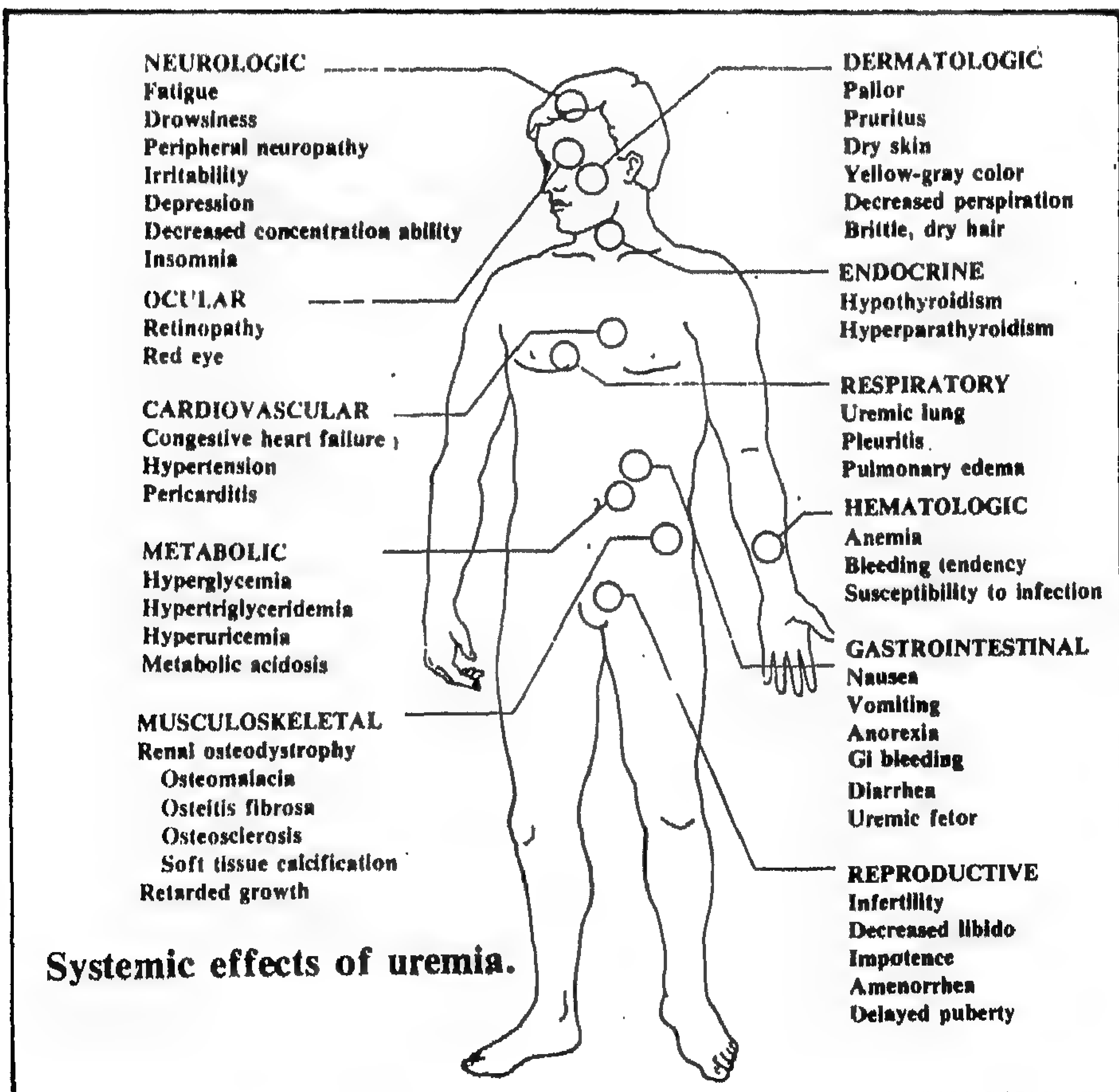



The umbilical cord and other structures surrounding the fetus.

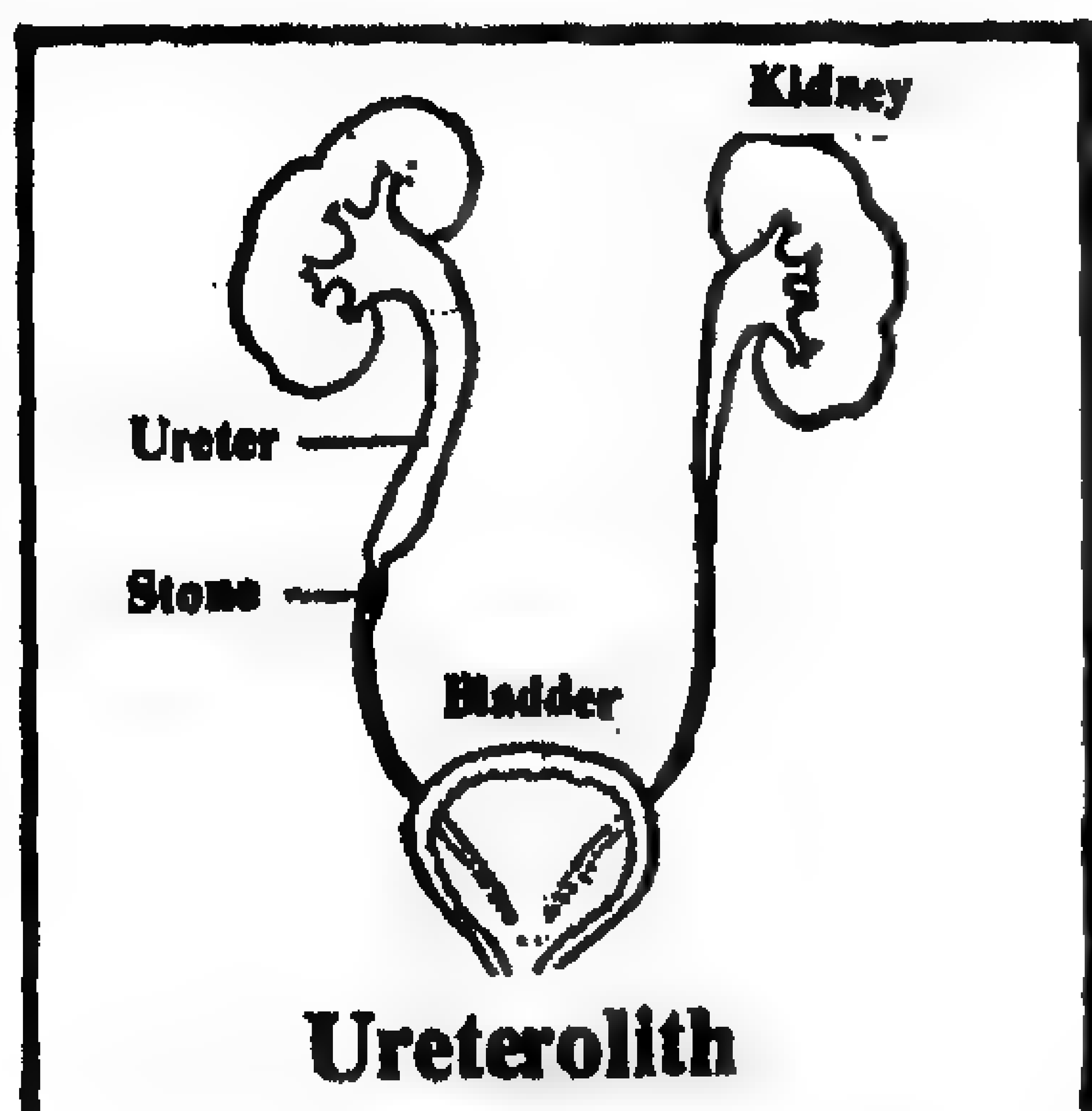
unguis ظُفُر
syn; nail
unhealthy عليل . ناقص الصحة
uni- أحادى ( سابقة )
uniarticular أحادى المفصل
unicellular أحادى الخلية
unicentral أحادى المركز
uniceps أحادية الرأس ( عضلة )
unicuspid أحادىّ الشُرْفة
unidirectional وحيد الإتجاه
uniflagellate أحادىّ السّوط
unifocal أحادى البُؤرة
uniforate وحيد الفتحة
uniform متشابه الشكل
unigravida أحادية الحمل . بكرية الحمل
unilaminar أحادى الطبقة
unilateral وحيد الجانب . بجانب واحد
unilobar أحادىّ الفص
unilocular وحيد التجويف . أحادى الفجوة
unimodal وحيد الطراز . أحادى النسَق
uninuclear = uninucleated أحادى النّواة
uniocular وحيد العين . متعلق بعين واحدة
union التئام . إتحاد
uniovular أحادى البيضة
u., twin توأم أحادىّ البويضة
unipolar أحادى القطب
uniseptate وحيد الحاجز
unisexual أحادى الجنس
unit وَحْدة
unitage بيان الوحدة . بيان وحدوية المعايرة
unitary وَحْدَوى
univalence أحادية التكافؤ
univalent أحادىّ التكافؤ
universal شامل . جامع
unmedullated غير نُخاعى . بدون نخاع

unnatural غير طبيعى
unofficial غير رسمى . غير مصرح به
unorganized غير منظم
unoriented تائه
unrest لا راحة . هياج . قلق
unsaturated غير مُشبَع
unstriated غير مُخطط
ununited غير ملتحم أو متحد
uptake إمتصاص . فهم . مأخوذ
ur-, uro-, بَوْلى . تبوُّلى ( سابقة )
urachal مُرَيْطانى
urachovesical مُرَيْطانى مثانى
urachus المُرَيْطاء ( قناة بين المثانة والمنبار )
uranisco- حنكى ( سابقة )
uraniscolalia لثغة حنكية
uraniscomitis التهاب الحنك
uraniscus الحنَك (سقف الفم )
syn; palate
uranium يورانيوم
urano- حنك . حنكى . السماء . الفلك ( سابقة )
uranoplasty تقويم أو ترقيع الحنك
uranoplegia شلل الحنك
uranorrhaphy رفوْ الحنك
uranoschisis = uranoschism فلْق أو شرم الحنك
syn; cleft palate
uranostaphyloplasty تقويم أو ترقيع الحنكين ( الصلب والرخو )
uranostaphylorrhaphy رفوْ الحنكين
uranostaphyloschisis فلق أو شرم الحنكين
uranosteoplasty تقويم أو ترقيع الحنك
urea يُوريا . بولينا
ureal متعلق باليوريا
ureameter مقياس اليوريا
ureametry قياس اليوريا
urease أنزيم اليورياز
uremia البولينا الدموية ارتفاع نسبة اليوريا فى الدم

**uremic** بوليني . مصاب بالبولينا
**uremigenic** مُسبّب أو مولّد البولينا
**uresis** تبوُّل . بيلة
**ureter** حـــالـب
**ureteral** حالبي . متعلق بالحالب
**ureterectasia** توسُّع الحالب
**ureterectasis** =
**ureterectomy** قطع أو استئصال الحالب
**ureteric** حالبي . متعلق بالحالب
**ureteritis** التهاب الحالب
**uretero-** حالبي ( سابقة )
**ureterocele** قيلة حالبية
**ureterocervical** حالبي عُنقي
**ureterocolostomy** مفاغرة حالبية قولونية . تفميم الحالب بالقولون
**ureterocystostomy** مفاغرة أو تفميم الحالب بالمثانة
**ureterodialysis** تمزُّق الحالب
**uretero-enterostomy** مفاغرة أو تفميم حالبي معوى
**uretero- ileostomy** مفاغرة أو تفميم حالبي لفائفي
**uretero- intestinal** حالبي معوى
**ureterolith** حصاة الحالب
**ureterolithiasis** تحصي الحالب
**ureterolithotomy** استخراج حصوة الحالب بشقه
**ureterolysis** تمزق الحالب . تحرير الحالب

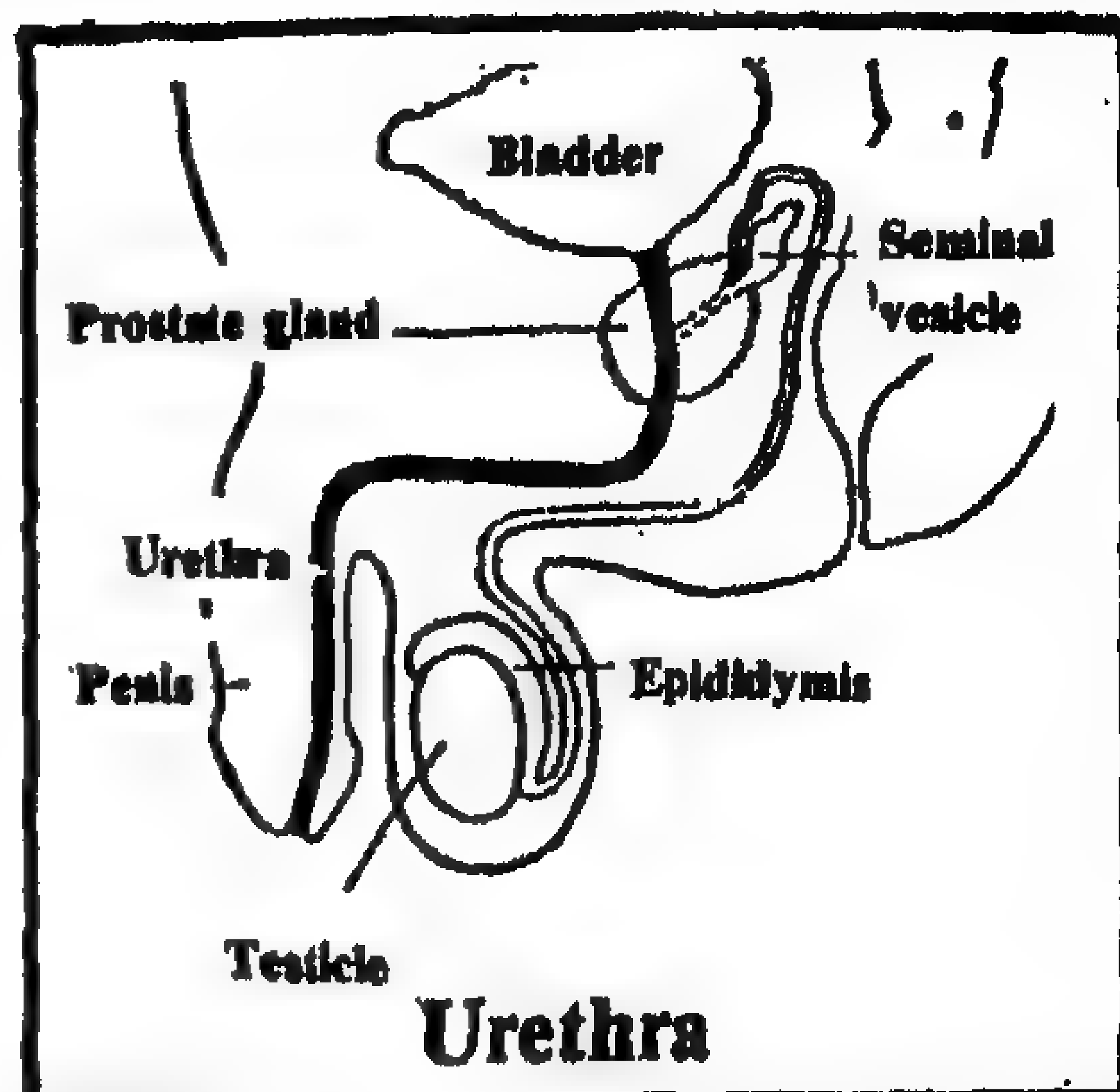


Systemic effects of uremia.



Ureterolith

urteroneocystostomy تفميم أو مفاغرة حالبية مثانية
ureteroneopyelostomy تفميم أو مفاغرة الحالب بحوض الكلية
ureteronephrectomy قطع أو استئصال الحالب والكلية
ureteroplasty تقويم أو ترقيع الحالب
ureteropyelitis التهاب الحالب وحوض الكلية
ureteropyelography تصوير الحالب وحوض الكلية بالأشعة
ureteropyeloplasty تقويم أو ترقيع الحالب وحوض الكلية
ureterorectal حالبي مُستقيمي
ureterorrhagia نزف حالبي
ureterorrhaphy رفو أو خياطة الحالب
ureterosigmiodostomy مفاغرة أو تفميم الحالب بالسيني
ureterostenosis ضيق الحالب
ureterostomy فغر أو تفميم الحالب
ureterotomy شقّ الحالب
ureterovesical حالبي مثاني
ureterovesicostomy مفاغرة أو تفميم الحالب بالمثانة
urethra الإحليل . قناة مجرى البول
  anterior u., الإحليـل الأمامي
  posterior u., الإحليـل الخلفي

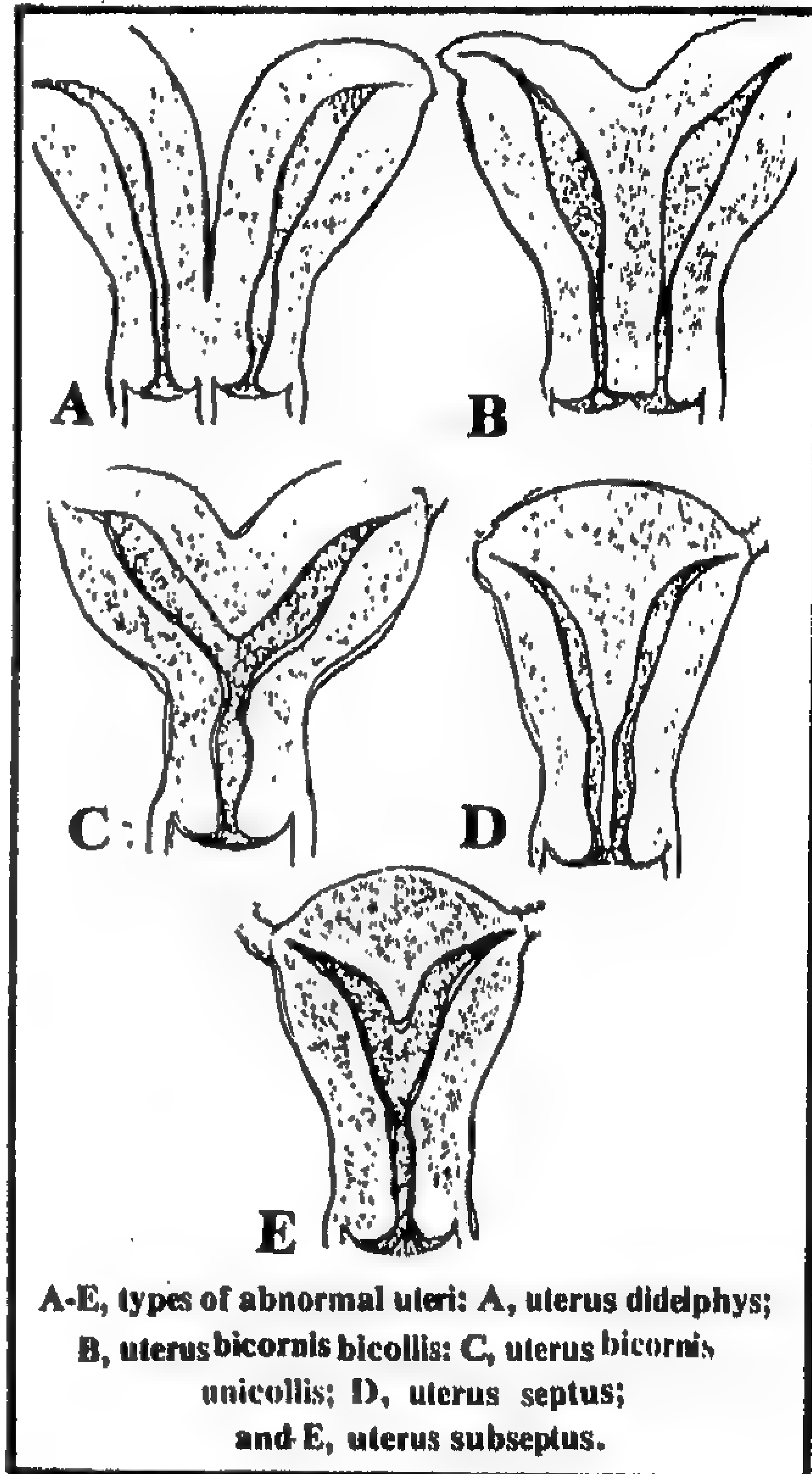


Urethra

urethral إحليلي
urethralgia ألم الإحليل
urethrascope منظار الإحليل
urethratresia إحليل غير مثقوب . انسداد الإحليل الخلقي
urethrectomy قطع أو استئصال الإحليل
urethrism تشنج الإحليـل
urethritis التهاب الاحليل
  gonorrheal u., التهاب الإحليل السَّيلاني
  u. granulosa التهاب الإحليل الحُبَيْبي
  nonspecific u., التهاب الإحليل اللانوعي
  specific u., التهاب الإحليل النوعي
  u. venerea التهاب إحليل تناسلي
urethro-, urethr- احليلي (سابقة)
urethroblennorrhea إفراز صديدي إحليلي
urethrobulbar إحليلي بصلي
urethrocele فتق إحليلي . رَدْب إحليلي
urethrocystitis إلتهاب الإحليل والمثانة
urethrodynia ألم الإحليل
urethropenile إحليلي قضيبي
urethroperineal إحليلي عِجاني
urethropexy تثبيت الإحليل
urethrophraxis انسداد الإحليل
urethrophyma ورم إحليلي
urethroplasty تقويم أو ترقيع الإحليـل
urethroprostatic إحليلي بروستاتي

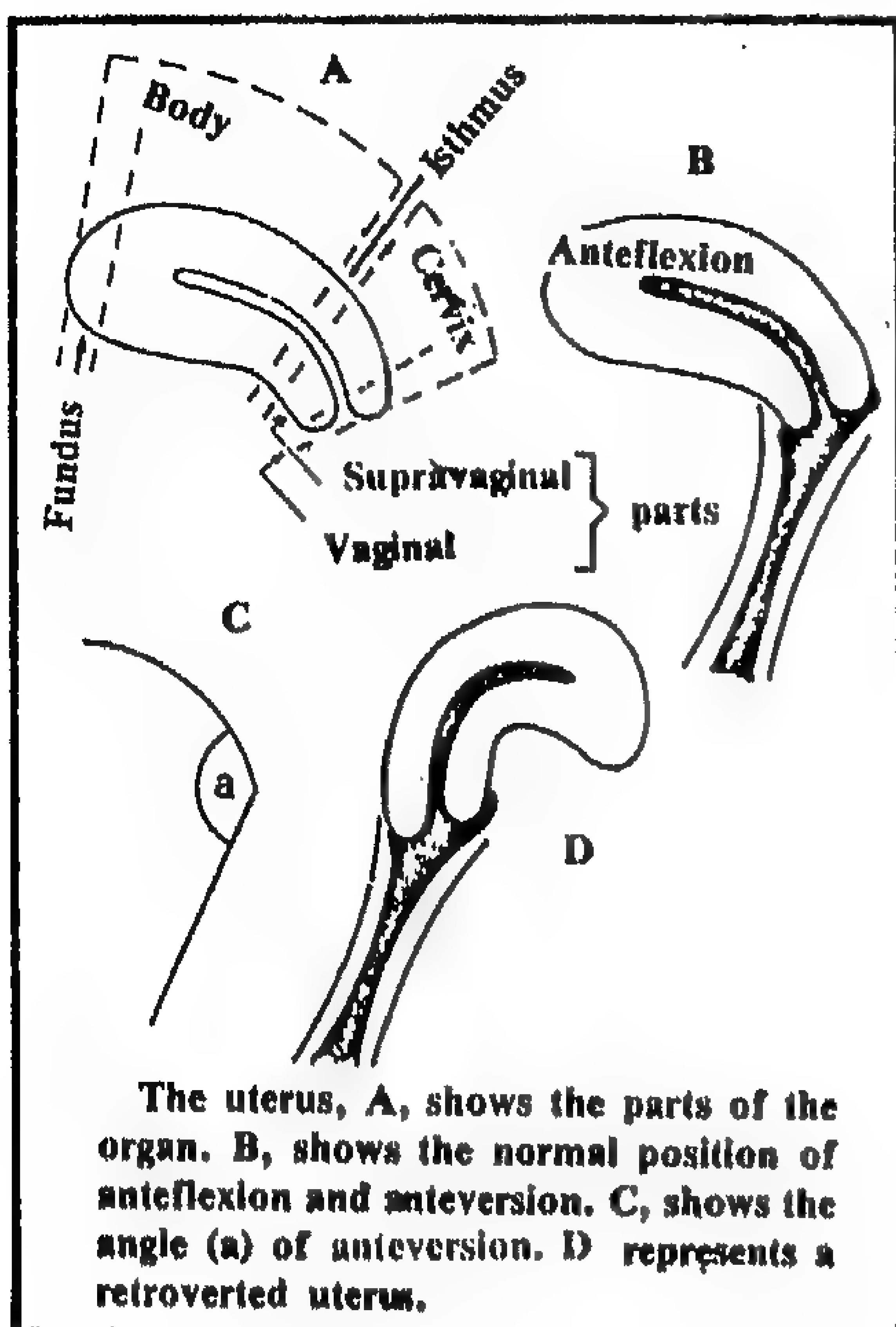
urethrorectal إحليلى مستقيمى
urethrorrhagia نزف إحليلى
urethrorrhaphy رفو أو خياطة الإحليل
urethrorrhea سيلان إحليلى
urethroscope منظار الإحليل
urethroscopy تنظير الإحليل
urethroscrotal إحليلى صفنى
urethrospasm تقلص الإحليل
urethrostenosis ضيق الإحليل
urethrostomy فغر أو تفميم الإحليل
urethrotome مشرط الإحليل
urethrotomy شق الإحليل
urethrovaginal إحليلى مهبلى
urethrovesical إحليلى مثانى
urgency إلحاحية التبول . إلحاح . عجلة
- uria بيلة . بَوْلى (لاحقه)
uric بَوْلى
uric acid حمض اليوريك أو حمض البوليك
uricacidemia زيادة حمض البوليك فى الدم
uricaciduria زيادة حمض البوليك فى البول
uricemia
بوليكميّة . زيادة حمض البوليك فى الدم
uricometer يوريكومتر . مقياس حمض اليوريك
uricosuria إفراز حمض البوليك فى البول
uricosuric مُدرُّ البوليك
urina بول
urinable قابل للإفراز بطريق البول
urinal مبولة . وعاء للبول
urinalysis تحليل البول
urinary بَوْلى
urinate يبول . يتبول
urination تبوُّل
urine بول
urinemia البَوَل . تسمم الدم بالبول
uriniferous ناقل للبول
urino- بَوْلى (سابقة)
urinogenous بولى المنشأ
urinometer يورينومتر . مقياس كثافة البول
urinous بَوْلى
uro-, ur-, urono- بَوْلى . تبوُّلى (سابقة)
uro-acidimeter
يوروأسيدمتر . مقياس حموضة البول
uro-azotometer
يورو أزوتومتر . مقياس نتروجين البول
urobilin يوروبيلين . صفْراوين
urobilinemia صفراوينمية . دم يوروبيليني
urobilinogen مولِّد الصُّفراوين
urocele قيلة بولية . تجمع البول بالصَّفَن
urochezia تبرز بولى . خروج البول مع البراز
urochrome صباغ البول . أصفر البول
urochromogen مكوِّن أصفر أو صباغ البول
urocyst المثانة
urodialysis احتباس البول . انقطاع البول
urodynia ألم التبول
urogenital بولى تناسلى
urography تصوير الجهاز البولى بالأشعة
ascending u.,
تصوير الجهاز البولى بالأشعة صعوداً
cystoscopic u.,
تصوير الجهاز البولى بالأشعة بالمنظار
descending u.,
تصوير الجهاز البولى بالأشعة نزولا
retrograde u.,
تصوير الجهاز البولى بالأشعة رجْعاً
urogravimeter
يوروجرافيمتر . مقياس كثافة البول النوعية
urolith حصوة بولية
urolithiasis تحصّى بولى
urologist أخصائى مسالك بولية
urology علم المسالك البولية
urometer مقياس كثافة البول
uroncus تورم بولى

uropathy اعتلال المسالك البولية
urophobia رُهاب التبوُّل
uroscopy
فحص البول التشخيصي . معاينة البول
urotoxic بولي التسمم
urotoxicity سمية بولية
urticaria ارتيكاريا,شرَى(نوع من الحساسية الجلدية)
urticarial شرَوي
urticariogenic
مُشرِي . مسبب الشرى أو الارتيكاريا
usage استعمال . اصطلاح
uteralgia ألم الرحم
uterectomy استئصال أو قطع الرحم
uteri (pl. of uterus) أرحـام
uterine رَحِمي . متعلق بالرحم
uteritis التهاب الرحم
utero-, uter- رحم . رحمي (سابقة)
utero-abdominal رحمي بطني
uterocervical رَحِمي عنقي
uterodynia ألم رحمي
uterofixation تثبيت الرحم
uterogestation حَمْل رحمي
uterography تصوير الرحم بالأشعة
uterolith حصوة الرحم
utero-ovarian رَحِمي مبيضي
uteropexy تثبيت الرحم
uteroplacental رَحِمي مشيمي
uteroplasty تقويم أو ترقيع الرحم
uterorectal رَحِمي مستقيمي
uterosacral رَحِمي عَجزي
uterosalpingography
تصوير الرحم والبوق بالأشعة
uterotubal رَحِمي بُوقي
uterotubography تصوير الرحم والبوق بالأشعة
uterovaginal رَحِمي مَهْبلي
uteroventral رَحِمي بطني
uterovesical رَحِمي مثاني
uterus الرَحِم
u. acollis رحم عديمة العُنق
u. arcuatus رحم مُقَوَّسة
u. bicornis رحم ثنائية القُرنة
u. biforis رحم مقسَّمة الفُوهة



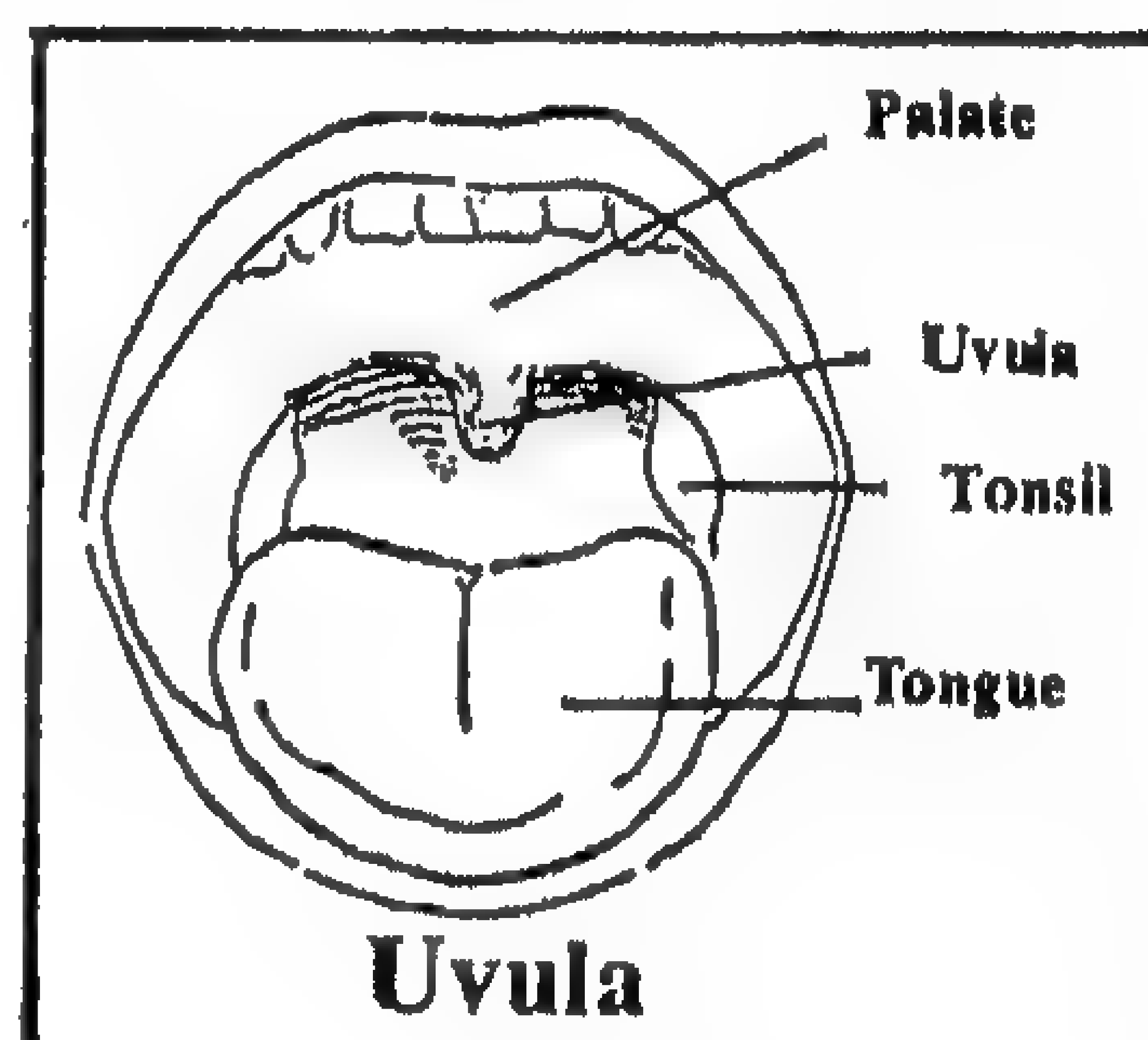
A-E, types of abnormal uteri: A, uterus didelphys; B, uterus bicornis bicollis; C, uterus bicornis unicollis; D, uterus septus; and E, uterus subseptus.

u. bilocularis رحم ثنائية التجويف
u. bipartitus =
u. duplex رحم ثنائية
gravid u., رحم حامِلة
infantile u., (fetal u.,) رحم طفليّة
u. septus رحم مُحَجَّزة
u. unicornis رحم أحادية القَرْنة
utricle حويصلة . كيس صغير
utricular حويصلي
utriculitis التهاب الحويصلة



The uterus, A, shows the parts of the organ. B, shows the normal position of anteflexion and anteversion. C, shows the angle (a) of anteversion. D represents a retroverted uterus.

**utriculoplasty** تقويم الرحم بتصغيره
**utriculosaccular** حويصلي جرابي
**utriculus** حويصلة . كيس صغير
**utterance** ملكة الكلام أو التعبير . نُطق
**uva** عنب . زبيب
u. uris عنب الدب
**uvae** أعناب . زبيب
**uvea** العنبية (القزحية والجسم الهدبي والمشيمية)
**uveal** متعلق بالعنبية أو الغشاء العنبي
**uveitic** متعلق بالتهاب العنبية
**uveitis** التهاب الغشاء العنبي . التهاب العِنَبيّة
anterior u., التهاب العنبية الأمامية
heterochromic u., التهاب العنبية مغاير اللون
sympathetic u., التهاب العنبية التعاطفي (نتيجة التهاب عنبية العين الأخرى)
**uveoplasty** تقويم العنبية أو الغشاء العنبي
**uveoscleritis** التهاب العنبيّة والصُّلْبة
**uviform** عِنَبي الشكل
**uviometer** يفيومتر . مقياس الأشعة فوق البنفسجية
**uviosensitive** حساس للأشعة فوق البنفسجية



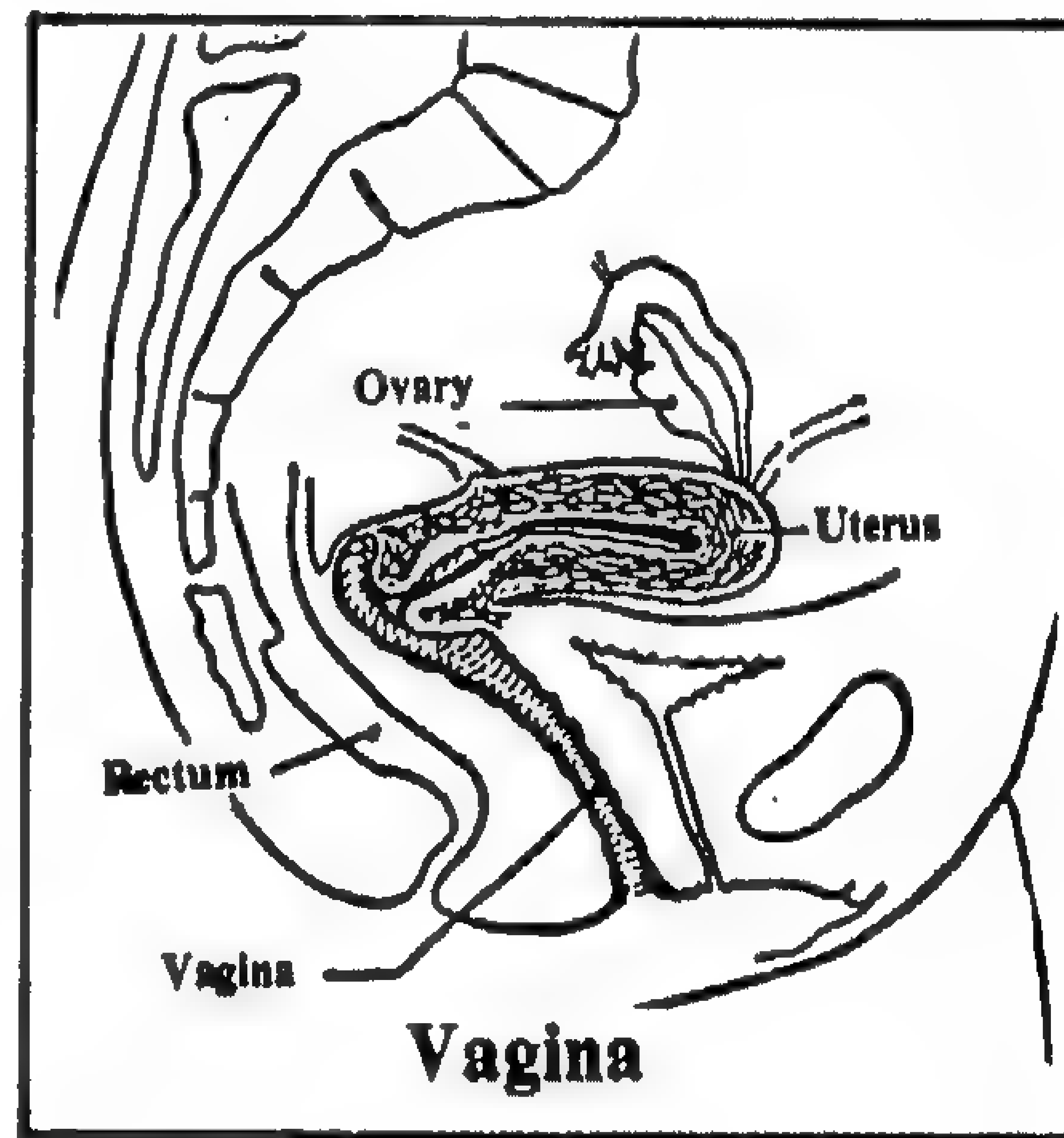
Uvula

**uvula** اللهاة
**uvular** لَهائي . متعلق باللّهاة
**uvulitis** التهاب اللهاة
**uvuloptosis** استرخاء اللهاة . تدلّي اللهاة
**uvulotomy** قطع اللهاة أو استئصال جزء منها
**uxorious** خاضع لزوجته




**vaccin** لقاح . طُعْم
**vaccinate** يُلقّح
**vaccination** تلقيح
**vaccinator** مُلقّح
**vaccine** لقاح
  autogenous v., لقاح ذاتى
  bacterial لقاح جرثومى
  killed virus v., لقاح فيروسى ميت
  live virus v., لقاح فيروسى حى
  polyvalent v., لقاح متعدِّد التكافؤ
  quadriple v., لقاح رُباعى
  triple v., لقاح ثُلاثى
**vaccinella** جدرى البقر الكاذب
**vaccinia** الوَقْس (جدرى البقر)
  **syn; cowpox**
**vacciniform** وَقْسىّ الشكل . شبيه بجدرى البقر
**vacciniola** الوُقَيْس (بثرات جدرى البقر الثانوية)
**vaccinogenous** مولِّد أو مكوِّن اللقاح
**vaccinophobia** رُهاب التلقيح
**vaccinostyle** نُصَيْلة . مشرط التطعيم
**vaccinotherapy** المعالجة باللقاحات
**vaccinum** لقاح
**vacuolar** فَجوى . فراغى .
**vacuolated** مُفجّى . ذو فجوات
**vacuole** فجوة . جُوَيْف . فراغ
**vacuolization** تجوُّف . تفرُّغ
**vacuum** فراغ
  high v., فراغ عالٍ

**vadum** ضحل
**vagal** مُبْهمى . حائرى . متعلق بالعصب الحائر
**vagi** المُبْهَمان . الأعصاب الحائرة
**vagina** مهبل . غِمْد . غلاف
**vaginal** مهبلى . غِمْدى

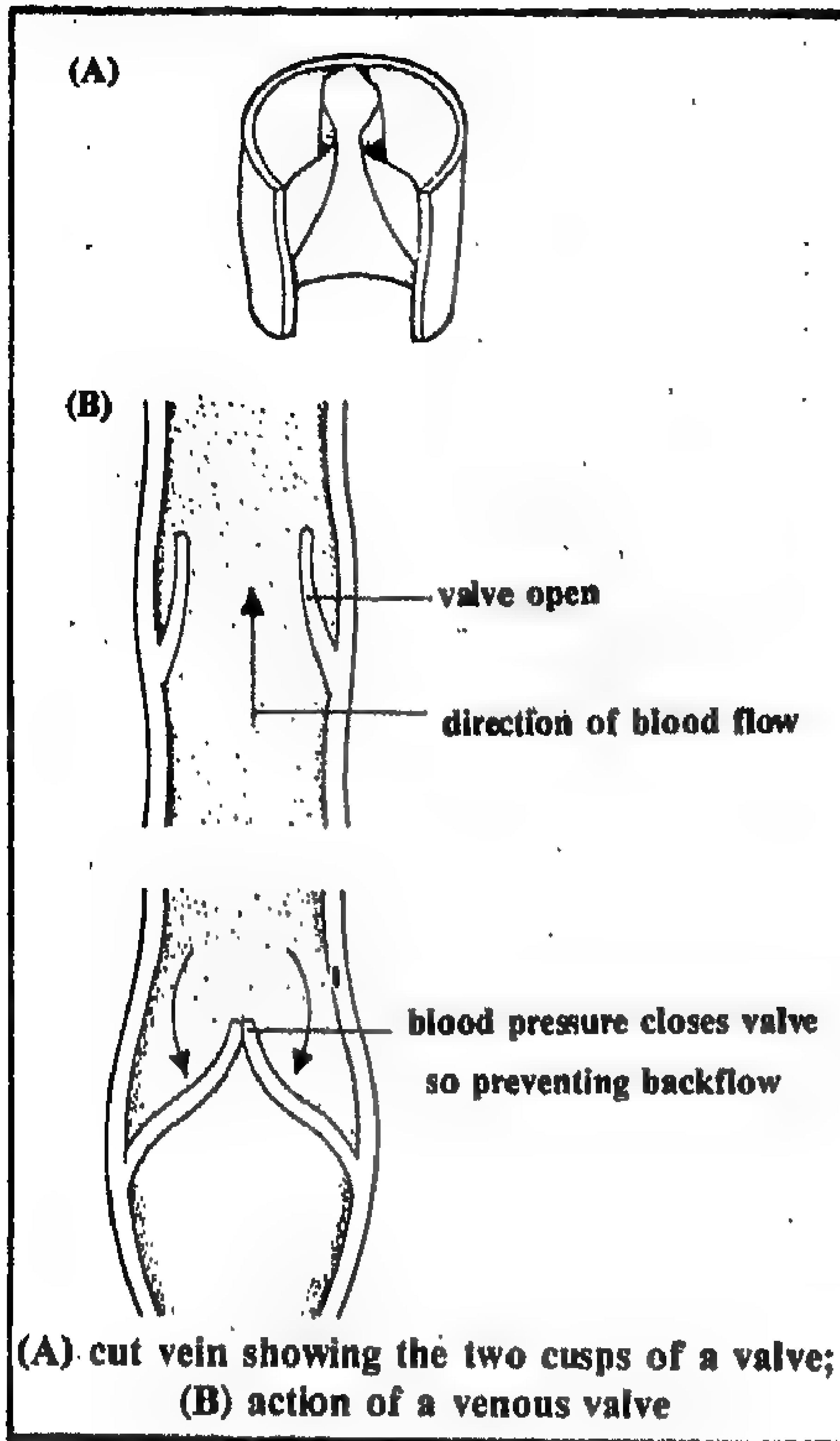


Vagina

**vaginalitis** التهاب الغِمد . التهاب الطبقة الغمدية للخصية
**vaginapexy** تثبيت المهبل
**vaginate** مغمَّد . ذو غمد . مغلَّف
**vaginectomy** استئصال المهبل . قطع الغِمد
**vaginismus** تشنُّج المهبل .
**vaginitis** التهاب المهبل : التهاب الغِمد
  atrophic v., التهاب المهبل الضمورى
  senile التهاب المهبل الشيخوخى
**vagino-** مهبل . مهبلى (سابقة)
**vaginoabdominal** مهبلى بطنى

vaginocele قيلة مهبلية . تدلّى المهبل . فتق المهبل
syn; colpocele
vaginodynia ألم المهبل
vaginofixation تثبيت المهبل
vaginogram صورة المهبل بالأشعة
vaginography تصوير المهبل
vaginolabial مهبلى شفرى
vaginometer مقياس المهبل
vaginomycosis
فُطار المهبل . إصابة المهبل بالفطريات
vaginopathy اعتلال المهبل
vaginoperineal مهبلى عجانى
vaginoperineorrhaphy رفْو المهبل والعِجان
vaginoperineotomy شق المهبل والعِجان
vaginoperitoneal مهبلى بريتونى
vaginopexy تثبيت المهبل
vaginoplasty تقويم أو ترقيع المهبل
vaginoscope مِنظار المهبل
vaginoscopy تنظير المهبل
vaginotomy شق المهبل
vaginovesical مهبلى مثانى
vaginovulvar مهبلى فَرْجى
vagitis التهاب العصب الحائر
vagitus الصَّرْخة (صراخ الوليد) . استهلال
v. uterinus الصرخة الرَّحمية
v. vaginalis الصرخة المهبلية
vago-accessorius اللاحق الحائر
(الجذر المخى للعصب الحائر والعصب اللاحق)
vagoglossopharyngeal
مُبْهمى لسانى بلعومى . حائرى لسانى بلعومى
vagolysis حلّ المبهم . تحرير العصب الحائر
vagomimetic
محاكى المبهم . مماثل للعصب الحائر
vagosplanchnic مُبهمى حشوى . حائرى حشوى
vagosympathetic
مبهمى وُدِّى . حائرى سمبتاوى

vagotomy قطع المُبهم . قطع العصب الحائر
vagotonia
تغلُّب أو تهيُّج العصب الحائر (المبهم)
vagotonic غالب المبهم . متعلّق بتوتر أو تهيُّج العصب الحائر
vagotony
تغلُّب المُبْهم . تهيُّج أو توتر العصب الحائر
vagotropic
مُوجَّه للمبهم . مُنْحاز للعصب الحائر
vagotropism الانحياز للعصب الحائر (المُبْهم)
vagovagal
رَجْع مُبْهمى . وارد وصادر بطريق العصب الحائر
vagus المُبْهَم . العصب الحائر . العصب العاشر
valence تكافؤ كيميائى . الكفاءة
valency = الكيميائية . قوة . مقدرة
valgus رَوَحى . إلى الخارج
genu v., رُكبة رَوْحاء
talipes v., حَنَف رَوَحى.تشوه قدمى خارج
vallate مُحوَّط . كأسى الشكل
vallecula أخدود . ميزاب
v. cerebelli أخدود المُخيخ
v. epiglottica أخدود المزمار
vallecular أخدودى . ميزابى
vallis أخدود أو ميزاب المُخيخ
vallum حِتار . جدار
v. unguis حِتار الظفر . جدار الظفر
value قيمة
valva صِمام
valval, valvar صِمامى
valve صِمام
anal v., صمام الشرج
aortic v., صمام الأبهَر (الوتين)
atrioventricular v., صمام أذينى بطينى
bicuspid v., الصمام ثنائى الشُرفات
coronary v., الصمام التاجى
ileocecal v., الصمام اللفائفى الأعورى

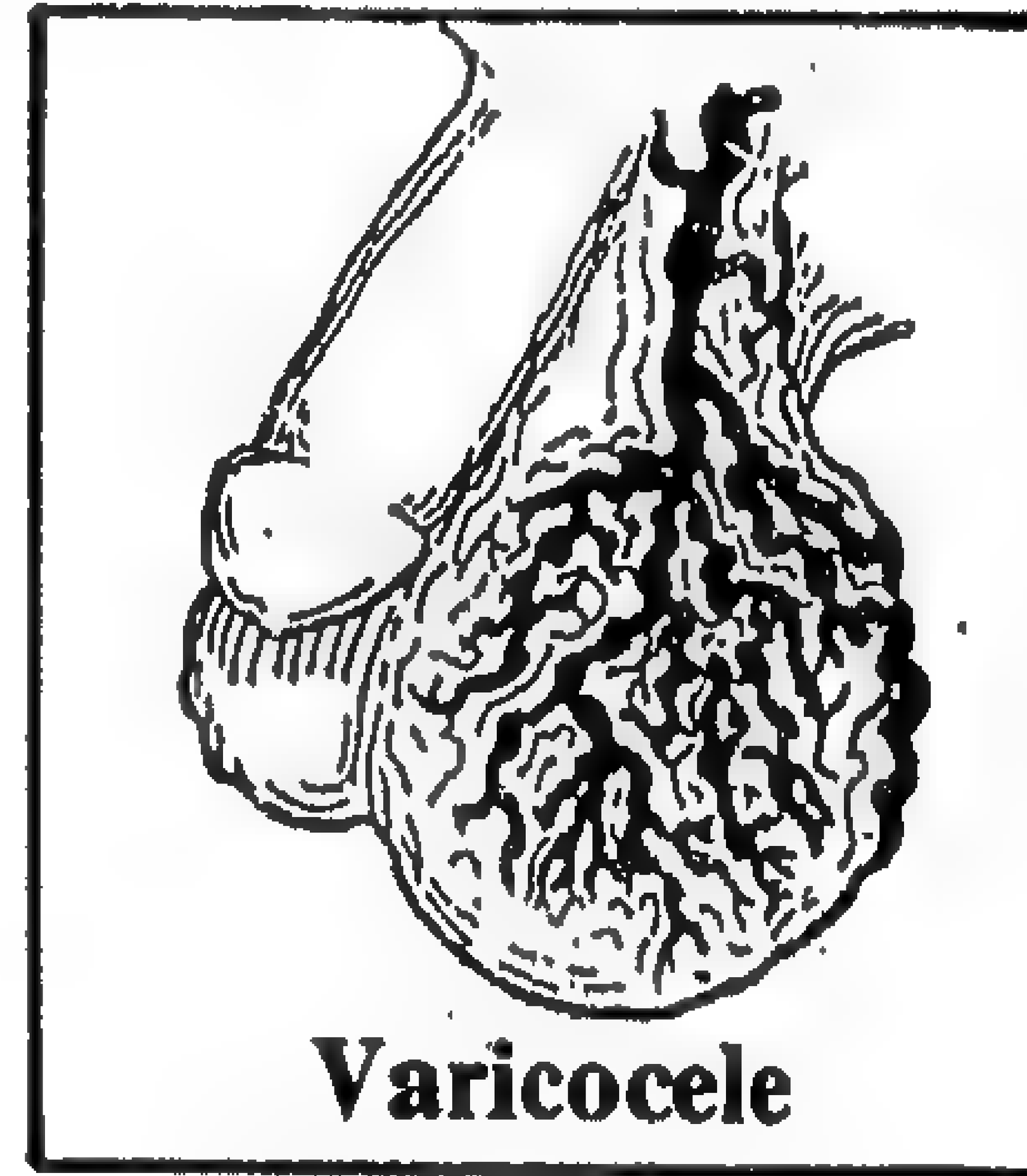


(A) cut vein showing the two cusps of a valve; (B) action of a venous valve

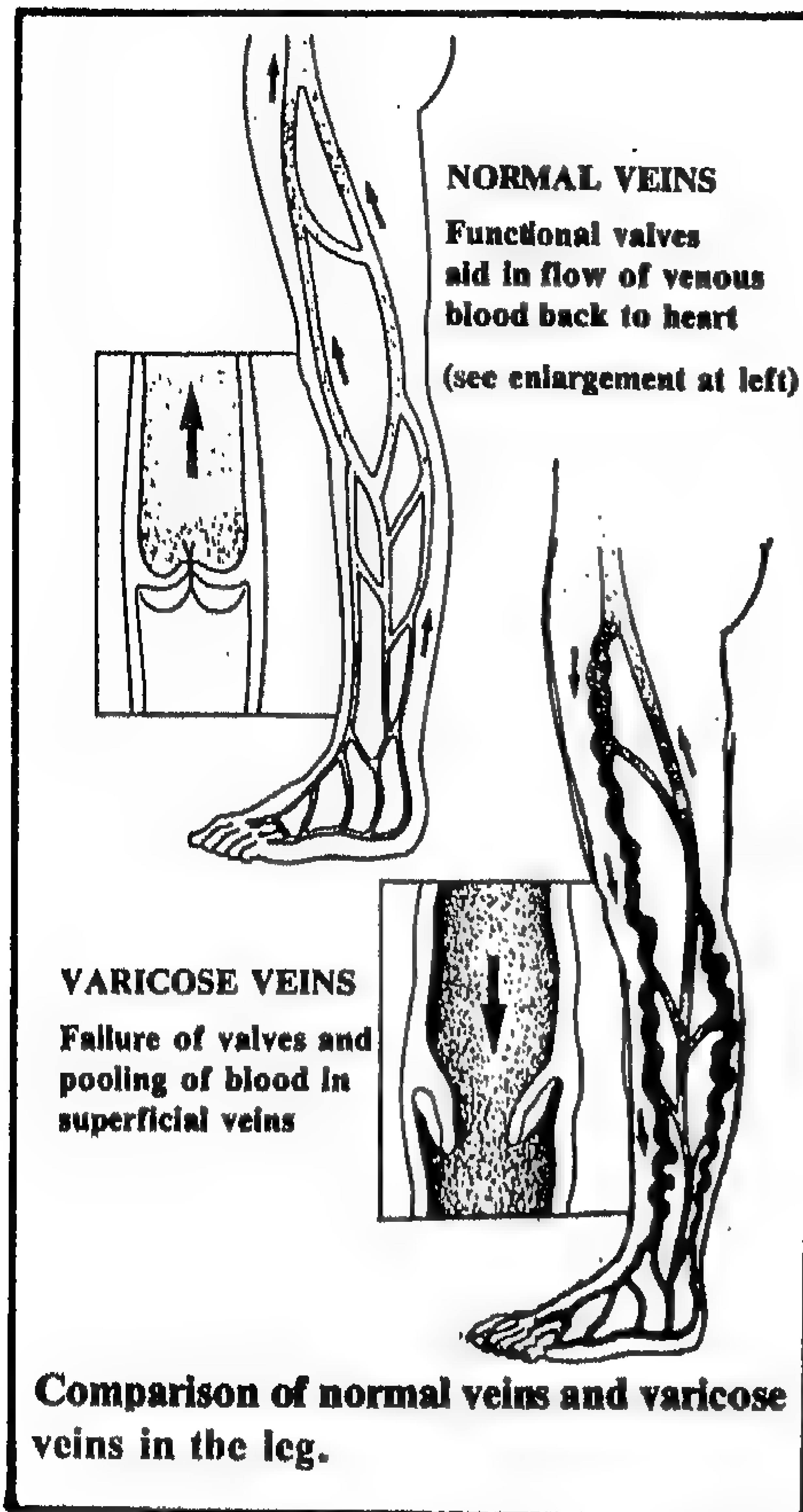
mitral v., الصمام الميترالى أو الإكليلى
pulmonary v., الصمام الرئوى
pyloric v., الصمام البوابى
semilunar v., الصمام الهلالى
spiral v., الصمام اللولبى
Tricuspid v., الصمام ثلاثى الشُرفات

**valved** ذو صمامات
**valveless** لاصمامى . بدون صمامات
**valviform** صمامى الشكل
**valvotomy** شق الصّمام
**valvula** صُمَيْم (مصغّر صمام)
**valvular** صِمامى
**valvulitis** التهاب الصّمام
**valvuloplasty** تقويم الصّمام
**valvulotome** مِبْضَع أو مشرط الصّمام
**valvulotomy** شق الصّمام
**vampire** الخفاش مصاص الدماء.الوطواط المصّاص

**Vanilla** فانيلا . نبات الفانيليا
**vapor** بُخار
**vaporarium** مِبْخرة . حمام بخار
**vaporium** =
**vaporization** تبخير . تبخُر
**vaporize** يُبخِّر . يتبخَّر
**vapotherapy** العلاج بالبخار
**Vaquez's disease** داء « فاكيه »
**variable** مُتغيِّر
**variance** مُغايَرة
**variate** مُتغيِّر
**variation** تغيُّر
**varicella** جديرى . جدرى الدجاج . جدرى الماء
**varicelliform** جديرى الشكل
**varices** دَوَالى
**varicocele** قِيلة دواليّة.دوالى الصفن(دوالى الخصية)

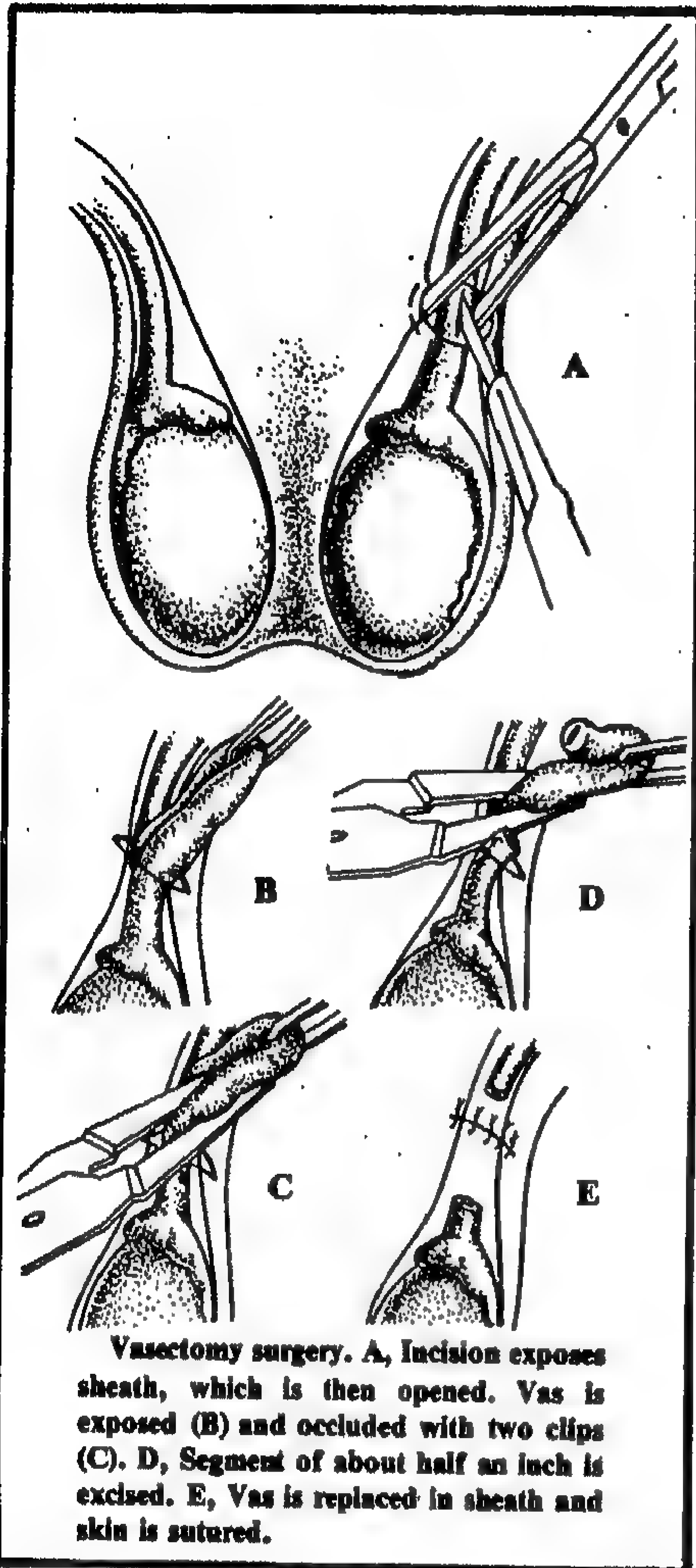



**varicocelectomy** قطع القيلة الدوالية .. استئصال دوالى الصفن
**varicography** تصوير القيلة الدوالية . التنظير الإشعاعى للدوالى
**varicoid** شبه الدَّوالى
**varicophlebitis** التهاب الدَّوالى
**varicosclerosation** تصْليد الدَّوالى (بالحقن) . المعالجة التصلُّبية للدَّوالى
**varicose** دوالى
**varicosis** داء الدوالى . دواليّة
**varicosity** =




**Comparison of normal veins and varicose veins in the leg.**

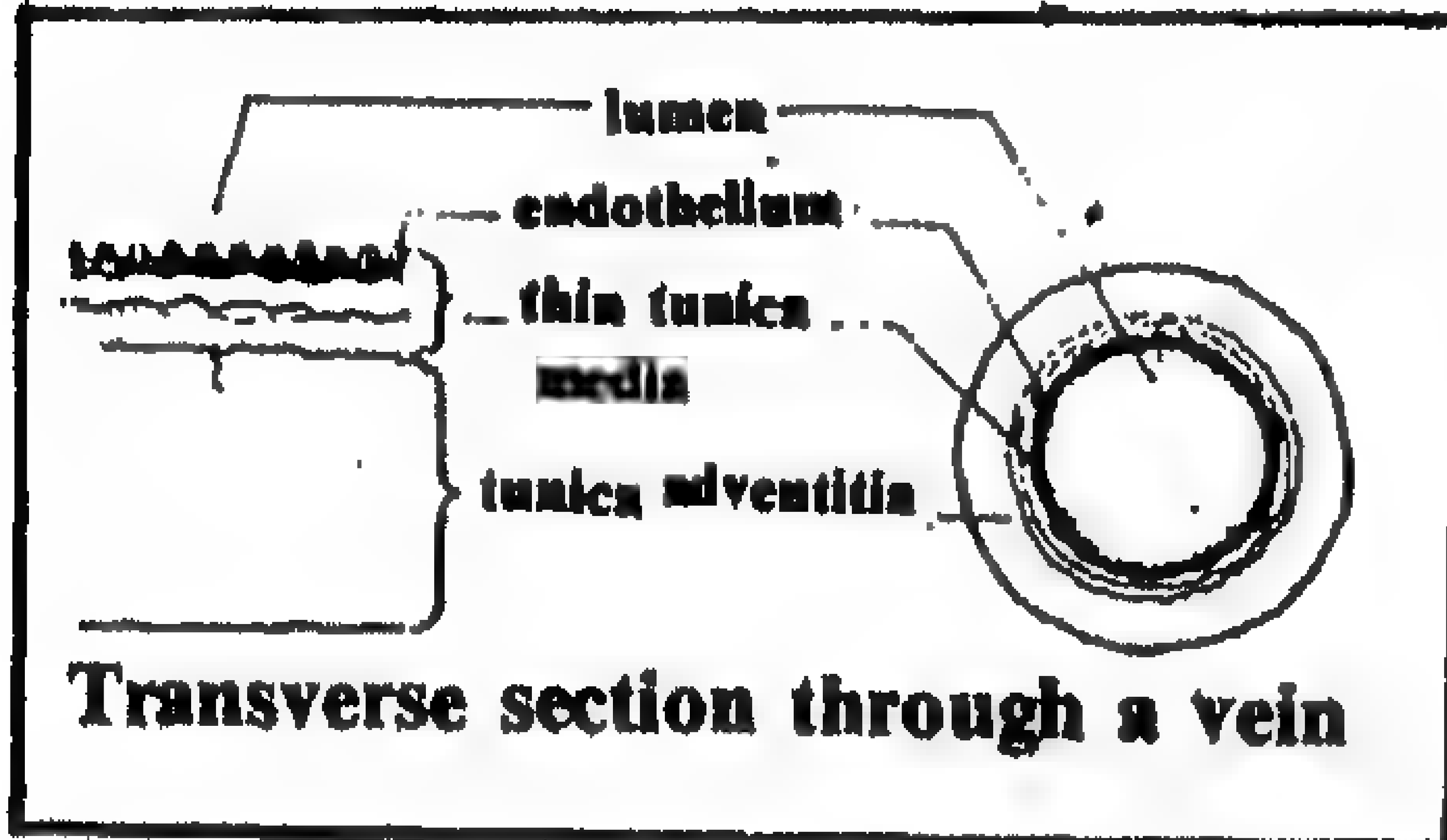
**varicotomy** قطع أو استئصال الدوالى
**varicula** دوالى الملتحمة
**variety** تنوّع . صنف . نوع
**variform** متعدد الأنواع
**variola** الجدرى
v. major الجدرى الكبير
v. minor الجدرى الصغير
v. pemphigosa الجدرى الفُقاعى
v. sine eruptione جدرى بلا طفح
**variolar** جُدَرى . متعلق بالجدرى
**variolate** مُجدَّر . مصاب الجدرى
**variolation** التجدير
**varioliform** جدرى الشكل
**varioloid** جدرانى . شبيه بالجدرى
**variolous** متعلق بالجدرى
**variolovaccine** طعم أو لقاح الجدرى
**varix** دَالية (مفرد دوالى)
**varus** أفْحَج . إلى الداخل
**vas** وِعاء . قناة ناقلة
v. afferens وعاء وارد
v. deference
وعاء ناقل أو صادر الأسْهَر (الوعاء الناقل للمنى)
**vasa** أوعية . قنوات
v. afferentia أوعية واردة
v. deferentia أوعية ناقلة أو صادرة
v. nervorum أوعية الأعصاب
v. nutritia أوعية مُغذيّة
v. praevia أوعية متقدمّة
v. vasorum أوعية العروق
**vasal** وعائى
**vascular** وعائى
**vascularity** وعائية
**vascularization** التوعِيَة . تكوُّن الأوعية
**vascularize** يكوِّن الأوعية . يمد بالأوعية
**vasculature** الوِعائيّة . الجهاز الوعائى
**vasculitis** إلتهاب وعائى
**vasectomy** قطع الأسْهَر (الوعاء الناقل للمنى)
**vasitis** التهاب الأسْهَر (الوعاء الناقل للمنى)
**vaso-, vas-** وعاء . وعائى ( سابقة )
**vasoactive** منشِّط للأوعية
**vasoconstriction** تضييق الأوعية
**vasoconstrictive** مضيّق للأوعية
**vasocorona** إكليل وعائى
**vasodepressor** مهبِّط أو مُخمِد للأوعية
**vasodilatation** توسُّع الأوعية
**vasodilator** مُوسِّع للأوعية
**vaso-epididymostomy**
تفميم أو مفاغرة الأسْهَر (الوعاء الناقل) بالبربخ
**vasoganglion** عُقدة وعائية



**Vasectomy surgery. A, Incision exposes sheath, which is then opened. Vas is exposed (B) and occluded with two clips (C). D, Segment of about half an inch is excised. E, Vas is replaced in sheath and skin is sutured.**

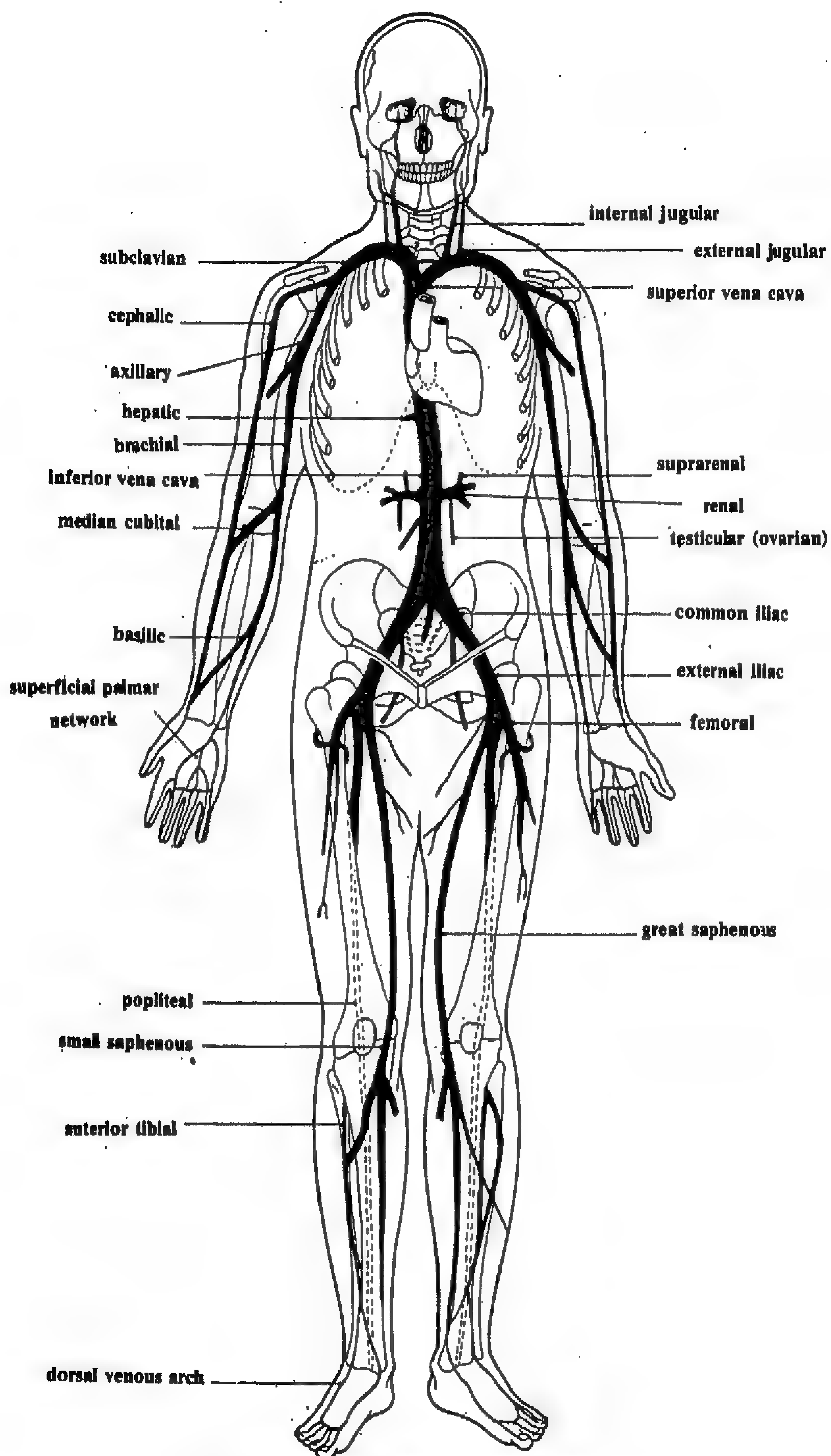
**vasography** تصوير الأوعية بالأشعة
**vaso-inhibitor** مُثبِّط وعائي
**vaso-inhibitory** مثبِّط وعائي
**vasoligation** = **vasoligature** رُبط الوعاء . ربط الأسْهَر
**vasomotor** مُحرِّك وعائي
**vasomotorial** متعلِّق بحركة الأوعية
**vasoneuropathy** اعتلال وعائي عصبي
**vaso-orchidostomy**
مفاغرة أو تفميم الأسْهَر (الوعاء الناقل) بالخصية
**vasoparesis** خذَل وعائي . شلل وعائي جزئي
**vasopressin**
فازوبرسين . رافع الضغط (هرمون نخامي)
**vasopressor** موتِّر وعائي (رافع للضغط)
**vasopuncture** بَزْل الأسْهَر (الوعاء الناقل)
**vasoreflex** مُنعَكَس وعائي
**vasorelaxation** إسترخاء وعائي
**vasoresection** إستئصال الأسْهَر (الوعاء الناقل)
**vasorrhaphy** رفْو الأسْهَر (الوعاء الناقل)
**vasosection** قطع الوعاء
**vasospasm** شنَج الوعاء . تقلّص الوعاء
**vasostomy** فَغْر الأسهَر . تفميم الوعاء الناقل
**vasotomy** بَضْع الأسْهَر . شقّ الوعاء الناقل
**vasotonia** توتُّر وعائي
**vasovagal** وعائي مُبهَمي . وعائي حائري
**vasovasotomy**
مفاغرة أسهريّة . تفميم الأوعية الناقلة
**vasovesiculectomy**
قطع الأسْهَر والحُوَيْصل . استئصال الوعاء الناقل والحويصلات المنويّة
**vasovesiculitis**
التهاب الأسْهَر والحُوَيْصل . التهاب الوعاء الناقل والحويصلات المنويّة
**vastus** مُتّسع
v. lateralis المُتّسِعة الوَحشيّة (عضلة)
v. medialis المُتّسِعة الإنسيّة (عضلة)
**vault** قَبْوة . قُبّة
v. of skull قبوة الجُمْجمة
**vection** نقل . حَمْل
**vector** ناقل(المرض).حامل . مُوَجِّه (في الكهرباء)
**vectorcardiogram** مخطّط القلب الاتجاهي
**vectorcardiography** تخطيط القلب الاتجاهي
spatial v. تخطيط القلب الإتجاهي المجسّم
**vectorial** توجيهي . متعلق بالناقل
**vegetable** نبات . خضار . نباتي

| | |
|---|---|
| **vegetal** | نباتى . متعلق بالنباتات أو مستخرج منها |
| **vegetarian** | نباتى (لا يأكل اللحوم) |
| **vegetation** | نابتة . نامية . إنبات |
| **vegetative** | نمائى . نباتى . إنباتى |
| **vehicle** | محمل . مادة حاملة . مساغ (الدواء) |
| **veil** | بُرْقُع . حجاب |
| **vein** | وريد |
| **veins** | أوْرِدَة |

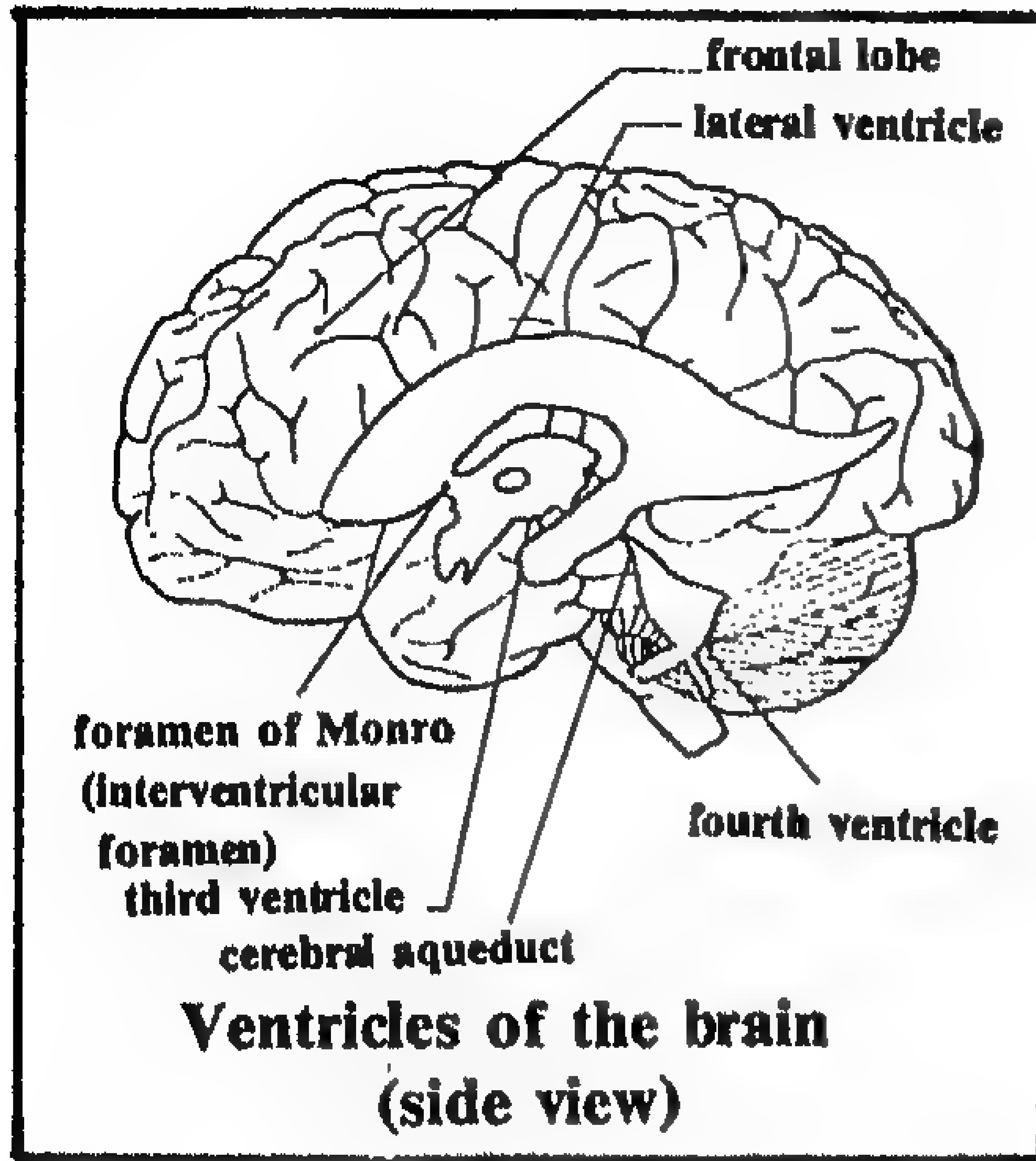


Transverse section through a vein

| | |
|---|---|
| **velamenta** | أغشية . براقع |
| v. cerebri | السّحايا |
| **velamentous** | غشائى . برقعى |
| **velar** | برقعى . سُدلى . متعلّق باللهاة |
| **vellus** | زَغَب . شَعْر |
| **velocity** | سُرعة |
| **velopharyngeal** | لَهْوِى بلعومى . سُدْلى بلعومى |
| **velum** | سُدُل . برقع |
| **vena** | وريد |
| syn; vein | |
| v. cava inferior | الوريد الأجوف السفلى |
| v. cava superior | الوريد الأجوف العلوى |
| **venae** | أوردة |
| **venectasia** | توسُّع الوريد |
| **venectomy** | قطع أو استئصال الوريد |
| **venenation** | إزعاف . تسمم |
| syn; poisoning | |
| **veneniferous** | حامل الزعاف . حامل السّم |
| **venenous** | زاعف . سام |
| **venenum** | زُعاف . سُم |
| **venepuncture** | بَزْل الوريد |
| **venereal** | تناسلى . نكاحى . زُهَرى |
| **venereologist** | أخصائى أمراض تناسلية |
| **venereology** | علم الأمراض التناسلية |
| **venereophobia** | زُهاب الأمراض التناسلية . الخوف الشديد من الإصابة بمرض تناسلى |
| **venesection** | فَصْد . قطع الوريد |
| **venesuture** | خياطة أو رَفْو الوريد |
| **venipuncture** | بَزْل الوريد |
| **venisection** | فَصْد . قطع الوعاء |
| **venisuture** | خياطة أو رفْو الوريد |
| **veno-** | وريدى (سابقة) |
| **veno-auricular** | أجْوَف أُذَيْنى |
| **venogram** | صورة الوريد بالأشعة |
| **venography** | تصوير الأوردة بالأشعة |
| **venom** | زُعاف . سم |
| snake v., | سم الحيّة |
| spider v., | سم العَنكبوت |
| **venomous** | زُعافى . سامّ |
| syn; poisonous | |
| **veno-occlusive** | مُسِدّ الوريد |
| **venopressor** | موتّر وريدى |
| **venosclerosis** | تصلُّب وريدى |
| **venose** | ذو أوردة |
| **venostasis** | رُكود وريدى |
| **venotomy** | فَصْد . قطع الوريد |
| **venous** | وريدى |
| **venovenostomy** | مفاغرة وريديّة . تفميم وريد بوريد |
| **vent** | مَخْرَج . مَنْفَذ |
| **venter** | بَطْن . حوض (تشريح) |
| **ventilation** | تَهْوِية |
| **ventouse** | كأس الحجامة . جهاز توليد الجنين بالشفط |
| **ventral** | بطنى أمامى |
| **ventri-, ventro-** | بطنى (سابقة) |




The principal veins of the body

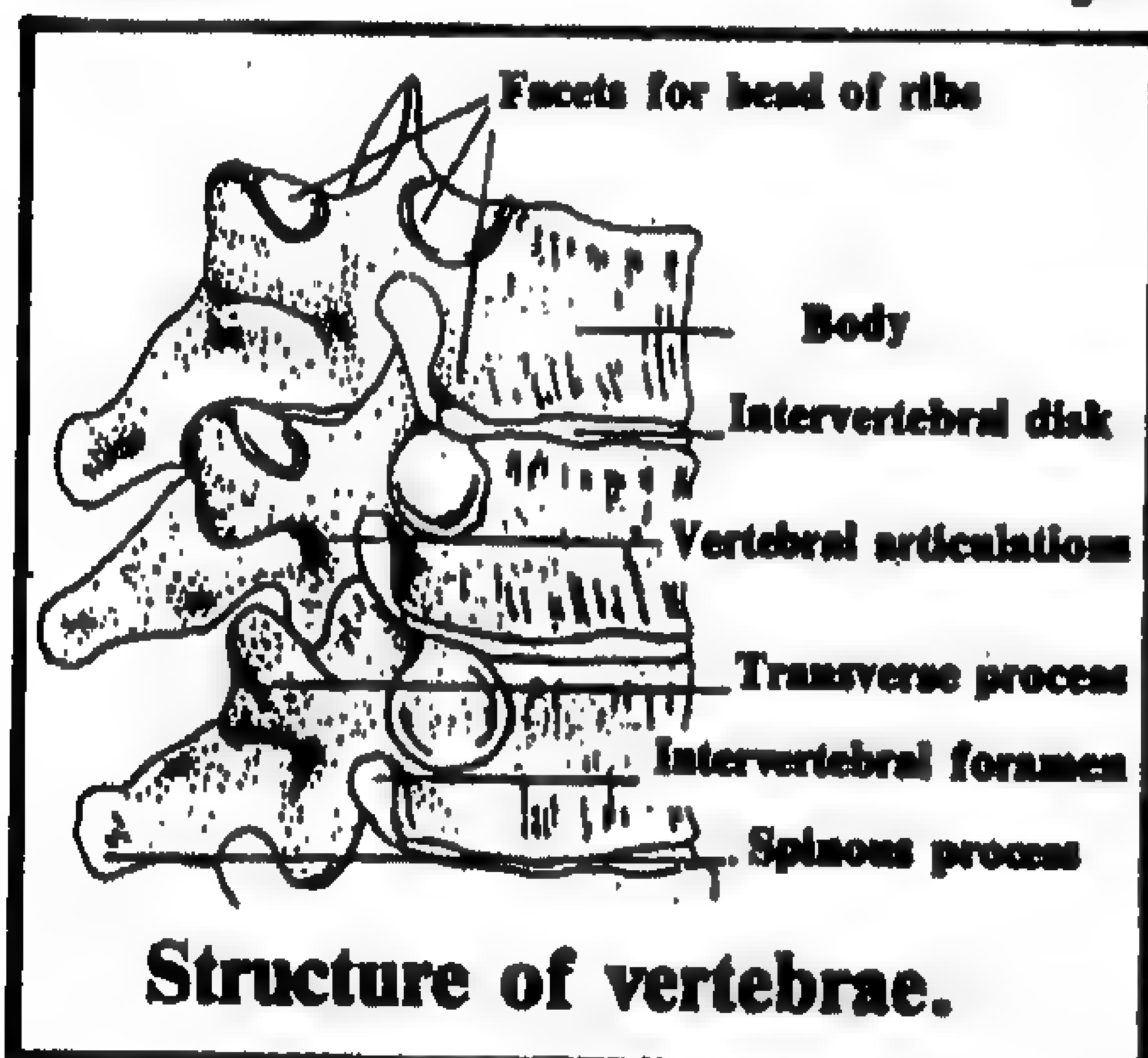



**Ventricles of the brain (side view)**

**ventricle** بُطَيْن
**ventricular** بُطَيْنى
**ventriculitis** التهاب بُطين المُخ
**ventriculo-** بُطَيْنى ( سابقة )
**ventriculoatriostomy** مفاغرة أو تفميم البُطَيْنات بالأذين
**ventriculocisternostomy** مفاغرة أو تفميم البُطَيْنات بالصُّهْرِج
**ventriculogram** صورة البُطَيْنات بالأشعة
**ventriculography** تصوير البُطَيْنات بالأشعة
**ventriculopuncture** بَزْل البُطَيْن . ثقب البطين
**ventriculoscope** منظار البُطَيْن
**ventriculostomy** فَغْر أو تفميم البُطَيْن
**ventriculosubarachnoid** بُطَيْنى تحت العنكبوتى
**ventriculus** بُطَيْنى
**ventro-, (ventri-)** بُطَيْنى (سابقة)
**ventrodorsal** بطنى ظهرى
**ventrofixation** = **ventrifixation** تثبيت بطنى أمامى (مثل تثبيت الرَّحم إلى الجدار البطنى )
**ventrohysteropexy** تثبيت الرحم الأمامى
**ventro-inguinal** بطنى أربى
**ventrolateral** أمامى جانبى
**ventromedian** أمامى وَسطى

**venula** = **venule** وُرَيْد . وريد صغير
**venular** وُرَيْدى
**Venus** آلهة الحب عند الرومان . نكاح . جماع . كوكب الزهرة
**veratrum** خربق (نبات)
**verbal** لفظى . شفوى . شفهى
**verbigeration** ثرثرة . ترديد كلام دون معنى
**verbomania** هَوَس الثرثرة
**verdigris** زنجار . جنزارة . صدأ النحاس
**verge** حُوق . شُفير . حلقة . حافّة
anal v., حُوق الشَّرج
**vergence** = **vergency** ميل . انحراف . جُنــوح
**vermian** دُودى . شبيه بالدودة
**vermicide** مبيد الديدان
**vermicular** دُودى الشكل
**vermiculation** الحركة الدودية . التَّحَوِّى
syn; peristalsis
**vermiculous** دُودى . مُدَوَّد
**vermiform** دُودى الشكل
**vermifuge** طارد الديدان
**verminous** لغفى . مُدوَّد . مصاب الديدان
**vermis** دُودة
v. cerebelli دُودة المُخيخ
**vermix** الزائدة الدودية
**vernal** = **vernalis** رَبيعى
**vernier** ورنية . مقياس الورنية . قَدَمة
**vernix** طلاء . ورنيش . بَرْنيق
**verruca** ثؤلولة . ثؤلول . بَروقة . زائدة جلدية
syn; wart
v. acuminata ثؤلول تناسلى
v. peruana التآليل البيروية
v. plantaris ثؤلول أخمصى (كالو)
v. senilis ثؤلول العجائز
**verruciform** ثؤلولى الشكل

| | |
|---|---|
| **versicolor** | مُبَرْقَش . مزركش . مختلف الألوان |
| **version** | تَحْوِيل . نقل . قَلْب |
| abdominal v. | تحويل بطنى |
| bimanual v. | تحويل باليدين |
| bipolar v. | تحويل القُطْبَين |
| cephalic v. | تحويل رأسى |
| combined v. | تحويل مُشترك |
| external v. | تحويل خارجى |
| pelvic v. | تحويل حَوْضى |
| podalic v. | تحويل قَدَمى |
| spontaneous v. | تحويل تلقائى |
| **vertebra** | فِقْرة . فقارة |
| **vertebrae** | فقرات |

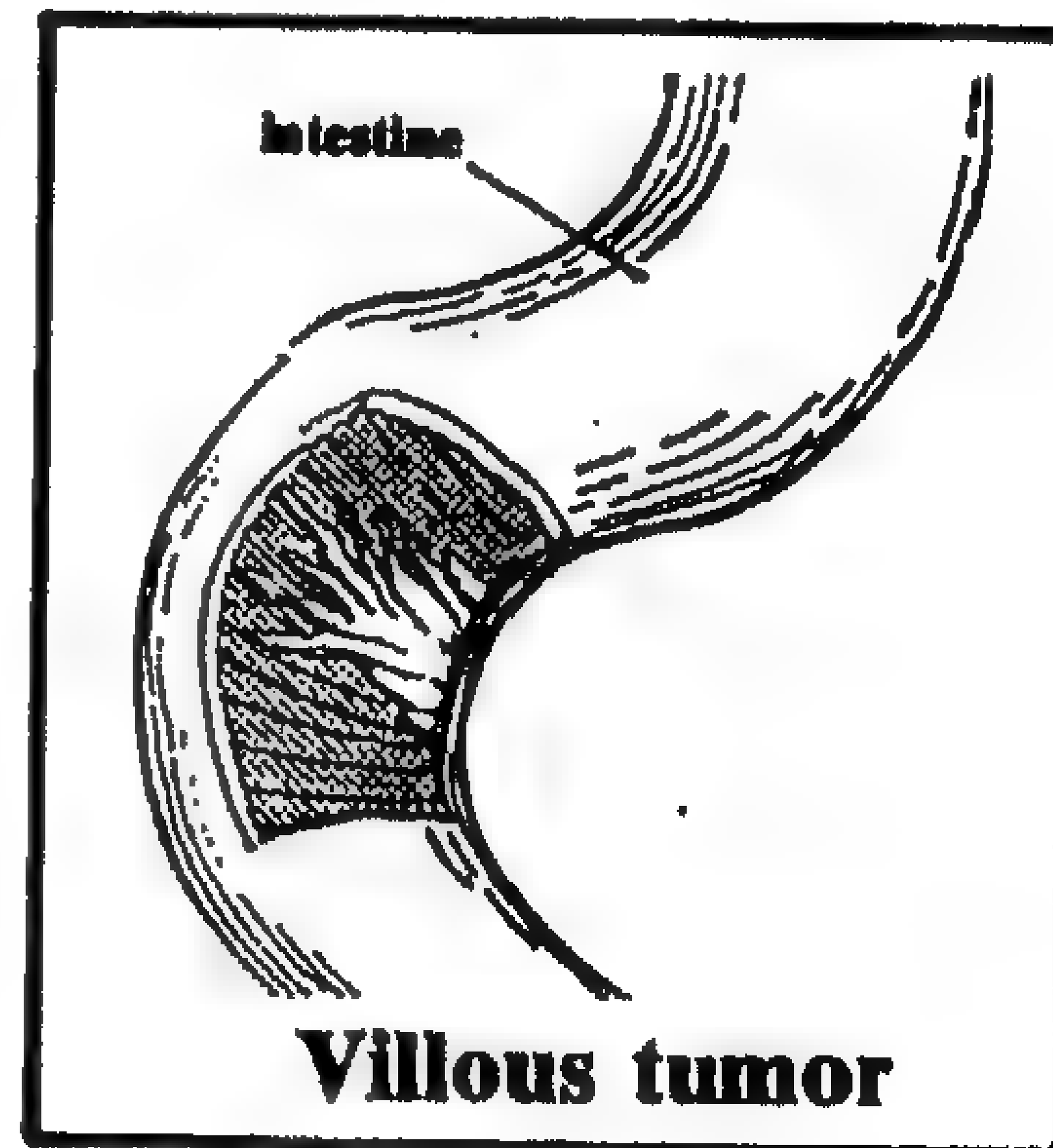



**Structure of vertebrae.**

| | |
|---|---|
| **vertebral** | فِقْرى . فقارى |
| **vertebrarium** | الفَقَار . الصّلب . العمود الفقرى |
| **vertebrata** | الفقاريّات . ذوات الفقار |
| **vertebrate** | ذو فِقار |
| **vertebrectomy** | قطع أو استئصال الفِقرة |
| **vertebro-** | فِقْرى . فقارى (سابقة) |
| **vertebroarterial** | فقرى شريانى |
| **vertebrochondral** | فقرى غضروفى |
| **vertebrocostal** | فقرى ضِلعى |
| **vertebro-iliac** | فقرى حرقفى |
| **vertebrosacral** | فقرى عَجُزى |
| **vertebrosternal** | فقرى قصّى |
| **vertex** | سَمْت . قمة الرأس . هَامَة |
| **vertical** | سَمْتى . رأسى . هامى . عمودى |
| **vertiginous** | دُوَارى . مصاب بالدوار |
| **vertigo** | دُوار |
| **verumontanum** | شُنخوب.ارتفاع جبلى الأكيمة المنوية . ارتفاع جبلى |
| **vesica** | مَثانة . حويصلة . نِفطة |
| **vesical** | مثانى . متعلق بالمثانة |
| **vesicant** | مُنَفِّط (يحدث تنفيطًا) |
| **vesication** | تنفيط . نِفْطة |
| **vesicle** | حُوَيْصلة |
| **vesico-** | مثانى . نِفْطى (سابقة) |
| **vesicoabdominal** | مثانى بطنى |
| **vesicocavernous** | مثانى كَهْفى |
| **vesicocele** | قيلة مثانية . فتق المثانة |
| **vesicocervical** | مثانى عُنُقى |
| **vesicoclysis** | حَقْن المثانة |
| **vesicocolonic** | مثانى قُولونى |
| **vesicoenteric** | مثانى مِعوَى |
| **vesicoperineal** | مثانى عِجانى |
| **vesicoprostatic** | مثانى بروستاتى |
| **vesicopubic** | مثانى عانى |
| **vesicorectal** | مثانى مستقيمى |
| **vesicorenal** | مثانى كلوَى |
| **vesicosigmoid** | مثانى سِينى |
| **vesicospinal** | مثانى شَوكى |
| **vesicotomy** | شقّ المثانة |
| **vesicoumbilical** | مثانى سُرّى |
| **vesicourachal** | مثانى مُرَيطاقى |
| **vesicoureteral** | مثانى حالبى |
| **vesicourethral** | مثانى إحليلى |
| **vesicouterine** | مثانى رَحِمى |
| **vesicouterovaginal** | مثانى رَحِمى مَهْبلى |
| **vesicovaginal** | مثانى مَهْبِلى |
| **vesicovaginorectal** | مثانى مَهْبلى مُستقيمى |
| **vesicula** | حُوَيْصلة . نِفْطة |
| **vesicular** | حُوَيصلى . نِفْطى |

**vesiculated** مُحَوْصَل . مُنفَّط
**vesiculation** تَحَوْصُل . تنفُّط
**vesiculectomy** قطع أو استئصال الحُوَيصلة
**vesiculiform** حويصلى الشكل
**vesiculitis** التهاب الحويصلة المنويّة
**vesiculobronchial** حويصلى شُعبى أو قَصَبى
**vesiculocavernous** حويصلى كهفى
**vesiculogram** صورة الحويصلة المنوية بالأشعة
**vesiculography** تصوير الحويصلة المنوية بالأشعة
**vesiculopapular** نفطى حَطاطى.نفطى ثؤلولى
**vesiculopustular** نفطى صديدى
**vesiculotomy** شقّ الحويصلة المنوية
**vesiculotubular** حُويصلى أنبوبى
**vesiculotympanic** حُويصلى طَبْلى
**vespajus** التهاب فروة الرأس الصديدى
**vesperal** مسائى
**vessel** وِعاء
syn; vas
afferent v. وعاء صادر أو ناقل
efferent v. وعاء وارد
nutrient v. وعاء مُغَذِّى
**vestibular** دهليزى
**vestibule** دِهْليز
**vestibuloplasty** تقويم الدهليز
**vestibulotomy** شقّ الدهليز
**vestibulo-urethral** دهليزى إحليلى
**vestibulum** دِهْليز
**vestige** أثَر . بقية
**vestigial** أثَرى
**vestigium** أثَر
**veterinarian** بيطار . طبيب بيطرى
**veterinary** بَيْطار . بيْطارى . بيطرى
**via** طريق . ممر
**viability** عَيُوشيّة . حيويّة . القابلية للحياة
**viable** عَيُوش . قابل للحياة
**vial** بالّة . قارورة

**vibration** اهتزاز . ذبذبة
**vibrator** مِهَزّة . مهزاز . مذبذب
**vibratory** مُهتَز . هَازّ . اهتزازى . متذبذب
**vibrio** ضَمّة . واوى الشكل . شولة
cholera v. ضَمّة الهَيْضة . شولات الكوليرا
El Tor v. ضَمّة الطوُّر
paracholera v. ضَمّة شبه الهَيضة
**vibriocidal**
مبيد الضّمّات . مبيد الشولات أو الواويات
**vibrion** ضَمّة . شولة . واوى الشكل
**vicarious** بَديل . عَوَض
v. menstruation حَيْض بديل
**vice** عيب . معاب . نقيصة
**vicious** مَعِيْب . فاسد . عاجز
**videognosis**
تشخيص صور الآشعة المرسلة عن طريق الفيديو
**vigil** يقظة . سَهَر . صَحْو
**vigilance** تَيَقُّظ . سهر . انتباه . حَذَر . توجُّس
**vigilant** متوجِّس . منتبه . ساهر . متيقِّظ
**vigor** عزيمة . همّة . نشاط
**vigorous** عَزُوم . قوى . ضليع . نشط
**villi** خملات . زُغابات
**villoma** ورم زُغابى أو خملى
**villosity** زُغَابة . زغابية . خمل
**villous** زُغابى . خملى . ذو خملات
v. tumor ورم زغابى أو خملى

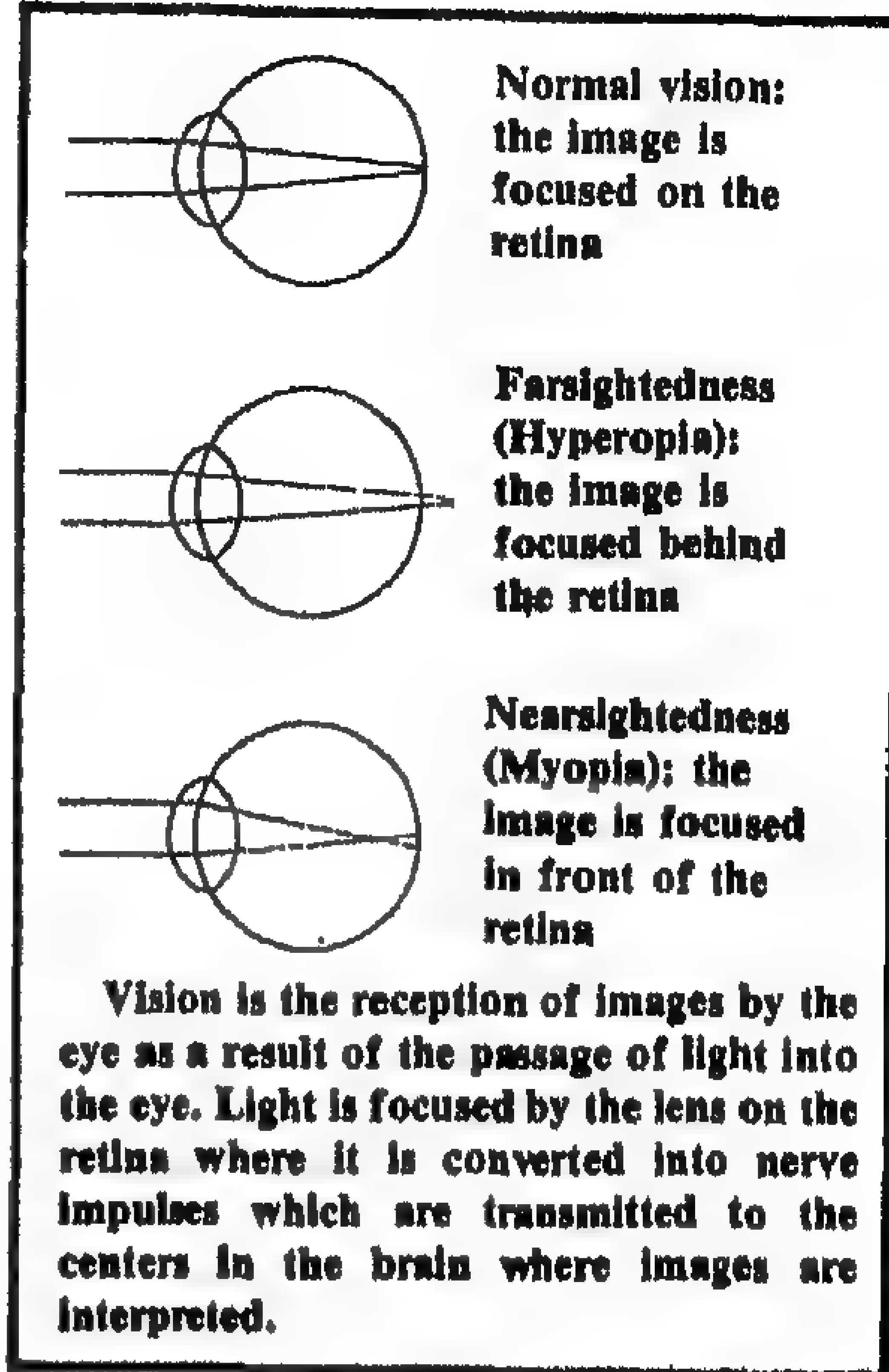


Villous tumor

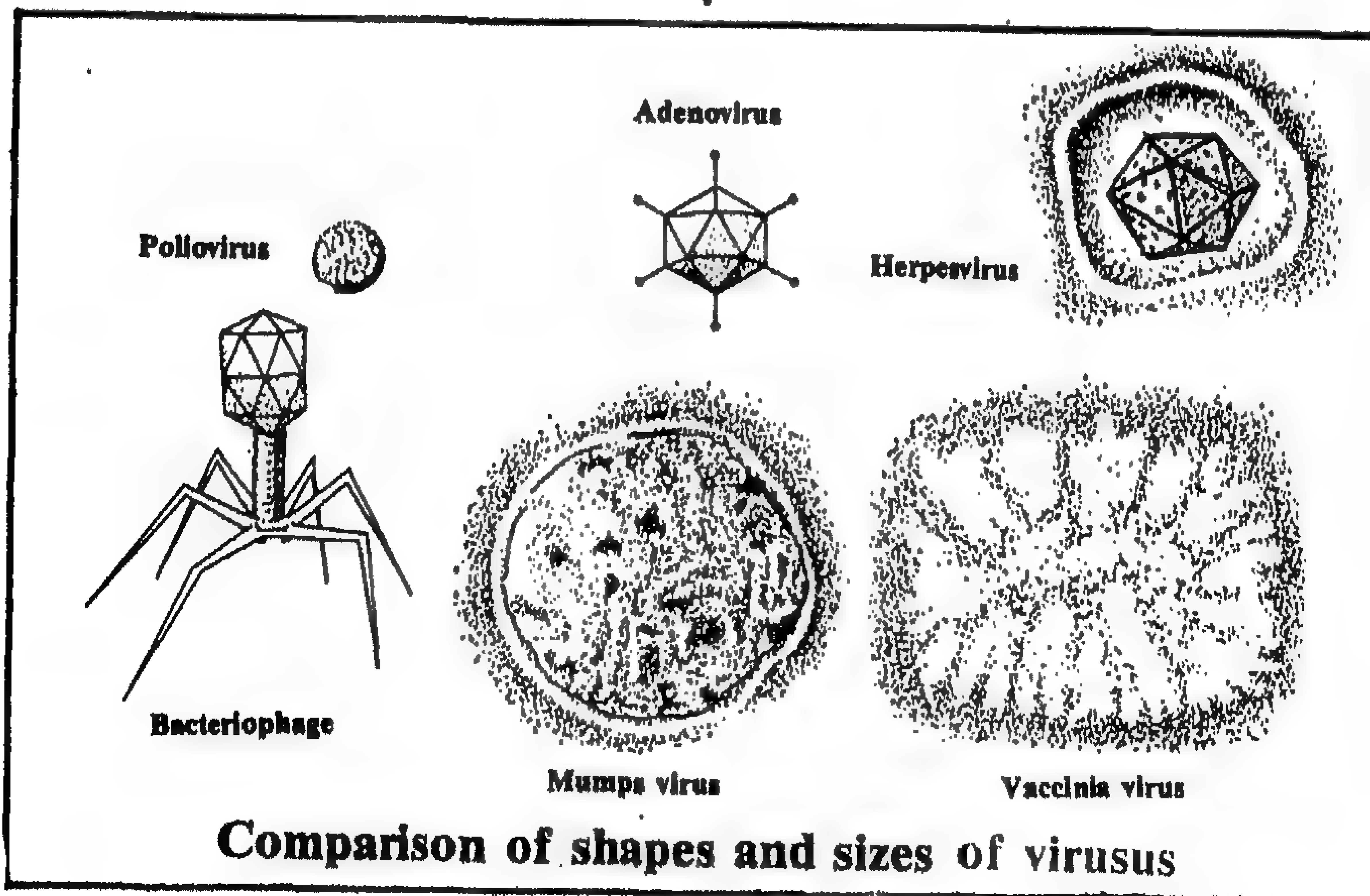
**villus** زُغابة . خملة
amniotic v. زُغابة سَلَويّة ( أمنيوسية )
**arachnoid v.** زُغابة عنكبوتية
chorionic v. زُغابة مشيمية
free v. زُغابة طليقة
intestinal v. زُغابة مِعَويّة
lingual v. زُغابة لسانية
synovial v. زُغابة زَليليّة
**villusectomy**
قطع الزُغابات الزَليليّة . استئصال الأكياس الزلالية
**Vincent's angina** ذُباح فنسان
**vincula** قيود . أربطة
v. lingulae cerebeli قُيود لُسيْن المخيخ
v. tendinum digitorum manus
قُيود أوتار الأصابع
v. tendinum digitorum pedis
قُيود أوتار الأباخس ( أصابع القدم )
**vinculum** قَيْد . رباط
v. breve قَيْد قصير
v. linguae قَيْد لسانى
v. longum قَيْد طويل
**vinegar** خلّ
**vinic** خمرى . كحولى
**vinometer**
فينومتر . مقياس الخَمْر . مقياس نسبة الكحول
**vinum** خَمْر
**syn; wine**
**violet** بنفسجى
**viper** صِلّ . أفعى سامة
**viral** حُمَوى . فيروسى . فوعى
**Virchow's node** عُقدة « فيركوف »
**viremia**
خمَميّة . حُمَويّة الدم . وجود الفيروسيات فى الدم
**virgin** عذراء . بتول . بكر
**virginal** عُذْرى . بتولى . بكرى
**virginity** عذرية . بكورية . بتولية

**virile** رُجولى
**virilescence** ترجُّل الأنثى . استرجال
**viriligenic** مُرَجِّل . منِّشط للصفات الذكرية
**virilism** تَرَجُّل . ذكورية . استرجال
**virility** رجولة . استرجال
**virilization** إرْجال . تراجُل
**virogenic** حِمَوىّ المنشأ . فيروسى المنشأ
**virologist** خبير فى الحُمات أو الفيروسات
**virology** علم الحمات . علم الفيروسات
**viropexis** تثبيت الحُمة أو الفيروس
**virtual** وَهْمى . ضال . تقديرى
**virucidal** مُبيد الحُمَات مبيد الفيروسات
**virucide** =
**virulence** فَوْعيّة . فَوْعة . سُميّة. قوة مسبب المرض
**virulent** فوعى . فائع . سُمّى . قوى
**virus** حُمة . فيروس
adeno- v. حُمّة غُدانيّة
attenuated v.
حُمّة مُضعْفَة . فيروس مُضْعَف .
**viruses** حُمات . فيروسات
arbor v., حُمَات مفصلية النقل . فيروسات
arthropod-borne v., تنقلها المفصليات
Coxsackie v., حُمَات كوكساكيّة
ECHO v., حُمَات إيكوية
enteric v., حُمَات مِعَويّة
filterable v., حُمَات رشيحة
**v. fixé; fixed v.,** حُمَات مُثبّتة
latent v., حُمَات كامِنة
masked v., حُمَات مُقَنَّعة
**vis** قوة . طاقة
v. vitalis القوة الحيوية
**viscera** أحشاء
**visceral** حشوى . متعلق بالأحشاء
**viscero-** أحشاء . حَشوى . (سابقة)
**viscerocranium** قِحْف غَلْصمى الجمجمة الحيشومية
**viscerography** تصوير الأحشاء بالأشعة

| | |
|---|---|
| **viscero-inhibitory** | مثبّط لحركة الأحشاء |
| visceromotor | محرِّك الأحشاء |
| visceroparietal | حَشَوى جِدارى |
| visceroperitoneal | حَشَوى خِلْبى ( بريتونى ) |
| visceropleural | حَشَوى جَنْبى ( بلورى ) |
| visceroptosis | تدلّى الأحشاء |
| viscerosensory | حِسّى حَشَوى |
| viscerotome | مِبْضَع أو مشرط الأحشاء |
| viscerotomy | شقّ أو قطع الأحشاء |
| viscid | لَزِج |
| viscidity | لُزوجة |
| viscometer | مقياس اللُزوجة |
| viscometry | قياس اللزوجة |
| viscosity | لُزُوجة |
| viscous | لَزِج |
| viscus | حَشى (مفرد أحشاء) |
| visibility | تَرَئّى . الرؤية |
| visible | مَرْئى . منظور |
| vision | رؤية . بَصَر . إبصار |
| achromatic v., | رؤية لا لونية |
| binocular v., | إبصار بالعينين |




| | |
|---|---|
| chromatic v., | رؤية ملونة |
| dichromatic v., | رؤية ثنائية اللون |
| double v., (diplopia) | الشُّفْع . ازدواج البصر |
| monocular v., | رؤية بعين واحدة |
| scotopic v., | الرؤية فى الظلام ( ليلية ) |



Comparison of shapes and sizes of virusus

twilight v., الرؤية فى الشَفَق . الرؤية الليلية

visual بَصَرى

visualization إبصار

visualize يُبصر . يتصور

visuo-auditory بَصَرى سمعى

visuognosis

إدراك المرئيات . معرفة المرئيات و تفسيرها

visuosensory حِسِّى بَصَرى

vita حَياة

syn; life

vitagonist مضاد الفيتامين

vital حَيَوى

v. capacity الوسع الحيوى

vitality حيــوية

vitalize يُنعِش

vitamin فيتامين

vitelline مُحِّى . صفارى . يشبه صفار البيض

vitellus مُحّ . صفار

vitiligines البقع البهقية أو البرصيّة



Vitiligo

vitreous زُجاجى

v. body (v. humor)

الجسم الزجاجى (الرطوبة الزجاجية للعين)

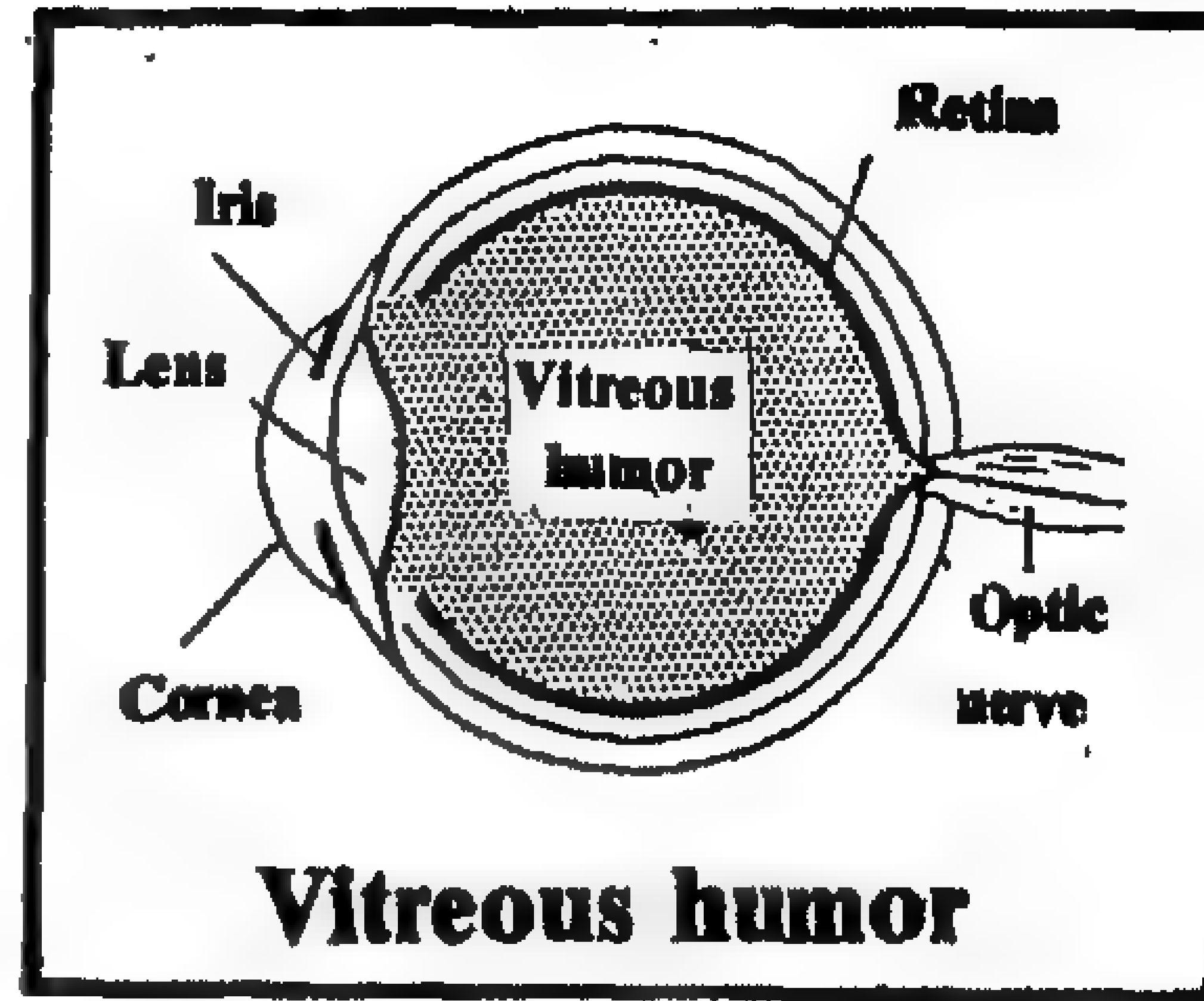
vivi- حَيّ (سابقة)

vividialysis

تحالّ حيوى . الديْلَزة . الفصل بغشاء حيوى

vividiffusion انتشار حيوى

viviparous وَلُود . تَلِد أحياء




Vitreous humor

vivisection جراحة تجريبية . تشريح الأحياء

vocal صَوْتى

v. cords الأحبال الصوتية

voice صَوْت

amphoric v., صَوْت كهفى

whispered v., صَوْت هَمْسِى

void يطَرح . يفرغ . فارغ

voix صَوْت

syn; voice

vola مُقعَّر

v. manus راحة اليد

v. pedis أخمَص القدم

volar مُقعَّر . راحِى . أخمَصى

volatile مُتطاير . متبخِّر . متصاعد

volatilization تطيير . تبخير . تصعيد

volatilize يُطَيِّر . يُبخِّر . يُصعِّد

volition إرادة

volitional إرادى

volt فولط (فولت) (وحدة كهربائية)

voltage فولطيّة . قوة التيار

voltammeter مقياس الفولط والأمبير

voltmeter مقياس الفولطية

volume حَجْم

atomic v., الحجم الذرِّى

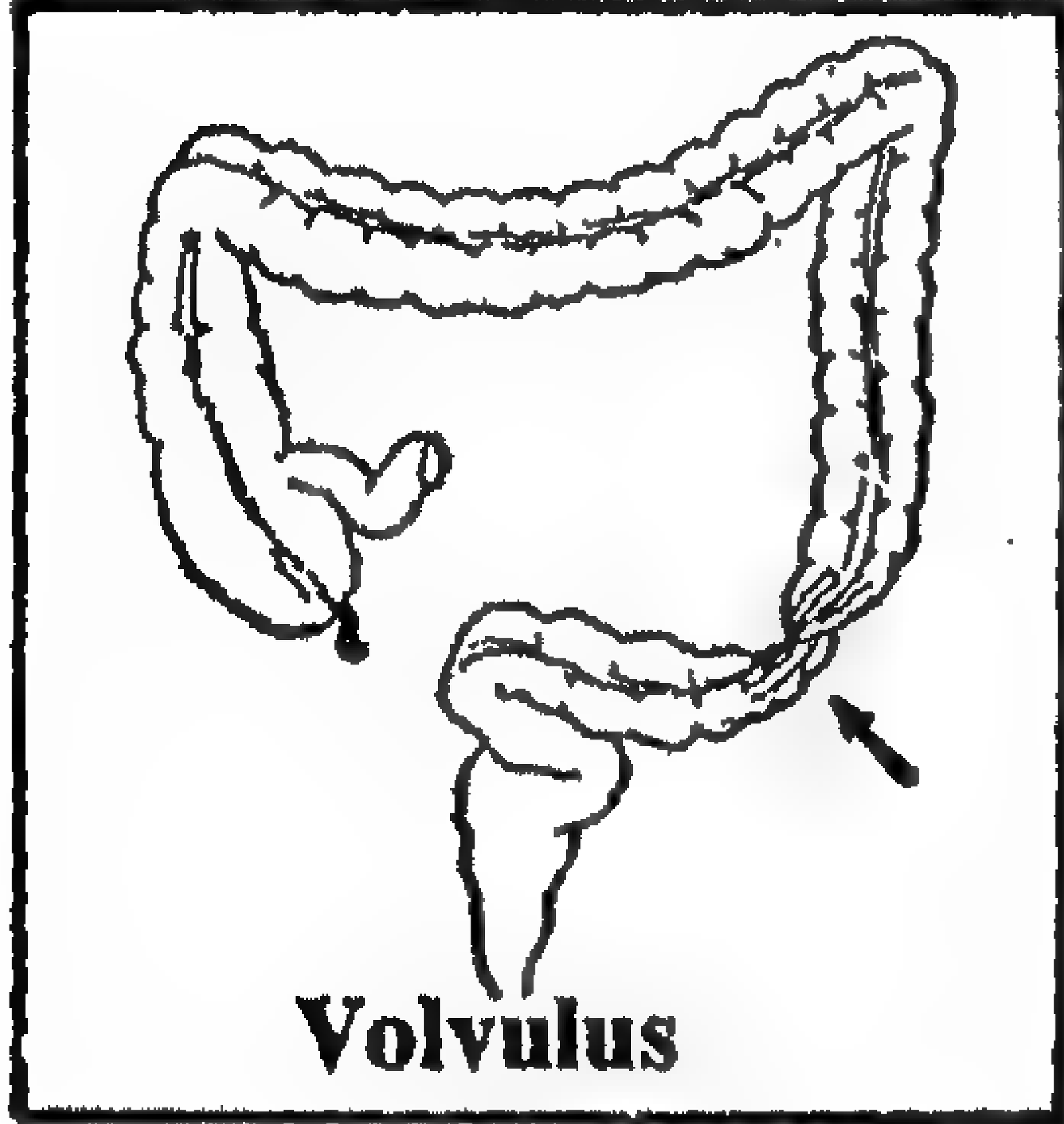
blood v., حجم الدم

packed- cell v.,

حجم الكريّات المَرْصوصة

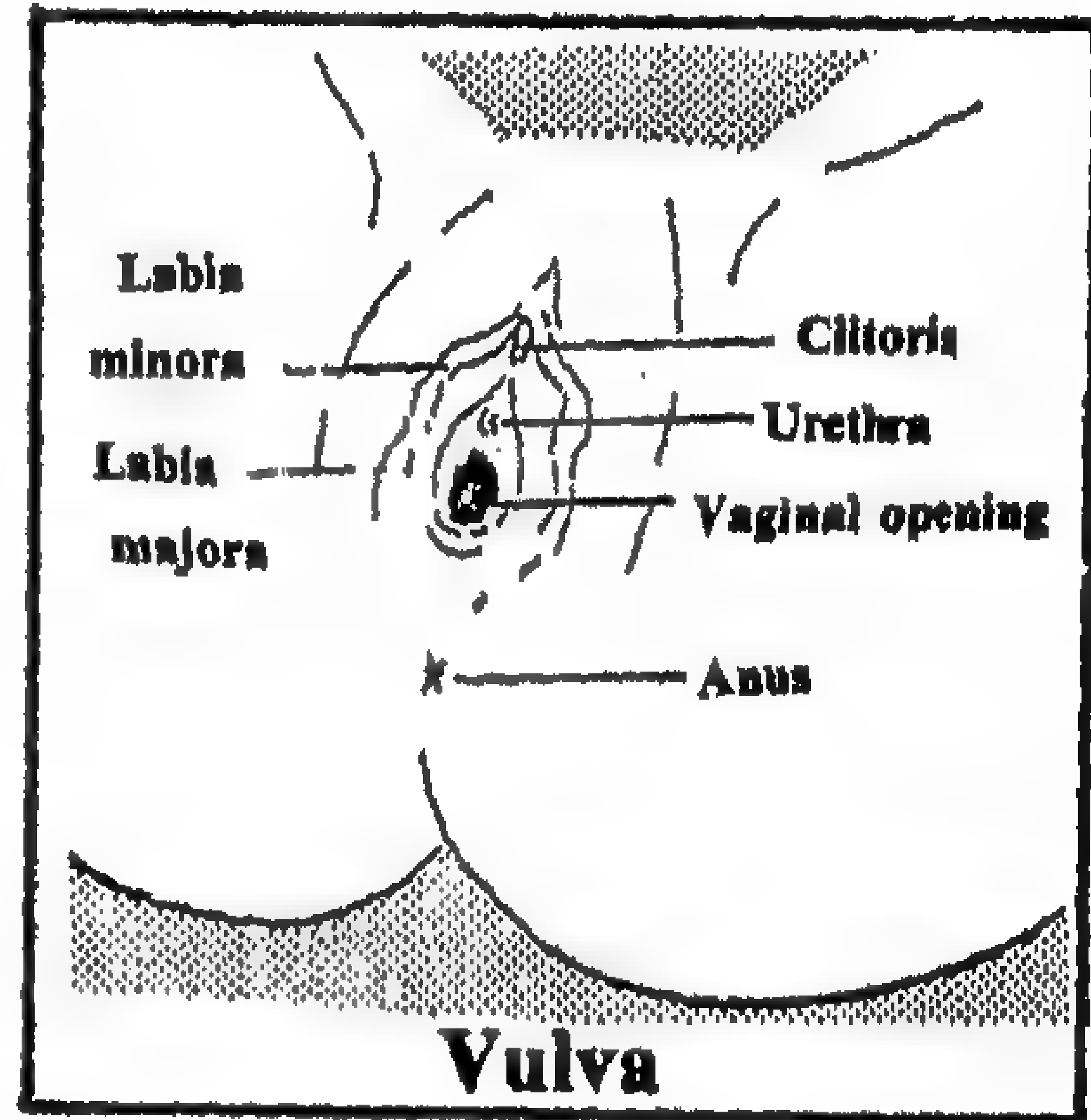
residual v., حجم ثُمالى . الحجم المتبقى
specific v., الحجم النوعى
stroke v., حجم الدُّفقة
tidal v., حجم مَدّى . الحجم المشهوق أو المزفور فى دورة تنفسية

**volumetric** حَجْمى
**voluntary** إرادى
**volvulus** انفتال . التفاف معوى
v. neonatorum انفتال وليدى


Volvulus

**vomer** الميْكَعة (عظم الميكعة)
**vomerine** مَيْكَعى
**vomerobasilar** ميكعى قاعدى .
**vomeronasal** مِيْكَعى أنفى
**vomica** خراج قيئى . نَفْث صديدى مباغت
**vomit** قَيء
**vomiting** تقيؤ . قياء . إستفراغ
cyclic v., تقيؤ دورى
periodic v., تقيؤ فَتْرى ( على فترات )
pernicious v., تقيؤ خبيث
projectile تقيؤ قذفى
stercoraceous v., تقيؤ بِرازى
**vomitory** مُقىء

**vomitus** قَىء . الأشياء المتقيّأة
**voracious** نَهِم . شَرِه
**vortex** دُوّامة
**vulgaris** شائع . منتشر . عادى
**vulnerability** قابلية الانجراح أو الانثلام . له نقطة ضعف
**vulnerable** قابل للانجراح أو الانثلام
v. point نقطة الضعف . نقطة معرضة
**vulsellum** جفت ذو مشبكين
**vulva** فَرْج (أعضاء الأنثى التناسلية الخارجية)



Vulva

**vulval** فَرْجى . متعلق بأعضاء
**vulvar** الأنثى التناسلية الخارجية
**vulvectomy** قطع الفَرْج
**vulvismus** شَنَج الفرج . تشنُّج الفرْج
**vulvitis** إلتهاب الفرج
**vulvocrural** فَرْجى فخذى
**vulvorectal** فَرْجى مستقيمى
**vulvo-uterine** فَرْجى رَحمى
**vulvovaginal** فَرْجى مهبلى
**vulvovaginitis** التهاب الفرج والمَهْبِل



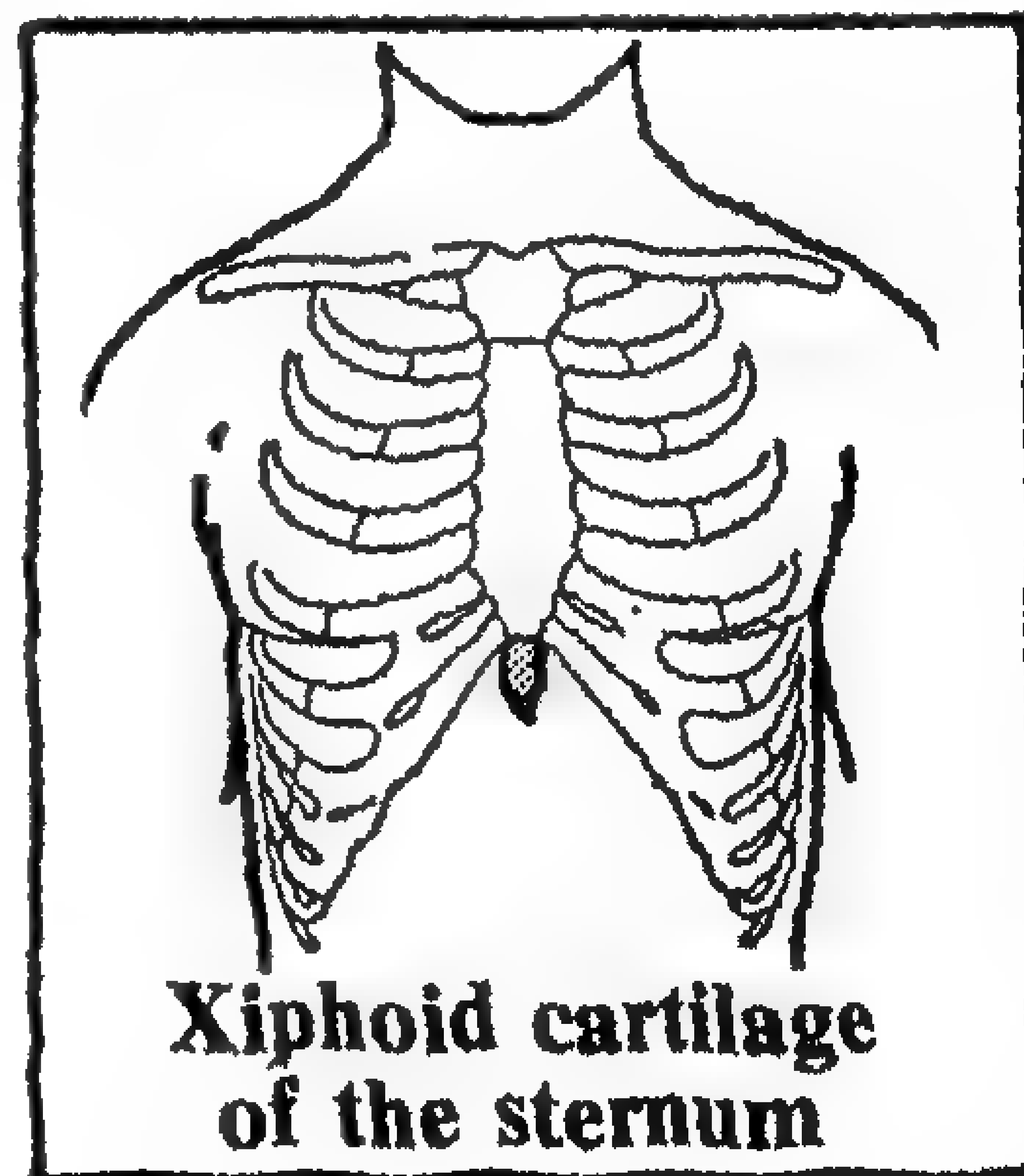
**walk** يمشى . مشية
**walking** مَشْى
**waist** وسط . خِصْر
**wall** جدار . حائط
**wandering** جوّال . حائر
w. *nerve (vagus)* العصب الحائر
**warm** دافئ . حار
w. *blooded animals* ذوات الدم الحار
**wart** ثؤلول . ثؤلولة . دَرَنة . زائدة جلدية
anatomical *w's* الثآليل التشريحية
filiform w., ثؤلول خيطى
fugitive w., ثؤلول طريد
moist w., ثؤلول رطب
mosaic w., ثؤلول مُزوّق
mother w., الثؤلول الأم
necrogenic w., ثؤلول ناخر
planter w., ثؤلول أخمصى (كالو القدم)
seborrheic w., ثؤلول زهامى (دهنى)
venereal w., ثؤلول تناسلى

**wash** غسل . غسول
**wasp** زُنبور
***wasp sting*** لَسْع الزنبور
**waste** تَلَف . نفاية . فضلات
**water** ماء
hard w., ماء عَسِر
heavy w., الماء الثقيل
mineral w., ماء معدنى
soft w., ماء يَسِر
**water- borne** منتقل بالماء
**water- hammer pulse** نبض مِضَخّى
**waters** السائل النخطى
**watt** واط (وحدة القوة الكهربائية)
**wave** مَوْجة
brain *w's.*, موجات مخية
contraction w., موجة التقلّص
excitation w., موجة التهيُّج
pulse w., موجة النبض
**wave length** طول الموجة
**wax** شمع
ear w., الصملاخ (شمع الأذن)
**waxy** شَمْعى
**weak** ضعيف
**weakness** ضعف
**wean** يَفْطِم
**weaning** فطام . فصال .
**weanling** فَطيم ( طفل فى سن الفطام )
**web** وَتَرة . غشاء
**webbed** ذو وَتَرة . مرتبط بغشاء
**wedge** وتد . إسْفين
**weed** عُشب
**weeping** بكاء . دامع
**weight** وَزْن
atomic w., وزن ذَرّى
equivalent w., وزن مُكافىء
w. loss نقص الوزن

| | |
|---|---|
| molecular w., | وزن جُزَيئى |
| specific w., | الثقل النوعى |
| **weil's disease** | مرض فايل (اليرقان الخبيث) |
| **well** | بئر |
| **wen** | كيس دهنى |
| Syn; sebaceous cyst | |
| **wet** | رَطِب . مُبتَلّ . رطوبة . بَلَّلَ |
| **wheal** | جبار . تورم جلدى (يحدث من الضرب) |
| **wheat** | غلة . غلال ( قمح ) |
| **wheeze** | أزيز |
| asthmatoid w., | أزيز ربوانى |
| **wheezing** | أزيز (لَغَط) |
| **whelk** | دَرَنة وجهيّة |
| **whey** | مصل اللبن . مُصالة ( شِرْش ) |
| syn serum lactin | |
| **whiff** | نفخة . هَبّة |
| **whiffing** | = |
| **whipworm** | دودة سَوطيّة |
| **whisper** | يهمس . همسة |
| **whistle** | يَصفِر . صَفير |
| **white** | أبيض |
| **whitlow** | دَاحِس . دحاس |
| **whoop** | شَهْقَة |
| **whooping cough** | السعال الديكى (الشاهوق) |
| **whorl** | دوامة |
| **wide** | عريض |
| **will** | إرادة . مشيئة |
| **wind** | ريح |
| **window** | نافذة |
| **windpipe** | قصبة هوائية |
| syn; trachea | |
| **wine** | نبيذ (عصارة العنب المتخمرّة) |
| **wing** | جناح |
| **winking** | غَمْز . تغميض العين |
| **winter** | شتاء |
| **winter green** | حشيشة البتول |
| **wire** | سلك |
| **wisdom** | حكمة . فطنة . عقل |
| **wisdom teeth** | أسنان العقل . أضراس العقل |
| **wolf** | ذئب |
| **womb** | الرحم |
| syn; uterus | |
| **wood** | خشب |
| **wool** | صوف |
| **woolsorters' disease** | داء الصَوّافين |
| **word** | كَلِمة |
| w. blindness | عمى الكتابة |
| w. deafness | صمم الكلمات |
| **worm** | دودة |
| **wound** | جُرْح |
| aseptic w., | جُرْح طاهر |
| contused w., | جُرْح رَضّى |
| crushed w., | جُرْح هَرْسى |
| gutter w., | جُرْح ميزابى |
| incised w., | جُرْح قَطْعى |
| lacerated w., | جُرح مُتَهَتِّك |
| nonpenetrating w., | جُرْح غير نافذ |
| open w., | جُرْح مفتوح |
| penetrating w., | جُرْح نافذ |
| perforating w., | جُرْح ثاقِب |
| poisoned w., | جُرْح مُتسمّم |
| puncture w., | جُرْح وَخْزى |
| septic w., | جُرْح نَتِن |
| subcutaneous w., | جُرْح تحت الجلد |
| tangential w., | جُرْح مُلامِس |
| toilet of w's | هندمة ( تنظيف ) الجروح |
| **wrinkle** | غَضَنٌ . تجعُّد . جَعَّدَ . كَرْمَشَ |
| **wrinkling** | تجعُّد |
| **wrist** | معصم . رسغ |
| **wristdrop** | سقوط الرسغ |
| **writer's cramp** | تقلص أو شنج الكُتّاب |
| **writing** | كتابة |
| **wry** | إلتواء |
| **wryneck** | صَعَر . تخشُّب العنق ( لوحة العنق ) |




| | |
|---|---|
| **xanthelasma** | لوحة صفراء . صفائح جلدية صفراء |
| **xanthemia** | اصفرار الدم |
| **xanthic (syn; yellow)** | أصفر . زنثيني |
| **xanthinuria (xanthuria)** | بيلة زنثينية . بول أصفر |
| **xantho-** | أصفر (سابقة) |
| **xanthochroia** | اصفرار الجلد |
| **xanthochromatic** | أصفر |
| **xanthochromia** | اصفرار الجلد |
| **xanthochromic** | مُصْفَرّ |
| **xanthochroous** | أصفر السحنة |
| **xanthoderm, xanthodermia** | اصفرار الجلد |
| **xanthoma** | ورم أصفر |
| x. diabeticorum | ورم أصفر سُكّرى |
| x. disseminatum | ورم أصفر منتثر |
| x. tuberosum | ورم أصفر حَدَبى |
| **xanthomatosis** | وُرام أصفر . داء الأورام الشحمية |
| **xanthomatous** | ورمى أصفر . متعلق بالورم الأصفر |
| **xanthosarcoma** | غَرَنٌ أصفر |
| **xanthosis** | داء الاصفرار |
| **xeno-** | غريب . أجنبى . ضيف ( سابقة ) |
| **xenogenesis** | اختلاف النسل . تناوب الأجيال |
| **xenomenia** | اختلاف الحيض . حيض غريب |
| **xenoparasite** | طُفَيلى غريب |
| **xenophobia** | رهبة الأغراب |
| **xenophonia** | غرابة الصوت |
| **xenophthalmia** | التهاب الملتحمة الجرحى |
| **xenorexia** | غرابة الاشتهاء (وحم) |
| **xero-** | جاف (سابقة) |
| **xerocheilia** | جفاف الشفة |
| **xeroderma (xerodermia)** | جفاف الجلد |
| **xerophthalmia** | جفاف المُقلة |
| **xerosis** | جفاف |
| x. conjunctivae | جاف المُلتحمة |
| **xerostomia** | جفاف الفم |
| **xerotic** | جاف |
| **xerotocia** | ولادة جافة . |
| **xiphi- (xipho-)** | خنجرى . رهابِىّ (سابقة) |
| **xiphisternal** | الزائدة الخنجرية للقص |
| **xiphisternum** | الرَّهابة . القص الخنجرى |
| **xiphocostal** | رَهابِىّ ضلعى. خنجرى ضلعى |
| **xiphodynia** | وجع الرَّهابة . ألم القص الخنجرى |
| **xiphoid** | الرَّهابة . خنجرى الشكل . القص الخنجرى |


Xiphoid cartilage of the sternum

x., cartilage غضروف سيفي أو خنجري – غضروف الرهابة

**xiphoiditis** التهاب الرُّهابة أو القص الخنجري

**x- rays** الأشعة السينية . أشعة إكس

**xylo-, xyl-** خشبي (سابقة)

**xylol** زيلول . زيت الخشب

**xylose** زيلوز – سُكَّر الخشب

**xylosuria** بيلة الزيلوز (وجود الزيلوز أو سكر الخشب في البول)



**yaorut (yoghourt, yoghurt, yogurt)**
لبن زبادى

**yawn** يتثاءب

**yawning** تثاؤب

**yaws (yawz)**
أورام توتية . مرض التوت . الفِرَصادِيّة (جلدى)

**yeast** خميرة

**yellow** أصفر

**yellow fever** الحمى الصفراء

**yerba** عُشب . بقلة . حشيشة

**yolk** مُحّ

y. duct قناة المُحّ

y. sac كيس المُحّ

**young** صغير . شاب

**youth** شبوبية . شباب



zea ذرة
zebra زرد . حمار الوحش
zeism داء الذُّرة . بلاجرا الذرة
zenith سمت الرأس
zero صفر
zinc زنك . خارصين
zincalism التسمم بالزنك
zodiac منطقة البروج (فلك)
zoetic حَيَوى
zona (zone) نطاق . منطقة . حزام
zonesthesia ألم حزامى . حس نطاق
zonule نُطَيقة
ciliary z., نُطَيقة هدبيّة
zonulitis التهاب النُّطَيقة الهدبيّة
zoo- حيوان . حيوانى (سابقة)
zoology علم الحيوان
zoonotic من مصدر حيوانى
zooparasite حيوان طُفَيلى
zoopharmacy صيدلية بيطرية
zoophobia
رُهاب الحيوان . خوف مرضى من الحيوانات
zoophyte حيوان نباتى الشكل
zoosperm حيوان منوى
zoospermia حيويّة المَنى
zoster منطقة . نِطاق
herpes z., هربس نطاقى . قوباء نطاقية
zygo- زِيْجى . وصل . التحام (سابقة)
zygoma
قوس وجنى . الناتىء الوجنى . عظم وجنى
zygomatic وَجْنى
zygomaticofacial وَجْنى وجْهى
zygomaticofrontal وجنى جَبْهى
zygomaticomaxillary وجنى فَقْمى( فكى علوى )
zygomatico-orbital وجنى حجاجى
zygomaticosphenoid وجنى وتدى
zygomaticotemporal وجنى صدغى
zygomaxillary وجنى فكى
zygote زيجة . اللاقحة . البويضة الملقحة
zymase زيماز . أنزيم
zymo- خميرى (سابقة)
zymogen مولّد التخمر . طليعة الإنزيم
zymogenesis تخمير . توليد الإنزيم
zymogenic (zymogenous) مُخمّر . تخمُّرى
zymolysis تحلل خميرى
zymosis
تخمُّر . أمراض تخمرية عفنة (باثولوجى)


Appendices
ملاحق

# MEDICAL TERMS

| Name | Abbrevia-tions | Name | Abbrevia-tion |
|---|---|---|---|
| abdominal | abdom | British thermal unit | BTU; B.Th.U |
| academy | ac; acad | bromsulphalein | BSP |
| achievement age | A.A. | calcium | Ca |
| achievement quotient | A.Q. | cancer | ca |
| administration | admin; | carbon | C |
| | adminstr | carbon tetrachloride | $CCl_4$ |
| admitting | admit | cardiography | card; cardiog |
| advisory | adv | cardiologist, cardiology | cardiol |
| aluminum | Al | cardiovascular disease | cardiovas dis |
| Alienist | Alien | center | cent |
| allergy | alg | centigram | cg |
| American | Am | centimeter | cm |
| ammonium | $NH_4$ | certified | c; cert; ct |
| anatomy | anat | cesium | Cs |
| anesthesia | anes; anest | chairman | chm |
| anterior pituitary gland | A.P. | chemistry | chem |
| anterior pituitary like | A.P.L. | chemotherapy | chemother |
| arteriovenous | A.V. | chlorine | Cl |
| arthritis | arthrit | chloroform | $CHCl_3$ |
| Assistant | asst | climatological | clim |
| Associate | Asso; Assoc | clinical | clin |
| association | assn | cobalt | Co |
| Attending | att | college | coll |
| atrioventricular | A.V. | communicable | commun |
| auxiliary | aux | Consultant, consulting | cons |
| Bachelor of Surgery | ChB | convalescent | conv |
| (Eng.) | | copper | Cu |
| Bacteriologist, | bact | cranial | cran |
| bacteriology | | cubic centimeter | cc |
| barium | Ba | cystoscopy | cystoscop |
| basal body temperaturs | BBT. | dead on arrival | doa |
| basal metabolic rate | B.M.R. | deficiency | def |
| before meals | a.c. | dentist | D.D.S. |
| bicarbonate | $HCO_3$ | dermatology | derm |
| biochemistry | biochem | diabetes | diabet |
| bismuth | Bi | diagnosis | diag |
| blood pressure | BP | director | dir |
| Board | Bd | disease, or diseases | dis |
| born | b | dispensary | disp |

| Name | Abbrevia-tions | Name | Abbrevia-tion |
|---|---|---|---|
| distilled water | aq.dist. | hospital | hosp |
| Doctor | Dr | hydrochloric acid | HCl |
| Doctor of Public Health | DPH | hydrogen | H |
| drop of water | min. | hydrogen dioxide | $H_2O_2$ |
| ear, nose and throat | e, n, & t | iodine | I |
| electrocardiography | electrocard; | industrial medicine | Ind med |
| | ECG; EKG | industrial surgery | ind sur |
| electroencephalographgy | EEG | infant, infirmary | inf |
| electroshock therapy | ECS | infectious disease | infec dis |
| electrotherapy | electrother | immunology | Immun |
| emeritus | emerit | infectious mononucleosis | IM |
| encephalography | encephalog | institute | inst |
| endocrinology | endocrin | instructor | inst |
| endoscopy | endoscop | intelligence quotient | IQ |
| epidemiology | epiderm | Intern, internal | int; intern |
| esophagology | esoph | internal medicine | int med |
| every hour | q.h. | International | intl; |
| experimental | exp | | internatl |
| externe, externship | extern | Intramuscular injection | I.M.; i.m. |
| extrasensory perception | ESP | Intravenous | I.V.; i.v. |
| Fellow | F; Fell | junior | Jr |
| fertility | fertil | kilovolt | KV |
| fluid | fl | kilowatt | KW |
| fracture surgery | fract sur | laboratory | lab |
| gastroenterology | gastroent; ge | laryngology | lar; laryng |
| gastro-intestinal | gas-int; | last menstrual period | L.M.P. |
| | gastro-int | lead | Pb |
| general | gen | lecturer | lect |
| general practice | GP | left occiput anterior | L.O.A. |
| genito-urinary | G-U | left occiput posterior | L.O.P. |
| geriatrics | ger | left sacroposterior | L.S.P. |
| gold | Au | magnesium | Mg |
| graduate | grad | malignant | malig |
| graduate nurse | RN | Master of Science | M Sc |
| graduate pharmacist | Ph.G. | maternity | mat |
| grain | gr | Medical Corps | MC |
| gram | g; gm | medicine, medical | med |
| gynecology | gyn; gynec | member | mem |
| hematology | hematol | mental hygiene | men hyg |
| hemoglobin | Hb | mercury | Hg |
| homeopathy | hom; homeop | metabolism | metab |
| honorary | hon | Military | Milit |

| Name | Abbrevia-tions | Name | Abbrevia-tion |
|---|---|---|---|
| millicurie | mc | peroxide | $H_2O_2$ |
| milliequivalent | mEq | pharmacology, pharmacy | phar |
| milligram | mg | Phosphorus | P |
| milligram-hour | mgh | phthisiology | phitsiol |
| milliliter | ml | Physical medicine | phy med |
| millimeter | mm | physical medicine & | PM & |
| minim | min | rehabilitation | Rehab |
| months | mos | Physician | Phy; Phys |
| National Formulary | N.F. | physiological, | Physiol |
| neoplastic disease | neoplast dis | physiologist, physiology | |
| neurologist, neurology | Neur | physiotherapy | physiother |
| neuropathology | neuropath | plastic | pl |
| neuropsychiatry | neuropsych | Plastic surgery | plast sur |
| | ; neuropsy | polyclinic | poly |
| neurosurgery | neurosur | Post-graduate | P-G |
| New and Nonofficial | NNR | Potassium | K |
| Remedies | | Pound | lb |
| nitric acid | $HNO_3$ | prenatal | prenat |
| nitrogen | N | Pressure, blood | BP |
| nonprotein nitrogen | N.P.N. | proctology, proctologist | proct |
| Obstetrician, obstetrics | obst | Professor | Prof |
| occupational disease | occupat dis | Psychiatrist, psychiatry | Psy |
| oncology | oncol | psychoanalysis | Psychoa |
| one drop | gt | Psychologist, psychology | Psych |
| one drop of water | min | Psychopathologist, | Psychop |
| ophthalmology | oph; ophth | psychopathology | |
| oral surgery | oral sur | Psychosomatic | psychosom |
| orthopedics, Orthopedist | Or; Orth | Psychotherapy | psychother |
| otolaryngology | otolar | Public Health | PH |
| otology | ot; otol | pulmonary disease | pulmon dis |
| otorhinolaryngology | otorhinolar | quart | qt |
| ounce | oz | radiation therapy | radiat ther |
| outpatient department | OPD | radiography | radiog |
| oxygen | O | Radiologist, radiology | R; Radiol |
| ozone | $O_3$ | Radiotherapeutist, | Radiother |
| parasitology | parasit | radiotherapy | |
| pathological, pathologist, | Path | reconstructive | reconstruct |
| pathology | | red blood cell | RBC |
| Pediatrics. Pediatrician | Ped; PD | Registered nurse | R.N. |
| peripheral vascular | periph vas | Resident, research | Res |
| disease | dis | respiratory quotient | R.Q. |

| Name | Abbreviations | Name | Abbreviation |
|---|---|---|---|
| reticuloendothelial | RES | Surgeon General's Office | S.G.O. |
| system | | Syphilologist,syphilology | Syph |
| retired | ret | Therapeutist, therapy | Ther |
| rheumatic, rheumatism | rheum | thoracic surgery | thor sur |
| Rhinologist, rhinology | Rhin | transfusion | transfus |
| rhinoplastic surgery | rhinoplas sur | traumatic | traum |
| right occiput anterior | R.O.A. | tropical | trop |
| right occiput posterior | R.O.P. | tuberculosis | TB; TBc |
| Roentgenologist, | roent | twice a day | b.d. |
| roentgenology | | Uranium | U |
| serology | serol | vascular disease | Vas Dis |
| service | ser | venereal disease | VD |
| skeletal | skel | Veterans Administration | VA |
| society | soc | water | $H_2O$ |
| sodium | Na | white blood cells | WBC |
| sterility | steril | World Health | WHO |
| sulfur | S | Organization | |
| Superintendent | Supt | x-ray technician | R.T. |
| Surgeon, surgery | Sur; Surg | | |

# IMPORTANT ORGANS

| Name of Organ | Location | Major Function |
|---|---|---|
| **Adenoids** | High up in back of throat behind nose. | Unknown.(They frequently are enlarged in children and obstruct nasal breathing.) |
| **Adrenal glands** (Suprarenal) | Located just above kidneys in loin. | Essential to life and for hormone secretions such as adrenalin, cortisone, etc. Regulates chemistry of essential body chemicals such as sodium, chlorides, potassium. |
| **Anus** | Outlet of intestinal tract. | Its muscles control bowel evacuation. |
| **Appendix** | In right lower part of abdomen. near beginning of large intestine. | None. (It is a vestige of man's primitive past.) |
| **Bladder** (Urinary) | In lower abdomen, in midline above pubic bones. | Acts as reservoir for urine which has been excreted by kidneys. |
| **Bone marrow** | Inside of bones. | Manufactures blood cells. |
| **Brain** | Within the skull. | Control of mental and nerve activities. |
| **a.Cerebrum** | Upper portion of brain. | Higher brain functions, such as thought processes, movements, etc. |
| **b.Cerebellum** | Below cerebrum. | Controls muscle reflexes, equilibrium, etc. |
| **c.Pons** | Below cerebellum, at base of brain. | Receives and transmits impulses from cerebrum. |
| **d.Medulla** (medulla oblongata) | Below pons, extending to spinal cord. | Transmits impulses received from higher brain centers. |
| **Bronchial tubes** | In chest, extending from trachea (wind-pipe) into lungs. | These are the tubes through which air moves in and out of the lungs. |
| **Breasts** | Chest wall. | Female: To secrete milk. Male: None. |
| **Cervix of uterus** | In vagina; lowermost portion of uterus. | Acts as barrier to infection; acts as passageway for sperm to enter uterus; dilates at child-birth to allow exit of unborn child. |

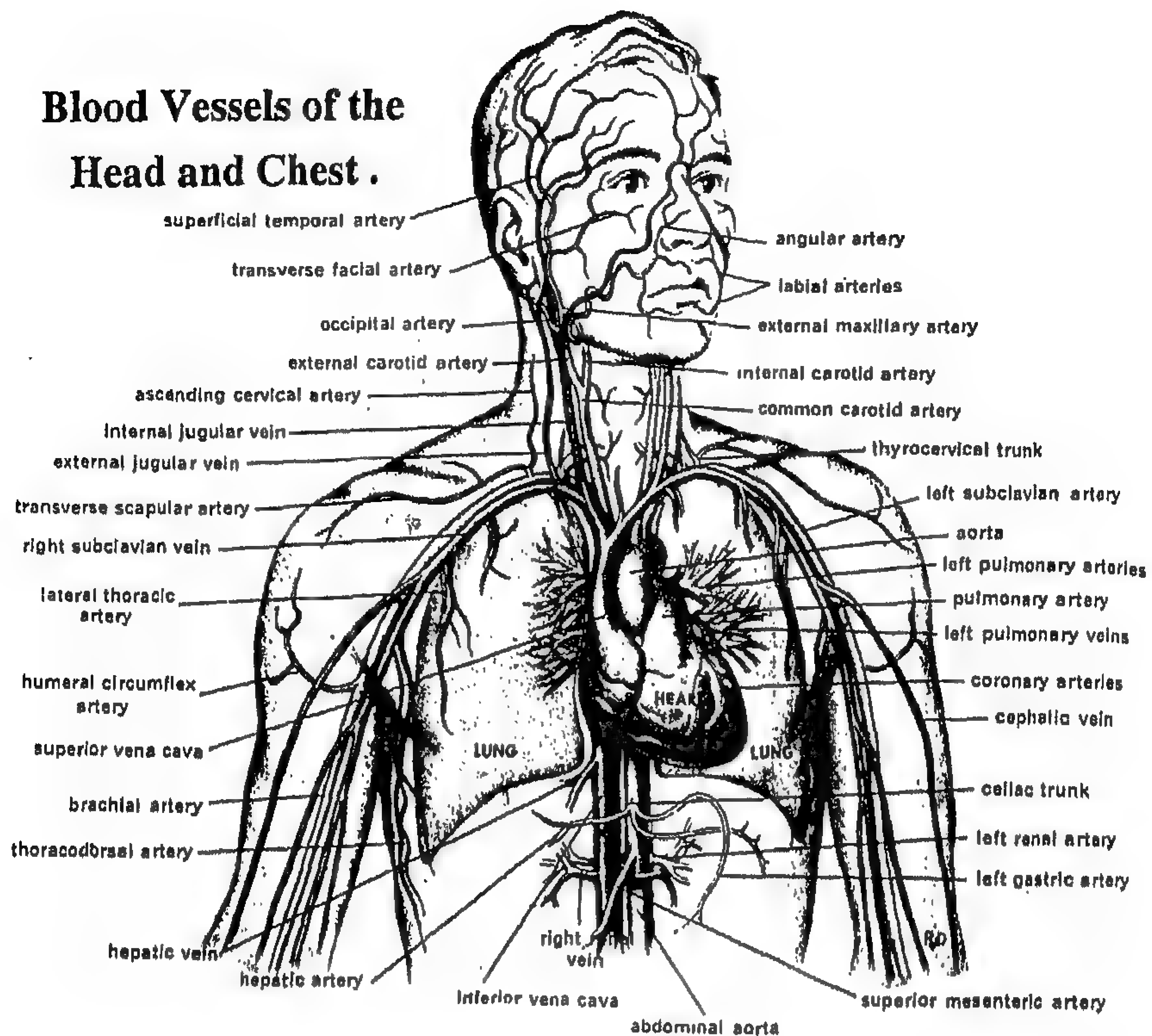
| Name of Organ | Location | Major Function |
|---|---|---|
| **Colon** | In abdomen. | Absorbs water from stool; propels stool on toward anus. |
| **a. Cecum** | In right lower part of abdomen, connecting with small intestine. | |
| **b. Ascending** | Extends up right side of abdomen, from cecum to transverse colon. | |
| **c. Transverse** | Across abdomen from ascending to descending colon. | |
| **d. Descending** | Down left side of abdomen to sigmoid colon. | |
| **e. Sigmoid** | In left lower part of abdomen, from descending colon down to recturn. | |
| **f. Rectum** | In pelvis extending from sigmoid colon down to anus. | |
| **g. Anus** | Last inch of bowel. | |
| **Duodenum** | In upper mid-abdomen, extending for 8-10 inches from stomach to jejunum (part of small intestine). | Receives food from stomach and propels it on; receives bile from liver and gallbladder; receives digestive juices from pancreas; secretes digestive juices of its own. |
| **Esophagus** (food pipe) | Extending from throat to stomach. | Transports swallowed food to stomach. |
| **Fallopain tubes** (uterine tubes) | Extend outward from uterus for 3-4 inches to ovaries. | Transports egg from ovary to uterus. Fertilization of egg takes place within fallopian tube. |
| **Gallbladder** | In upper right part of abdomen beneath ribs. | Stores and concentrates bile received from liver, and expels it into bile ducts, which carry it to intestinal tract. |
| **Heart** | In chest, extending slightly to right of midline, but mostly to left of midline. | Pumps blood throughout body. |
| **Ileum** | In midabdomen, extending from jejunum to cecum (large intestine) in right lower part of abdomen. | Absorbs food; absorbs water from intestinal contents; aids in digesting foods; propels contents on to large intestine. |

| Name of Organ | Location | Major Function |
|---|---|---|
| **Jejunum** | In midabdomen. extending from duodenum down to ileum. | Absorbs food; absorbs water from intestinal contents; aids in digesting foods; propels contents onward. |
| **Kidneys** | In back, on both sides, below level of ribs in loins. | Filters, excretes and reabsorbs and thus helps to control balance of blood constituents. |
| **Larynx** | In neck, behind Adam's apple. | Controls act of speaking. |
| **Liver** | In abdomen. beneath diaphragm, more on right than on left. | Manufactures bile, controls metabolism of proteins, stores fat and sugar, and purifies the blood. |
| **Lungs** | In both sides of chest cavity. | Lungs are the organs of respiration. They extract oxygen from air which is inhaled and they get rid of carbon dioxide with air which is exhaled. |
| **Ovaries** | In pelvis, on each side of uterus, adjacent to fallopian tubes. | Produce an egg each month which, when fertilized, forms an embryo. Manufacture female hormones which are secreted into blood stream. |
| **Pancreas** | In upper midabdomen just below level of stomach, near duodenum. | Manufactures insulin, which controls sugar metabolism; Manufactures juices which help to digest foods. |
| **Parathyoid glands** | Four small g]ands located behind thyroid in neck. | Manufacture a hormone which crontrols metabolism of calcium and phosphorus. (Their removal may lead to convulsions and eventual death.) |
| **Penis** | In genital region. below pubis. | Male organ of intercourse; also acts as conveyor of urine from bladder. |
| **Pharynx** | Behind nose and mouth. | Commonly called the throat, it is the passageway for food and drink and also for air which is breathed. |

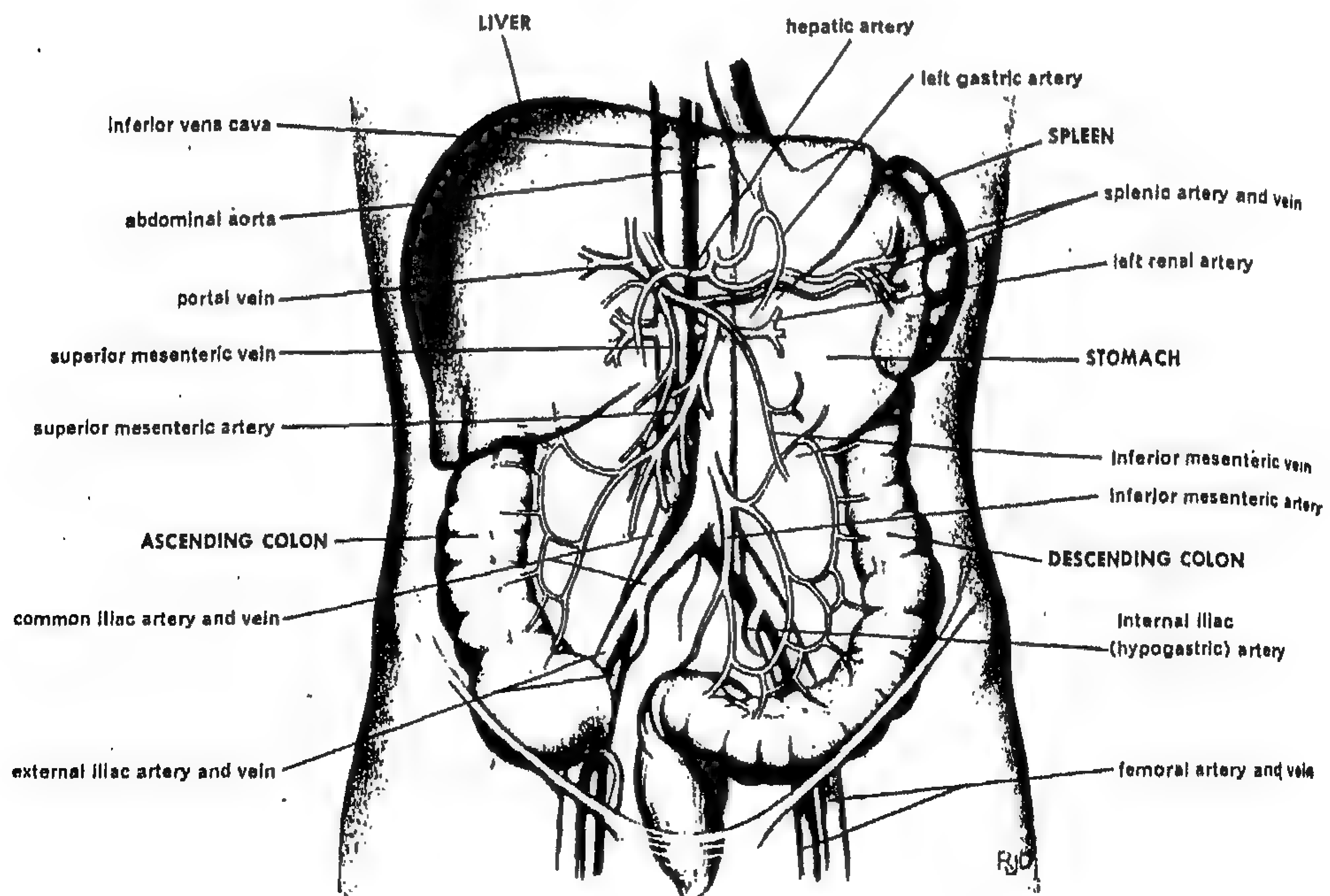
| Name of Organ | Location | Major Function |
|---|---|---|
| **Pituitary gland** | At base of skull in a hollowed-out place in the bone (the sella turcica). | A most important gland whose hormone secretions, directly or indirectly, control metabolism. It is responsible for growth and for proper thyroid, adrenal and ovarian gland function. |
| **Prostate gland** | Located around bladder outlet in males. | It secretes fuid in which sperms are transported during ejaculation |
| **Pylorus** | That part of stomach adjacent to duodenum. | Its strong muscle fibers regulate outflow of stomach contents into duodenum (beginning of small intestine.) |
| **Rectum** | In pelvis; the continuation of descending and sigmoid colon. | It conveys stool toward outlet of intestinal tract. |
| **Seminal vesicles** | Located just above prostate gland in male pelvis. | Store semen (with contained sperm) for discharge through the ejaculatory ducts when orgasm takes place. |
| **Spinal cord** | Within spinal canal of vertebral column, extending from base of brain to the lower back region. | This structure contains the nerves which travel from and to the brain and thus are responsible for sensation and movement. |
| **Spleen** | In upper left part of abdomen, just beneath diaphragm. | In the unborn child it manufactures blood cells. In the fully formed human, it destroys old, worn-out blood cells. |
| **Stomach** | In left upper part of abdomen. | It churns undigested food and initiates digestion. It manufactures hydrochloric acid, which helps to break down large food particles. |
| **Testicles** | Below penis in scrotal sac. | They manufacture sperm which are conveyed by the vas deferens to the seminal vesicles. They secrete male sex hormone into blood stream. |

| Name of Organ | Location | Major Function |
|---|---|---|
| **Thymus gland** | In upper front part of chest, beneath breastbone. | Its function is not known. After the second year of life it degenerates. |
| **Thyroid gland** | On both sides of trachea (windpipe) in front of neck. | Manufactures the hormone, thyroxin, which controls metabolism. |
| **Tongue** | Occupies floor of the mouth. | An organ of taste; assists chewing and swallowing; aids in the act of speaking. |
| **Tonsils** | On borh sides of the mouth, behind tongue. | Function unknown. (Some think it is helpful in preventing bacteria from entering the body.) |
| **Trachea** (windpipe) | Extends from larynx in neck to bronchial tubes in chest. | Conveys air into and out of lungs. |
| **Ureters** | Extend from kidneys to bladder, behind abdominal organs. | Convey urine from kidneys to bladder. |
| **Urethra** | A tube extending from bladder to outside. In male, it courses through penis. In female, it is located just above vaginal opening. | Conveys urine from bladder to outside. |
| **Uterus** | In pelvis, just behind bladder and in front of rectum. | The organ (the womb) within which the embryo develops. |
| **Vagina** | The membranous canal located in front of rectum and below urethra. | The female organ of intercourse leading to the cervix (entrance to the uterus). It is also through this canal that the newborn child is delivered. |

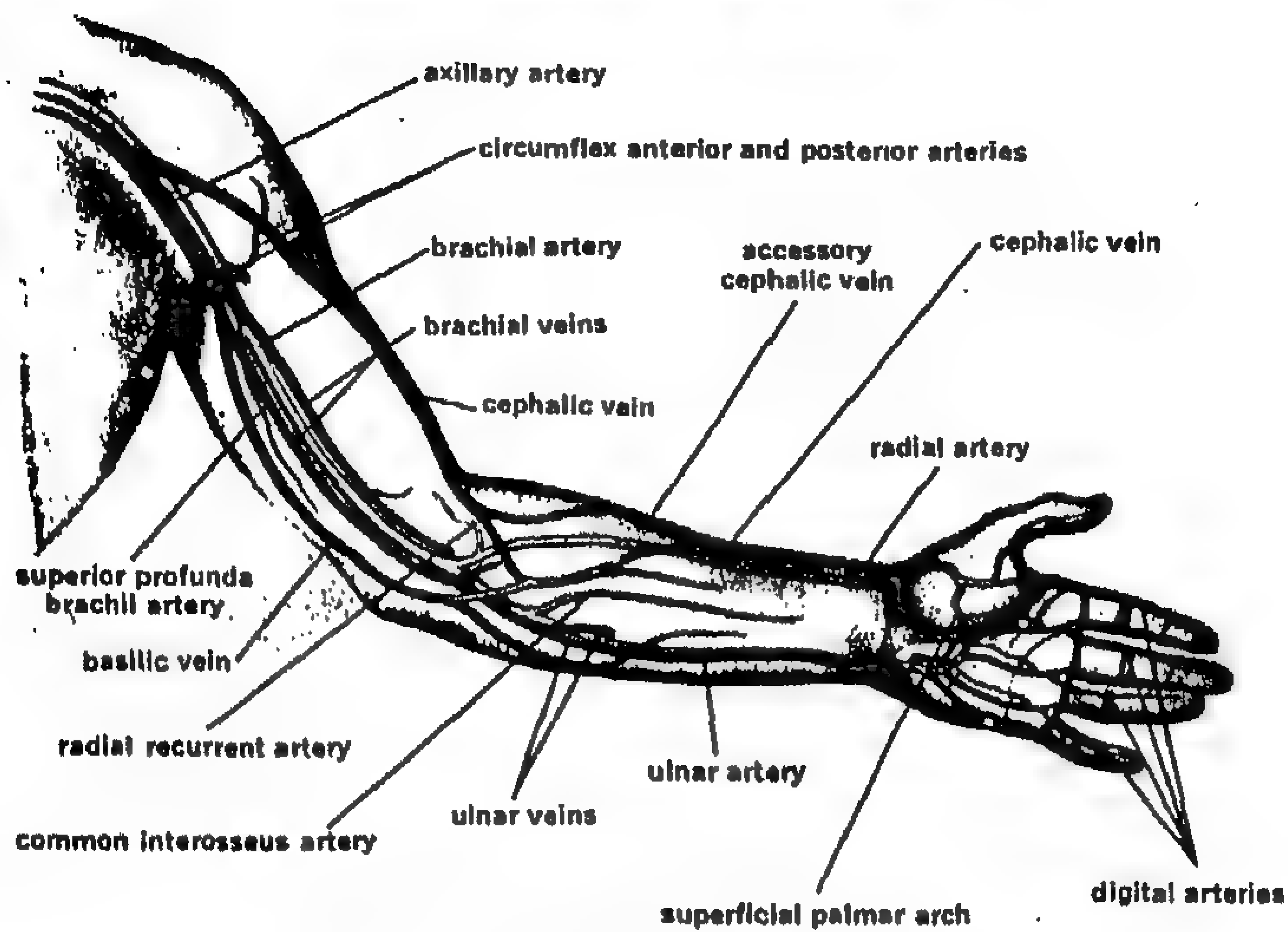
## Blood Vessels of the Head and Chest.



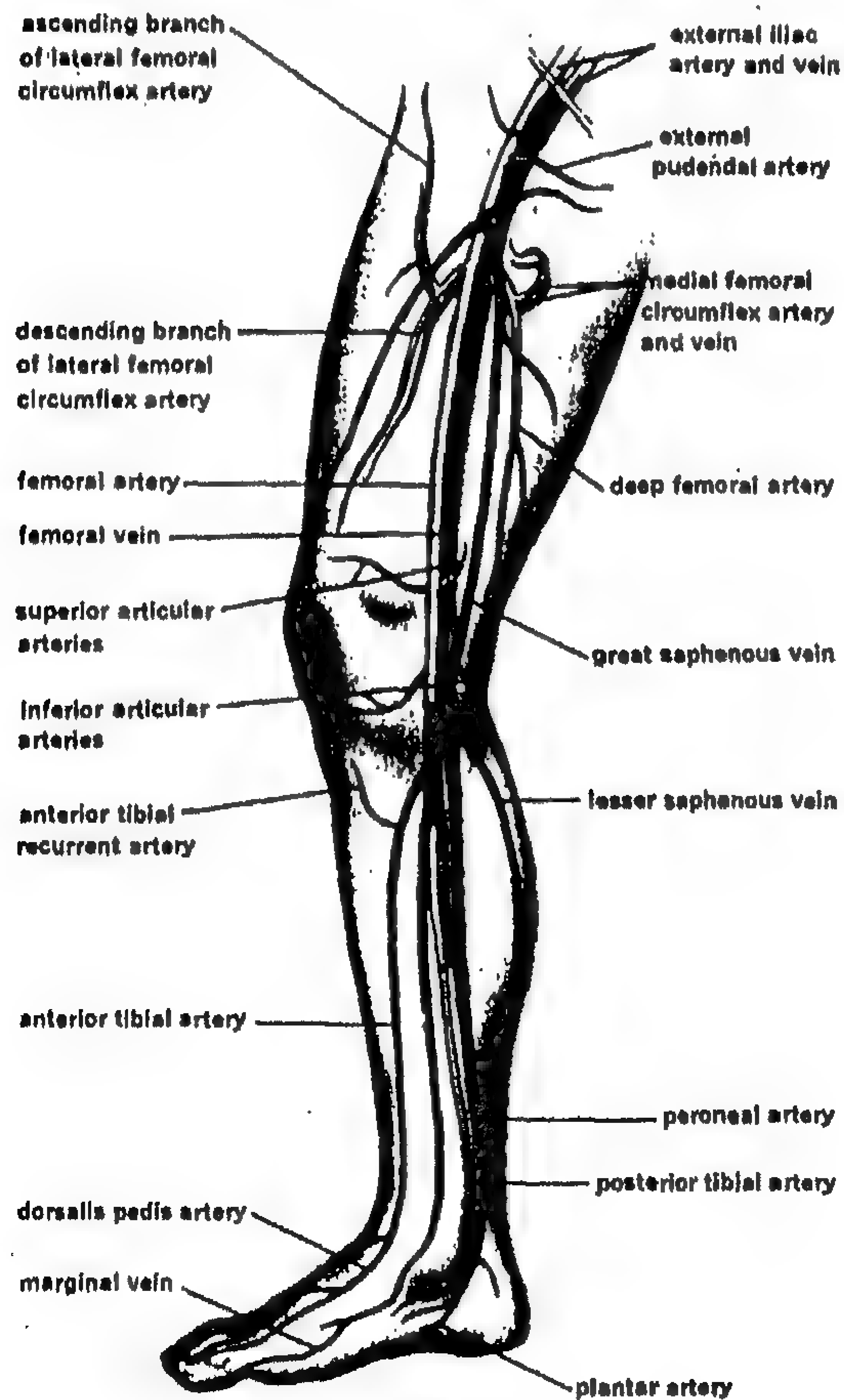

## Blood Vessels of the Abdomen



## Blood Vessels of the Arm.




## Blood Vessels of the Leg



# IMPORTANT ARTERIES

| Name of Artery | Origin of Artery | Major Area or Organs Supplied |
|---|---|---|
| **Acetabular** (Articular) | Obturator, in pelvic region. | Hip joint and head of thigh bone (femur). |
| **Acromial** | Scapular and thoraco-acromial, in neck and shoulder regions. | Muscles about shoulder (deltoid) and upper back. |
| **Alveolar** (Gingival) | Internal maxillary, in the face. | Gums, teeth and muscles which control chewing. |
| **Anastomotic** | --------- | This is a term used to describe an artery which communicates with another artery (as a channel connects two bodies of water). |
| **Angular** | External maxillary, in the face. | The muscles which control facial expressions and open and close the eyes. |
| **Aorta, Abdominal** | From aorta, in the chest. | The abdominal wall, diaphragm, organs within the abdomen, thighs and legs. |
| **Aorta, Arch** | Ascending aorta. or part closest to the heart. | It gives off branches which go to the head, neck and arms. |
| **Aorta, Thoracic** (descending) | The aorta in the chest, just beyond the arch. | The chest wall, lungs, esophagus and diaphragm. |
| **Appendicular** | Ileocolic, in the right lower abdomen. | The appendix and cecum (beginning of large intestine). |
| **Auditory** | Cerebellar, in the base of the brain. | The inner ear. |
| **Auricular** | Carotid and maxillary, in neck and face. | The outer and midde ear, muscles at base of skull and side of neck, parotid (salivary) gland, and scalp. |
| **Axillary** | Subclavian, in the root of the neck. | The chest muscles (pectorals) and shoulder and upper arm muscles. |
| **Basilar** | The two vertebral arteries which ascend from the neck into the skull. | The base of brain, cerebellum, and inner ear. |
| **Brachial** | Axillary, in base of the neck. | Muscles of shoulder, upper arm, forearm and hand. |

| Name of Artery | Origin of Artery | Major Area or Organs Supplied |
|---|---|---|
| **Bronchial** | Thoracic aorta. | The lungs, bronchial tubes and esophagus. |
| **Buccal** | Internal maxillary, in the face | Some muscles responsible for chewing, gums and membrane lining mouth. |
| **Common Carotid** | On right side, from the innominate artery. On left side, from arch of aorta. | The neck and head. |
| **External Carotid** | Common carotid, in the neck. | The front portion of the neck, face, ear and scalp. |
| **Internal Carotid** | Common carotid, in the neck. | The front part of the brain, eye, nose and forehead. |
| **Celiac** | Abdominal aorta | The esophagus and abdominal organs such as stomach, duodenum, gallbladder, pancreas, spleen, etc. |
| **Cerebellar** | Basilar, in the base of the brain. | The base of brain and cerebellum. |
| **Cerebral** | Internal carotid and basilar arteries. | Most of brain, except its base. |
| **Cervical** | From arteries in the base of the neck. | Muscles of neck, shoulder and head. |
| **Choroid** | Internal carotid. in the neck. | Parts of brain, optic (eye) tract, choroid plexus of ventricles. |
| **Ciliary** | Ohthalmic. | The colored portion of eye (iris) and membrane of eye (conjunctiva). |
| **Circumflex, femoral** | The deep femoral artery in the upper thigh and groin. | Muscles of thigh and hip region. |
| **Circumflex, humeral** | Axillary. | Muscles of shoulder region and upper arm. |
| **Circumflex, iliac** | External iliac, in the pelvis. | Muscles of the lower back, lower abdominal wall and thigh. |
| **Circumflex, scapular** | Subscapular, in shoulder region. | The shoulder joint, muscles in upper back and back of upper arm. |

| Name of Artery | Origin of Artery | Major Area or Organs Supplied |
|---|---|---|
| **Colic, left** | The inferior mesenteric, in abdomen. | The left side of transverse colon and upper part of descending colon. |
| **Colic, middle** | Superior mesenteric, in abdomen. | Most of right (ascending) colon and right side of transverse colon. |
| **Colic, right** | Superior mesenteric. in . abdomen. | The ascending colon. |
| **Conjunctival** | Ciliary and palpebral arteries in eye region. | The conjunctiva (lining membrane of the eyes). |
| **Coronary, left** | Left aortic sinus of the heart. | The left auricle (atrium) and both ventricles of heart. |
| **Coronary, right** | Anterior aortic sinus of the heart. | The right auricle (atrium) and parts of ventricles of heart. |
| **Cystic** | Right hepatic artery in upper abdomen. | The gallbladder. |
| **Dental** | Internal maxillary, in face. | The gums and teeth. |
| **Digital** | Main arteries of hands or feet. | Ths finegrs or toes. |
| **Dorsalis pedis** | Anterior tibial artery in the leg. | The front portion of foot. (Adequacy of circulation in foot is determined by feeling its pulsations.) |
| **Epigastric, deep** | External iliac artery in the pelvis. | Muscles and skin of lower abdomen; cord going to genitals. |
| **Epigastric, superior** | Internal mammary, in chest. | Muscles and skin of upper abdomen and diaphragm. |
| **Esophageal** | Aorta in chest. | The esophagus (food pipe). |
| **Facial** (external maxillary) | External carotid in neck. | The throat, muscles which control chewing, muscles of facial expression, tonsils, lymph glands and skin of neck, etc. |
| **Femoral** | External iliac, in groin. | The genitals, lower abdomen, and thigh muscles and bones. |
| **Frontal** | Ophthalmic artery. | The muscles and skin of forehead. |

| Name of Artery | Origin of Artery | Major Area or Organs Supplied |
|---|---|---|
| **Gastric, left** | The celiac artery, in upper abdomen. | The lower end of esophagus and upper and inner (lesser curvature) sides of stomach. |
| **Gastric, right** | Hepatic artery, in upper abdomen. | The lower portion (pylorus) of stomach. |
| **Gastric, short** | Splenic (spleen) artery, in upper abdomen. | The greater curvature of stomach. |
| **Gastroduodenal** | Hepatic artery in the upper abdomen | The lower portion of stomach (pylorus), duodenum, pancreas and bile duct. |
| **Gastroepiploic** | From splenic and hepatic arteries. | The greater curvature of stomach. |
| **Genicular** | Femoral and popliteal arteries, in knee region. | The knee joint and some of the muscles in lower thigh. |
| **Gluteal** | Internal iliac, in the pelvis. | The muscles of buttocks, prostate gland and seminal vesicles, some of the muscles of upper part of back ot thigh. |
| **Halusis** | Dorsalis pedis and plantar arteries in the foot. | Big toe and second toe. |
| **Hemorrhoidal** | Arteries in abdomen, such as internal iliac, inferior mesenteric, etc. | The lower portion of descending colon, rectum and anus; muscles regulating rectal function. |
| **Hepatic** | Celiac artery in upper abdomen. | The liver, gallbladder, stomach, pancreas and omentum. |
| **Ileocolic** | Superior mesenteric artery in upper abdomen. | The last part of small intestine, the appendix, cecum and ascending colon. |
| **Iliac, common** | Abdominal aorta. | The organs within pelvis, genitals, and lower limbs. |
| **Iliac, external** | Common iliac, in pelvis. | Muscles of thigh and leg. |
| **Iliac, internal** | Common iliac, in the pelvis. | The organs within pelvis, genitals, and anal region. |
| **Iliolumbar** | Internal iliac, in pelvis. | The muscles in back of abdominal cavity. |

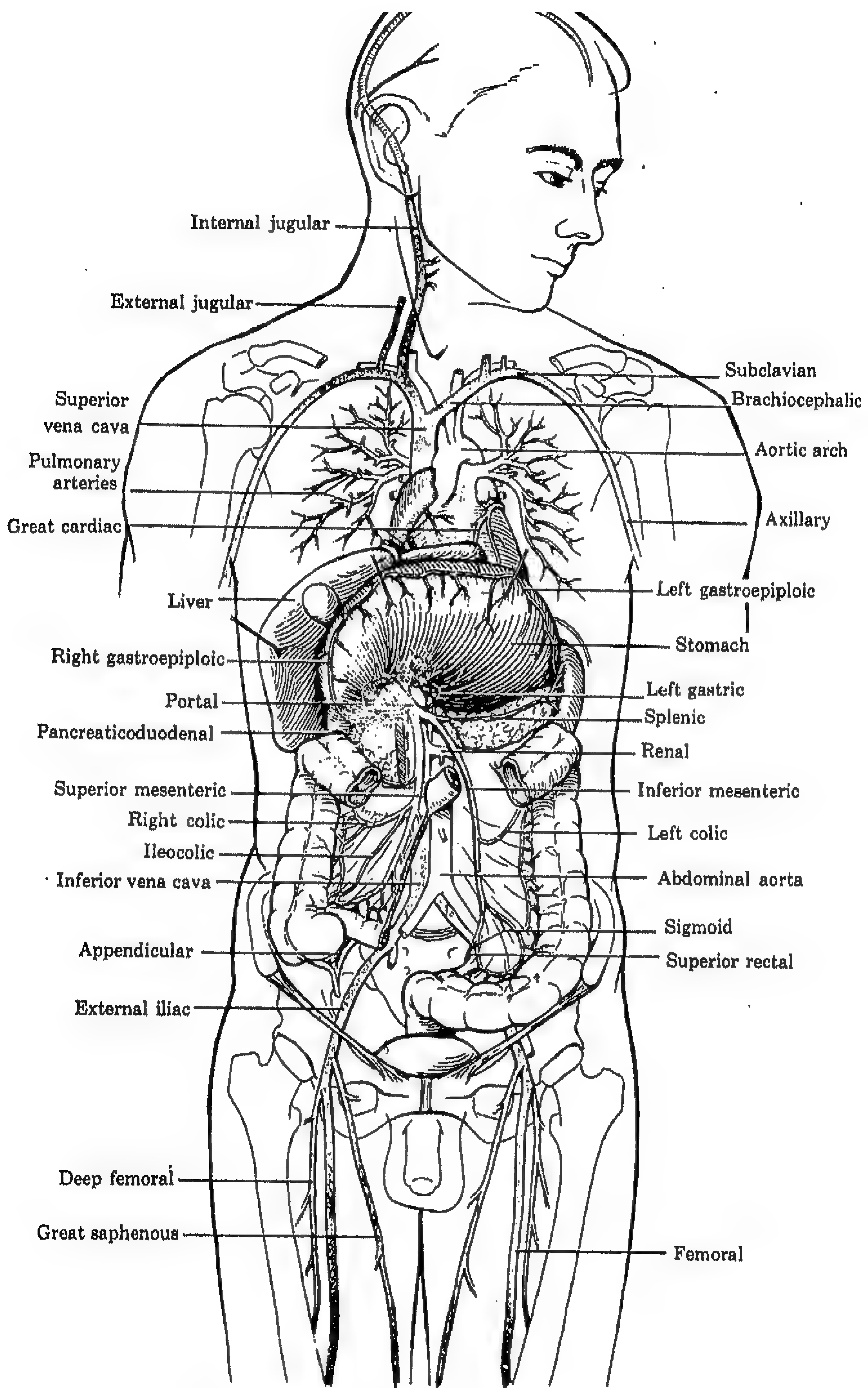
| Name of Artery | Origin of Artery | Major Area or Organs Supplied |
|---|---|---|
| **Infraorbital** | Internal maxillary, in face. | The muscles which manipulate the eyeball; the tear gland; some of the upper teeth. |
| **Innominate** | Arch of aorta, in upper chest. | The right shoulder region, right arm, right side of neck and head. |
| **Intercostal, of aorta** | Descending aorta, in chest. | The chest wall, rib cage, muscles of upper back, breasts, spine and part of abdominal wall. |
| **Interosseous** | Ulnar artery in arm. | Many of the muscles, tendons, bone and skin of forearm. |
| **Intestinal** | The superior mesenteric artery in upper abdomen. | The small intestines. |
| **Labial** | External maxillary, in face. | The upper and lower lips. |
| **Laryngeal** | Inferior and superior thyroid arteries in neck. | The larynx and surrounding muscles. |
| **Lingual** | External carotid, in neck. | The tongue, mouth and surrounding structures. |
| **Lumbar** | Abdominal aorta. | There are four pairs which supply muscles in back of abdomen. |
| **Malleolar** | Tibial arteries, in leg. | The ankle and back ponion of foot. |
| **Mammary, Internal** | Subclavian, beneath collar-bone. | The anterior chest region beneath breastbone, ribs, coverings of the heart and lungs, breasts, etc. |
| **Masseteric** | Internal maxillary, beneath jaw. | The masseter muscle which helps in act of chewing. |
| **Maxillary, external** | External carotid. in neck. | Muscles of face, muscles which control chewing, skin of face, glands of neck, tonsil, etc. |
| **Maxillary, internal** | External carotid, in neck. | Most of face, jaws, skull, teeth, roof of mouth, muscles around eyes, nose, etc. |
| **Mediastinal** | Internal mammary, in the chest. | The mediastinum (tissue lying beneath breastbone.) |

| Name of Artery | Origin of Artery | Major Area or Organs Supplied |
|---|---|---|
| **Meningeal** | Internal carotid and maxillary arteries, in neck and head. | The skull and coverings of brain. |
| **Mental** | Inferior alveolar artery. | The chin and lower lip. |
| **Mesentric, inferior** | Abdominal aorta. | The transverse colon (large bowel), descending colon and upper portion of rectum. |
| **Mesentric, superior** | Abdominal aorta | The duodenum and all of small intestine, appendix and ascending colon. |
| **Metacarpal** | Radial artery, in forearm, near wrist. | The thumb and fingers. |
| **Metatarsal** | Arteries in arch of foot. | The toes. |
| **Musculophrenic** | Internal mammary, in chest. | Muscles of upper abdominal wall, diaphragm and lower ribs. |
| **Nasal** | The Ophthalmic and palatine arteries. | The nose and tear sac, and sinuses. |
| **Nutrient** | ------ | A term for the arteries which supply bones and bone marrow. |
| **Obturator** | Internal iliac artery in pelvis. | The urinary bladder, pubis, hip joint, and muscles in pelvis regions and thigh. |
| **Occipital** | External carotid, in neck. | The muscles in back of neck, back portion of ears and scalp, etc. |
| **Ophthalmic** | Internal carotid, in neck. | The tissue about eye, eye itself, sinuses, and portion of front of skull. |
| **Ovarian** | Abdominal aorta | The ovary, fallopian tube and tissues about uterus. |
| **Palatine** | Maxillary arteries. | The soft and hard palates and gums, parts of throat and tonsils. |
| **Palpebral** | The ophthalmic and the lacrimal arteries. | The eyelids, membrane covering eye, and tear sac. |
| **Pancreatico-duodenal** | The superior mesenteric and gastroduodenal arteries in the upper abdomen. | The pancreas, duodenum and bile duct. |

| Name of Artery | Origin of Artery | Major Area or Organs Supplied |
|---|---|---|
| **Penis** | Internal pudendal artery. | The penis. |
| **Perineal** | Internal pudendal artery. | The base of penis and superficial tissues beneath it. |
| **Peroneal** | Posterior tibial artery in back of leg. | The muscles of back of leg, leg, ankle joint and parts of foot. |
| **Pharyngeal** | External carotid, in neck. | Muscles of neck and parts of membranes of skull. |
| **Phrenic** | Aorta in chest. | The esophagus, spleen, adrenal glands and diaphragm. |
| **Plantar** | Posterior tibial and dorsalis pedis arteries. | The sole and muscles of foot. |
| **Popliteal** | Femoral artery in thigh. | The muscles and bones of thigh and leg. |
| **Profunda femoris** | Femoral artery in thigh. | The muscles of thigh, hip joint and thigh bone (femur). |
| **Pudendal** | Femoral and internal iliac arteries. | The muscles of inner thigh, muscles of anus, pelvis, lips of vagina. etc. |
| **Pulmonary** | Right ventricle of heart. | The lungs. |
| **Radial** | Brachial artery in upper arm. | Many of the muscles and other structures of forearm and hand. |
| **Renal** | Abdominal aorta. | The kidney and adrenal gland. |
| **Sacral** | Abdominal aorta and internal iliac arteries. | The rectum and sacral canal. |
| **Scapular arteries** | Subscapular and thyro-cervical vessels in neck. | Muscles extending from head to shoulders, collar-bone, scapula (wingbone) and its attached muscles, etc. |
| **Sciatic** | Internal iliac artery. | The buttocks, hip region, and area about the anus. |
| **Scrotal** | Pudendal and perineal arteries in genital region. | The scrotum (sac covering testicles). |
| **Sigmoidal** | Inferior mesenteric artery in abdomen. | The sigmoid colon in lower left portion of abdomen. |
| **Spermatic** | Abdominal aorta and inferior epigastric arteries. | The ureter from kidney, cord to and from the testicles, and ligaments of uterus in female. |

| Name of Artery | Origin of Artery | Major Area or Organs Supplied |
|---|---|---|
| **Sphenopalatine** | Internal maxillary, in face. | The back of nose and sinuses. |
| **Spinal** | Vertebral artery. | The spinal cord. |
| **Splenic (lienal)** | Celiac artery in upper abdomen. | The spleen, pancreas and part of stomach. |
| **Subclavian** | On right, from innominate artery; on left, from arch of aorta. | Muscles of neck, arms, brain and skull, lining of heart and lungs, bronchial tubes, etc. |
| **Sublingual** | Lingual artery, in neck. | The muscles beneath chin and sublingual gland. |
| **Submental** | External maxillary, in neck. | Muscles beneath chin, muscles of facial expression and submaxillary (salivary) gland. |
| **Subscapular** | Axillary artery, near armpit. | Muscles around shoulder joint, back of arm, back below shoulder. |
| **Supraorbital** | Ophthalmic artery in head. | The orbit, sinuses, muscles about eye and upper eyelid. |
| **Suprarenal** | Renal artery, which also supplies kidney and abdominal aorta. | The suprarenal (adrenal) gland. |
| **Suprascapular** | Thyrocervical vessel in neck. | Muscles and bones of neck, collarbone, shoulder blade, back, etc. |
| **Tarsal** | Dorsalis pedis artery, in foot. | Muscles supplying toes and skin of part of foot. |
| **Temporal** | External carotid and internal maxillary arteries in neck. | Skin and muscles of face, eye and temple region, parotid (salivary) gland at angle of jaw. |
| **Testicular** | Internal spermatic artery alongside cord in groin. | The testicle. |
| **Thoracic, lateral** | Axillary artery near armpit. | Muscles of front and back of chest. |
| **Thoracodorsal** | Subscapular artery. | Muscles of side and back of chest. |
| **Thymic** | Internal mammary, in chest. | The thymus gland lying beneath breastbone in chest. |

| Name of Artery | Origin of Artery | Major Area or Organs Supplied |
|---|---|---|
| **Thyroid** | External carotid and thyrocervical, in neck. | Muscles in front and sides of neck, thyroid gland, trachea, esophagus, larynx, etc. |
| **Thyrocervical trunk** | Subclavian artery in neck | The thyroid gland, trachea, esophagus, muscles of neck, etc. |
| **Tibial, anterior** | Popliteal artery, in back of knee. | Most muscles of leg, especially those in front of leg, ankle region, some skin areas of leg. |
| **Tibial, posterior** | Popliteal artery, in back ot knee. | The muscles of back of leg, knee region, sole and back portion of foot. |
| **Tympanic** | Middle meningeal, pharyn-geal, internal maxillary, etc. | The tympanic cavity of ear. |
| **Ulnar** | Brachial in upper arm. | Many of muscles of forearm, bone of forearm, and part of hand. |
| **Uterine** | Internal iliac, in pelvis. | The uterus and ligaments surrounding it, the fallopian tubes. |
| **Vaginal** | Internal iliac, in pelvis. | The vagina, bladder and rectum. |
| **Vasa brevia** | Splenic artery, in upper abdomen. | The greater curvature of stomach. |
| **Vesical** | Internal iliac, in pelvis. | The prostate gland, seminal vesicles, bladder and part of ureters. |
| **Volar arches** | Radial and ulnar arteries in hand. | The muscles and tendons of hand, joints and fingers. |
| **Zygomatico-orbital** | Temporal artery, in face. | The muscle surrounding orbit, outer side of orbit. |




**PRINCIPAL VEINS OF THE BODY**

# IMPORTANT VEINS*

| Name of Vein | Area or Organ Blood Drainage from: | Vessel or Structure Blood Carried to: |
|---|---|---|
| **Anterior Jugular** | Front part of neck. | External jugular vein, in neck. |
| **Azygos** | Right side of chest wall and back. | Superior vena cava in upper chest. |
| **Basilar** | Back part of base of brain. | Vertebral veins in back of neck. |
| **Basilic** | Part of hand, forearm and upper arm (inside of arm). | Axillary vein in armpit. |
| **Cavernous sinus**** | Ophthalmic vein in back of eye. | Petrosal sinuses in base of brain. |
| **Cephalic** | Thumb side of hand and forearm. | Axillary vein in armpit. |
| **Common facial** | Side of face and jaw. | Internal jugular, in neck. |
| **Coronary sinus** | Heart. | Right atrium (auricle) of heart. |
| **Coronary of stomach** | Stomach. | Portal vein leading to liver. |
| **Diploic** | Bones of skull. | Veins (sinuses) ot skull and veins above eyes. |
| **Emissary** | Veins within skull. | Veins in back of head (occpital) and in the ear region (posterior auricular). |
| **External jugular** | Side of neck. | Subclavian vein in neck. |
| **Great cardiac** | Ventricles of heart. | Coronary sinus of heart. |
| **Great cerebral** | Veins within brain. | Straight sinus within skull. |
| **Great saphenous** | Inner side of leg and thigh. | Femoral vein just below groin. |
| **Hemiazygos** | Left side of back and chest. | Azygos vein in chest. |
| **Hemorrhoidal** | Rectum and lower bowel. | Portal vein leading to liver. |
| **Hepatic** | Liver. | Inferior vena cava, which empties into heart. |
| **Inferior petrosal sinus** | Venous channels within skull. | Internal jugular vein in neck. |
| **Inferior sagittal sinus** | Cerebral portion of brain. | Straight sinus of brain. |

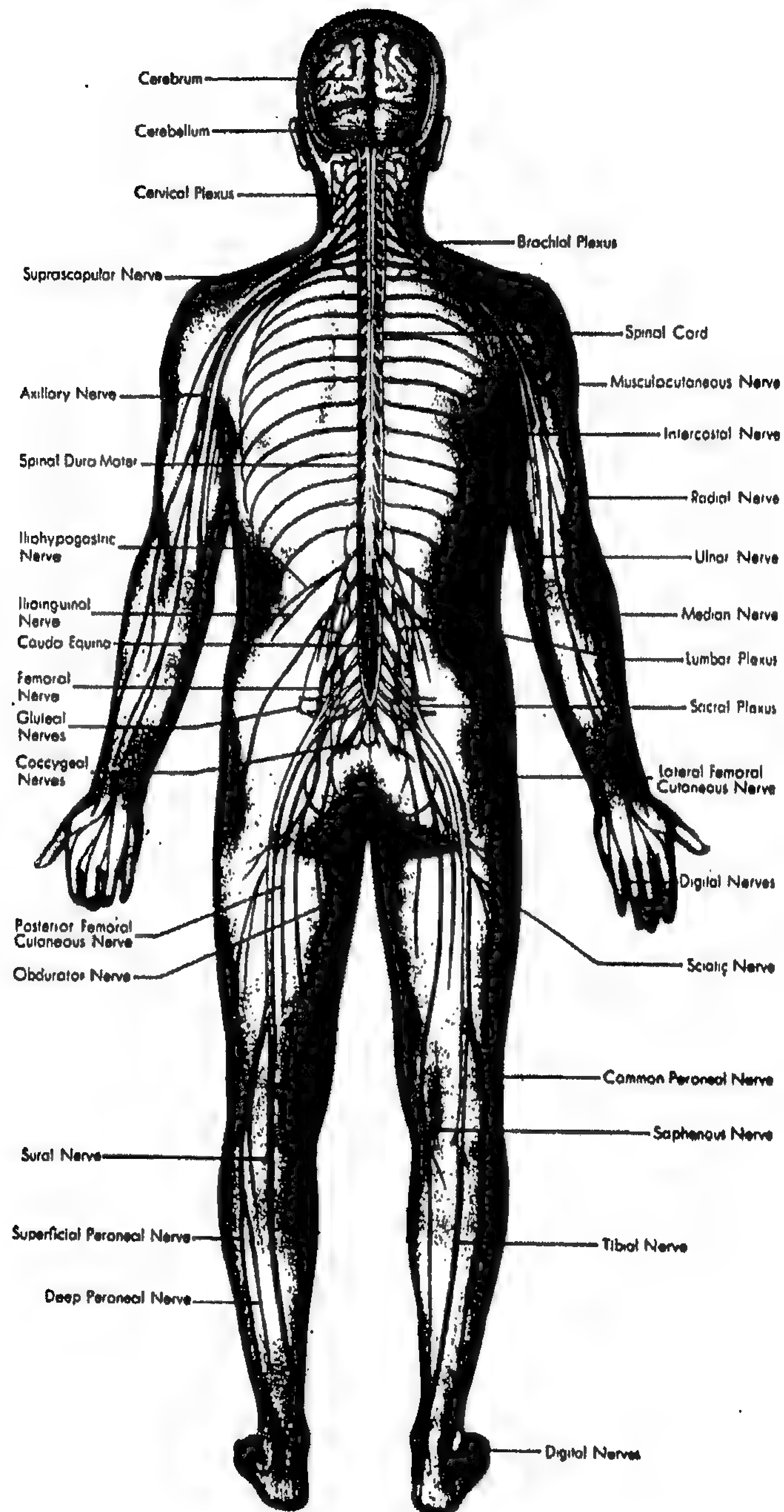
* This list does not include those veins which accompany arteries and have the same names, or travel the same course. (Veins carry blood back toward the heart..)

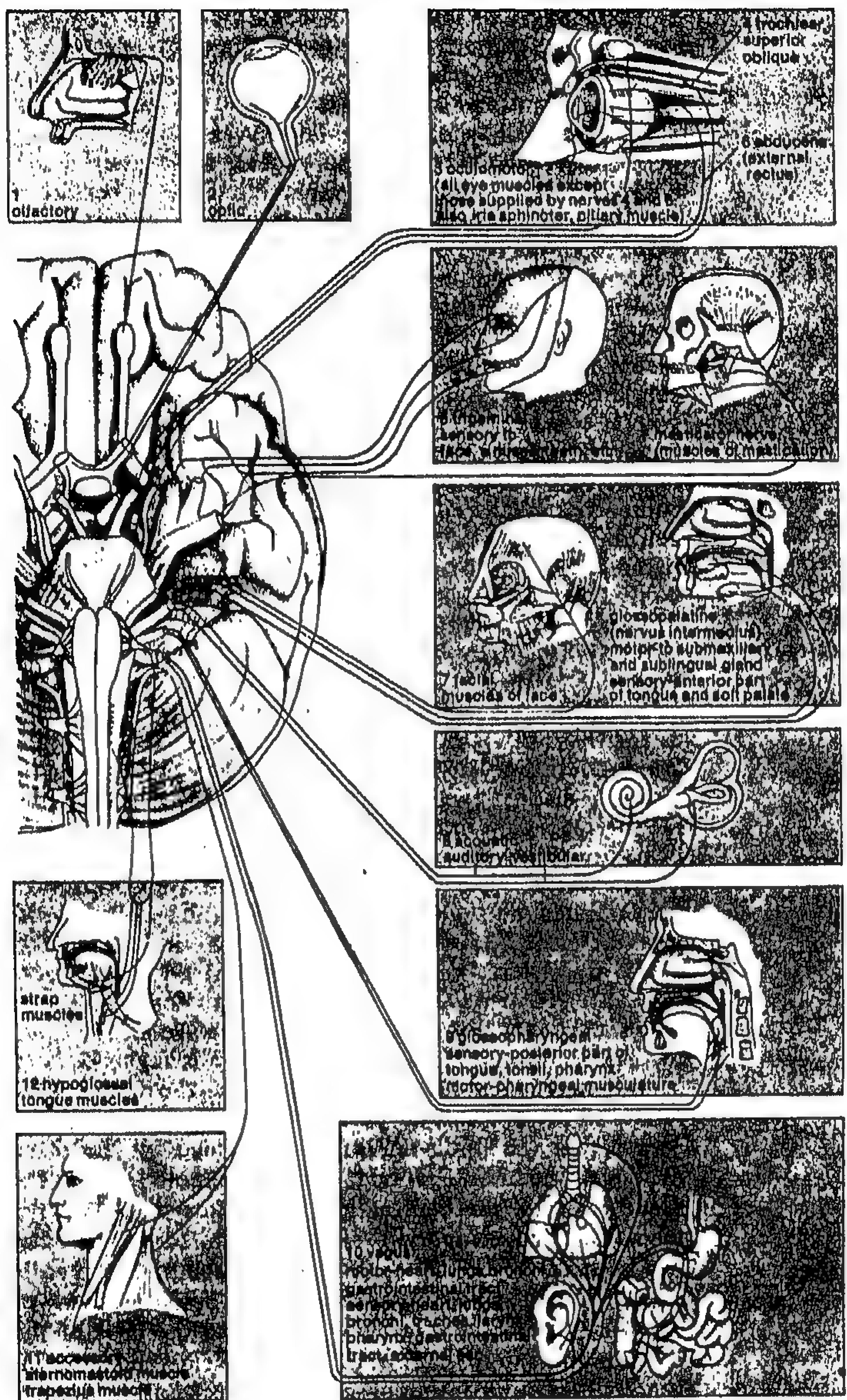
** A "sinus" is a large channel containing venous blood.

| Name of Vein | Area or Organ Blood Drainage from: | Vessel or Structure Blood Carried to: |
|---|---|---|
| **Inferior vena cava** | Abdomen, thighs and legs. | Right atrium (auricle) of heart. |
| **Innominate** | Head and neck. | Superior vena cava which empties into heart. |
| **Intercavernous sinuses** | Two cavernous sinuses within skull. | They cross drain into each cavernous sinus. |
| **Internal cerebral** | Inner portion of brain. | Great cerebral vein within skull. |
| **Internal jugular** | Neck, face and brain. | Innominate vein. |
| **Internal vertebral veins** | Spinal cord and spine. | Intervertebral veins lying between the vertebrae. |
| **Middle cardiac** | Posterior portion of heart. | Coronary sinus of heart. |
| **Occipital sinus** | Cerebellar portion of the brain toward the base of skull. | Sinuses at base of brain. |
| **Parumbilical** | Area around navel. | Portal vein leading to liver. |
| **Portal** | Organs within abdomen, including intestines. | Liver. |
| **Posterior, of left ventricle** | Left ventricle of heart. | Coronary sinus of heart. |
| **Prostatic** | Prostate gland. | Pudendal plexus* in pelvis. |
| **Pudendal plexus** | Penis. | Vesical veins from bladder. |
| **Pyloric** | Stomach. | Portal vein leading to liver. |
| **Small saphenous** | Foot and back of leg. | Popliteal vein in back of knee. |
| **Superior ophthalmic** | Area about the eye and bridge ot nose. | Cavernous sinus within brain. |
| **Superior petrosal sinus** | Cavernous sinus within brain. | Transverse sinus within brain. |
| **Superior sagittal sinus** | Upper portions (cerebrum) of brain. | Transverse sinus within brain. |
| **Superior vena cava** | Head, neck, chest wall and arms. | Right atrium (auricle) of heart. |
| **Transverse sinus** | Brain. | Internal jugular vein leading to neck. |
| **Vesical plexus** | Bladder and prostate gland. | Hypogastric vein in pelvis. |
| **Vorticose** | Eyeball. | Ophthalmic vein. |

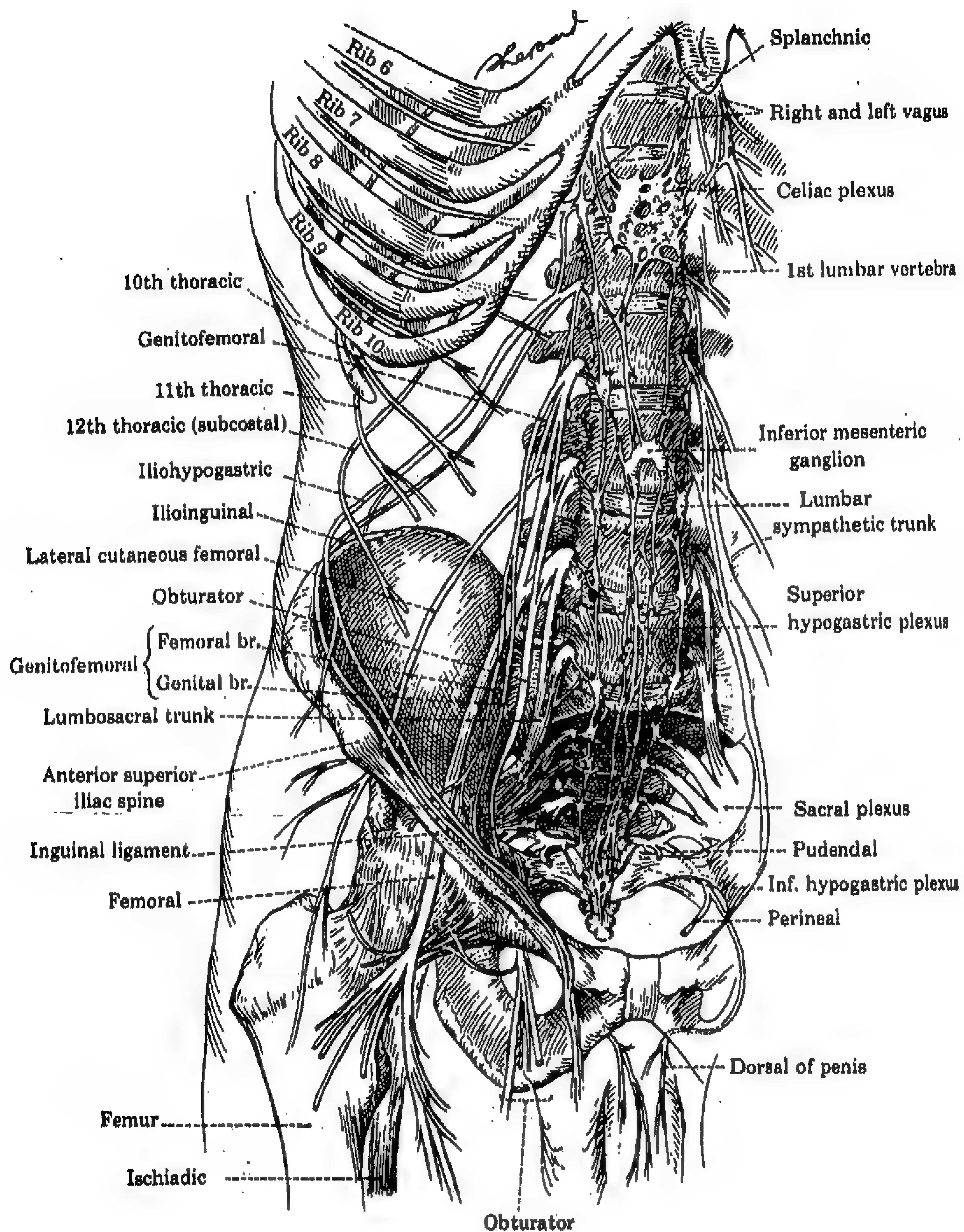
* A "plexus" is a group of connecting, interlacing veins; a network.

# The Nervous System






# Cranial Nerves




DEEP NERVES OF LOWER TRUNK

# IMPORTANT NERVES

| Name of Nerve | Distribution and Function |
|---|---|
| **Abducens** (6th cranial) | Arises from brain and supplies eye muscle which turns eyeball in an outward direction. |
| **Accessory** (11th cranial) | Arises from base of brain and supplies muscles which control throat, voice box (larynx). and muscles in neck and shoulders. |
| **Acoustic** (8th cranial) | Arises from brain and supplies organ of hearing in inner ear. Disease of this nerve results in loss of hearing. |
| **Alveolar** | These nerves supply sensation to teeth, and also supply muscles which work lower jaw. |
| **Ampullary** | These are branches of nerves supplying inner ear. Damage to these nerves may result in loss of sense of balance (equilibrium). |
| **Auditory** (8th cranial) | Same as acoustic nerve. |
| **Auricular** | A branch of the vagus (10th cranial) which supplies sensation to outer ear. |
| **Axillary** | Arises from spinal cord in neck and supplies muscles and skin of shoulder region. |
| **Bell, nerve of** | Also called "long thoracic nerve." Arises from spinal cord in neck and supplies muscle which controls movements of scapula (wingbone in back). |
| **Buccinator** | Arises from the mandibular nerve and supplies sensation to cheek. |
| **Cardiac** | A group which supply heart. (Peculiarly, if these nerves are damaged or severed, the heart continues to function without them.) |
| **Carotid** | In neck, arising from sympathetic nerves and supplying the glands in head. |
| **Cervical** | There are 8 pairs ot cervical nerves. They supply muscles of neck, shoulders and arms. They also are responsible for sensation in skin in these regions. |
| **Chorda tympani** | Filaments from this nerve supply sensation of taste to tongue. It also supplies salivary glands beneath chin. |
| **Ciliary** | These nerves go to muscle of iris, controlling contraction and dilatation of pupil. Branches also supply eyeball. |
| **Cranial** | There are 12 pairs of cranial nerves, all arising from the brain: 1. Olfactory; 2.Optic; 3. Oculomotor; 4. Trochlear; 5. Trigeminal; 6. Abducens; 7. Facial; 8. Acoustic; 9. Glosso-pharyngeal; 10. Vagus; 11.Accessory; 12. Hypoglossal. |
| **Cutaneous** | Located in every area of body. They supply sensation to skin. |

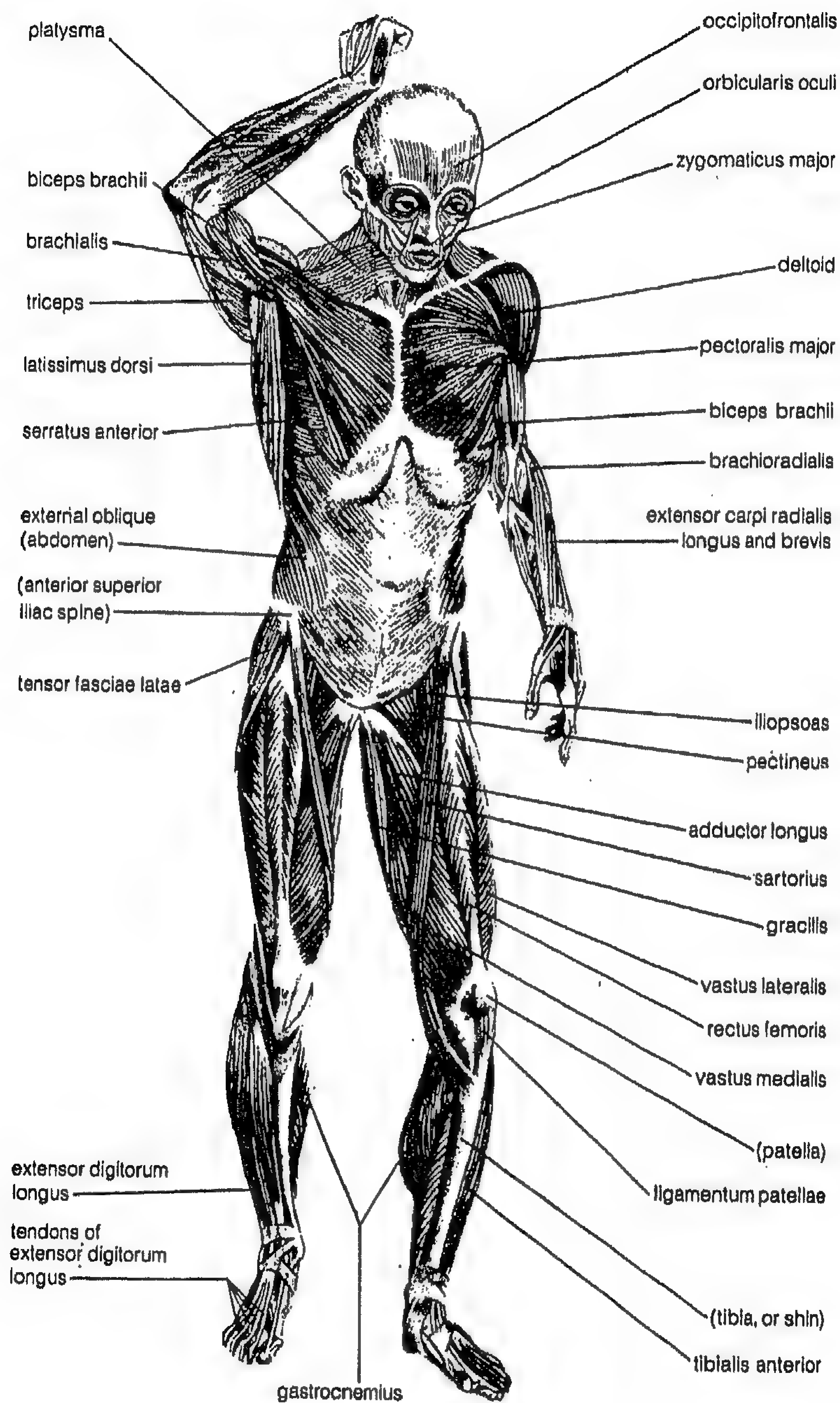
| Name of Nerve | Distribution and Function |
|---|---|
| **Digital** | Supply sensation to skin of fingers and toes. |
| **Facial** (7th cranial) | Arises from brain and supplies muscles of face and of facial expression. |
| **Femoral** | A large nerve arising from spinal cord in lower back and supplying muscles of hip and thigh. Also supplies skin sensation to these areas. |
| **Genitofemoral** | Arises from spinal cord in lower back and supplies sensation to skin of thigh, and over testicles and/or around lips of vagina. |
| **Glosso-pharyngeal** (9th cranial) | Arises from brain and supplies muscles of palate and throat, tongue, etc. Also supplies sensation to tongue. Branches go to parotid (salivary) gland. |
| **Gluteal** | Arise from spinal cord in lower back and supplies muscles of buttocks. |
| **Hemorrhoidal** | Supplies muscle and skin about anus. |
| **Hypogastric** | Supplies uterus and other organs in pelvis |
| **Hypoglossal** (12th cranial) | Arises from brain and supplies muscles of tongue. |
| **Iliohypogastric** | Arises from spinal cord in lower back and supplies muscles of lower abdomen. Also supplies sensation to skin of lower abdomen and buttocks. |
| **Ilioinguinal** | Arises from spinal cord in lower back and supplies muscles of lower abdomen. Also supplies sensation to lower abdomen, to scrotum (skin over testicles) and to skin about lips of vagina. |
| **Infraorbital** | Supplies sensation to skin of face beneath eyes, to floor of nose and to upper teeth. |
| **Interosseous** | These are branches of the radial and median nerves in the forearm. They supply muscles of forearm. |
| **Labial** | Supply sensation to lips of face. |
| **Lacrimal** | Supplies sensation to skin around outer portion of eye. |
| **Laryngeal** | A group of nerves originating from the vagus nerve and supplying muscles of larynx, esophagus (food pipe), trachea (windpipe) and base of tongue. |
| **Lingual** | Supplies sensation to floor of mouth and to part of tongue. |
| **Lumbar** | Five pairs of nerves arising from spinal cord in lower back. They supply the muscles of lower back and abdomen, organs in pelvis, and sensation to skin of lower abdomen and legs. |
| **Mandibular** | A branch of 5th cranial nerve (trigeminal). It supplies muscles of chewing; also, sensation to the lower teeth. |
| **Maxillary** | A branch of 5th cranial nerve (trigeminal). It supplies sensation to skin of upper face, cheeks, palate and upper teeth. |

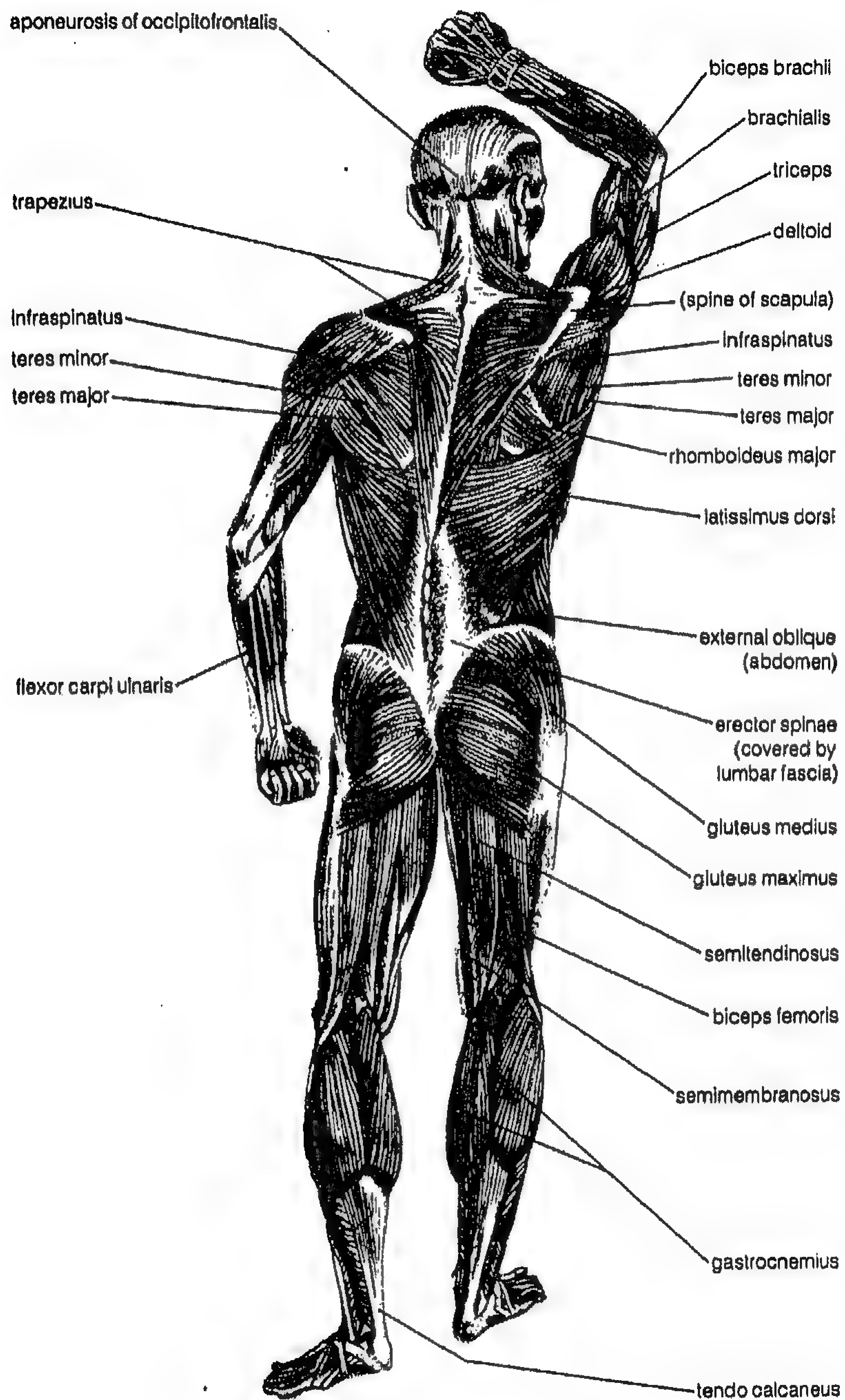
| Name of Nerve | Distribution and Function |
|---|---|
| **Median** | A large nerve arising from spinal cord in lower neck. It supplies many muscles of forearm and sensation to wrist and hand. |
| **Mental** | Supplies sensation to skin of lower lip and chin. |
| **Nasal** | A group of nerves supplying sensation to skin of nose. |
| **Nasociliary** | Supplies sensation to eyeball, skin and mucous membranes of eyes and eyelids. |
| **Nasopalatine** | Supplies sensation to lining membrane of nose and hard palate. |
| **Obturator** | Arising from spinal cord in lower back, they supply muscles on inner side of thigh. Also, sensation to skin over thigh, knee and hip region. |
| **Occipital** | Three nerves which originate from spinal cord in upper part of neck and supply sensation to back of neck, back of ear and back of scalp. |
| **Oculomotor** (3rd cranial) | Arises from brain and supplies several muscles which move the eyeball. |
| **Olfactory** (1st cranial) | Arises from brain and goes to mucous membrane of nose. It is responsible for sense of smell. |
| **Ophthalmic** | A branch ot trigeminal (5th cranial nerve) which supplies sensation to forehead, eyeball, and sinuses. |
| **Optic** | Arises from brain and supplies the retina of eye. Disease or damage to this nerve will cause loss of sight. |
| **Palatine** | A group of nerves which give sensation to membranes of soft palate, tonsils, and back of mouth. |
| **Palpebral** | A pair of nerves which supply sensation to eyelids. |
| **Peroneal** | A group of nerves which supply many muscles of knee region and leg. They are also responsible for skin sensation in leg, ankle and foot. |
| **Petrosal** | A group of nerves supplying parotid (salivary) gland at angle ot jaw and also, parts of the palate. |
| **Phrenic** | Arises from spinal cord in neck and supplies the diaphragm which separates chest from abdominal cavity. Paralysis of a phrenic nerve leads to paralysis of diaphragm on that side. |
| **Plantar** | Two nerves which supply those muscles of the foot which move toes. |
| **Pneumogastric** | *See* Vagus Nerve. (An old term for vagus nerve.) |
| **Popliteal** | The main nerve from which peroneal and tibial nerves originate. It is located in back of knee. |
| **Pterygoid** | A group which sends branches to jaw joint and muscles which move jaws. |
| **Pudendal** | Arises from spinal cord in lower (sacral) back and supplies the penis (or clitoris) and region between genitals and anus (perineum). |

| Name of Nerve | Distribution and Function |
|---|---|
| **Radial** | A large nerve originating from spinal cord in neck and supplying various muscles in upper arm and forearm. Also supplies sensation to parts of forearm, hand, thumb and index fingers. |
| **Recurrent laryngeal** | A branch of the vagus nerve which supplies the larynx. Damage or disease of this nerve will cause partial vocal cord paralysis and hoarseness. |
| **Sacral** | Five pairs of nerves arising from the lowest portion of spinal cord. Branches supply organs in the pelvis, muscles of thighs and legs, and sensation to these areas. |
| **Scapular** | Arises from spinal cord in neck and supplies muscles which control movement of scapula (wingbone). |
| **Sciatic** | One of the largest nerves in the body, arising from spinal cord in lower back and descending back of thigh. It supplies many muscle and skin areas of thigh and leg. |
| **Scrotal** | These nerves supply sensation to skin of scrotum. |
| **Sphenopalatine** | Same as nasopalatine nerves. |
| **Spinal** | Thirty one pairs of nerves arising from spinal cord (Many have special names and are listed under those names.) |
| **Splanchenic** | These supply organs such as the stomach, gallbladder, liver, pancreas, Intestines, etc. they form "plexuses" or groups of nerves such as the celiac plexus, cardiac plexus, etc. They help to regulate function of above-named organs. |
| **Supraclavicular** | Nerves arising from the spinal cord in neck which supply sensation to skin of neck, shoulder and chest wall. |
| **Supraorbital** | A branch of the frontal nerve which supplies sensation to upper eyelid and part of forehead. |
| **Thoracic** | Twelve pairs of nerves arising from spinal cord in chest. They supply muscles and skin of back, the arms and the abdominal wall. |
| **Thoracic, lateral anterior** | Arises from spinal cord in neck and supplies chest muscles (pectorals). |
| **Thoracis, long** | Also called the "Nerve of Bell." Arises from spinal cord in neck and supplies muscle (serratus anterior) which controls movement of scapula (wingbone). |
| **Thoracodorsal** | Arises from spinal cord in neck and supplies the large muscle (Latssimus dorsi) which lifts up upper arm. |
| **Tibial** | Branches of sciatic nerve which supply skin and many of the muscles of left leg and foot. |

| Name of Nerve | Distribution and Function |
|---|---|
| **Trigeminal** (5th cranial) | Arises from brain and divides into 3 branches; the ophthalmic, maxillary and mandibular nerves. They supply muscles and skin of face and jaws. (Inflammation of branches of this nerve is called *tic doloureux.*) |
| **Trochlear** (4th cranial) | Arises from brain and supplies a muscle of the eyeball, the superior oblique muscle. |
| **Tympanic** | A branch of glossopharyngeal (9th cranial nerve) which supplies sensation to middle ear and mastoid region. |
| **Ulnar** | A large nerve of the arm which supplies many of the muscles of forearm and hand. It also supplies sensation to skin region of ring and little fingers, and certain areas of wrist and elbow. |
| **Vagus** (10th cranial) (Pneumogastric nerve) | Arises from brain and sends branches to supply muscles of throat, larynx and heart. Also supplies branches to lungs and abdominal organs, the mucous membranes of intestines, stomach, etc., thus influencing secretions. (Cutting the vagus nerve, as it enters the abdominal cavity, reduces the amount of acid secreted by the stomach.) |
| **Zygomatic** | These nerves supply sensation to skin over cheekbone and part of temple. |

# Muscle System






# Posterior Aspect of the Muscular System

# IMPORTANT MUSCLES

| NAME of MUSCLE | ORIGIN and TERMINATION | FUNCTION |
|---|---|---|
| **Abductor 5th finger and 5th toe** | Small muscles arising from the back portion of hand and foot and extending to base of little finger or little toe. | Pulls little finger and/or little toe away from other fingers and/or toes. |
| **Abductor hallucis** | Extends from heel bone to base of big toe. | Bends big toe and pulls it away from other toes. |
| **Abductor pollicis brevis** | Extends from small hand bones to base of thumb. | Bends thumb and pulls it away from other fingers. |
| **Abductor pollicis longus** | Extends from muscles and tendons of forearm to base of thumb. | Straightens (extends) the thumb and pulls it away from other fingers. |
| **Adductor brevis** | Exrends from pubic bone to thighbone (femur). | Pulls thigh toward midline (in an inward direction). |
| **Adductor hallucis** | Extends from bones of foot to base of big toe. | Pulls big toe toward other toes. |
| **Adductor longus** | A larger muscle than adductor brevis, arising from the pubic bone and extending to femur. | Pulls thigh toward midline, (in an inward direction). |
| **Adductor magnus** | Extends from pubic bone and ischium to femur. | Pulls thigh toward midline and extends (straighrens) hip joint. |
| **Adductor pollicis** | Extends from small bones of hand to base of thumb. | Brings thumb toward other fingers and puts it in a position to grasp objects. |
| **Anconeus** | Extends from humerus in upper arm to ulna in forearm. | Straightens elbow joint. |
| **Aryepiglottic** | From the arytenoid cartilage to the epiglottis (structure which closes windpipe when swallowing). | Closes entrance to larynx. |
| **Arytenoid** | From one arytenoid cartilage to other. | Closes larynx. |
| **Auricularis** | Extending (when present) from covering membrane of skull to outer ear. | Moves outer ear. (This muscle is rarely developed and represents a vestige of our primitive past) |
| **Biceps brachii** | Extends from scapula and humerus in upper arm to bones and tissue of forearm. | Powerful muscle which flexes upper arm. |

| NAME of MUSCLE | ORIGIN and TERMINATION | FUNCTION |
|---|---|---|
| **Digastric** | Extends from lower jaw to hyoid cartilage in neck. | Lifts up hyoid bone. |
| **Erector clitoris** | From ischium of pelvis to tissues around the clitoris. | Causes erection of clitoris. |
| **Erector penis** | From ischium of pelvis to tissues around base of penis. | Aids in erection of penis. |
| **Erector pili** | From deep layer of skin to hair follicles. | Makes hair stand on end. |
| **Extensor carpi radialis** | From humerus to bones of wrist. | Extends (straightens) wrist. |
| **Extensor carpi ulnaris** | From humerus in upper arm to bones of wrist. | Extends (straightens) wrist. |
| **Extensor digitorum of feet** | From heel bone to toes. | Straightens toes. |
| **Extensor digitorum of hands** | Extends from humerus in upper arm to tendons of fingers on back of hands. | Straightens wrist and fingers. |
| **Extensor hallucis** | Extends from fibula bone of leg and heel bone to base of big toe. | Straightens big toe and helps to bend ankle upward |
| **Extensor pollicis** | Extends from radius and ulna bones of forearm to thumb. | Straightens thumb and pulls it away (abducts) from other fingers. |
| **Flexor carpi radialis** | Extends from humerus to bones in front of the wrist. | Bends wrist. |
| **Flexor carpi ulnaris** | From humerus and ulna to bones in front of the wrist. | Bends wrist. |
| **Flexor digitorum of feet** | Extends from tibial and heel bone to toes. | Bends toes |
| **Flexor digitorum of hands** | From ulna in forearm to fingers. | Flexes (bends) fingers. |
| **Flexor hallucis** | From fibula in leg and bones of foot to base of big toe. | Flexes big toe. |
| **Flexor pollicis** | From radius bone in forearm and bones of wrist to thumb. | Flexes thumb. |
| **Gastrocnemeus** | Extentends down leg from femur to heel bone. | Bends ankle in a downward direction and helps to flex knee. |
| **Gemellus** | From ischium of pelvis to femur bone of thigh. | Turns femur in an outward direction. |

| NAME of MUSCLE | ORIGIN and TERMINATION | FUNCTION |
|---|---|---|
| **Genioglossus** | Extends from lower jawbone to tongue. | Sticks out and returns tongue. |
| **Glossopalatine** | From soft palate to tongue. | Lifts up tongue. |
| **Gluteus maximus, medius and minimus** | From bones of pelvis to upper, outer part of femur (thigh-bone). | These muscles straighten the hip joint and pull thighbone away from body. |
| **Gracilis** | From pubic bone down to tibia in leg. | Pulls thigh toward midline of body. |
| **Hamstring** | Three large muscles extending down back of thigh, from ischium to tibia below knee. | Flexes (bends knee joint). |
| **Illiacus** | Extends from pelvis bones to femur in thigh. | Flexes hip joint. |
| **Illiocostal** | From ribs to vertebral column. | Straightens spinal column and bends trunk sideways. |
| **Illiopsoas** | From lumbar vertebra in back to thigh-bone. | Flexes trunk. |
| **Infraspinatus** | Extends from shoulder blade to upper arm. | Rotates arm in an outward direction. |
| **Intercostal** | Extends from one rib to another. | Aid in breathing in and out. |
| **Interossei** | Extends from bones of hands and/or feet to tendons of hands and/or feet. | Brings fingers or toes close to one another. |
| **Latissimus dorsi** | Extends from spine and ribs to humerus in upper arm. | Brings arm close to body Aids in breathing. |
| **Levator ani** | From fibrous tissue and bones of pelvis, it forms a sling and goes to the coccyx and perineum (a point behind the genitals). | Holds up pelvis organs. |
| **Levator scapulae** | Extends from spinal column in neck to shoulder blade. | Lifts up shoulder. |
| **Lingual** | Extends from base to tip of tongue. | Changes shape of tongue. |
| **Longissimus** | Extends up back near spine. | Straightens spine. |
| **Longitudinal of tongue** | Same as lingual muscles. | Changes shape of tongue. |
| **Longus capitis** | Extends from vertebrae in neck to base of skull. | Bends (flexes) head. |

| NAME of MUSCLE | ORIGIN and TERMINATION | FUNCTION |
|---|---|---|
| **Longus colli** | Vertebra of neck and chest, up and down spine. | Bends (flexes) spine in neck region. |
| **Lumbrical of hands and toes** | Extend from flexor tendons of hands and/or toes to extensor tendons. | Flex and extend fingers. |
| **Masseter** | Extends from cheek-bone to lower jaw-bone. | Closes mouth; called "the muscle of chewing." |
| **Mylohyoid** | Extends from lower jaw to hyoid bone in neck. | Lifts floor of mouth. |
| **Nasalis** | Maxillary bone of face to bridge. | Alters expression of face. |
| **Oblique abdominal** | Extends from lower ribs to midline of abdomen and pubis. | These muscles support abdominal wall. |
| **Oblique, of head** | Extends from vertebrae in neck to base of skull. | Rotates and extends head. |
| **Oblique, of eye** | Extends from orbit to outer membrane (sclera) of eyeball. | Rotates eyeball. |
| **Obturator** | Extends from bones of pubis to femur (thigh-bone). | Rotates thigh outward |
| **Omohyoid** | Extends from upper border of shoulder blade to hyoid bone in neck. | Lowers hyoid bone and floor of mouth. |
| **Opponens pollicis** | Extends from bones of hand to base of thumb. | Rotates thumb so that it faces other fingers. |
| **Orbicularis oculi** | Extends from orbit to skin about eyes. | Closes eyes. |
| **Orbicularis oris** | Lies beneath skin of mouth. | Brings mouth into a "kissing" shape. |
| **Palmaris** | Extend down front of forearm to palm of hand. | Help to flex wrist and to make a "hollow of the hand." |
| **Pectineus** | Extends from pubic bone to femur (thighbone). | Pulls thigh toward midline of body and flexes hip. |
| **Pectoral** | Extend from collar-bone, breastbone and ribs to shoulder blade and humerus of arm. | Rotate arm inward, bring shoulder forward and pull arm close to body. |

| NAME of MUSCLE | ORIGIN and TERMINATION | FUNCTION |
|---|---|---|
| **Peroneus** | Extend from bones of leg (tibia and fibula) to bones of foot. | Bend foot outward, flex and extend ankle. |
| **Pharyngo-palatine** | Extends from soft palate to back of throat. | Helps the act of swallowing. |
| **Piriformis** | Extends from sacrum and other bones of pelvis to femur (thigh-bone). | Turns thigh in an outward direction. |
| **Plantaris** | Extends, when present, from lower end of femur (thigh-bone) to heel. | Bends ankle in a downward direction. |
| **Platysma** | Tissues beneath skin of neck. | Helps in altering expressions of face. |
| **Popliteus** | Outer, lower portion of femur to tibia in upper leg. | Turns knee inward and helps in bending knee joint. |
| **Pronator** | Extend from lower end of humerus (upper arm bone) and ulna to radius in forearm. | Rotate forearm so that palm of hand faces down. |
| **Psoas** | Extend from vertebrae in lower back to femur in thigh. | Flexes (bends) trunk and hip. |
| **Pterygoid** | Extend from face and upper jaw to lower jaw. | Aid in chewing and in clenching teeth. |
| **Quadratus femoris** | Extends from ischium (bone upon which one sits) to upper thigh (femur). | Rotates thigh outward and pulls thigh toward midline of body. |
| **Quadratus lumborum** | Extends from hipbone and vertebra to last rib in lower chest. | Bends spine in a sideward direction. |
| **Quadriceps femoris** | General term for the vastus and rectus femoris muscles. | See Rectus femoris muscles; *also* Vastus muscles. |
| **Rectus abdominis** | Extends from bottom of breast bone and lower ribs to pubis. | Bends spine forward; supports abdominal wall. |
| **Rectus capitis** | Extend from vertebra in neck to skull. | Bend head forward and backward. |
| **Rectus femoris** | Extends from hipbone down front of thigh, over knee to upper leg. | Straightens knee. |
| **Rectus oculi** | Extend from orbit to eyeball. | Rotate eye in various directions. |
| **Rhomboid** | Extend from vertebra in neck to scapula near midline. | Squares shoulders by drawing shoulder blades backward. |

| NAME of MUSCLE | ORIGIN and TERMINATION | FUNCTION |
|---|---|---|
| **Risorius** | Extends from tissue beneath skin of face to corners of mouth. | Alters facial expressions and draws corners of mouth out and down. |
| **Sartorius** | Extends from hip bone to tibia in leg. | Bends knee and hip joints and rotates thigh outward. |
| **Scalene** | Extend from vertebrae in neck to first and second ribs. | Bend head and neck sideways. |
| **Semi-membranosus** | Ischium (bone upon which one sits) to tibia in leg. | Bends knee and straightens hip. |
| **Semispinalis** | Extend from vertebrae in neck and upper chest upward to base of skull. | Bend head backward and rotate spine in neck region. |
| **Semitendinosus** | Ischium (bone upon which one sits) to tibia in upper leg. | Bends knee and straightens hip. |
| **Serratus** | Extends from spine in chest and lower back to ribs. | Elevates ribs and thus aids in breathing. |
| **Soleus** | Extends from tibia and fibula in upper leg to heel (calcaneus). | Bends ankle down. |
| **Sphincter ani** | Extends from coccyx at base of spine around anus. | Constricts anus. |
| **Sphincter pupillae** | Surrounds pupil of eye. | Contracts pupil. |
| **Sphincter urethrae** | Extends from pubic bone to midline. | Tightens urethra (passageway from bladder). |
| **Sphincter vaginae** | Extends around vaginal opening. | Constricts vaginal opening. |
| **Spinalis** | Extend from vertebrae in neck, chest and back to other vertebrae in neck, chest and back. | Straighten head and spina |
| **Splenius** | Extend frorm vertebrae in the chest and neck to back of head. | Straighten head and spine. |
| **Stapedius** | A tiny muscle extending from stapes in middle ear to ear-drum. | Moves stapes (one of 3 small bones in middle ear). |
| **Sternomastoid** | Extends from upper end of breastbone and collarbone to mastoid region of skull. | Bends head forward. |

| NAME of MUSCLE | ORIGIN and TERMINATION | FUNCTION |
|---|---|---|
| **Sternohyoid** | Extends from upper end of breastbone to hyoid bone beneath chin. | Pulls hyoid bone downward. |
| **Sternothyroid** | Extends from upper end of breastbone (sternum) to thyroid cartilage (Adam's apple). | Pulls larynx (voiccbox) downward. |
| **Styloglossus** | Extends from styloid bone (part of skull in front of mastoid bone) to tongue. | Lifts up tonguc. |
| **Subscapularis** | Extends from scapula (shoulder blade) to humerus (in upper arm). | Rotates arm inward. |
| **Supinator** | Extends from humerus, in upper arm, and ulna to radius in forearm. | Rotates forearm so that palm of hand faces up. |
| **Supraspinatus** | Extends from scapula to humerus. | Draws upper arm away from body. |
| **Temporal** | Extends from temple to lower jaw. | Closes mouth. |
| **Tensor fascia latae** | Extends from crest of hip, down along outside of thigh, to leg. | Draws leg away from body and bends hip joint. |
| **Teres major** | Extends from outer border of scapula to humerus. | Rotates arm inward and draws arm toward body. |
| **Teres minor** | Extends from outer border of scapula to humerus. | Rotates arm outward. |
| **Thyroarytenoid** | Extends from thyroid cartilage to arytenoid cartilage in larynx. | Separates vocal cords. |
| **Thyroepiglottis** | Extends from thyroid cartilage to epiglottis (the structure which shuts off larynx and trachea). | Shuts off larynx and trachea. |
| **Thyrohyoid** | Extends from thyroid cartilage to hyoid bone in neck. | Draws hyoid bone downward and thyroid cartilage upward |
| **Tibialis anterior** | Extends from tibia. in front of leg, down to bones of foot. | Bends foot upward and inward. |
| **Tibialis posterior** | Extends from tibia and fibula, in back of leg, down to bones of foot. | Bends foot downward and in-ward. |

| NAME of MUSCLE | ORIGIN and TERMINATION | FUNCTION |
|---|---|---|
| **Transversus abdominis** | Extends from lower six ribs and crests of hip across abdomen to midline. | Aids in bending spine forward; helps to support abdominal wall. |
| **Trapezius** | A large muscle extending from base of skull and vertebrae in neck to the collar-bone, shoulder blade and tip of shoulder. | Raises shoulder and pulls shoulder blade (scapula) backward. |
| **Triceps brachii** | Extends from upper end of humerus, in upper arm. to ulna bone in forearm. | Straightens elbow. |
| **Vastus** | Extend down entire front of thigh to kneecap and tibia in leg. | Straighten knee. |

# IMPORTANT BONES

| Name of Bone | Description, Location and Connection |
| --- | --- |
| **Astragalus (talus)** | Located just below tibia and fibula (leg bones) in ankle. It connects with the heel bone (calcaneus). |
| **Atlas** | First vertebra lying just beneath skull. |
| **Axis** | Second vertebra in neck, lying just below atlas. |
| **Calcaneus** (os calcis) | Heel bone, the largest bone of the foot. |
| **Calvarium** | Bones which form top of skull. |
| **Capitate** | Largest bone in wrist, located toward center of wrist joint. |
| **Carpal** | Eight small bones of wrist: greater multangular, lesser multangular, lunate, capitate, hamate, navicular, triquetrum and pisiform bones. |
| **Clavicle** (collarbone) | Collarbone extending from sternum (breastbone) to shoulder tip. |
| **Coccyx** | Tailbone. the last vertebrae at base of spine. |
| **Concha** | A shell-shaped, small bone located along the outer side of nasal cavity. |
| **Costal** (ribs) | There are 12 bones on each side, arising from the spinal column. |
| **Coxae** | The hipbone. It joins with sacrum and other hipbone to form the bony pelvis. The coxae is composed of 3 fused bones: ilium, ischium and pubis. |
| **Cranium** | The skull. It is composed of occipital bone, 2 parietal bones, 2 temporal bones, 2 frontal bones, sphenoid and ethmoid bones. |
| **Cuboid** | A cube-shaped, small bone of the foot. |
| **Cuneiform** | A general term for some of the small bones of foot or hand. |
| **Ethmoid** | A small bone located in front of the base of the skull forming part of the orbit and nose. Within it are spaces, making up the ethmoid sinuses. |
| **Facial** | There are 10 small bones which fuse to make up the bony structure of the face: nasal, zygoma, maxilla, vomer, palatine, lacrimal, nasal concha, ethmoid, sphenoid and mandible (jawbone). |
| **Femur** | The thighbone, extending from hip to knee. |
| **Fibula** | Outer bone of leg, extending from knee to ankle. (It does not bear weight.) |
| **Foot** | These consist of the 7 tarsal bones (calcaneus, talus,cuboid, navicular and 3 cuneiforms), 5 metatarsal bones and the bones of the 5 toes. |

| Name of Bone | Description, Location and Connection |
|---|---|
| **Frontal** | Bones of the forehead, parts of the orbit and nose. |
| **Humerus** | Arm bone, extending from shoulder to elbow. |
| **Hyoid** | The thin U-shaped bone beneath the chin and above the larynx. |
| **Illium** | Part of hipbone, into which the femur fits. |
| **Incus** | The anvil. one of 3 small bones of middle ear, adjacent to eardrum. |
| **Inferior turbinate** | Same as concha (inferior nasal bone). |
| **Innominate** | An old term for hipbone (coxae). |
| **Ischium** | Part of hipbone. |
| **Lacrimal** | A small bone of the skull located in front inner part of orbit. |
| **Malar** | The cheekbone; the zygoma. |
| **Malleus** | The hammer. One of 3 small bones of middle ear, adjacent to eardrum. |
| **Mandible** (inferior maxilla) | The jawbone. It is attached to the skull at the tempero-mandibular joint in front of the ear. |
| **Maxilla** | The upper jawbone. It makes up part of the face, orbit, nose, etc. |
| **Metacarpal** | The 5 bones of the hand to which the finger bones are attached. |
| **Metatarsal** | The 5 bones of the foot to which the toe bones are attached. |
| **Nasal** | The bones of the nose. |
| **Navicular** | Small bones of the hand and foot; shaped like a boat. |
| **Occipital** | The back and part of base of skull. |
| **Palatine** | An irregularly shaped bone making up part of the hard palate, nose and orbit. |
| **Parietal** | This bone makes up part of the side and top of the skull. |
| **Patella** | The kneecap. |
| **Pelvis** | The bony pelvis is made up of the hipbones, sacrum and coccyx. |
| **Phalanges** | The bones of fingers and toes. |
| **Pubis** | The bone in front of pelvis. |
| **Radius** | The long bone on outer (thumbside) side of forearm, extending from elbow to wrist. |
| **Ribs** | There are 12 ribs on each side, arising from the spinal column in the back. |
| **Sacrum** | Five fused vertebrae in the lower back which make up back part of bony pelvis. |
| **Scapula** | The shoulder blade (wingbone). It connects with the collarbone and humerus of upper arm. |

| Name of Bone | Description, Location and Connection |
|---|---|
| **Sesamoid** | Small, irregularly shaped bones (which develop in adult life) in tendons or sites where muscles or tendons rub against larger bones. They are seen most often in hands or feet. |
| **Skull** | It is composed of the occipital, 2 parietal, 2 temporal, 2 frontal, the sphenoid and ethmoid bones. |
| **Sphenoid** | An irregularly shaped bone making up the front portion of the base of the skull and parts of the orbit and nose. |
| **Stapes** | The stirrup. One of 3 small bones of middle ear adjacent to eardrum. |
| **Sternum** | The breastbone. Cartilages of ribs and collarbone are attached to the sternum. |
| **Talus** | The same as the astragalus. |
| **Tarsal** | The same as the foot bones. |
| **Temporal** | The bone forming the front portion of side of skull and part of base. |
| **Tibia** | The large inner bone of the leg extending from knee to ankle (it is responsible for weight bearing.) |
| **Turbinate** | Three bones located on outer side of the nasal cavity. |
| **Tympanic** | Three small bones of middle ear: the incus, malleus and stapes. |
| **Ulna** | the long bone on the inner side of forearm, extending from elbow to wrist. |
| **Vertebrae** | The spinal column, or backbone. There are 33 vertebrae; 7 in neck, 12 in chest (thoracic), 5 in lower back (lumbar), and 9 making up the sacrum and coccyx. |
| **Vomer** | This bone forms the back segment of the nasal septum separating the two sides of the nose. |
| **Wrist** | The same as the carpal bones. |
| **Zygoma** | The cheekbone; the malar bone. |

# BLOOD ANALYSIS
# NORMAL AND ABNORMAL FINDINGS

| | Normal | Abnormal |
|---|---|---|
| **Red blood cells** | 4,200,000 to 5,500,000 per cubic millimeter | Lower counts indicate presence of anemia or blood loss. |
| **White blood cells** | 5,000 to 8,000 per cubic millmeter | 1. Increased numbers (up to 25,000) usually indicates presence of infection.<br>2. Greatly increased numbers (from 25.000 to 100,000 or above) may indicate presence of leukemia.<br>3. Decreased numbers may indicate toxic poisoning of blood by a drug, or a poor response to an infection. |
| **Hemoglobin** | Female, 80 - 100% (12.8 to 15 grams)<br>Male, 90 - 105% (14 to 17 grams) | Lower amounts indicate presence of anemia. |
| **Coagulation time** | 4 to 6 minutes | Lack of coagulation (blood clotting), or markedly delayed coagulation time may indicate the presence of hemophilia. |
| **Bleeding time** | 1 to 2 minutes | Prolonged bleeding time shows a bleeding tendency (not hemophilia), which may be due to liver disease, jaundice or disease of the spleen. |
| **Prothrombin time** | 14 to 16 seconds | Extended prothrombin time shows a bleeding tendency, often caused by liver disorder. |

# Differential White Blood Cell Count

| | Normal | Abnormal |
|---|---|---|
| **Polymorphonuclear leucocytes** | 68 to 70 % | Increased percentage indicates an acute Infection. |
| **Segmented polymorphonuclear leucocytes** | 58 to 66 % | Increased percentage indicates an acute infection. |
| **Stab cells** | 3 to 15 % | Increased percentage indicates an acute infection. |
| **Juvenile cells** | 0 to 1 % | Increased percentage may indicats presence of a blood disease, such as leukemia. |
| **Myelocytes** | None | Increased percentage may indicate presence of a blood disease. |
| **Small lymphocytes** | 20 to 22 % | Increased percentage may indicate presence of a chronic infection. |
| **Large lymphocytes** *(Monocytes)* | 3 to 6 % | Increased percentage may indicate presence of a subacute infection, such as mononucleosis (glandular fever). |
| **Eosinophils** | 1 to 2 % | Increased percentage may indicate presence of an allergic condition or presence of an infection with a parasite (tapeworm, other worms, etc.). |
| **Basophils** | 0.5 to 1 % | Increased percentage may indicate presence of a blood disease. |

# BLOOD ANALYSIS
# CHEMICAL ANALYSIS

| | Normal | Abnormal |
|---|---|---|
| **Urea nitrogen** | 12.0 to 15 milligrams per 100 cc. | Increased amounts may indicate kidney disease (nephritis, etc.). |
| **Glucose - sugar** | 80 to 120 milligrams per 100 cc. | Increased amounts may indicate presence of diabetes mellitus. |
| **Uric acid** | 2 to 4.5 milligrams per 100 cc. | Increased amounts may indicate presence of gout. |
| **Non-protein nitrogen** | 2.5 to 4.5 milligrams per 100 cc. | Increased amounts may indicate kidney or genitourinary dis-order. |
| **Creatinine** | 1 to 2.5 milligrams per 100 cc. | Increased amounts may indicate inability of kidneys to excrete urine (as in obstruction due to markedly enlarged prostate gland). |
| **Cholesterol** | 130 to 240 milligrams per 100 cc. | a) Increased amounts may indicate a tendency toward premature hardening of arteries. b) Increased amounts are also seen in some pregnant women and in disorders of the thyroid gland. |
| **Calcium** | 9 to 11 milligrams per 100 cc. | Increased amounts may indicate overactivity or a tumor of parathyroid glands in neck. |
| **Sodium** | 137 to 143 milli-equivalents per liter | Decreased amounts may occur from excess vomiting or loss of body fluids, thus endangering normal body processes. |
| **Chlorides** | 585 to 620 milligrams per 100 cc. | Decreased quantities usually result from loss of salt from the body. Excessive loss is incompatible with normal body function. |
| **Phosphorus** | 3 to 4.5 milligrams per 100 cc. | Variation in amounts may indicate function disorder of the parathyroid glands in the neck. |

| | Normal | Abnormal |
|---|---|---|
| **Potassium** | 4 to 5 milli equivalents per liter | Marked alterations occur in many disease states and may cause disturbance in heart function; Potassium quantities must be in balance with sodium quantities. |
| **Bilirubin** | 0.1 to 0.25 milligams per 100 cc. | Increased quantities may indicate jaundice, obstruction to normal flow of bile from liver, or, liver disease. |
| **Phosphatase** | 1.5 to 4 units per 100 cc. | Increased quantities indicate obstruction to flow of bile or jaundice. |
| **Icterus index** | 1.5 to 6 units per 100 cc. | Increased reading indicates presence of jaundice. |
| **Total protein** | 6.5 to 8.2 grams per 100 cc. | Decreased amounts are seen in debilitated states, in chronic illness. |
| **Serum albumin :** | 1.5 to 2.5 grams per 100 cc. | A reversal so that the ratio is below 1, indicates poor protein metabolism. |
| **globulin** | 2.5 to 3.0 grams per100 cc. | |
| **Carbon dioxide combining power** | 55-75 volumes per cent | Decrease indicates acidosis; increased amount indicates alkalosis. |
| **Fibrinogen** | 0.2 to 0.6 grams per 100 cc. | Decreased amounts indicate a bleeding tendency. |

# URINE ANALYSIS

| | Normal | Abnormal |
|---|---|---|
| **Amount in 24 hours** | 1200 - 1500 cc. (Between 1 and 1.5 quarts) | Markedly decreased amounts or failure to excrete urine indicates:<br>a) Kidney disease.<br>b) Obstruction to outflow of urine from bladder, etc. |
| **Color** | Water color to amber. | a) Very dark urine may indicate marked concentration due to excessive perspiration or inadequate drinking of fluids.<br>b) Dark, brownish urine may accompany jaundice.<br>c) Reddish urine may indicate bleeding from kidney, ureter, bladder, prostate or urethra. |
| **Specific gravity** | 1.017 - 1.020 | Very low specific gravities (on repeated examinations) may indicate inadequate kidney function. Very high specific gravity indicates a concentrated urine. |
| **Acidity** | Slightly acid (pH 5.3) | Markedly acid or alkaline urine is often caused by the diet one follows or medications one takes. Acidity and alkalinity can be altered by changing diet or giving appropriate medication. |
| **Albumin** | None | Presence of albumin may indicate nephritis, nephrosis or other kidney disorders. |
| **Sugar** | None | Presence usually indicates diabetes. |
| **Urea** | 30 grams in 24 hour specimen | |
| **Uric acid** | 0.4 - to 1.0 gram in 24 hour specimen. | Marked alterations may indicate kidney or liver disease. |
| **Ammonia** | 0.5 to 1.0 gram in 24 hour specimen. | |

| | Normal | Abnormal |
|---|---|---|
| **Red blood cells** | Very occasionally, cell is seen on microscopic examination. | A large number of red cells indicates bleeding from some point in the genitourinary tract. |
| **White blood cells** | Very occasionally, cell is seen on microscopic examination. | A large number of white blood cells indicates an infection originating somewhere in the genitourinary tract |
| **Pus cells** | None | A large number of pus cells indicates an infection in the genitourinary tract. |

# CEREBROSPINAL FLUID

| | Normal | Abnormal |
|---|---|---|
| **Color** | Clear, colorless. | a) Cloudy indicates presence of infection (meningitis).<br>b) Yellow indicates presence of brain hemorrhage. It may also indicate a tumor somewhere in brain or spinal cord. |
| **Reaction** | Slightly alkaline. | |
| **Chlorides** | 120 to 130 milli equivalents per liter. | Increased numbers of cells indicates presence of an infection (meningitis, poliomyelitis, etc.). |
| **Glucose** | 0.04 to 0.07 grams per 100 cc. | |
| **Protein** | Trace. | |
| **White cells** | 1 to 7 per cubic millimeter. | |
| **Specific gravity** | 1.001 to 1.010. | |
| **Blood** | None. | Finding of blood indicates hemorrhage within the brain as in fractured skull, cerebral accident (stroke), etc. |
| **Manometric pressure** | 70-180 millimeters of water. | Increase indicates possible presence of a brain tumor, cyst, etc. |

## Common Poisons and their Treatment

| Substance | Procedure |
|---|---|
| **Acids**<br>Sulfuric<br>Nitric<br>Hydrochloric<br>Chromic<br>Carbolic | 1. Cause vomiting.*<br>2. Give milk, raw eggs, jello, gelatin.<br>3. Gargle with solution of bicarbonate of soda. |
| **Alcohol** | 1. Cause vomiting.<br>2. Have stomach washed out, preferably in hospital.<br>3. Keep body warm.<br>4. Give several cups of black coffee. |
| **Alkalies** | 1. Give vinegar diluted in water, lemon or apple juice.<br>2. Cause vomiting.<br>3. Have stomach washed out as soon as possible.<br>4. Give milk. |
| **Ammonia** | 1. Inhale hot vapours.<br>2. Inhale a dilute vinegar solution. |
| **Arsenic** | 1. Cause vomiting.*<br>2. Have stomach washed out at nearest hospital.<br>3. Give milk. |
| **Barbiturates**<br>Phenobarbital<br>Seconal, amytal<br>Luminal, etc. | 1. Cause vomiting.<br>2. Have stomach thoroughly washed out as soon as possible.<br>3. Apply artificial respiration.<br>4. Give laxative.<br>5. Give strong coffee. |
| **Belladona**<br>(Atropine) | 1. Cause vomiting.<br>2. Give strong coffee.<br>3. Give charcoal tablets.<br>4. Sponge body with cold water. |
| **Benzine** | 1. Cause vomiting.<br>2. Have stomach washed out.<br>3. Give milk. |
| **Botulism**<br>(and other food poisoning) | 1. Cause vomiting.<br>2. Have stomach washed out as soon as possible.<br>3. Give enema with soap suds and water.<br>4. Give large dose of castor oil.<br>5. Give charcoal tablets. |
| **Bromides** | 1. Give strong coffee.<br>2. Have stomach washed out. |
| **Carbon monoxide**<br>(or stove gas) | 1. Take patient to fresh air.<br>2. Apply artificial respiration.<br>3. Call police or fire department for oxygen.<br>4. Keep person lying down and quiet.<br>5. Keep person warm. |

* To cause vomiting: 1. Add baking soda or salt to drinking water. 2. Give large quantities of warm water. 3. Put finger in back of the throut and tickle.

| | |
|---|---|
| **Carbon tetrachloride** | 1. Apply artificial respiration, if breathing is poor.<br>2. Have stomach washed out.<br>3. Give strong coffee. |
| **Chloral hydrate** | 1. Give oxygen.<br>2. Apply artificial respiration.<br>3. Give black coffee, strong.<br>4. Sponge head with cold water. |
| **Chlorine gas** | 1. Inhale warm steam.<br>2. Breathe weak ammonia fumes. |
| **Chloroform** | *See* Narcotic poisoning. |
| **Cocaine** | 1. Cause vomiting.<br>2. Have stomach washed out.<br>3. Apply artificial respiration, if necessary.<br>4. Give any available barbiturate such as phenobarbital, amytal, etc. |
| **Copper** | 1. Cause vomiting.<br>2. Have stomach washed out.<br>3. Give white of egg every 4 hours.<br>4. Give charcoal tablets.<br>5. Give milk. |
| **Corrosive sublimate** | *See* Mercury poisoning. |
| **Cyanide** | 1. Cause vomiting.<br>2. Have stomach washed out as soon as possible.<br>3. Apply artificial respiration.<br>4. Obtain oxygen from police or fire departmentas as soon as possible.<br>5. Give strong coffee. |
| **Digitalis** | 1. Cause vomiting.<br>2. Give charcoal tablets.<br>3. Give small doses of alcoholic beverage.<br>4. Give tea or coffee.<br>5. Rest in bed. |
| **Ether** | *See* Narcotic poisoning. |
| **Illuminating gas** | *See* Carbon monoxide poisoning. |
| **Insulin** | 1. Give sugar or any available candy.<br>2. Give orange juice, grape juice. |
| **Iodine** | 1. Cause vomiting.<br>2. Have stomach washed out.<br>3. Give flour or starch in a paste or solution.<br>4. Give white of raw egg.<br>5. Give milk.<br>6. Give bicarbonate of soda solution.<br>7. Give laxative. |

| | |
|---|---|
| **Kerosine** | 1. Cause vomiting.<br>2. Have stomach washed out.<br>3. Give milk. |
| **Lead** | 1. Cause vomiting.<br>2. Have stomach washed out as soon as possible.<br>3. Give dose of epsom salts.<br>4. Give white of raw egg and milk.<br>5. Give charcoal tablets. |
| **Lysol** | 1. Cause vomiting.<br>2. Give milk.<br>3. Give raw eggs, jello, gelatin.<br>4. Gargle with solution of bicarbonate of soda. |
| **Meat poisoning** | 1. Cause vomiting.<br>2. Have stomach washed out as soon as possible.<br>3. Give enema with soap suds and water.<br>4. Give large dose of castor oil.<br>5. Give charcoal tablets. |
| **Mercury** | 1. Wash out the mouth with sodium perborate solution or other available mouth wash.<br>2. Cause vomiting.<br>3. Have stomach washed out as soon as possible.<br>4. Give white of eggs and milk.<br>5. Give sugar.<br>6. Give bicarbonate of soda. |
| **Methyl alcohol** | *See* Wood alcohol poisoning. |
| **Morphine** | 1. Cause vomiting.<br>2. Have stomach washed out.<br>3. Give strong tea or coffee.<br>4. Give charcoal tablets.<br>5. Apply artificial respiration. |
| **Mushrooms** | 1. Cause vomiting.<br>2. Have stomach washed out as soon as possible.<br>3. Give starch or flour paste.<br>4. Give charcoal tablets.<br>5. Give strong tea. |
| **Narcotics** | 1. Apply artificial respiration.<br>2. Cause vomiting.<br>3. Give strong coffee or tea.<br>4. Give charcoal tablets. |
| **Nicotine** | 1. Have stomach washed out.<br>2. Give any sedative medication available.<br>3. Give charcoal tablets. |
| **Opium** | *See* Morphine poisoning. |

| | |
|---|---|
| **Phenol** | *See* Acid poisoning. |
| **Phosphorus** | 1. Cause vomiting.<br>2. Have stomach washed out as soon as possible.<br>3. Give large dose of epsom salts.<br>4. Crive dose of bicarbonate of soda.<br>5. *Do NOT* give milk or eggs. |
| **Poison ivy or poison oak** | 1. Wash thoroughly with soap and water immediately after contact.<br>2. Wash with rubbing alcohol to relieve itching. |
| **Snake bite** | 1. Immediate sucking out of wound.<br>2. Criss-cross incision with knife in area of bite.<br>3. Place tourniquet above the site of the bite. Release every 20 minutes for a few minutes in order to permit some circulation to return.<br>4. Keep patient as quiet and still as possible. |
| **Strychnine** | 1. Cause vomiting.<br>2. Have stomach washed out as soon as possible.<br>3. Give any sedative available.<br>4. Give moderate dose of alcoholic beverage.<br>5. Apply artificial respiration if breathing is poor. |
| **Sulfur** | 1. Apply artificial respiration.<br>2. Give salt water to drink. |
| **Tobacco** | *See* Nicotine poisoning. |
| **Wood alcohol** (methyl alcohol) | 1. Cause vomiting.<br>2. Have stomach washed out.<br>3. Keep body warm.<br>4. Apply artificial respiration if necessary.<br>5. Give strong coffee. |
| **Zinc** | 1. Cause vomiting.<br>2. Have stomach washed out.<br>3. Give white of egg and milk.<br>4. Give strong tea. |

# COMMONLY ENCOUNTERED INTESTINAL PARASITIC INFECTIONS

| Condition | Causative Organism (Synonyms or Varieties) | Geographic Distribution | Sourse of Infection | Portal of Entry (& Stage) |
|---|---|---|---|---|
| **Round worms** Ascariasis | *Ascaris lumbricoides* (Giant intestinal round worm) | Cosmopolitan, more common in warm, moist climates | Fecal contamination of soil (eggs) Contaminated vegetables | Mouth (embryonated eggs) |
| Hookworm infection | a) *Ankylostoma duodenale* (Old world type) b) *Necator americanus* (Tropical type) | a)Temperate & warm, moist climates b) Warm, moist climates | Fecal contamination of soil (larvae) | Skin, usually feet, possibly mouth (filariform larvae) |
| Strongyloidiasis | *Strongyloides stercoralis* (Threadworm) | Southern USA, moist tropics | Fecal contamination of soil (larvae) | Skin, usually feet (filiform larvae) |
| Trichuriasis | *Trichuris trichura* (Whipworm) | Warm, moist climates Uncommon in USA | Fecal contamination of soil (eggs) | Mouth (embryonated eggs) |
| Entrobiasis | *Entrobius vermicularis* (*Oxyuris vermicularis;* pinworm, seatworm) | Cosmopolitan, especially in children | Eggs from contaminated fomites Anus - finger mouth | Mouth (embryonated eggs) |
| **Tapeworms** Dwarf Tapeworm infection | *Hymenolepis nana* | Southern USA, in children Cosmopolitan | Eggs contaminating environment | Mouth (eggs) |
| Beef Tapeworm infection | *Taenia saginata* | Cosmopolitan | Poorly cooked or raw infected beef | Mouth (cysticercus larvae in infected beef) |
| Pork Tapeworm infection | *Taenia solium* | Rare in USA; common in Latin America, Asia, former USSR, E. Europe | Poorly cooked infected pork | Mouth (cysticercus larvae in infected pork) |
| Fish Tapeworm infection | *Diphyllobothrium latum* | Cosmopolitan | Infected fresh-water fish | Mouth (larvae in infected fresh-water fish flesh) |

| Most Common Symptoms | Diagnostic Findings | Therapeutic Agents | Remarks |
|---|---|---|---|
| Bronchial symptoms, eosinophilia (larval stage)<br>Colick pains, "acute abdomen" | Immature eggs in stool<br>Worms evacuated in stool, occasionally vomited | Pyrantel pamoate<br>Mebendazole | May block intestine, biliary or pancreatic duct |
| Abdominal pain, anemia, cardiac insufficiency, retarded growth | Immature eggs in stool | Pyrantel pamoate<br>Mebendazole | Prophylaxis: Use sanitary latrines, wear shoes, treat infected persons |
| Radiating pain in pit of stomach, diarrhea | Larvae in stool<br>Larvae in duodenum | Thiabendazole | Prophylaxis: as for hookworm |
| Diarrhea, abdominal pain, anemia, weight loss | Immature eggs in stool | Mebendazole | May produce dysentric syndrome or acute appendicitis; rectal prolapse in children |
| Perianal & perineal pruritus | Eggs in perianal swabs; adult worms per anum | Pyrantel pamoate<br>Mebendazole | Often involves entire family |
| Diarrhea, abdominal discomfort, in massive infections in children | Eggs in stool | Niclosamide<br>Paromomycin | May be symptomless |
| Usually asymptomatic, anal passage of proglottids, abdominal distress, "acute appendix" | Proglottids of adult worms in stools; eggs near anus | Niclosamide<br>Paromomycin | May be symptomless<br>Prophylaxis: Thoroughly cook all suspected beef |
| Similar to *T. saginata* | Eggs and proglottids of adult worms in stool; eggs near anus | Niclosamide<br>Paromomycin | May be symptomless<br>Ingested eggs may produce human cysticercosis<br>Prophylaxis: Thoroughly cook all pork in infected areas |
| Mild GI symptoms; may cause pernicious anemia | Immature eggs in stools | Niclosamide<br>Paromomycin | May be symptomless<br>Prophylaxis: Thoroughly cook or freeze fresh-water fish |

| Condition | Causative Organism (Synonyms or Varieties) | Geographic Distribution | Sourse of Infection | Portal of Entry (& Stage) |
|---|---|---|---|---|
| Sparganosis | *Diphyllobothrium mansoni* | Cosmopolitan | a) Drinking water containing infected cyclops (primary host)<br>b) Direct contact with flesh of intermediate host | a) Usually mouth (larval stage)<br>b) Skin |
| Echinococcosis | *Echinococcus granulosus* | Sheep-raising areas of the world | Canine feces | Mouth (eggs) |
| **Protozoa**<br>Amebiasis | *Entamoeba histolytica* | Cosmopolitan; common in warm, moist climates | Feces-contaminated water, food, fomites | Mouth (cyst) |
| Giardiasis | *Giardia lamblia* | Cosmopolitan | Human feces | Mouth (cyst) |
| **Flukes**<br>Intestinal | a) *Fasciolepsis buski*<br>b) *Heterophyes*; *Metagonimus* | Orient and tropics | a) Vegetation<br>b) Fresh-water fish | Mouth (encysted metacercarial larva) |
| Hepatic | a) *Fasciola hepatica* (sheep liver fluke)<br>b) *Clonorchis sinensis* | a) Cosmopolitan in sheep-raising countries<br>b) Orient | a) Watercress containing metacercarial cysts)<br>b) Fresh-water fish | a) mouth (encysted metacercarial larva)<br>b) mouth (encysted larva) |
| Pulmonary | *Paragonimus westermani* (Oriental lung fluke) | a) Africa<br>b) Orient extensive foci<br>c) Latin America | Crabs or crayfishes containing metacercarial cysts | Mouth (encysted metacercarial larvae) |
| Blood (Schisto-somiasis) | a) *Shistosoma japonicum*<br>b) *Schistosoma mansoni*<br>c) *Schistosoma haematobium* | a)Orient<br>b) Africa, Latin America<br>c) Africa, Near East | Infested water containing fork-tailed larvae from snail hosts | Skin (active fork-tailed cercariae) |

| Most Common Symptoms | Diagnostic Findings | Therapeutic Agents | Remarks |
|---|---|---|---|
| Inflammed subcutaneous tissue containing sparganum larva | Sparganum larva in subcutaneous tissues | Surgical excision | Adult worm in intestine of various nonhuman mammals |
| Abdominal mass, pain, pulmonary "coin lesions", cough, hemoptysis | Compatible history, liver or lung cyst, positive serology | Surgical excision | Patients with small calcified hepatic cysts & Alaskan variety pulmonary cyst require surgery only if symptomatic |
| a) Intestinal<br>1. Mild<br>2. Dysentery<br><br>b) Amebic abscess | Trophozoite stage or cyst in stool | a) 1. Metronidazole, Diiodohydroxyquin, or Diloxanide furoate<br>2. Metronidazole & Diiodohydroxyquin + Emetine or Dehydroemetine<br>b) Metronidazole or Emetine & Chloroquin phosphate | Amebiasis may be asymptomatic in individuals or populations |
| Mucous diarrhea, abdominal pain, weight loss | Vegetative stage or cyst in stool | Metronidazole<br>Quinacrine | Prevalent in children in day-care centers and patients with immuno-globulin deficiencies. A cause of "traveller's diarrhea". |
| Usually asymptomatic Abdominal pain, diarrhea, at times intestinal obstruction | Eggs in stool | a) Tetrachloroethylene<br>b) Hexylresorcinol | Primary intermediate hosts are frresh-water snails |
| Hepatic colic, cholecystiasis | a) Immature eggs in stool or biliary drainage<br>b) Eggs in stool or duodenal contents | a) Bithionol<br>b) None | a) Sheep infected in USA, but only 1 confirmed human infection<br>b) Infection in USA from imported dried or pickled fish |
| Peribronchiolar distress, with hemoptysis | Immature eggs in stool or sputum<br>Serology | Bithionol | Related species in wild mammals and hogs in USA |
| Dysentery, fibrosis of intestinal or bladder walls, hepatic fibrosis (a,b), hematuria (c) | Embryonated eggs in stool (a,b), or urine (c) | a) Antimony potassium tartarate, Niridazole<br>b,c) Niridazole, Sodium dimercaptosuccinate, Hycanthone | Related flukes cause "swimmer's itch" in bathers in USA and elsewhere |

# IDEAL WEIGHTS FOR BOYS AND GIRLS ACCORDING TO HEIGHT AND AGE

### BOYS, AGED 14 TO 19 YEARS

| HEIGHT | | AGE 14 | | 15 | | 16 | | 17 | | 18 | | | |
|---|---|---|---|---|---|---|---|---|---|---|---|---|---|
| | Cm | WEIGHT Lb | Kg | Lb | Kg | Lb | Kg | Lb | Kg | Lb | Kg | Lb | Kg |
| 4ft 6in | 137 | 72 | 33 | | | | | | | | | | |
| 4ft 7in | 140 | 74 | 34 | | | | | | | | | | |
| 4ft 8in | 142 | 78 | 35 | 80 | 36 | | | | | | | | |
| 4ft 9in | 145 | 83 | 38 | 83 | 38 | | | | | | | | |
| 4 ft 10in | 147 | 86 | 39 | 87 | 39 | | | | | | | | |
| 4 ft 11in | 150 | 90 | 41 | 90 | 41 | 90 | 41 | | | | | | |
| 5ft | 152 | 94 | 43 | 95 | 43 | 96 | 44 | | | | | | |
| 5ft 1in | 155 | 99 | 45 | 100 | 45 | 103 | 47 | 106 | 48 | | | | |
| 5ft 2in | 158 | 103 | 47 | 104 | 47 | 107 | 49 | 111 | 50 | 116 | 53 | | |
| 5ft 3in | 160 | 108 | 49 | 110 | 50 | 113 | 51 | 118 | 54 | 123 | 56 | 127 | 58 |
| 5ft 4in | 163 | 113 | 51 | 115 | 52 | 117 | 53 | 121 | 55 | 126 | 57 | 130 | 59 |
| 5ft 5in | 165 | 118 | 54 | 120 | 54 | 122 | 55 | 127 | 58 | 131 | 59 | 134 | 61 |
| 5ft 6in | 168 | 122 | 55 | 125 | 57 | 128 | 58 | 132 | 60 | 136 | 62 | 139 | 63 |
| 5ft 7in | 170 | 128 | 58 | 130 | 59 | 134 | 61 | 136 | 62 | 139 | 63 | 142 | 64 |
| 5ft 8in | 173 | 134 | 61 | 134 | 61 | 137 | 62 | 141 | 64 | 143 | 65 | 147 | 67 |
| 5ft 9in | 175 | 137 | 62 | 139 | 63 | 143 | 65 | 146 | 66 | 149 | 67 | 152 | 69 |
| 5 ft 10in | 178 | 143 | 65 | 144 | 65 | 145 | 66 | 148 | 67 | 151 | 68 | 155 | 70 |
| 5 ft 11in | 180 | 148 | 67 | 150 | 68 | 151 | 68 | 152 | 69 | 154 | 70 | 159 | 72 |
| 6ft | 183 | | | 153 | 69 | 155 | 70 | 156 | 71 | 158 | 72 | 163 | 74 |
| 6ft 1in | 185 | | | 157 | 71 | 160 | 73 | 162 | 73 | 164 | 73 | 167 | 76 |
| 6ft 2in | 188 | | | 160 | 73 | 164 | 74 | 168 | 76 | 170 | 77 | 171 | 78 |

# IDEAL WEIGHTS FOR BOYS AND GIRLS ACCORDING TO HEIGHT AND AGE

## GIRLS, AGED 14 TO 18 YEARS

| HEIGHT | | AGE 14 | | 15 | | 16 | | 17 | | 18 | | | |
|---|---|---|---|---|---|---|---|---|---|---|---|---|---|
| | Cm | WEIGHT Lb | Kg | Lb | Kg | Lb | Kg | Lb | Kg | Lb | Kg | Lb | Kg |
| 4ft 7in | 140 | 78 | 35 | | | | | | | | | | |
| 4ft 8in | 142 | 83 | 38 | | | | | | | | | | |
| 4ft 9in | 145 | 88 | 40 | 92 | 42 | | | | | | | | |
| 4 ft 10 in | 147 | 93 | 42 | 96 | 44 | 101 | 46 | | | | | | |
| 4 ft 11 in | 150 | 96 | 44 | 100 | 45 | 103 | 47 | 104 | 47 | | | | |
| 5ft | 152 | 101 | 46 | 105 | 48 | 108 | 49 | 109 | 49 | 111 | 50 | | |
| 5ft 1in | 155 | 105 | 48 | 108 | 49 | 112 | 51 | 113 | 51 | 116 | 53 | | |
| 5ft 2in | 158 | 109 | 49 | 113 | 51 | 115 | 52 | 117 | 53 | 118 | 54 | | |
| 5ft 3in | 160 | 112 | 51 | 116 | 53 | 117 | 53 | 119 | 54 | 120 | 55 | | |
| 5ft 4in | 163 | 117 | 53 | 119 | 54 | 120 | 54 | 122 | 55 | 123 | 56 | | |
| 5ft 5in | 165 | 121 | 55 | 122 | 55 | 123 | 56 | 125 | 57 | 126 | 57 | | |
| 5ft 6in | 168 | 124 | 56 | 124 | 56 | 125 | 57 | 128 | 58 | 130 | 59 | | |
| 5ft 7in | 170 | 130 | 59 | 131 | 59 | 133 | 60 | 133 | 60 | 135 | 61 | | |
| 5ft 8in | 173 | 133 | 60 | 135 | 61 | 136 | 62 | 138 | 63 | 138 | 63 | | |
| 5ft 9in | 175 | 135 | 61 | 137 | 62 | 138 | 63 | 140 | 64 | 142 | 64 | | |
| 5 ft 10 in | 178 | 136 | 62 | 138 | 63 | 140 | 64 | 142 | 64 | 144 | 65 | | |
| 5 ft 11 in | 180 | 138 | 63 | 140 | 64 | 142 | 64 | 144 | 65 | 145 | 66 | | |

# DESIRABLE WEIGHTS FOR MEN AND WOMEN, ACCORDING TO HEIGHT AND FRAME, AGES 25 TO 29

| HEIGHT (IN 1-INCH HEELS) | | WEIGHT (IN INDOOR CLOTHING) SMALL FRAME | | MEDIUM FRAME | | LARGE FRAME | |
|---|---|---|---|---|---|---|---|
| | Cm | Lb | Kg | Lb | Kg | Lb | Kg |
| MEN | | | | | | | |
| 5 ft 2in | 158 | 128-134 | 58-61 | 131-141 | 59-64 | 138-150 | 63-68 |
| 5 ft 3in | 160 | 130-136 | 59-62 | 133-143 | 60-65 | 140-153 | 64-69 |
| 5 ft 4in | 163 | 132-138 | 60-63 | 135-145 | 61-66 | 142-156 | 64-71 |
| 5ft 5in | 165 | 134-140 | 61-64 | 137-148 | 62-67 | 144-160 | 65-73 |
| 5ft 6in | 168 | 136-142 | 62-64 | 139-151 | 63-68 | 146-164 | 66-74 |
| 5ft 7in | 170 | 138-145 | 63-66 | 142-154 | 64-70 | 149-168 | 68-76 |
| 5ft 8in | 173 | 140-148 | 64-67 | 145-157 | 66-71 | 152-172 | 69-78 |
| 5ft 9in | 176 | 142-151 | 64-68 | 148-160 | 67-73 | 155-176 | 70-80 |
| 5ft 10in | 178 | 144-154 | 65-70 | 151-163 | 68-74 | 158-180 | 72-82 |
| 5ft 11in | 180 | 146-157 | 66-71 | 154-166 | 70-75 | 161-184 | 73-83 |
| 6ft | 183 | 149-160 | 68-73 | 157-170 | 71-77 | 164-188 | 74-85 |
| 6ft 1in | 185 | 152-164 | 69-74 | 160-174 | 73-79 | 168-192 | 76-87 |
| 6ft 2in | 188 | 155-168 | 70-76 | 164-174 | 74-81 | 172-197 | 78-89 |
| 6ft 3in | 191 | 158-172 | 72-78 | 167-182 | 76-83 | 176-202 | 80-92 |
| 6ft 4in | 193 | 162-176 | 74-80 | 171-187 | 78-85 | 181-207 | 82-93 |
| WOMEN | | | | | | | |
| 4ft 10in | 147 | 102-111 | 46-50 | 109-121 | 49-55 | 118-131 | 54-59 |
| 4ft 11in | 150 | 103-113 | 47-51 | 111-123 | 50-56 | 120-134 | 54-61 |
| 5ft | 152 | 104-115 | 47-52 | 113-126 | 51-57 | 122-137 | 55-62 |
| 5ft 1in | 155 | 106-118 | 48-54 | 115-129 | 52-59 | 125-140 | 57-64 |
| 5ft 2in | 158 | 108-121 | 49-55 | 118-132 | 54-60 | 128-143 | 58-65 |
| 5ft 3in | 160 | 111-124 | 50-56 | 121-135 | 55-61 | 131-147 | 59-66 |
| 5ft 4in | 163 | 114-127 | 52-58 | 124-138 | 56-62 | 134-151 | 61-68 |
| 5ft 5in | 165 | 117-130 | 53-59 | 127-141 | 58-64 | 137-155 | 62-70 |
| 5ft 6in | 168 | 120-133 | 54-60 | 130-144 | 59-65 | 140-159 | 64-72 |
| 5ft 7in | 170 | 123-136 | 56-62 | 133-147 | 60-66 | 143-163 | 65-74 |
| 5ft 8in | 173 | 126-139 | 57-63 | 136-150 | 62-68 | 146-167 | 66-76 |
| 5ft 9in | 175 | 129-142 | 58-64 | 139-153 | 63-69 | 149-170 | 68-77 |
| 5ft 10in | 178 | 132-145 | 60-66 | 142-156 | 64-70 | 152-173 | 69-78 |
| 5ft 11in | 180 | 135-148 | 61-67 | 145-159 | 66-72 | 155-176 | 70-80 |
| 6ft | 183 | 138-151 | 63-69 | 148-162 | 67-73 | 158-179 | 72-81 |

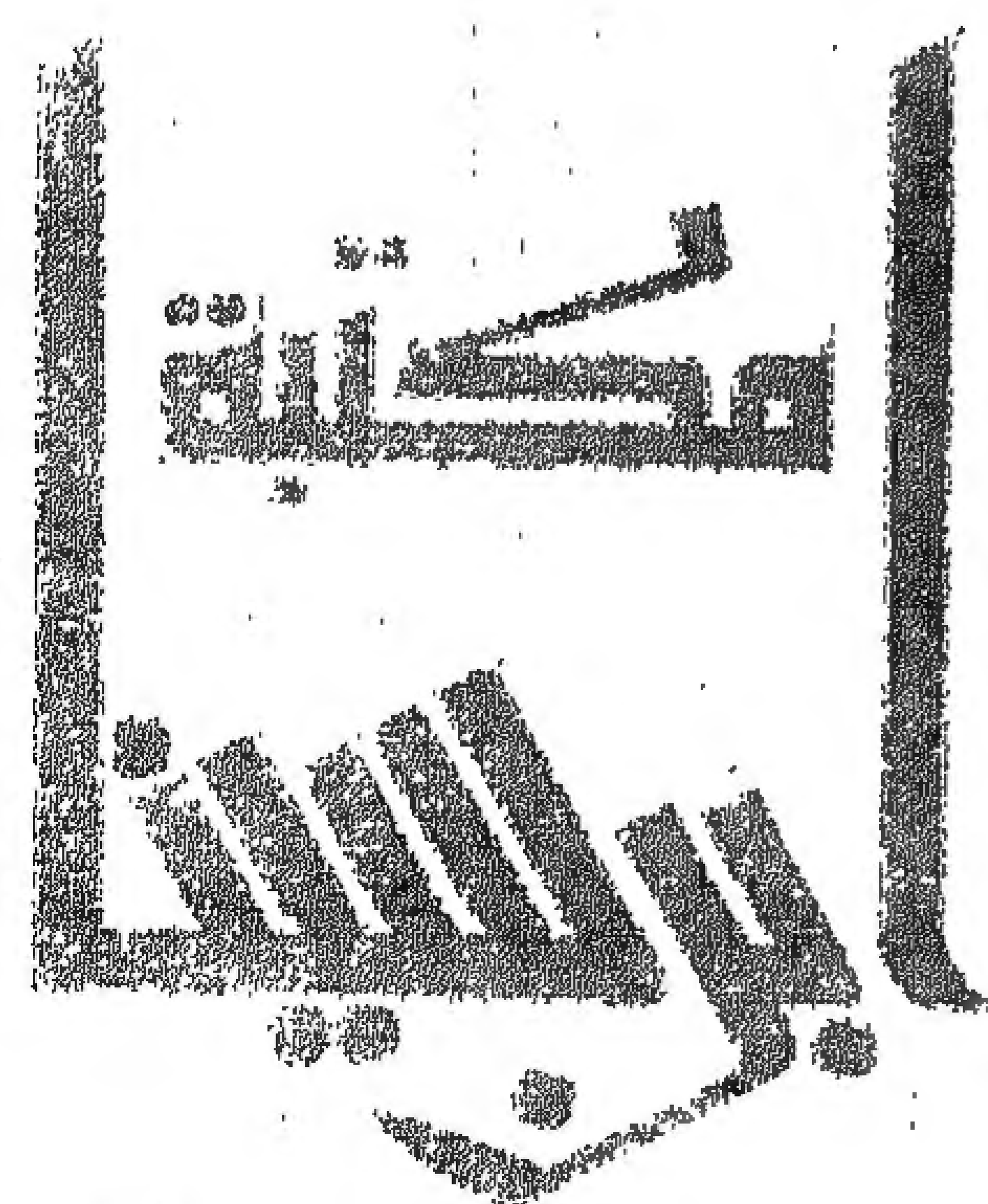
# Vitamins and Minerals

| Micronutrient | Principal Sources | Functions | Effects of Deficiency and Toxicity | Usual Therapeutic Dosage |
|---|---|---|---|---|
| Vitamin A | Fish liver oils, liver, egg yolk, butter, cream, vitamin A-fortified margarine, green leafy or yellow vegetables | Photoreceptor mechanism of retina; integrity of epithelia; Lysosome stability; glycoprotein synthesis | *Deficiency*: Night blindness, perifollicular hyperkeratosis; xerophthalmia, keratomalacia *Toxicity*: Headache; peeling of skin; hepatosplenomegaly; bone thickening | 10.000-20,000 µg (30,000-60.000 IU/day) |
| Vitamin D | Fortified milk is main dietary source; fish liver oils, butter, egg yolk, liver, ultraviolet irradiation | Calcium and phosphorus absorption; resorption, mineralization, & collagen maturation of bone; tubular reabsorption of phosphorus (?) | *Deficiency*: Rickets (tetany sometimes associated); osteomalacia *Toxicity*: Anorexia; renal failure; metastatic calcification | *Primary Deficiency*: 10-40 µg (1400-1600 IU /day) *Metabolic Deficiency*: 1-2 µg/day 1,25-$(OH)_2D_3$ or lα-$(OH)D_3$ |
| Vitamin E group | Vegetable oil, wheat germ, leafy vegetables, egg yolk, margarine, legumes | Intracellular antioxidant; stability of biologic membranes. | *Deficiency*: RBC hemolysis; creatinuria; ceroid deposition in muscle | 30-100 mg/day |
| Vitamin K (activity) Vitamin $K_1$ (phytonadione) Vitamin $K_2$ (menaquinone) | Leafy vegetables, liver, vegetable oils, intestinal flora after new-born period | Prothrombin formation; normal blood coagulation | *Deficiency*: Hemorrhage from deficient prothrombin Toxicity: kernicterus | In situations conducive to neonatal hemorrhage ,2-5 mg during labor or daily for I wk prior; .or 1-2 mg to new-born |
| Essential fatty acids (linoleic, linolenic, arachidonic acids) | Vegetable seed oils (corn, sunflower, safflower); margarines blended with vegetable oils | Synthesis of prostaglandins, membrane structure | Growth cessation, dermatosis | Up to 10 gm/day |
| Thiamine (vitamin $B_1$) | Dried yeast; whole grains; meat (especially liver); enriched cereal products; nuts; legumes; potatoes | Carbohydrate metabolism; central & peripheral nerve cell function; myocardial function | Beriberi; infantile & adult (peripheral neuropathy, cardiac failure; Wernicke-Korsakoff syndrome) | 30-100 mg/day |

| Micronutrient | Principal Sources | Functions | Effects of Deficiency and Toxicity | Usual Therapeutic Dosage |
|---|---|---|---|---|
| Riboflavin (vitamin $B_2$) | Milk, cheese, liver, meat, eggs, enriched cereal products | Many aspects of energy & protein metabolism; integrity of mucous membranes | Cheilosis; angular stomatitis; corneal vascularization; amblyopia; sebaceous dermatosis | 10-30 mg/day |
| Niacin (nicotinic acid, niacinamide) | Dried yeast, liver, meat, fish, legumes, whole-grain enriched cereal products | Oxidation-reduction reactions; carbohydrate metabolism | Pellagra (dermatosis, glossitis, GI & CNS dysfunction) | Niacinamide 100-1000 mg/day |
| Vitamin $B_6$ group (pyridoxine) | Dried yeast, liver, organ meats, whole-grain cereals, fish, legumes | Many aspects of nitrogen metabolism, e.g. transaminations, porphyrin & heme synthesis, tryptophan conversion to niacin, Linoleic acid metabolism | Convulsions in infancy; anemias; neuropathy; seborrhea-like skin lesions. Dependency states | 25-100 mg/day |
| Folic acid | Fresh green leafy vegetables, fruit, organ meats, liver, dried yeast | Maturation of RBC's; synthesis of purines & pyrimidines | Pancytopenia; megaloblastosis (especially pregnancy, infancy, malabsorption) | 1 mg/day |
| Vitamin $B_{12}$ (cobalamins) | Liver, meats (especially beef, organ meats); eggs; milk & milk products | Maturation of RBC's; neural function; DNA synthesis, related to folate coenzymes; methionine & acetate synthesis | Pernicious anemia; fish tape worm & vegan anemias; some psychiatric syndromes; nutritional amblyopia. Dependency state | In pernicious anemia 50 μg/day IM first 2 wk, 100 μg twice /wk next 2 mo, thereafter 100 μg/mo |
| Biotin | Liver, kidney, egg yolk, yeast, cauliflower, nuts, legumes | Carboxylation & decarboxylation of oxalacetic acid; amino acid & fatty acid metabolism | Dermatitis, glossitis Dependency states | 150-300 μg/day |
| Vitamin C (ascorbic acid) | Citrus fruits, tomatoes, potatoes, cabbage, green peppers | Essential to osteoid tissue; collagen formation; vascular function; tissue respiration & wound healing | Scurvy (hemorrhages, loose teeth, gingivitis) | 100-1000 mg/day |

| Micronutrient | Principal Sources | Functions | Effects of Deficiency and Toxicity | Usual Therapeutic Dosage |
|---|---|---|---|---|
| Sodium | Wide distribution- beef, sardines, cheese, green olives, corn bread, potato chips, sauercraut | Acid-base balances; osmotic pressure; pH of blood; muscle contractility; nerve transmission; sodium pumps | *Deficiency*: Hyponatremia<br>*Toxicity*: Hypernatremia; confusion, coma | |
| Potassium | Wide distribution- whole and skim milk, bananas, prunes, raisins | Muscle activity; nerve transmission; intra-cellular acid-base balance and water retention | *Deficiency*: Hypokalemia: paralysis, cardiac disturbances<br>*Toxicity*: Hyperkalemia; paralysis, cardiac disturbances | |
| Calcium | Milk and milk products, . meat, fish, eggs, cereal products, beans, fruits, vegetables | Bone and teeth formation; blood coagulation; neuromuscular irritability; muscle contractility; myocardial conduction | *Deficiency*: Hypocalcemia and tetany: neuromuscular hyperexcitability<br>*Toxicity*: Hypercalcemia; GI atony; renal failure; psychosis | 10-30 ml 10% calcium gluconate soln IV in 24 h |
| Phosphorus | Milk, cheese, meat, poultry, fish, cereals, nuts, legumes | Bone and teeth formation; acid-base balance, component of nucleic acids, energy production | *Deficiency*: Irritability; weakness; blood cell disorders; GI tract & renal dysfunction<br>*Toxicity*: Hyperphosphatemia in renal failure | Potassium acid and dibasic phosphate parenteral 600 mg (18.8 mEq)/day |
| Magnesium | Green leaves, nuts, cereal grains, seafoods | Bone and teeth formation; nerve conduction; muscle contraction; enzyme activation | *Deficiency*: Hypomagnesemia; neuromuscular irritability<br>*Toxicity*:Hypermag-nesemia; hypotension, res-piratory failure, cardiac disturbances | 2-4 ml 50% magnesium sulfate soln/day IM |
| Iron | Wide distribution (except dairy products)- soybean flour, beef, kidney, liver, beans, clams, peaches<br>Much unavailable (< 20% absorbed) | Hemoglobin, myoglobin formation, enzymes | *Deficiency*: Anemia; dysphagia; koilonychia; enteropathy<br>*Toxicity*: Hemochromatosis; cirrhosis; diabetes mellitus; skin pigmentation | Ferrous sulphate or gluconate 300 mg orally t.i.d. |

| Micronutrient | Principal Sources | Functions | Effects of Deficiency and Toxicity | Usual Therapeutic Dosage |
|---|---|---|---|---|
| Iodine | Seafoods, iodized salt, dairy products, Water variable | Thyroxine ($T_4$) & triiodothyronine ($T_3$) formation and energy control mechanisms | *Deficiency*: Simple (colloid, endemic) goitre; cretinism; deaf-mutism *Toxicity*: Occasional myxedema | 150 μg iodine/day as potassium iodide added to salt 1:10-40000 ppm |
| Fluorine | Wide distribution-tea, coffee Fluoridation of water supplies with sodium fluoride 1.0-2.0 ppm | Bone and tooth formation | *Deficiency*: Predisposition to dental caries; osteoporosis (?) *Toxicity*: Fluorosis, mottling , pitting of permannent teeth; exostosis of spin | Sodium fluoride 1.1-2.2 mg/day orally |
| Zinc | Wide distribution-vegetable sources Much unavailable | Component of enzymes and insulin; wound healing; growth | *Deficiency*: Growth retardation; hypogonadism; hypogeusia; in cirrhosis; acrodermatitis enteropathica | 30-50 mg zinc sulphate/day orally |
| Copper | Wide distribution-organ meats, oysters, nuts, dried legumes, whole-grain cereals | Enzyme component | *Deficiency*: Anemia in malnourished children; Menkes kinky hair syndrome Toxicity: Hepatolenticular degeneration; some biliary cirrhosis (?) | 0.3 mg/kg/day copper sulfate, orally |
| Cobalt | Green leafy vegetables | Part of vitamin $B_{12}$ molecule | *Deficiency*: Anemia in children (?) *Toxicity*: Beer-drinker's cardiomyopathy | 20-30- mg/day cobaltous chloride, orally |
| Chromium | Wide distribution-brewer's yeast | Part of glucose tolerance factor (GTF) | *Deficiency*: Impaired glucose tolerance in malnourished children: some diabetics (?) | |


مكتبة
ابن سينا


مكتبة
ابن سينا

قاموس

# ابن سينا الطبي

# IBN SINA'S MEDICAL DICTIONARY

